

Ošetření svalů na dolní končetině

Mm. interossei dorsales



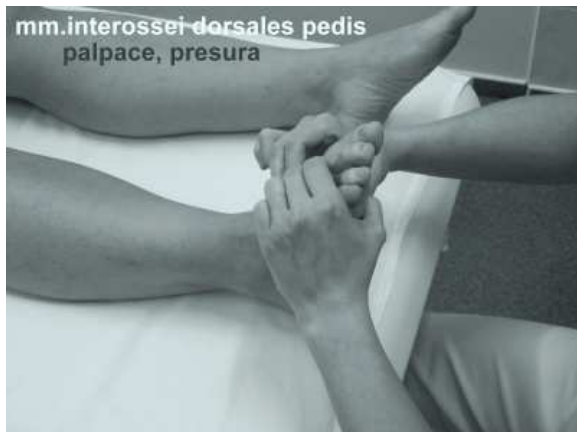

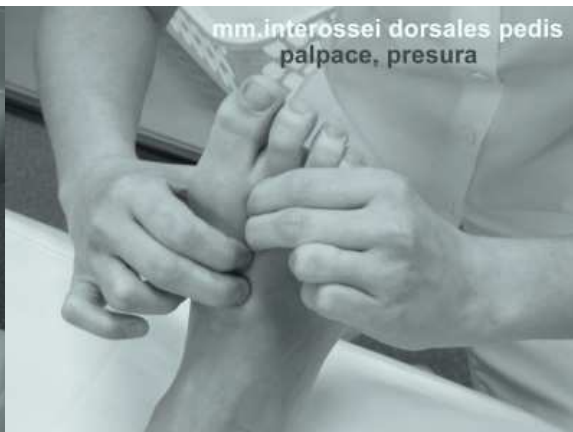

Mm. interossei plantares



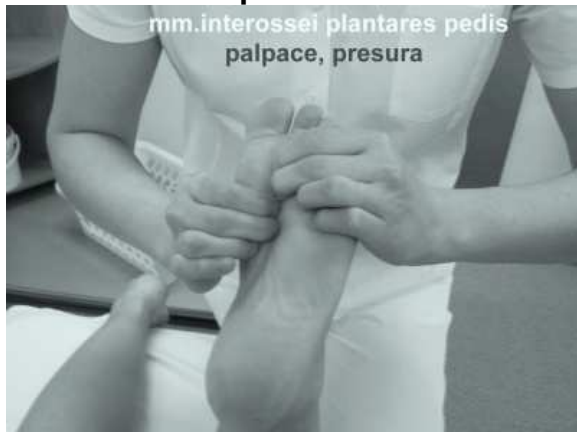

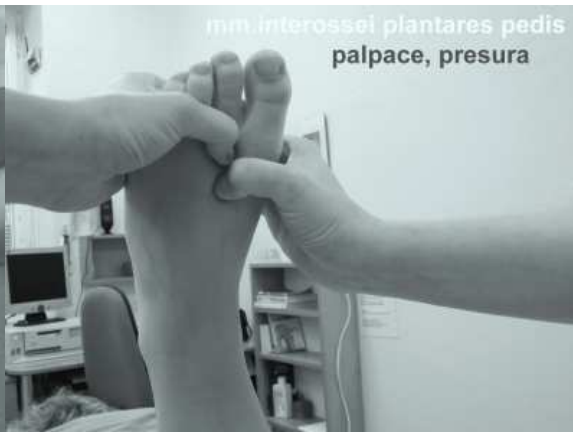

Mm. lumbricales



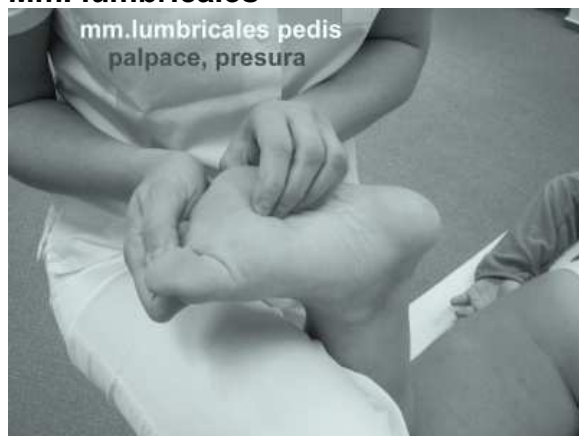

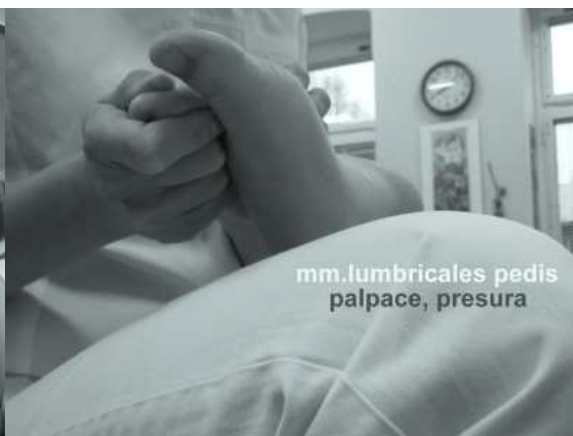

M. flexor hallucis brevis



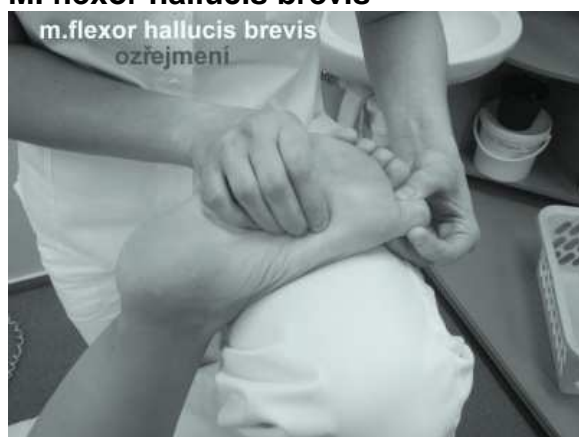

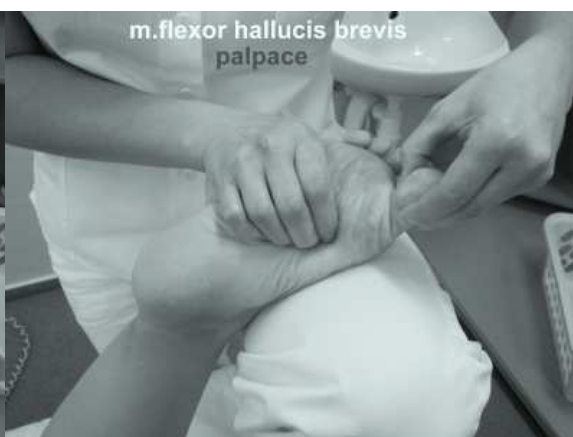

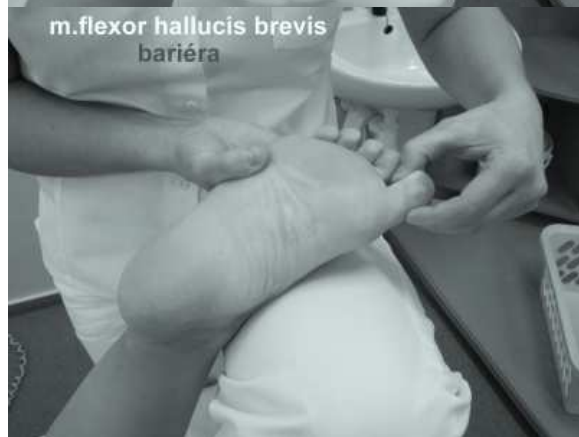

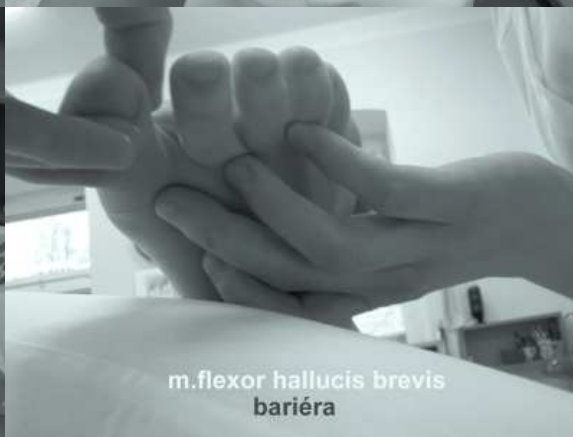

M. abductor hallucis



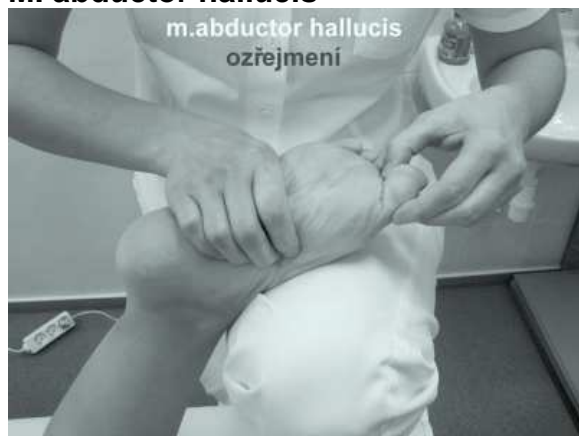

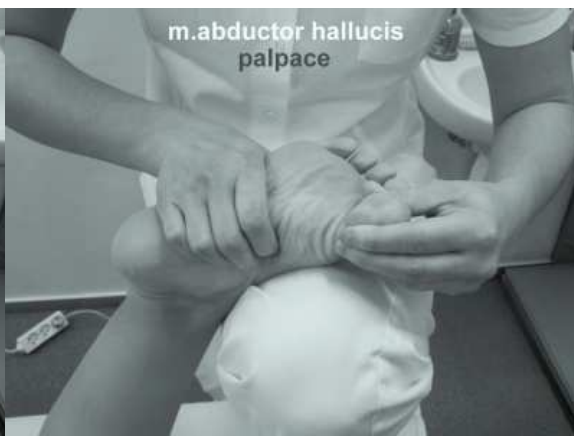

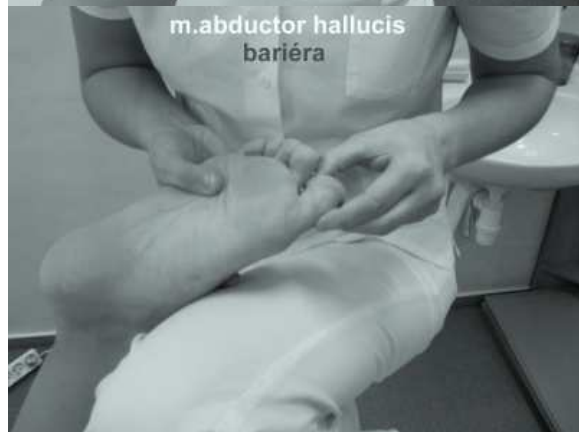

M. adductor hallucis



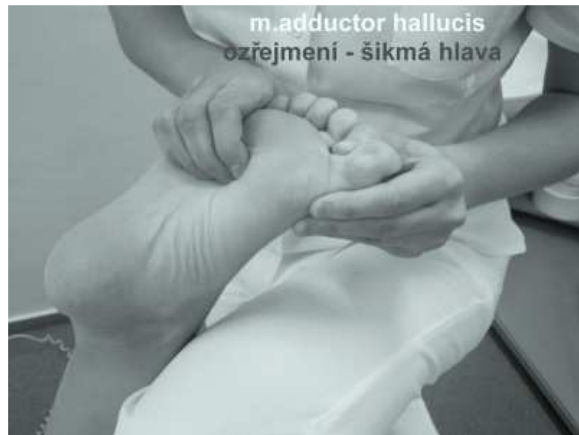

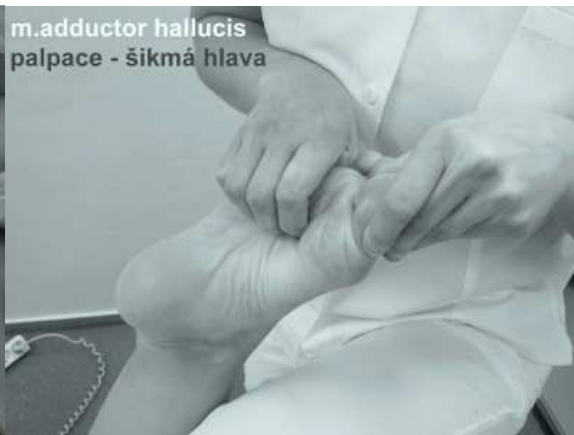

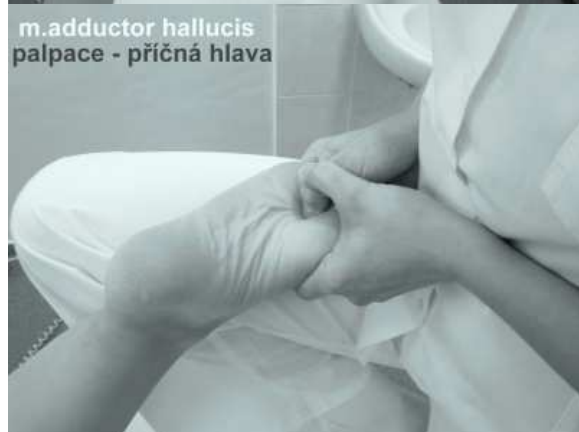

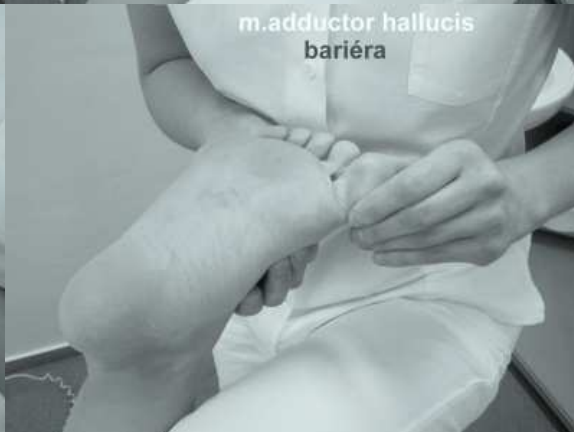

M. flexor digitorum brevis



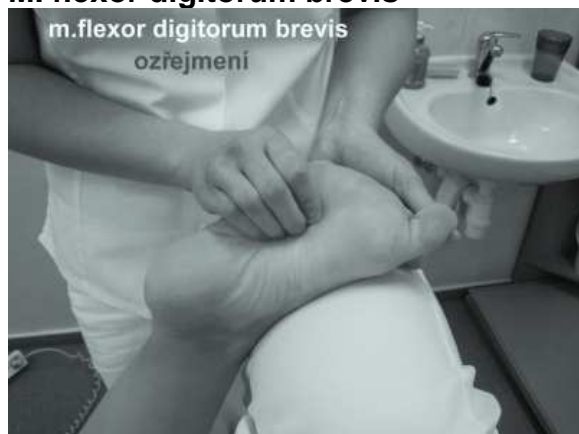

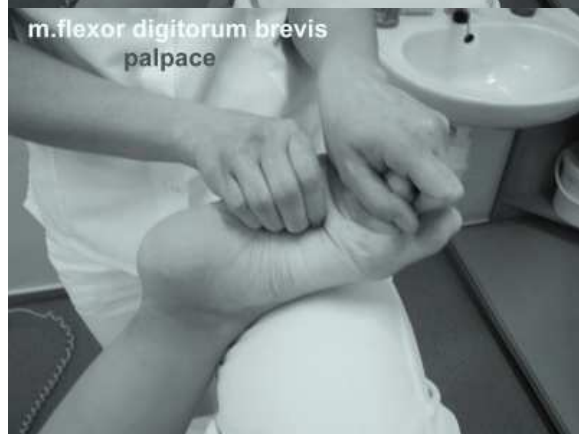

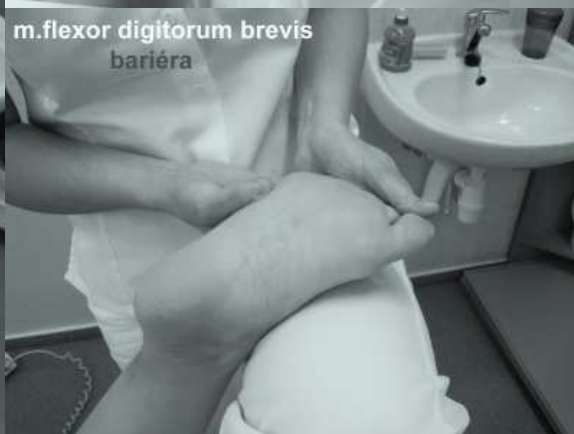

M. quadratus plantae



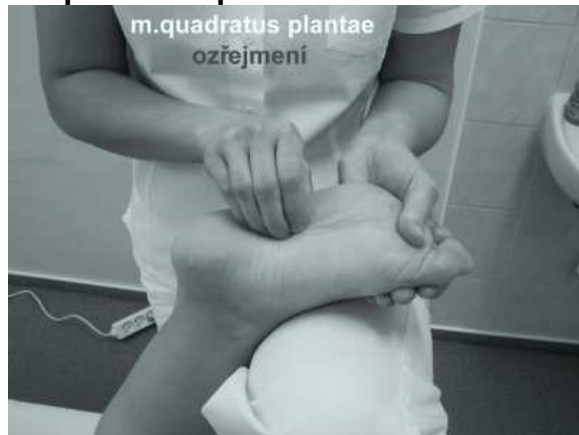

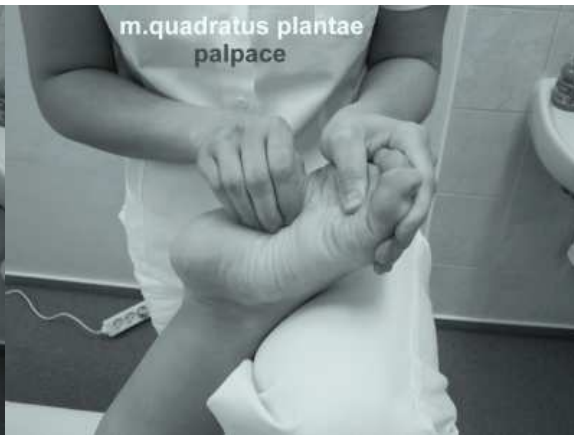

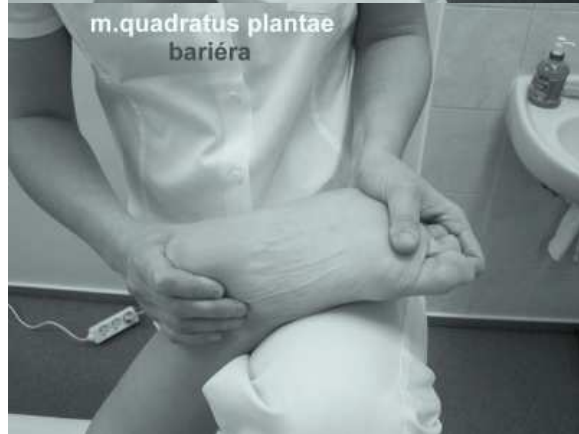

M. extensor hallucis brevis



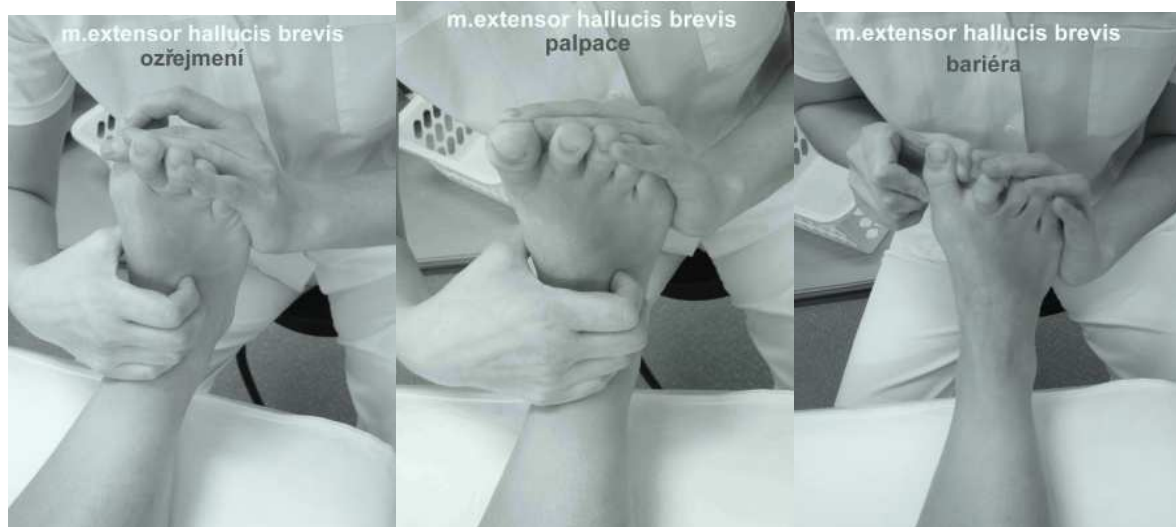

M. extensor digitorum brevis



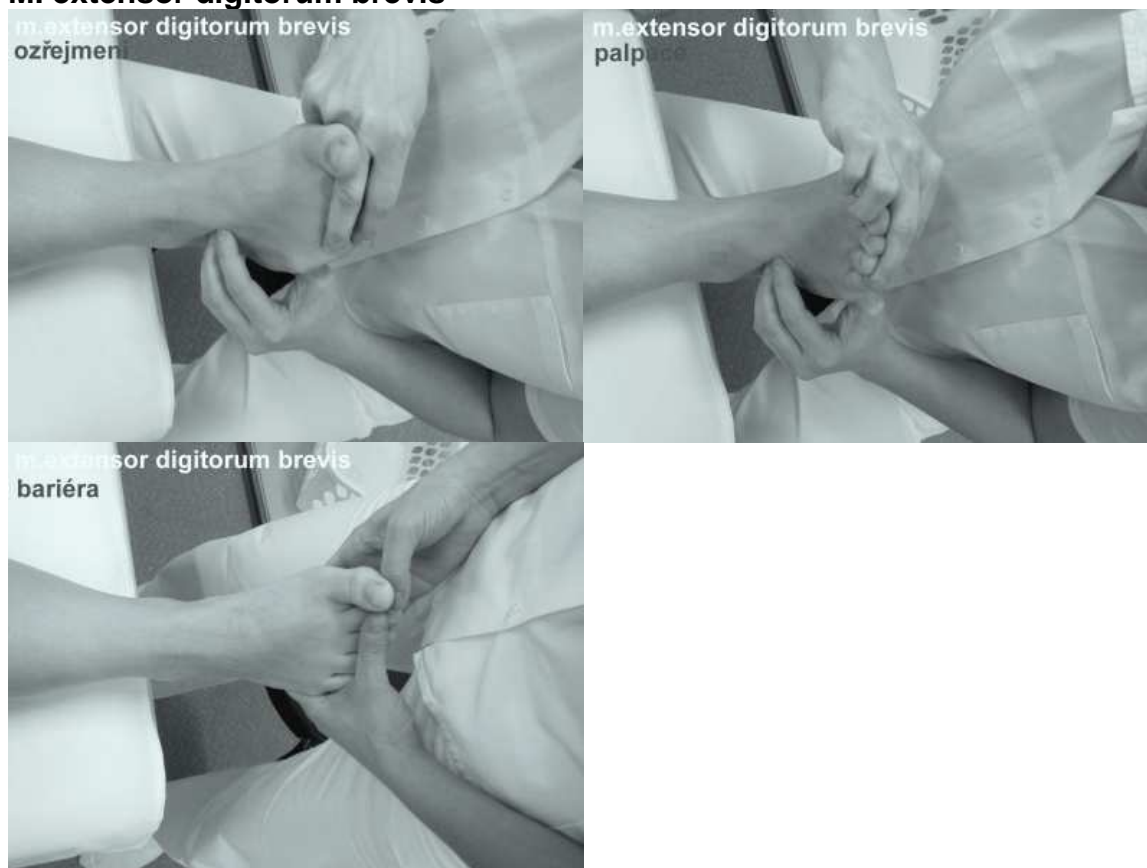

M. tibialis anterior



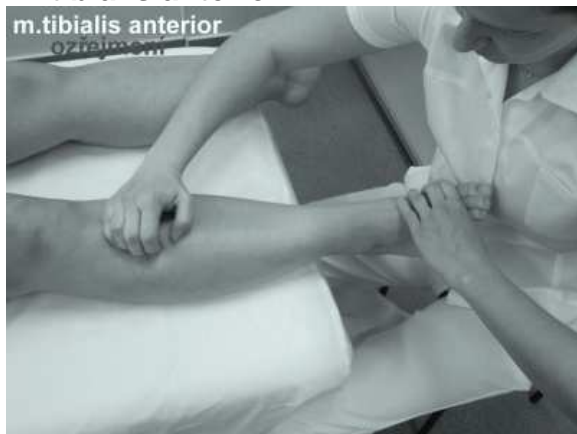

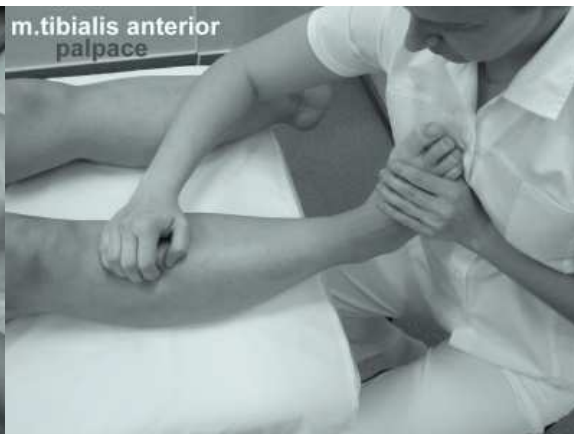

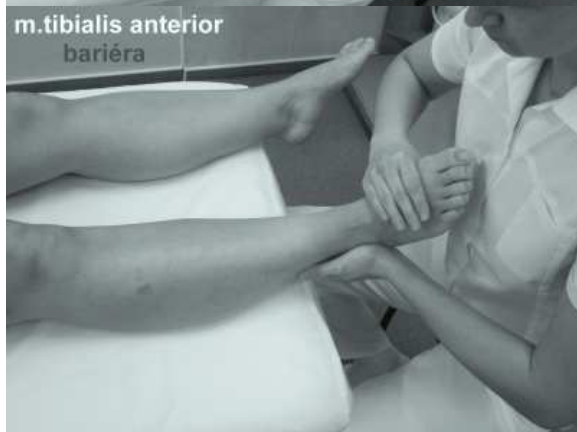

M. extensor hallucis longus



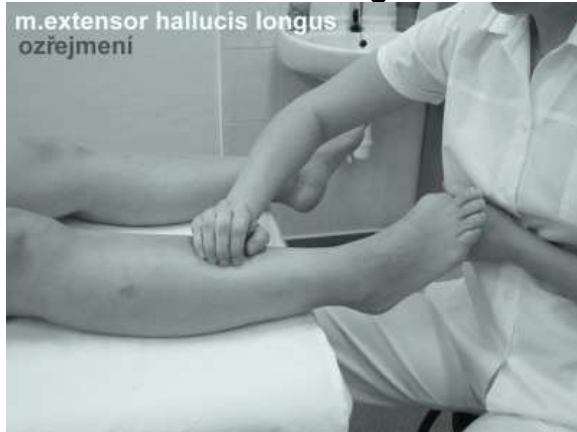

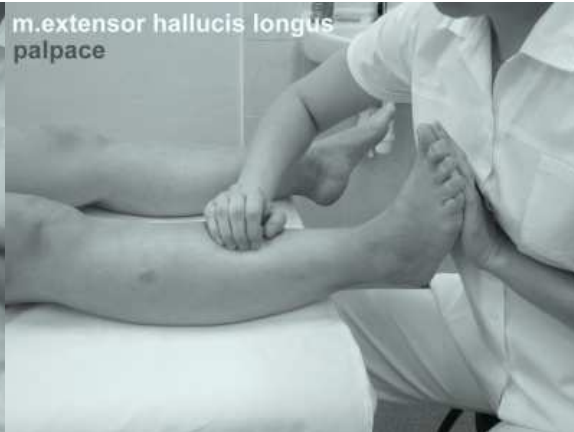

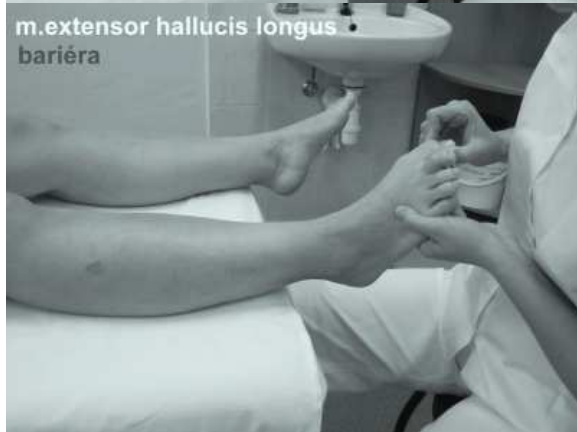

M. extensor digitorum longus



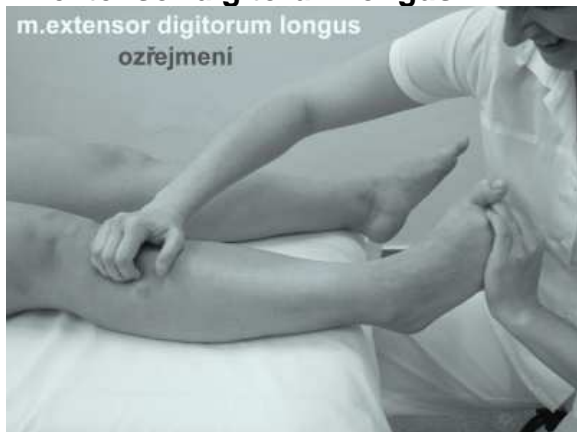

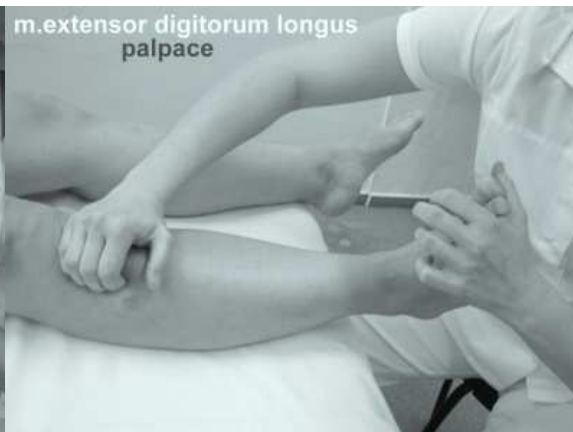

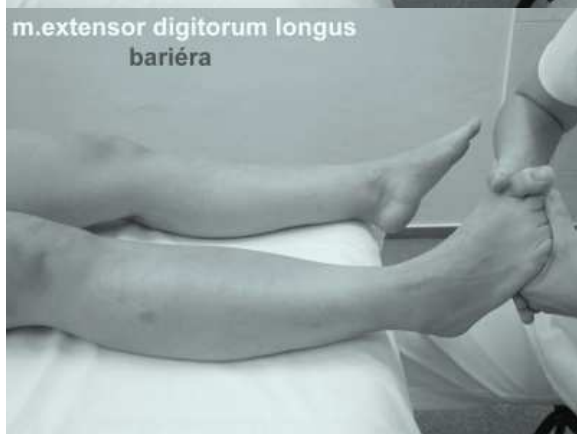

M. flexor digitorum longus



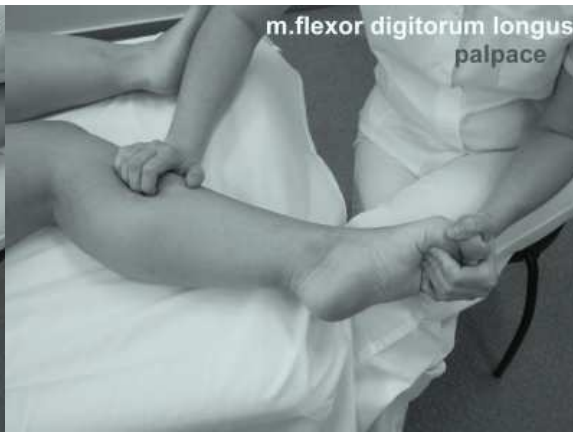

M. flexor hallucis longus



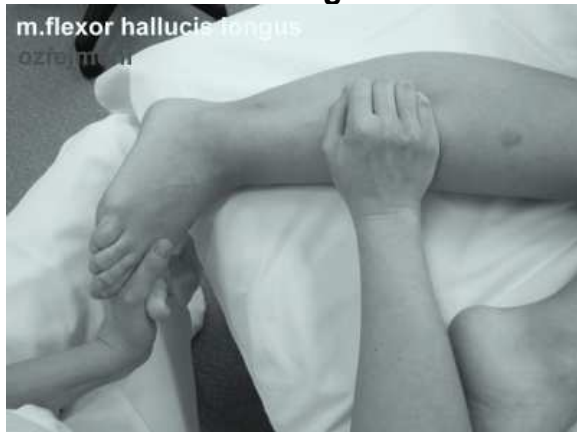

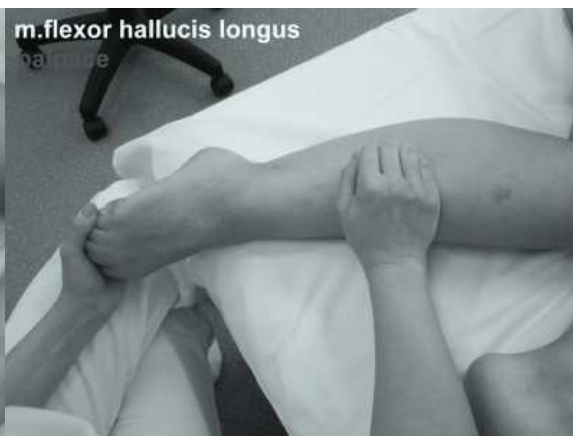

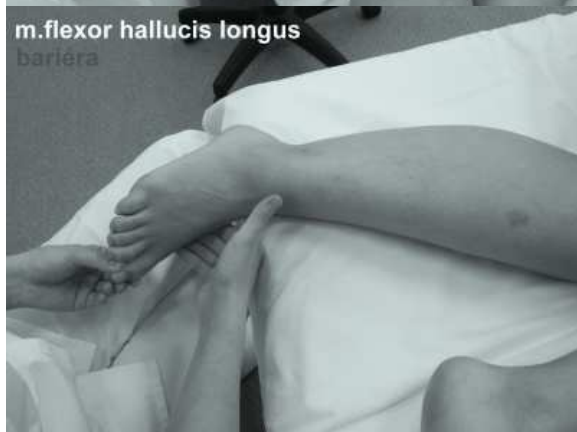

M. peroneus longus



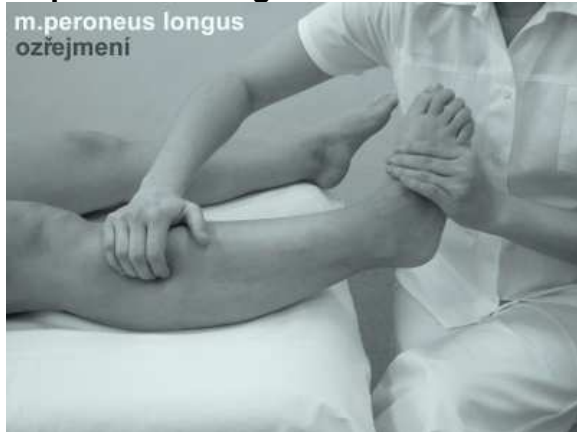

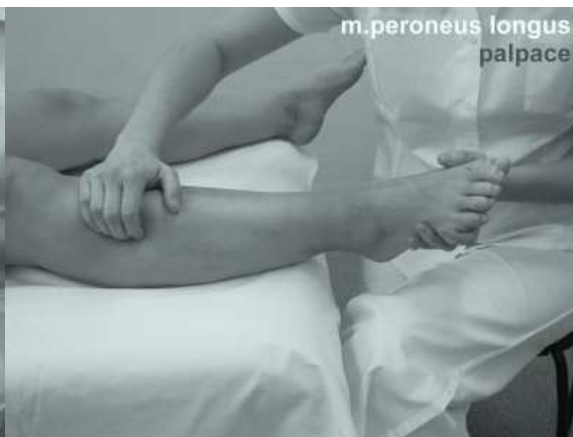

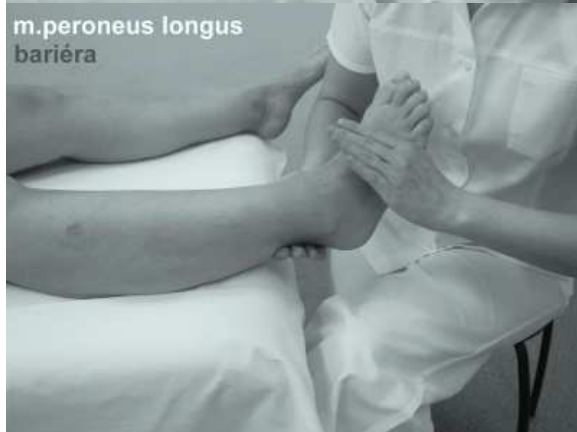

M. peroneus brevis



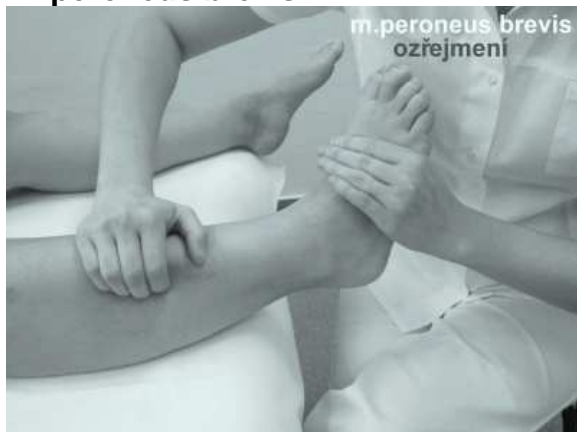

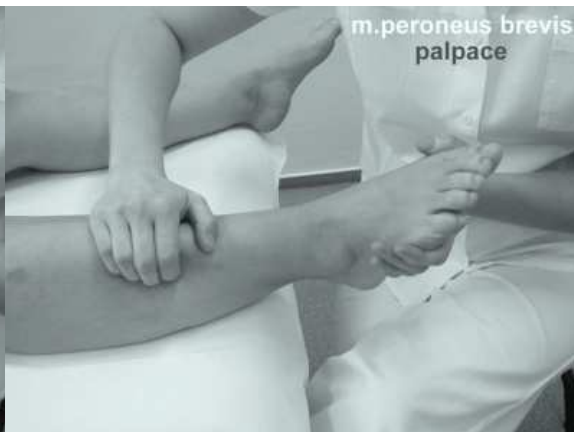

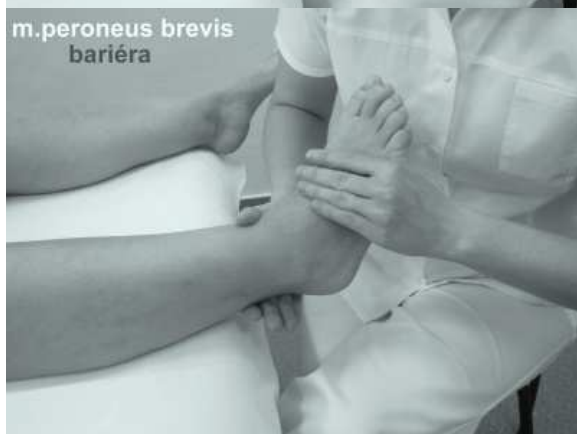

M. gastrocnemius



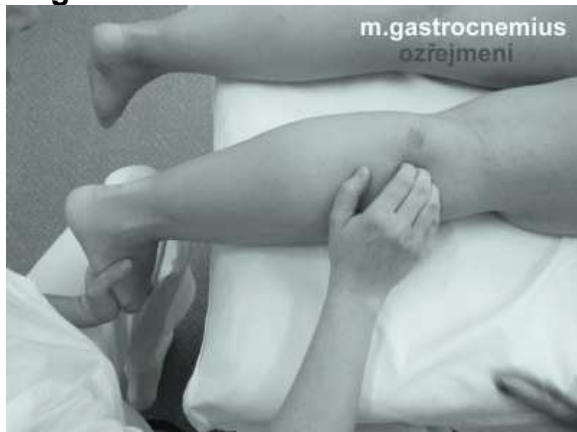

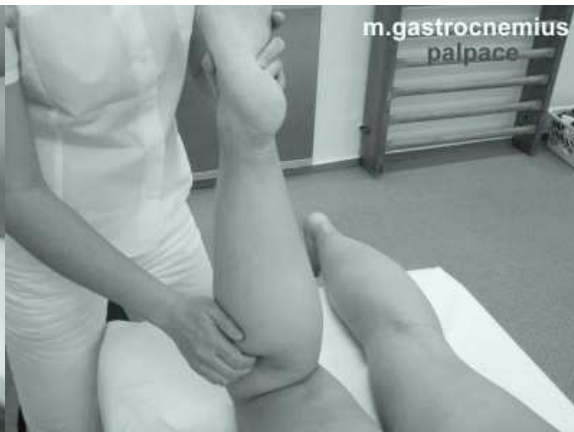

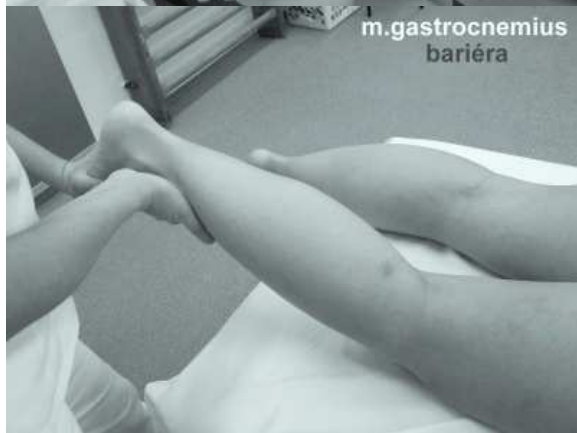

M. soleus



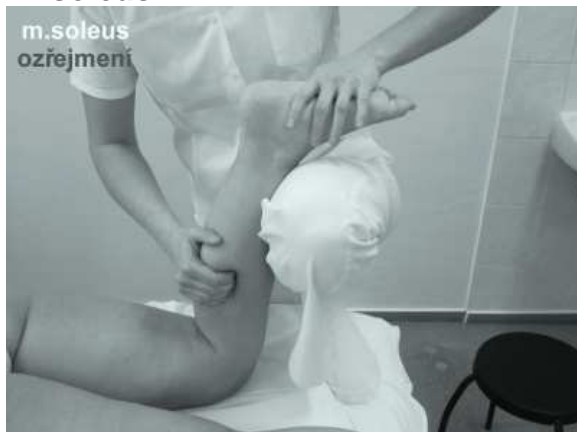

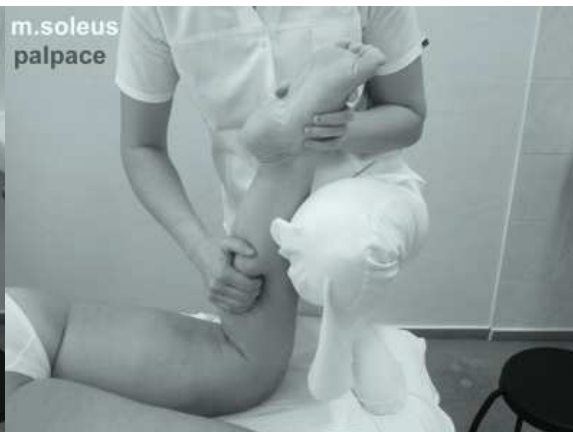

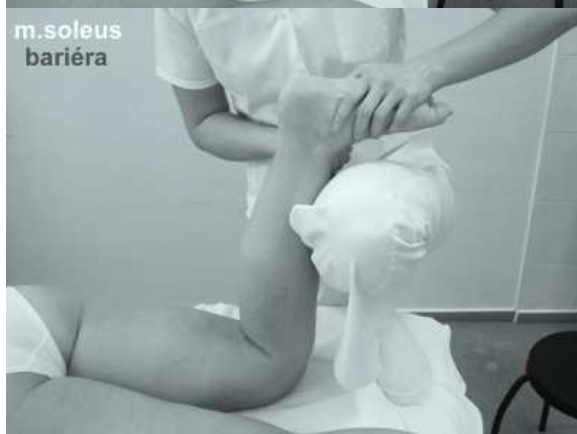

M. popliteus



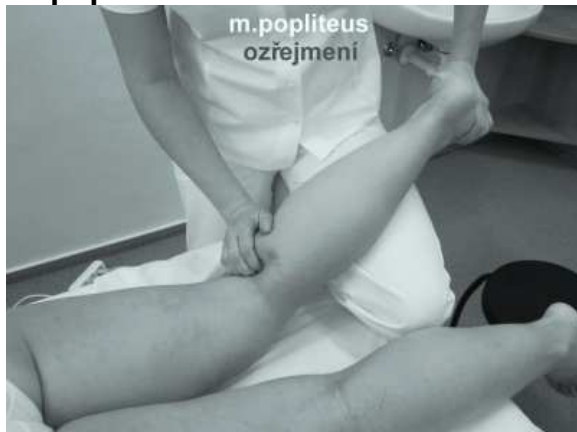

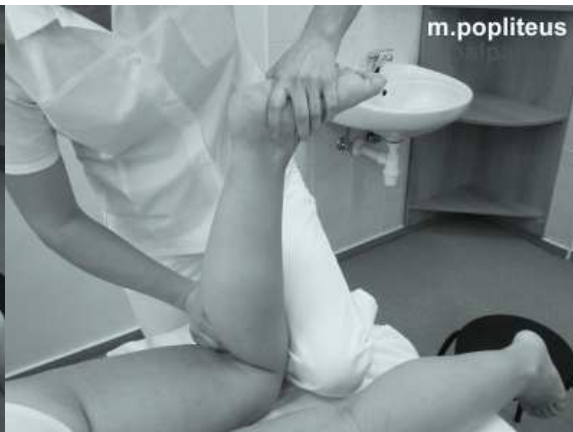

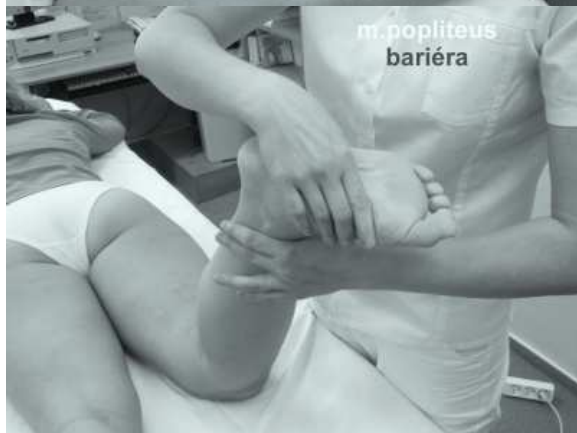

M. biceps femoris



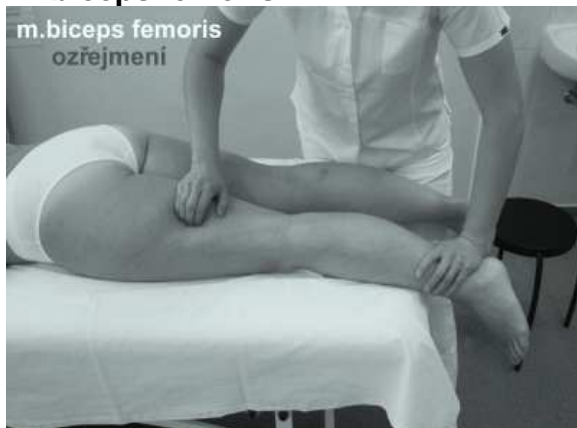

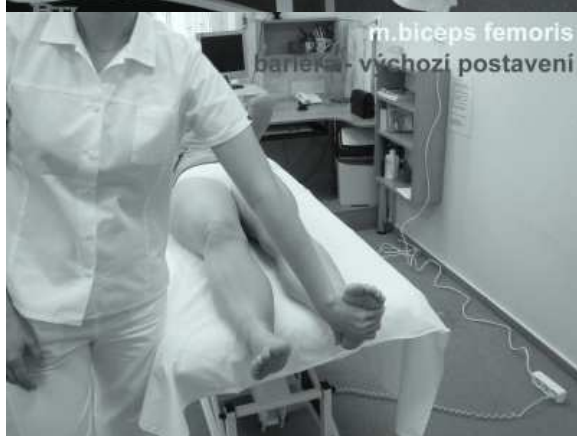

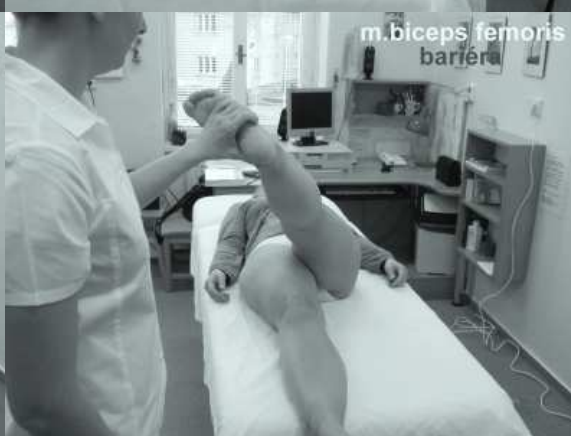

Semisvaly



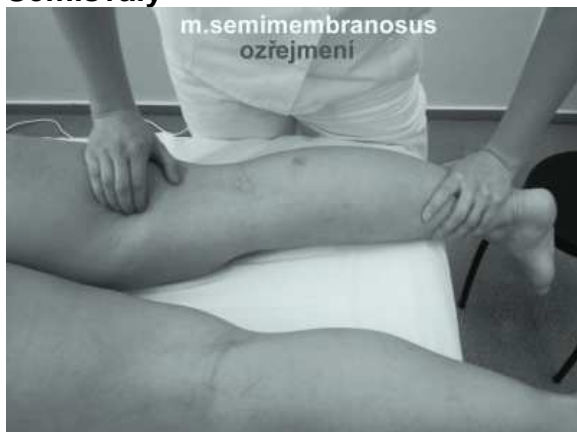

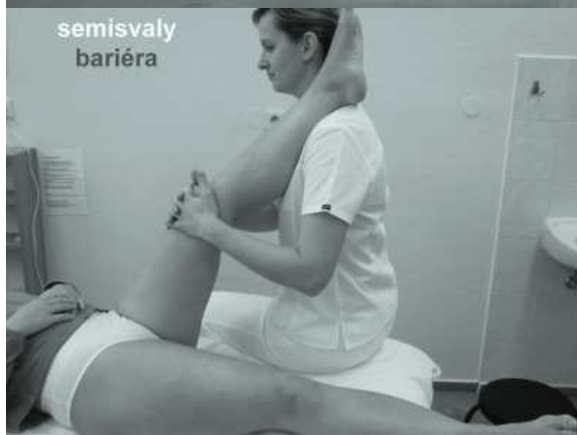

M. tensor fasciae latae



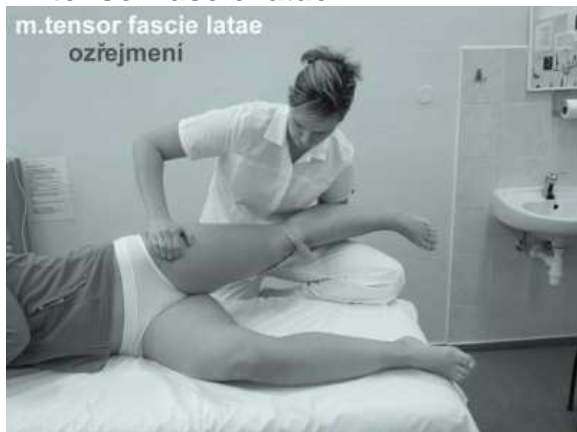

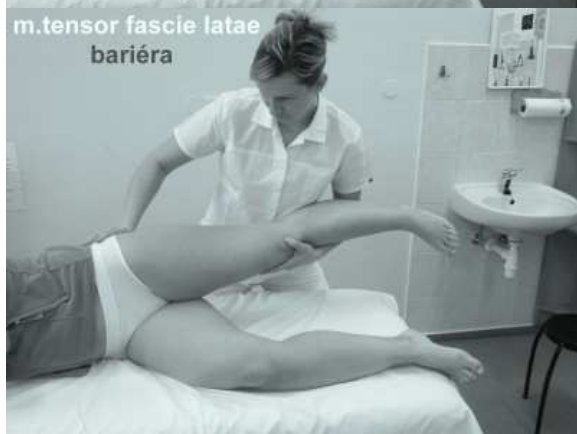

M. quadriceps femoris



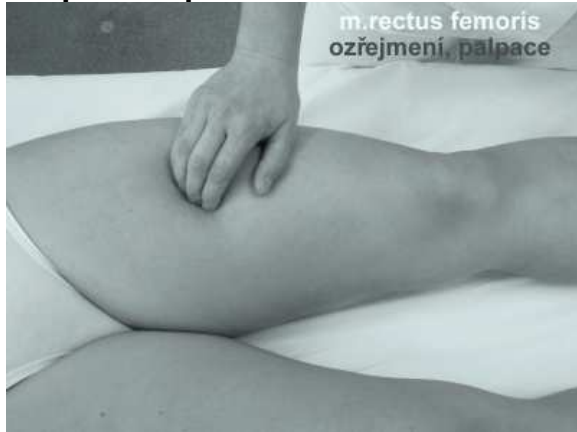

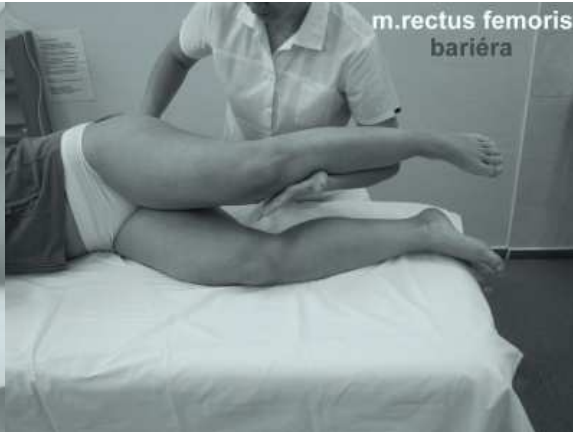

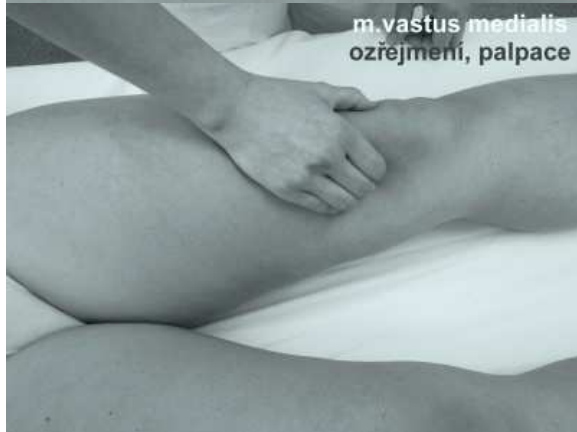

M. adductor magnus



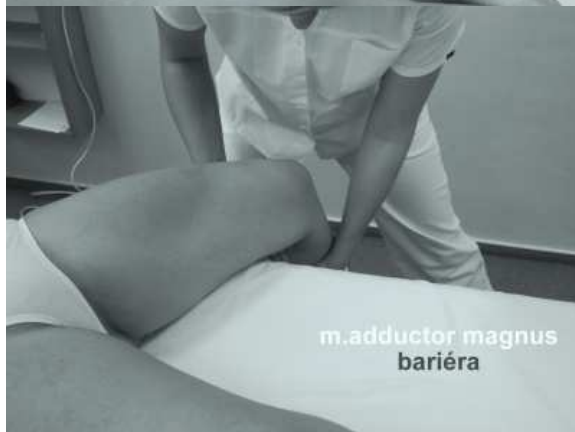

M. adductor longus et brevis



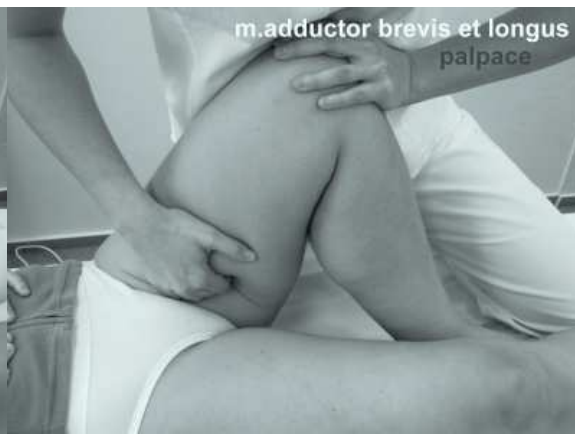

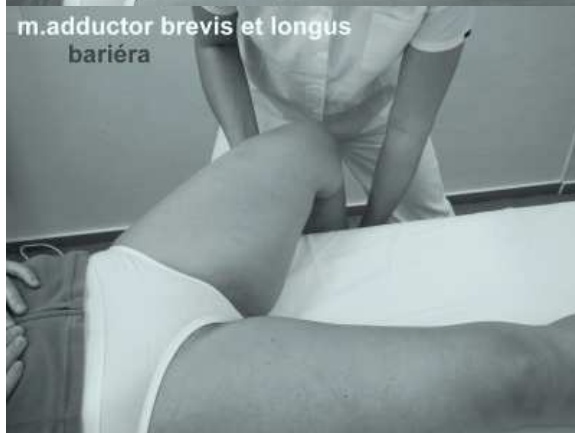

M. gracilis



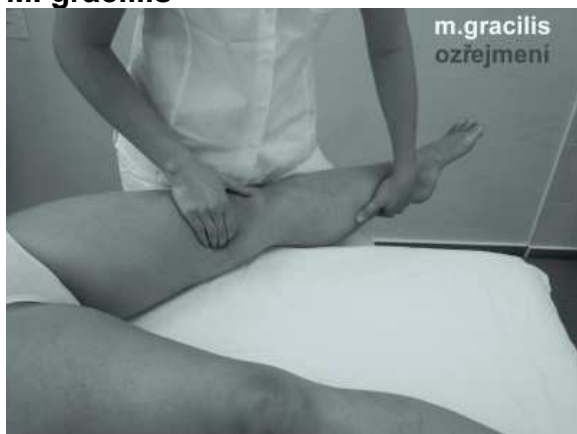

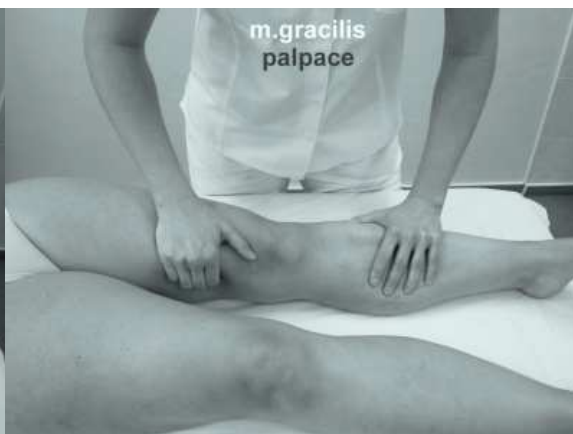

M. gluteus maximus



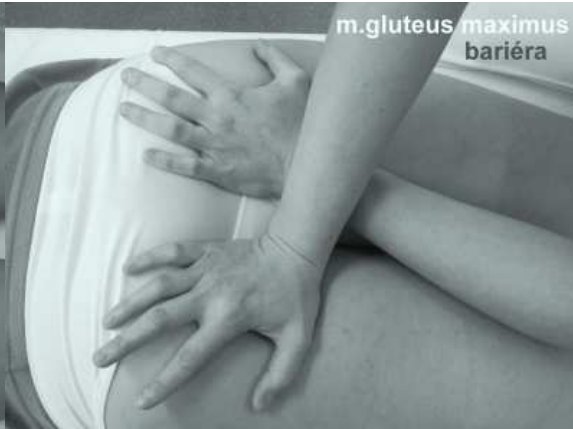

M. gluteus medius



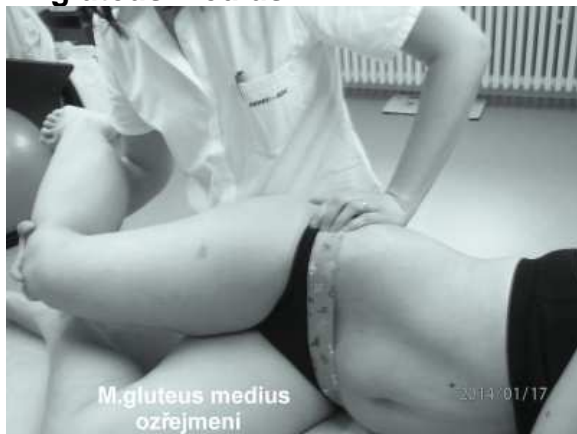

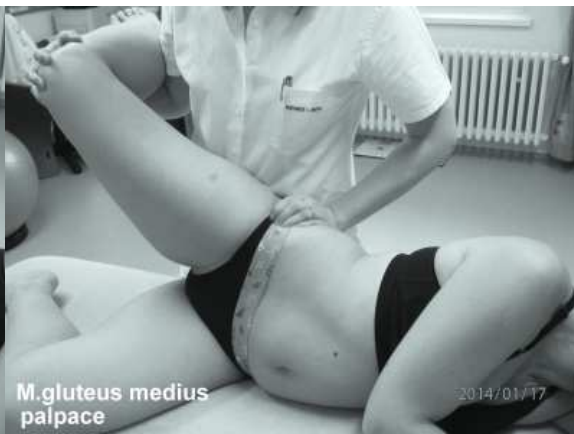

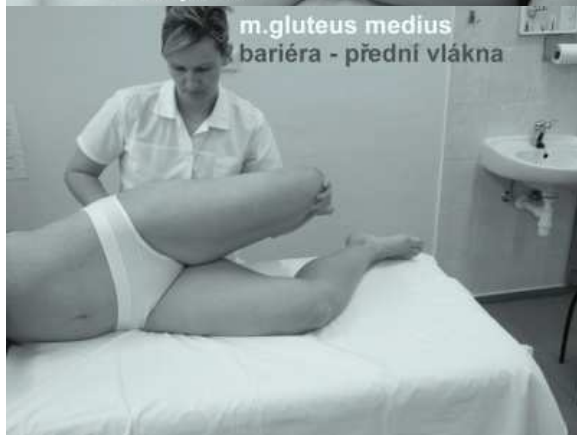

M. gluteus minimus



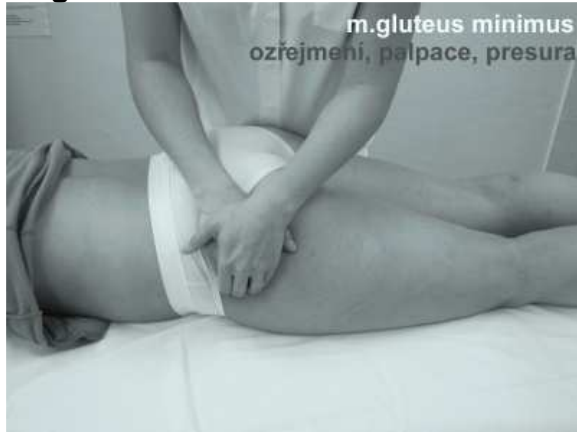

M. piriformis



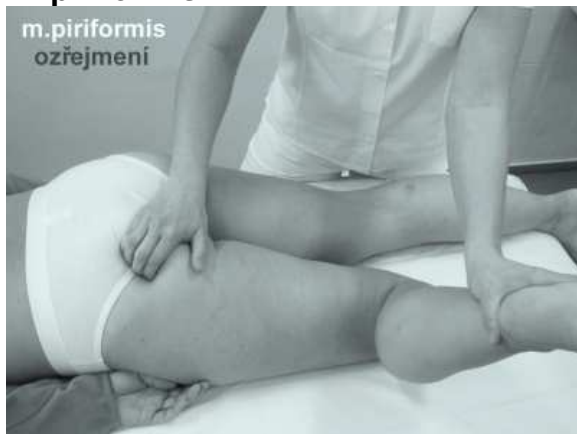

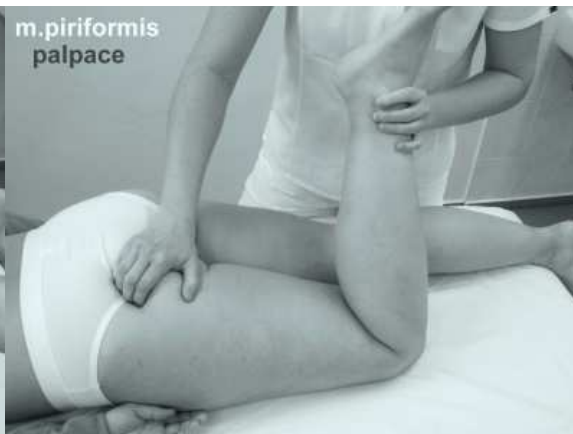

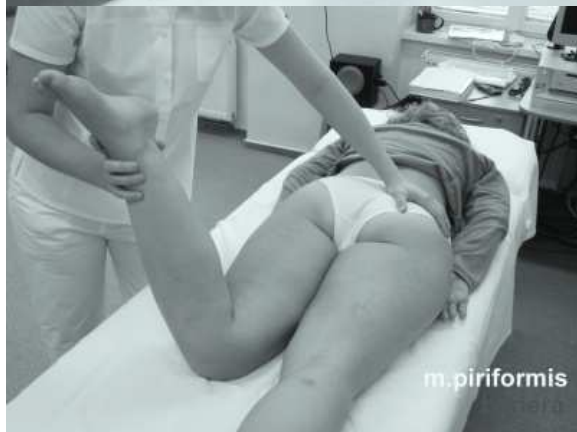

M. iliopsoas



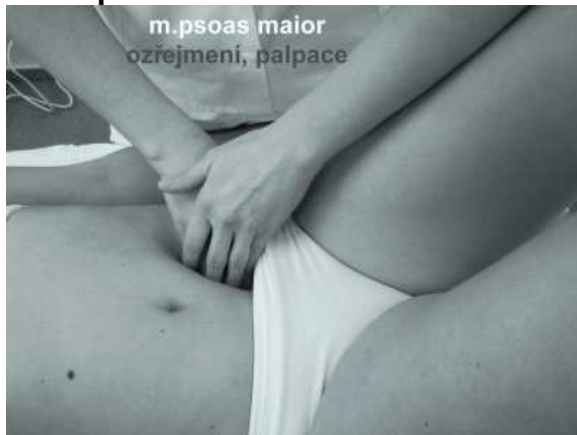

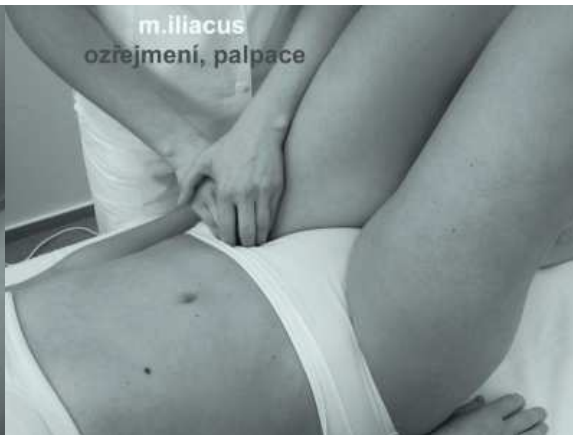

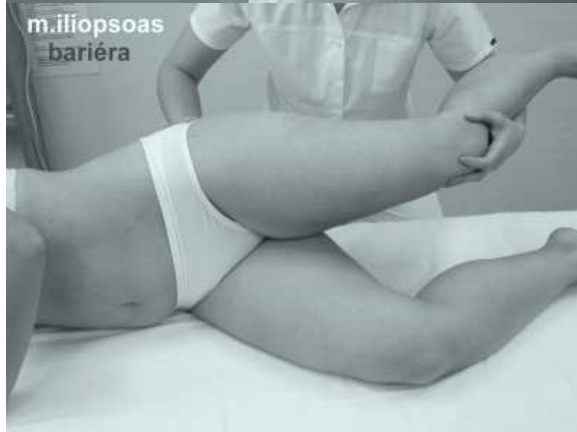

M. sartorius

