

Cytologie likvoru

- Kvantitativní
(FuchsRosenthalova komůrka)

- Kvalitativní
(cytospinový preparát)

Kvantitativní

- Fuchs Rosenthalova komůrka (objem 3 μl)
- Počet elementů/ μl
- Barvení roztokem kyselého methylvioleti
- Málo spolehlivá diferenciacie jaderných elementů
- Referenční meze : 0-3 elementy/ μl
(novor. do 15/ μl)



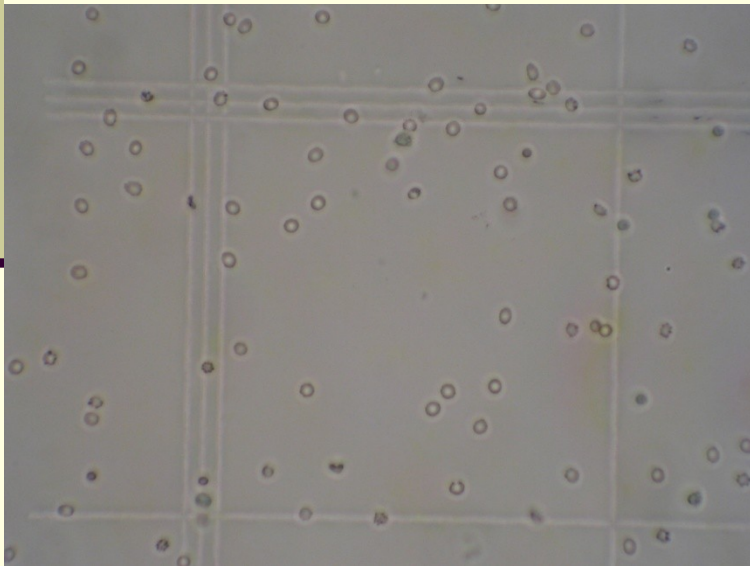

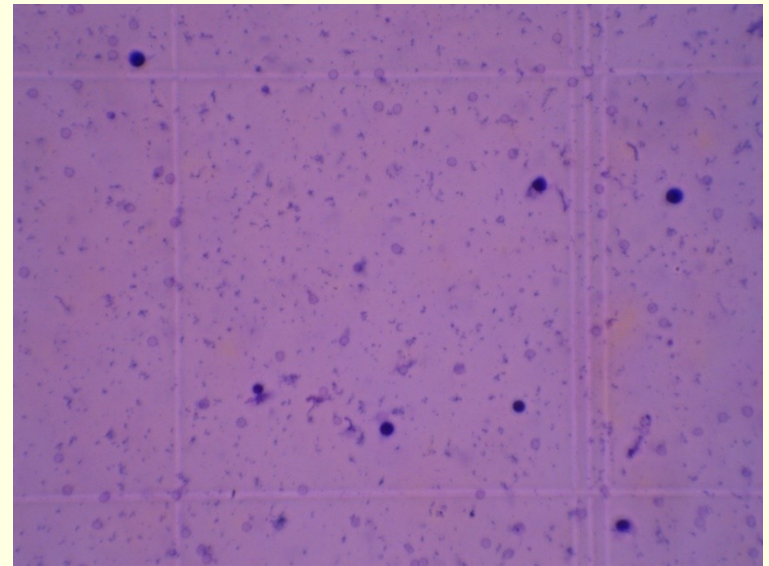

Fuchs Rosenthalova komůrka

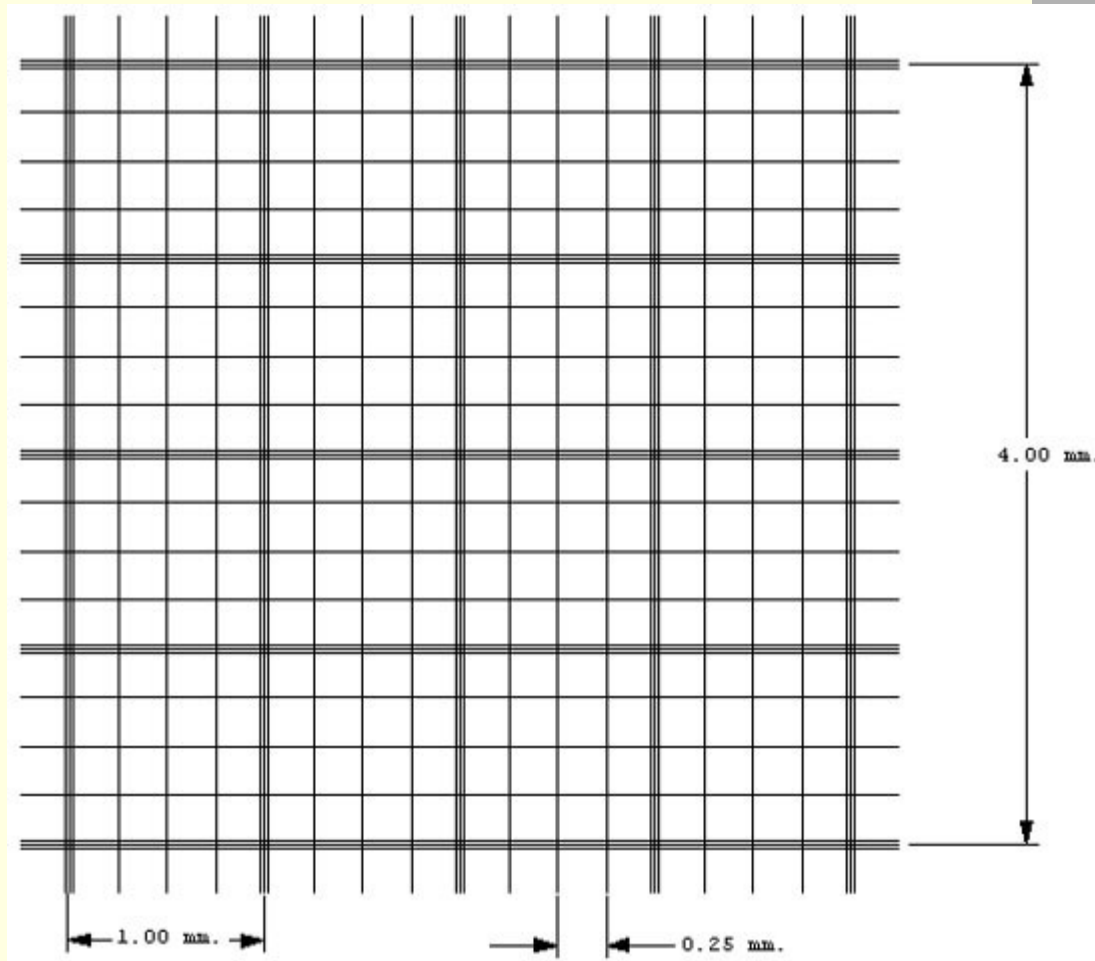

Fuchs Rosenthalova komûrka



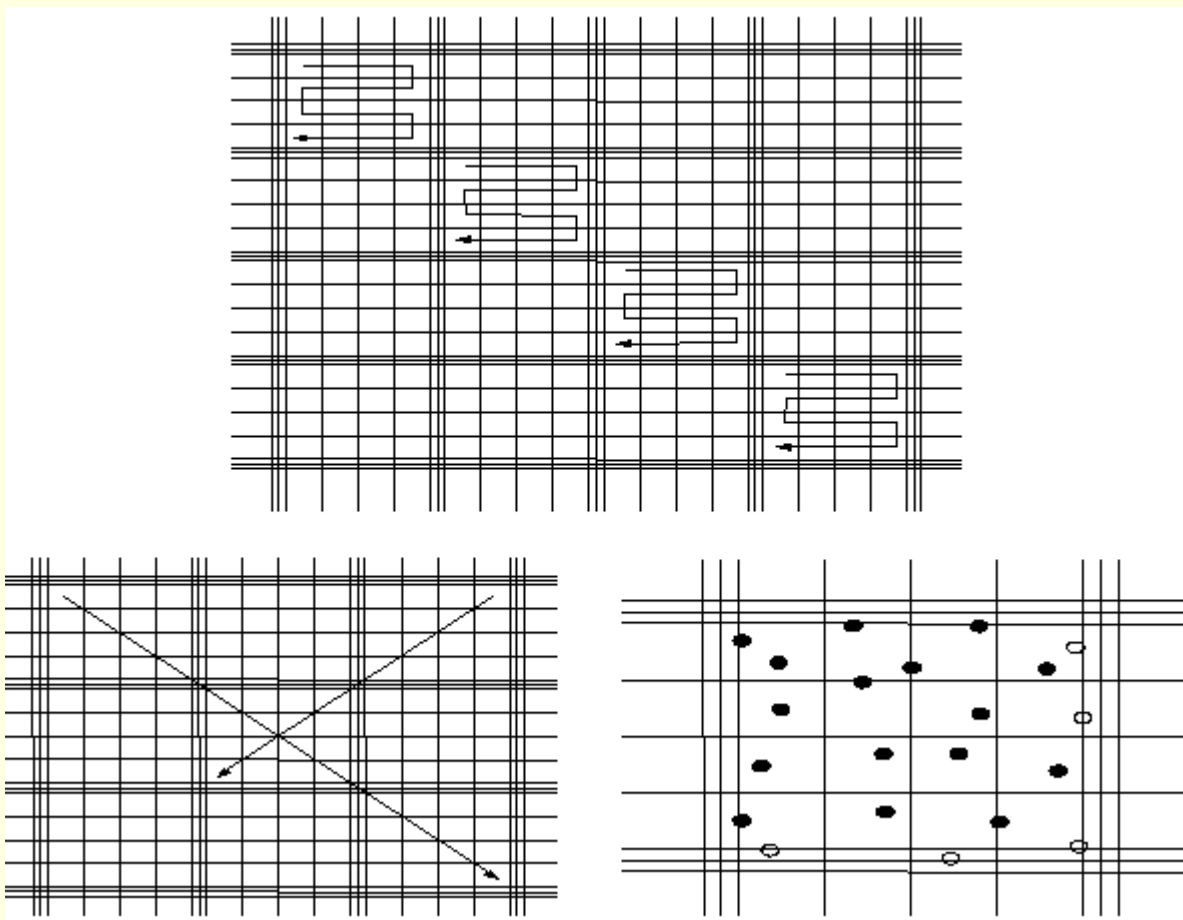

Kvalitativní

- Trvalý cytologický preparát
- Cytocentrifugace, cytosedimentace
- Obarvení (podle Pappenheima)
- Cytologická diagnostika – zhodnocení zastoupení jednotlivých buněčných typů, funkční stav buněk



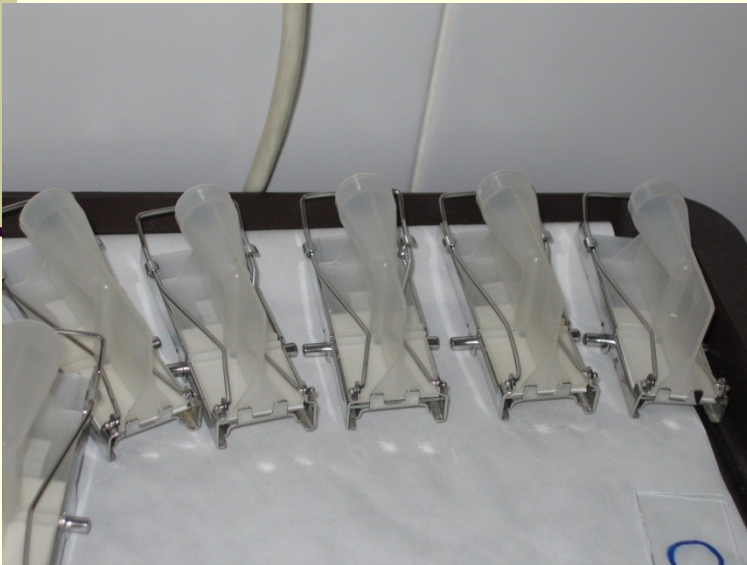

Buněčné spektrum v mozkomíšním moku

- Lymfocyty
- Monocyty
- Granulocyty – neutrofilní
eosinofilní
basofilní

Buňky výstelky likvorových cest

Erytrocyty

Nádorové buňky

Elementy lymfocytární řady

- Za fyziologických poměrů populace nejvíce zastoupená
- Malý lymfocyt 8-10um, úzký plasmatický lem, kompaktní jádro, které vyplňuje téměř celou buňku
- Lymfoidní buňka se po setkání s antigenem transformuje, vzhled se mění
- Specifická imunita – tvorba protilátek, cytolyza





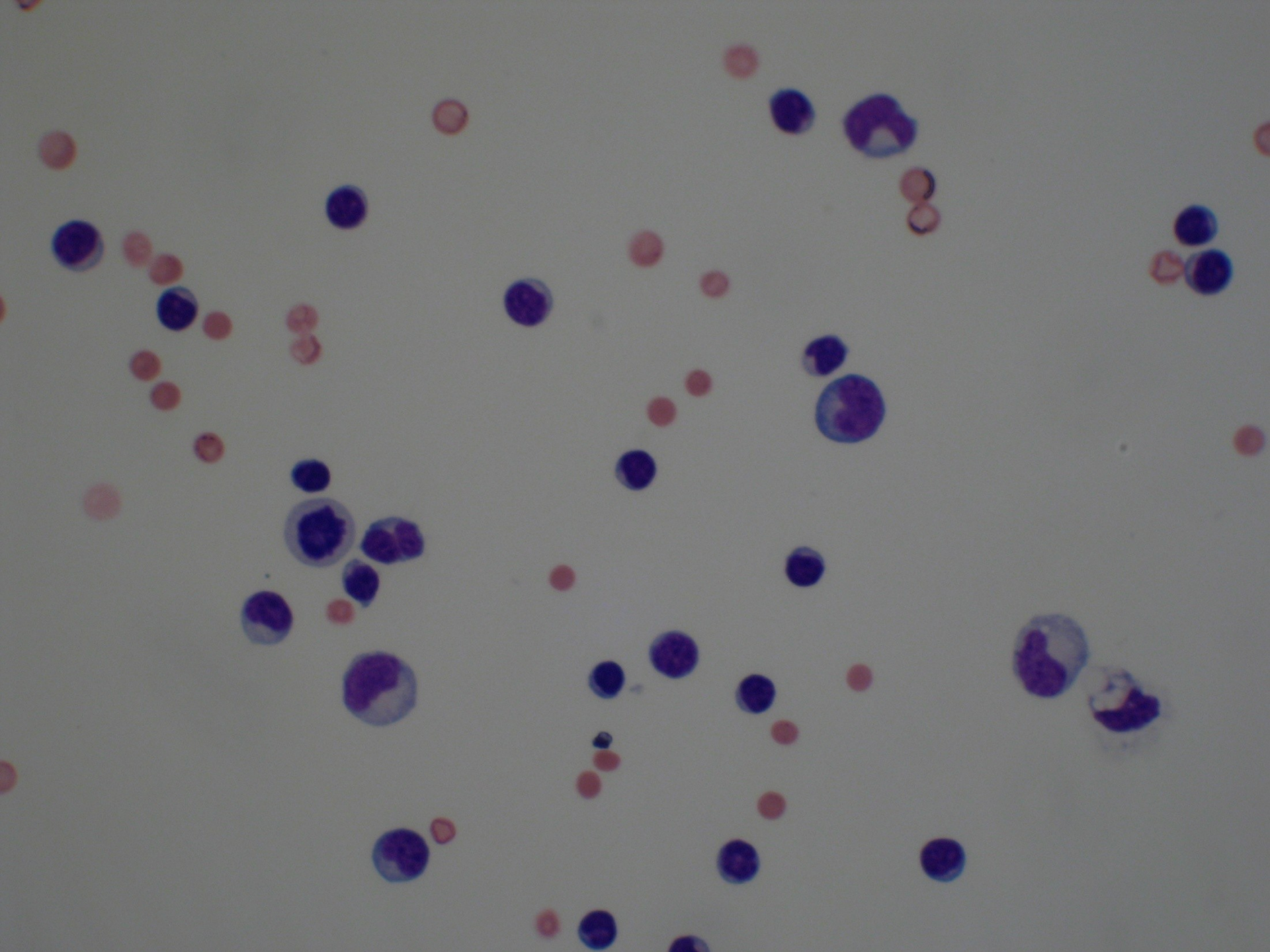

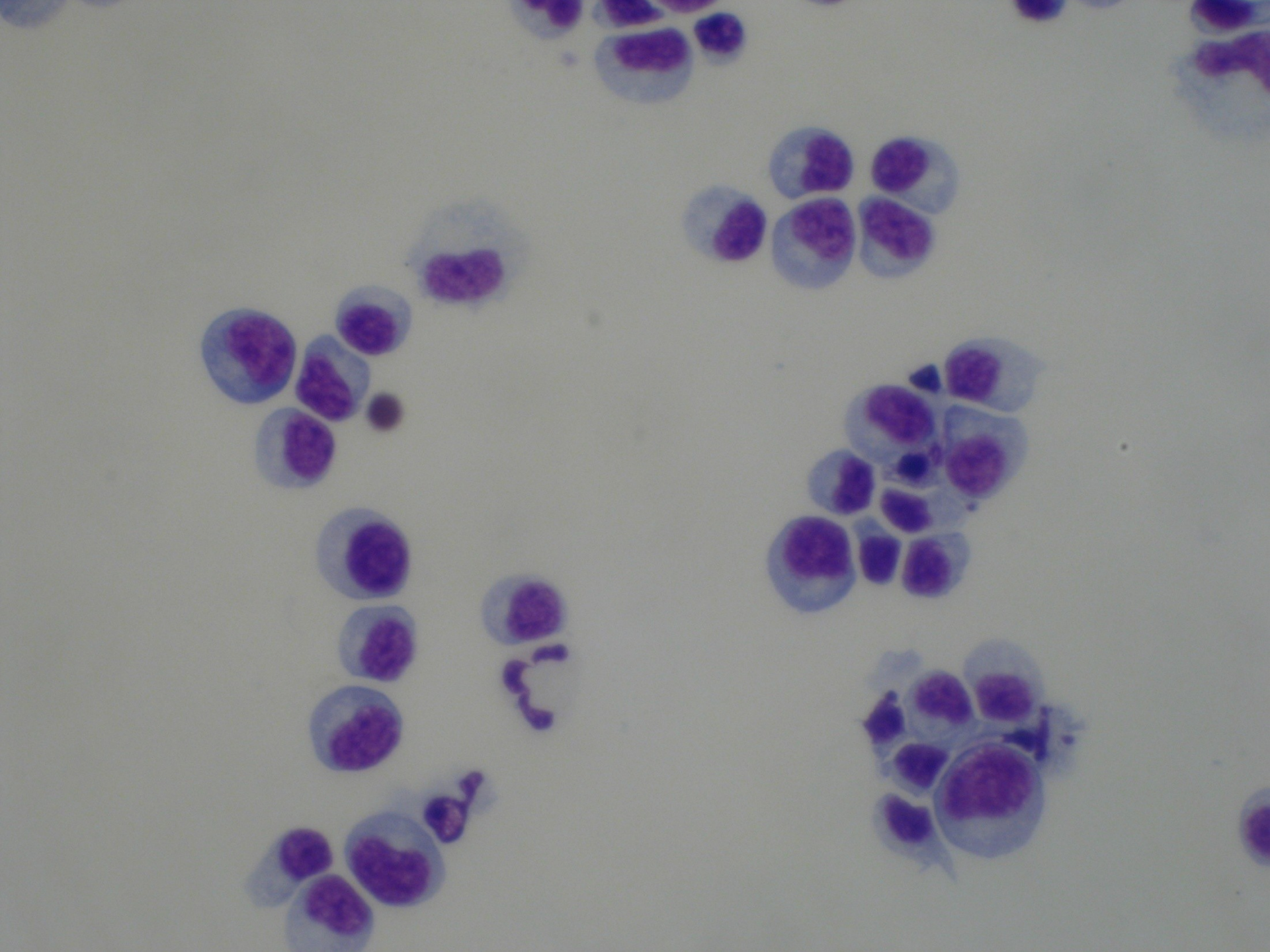

Aktivovaný lymfocyt

- Lymfoplasmocyt, T,B (nelze odlišit)
- Lymfoidní buňka 11-18 um s výraznou basofilní plasmou a s velkým jádrem

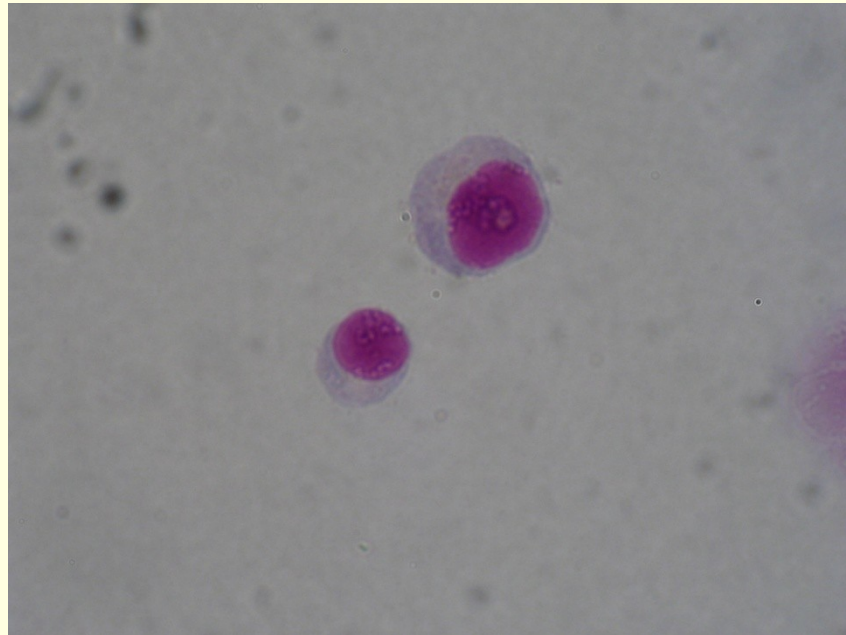

Plasmocyt

- Největší lymfoidní buňka ,21um
s basofilní plasmou, kulaté nebo oválné jádro
bývá uloženo excentricky, typické je perinukleární
projasnění plasmy
- Konečné stadium B-lymfocytů,
po imunologické stimulaci, produkují
imunoglobuliny



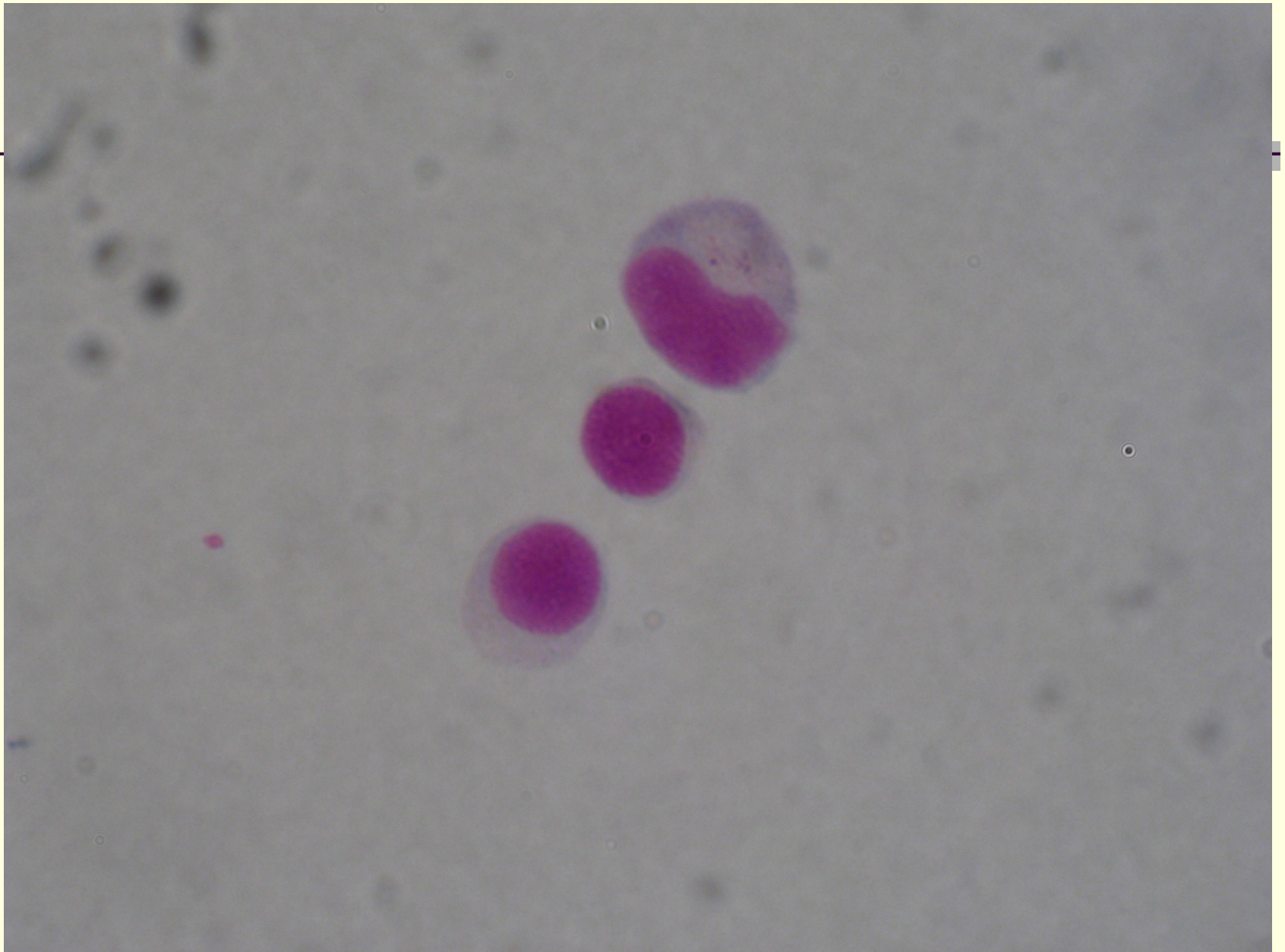

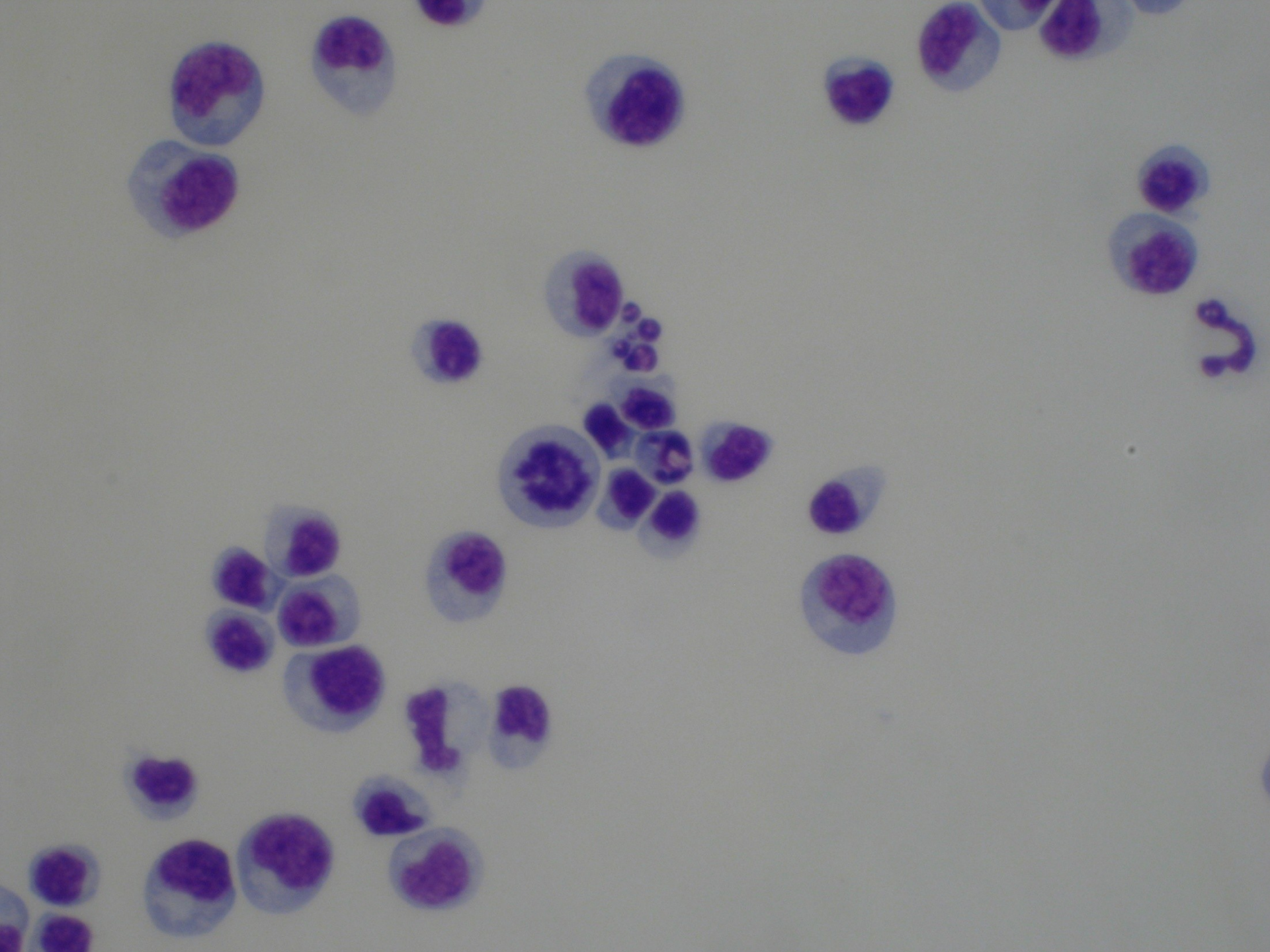

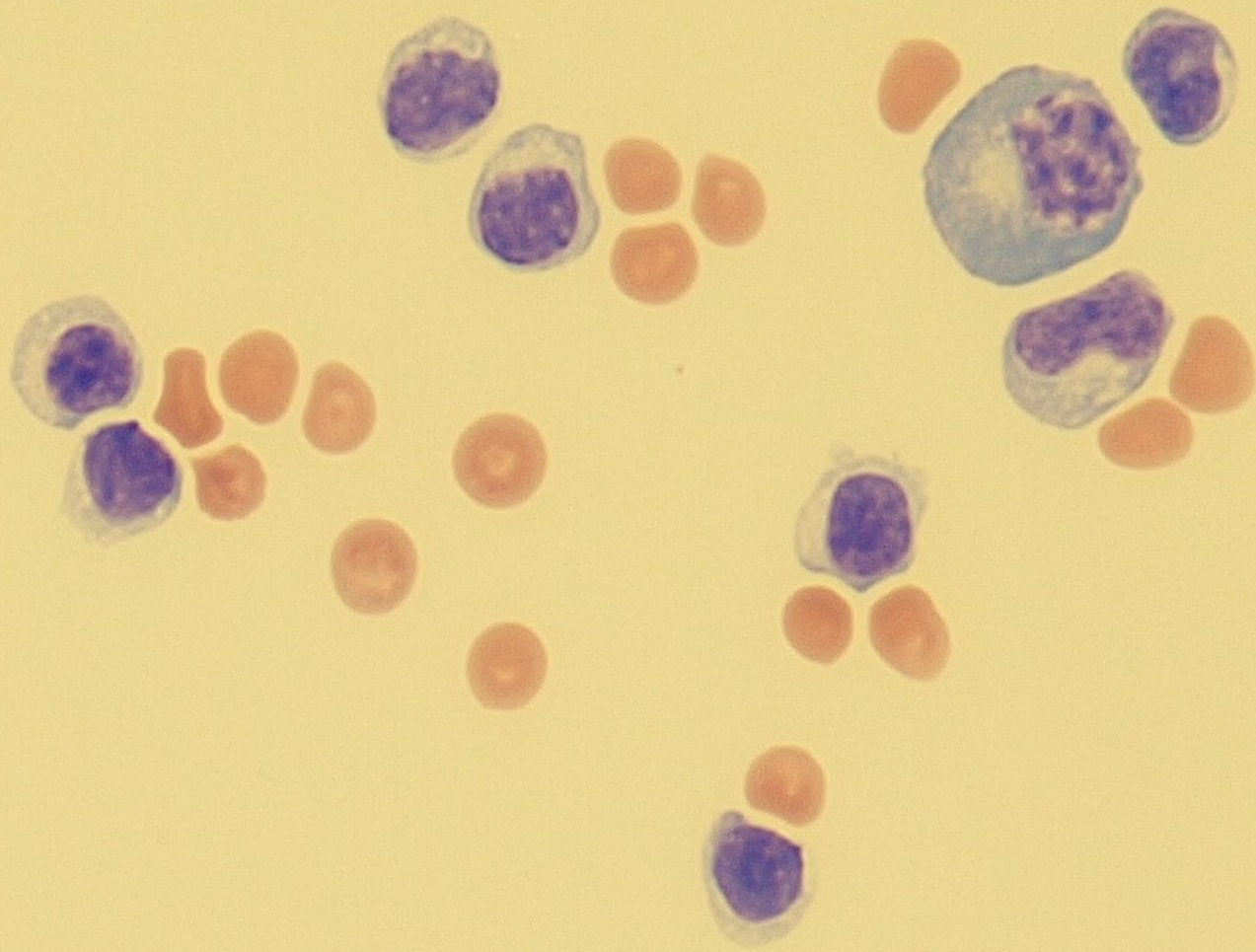

Elementy monocytární řady

- Součást monocytomakrofagického systému
- Úklidová reakce- fagocytosa , digesce, destrukce

- Klidové monocyty
- Velikost 15-30 um, jádro nepravidelný tvar, plasma se barví světleji
- Morfologicky velká proměnlivost





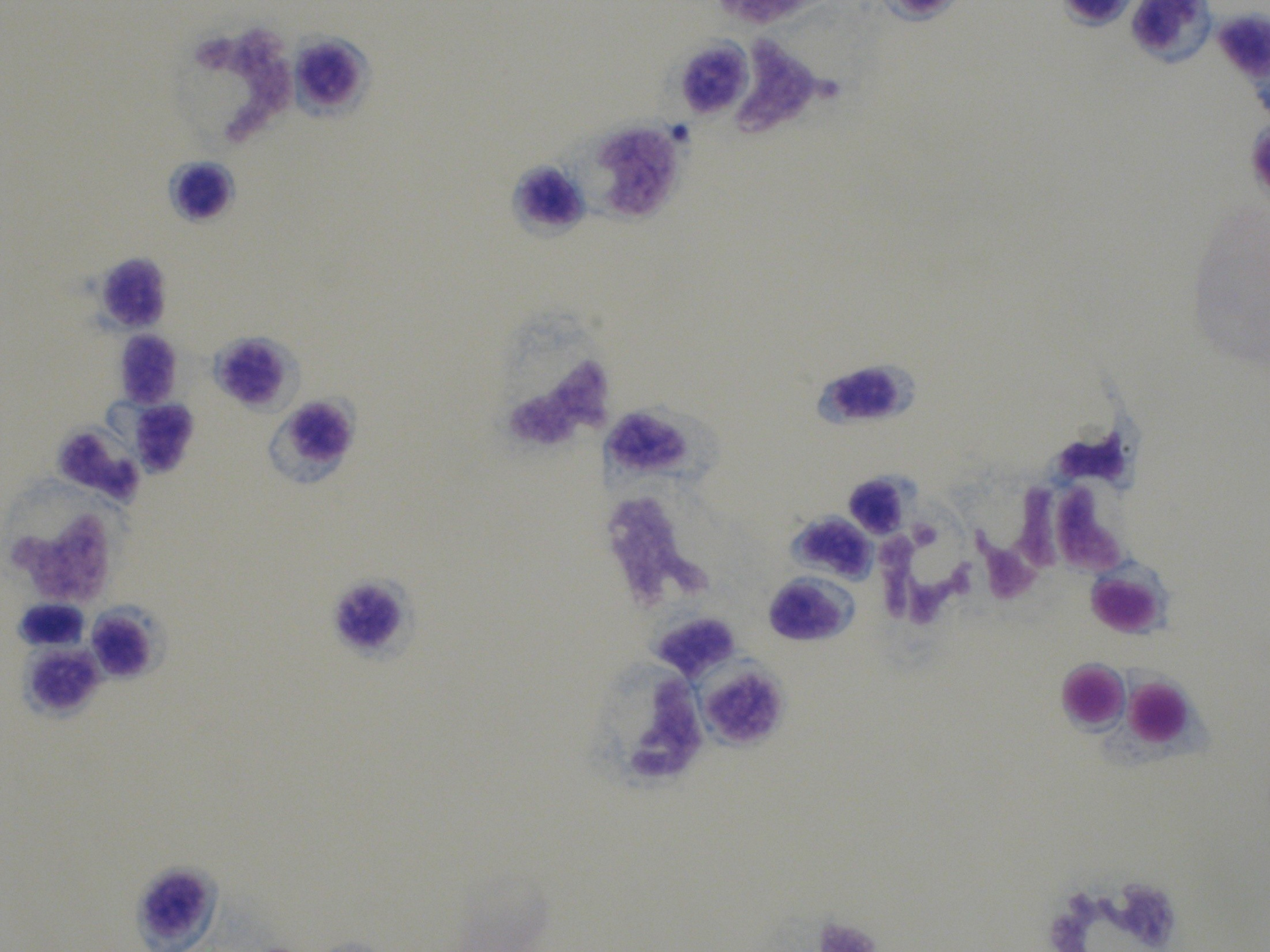

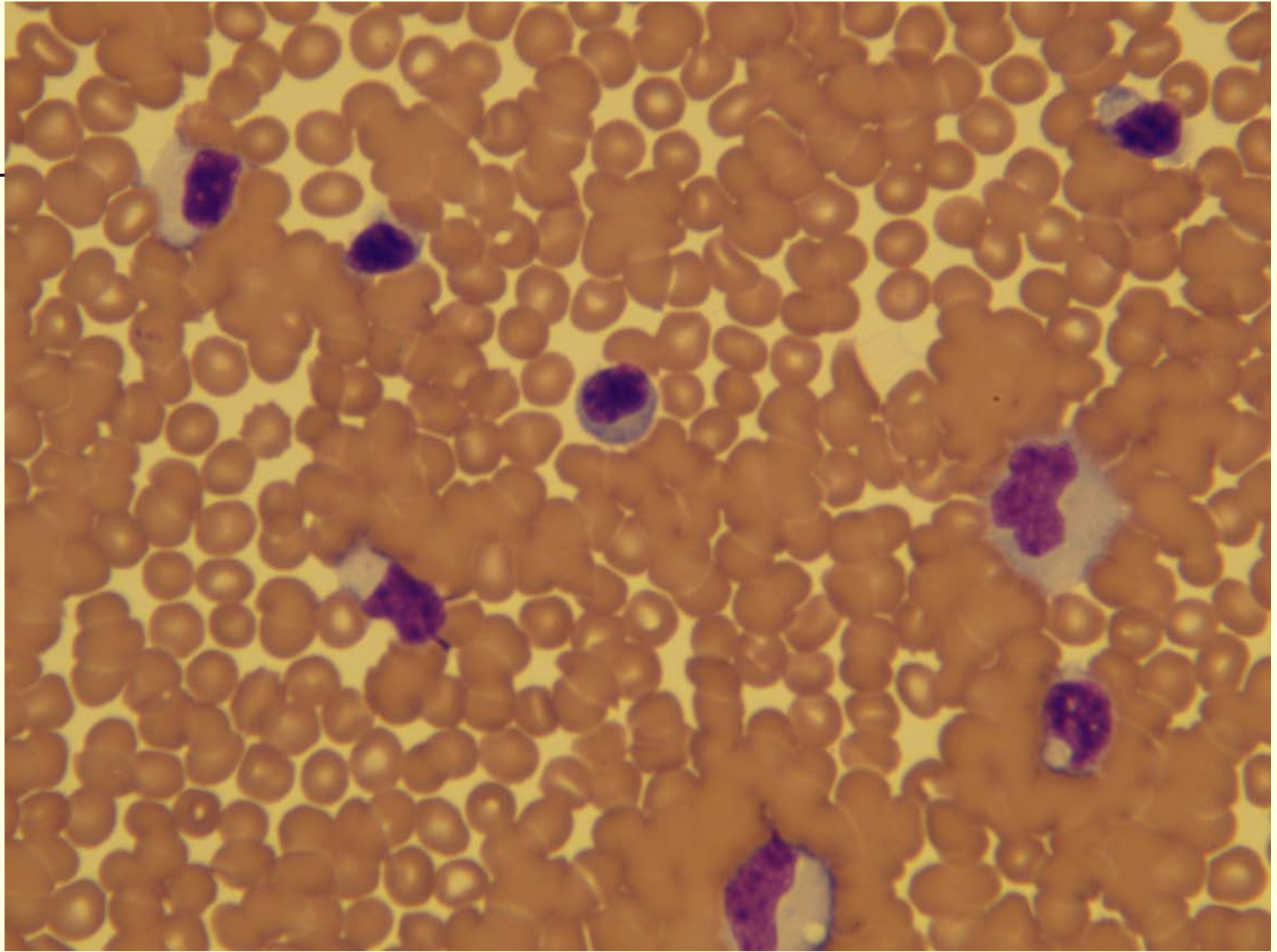

Aktivované monocyty

- Větší velikost
- Vakuovalizovaná cytoplasma, tendence ke shlukování
- Zakulacování rohlíčkovitých jader

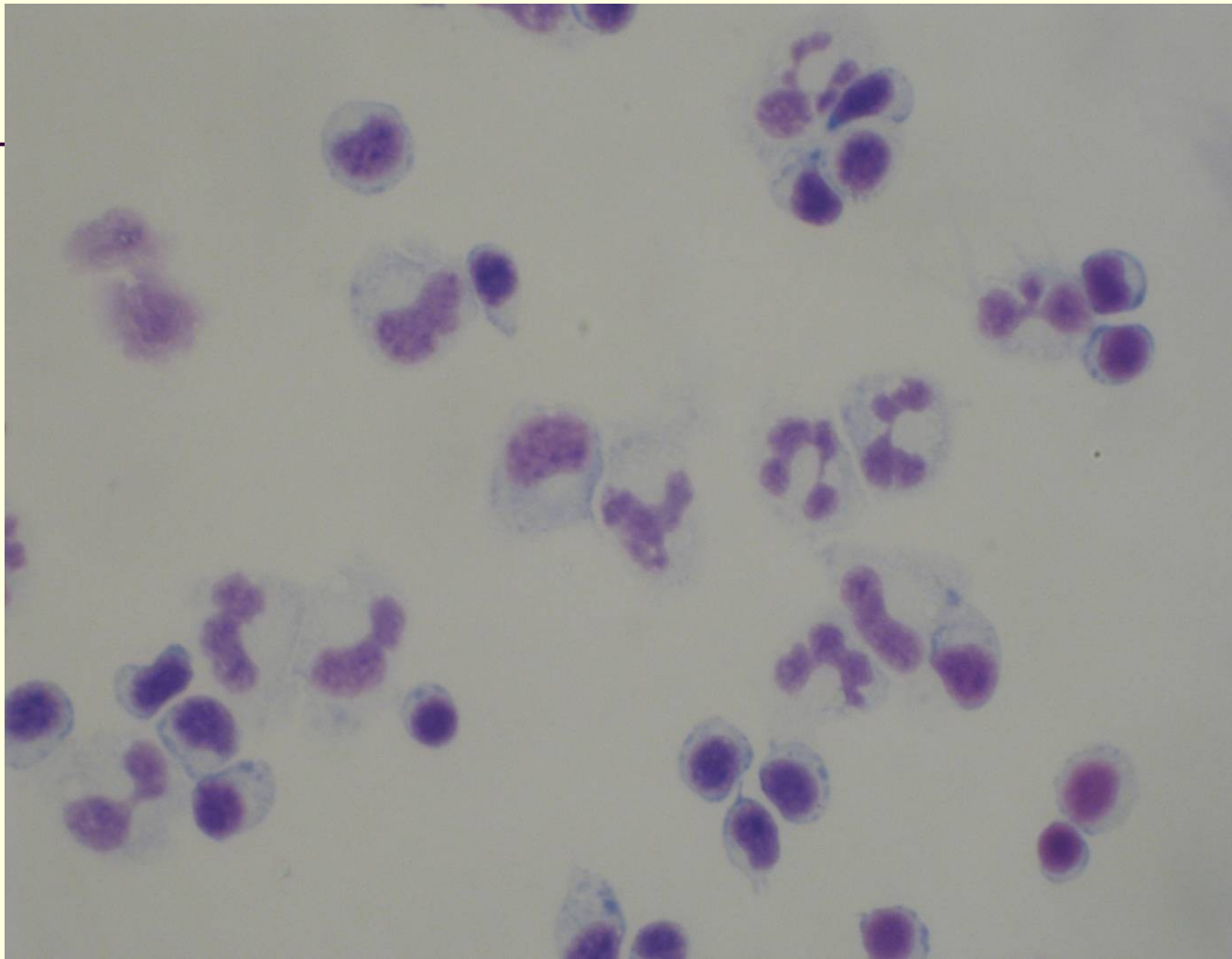

Makrofágy

- Aktivované monocyty s pohlceným materiálem
- Erytrofágy, siderofágy, leukofágy, lipofágy (pěnité buňky)

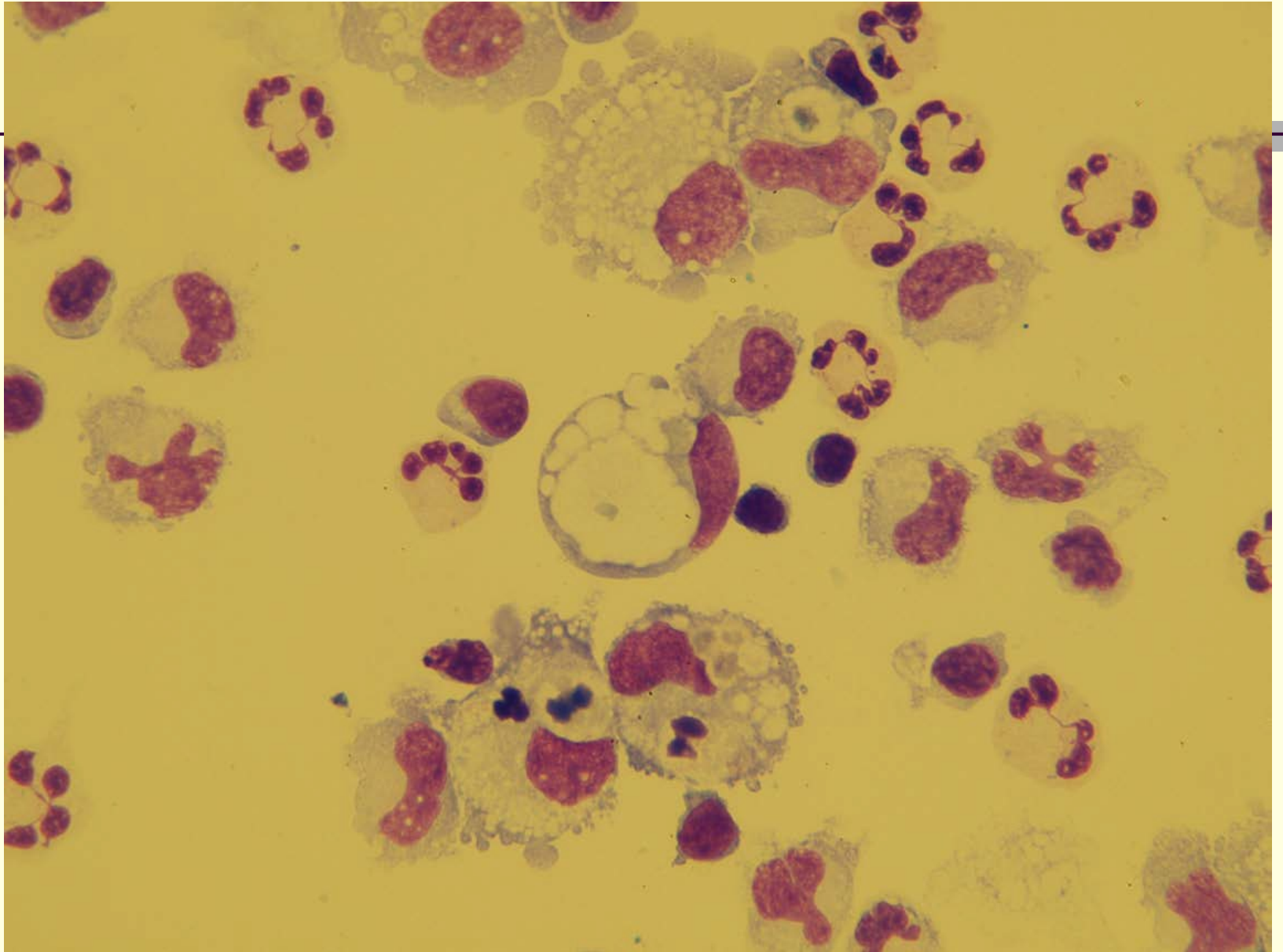

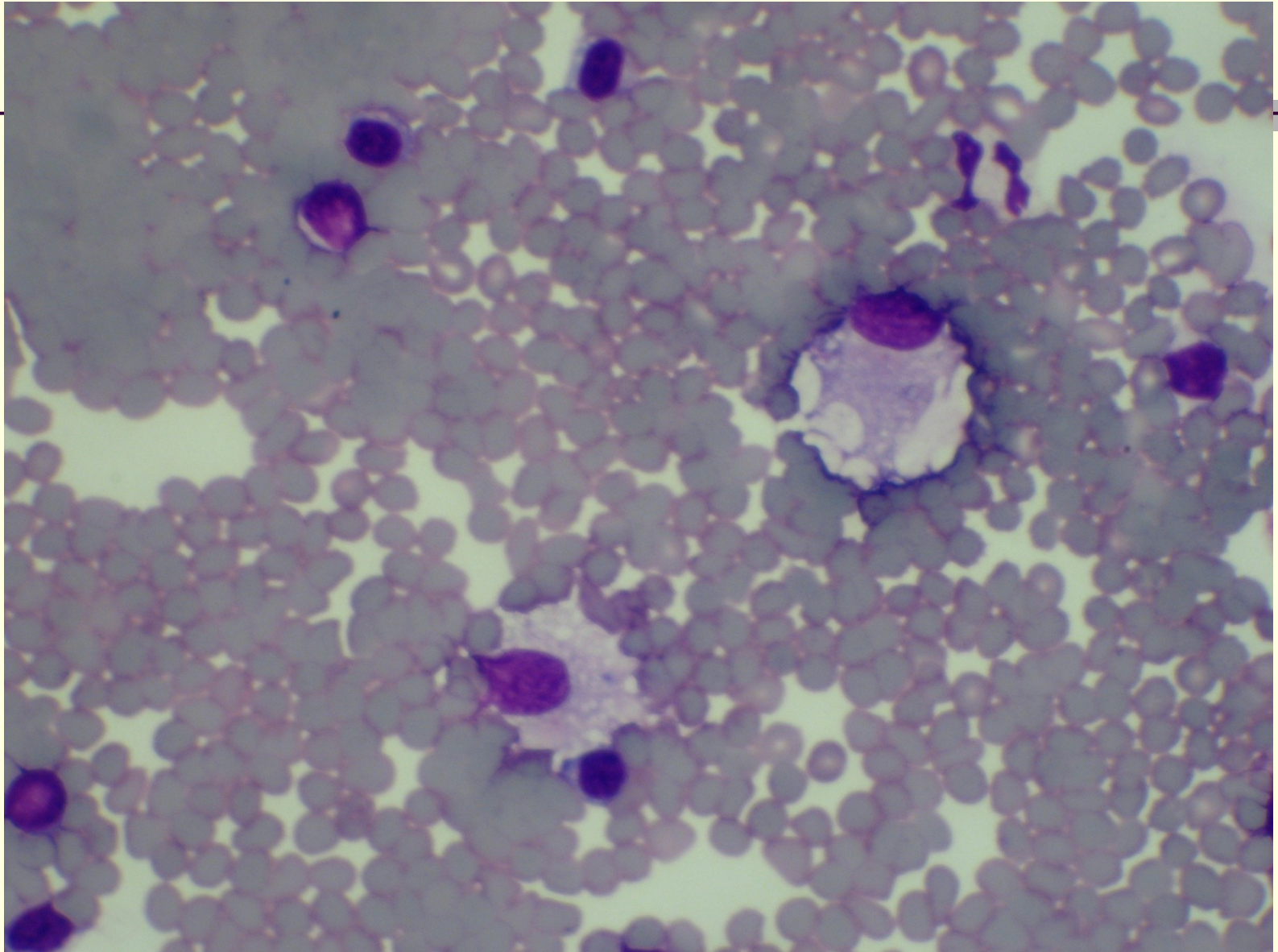

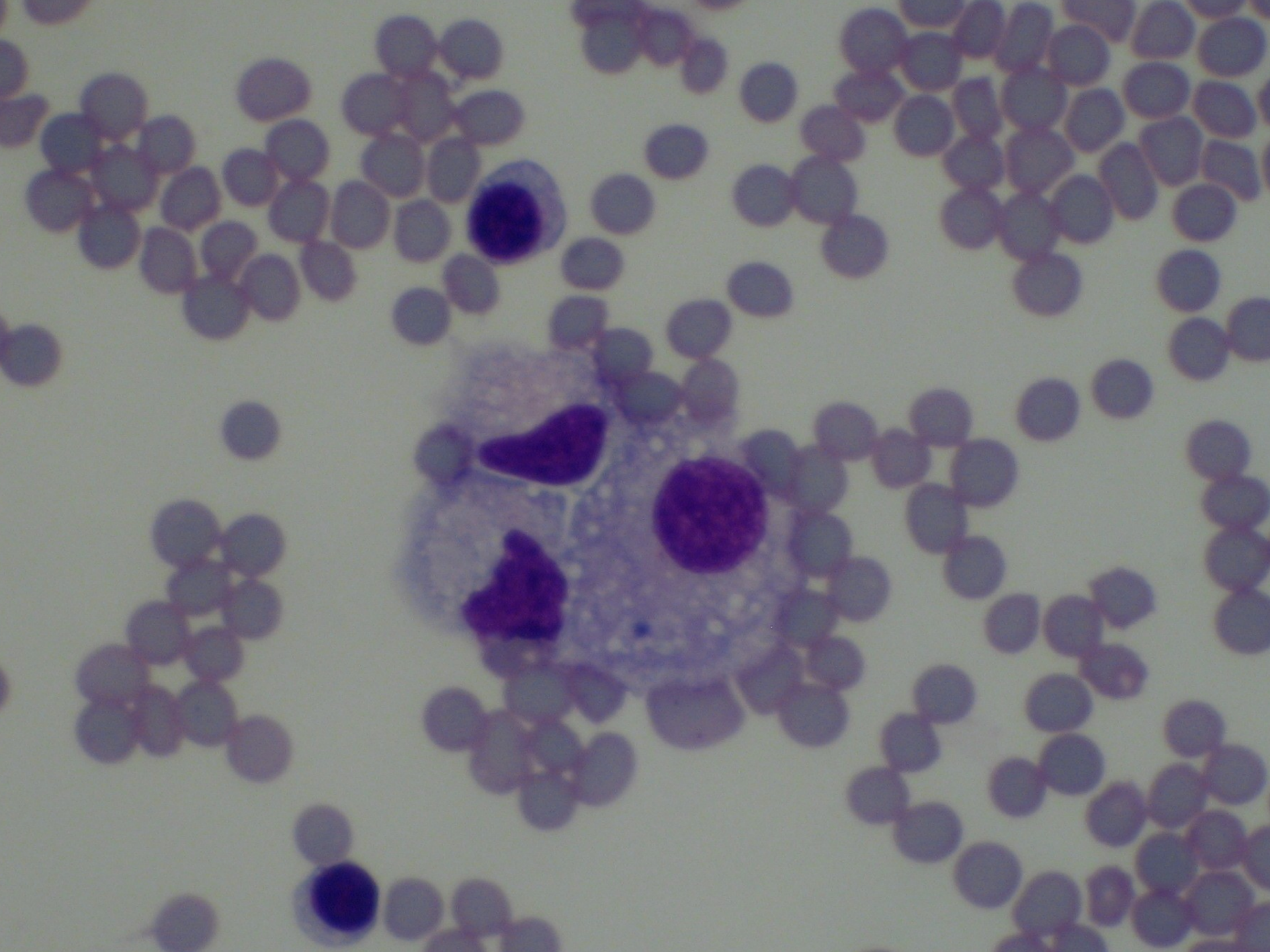

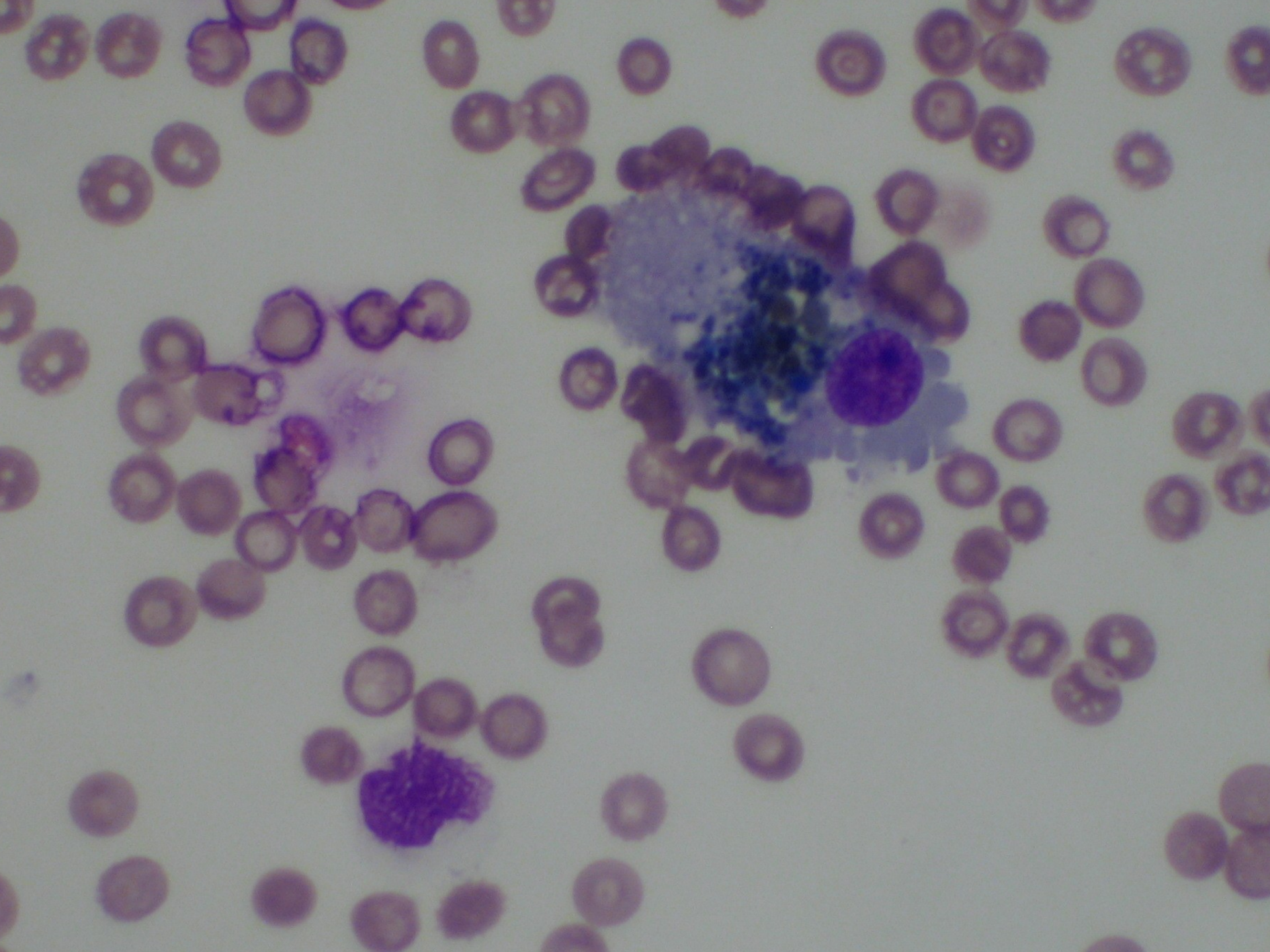

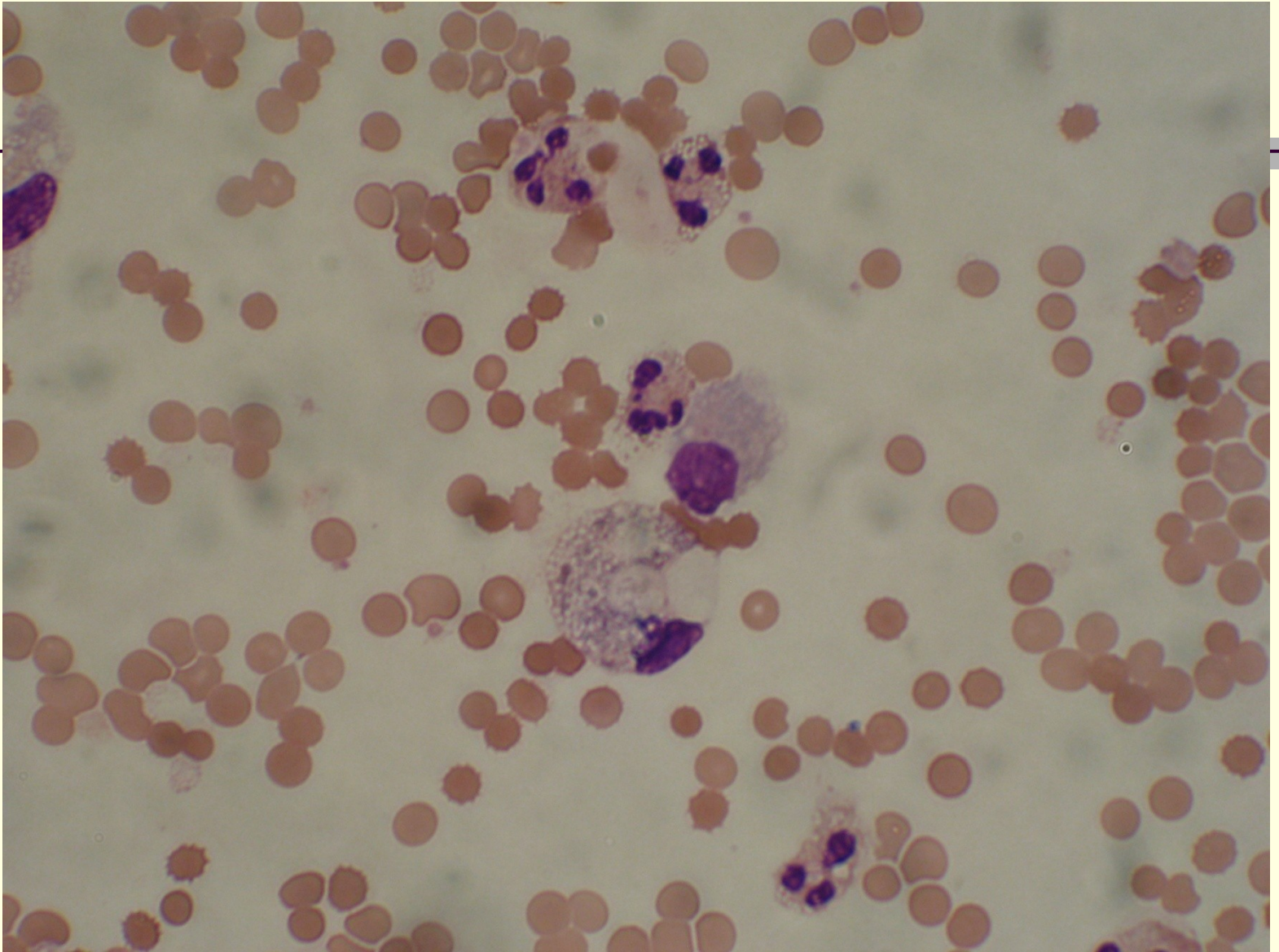

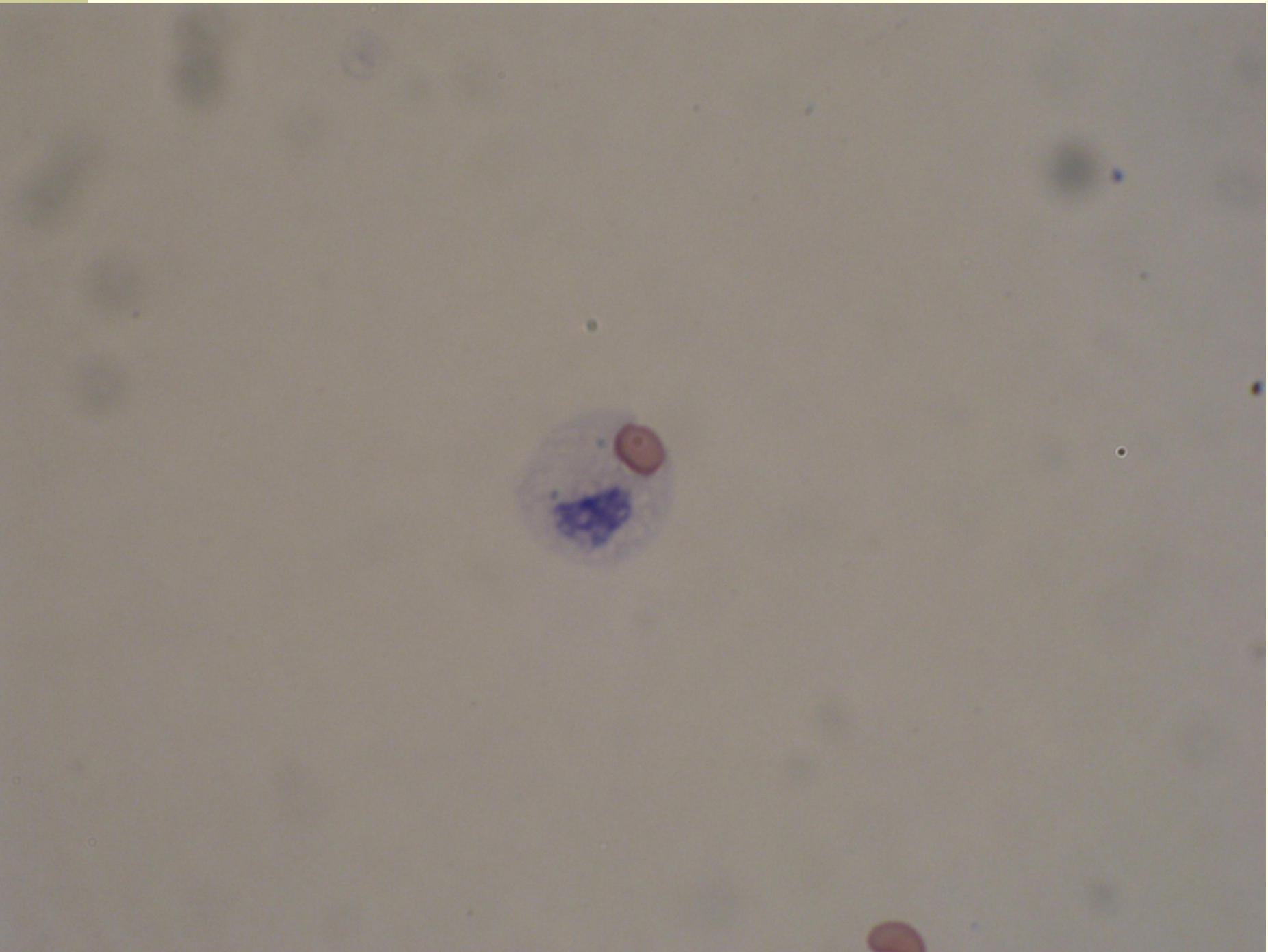

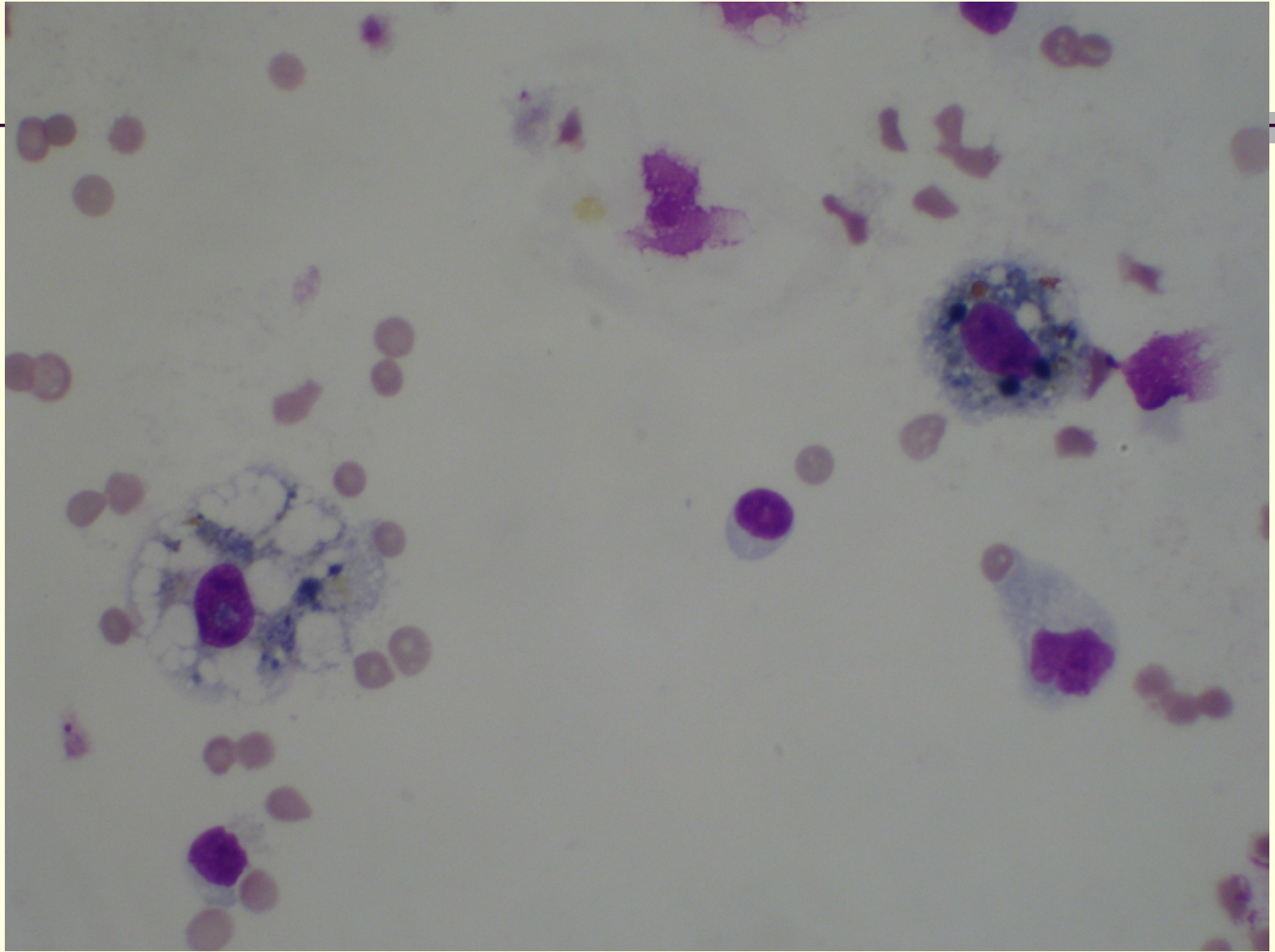

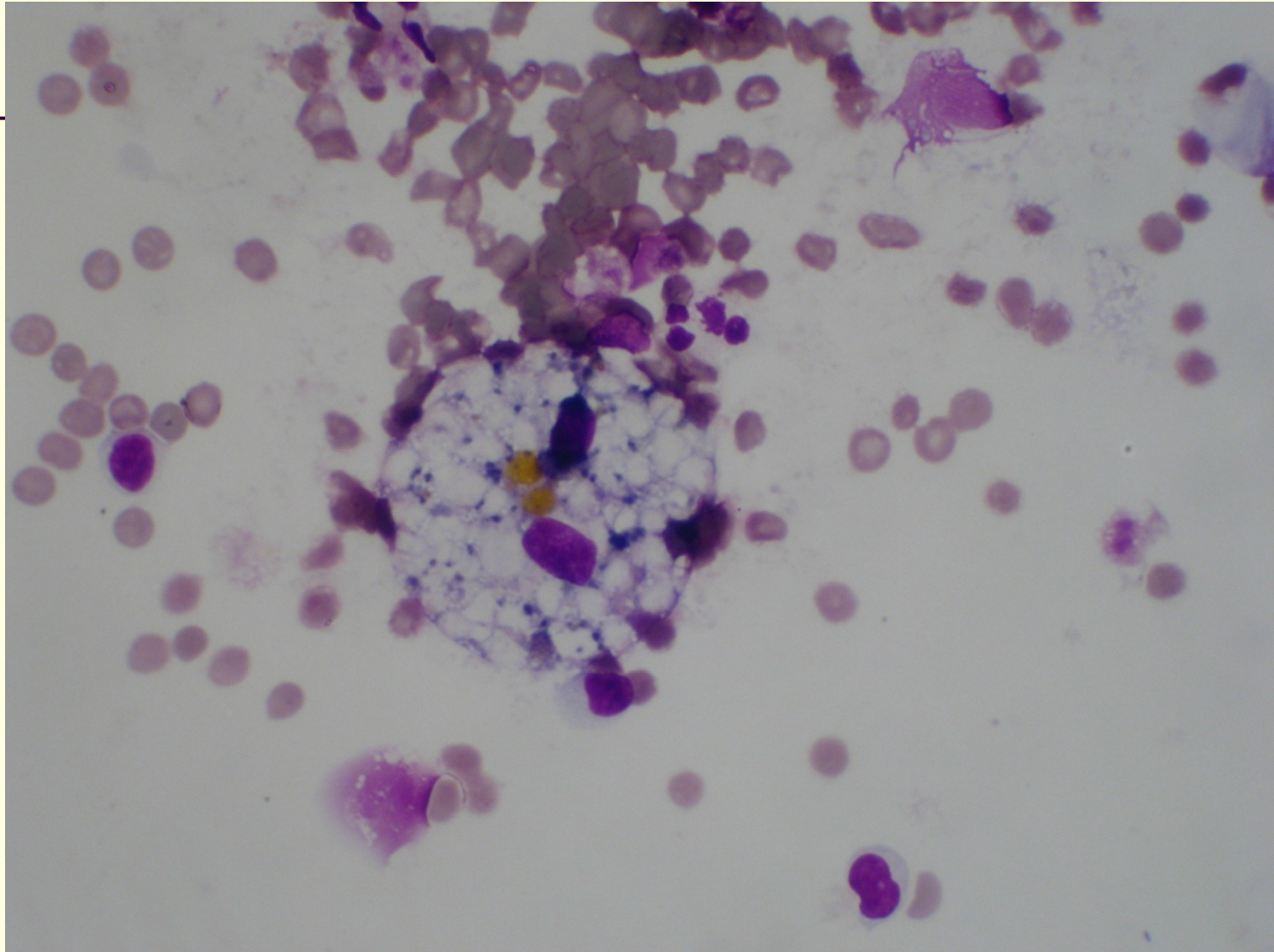

Polynukleáry, granulocyty

- **Neutrofilní granulocyty** – velikost 20 um, zralá segmentovaná forma
- Výskyt zejména u bakteriálních neuroinfekcí
- **Eosinofilní granulocyty**-eosinofilní granula, segmentovaná forma, nesegmentovaná forma-onemocnění parazitární alergická, chronická
- **Basofilní granulocyty** – basofilní granula, jádro laločnaté, chronické neuroinfekce

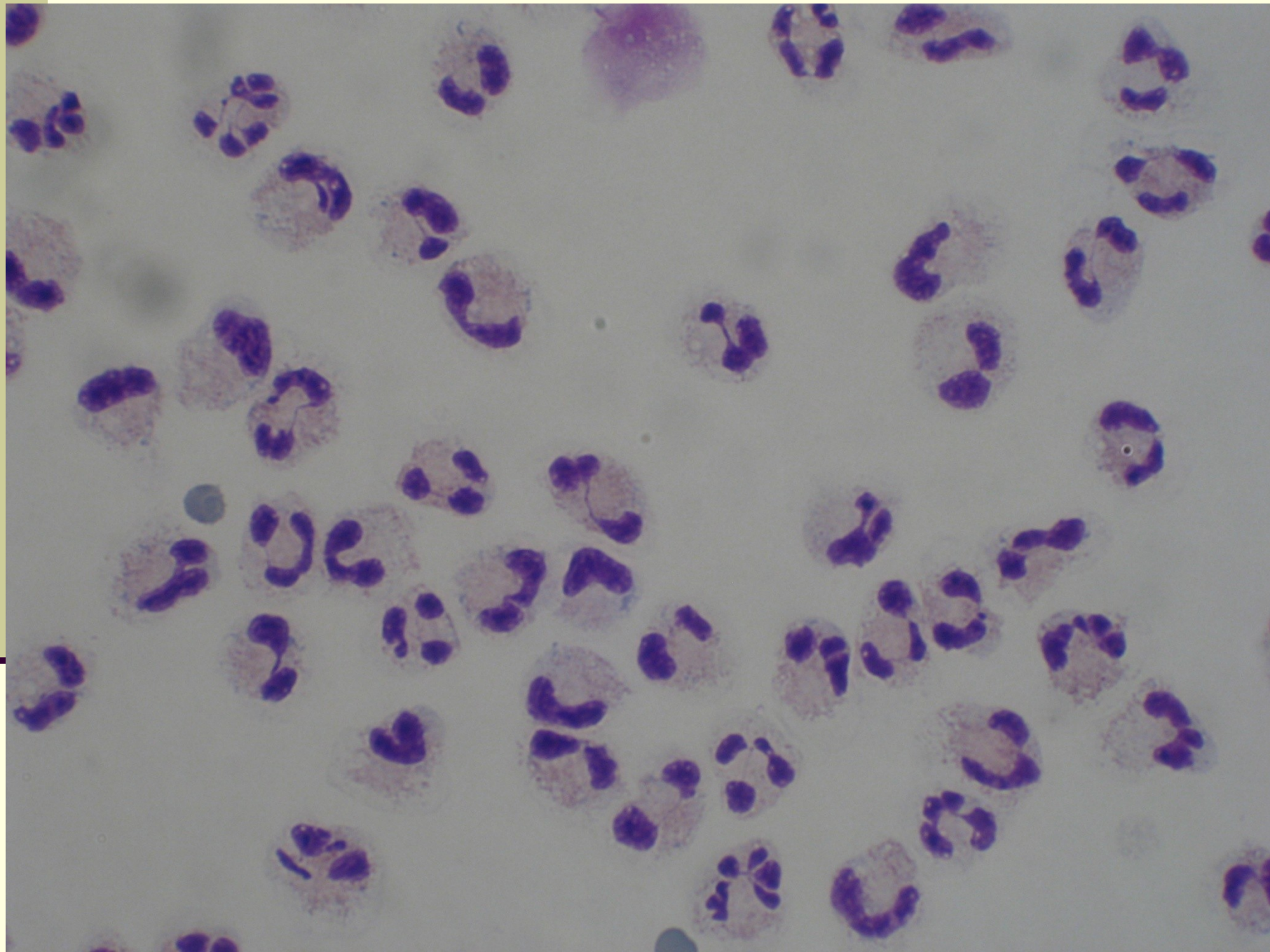

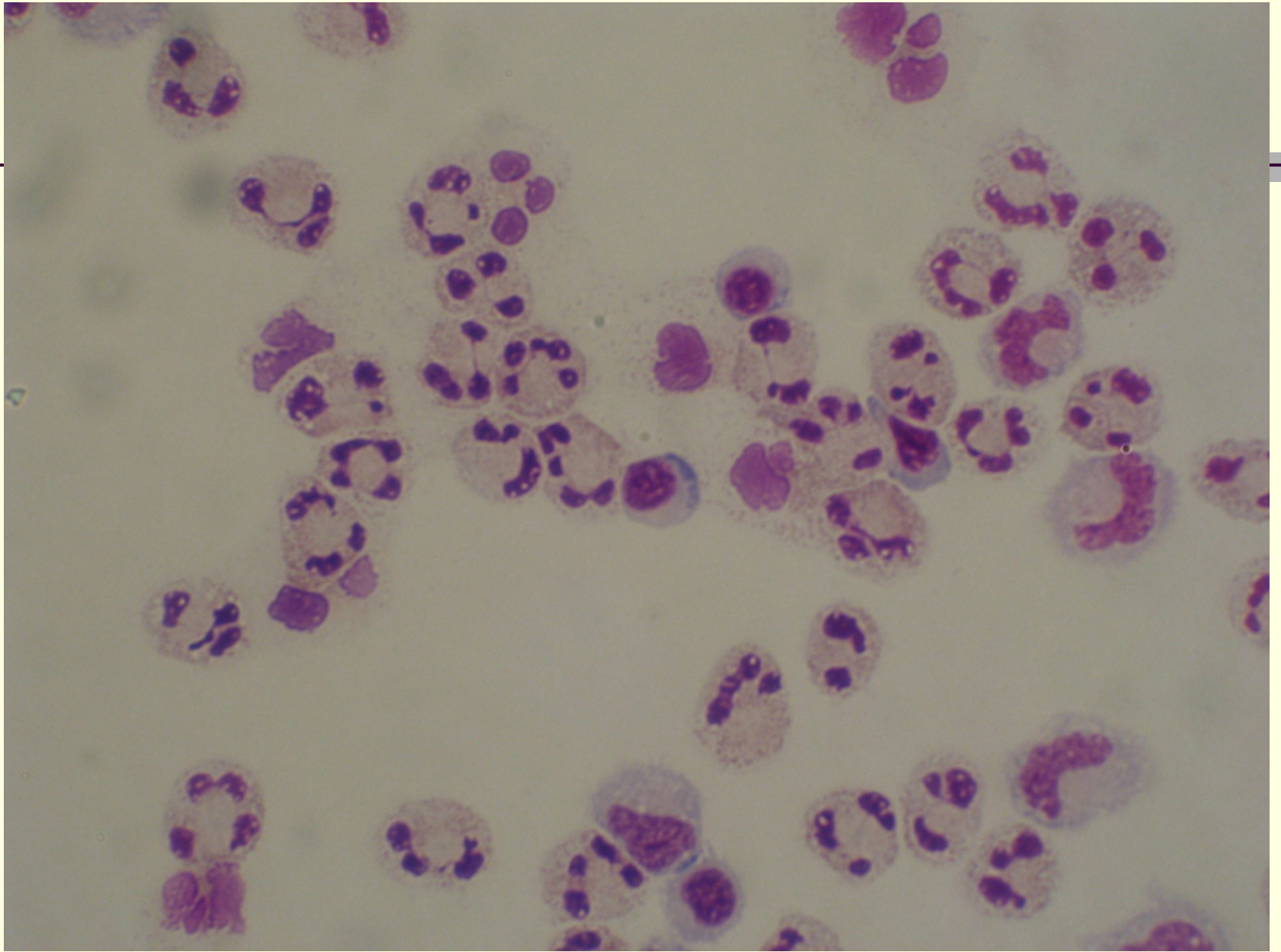

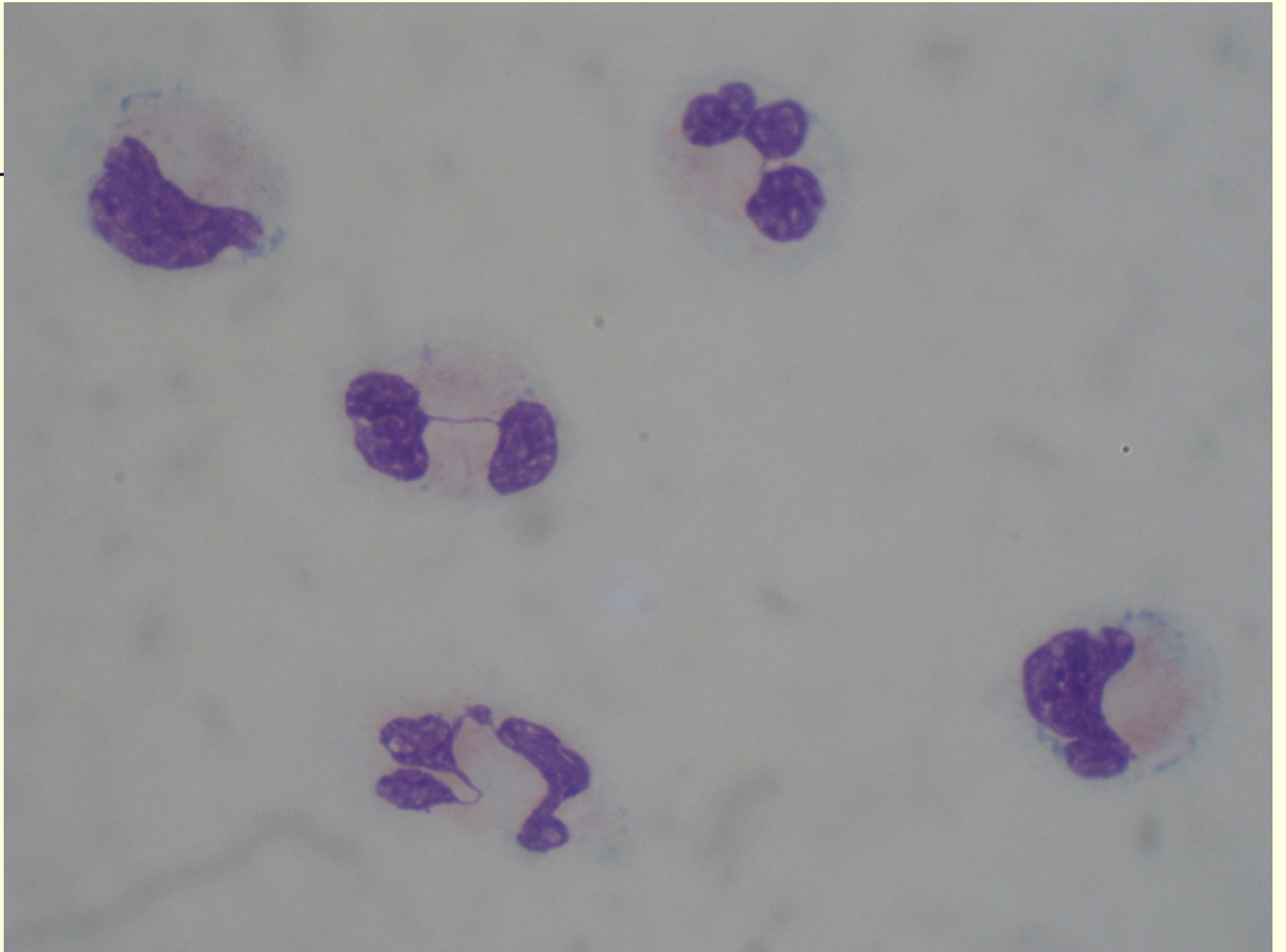

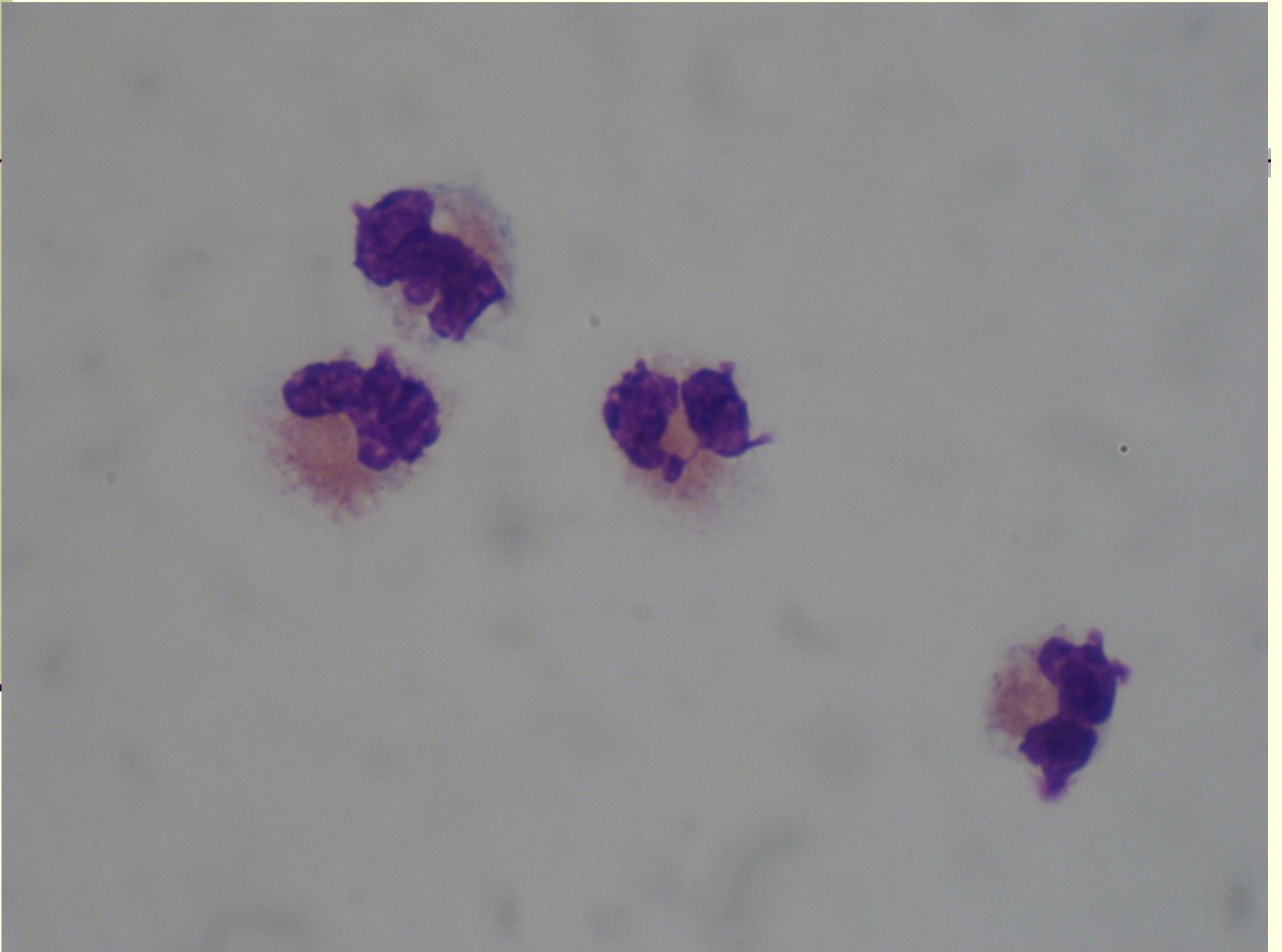

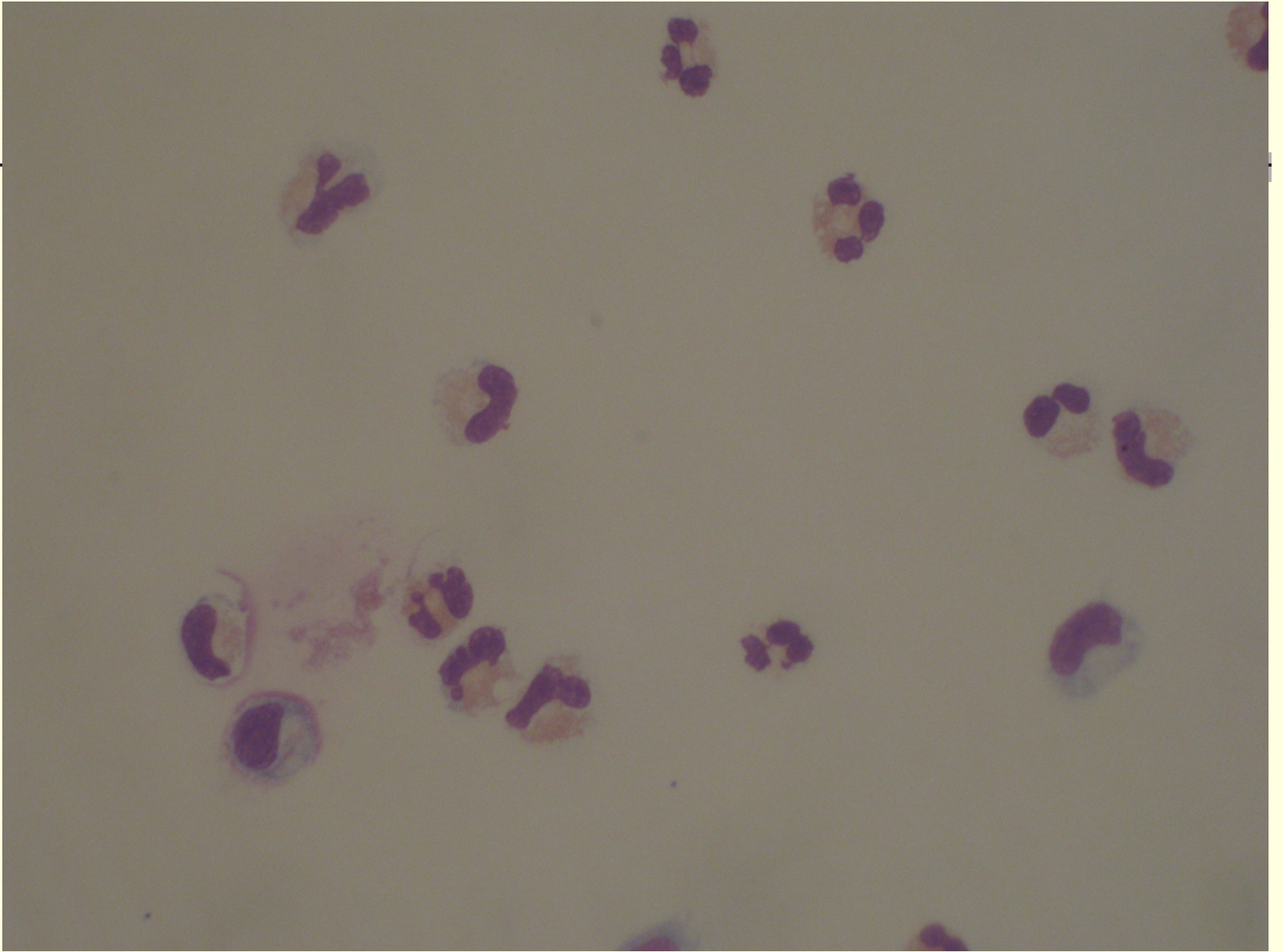

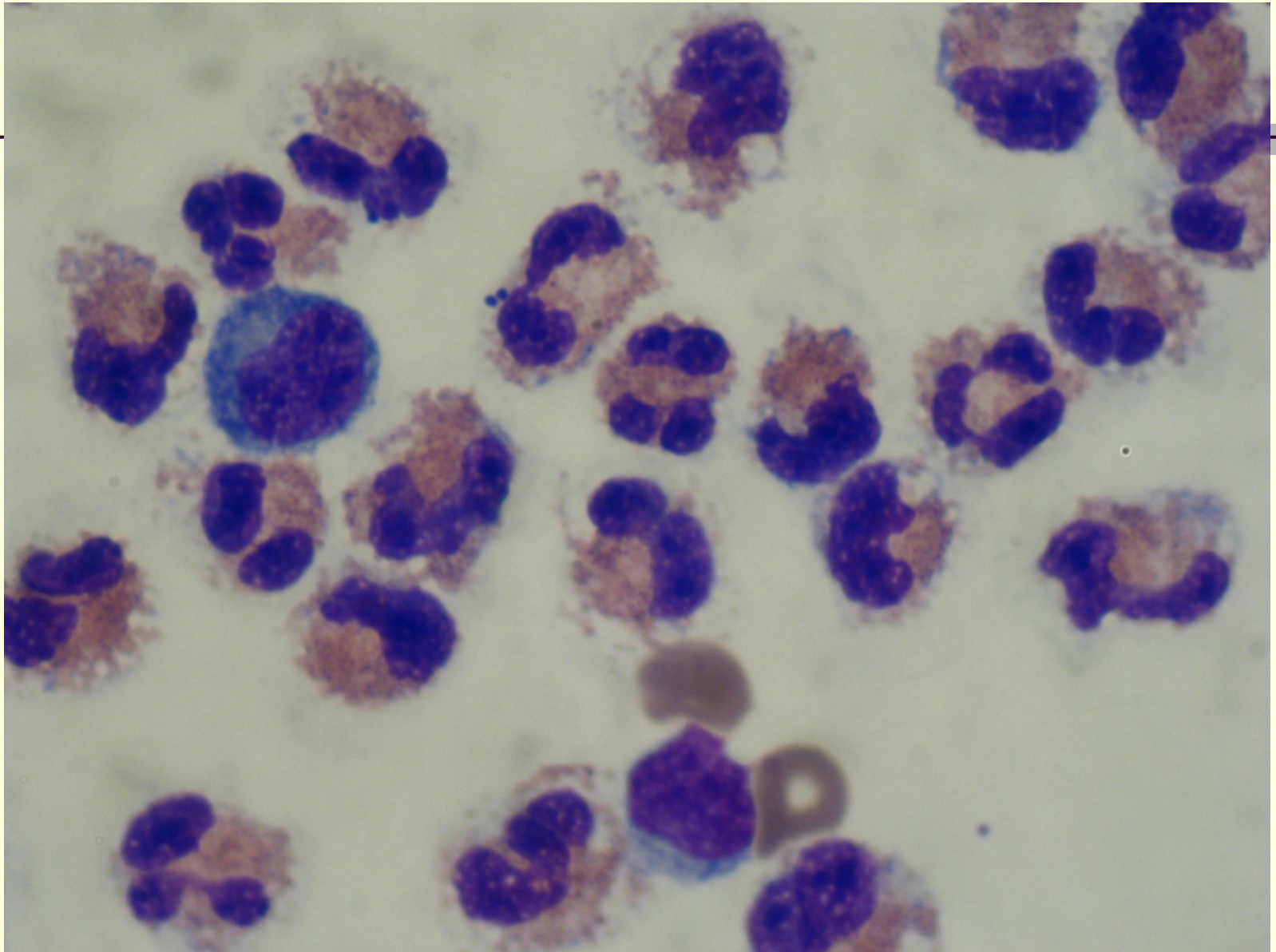

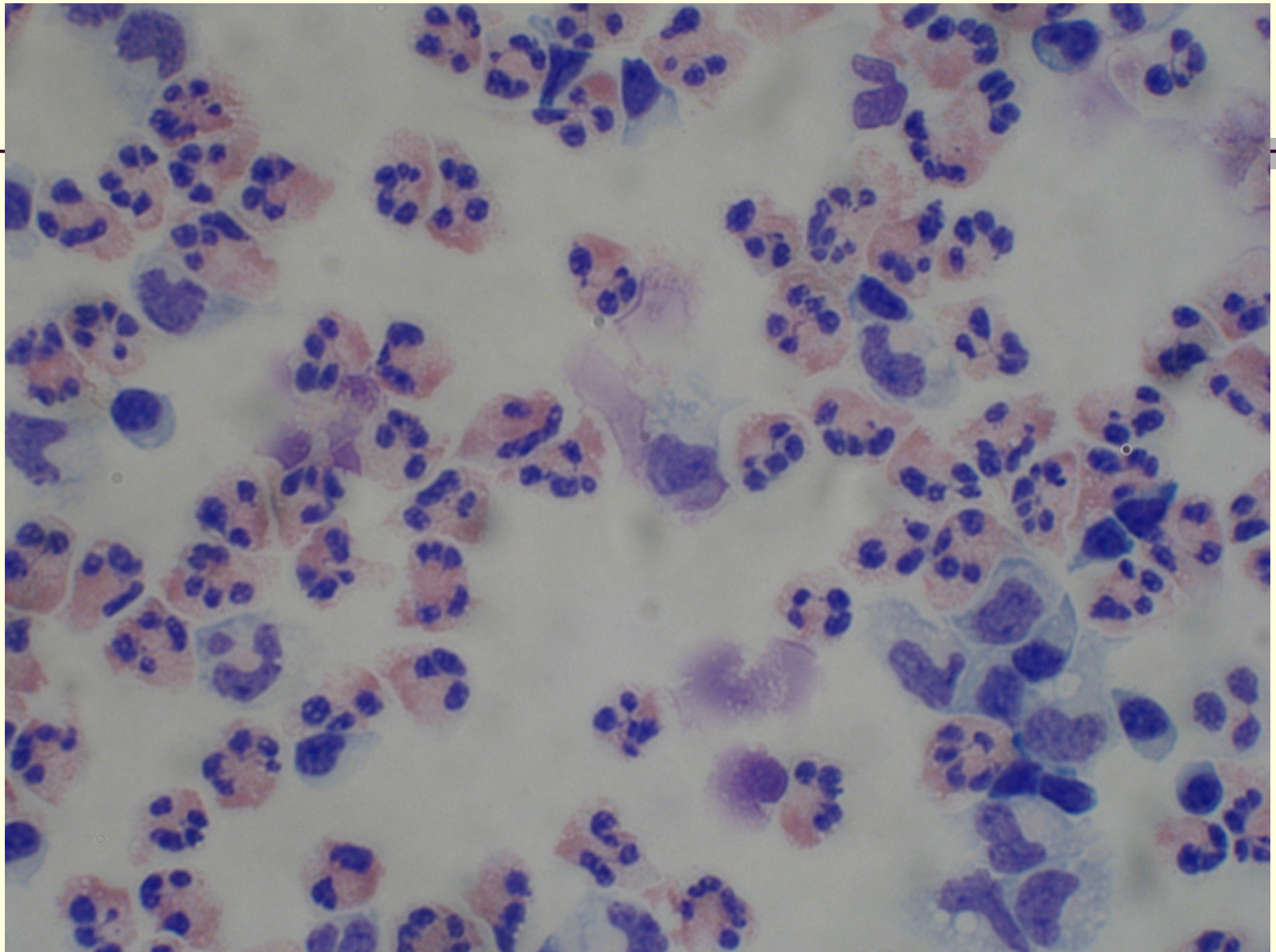

Nádorové buňky

- Kritéria malignity

- Velké jádro, výraznější jadérka
- Časté dělení buněk
- Značná velikost
- Tendence k buněčným shlukům

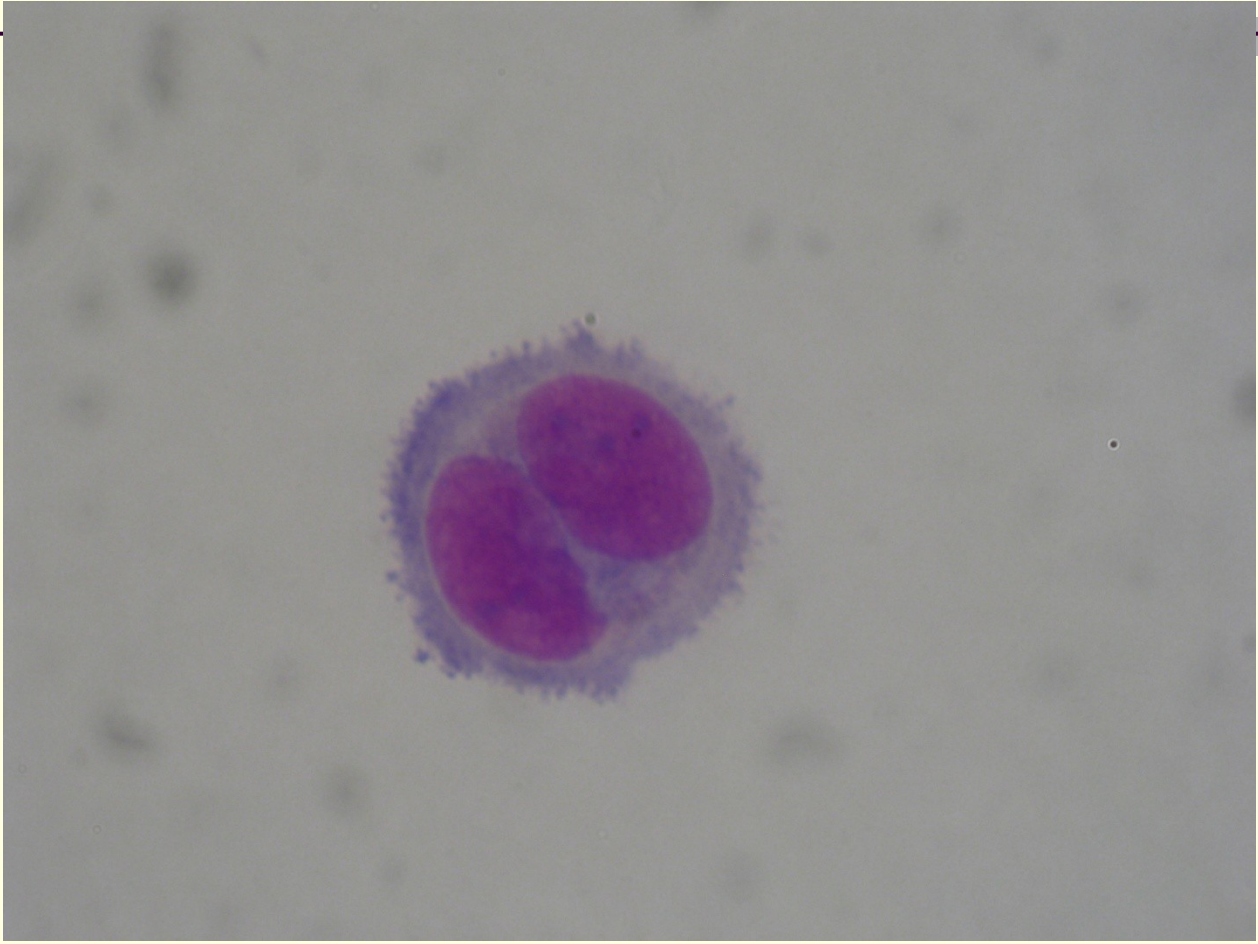

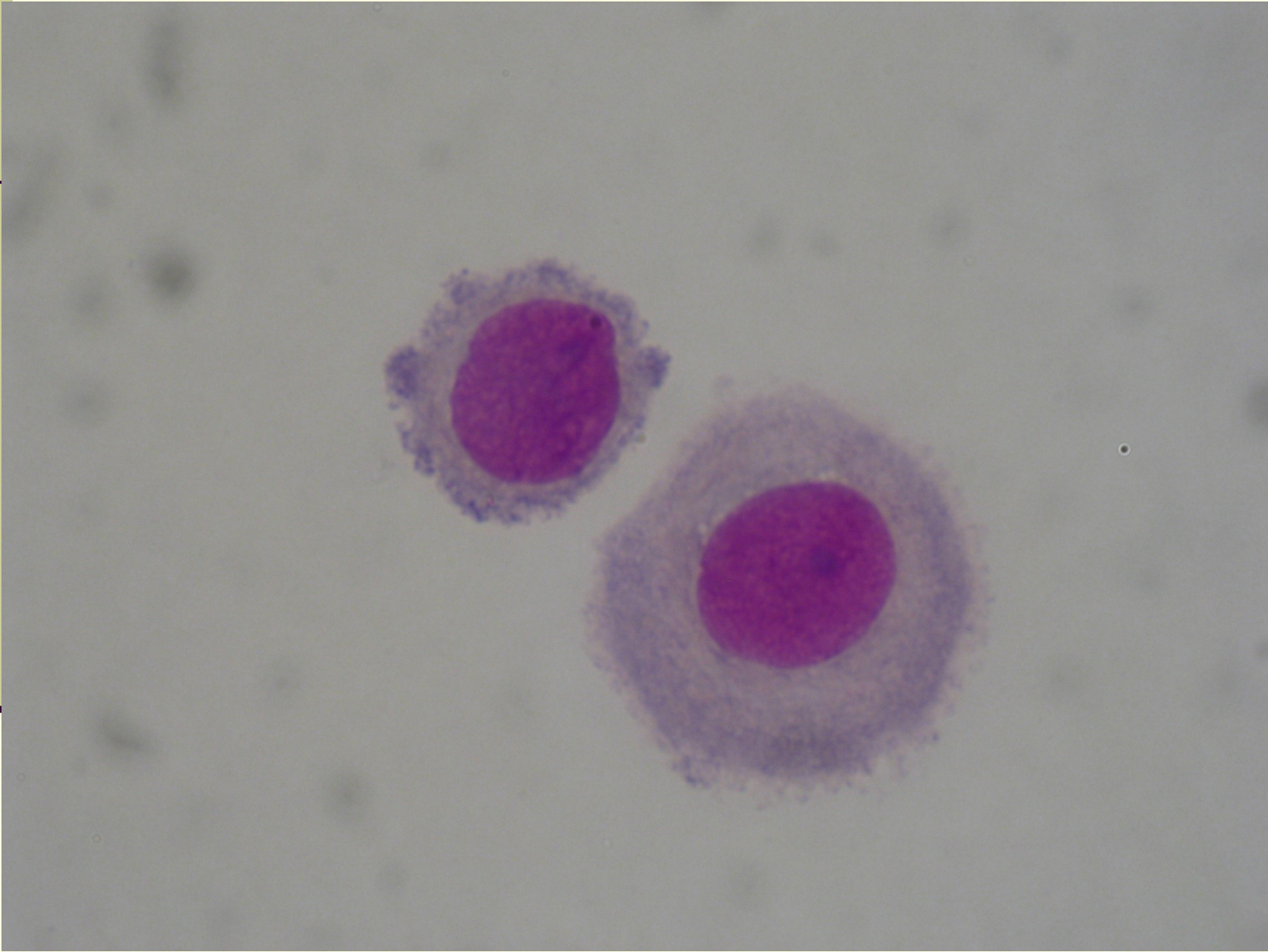

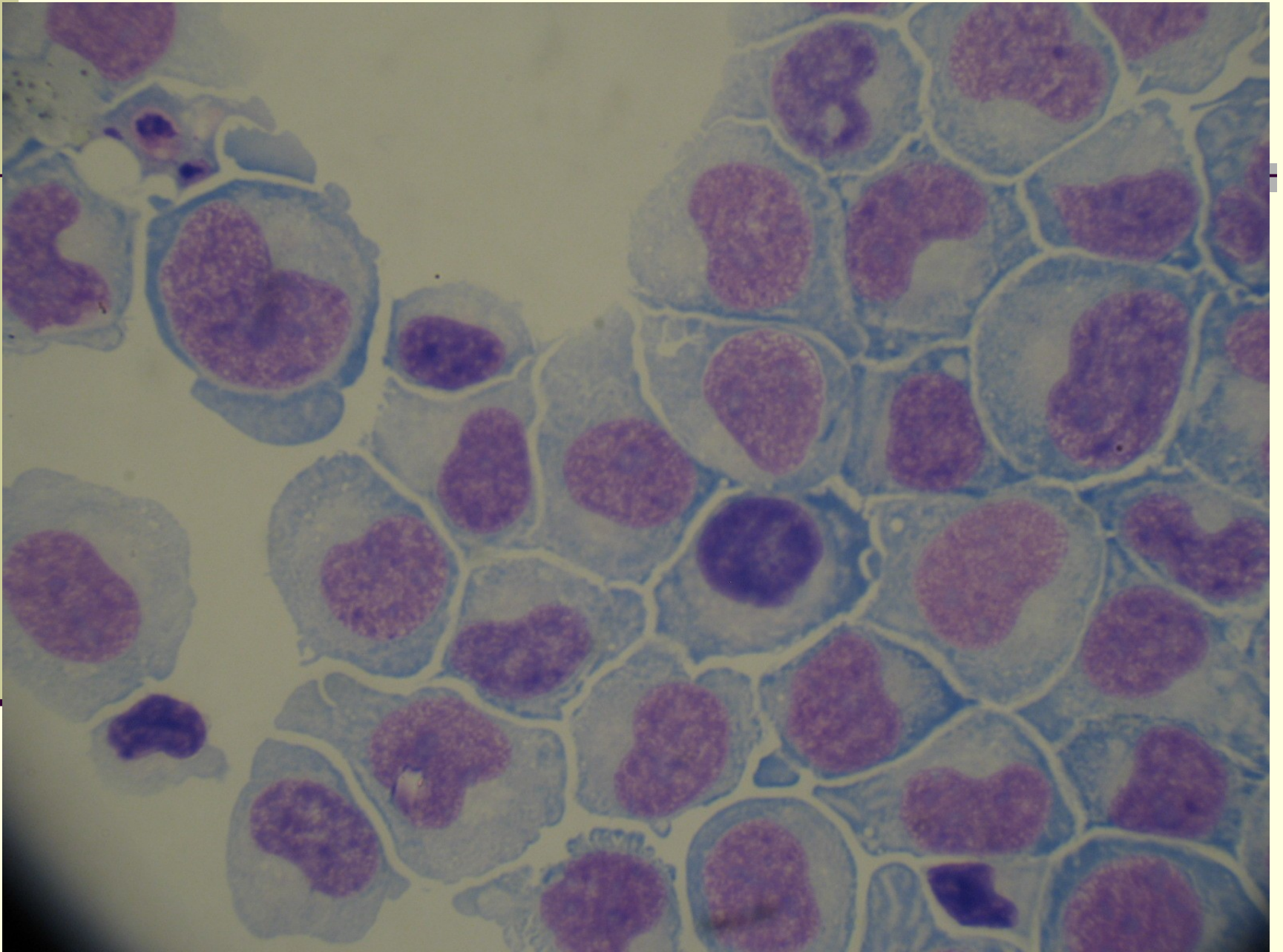

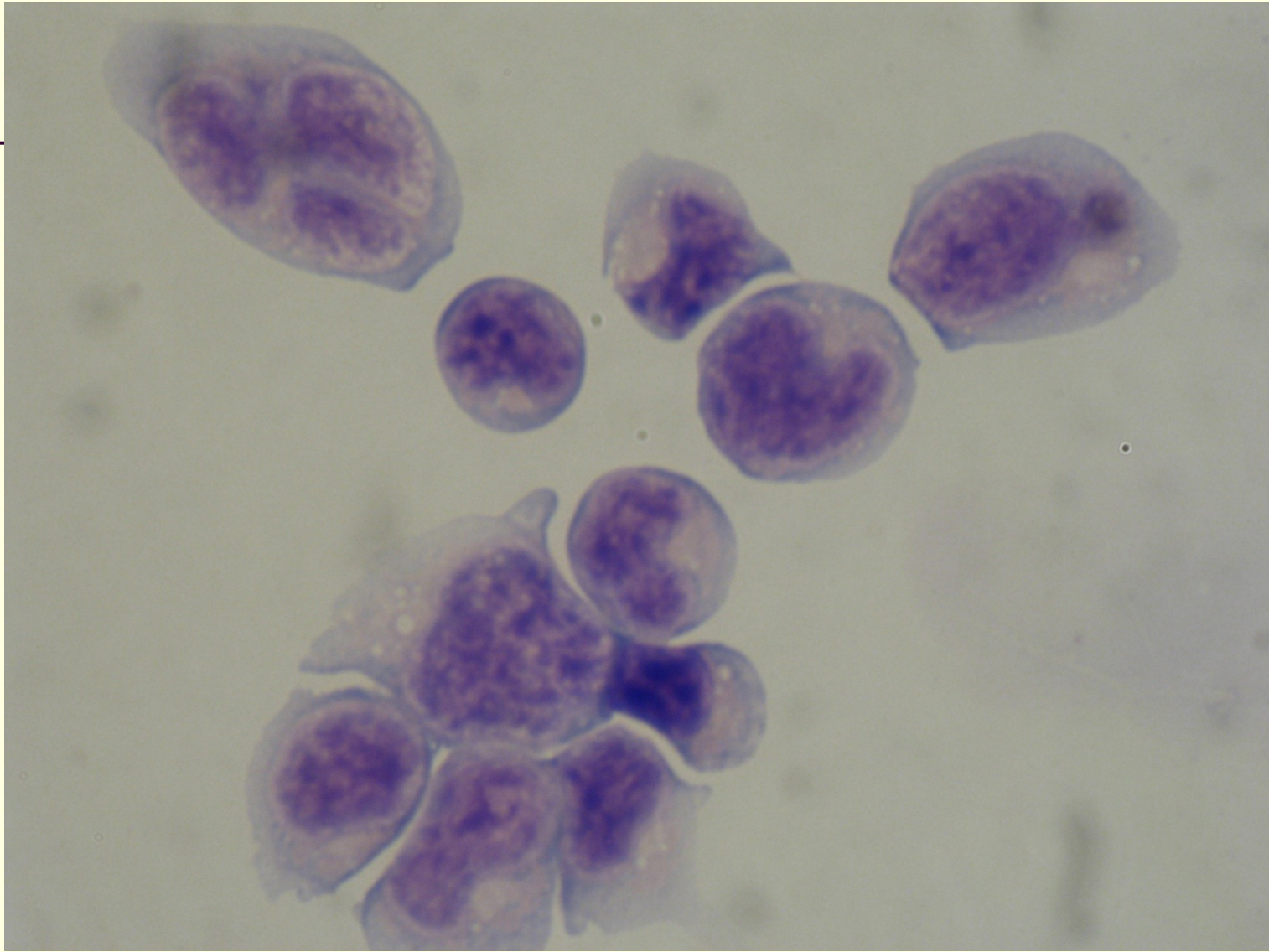

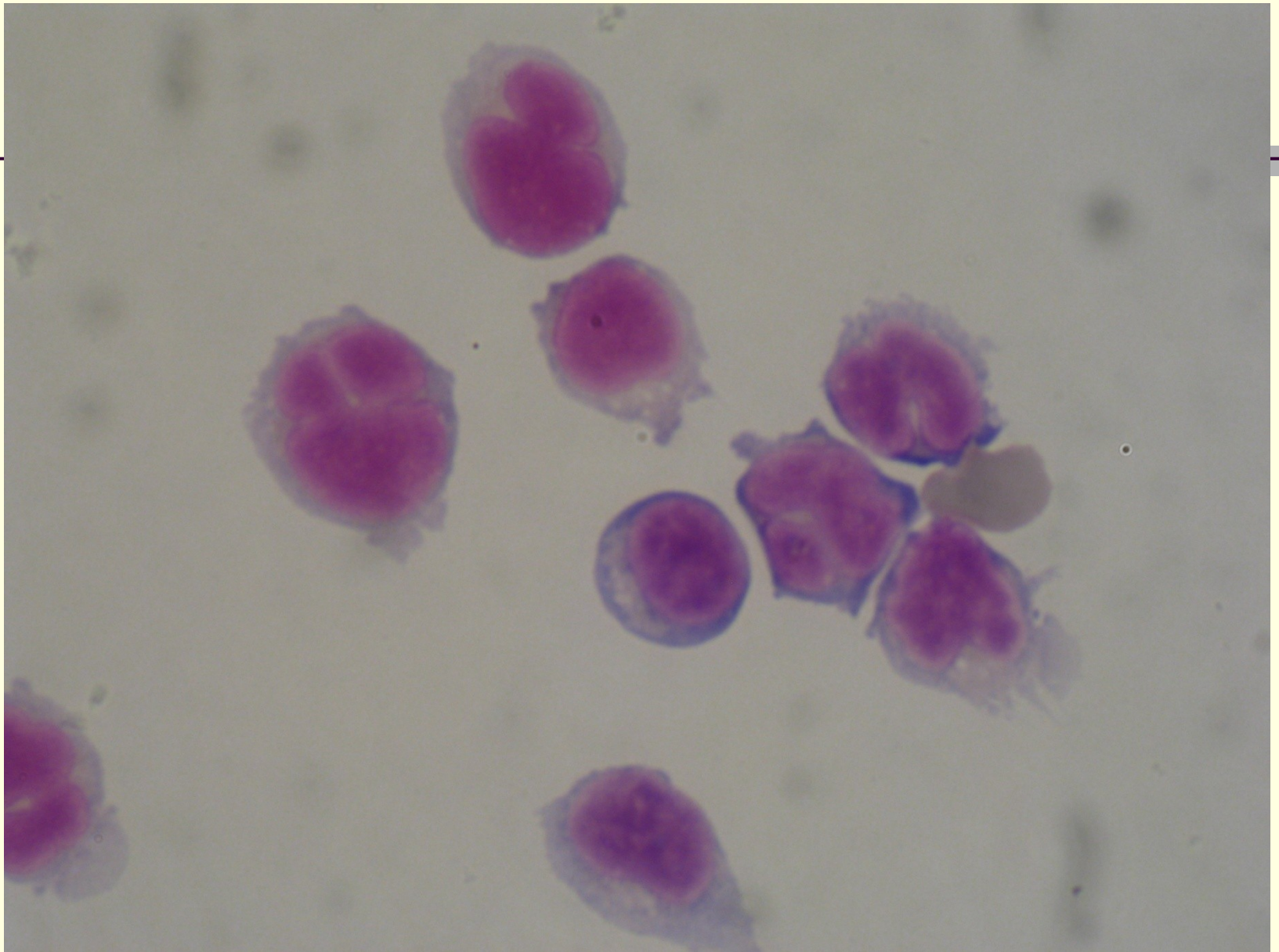

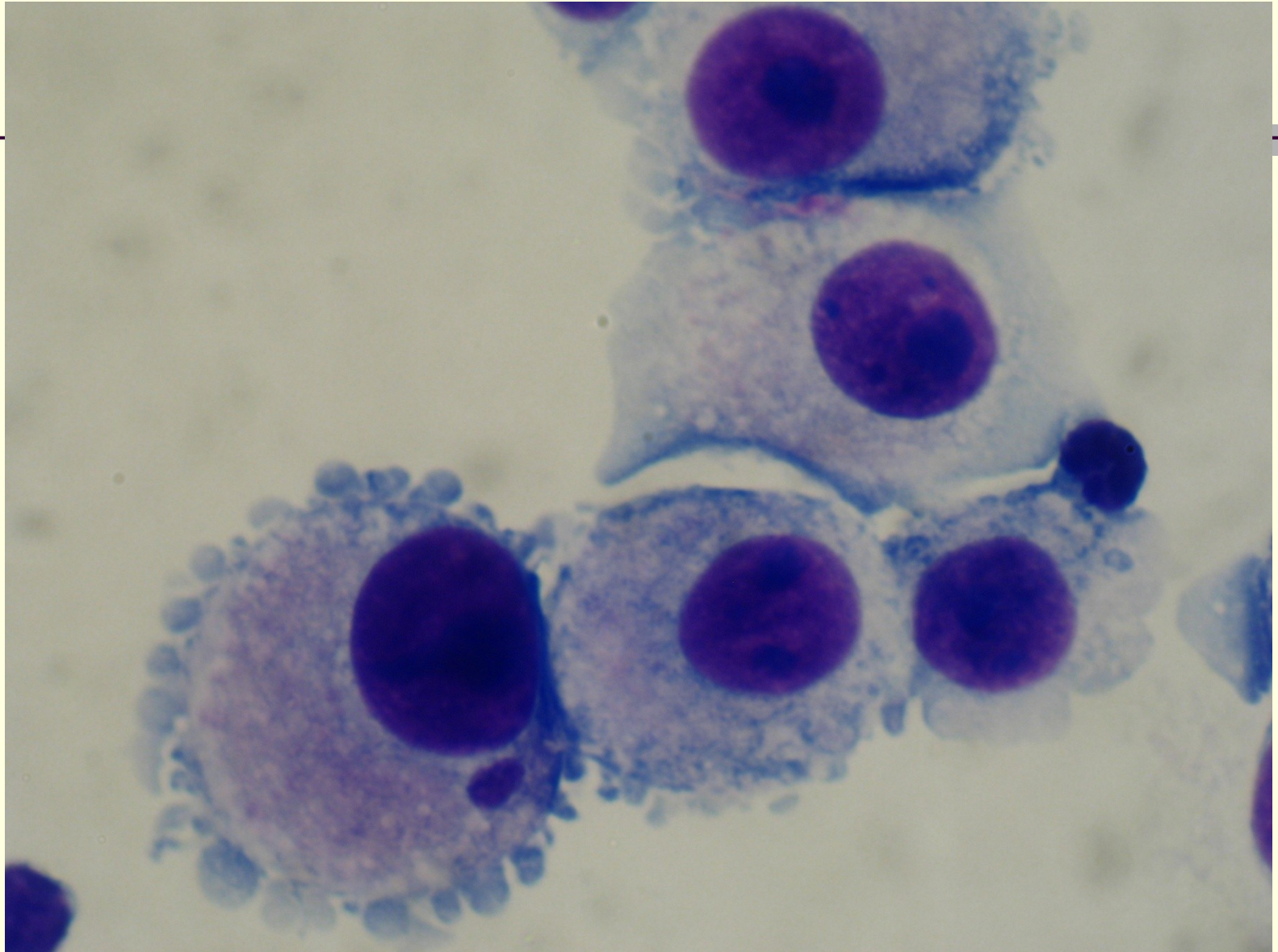

Fyziologický nále

- Oligocytóza
- Lymfocyty 50-80%, monocyty 20-50%
- Převaha klidových forem
- Žádné lymfoplazmocyty
- Žádné polynukleáry (vyjímka novorozenci a kojenci)

Typy cytologických likvorových nálezů

- **Lymfocytární pleocytóza** se vyskytuje u nehnisavých zánětlivých onemocnění (infekce virové, infekce způsobené borreliemi, leptospirami nebo bacily tuberkulózy)



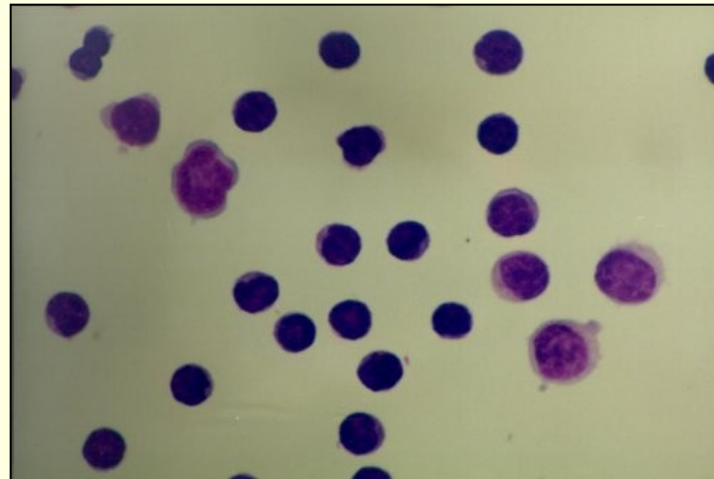

- **Lymfocytární oligocytóza** se často nachází v počáteční fázi roztroušené sklerózy.

Typy cytologických likvorových nálezů

- **Granulocytární pleocytóza** s převahou neutrofilů se vyskytuje u hnisavých zánětů



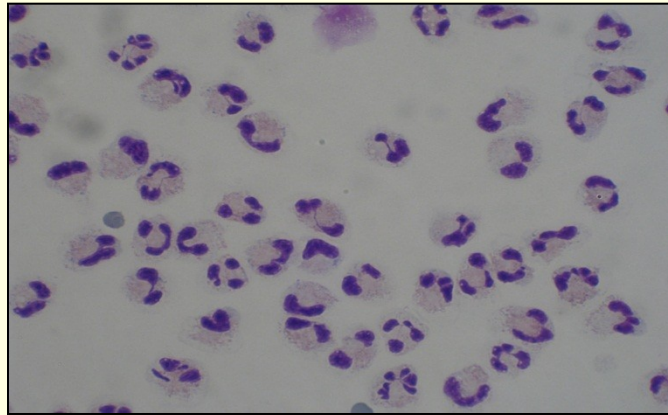

- **Granulocytární oligocytóza** je častá v počáteční fázi nehnisavých zánětů nebo mozkové ischemie

Typy cytologických likvorových nálezů

- **Monocytární pleocytóza** nebo **oligocytóza** s nálezem aktivovaných monocytů je nespecifickým nálezem charakteristickým pro neinfekční onemocnění – kompresivní syndrom, autoimunitní onemocnění. Nález je také charakteristický pro konečnou fázi zánětu.



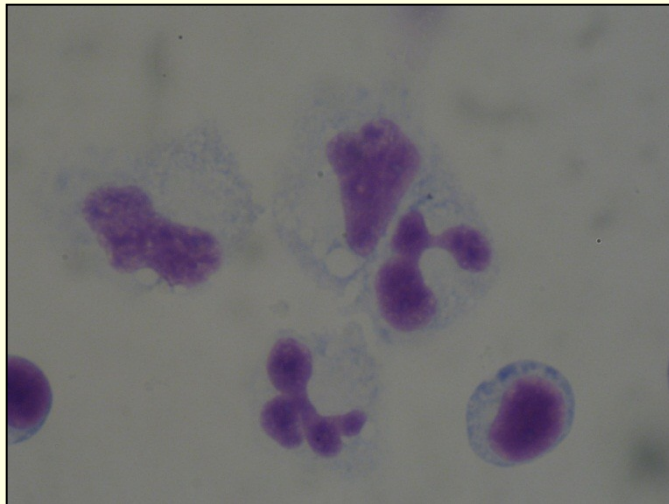

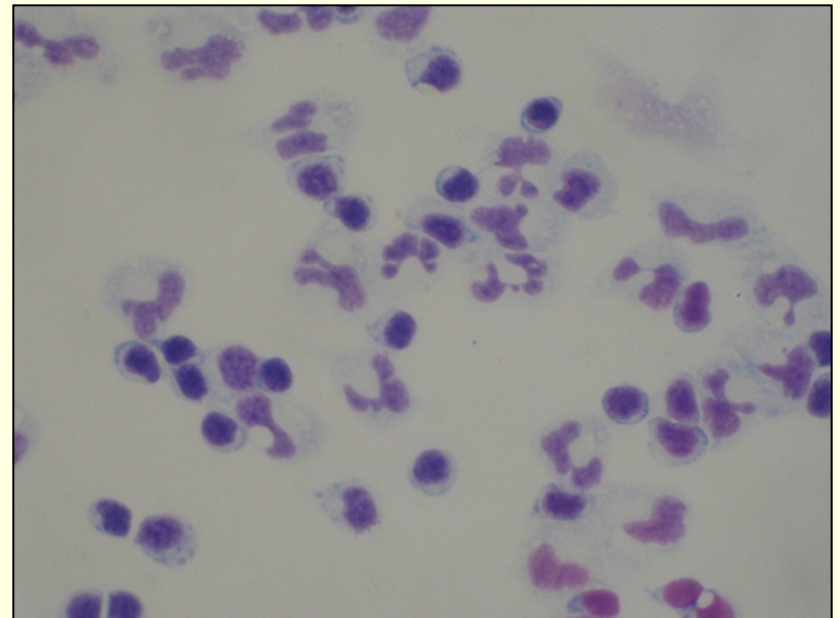

Typy cytologických likvorových nálezů

- **Tumorózní pleocytóza** nebo **oligocytóza** svědčí pro maligní onemocnění.



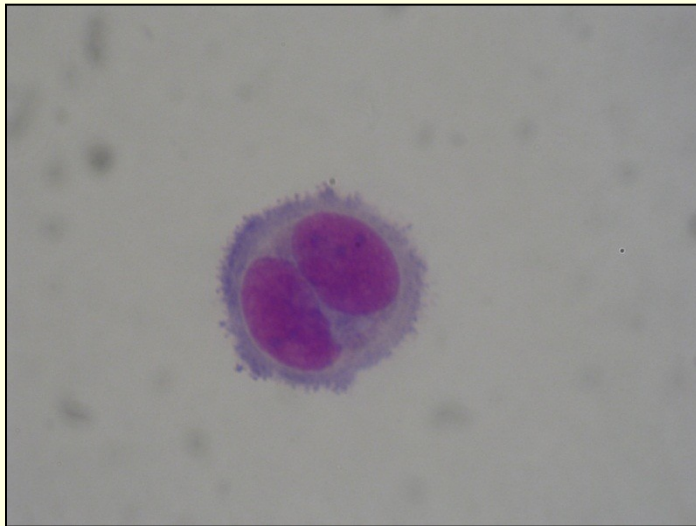

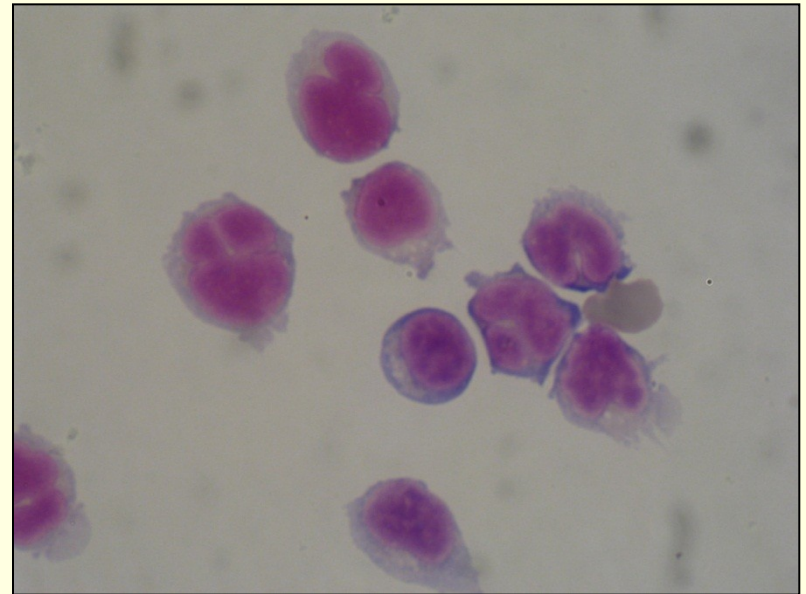

Serózní zánět

- Počet buněčných elementů různý – desítky, stovky
- Převaha lymfocytů, aktivované formy a přítomnost plazmocytů
- CB < 1 g/l
- Laktát < 4,2 mmol/l
- Glukóza
 - nedochází ke snížení



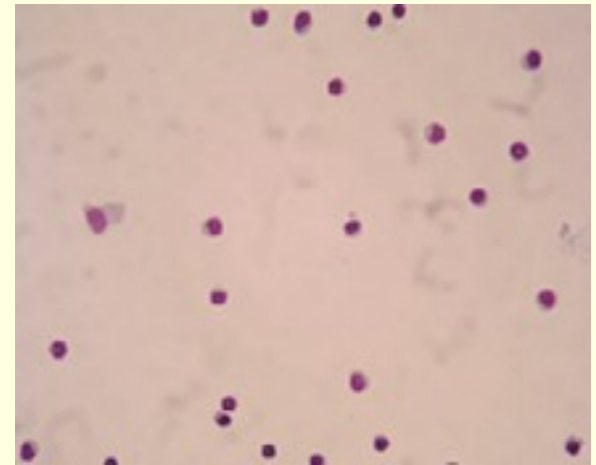

Bakteriální zánět

- Počet granulocytů vysoký (až tisíce)
- CB > 1 g/l
- Laktát > 4,2 mmol/l
- Glukóza výrazně snižená (až nulová)

