MOZEČEK

A







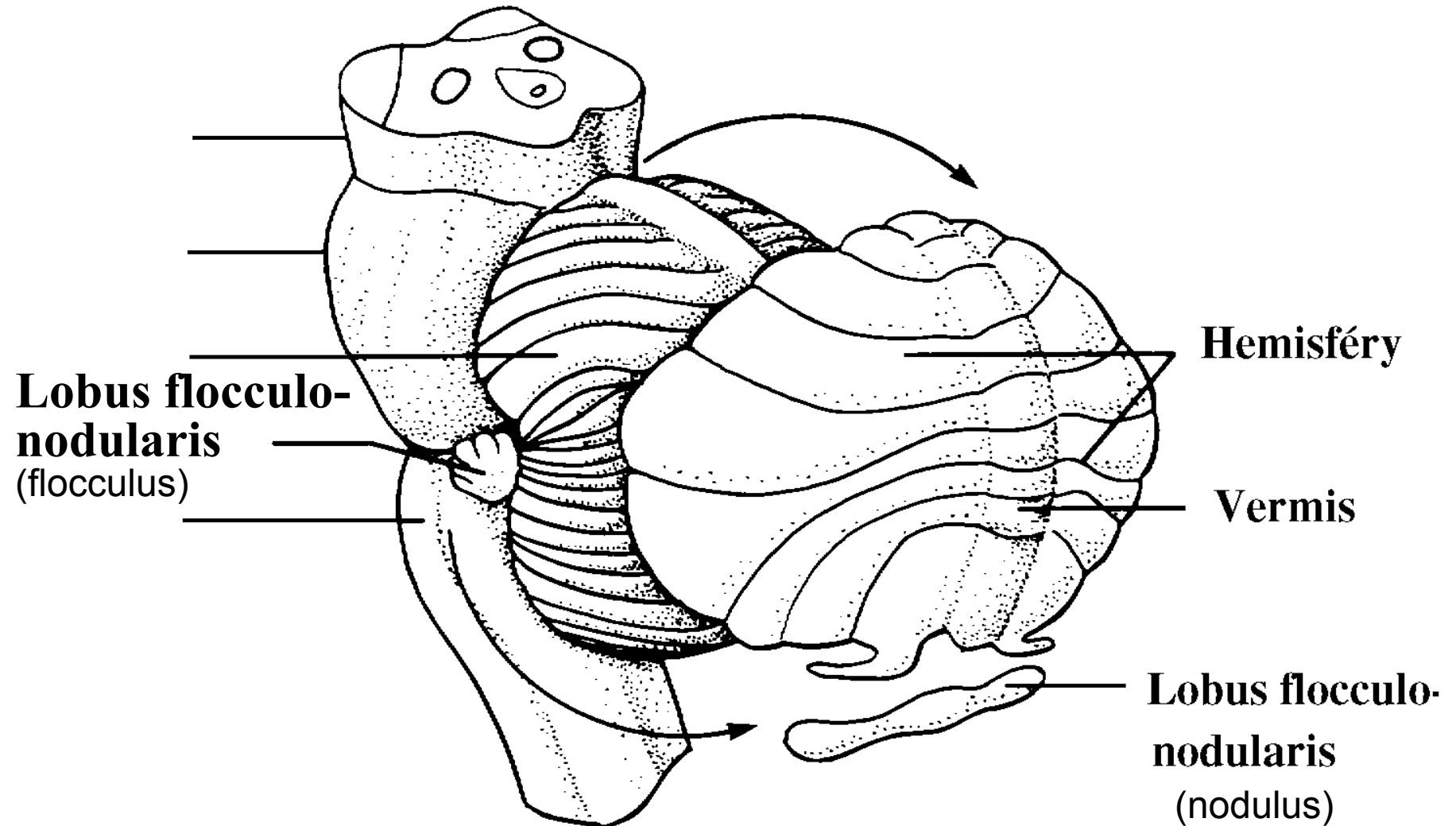

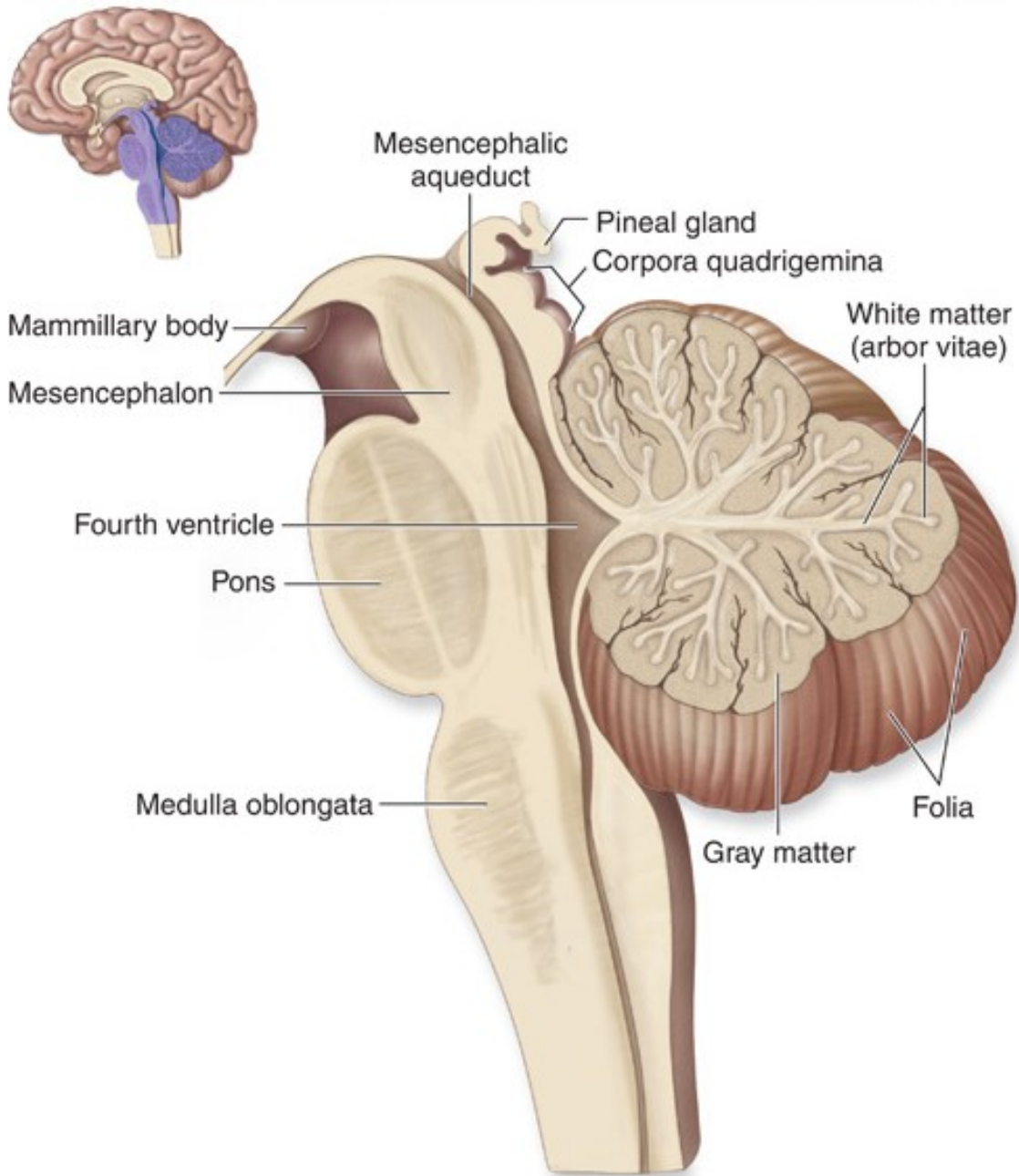

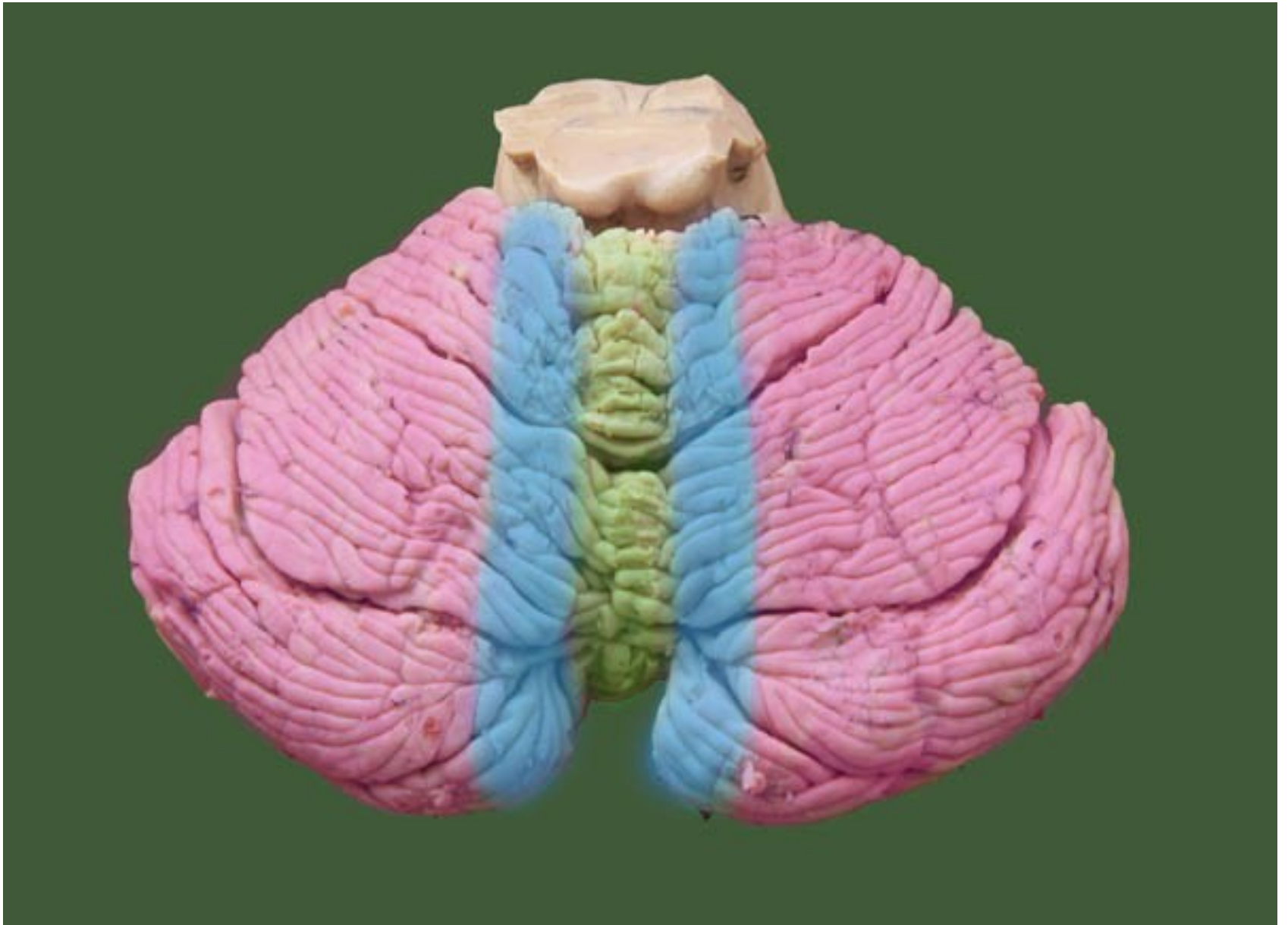

Kortex a jádra mozečku

šedá hmota (kortex + jádra) a bílá hmota (včetně pedunculi cerebellares)

Mediánní zóna - kortex v rozsahu vermis + **ncl. fastigii**

Paramediánní zóna - paramediánní kortex + **ncl. emboliformes et globosi**

Laterální zóna – laterální kortex + **ncl. dentatus**

tr. spinocerebellaris

trr. spinocerebellares
tr. cuneocerebellaris

tr. pontocerebellaris

tr. vestibulocerebellaris

laterální zóna

paramediální zóna

mediální zóna

FLOCCULONODULAR LOBE



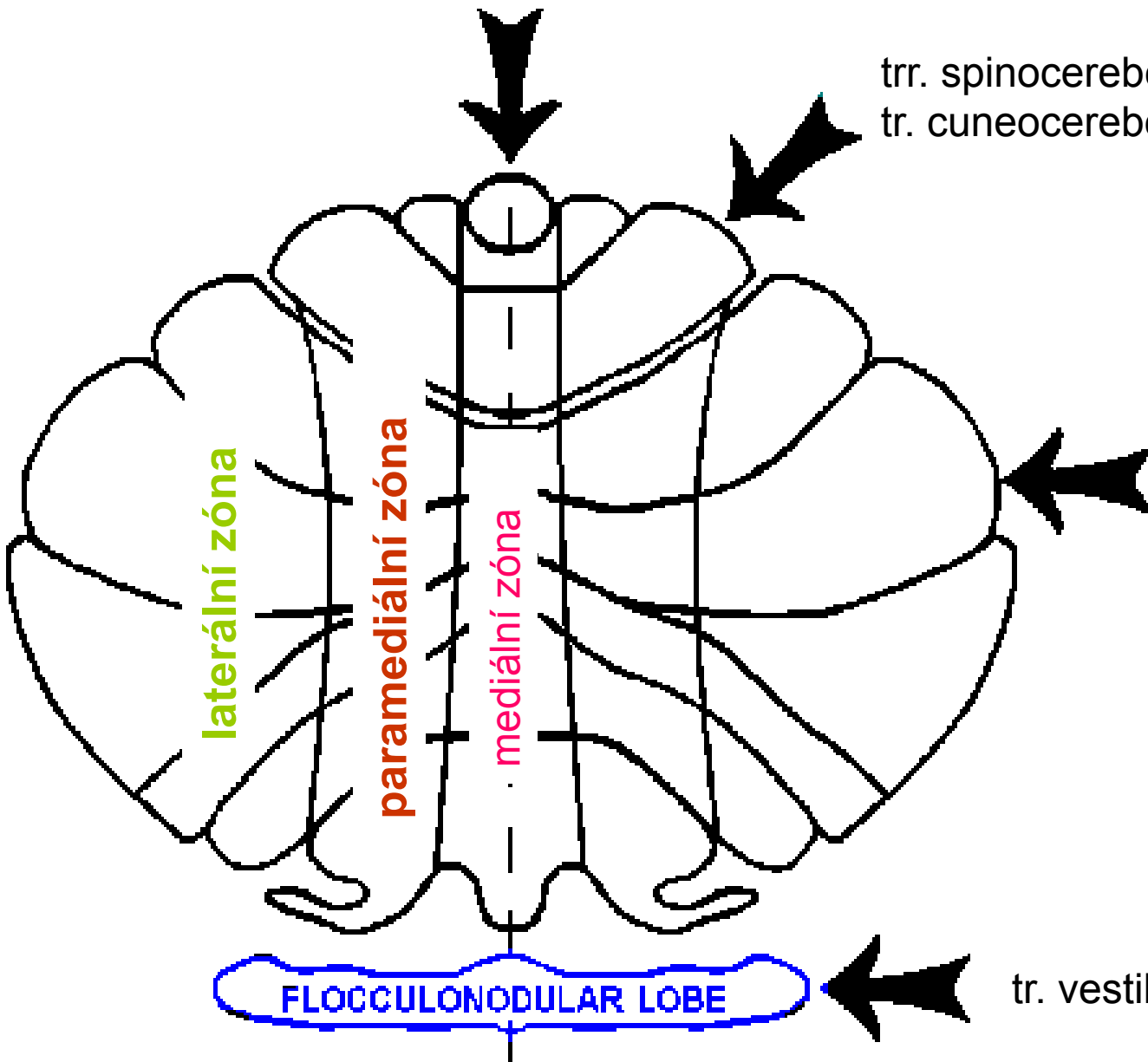

MOZEČEK

