Lymfatický systém



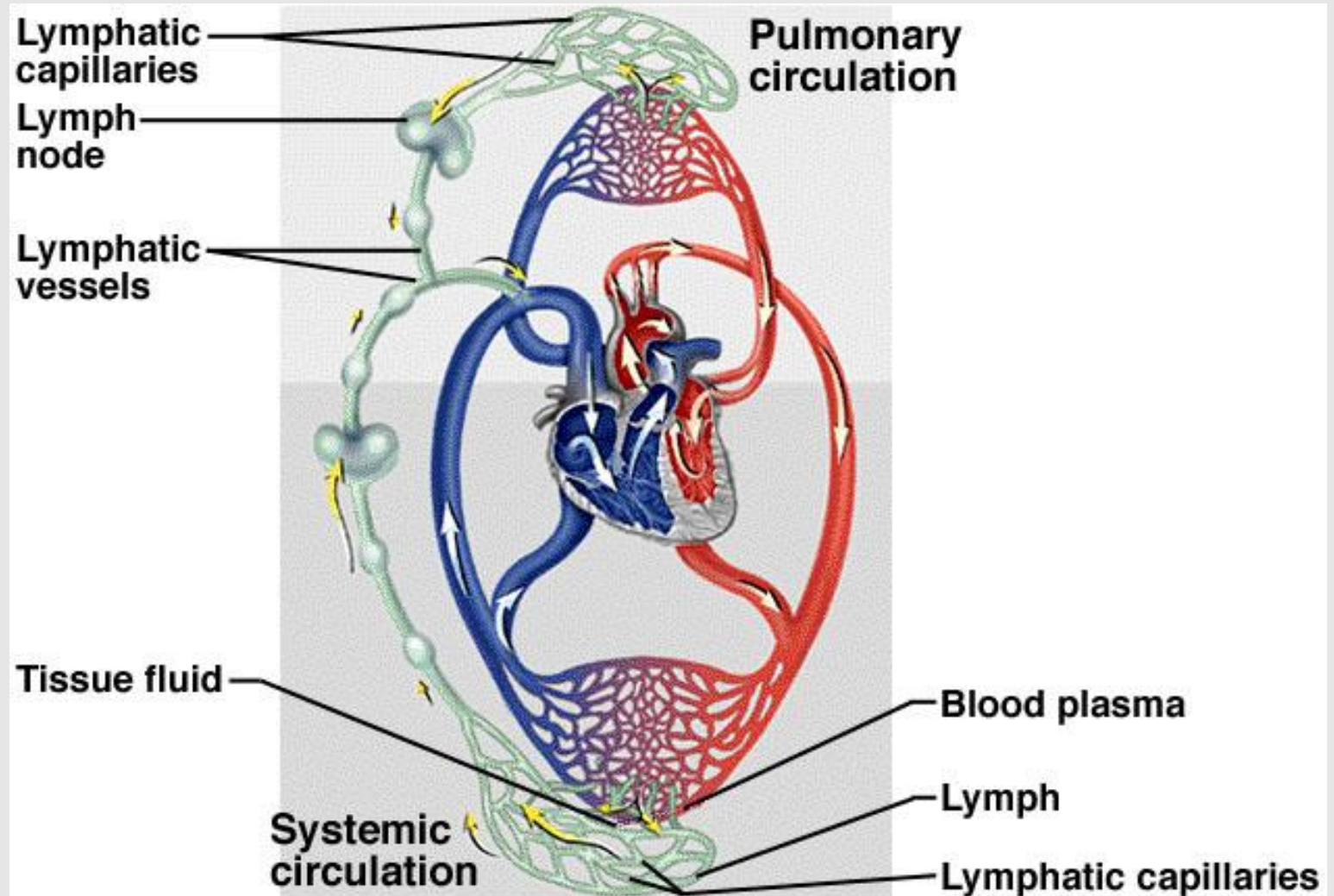

Lymfatické orgány a lymfatické cévy

- **Centrální**

- Thymus /T-lymfocyty/
- Kostní dřeň /B-lymfocyty/ -
řazena k hemopoetickým
orgánům

- **Periferní**

- Opouzdřené – lymfatické
uzliny, slezina
- Neúplně opouzdřené – tonzily
- Neopouzdřené – lymfatické
uzlíky a lymfatická infiltrace
/MALT – GALT, BALT../

- Kapiláry
- Malé a střední
lymfatické cévy
- Lymfatické kmeny

Thymus

- Velikost – různá – záleží na věku, laloky → lalůčky
- Stavba
 - vazivo – vazivové poudro + vazivová *septa* /lobuli/
 - parenchym – **cytoretikulum** – **epitelové retikulum**, do něhož jsou vloženy lymfocyty
- **Kůra** – bariéra krev – parenchym thymu
- **Dřeň** – lymfocyty v omezeném množství, vynikne epitelové retikulum, Hassalova tělíska



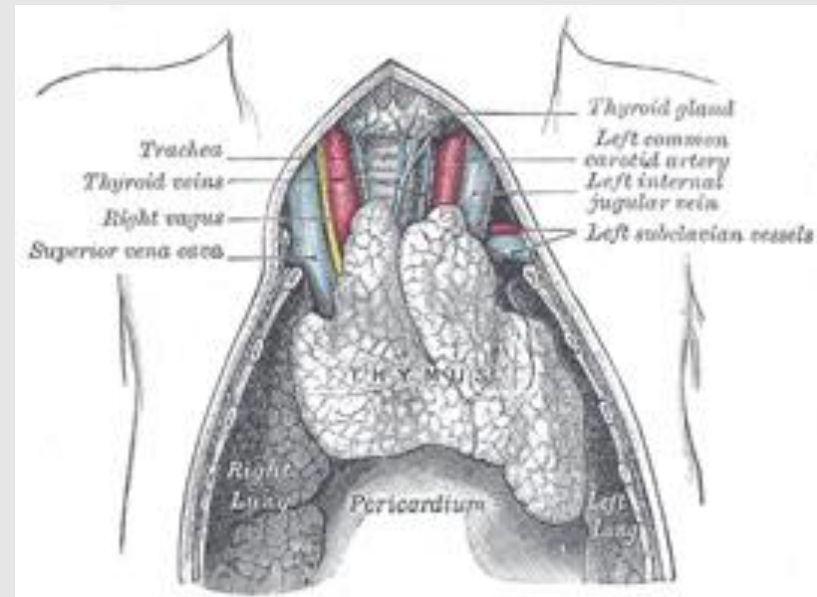

Lymfocyty

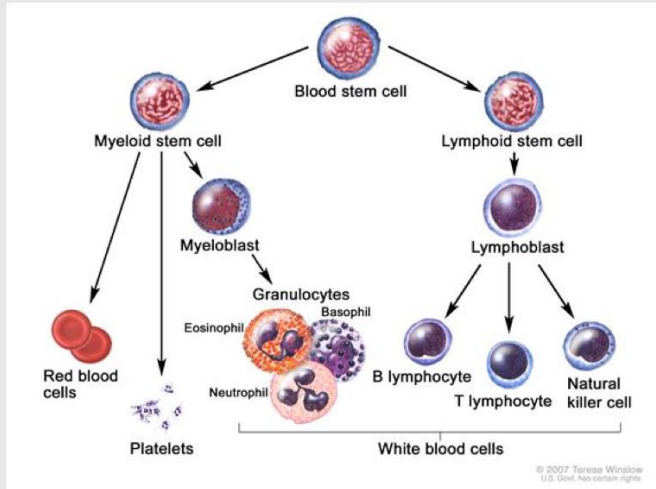

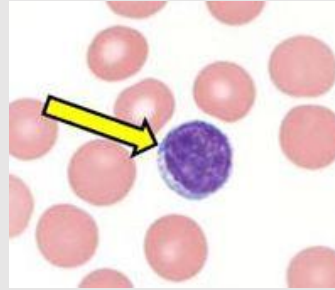

lymfocyty v krvi –
20-40 % z DBOK

lymfopoéza



The three classes of lymphocytes circulating in the bloodstream



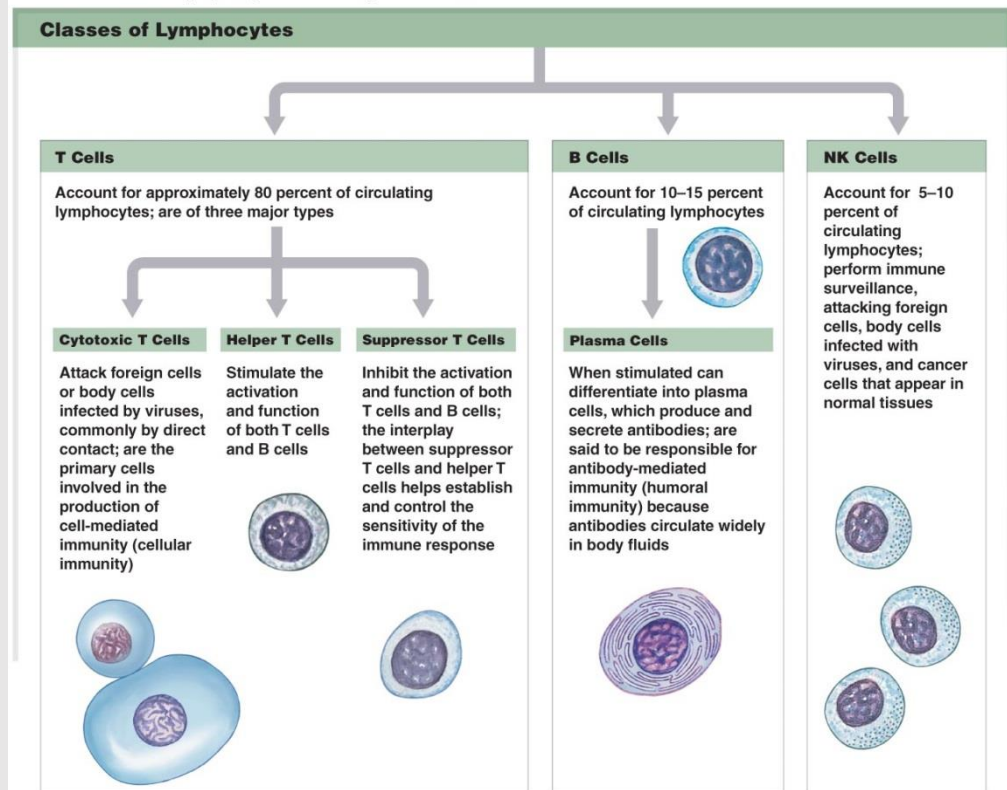

Retikulární epitel



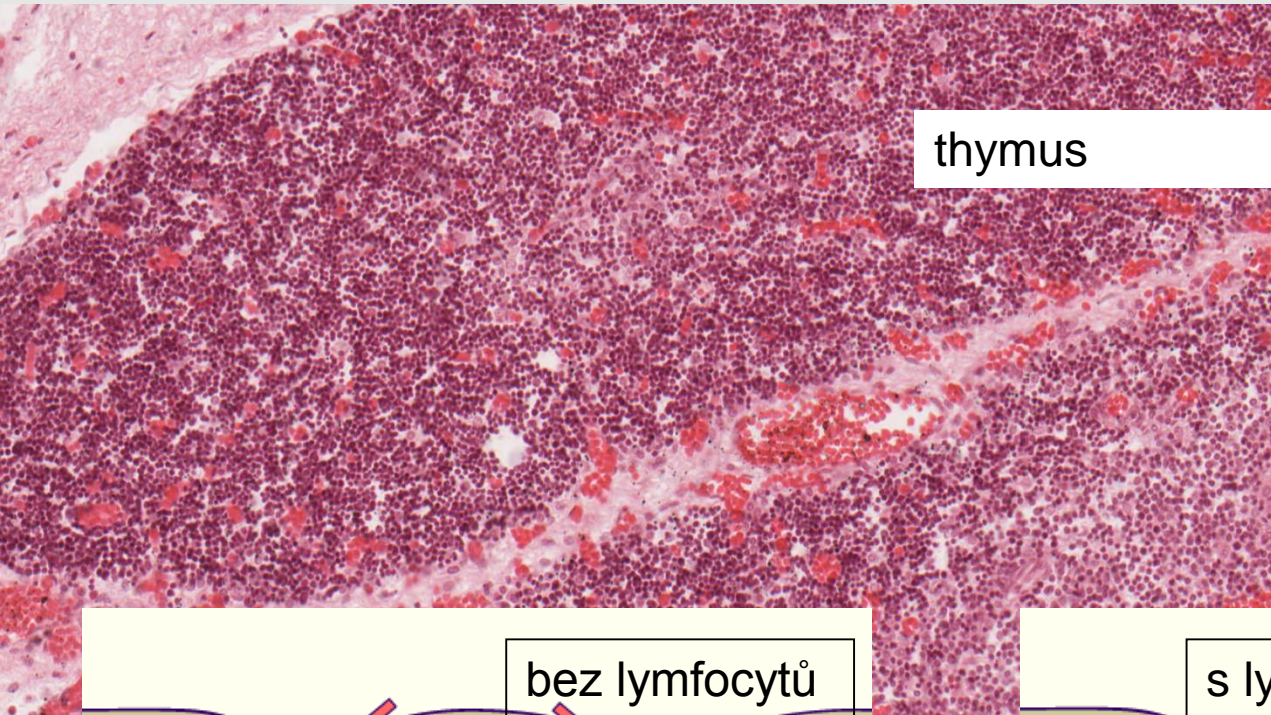

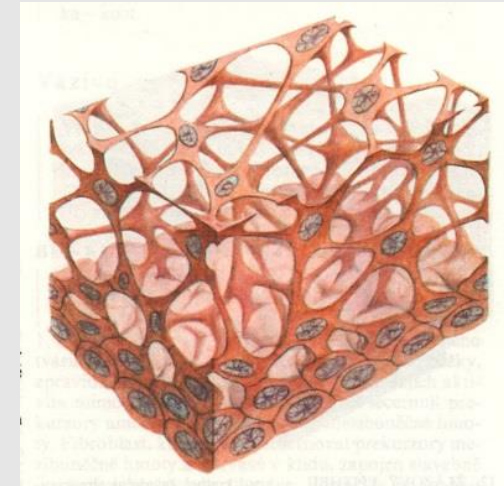

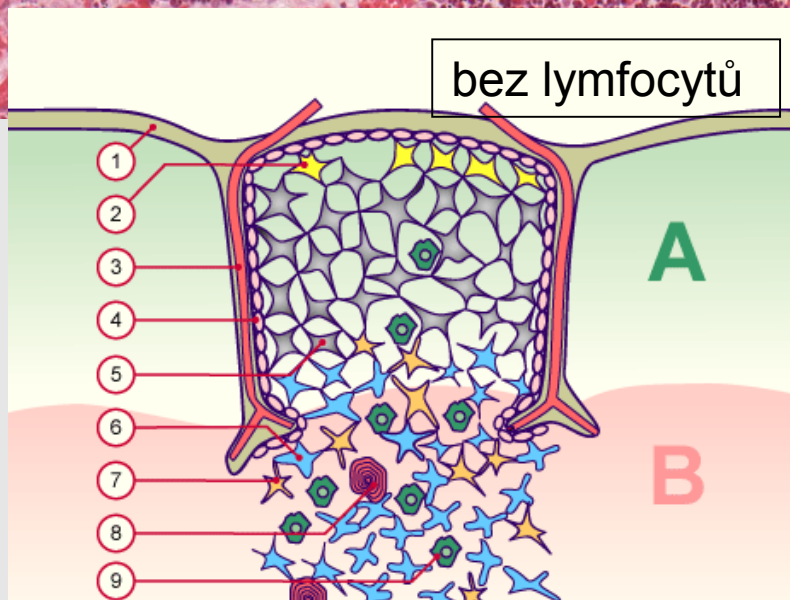

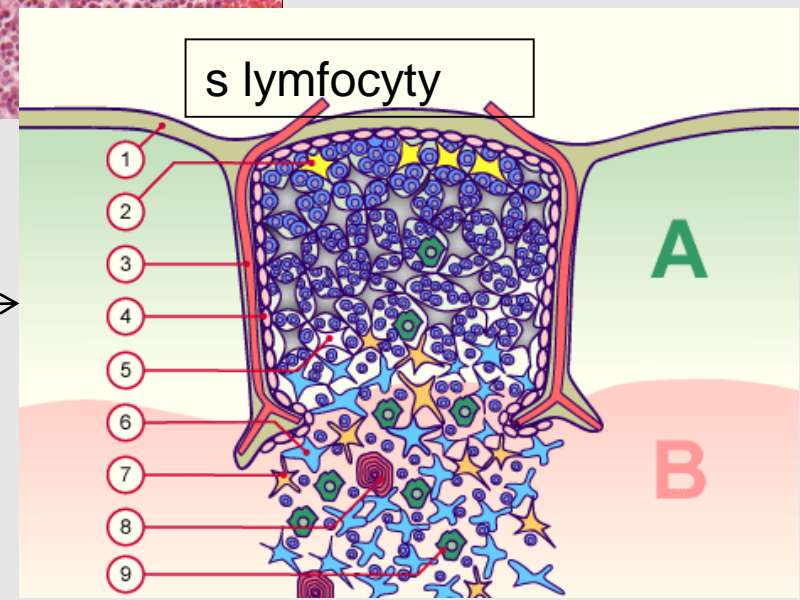

Thymus mladý

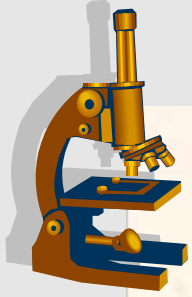

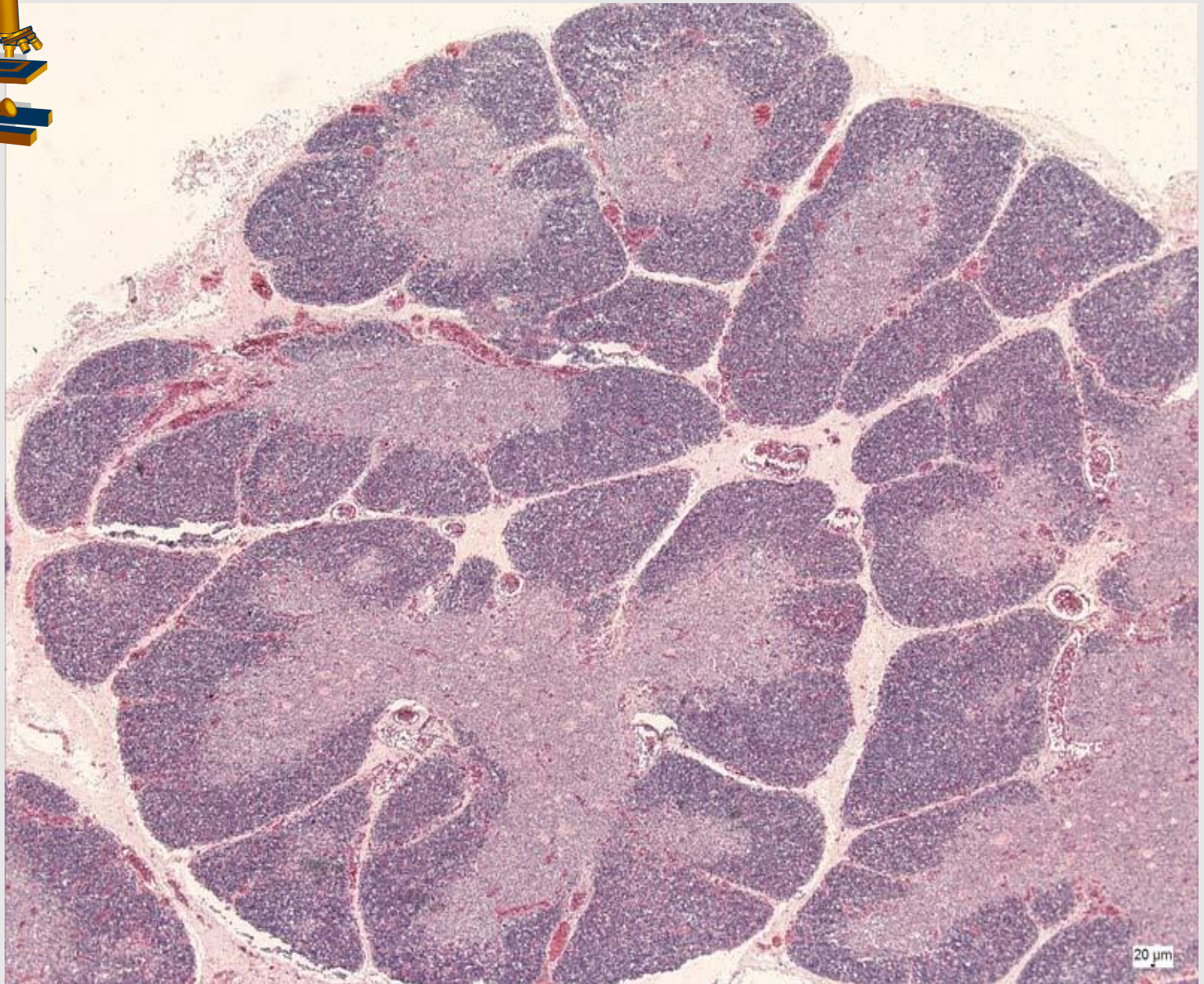

Thymus mladý

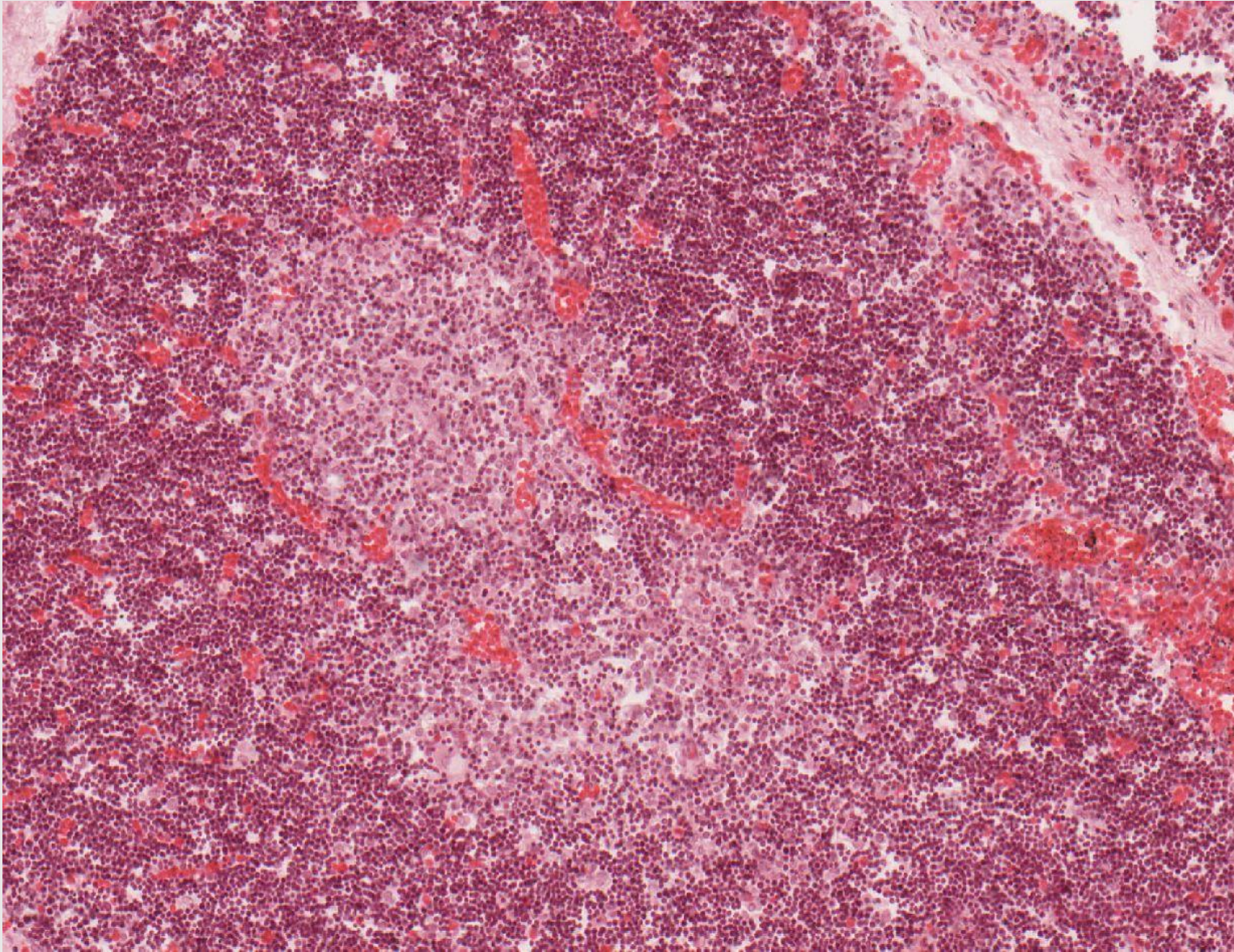

Thymus - dřeň

Hassalova tělíska

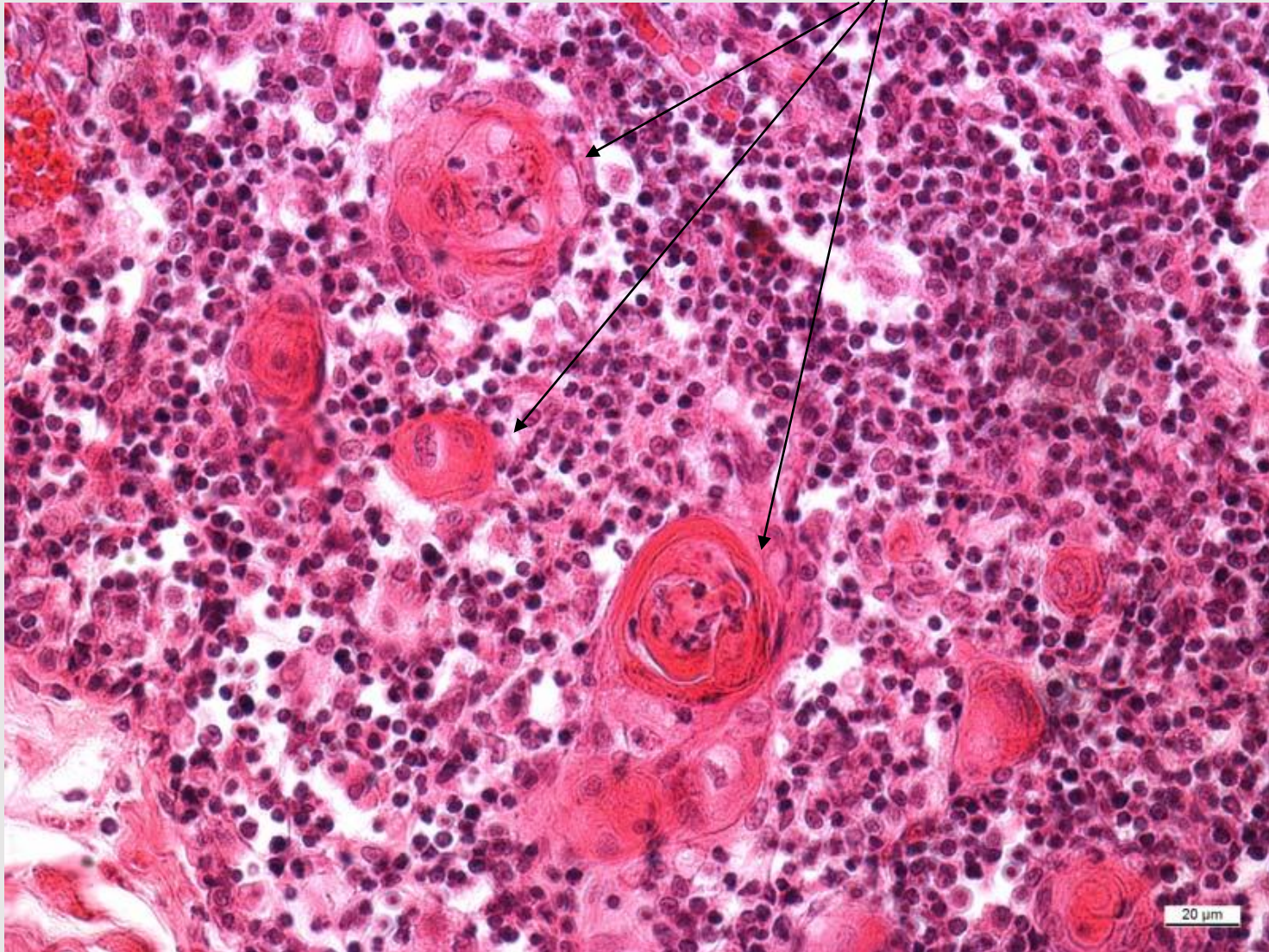

Thymus v involuci

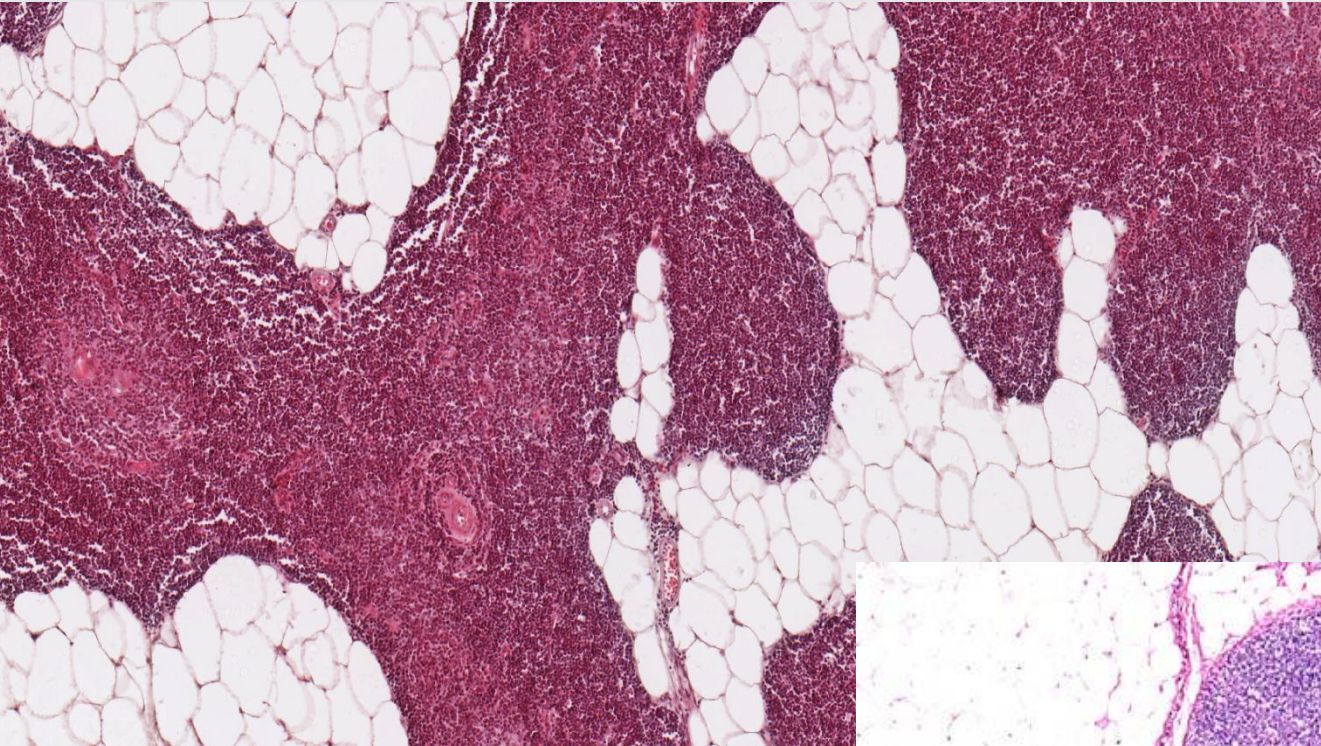

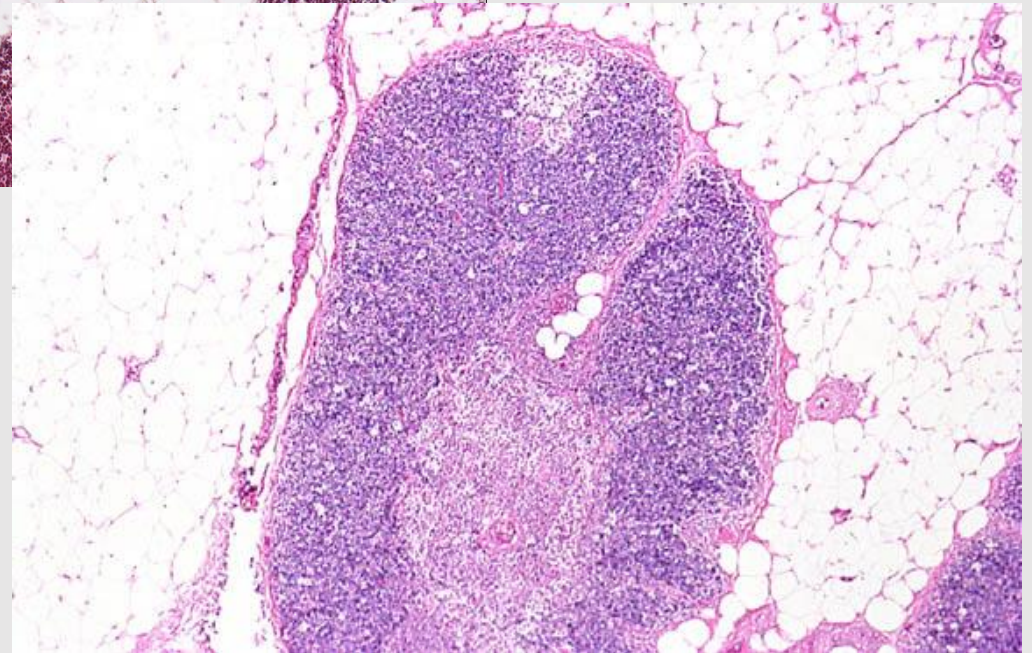

Lymfatická uzlina

1-25 mm, tvar
– oválný, ledvinovitý



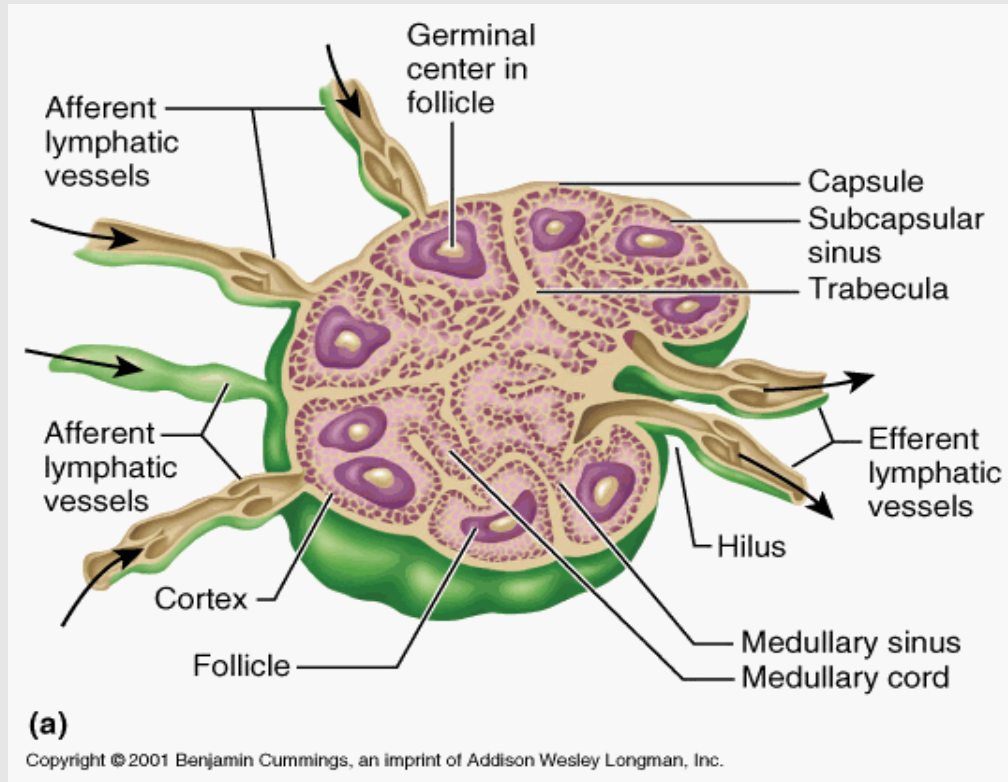

The Immune System



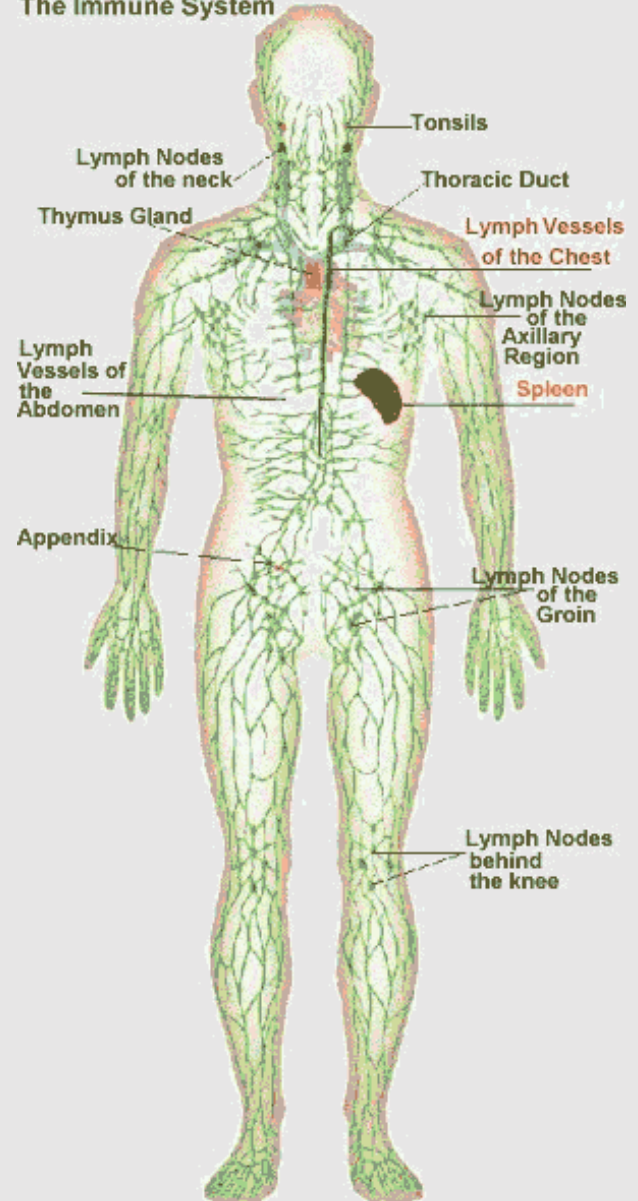

Lymfatická uzlina

• Stavba

- **vazivo** – vazivové pouzdro + vazivové *trámce a jemná septa*
- **lymfatická tkáň** – retikulární vazivo – retikulární buňky + retikulární vlákna – síť, do které jsou uloženy volné buňky

• Vrstva korová

- lymfatické uzlíky – *primární a sekundární* - B-lymfocyty
- parakortikální oblast – T-lymfocyty, APC
- **sinus subcapsularis** /marginalis/
- **sinusy korové** /perifolikulární/

• Vrstva dřevá

- dřevá provazce
- **dřevá sinusy**



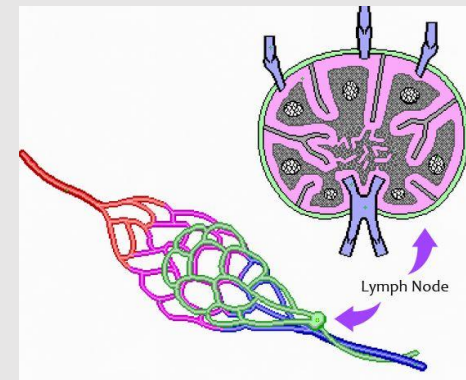

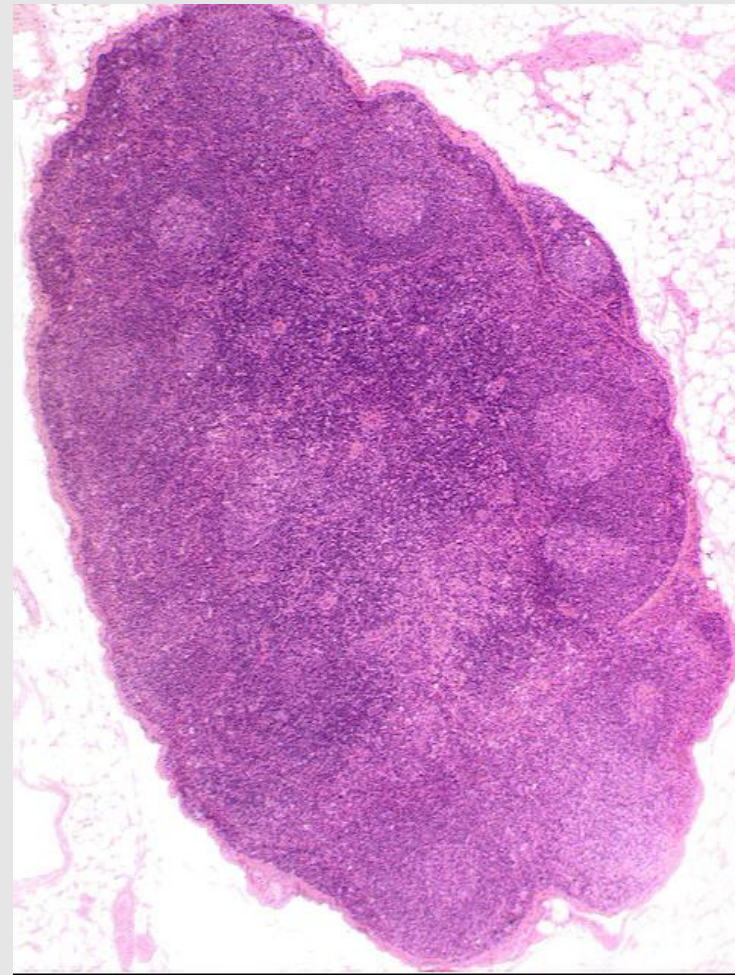

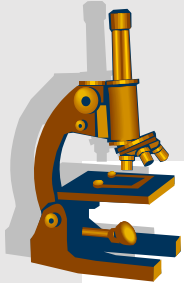

Lymfatická uzlina

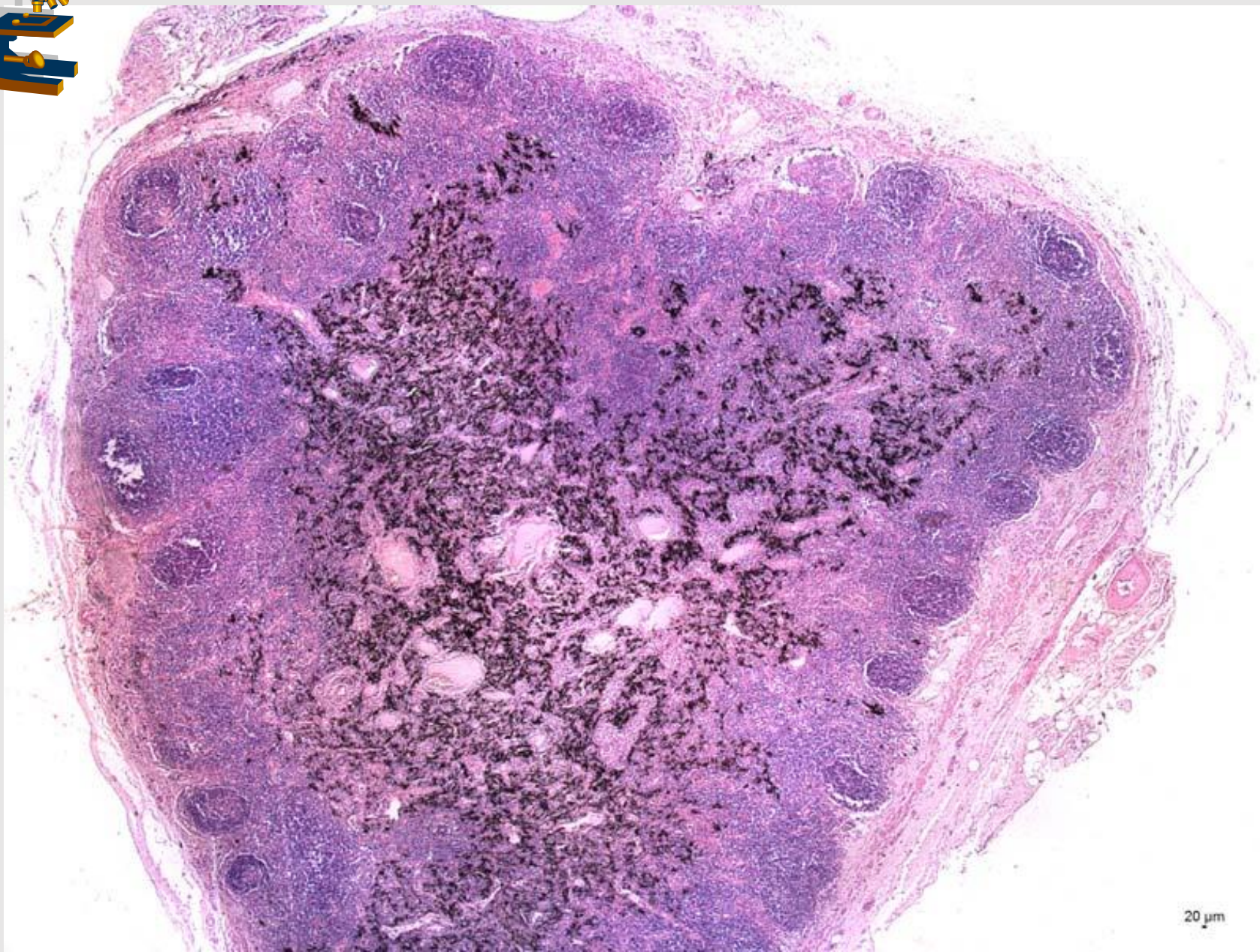

20 μ m

Lymfatická uzlina



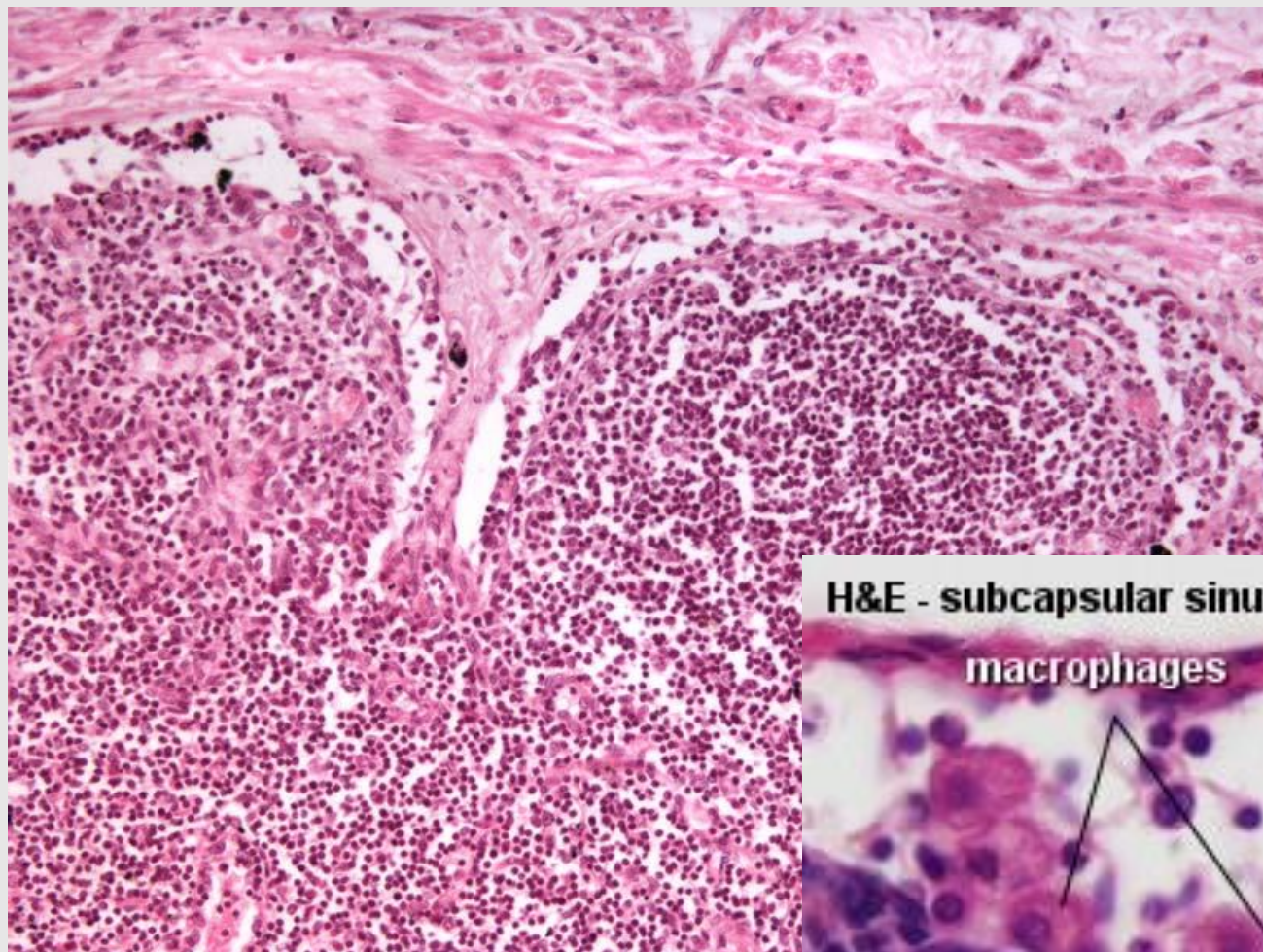

retikulární
vazivo



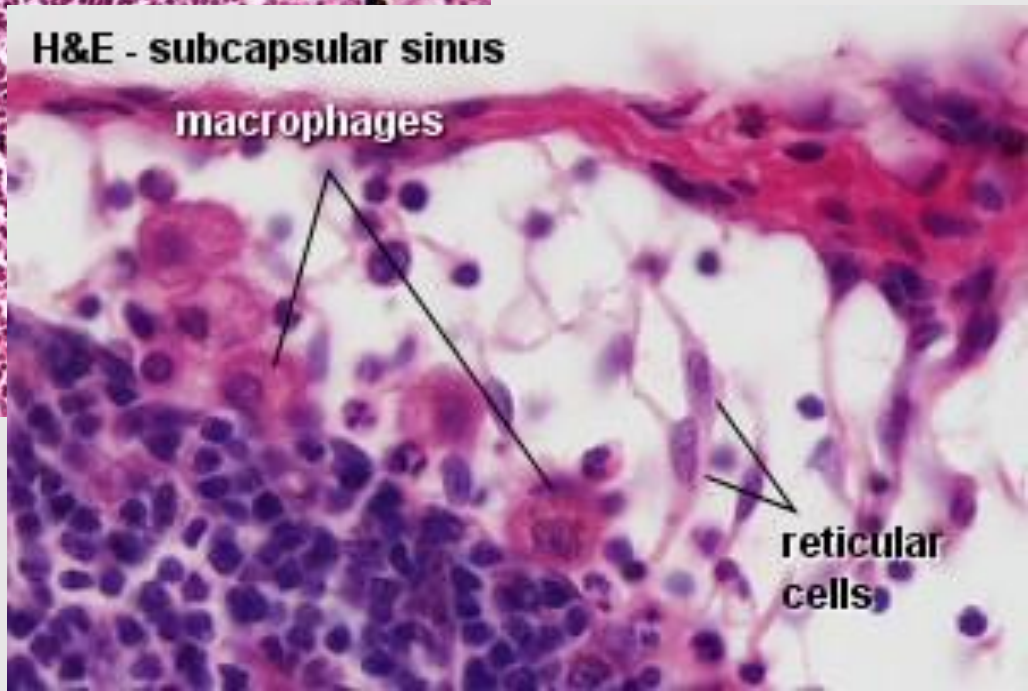

H&E - subcapsular sinus
macrophages

reticular
cells

Lymph Node H&E



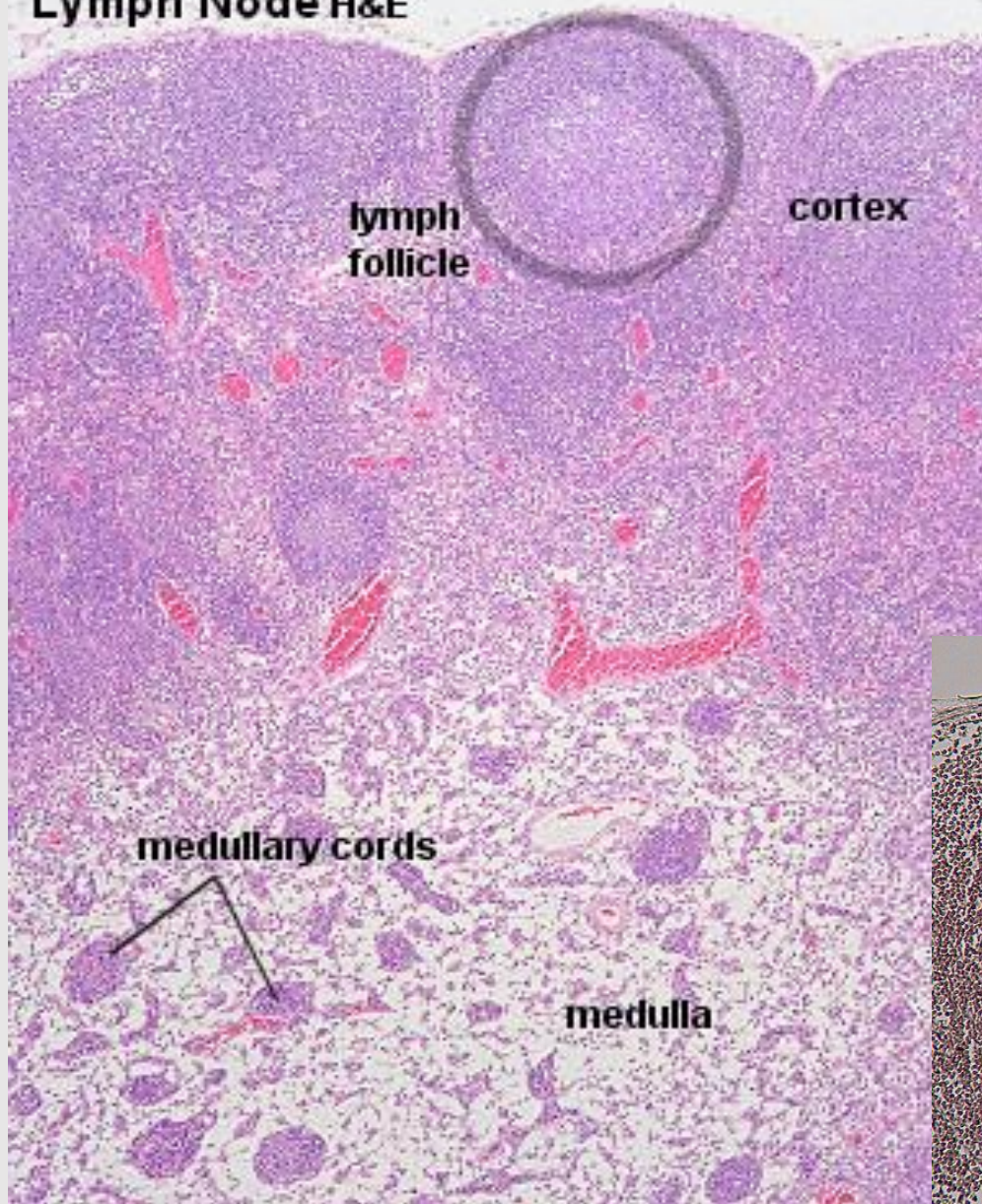

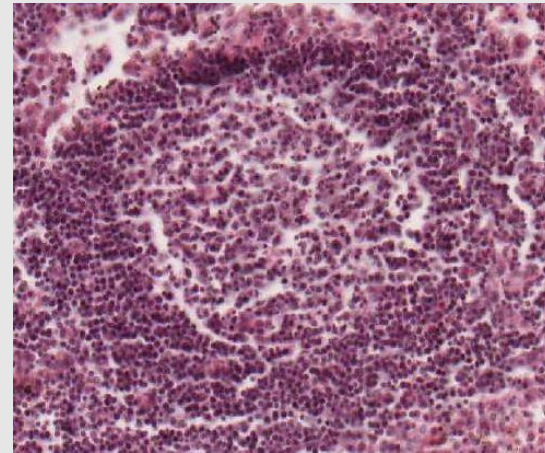

sekundární
lymfatické uzlíky

retikulární
vazivo

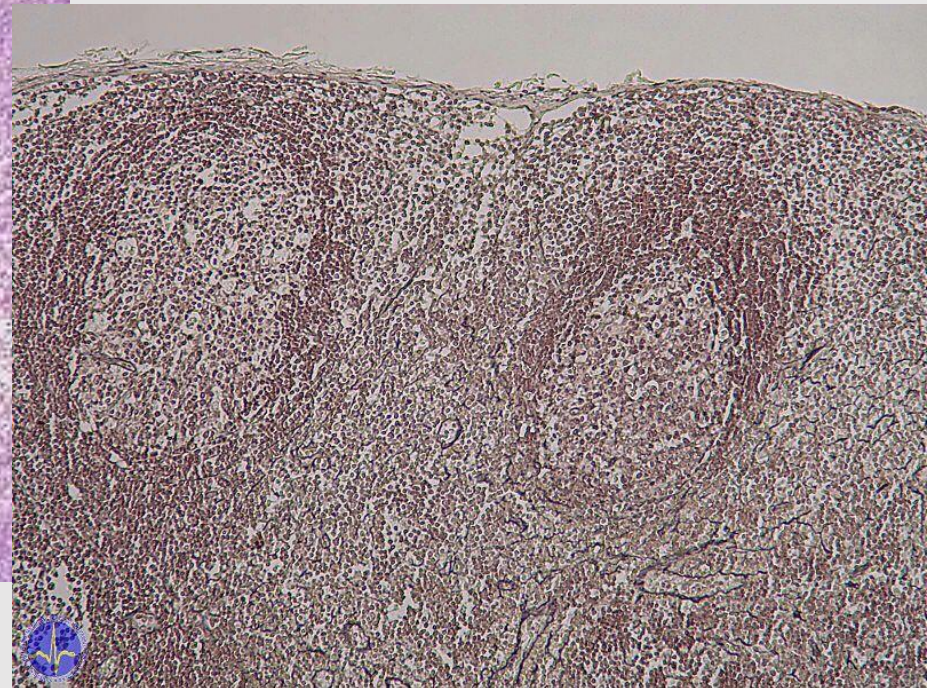

<http://www.lab.anhb.uwa.edu.au/mb140/>



<http://old.lf3.cuni.cz/histologie/atlas/demo/46/ipage00003.htm>

Slezina



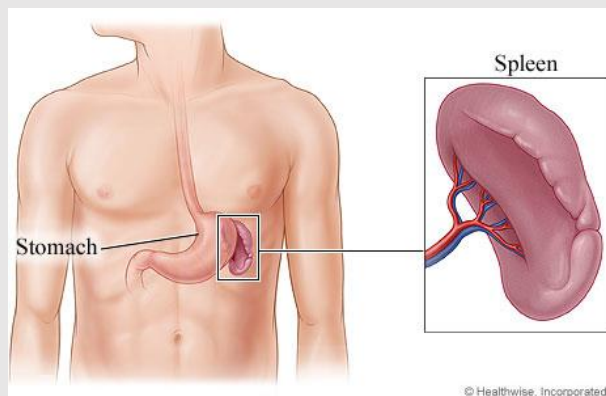

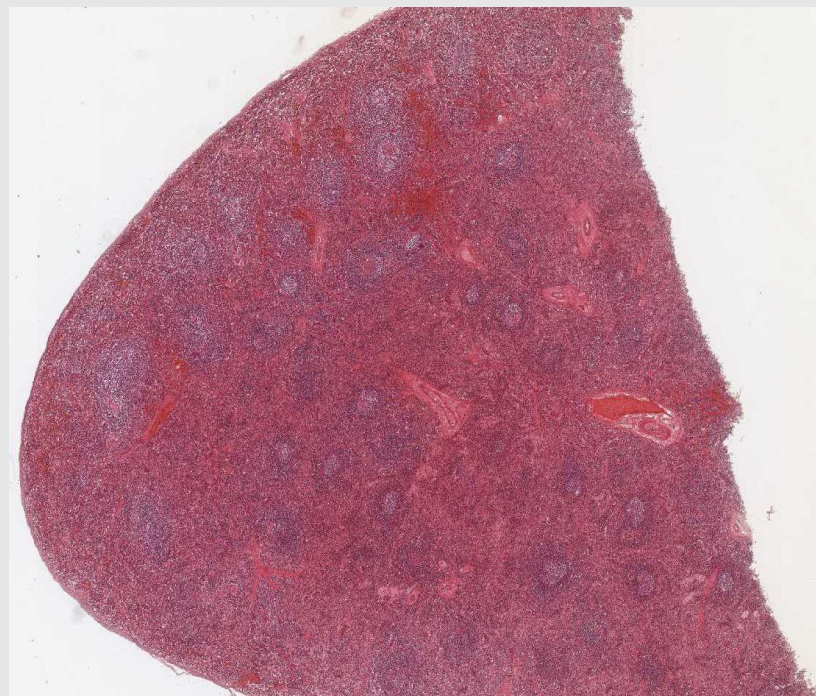

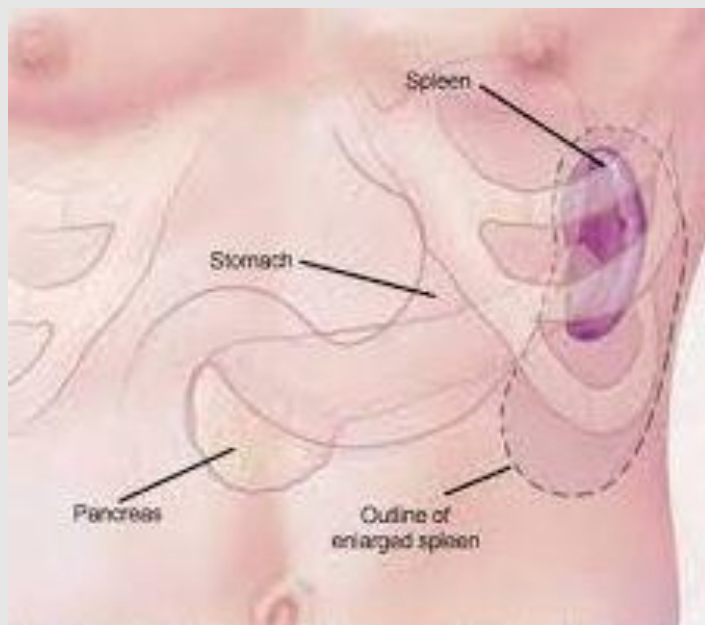

VAZIVO – vazivové pouzdro kryté mesotelem + vazivové **trámce** /trabeculae/

PULPA /dřeň/ - retikulární vazivo

pulpa bílá

pulpa červená

marginální zóna - mezi bílou a červenou pulpou

KREVNÍ CÉVY

Slezina



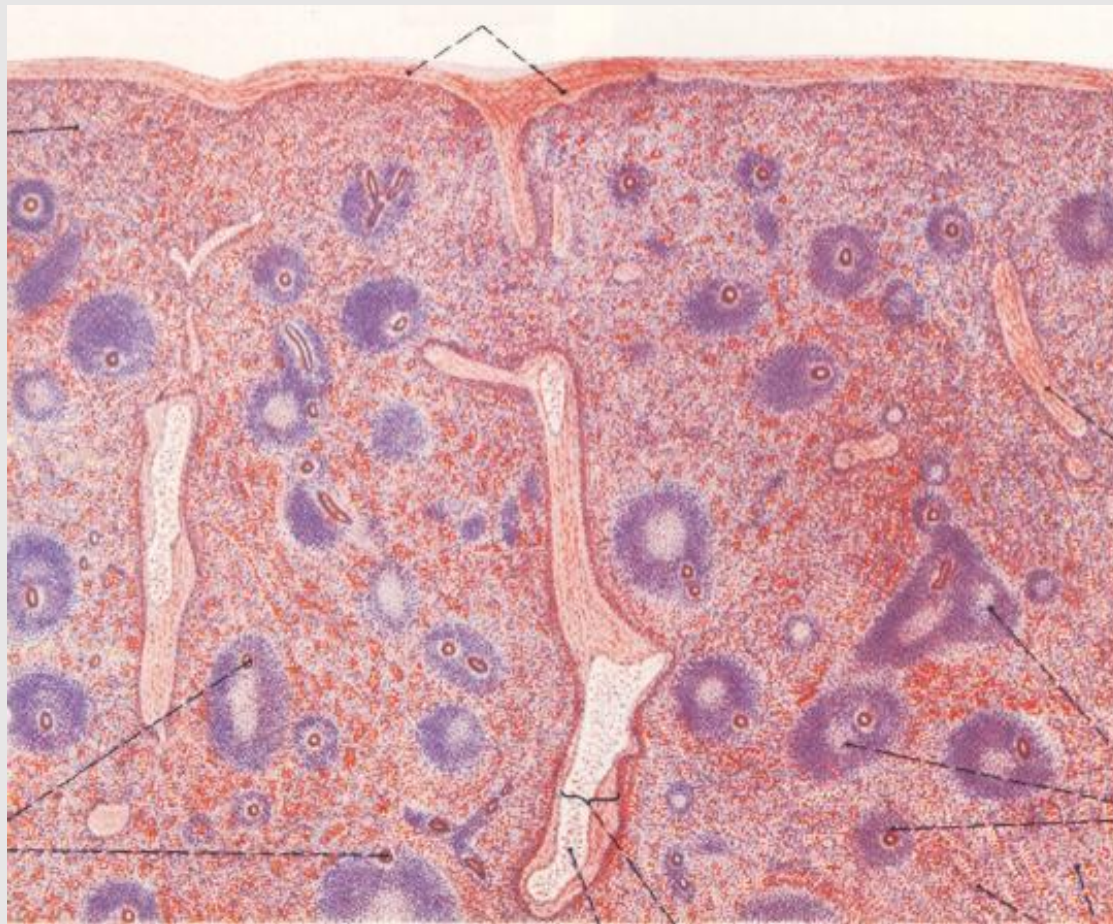

VAZIVO – vazivové pouzdro kryté mesotelem + vazivové trámce /trabeculae/

PULPA /dřeň/

pulpa bílá – retikulární vazivo s volnými buňkami, tvoří **PALS**, místy ztlušťuje v **lymfatické uzlíky**

pulpa červená – retikulární vazivo tvoří Billrothovy provazce, mezi nimi *slezinné sinusy*
marginální zóna -mezi bílou a červenou pulpou

KREVNÍ CÉVY

Slezina



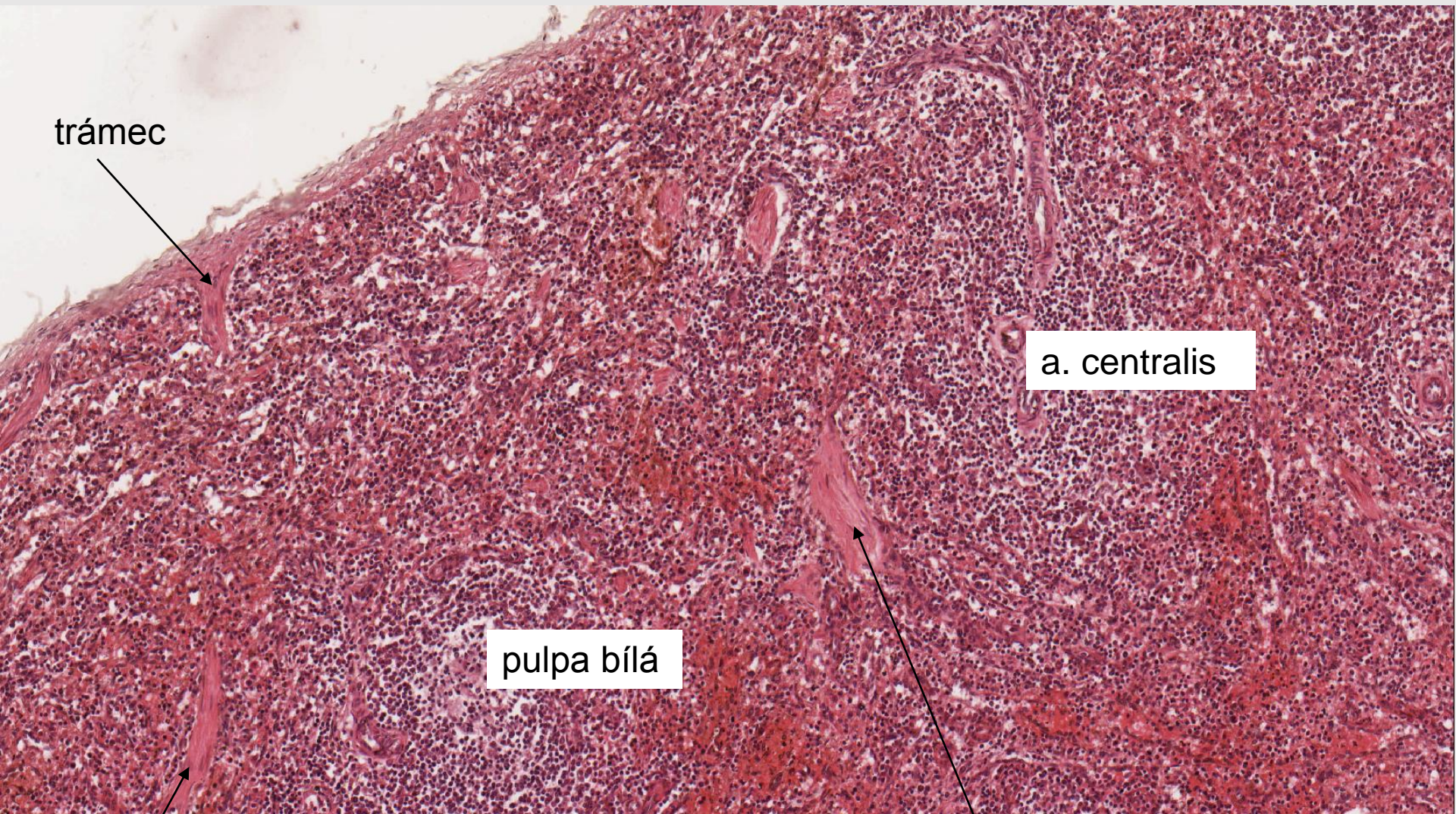

trámec

a. centralis

pulpa bílá

trámec

trámec

Slezina



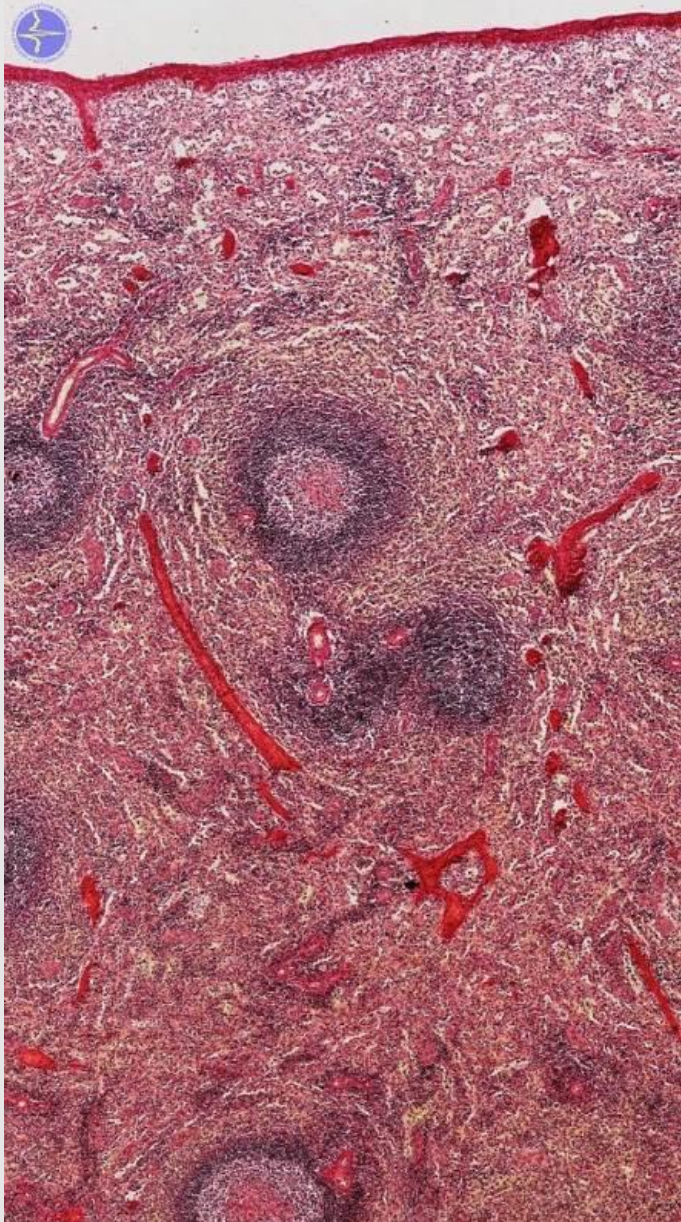

<http://old.lf3.cuni.cz/histologie/atlas/demo/47/ipage00008.htm>

plášťová zóna



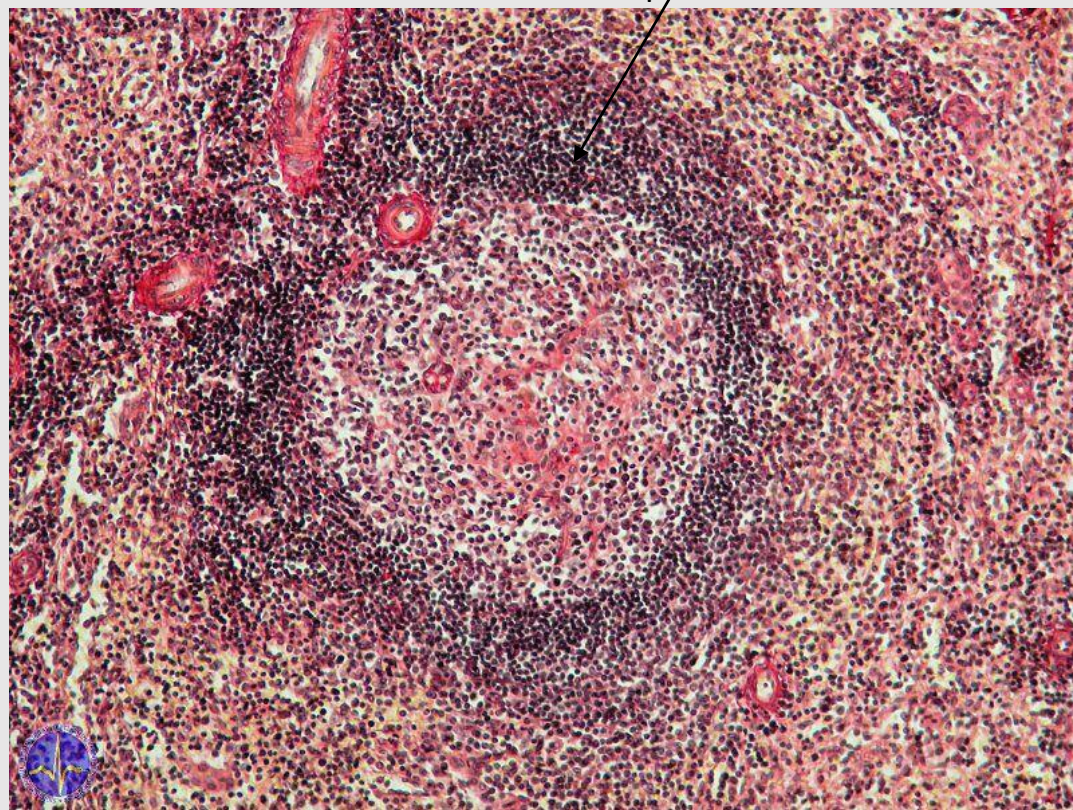

sekundární lymfatický uzlík – B-lymfocyty, marginální zóna –
převážně B-lymfocyty
PALS – převážně T-lymfocyty,
bílá pulpa - vztah k **arteriálnímu** řečišti sleziny

Slezina – cévní systém



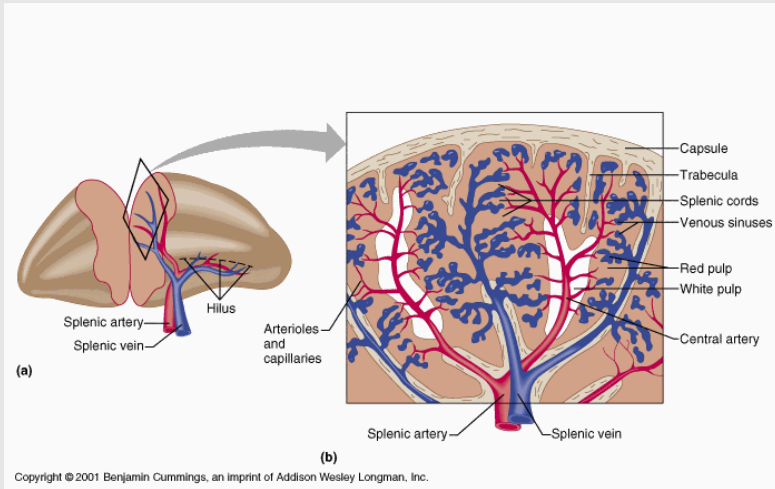

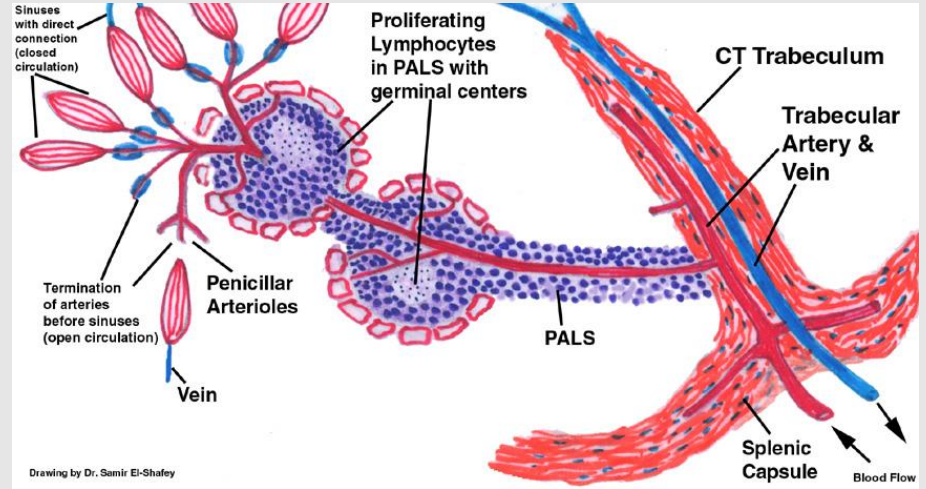

a. lienalis → **aa. trabeculares** → **aa. centrales** → **arterioli penicillatae** → **dřeňová arteriola** → **opouzdřená arteriola** → **terminální arteriola (prekapilára)** **venózní sinusy** → **vény pulpy** → **vény trabekulární** → **v. lienalis**

- teorie otevřené a uzavřené cirkulace, kompromisní

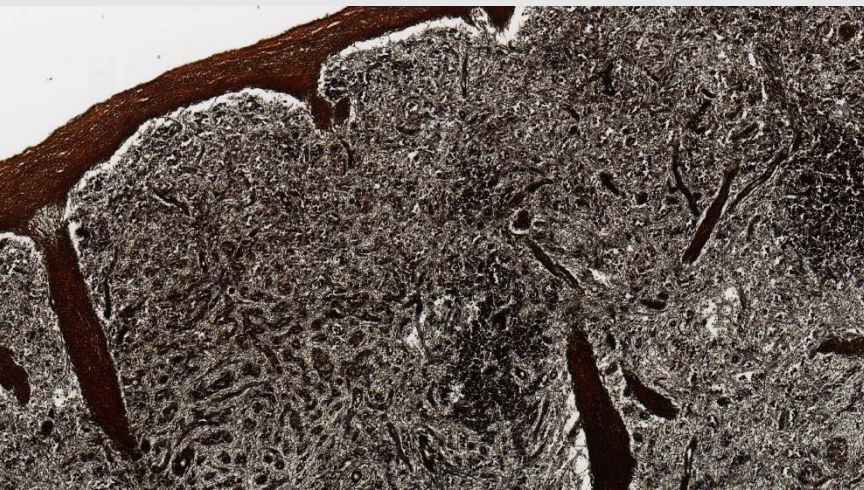

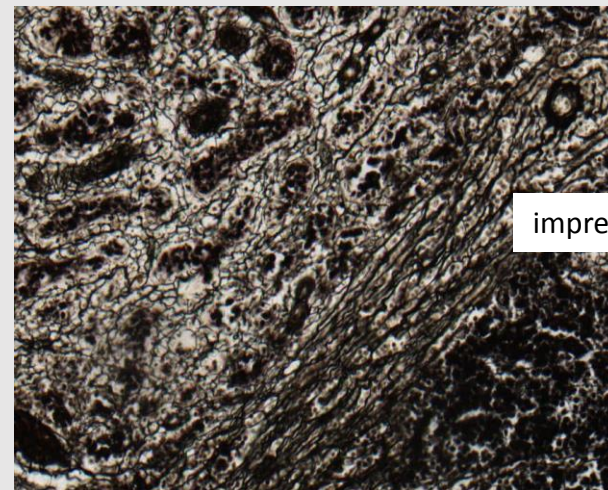

impregnace stříbrem

Billrothovy provazce



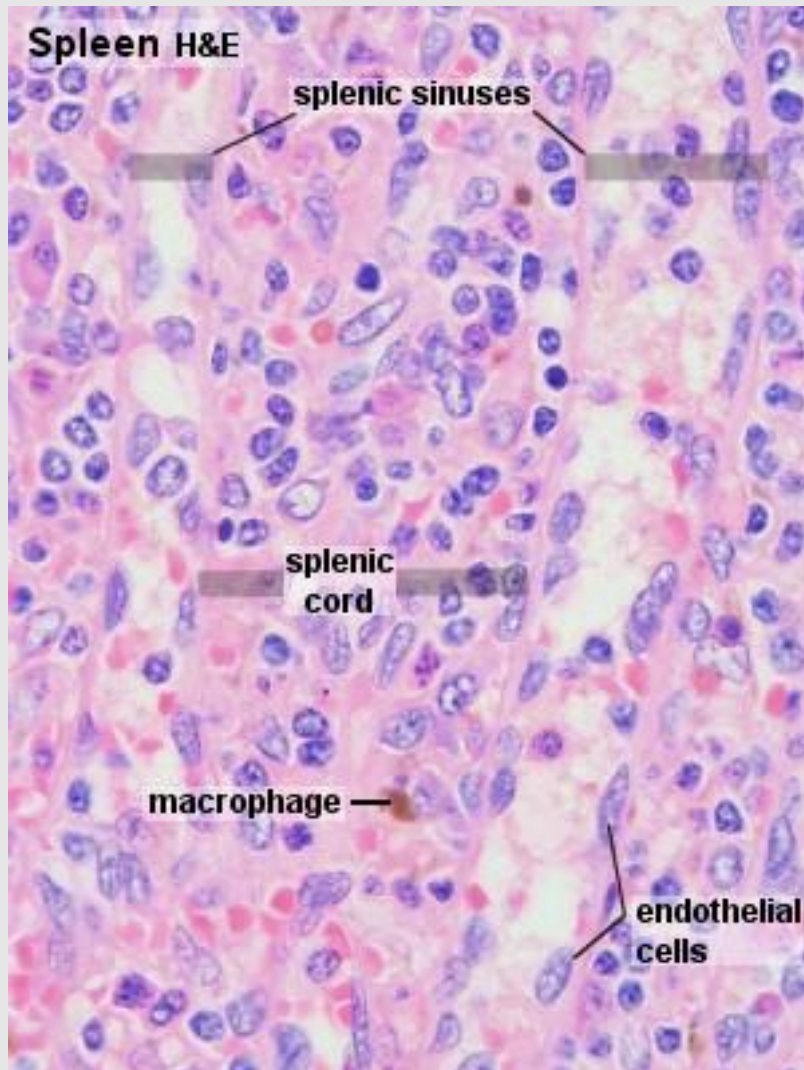

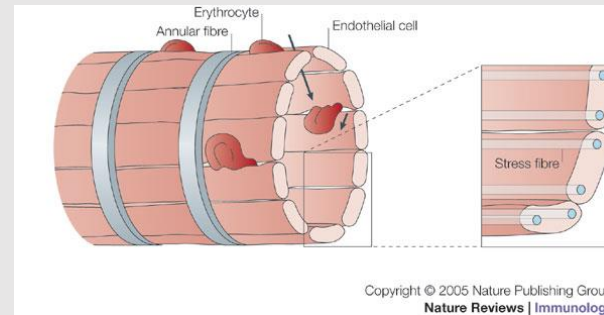

venózní sinusy

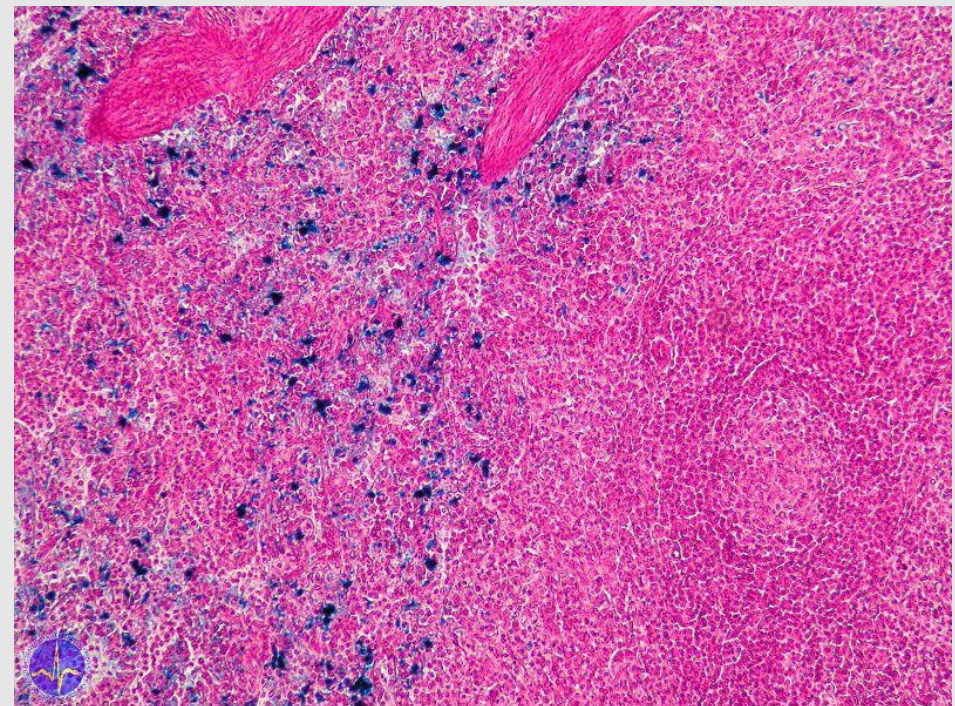

Nerozpustné tmavomodré sraženiny v červené pulpě představují železité ionty lokalizované v makrofázích (hemosiderofágy), rozkládající hemoglobin z erytrocytů (Perlsova reakce).

Tonzily

- **lymfoepitelové orgány**
- t. palatina, t. lingualis, t. pharyngea, t. tubaria – Waldeyerův mízní okruh
- stavba
 - vazivo – pouzdro+tenká septa
 - **epitel** /různý/ – na povrchu, zanořuje se do hloubky - **krypty**
 - lymfatická tkáň – uzlíky



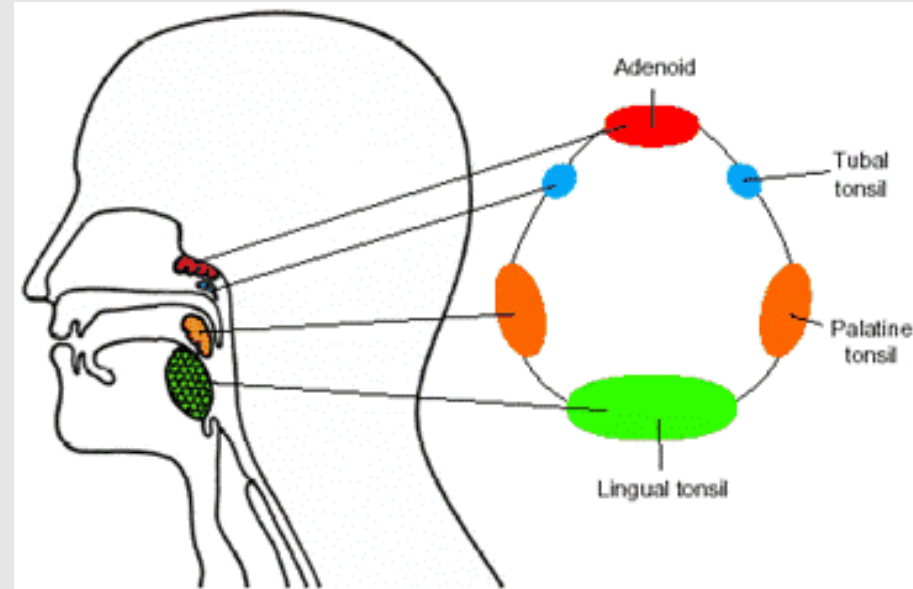

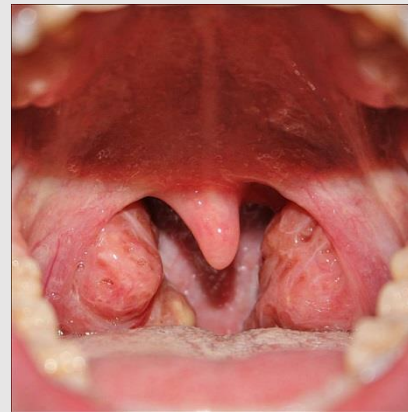

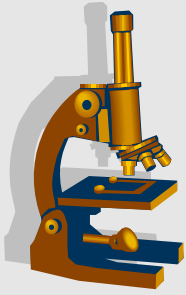

Tonsilla palatina

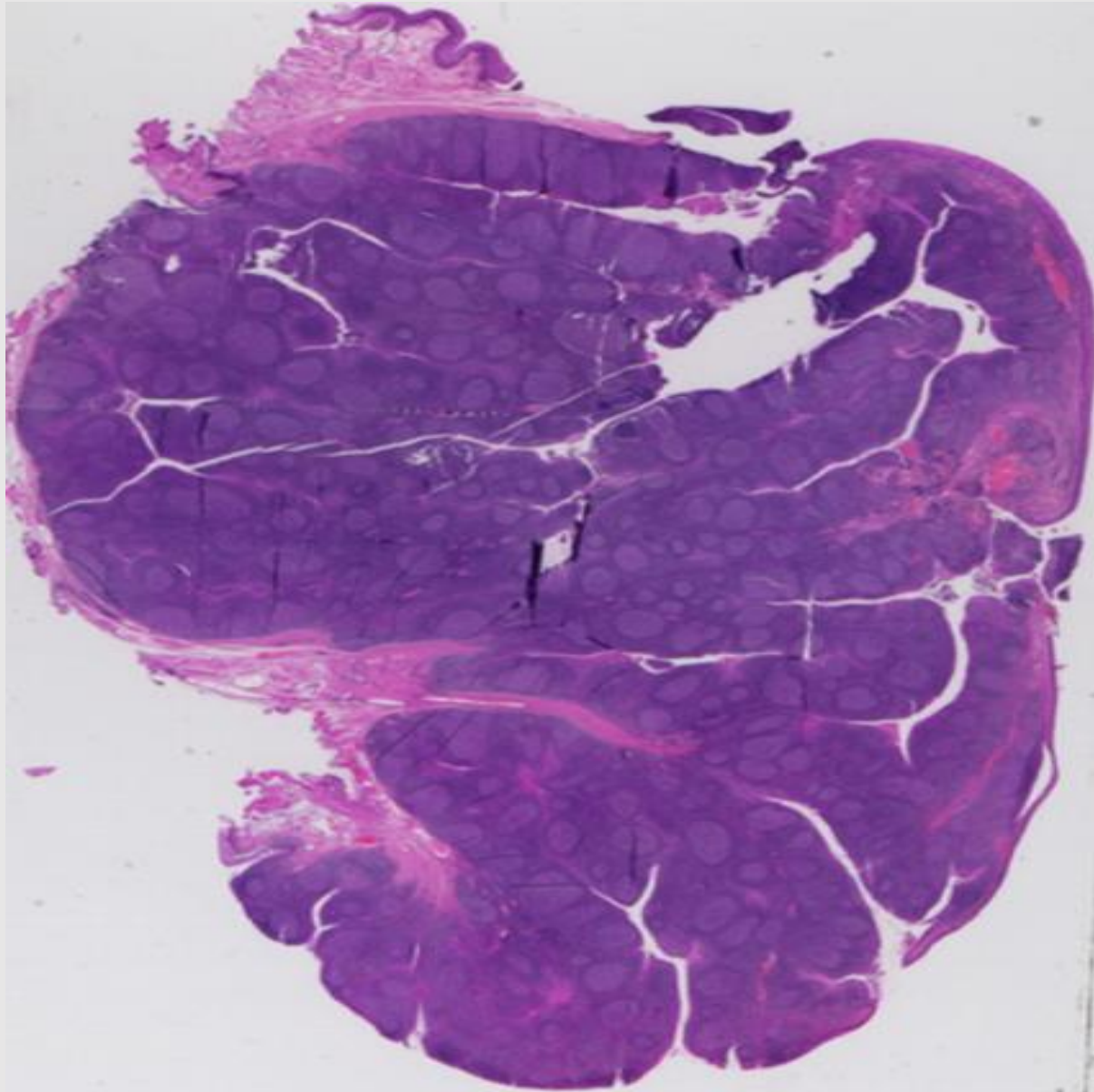

povrch: vrstevnatý dlaždicový epitel, krypty: hluboké, větvené, detritus: ano

Tonsilla palatina

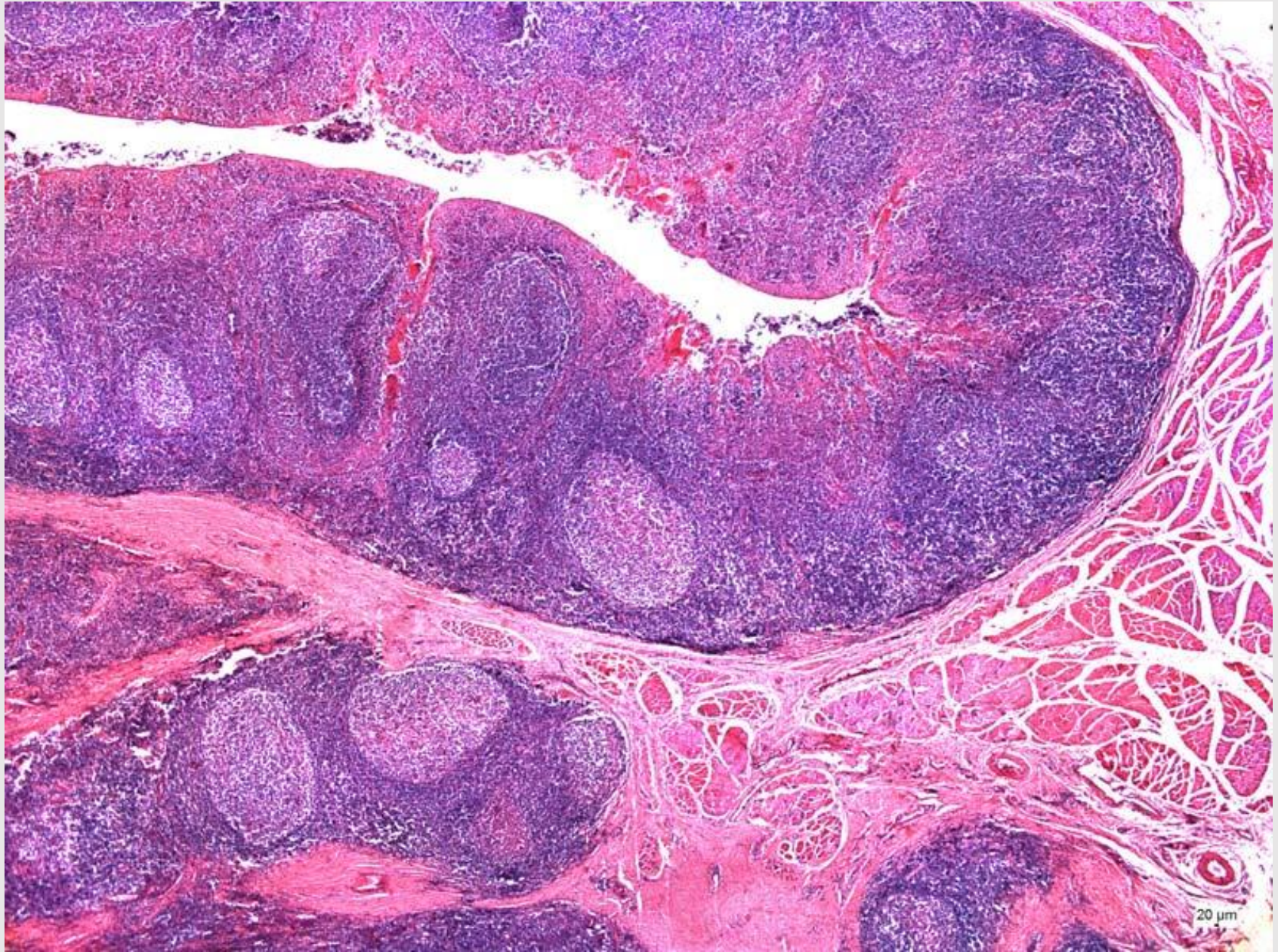

Tonsilla lingualis





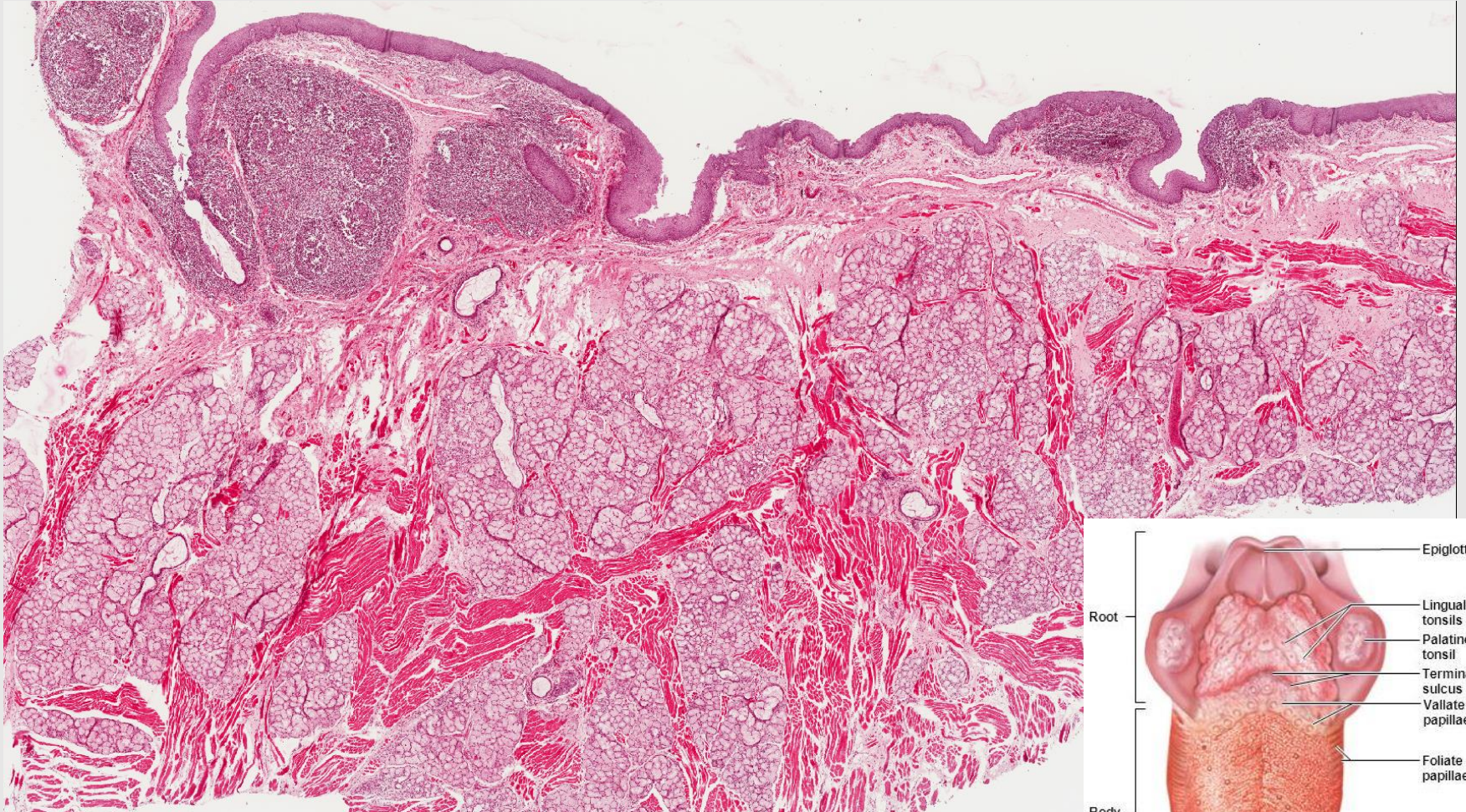

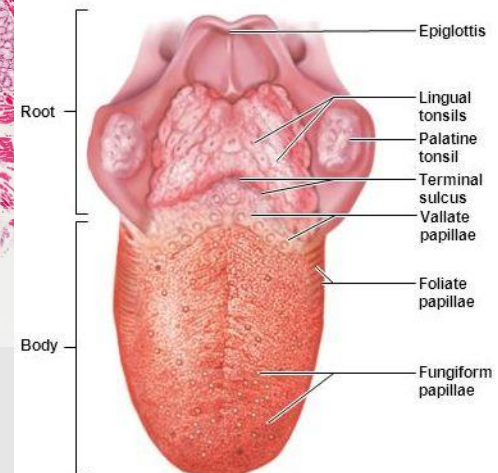

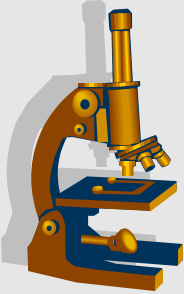

Tonsilla lingualis



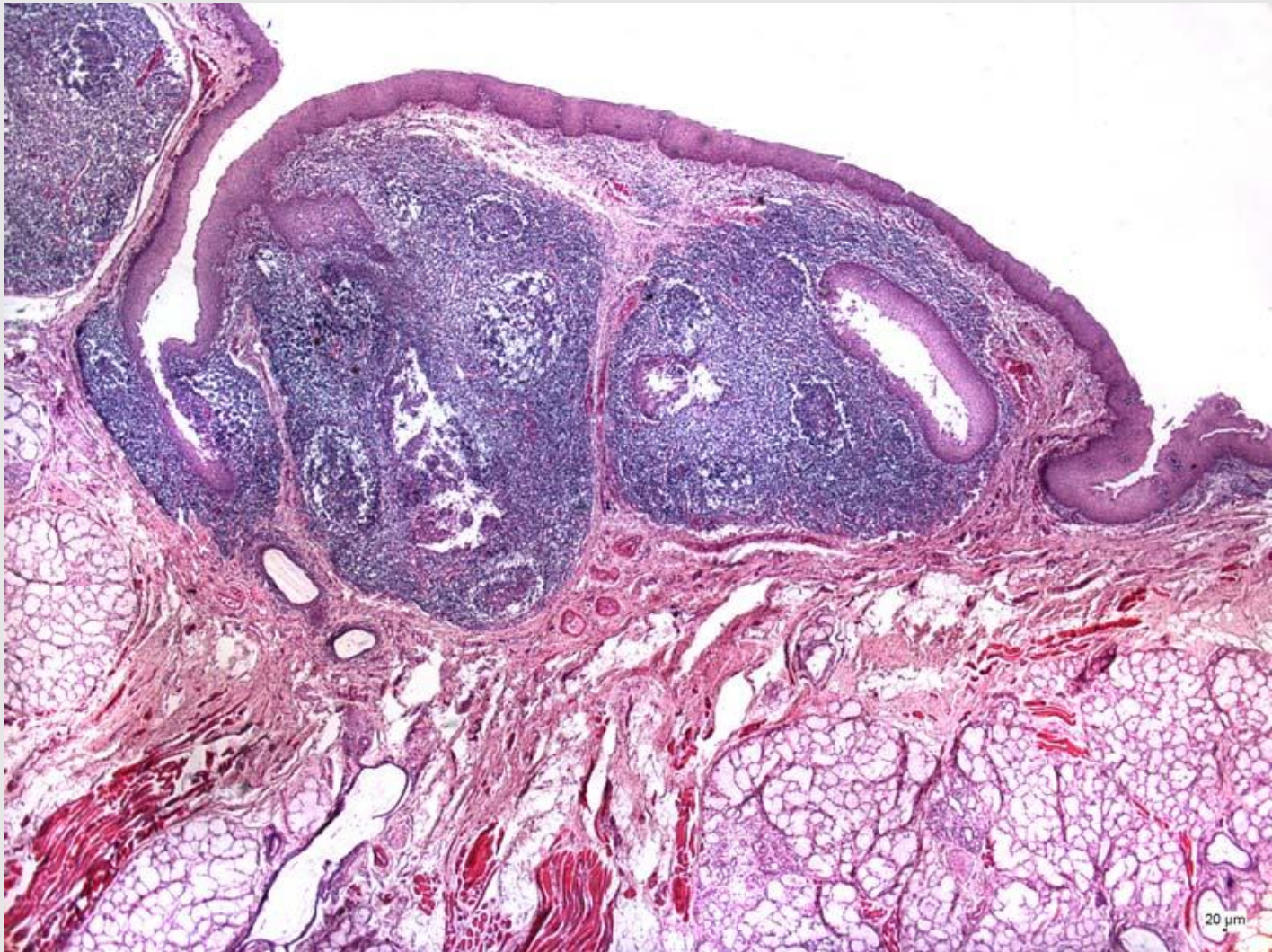

pouzdro: neúplné, krypty: mělké, pod tonsilou: **Weberovy žlázy**, detritus :ne

Difúzní lymfatická tkáň (MALT)

GALT

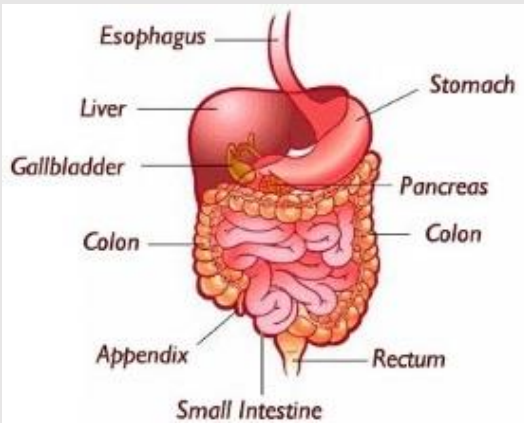

od pyloru → tenké střevo → tlusté střevo → konečník

přímo pod epitelem – retikulární vazivo

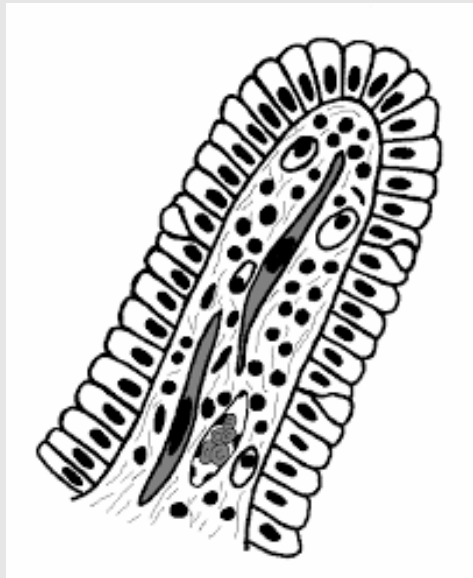

tenké střevo - klky



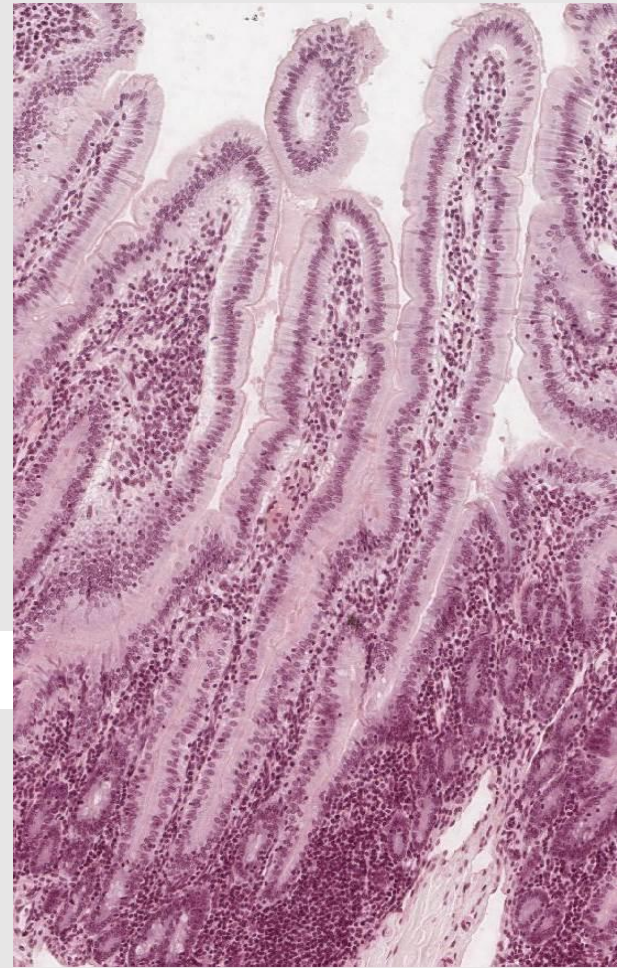

Difúzní lymfatická tkáň (MALT)

GALT



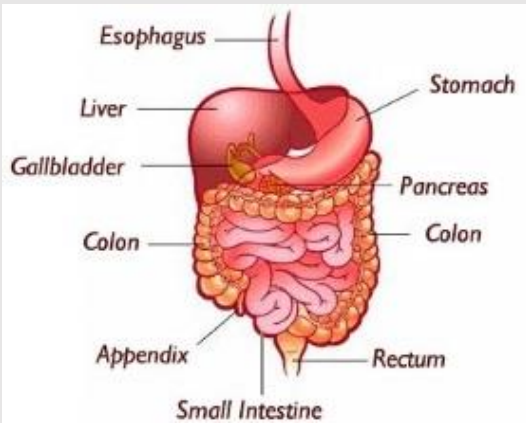

od pyloru → tenké střevo → tlusté střevo → konečník

přímo pod epitelem – retikulární vazivo

tlusté střevo

appendix

