

Endokrinní systém

Markéta Hermanová

- **Hypofýza a hypothalamus**
- **Štítná žláza**
- **Příštítná tělíska**
- **Nadledviny**
- **Endokrinní pankreas**
- **Glandula pinealis – epifýza - šišinka**

Hypofýza a hypothalamus

■ Hypothalamus

- Malé neurony produkují hypothalamické liberiny a statiny: gonadoliberin, somatostatin, kortikoliberin, tyreoliberin, somatoliberin, dopamin (= prolaktostatin)

■ Adenohypofýza

- Derivát Ratkeho výchlípky
- Portální vaskulární systém transportující liberiny a statiny z hypothalamu
- STH, PRL, ACTH, TSH, FSH, LH + MSH

■ Neurohypofýza

- Modifikované gliové elementy + axonální zakončení hypothalamo-hypofyzárních drah z neuronů supraoptických a paraventriculárních jader hypothalamu, které produkují ADH, oxytocin



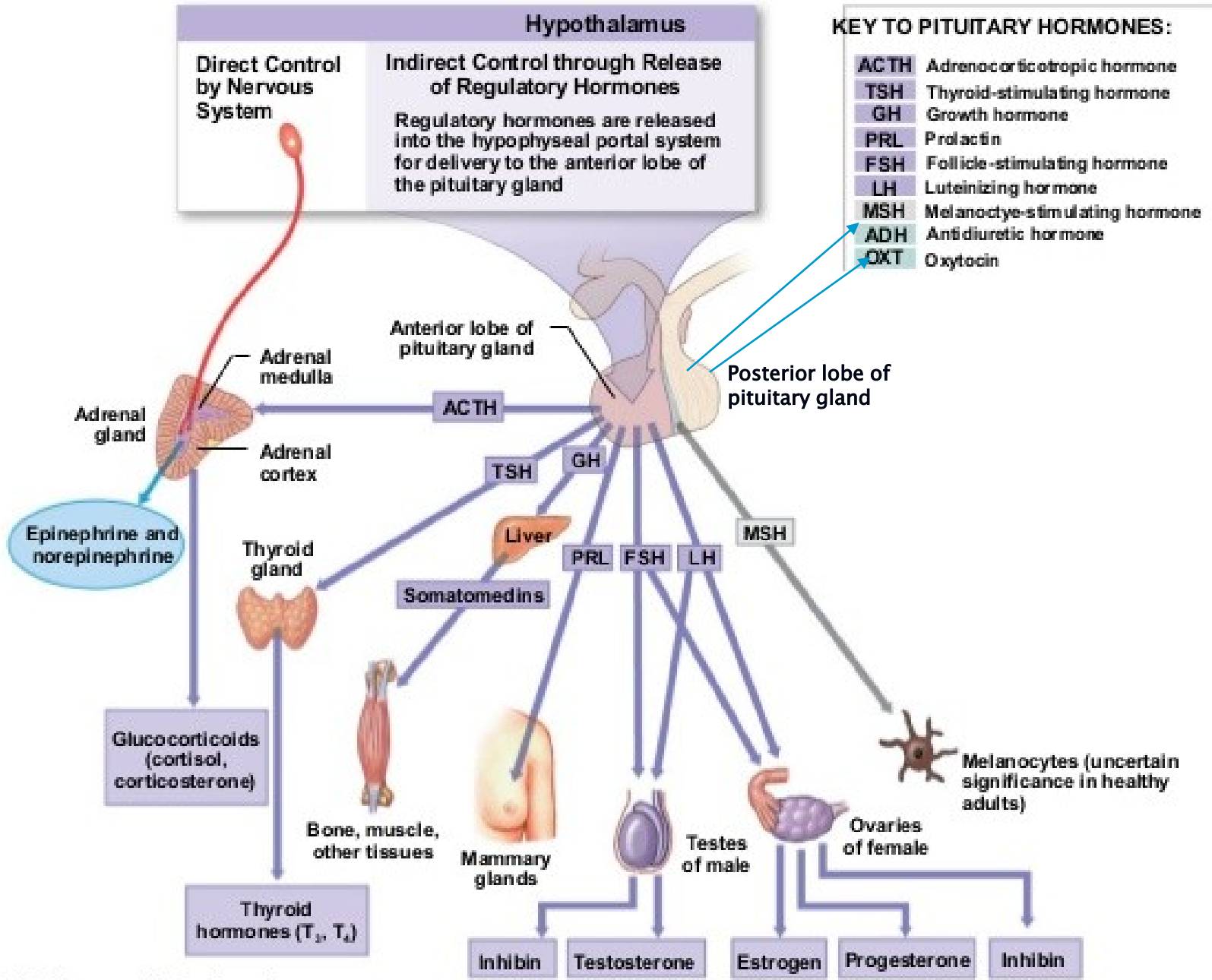

Endokrinopatie	
Symptomy	Patologie
Hormonální exces (hyperfunkce)	Hyperplazie endokrinní žlázy v důsledku zvýšené stimulace sekrece Hormonálně aktivní neoplazie endokrinní žlázy
Hormonální deficit (hypofunkce)	Atrofie endokrinní žlázy při ztrátě/snížení stimulace sekrece Destrukce endokrinní žlázy zánětem, ischemií, nádorem
Difúzní zvětšení žlázy	Zánětlivá infiltrace Hyperplazie

Hypofyzární syndromy - hyperpituitarismus

- **Adenomy hypofýzy**
- **Hyperplazie** (difúzní, uzlovité)
- **Karcinomy hypofýzy**
- **Hypothalamické příčiny**

- **Klinické příznaky lézí hypofýzy:**
 - rtg abnormality sella turcica (selární expanze, kostní eroze, disrupce diafragmy sella turcica, zrakové poruchy z útlaku chiasma opticum (bitemporální hemianopsie), příznaky nitrolební hypertenze (bolesti hlavy, nauzea, zvracení), hypofyzární apoplexie

 - příznaky vyplývající z příslušné hormonální sekrece

Adenomy hypofýzy

- **Prolaktinom – laktotropní adenom** (amenorhea-galactorhea)
 - **Somatotropní adenom** (gigantismus, akromegalie)
 - **Kortikotropní adenom** (Cushingův syndrom)
 - **Tyreotropní adenom**
 - **Gonadotropní adenom**
 - **Smíšený mammosomatotropní adenom (STH a prolaktin)**
 - **Ostatní plurihormonální adenomy**
 - **Hormonálně negativní** (pravé velmi vzácné; častěji hormonálně němé – nefunkční adenomy)
-
- Asociace s MEN-1 syndromem

Cushingův syndrom



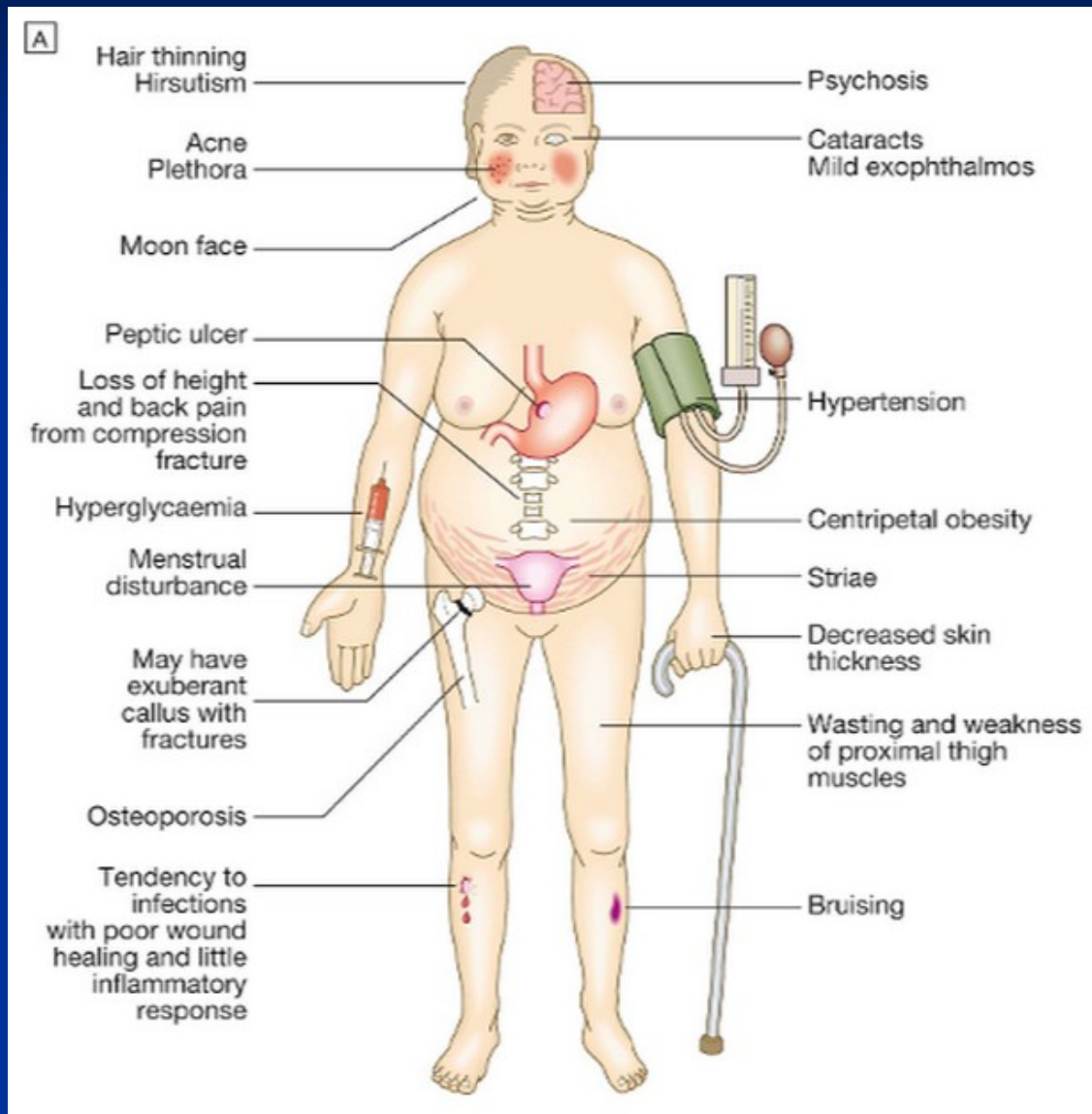

Acromegaly

Pituitary adenoma
(CT scan or MRI)

High blood - [Growth Hormone]

Hypertrophy of
sweat & sebaceous glands

Galactorrhoea
(prolactin)

Cardiomegaly
Hypertension

Sexual dysfunction

Peripheral
neuropathy

Visual field defects

Prominent supraorbital ridge

Large nose and jaw
Teeth are separated or lacking

Abnormal glucose
tolerance test
Glucosuria/polyuria

Spade-shaped
hands and feet

Arthrosis



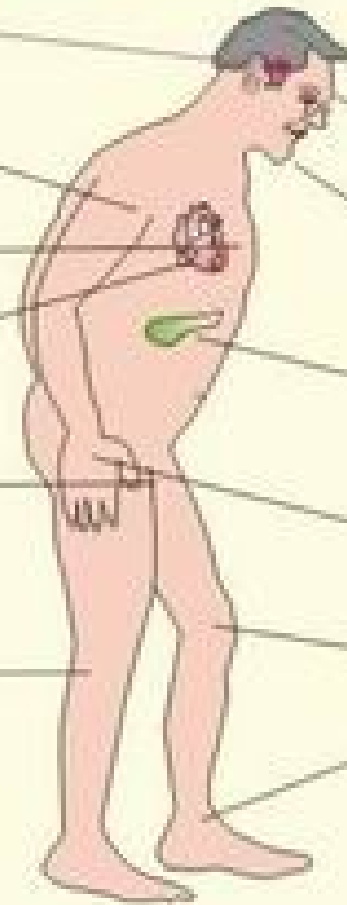

Hypofyzární syndromy - hypopituitarismus

- Nádory
 - Chirurgické či radiační poškození
 - Hypofyzární apoplexie
 - Ischemická nekróza a Sheehanův syndrom (postpartální nekróza)
 - Záněty, autoimunní
 - Cysty Rathkeho výchlípků
 - Genetické abnormality (kongenitální deficit jednoho či více hypofyzárních hormonů)
 - Syndrom prázdného sedla (pozánětlivě, postradiačně, postnekroticky)
 - Hypothalamické poruchy (nádory, zánětlivé procesy)
-
- Parciální hypopituitarismus
 - Panhypopituitarismus
-
- Atrofie gonád, sterilita, hypotyreóza, hypokortikalismus, absence sekundárních pohlavních znaků.....

Neurohypofyzární syndromy

- Při destrukci neurohypofýzy (nádorem primárním či metastatickým, zánětem)
- Při výpadku sekrece hypothalamických hormonů (narušení stopky hypofýzy supraselárním tumorem, traumaticky,...)

- **Diabetes insipidus**
 - nedostatek ADH
 - polyurie, polydipsie
 - Centrální + renální, periferní (necitlivost renálních tubulů na ADH)

- **Syndrom neadekvátní sekrece ADH (SIADH)**
 - nadbytek ADH působící resorpci excesivního množství tekutiny vyúst'ující v hyponatrémii, edém mozku, neurologické dysfunkce
 - Ektopická sekrece ADH maligním tumorem (malobuněčný karcinom plic); lokální poškození hypothalamu či neurohypofýzy

Hypothalamické supraselární tumory

■ Gliomy

■ Kraniofaryngeom

- Převážně benigní, malignizace vzácně; ze zbytků dlaždicobuněčného epitelu faryngeální Ratkeho výchlípky
- Děti (5-15 let; projevy endocrinopatií) + 2. peak v 6. dekadě
- Solidní, cystický i multilokulární

Zpětnovazebná regulace sekrece tyreoidálních hormonů hypothalamo-hypofyzární osou.



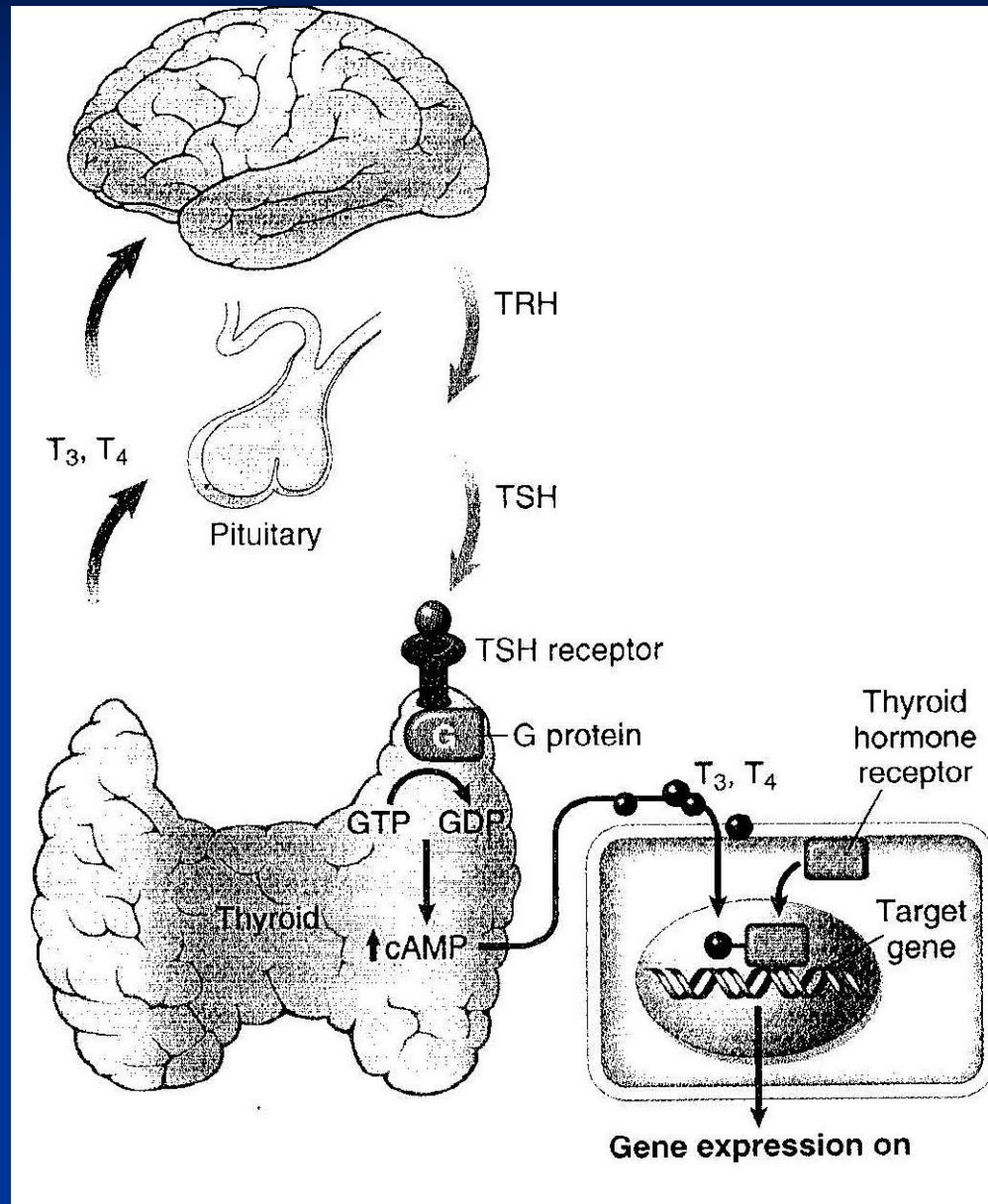

Štítná žláza – tyreoidální syndromy (hypertyreóza, tyreotoxikóza)

- **Tyreotoxikóza: zvýšené hladiny cirkulujících fT3 a T4**
 - při hyperfunkci štítné žlázy – **hypertyreóze**
 - při excesivním uvolňování hormonů (např. při tyreoiditidě)
 - extratyreoidální zdroj tyreoidálních hormonů
- **Tyreotoxikóza (hypermetabolický stav, aktivace sympatiku)**
 - Zvýšení bazálního metabolismu
 - Kardiální příznaky (tachykardie, palpitace, arytmie (fibrilace síní), kongestivní srdeční selhání, tyreotoxická dilatační kardiomyopatie)
 - Nervosvalové poruchy (třes, emoční labilita, poruchy koncentrace, nespavost, myopatie)
 - Oftalmopatie (exoftalmus)
 - GIT (hypermotilita, malabsorpce, průjemy)
 - Změny skeletu (osteoporóza)
 - Tyreotoxická krize (poruchy srdečního rytmu, maligní arytmie)

HYPERTHYROIDISM



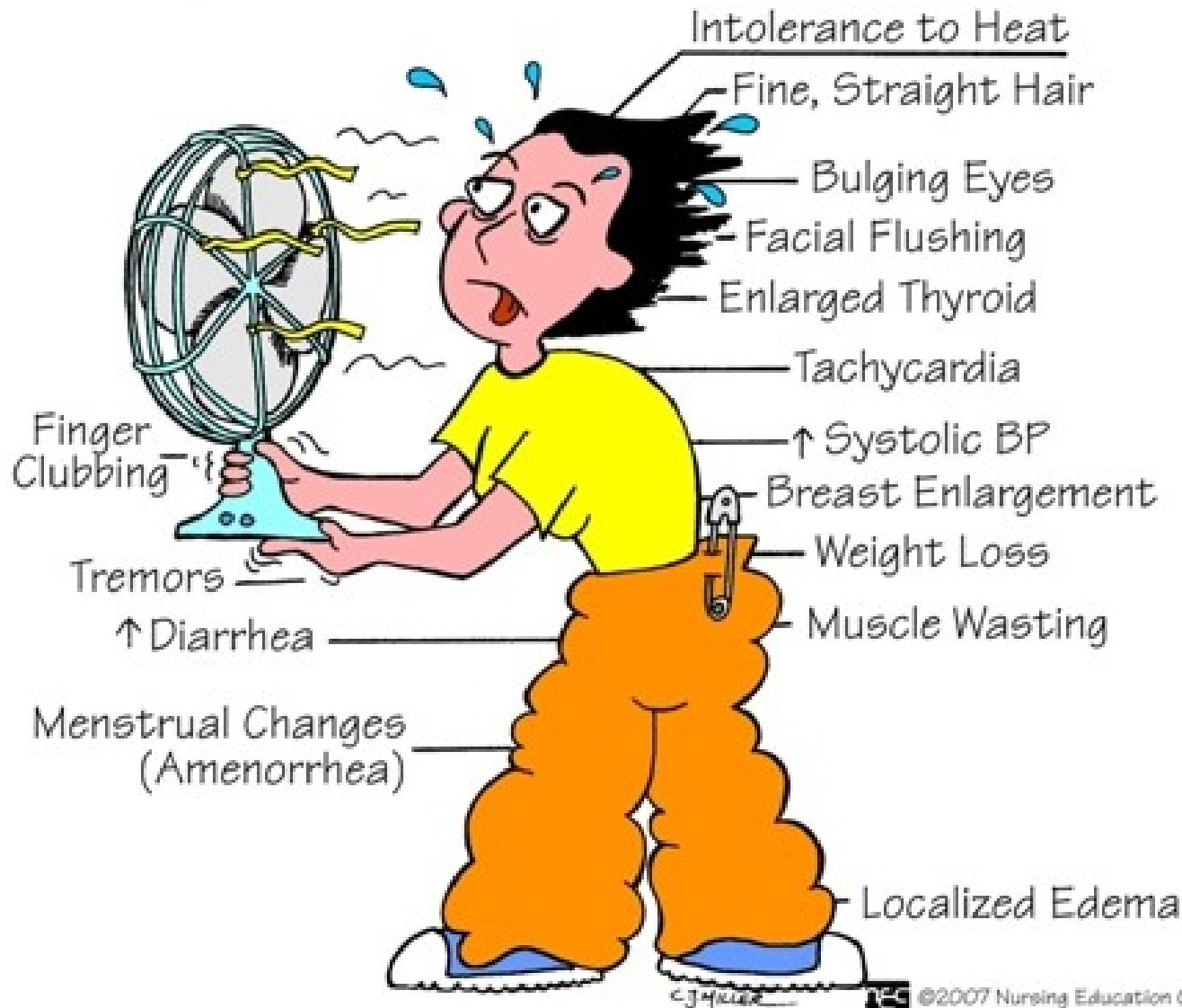

Příčiny tyreotoxikózy

■ Primární asociované s hypertyreoidismem

- Difúzní toxická hyperplazie (m. Graves-Basedow)
- Hyperfunkční (toxická) uzlovitá struma
- Hyperfunkční (toxický) adenom
- Hyperfunkční tyreoidální karcinom
- Jódem indukovaný hypertyreoidismus
- Neonatální tyreotoxikóza (matek s m. G-B)

■ Sekundární asociované s hypertyreoidismem

- TSH produkující adenom hypofýzy
- Nadprodukce TRH

■ Bez asociace s hypertyreoidismem

- Subakutní granulomatózní tyreoiditida
- Chronická lymfocytární tyreoiditida
- Struma ovarii (ovariální teratom)

Hypotyroidismus:

forma vrozená - kretenismus (endemický (nedostatek jódu) a sporadický(enzym. defekt)); získaná – myxedém.

■ Klinické příznaky kretenismu:

- Poruchy vývoje CNS, skeletu, malý vzrůst, mentální retardace, hypomimie, protruze jazyka, umbilikální hernie

■ Klinické příznaky myxedému:

- Hromadění mukosubstancí v kóriu (i viscerálně)
- Hypercholesterolémie, akcelerace AS
- Suchá chladná kůže, hluboký hlas, nesnášenlivost chladu, svalová hypotonie, lomivost vlasů a nehtů, oligomenorea, obezita, psychické obtíže-deprese,....
- Myxedémové koma s hypotermií, oběhové selhání

■ Příčiny

- Primární

- Vývojové (dysgeneze: mutace v genu pro TSH-receptor, TTF)
- Syndrom rezistence na tyreoidální hormony (geneticky podmíněný)
- Postablativní (chirurgické odstranění, ozáření,...)
- Autoimunitní tyreoiditida
- Deficit jódu
- Kongenitální biosyntetický defekt (dys hormonogenetická struma)
- Působení léků – tyreostatik

- **Sekundární a terciální** (porucha produkce hypofyzárních a hypothalamických hormonů)

HYPOTHYROIDISM



Záněty štítné žlázy

- **Chronická autoimunní lymfoplazmocytární tyreoiditida (Hashimotova)**
 - F:M = 10:1
 - Genetická predispozice
 - CD8+ cytotoxickými T buňkami zprostředkovaná buněčná smrt; cytokiny zprostředkovaná buněčná smrt; anti-TSH receptor Ig, antityreoglobulin, anti-peroxidáza – antibody-dependent cell-mediated cytotoxicity (ADCC)
 - Nebolestivé zvětšení ŠŽ, lymfoplazmocytární infiltrát, lymfatické folikly, onkocytární transformace tyreocytů, fibrotizace
 - Asociace s dalšími AI chorobami
 - Riziko MALT lymfomu i karcinomu štítné žlázy

Záněty štítné žlázy

■ Subakutní granulomatózní tyreoiditida (de Quervainova)

- F:M = 3-5:1
- Role virové infekce (virus-induced host tissue damage; stimulace cytotoxických T lymfocytů)
- Bolestivé zvětšení ŠŽ (i asymetrické), celkové příznaky, ložiskové disrupce a nekrózy foliklů s granulocytární a granulomatózní reakcí, fibrotizace)

- Chronická sklerotizující tyreoiditida (Riedlova)

- Rozsáhle fibrotizující zánět postihující i okolní struktury (stenóza průdušnice, paréza rekurentu, hypotyreóza)
- Systémové onemocnění pojiva (IgG4), fibrotizující Hashimotova tyreoiditida?, idiopatická fibróza?

■ Subakutní lymfocytická tyreoiditida (často post partum tyreoiditis)

Sklerozující léze ve vztahu k IgG4

- Autoimunní pankreatitida
 - Sklerozující cholangitida
 - Lymfoplasmocytická sklerozující cholecystitida
 - Sklerozující sialoadenitida
 - Idiopatická retroperitoneální fibróza (M. Ormond)
 - Inflamatorní pseudotumor jater, plic a hypofýzy
 - Tubulointerstitiální nefritida ve vztahu k IgG4
 - Interstitiální pneumonie ve vztahu k IgG4
 - Sklerozující prostatitida
 - Sklerozující tyreoiditida
-
- M>F; odpověď na kortikoidy, lymfadenopatie; imitují neoplastické léze
 - sklerozující léze s difúzní lymfoplasmocytární infiltrací, iregulární fibrotizací, někdy s přítomností eosinofilů, známkami obliterující flebitidy a a s přítomností četných IgG4 pozitivních plazmocytů.
 - vyšší riziko rozvoje maligního lymfomu

Chronická autoimunní lymfoplazmocytní tyreoiditida



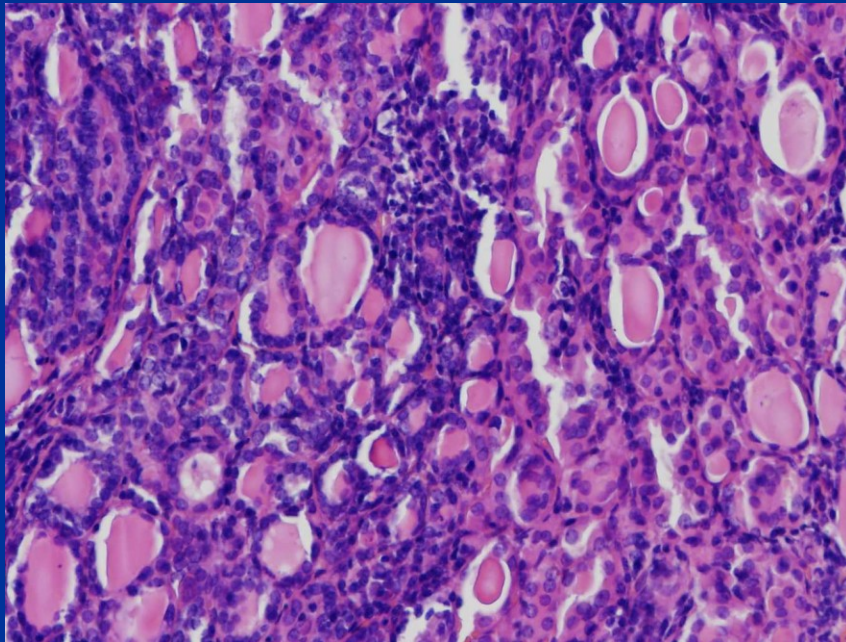

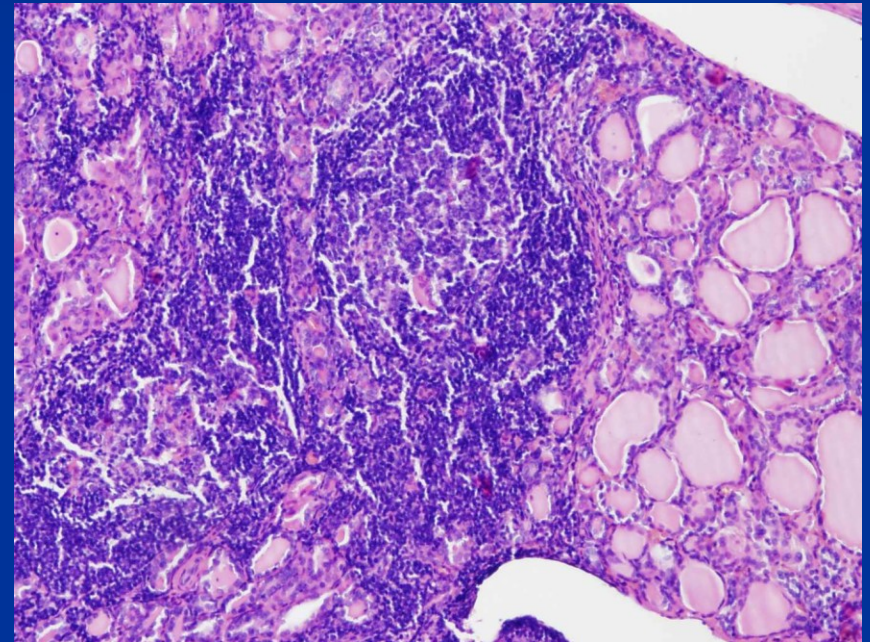

M. Graves-Basedow

(difúzní parenchymatózní toxická (hyperfunkční) struma)

- Ženy, 2. – 4. decénium, geneticky predisponované
- Autoimunní onemocnění: stimulace TSH receptoru řadou autoprotilátek
- Hypertyreoidismus+infiltrativní oftalmopatie-exoftalmus (T_{bb}, edém, GAGs, adipocyty) +(pretibiální myxedém)
- Difúzní hypertrofie a hyperplazie
- „too many follicular cells and too little colloid“
- Chirurgická intervence, ablace radiojódem

Struma

- Difúzní *vs* nodulární
- Parenchymatózní *vs* koloidní
- Hypofunkční *vs* eufunkční *vs* hyperfunkční

Difúzní netoxická struma:

- endemická struma (nedostatek jódu)
- působení strumigenů,
- enzymatické poruchy v syntéze thyreoidálních hormonů

Mnohuzlová struma:

(u některých mutace v proteinech TSH signální cesty)

Nádory štítné žlázy I – folikulární neoplazie

■ Folikulární neoplazie

- Folikulární adenom

Solitární, méně vícečetné; opouzdřené, bez invaze do cév pouzdra a invaze transkapsulární; varianta: onkocytární adenom; úprava folikulární či trabekulární; eufunkční či hyperfunkční

- Folikulární karcinom

Ohraničený či infiltrativně rostoucí (minimálně invazivní vs široce invadující); hematogenní šíření; méně lymfogenně; úprava mikrofolikulární, trabekulární, insulární i solidní.

Follicular adenoma vs follicular carcinoma



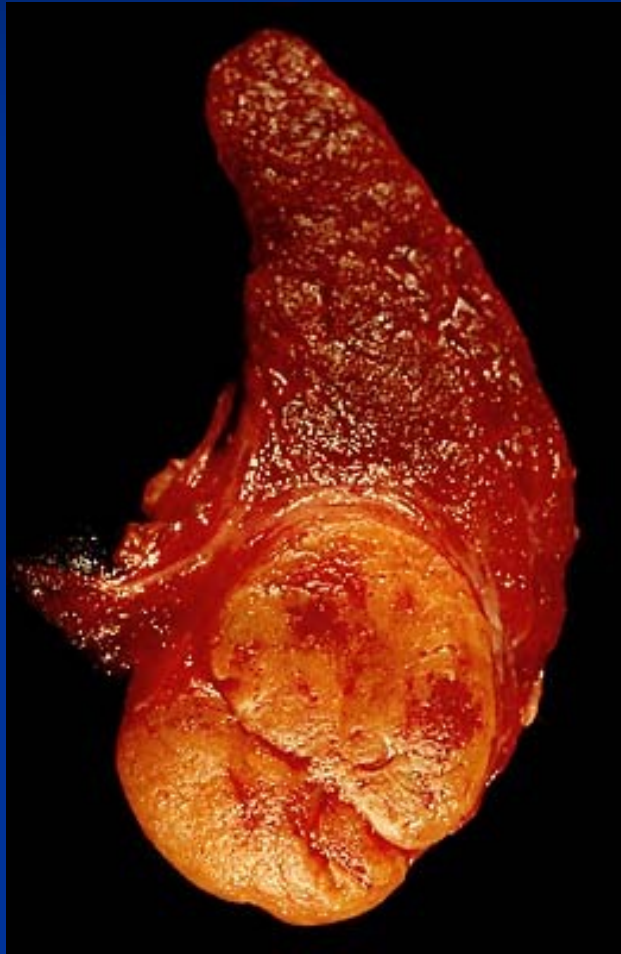

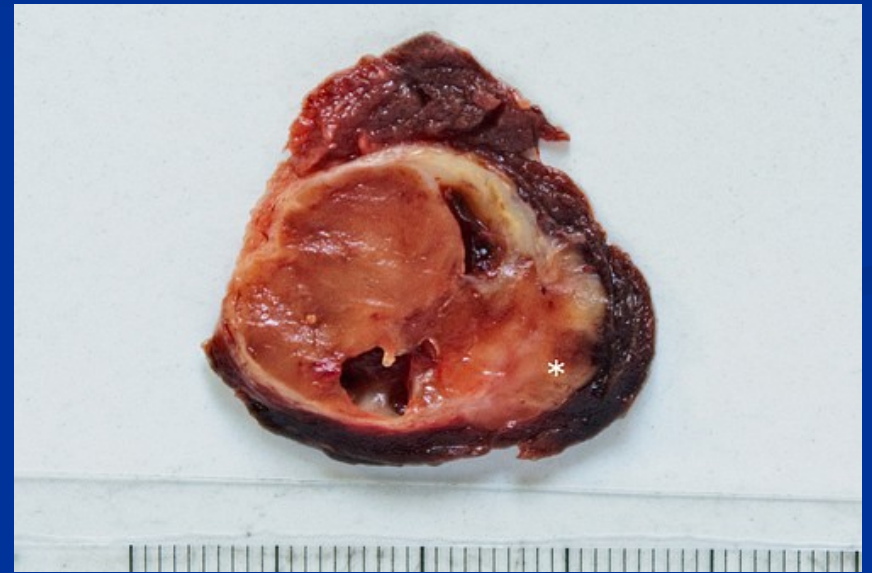

Folikulární adenom: onkocytární varianta



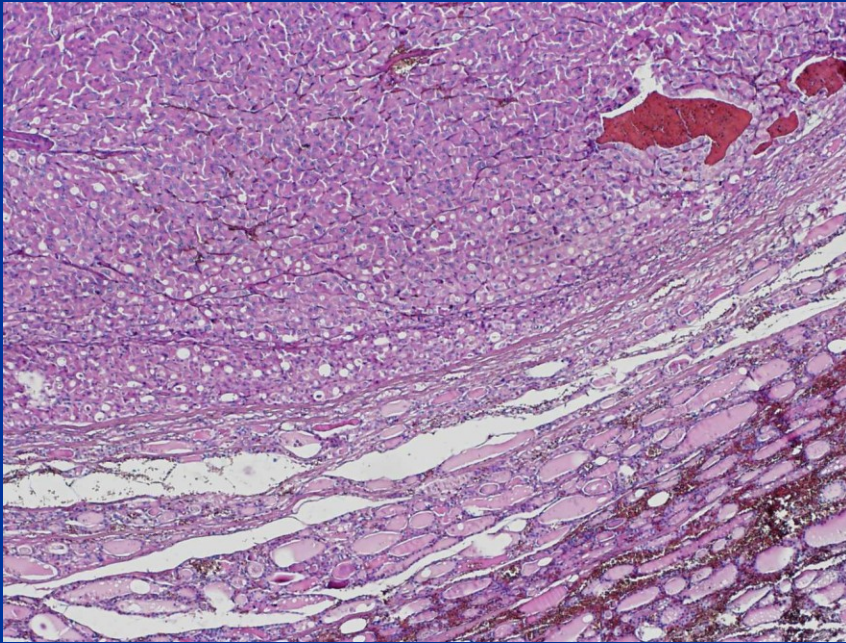

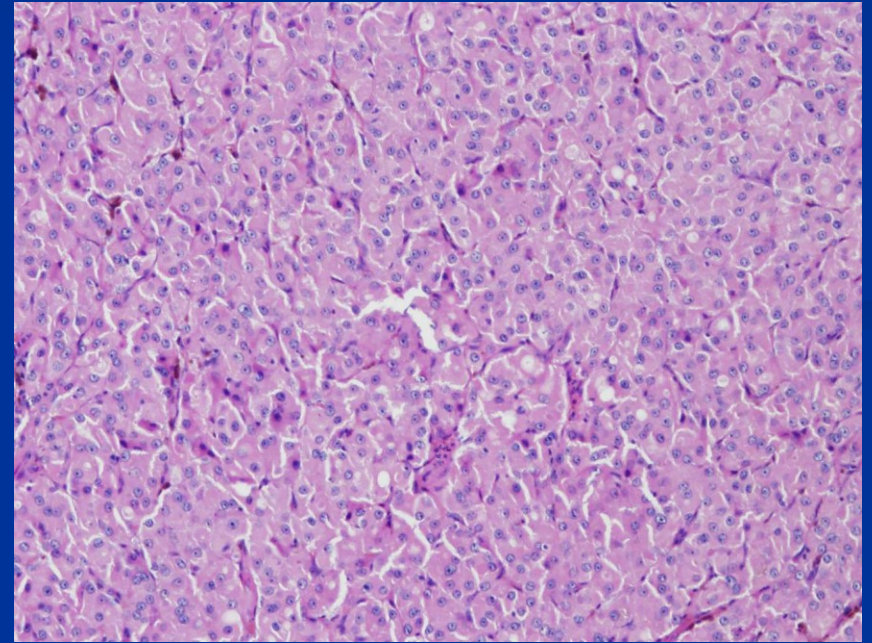

Nádory štítné žlázy II

■ Papilární karcinom

2. – 4. decenium, i děti; po expozici radiaci; solitární či multifokální; solidní i cystické, s kalcifikacemi a fibrózou; úprava papilární, ale i solidní, folikulární; onkocytární varianta,...; morfologie jader: zvětšená, nepravidelná, překrývající se jádra, matricová jádra, zářezy, intranukleární inkluze); lymfogenně metastázy v LU

■ Anaplastický karcinom

■ Medulární karcinom (z C-buněk)

Solitární či vícečetné a (multicentrické familiární případy – MEN2 (hyperplazie C buněk); polygonální a vřetenité bb v pruzích, hnízdech, trabekulách i folikulárních formacích; depozita amyloidu; hypokalcémie, průjmy, oběhové poruchy)

+ lymfomy štítné žlázy (MALT; asociace s tyreoiditidou)

+ sekundární (metastatické) nádory štítné žlázy

Papilární karcinom štítné žlázy



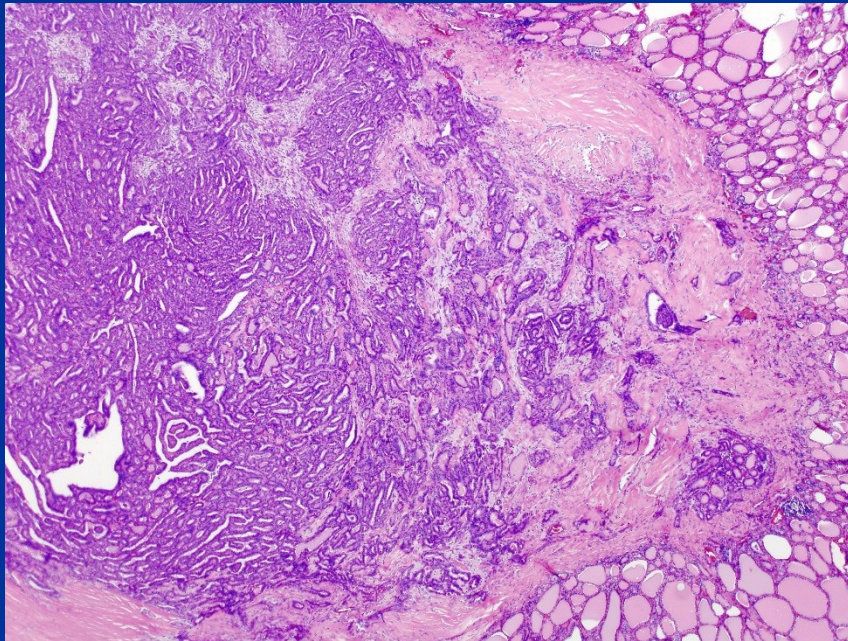

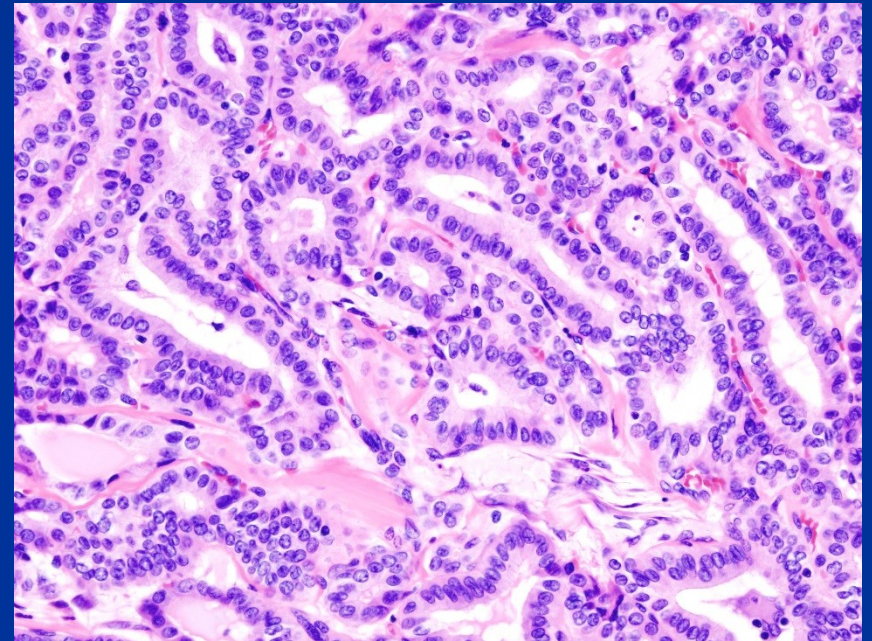

Papilární karcinom štítné žlázy



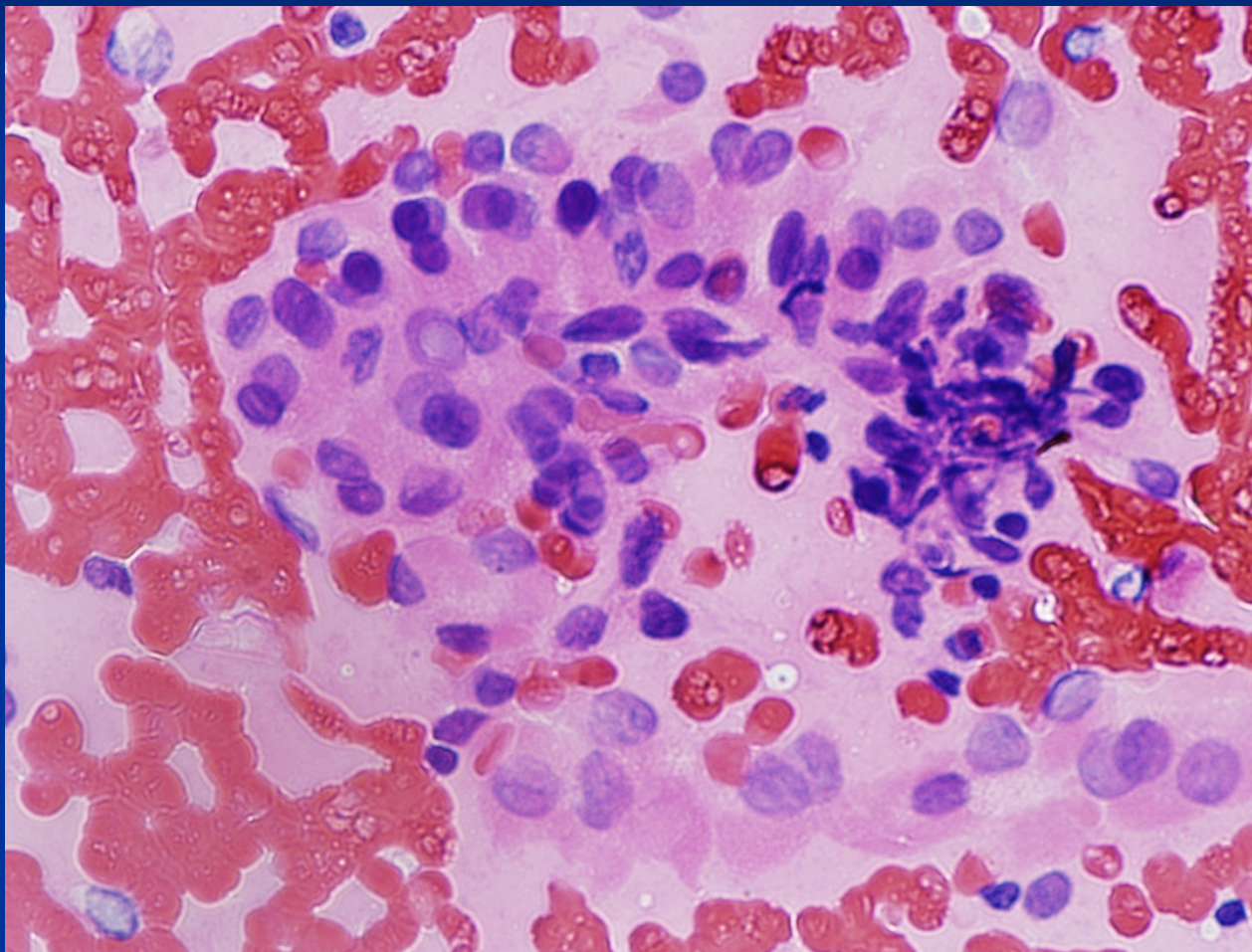

Medulární karcinom štítné žlázy s depozity amyloidu



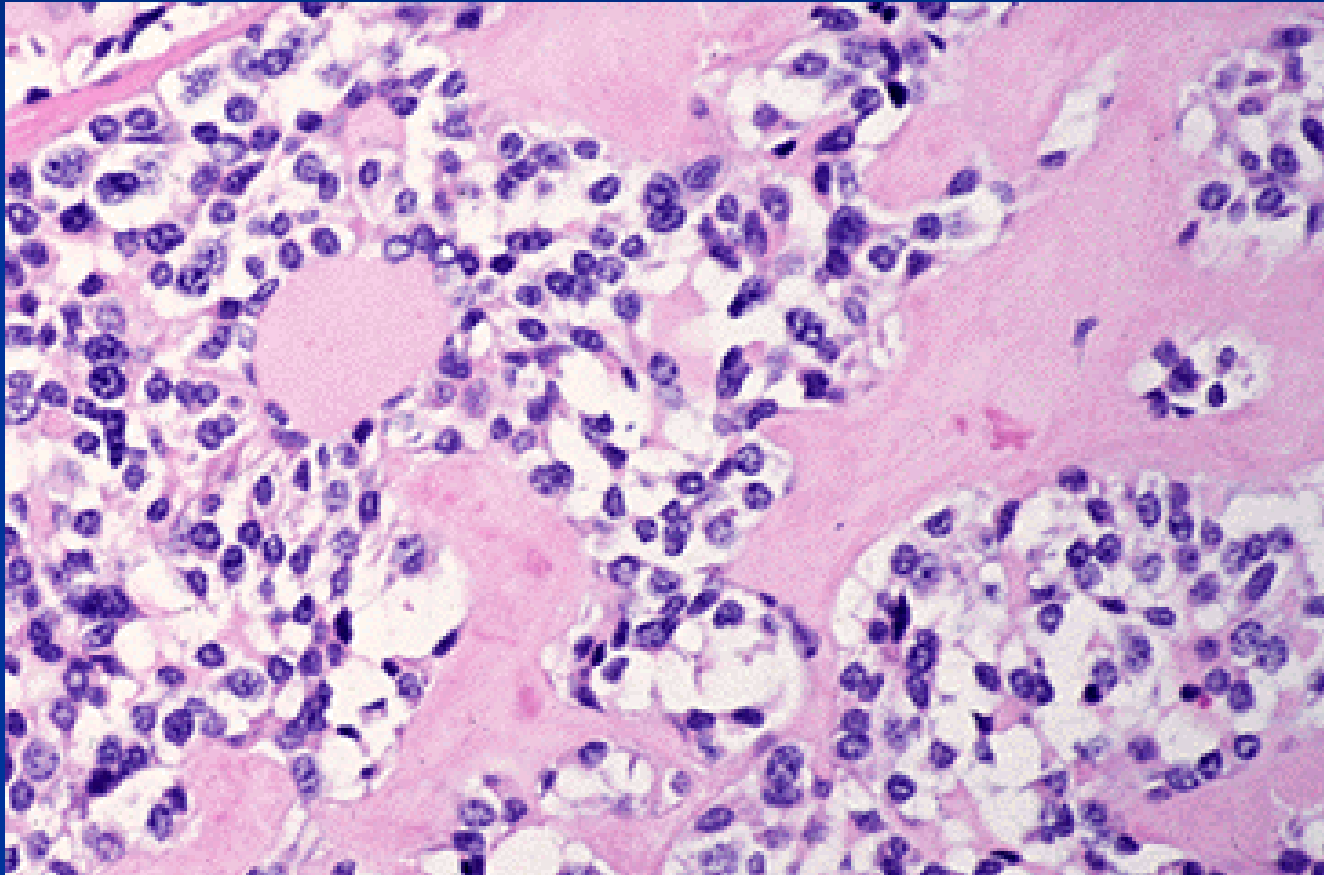

Karcinomy štítné žlázy

Typ	Zastoupení (%)	Typický věk	Šíření karcinomu	Prognóza
Papilární	60-70	Děti, mladí dospělí	Lymfogeně do LU	Výborná
Folikulární	20-25	Mladší až střední věk	Hematogeně do kostí	Dobrá
Anaplastický	10-15	Starší	Agresivní lokální šíření	Velmi špatná
Medulární	5-10	Obvykle starší, výskyt i familiárně (MEN sy)	Lokálně, lymfogeně, hematogeně	Variabilní, familiární případy agresivnější

Příštítná tělíska

- 2-6 (obvykle 4 na zadní straně ŠŽ); atypická lokalizace kdekoliv v předním mediastinu od krikoidní chrupavky po bránici), 35-10 mg
- Solidní ložiska hlavních buněk s tmavou cytopazmou (sekreční granula PTH), příměs oxyfilních buněk, intersticiální tuková tkáň
- Regulace hladiny PTH hladinou volného kalcia v krvi
- **Funkce: regulace hladiny kalcia a fosfátů v krvi:**
 - Aktivace osteoklastů (nepřímo prostřednictvím mediátorů uvolněných osteoblasty, které nesou receptor pro PTH) a uvolnění kalcia a fosfátů z kostí
 - Zvyšuje reabsorpci kalcia a inhibuje reabsorpci fosfátů z glomerulárního filtru (zvyšuje hladinu Ca a snižuje hladinu fosfátů v krvi)
 - Stimuluje syntézu 1,25 hydroxyvitamínu D v ledvinách, který zvyšuje absorpci kalcia a fosfátů ve střevě

Parathyreoidální syndromy (hypoparathyreoidismus)

■ Hypoparathyreoidismus

Příčiny:

- Chirurgicky indukovaný
- Kongenitální hypoplázie či aplázie (asoc. s Di Georgeovým sy – porucha thymu a imunodeficit)
- Familiární - autoimunitní polyendokrinní syndrom
- Idiopatický autoimunitní (protilátky proti calcium-sensing receptoru – v.s. brání uvolnění PTH)

Klinické příznaky:

- hypokalcémie
- tetanie (zvýšená nervosvalová dráždivost)
- mentální porucha
- intrakraniální manifestace (patologické kalcifikace)
- poruchy dentice, poškození očí – katarakta, kardiovaskulární manifestace (poruchy převodní, prodloužení QT)

Parathyreoidální syndromy (hypoparathyreoidismus)

■ Pseudohypoparathyreoidismus

- Cílové orgány necitlivé na působení PTH
- Nízké hladiny Ca; vysoké hladiny fosfátů, AF, PTH
- Typ 1A (geneticky podmíněno, zodpovědná maternální alela): multihormonální rezistence (PTH, TSH, LH/FSH) + Albright hereditary osteodystrophy (AHO)

■ Pseudopseudohypoparathyreoidismus

- Geneticky podmíněno, zodpovědná paternální alela
- AHO bez multihormonální rezistence

Parathyreoidální syndromy (hyperparathyreoidismus)

■ Primární hyperparathyreoidismus

- Adenom parathyreoidei (75-80 %)
- Karcinom parathyreoidei (<5 %)
- Primární hyperplazie (10-15 %)

- Genetické syndromy (familiární případy cca 5 % hyperplazií a adenomů):

- MEN-1 (mutace v tumor supresorovém genu *MEN1*)
- MEN-2 (aktivující mutace v *RET* protoonkogenu)
- Familiární hypokalciurická hyperkalcémie (AD) – snížená citlivost k extracelulárnímu kalciumu

■ Sekundární hyperparathyreoidismus

- Komplikace chronické renální insuficience (vzácně: avitaminóza D, MAS)
- Hyperplazie je výsledkem hypokalciémie a hyperfosfatémie, ale i poruchou hydroxylace vitamínu D)

■ Tertiární hyperparathyreoidismus

- Hyperplastické uzly se stávají autonomními s rysy adenomu

Patologická fraktura a hnědý tumor



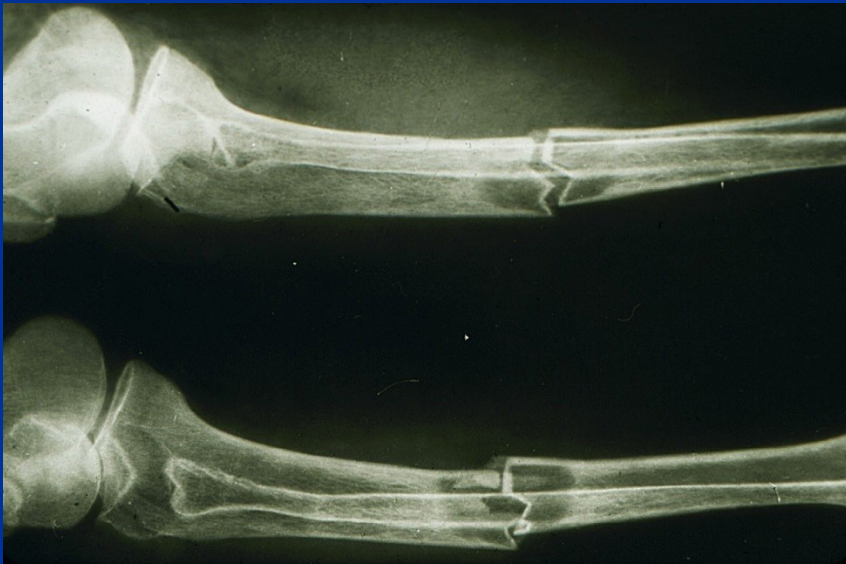

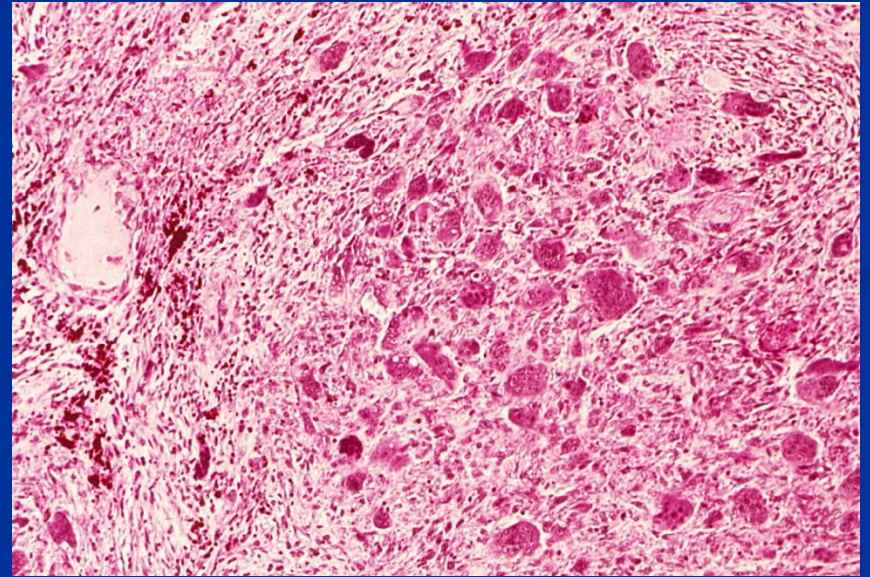

Klinické příznaky hyperparathyreoidismu (obrázek)



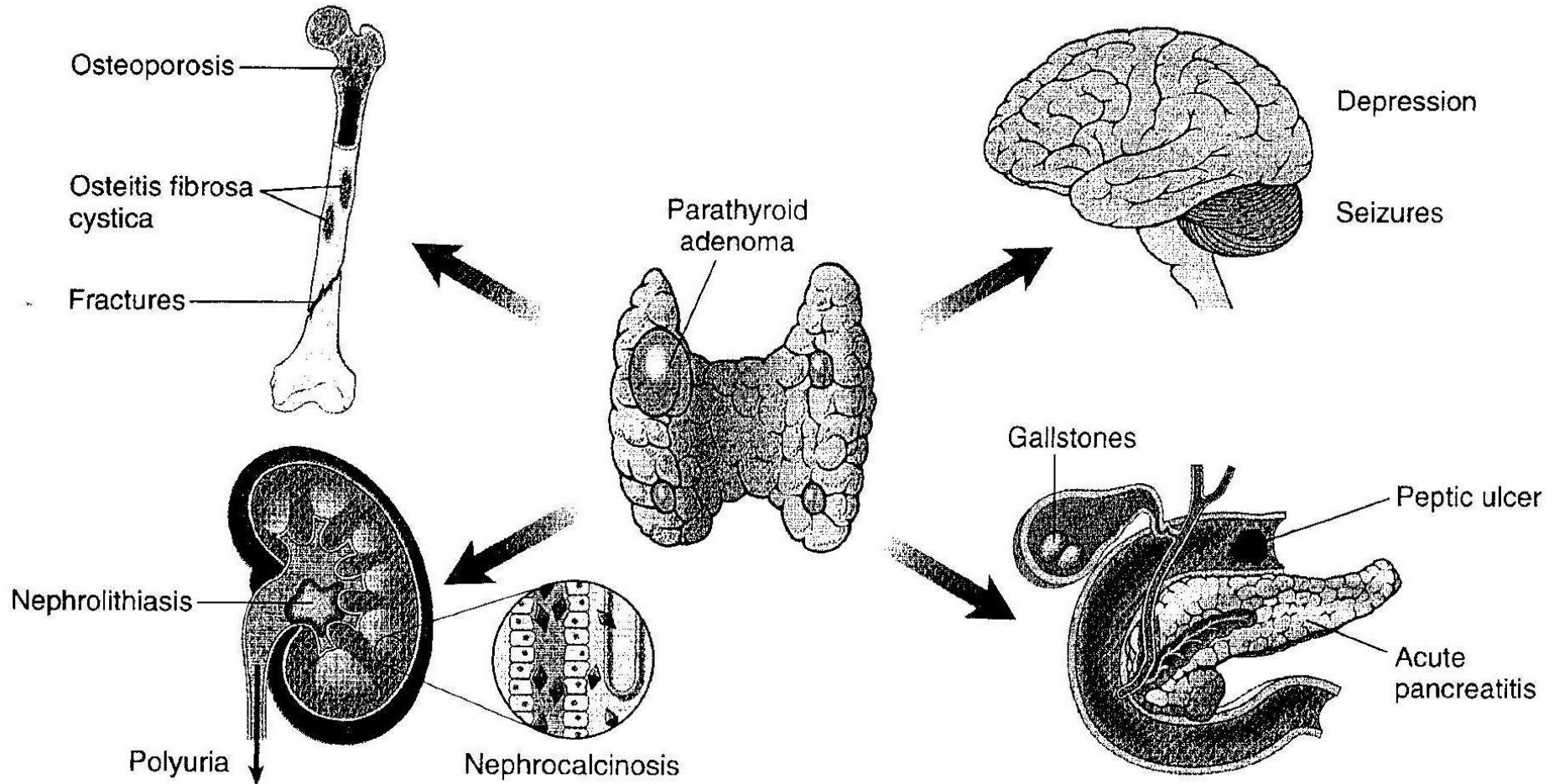

Nadledviny – kůra nadledvin

■ Syntéza hormonů:

- Glukokortikoidy (zona fasciculata)
- Mineralokortikoidy (zona glomerulosa)
- Estrogeny a androgeny (zona reticularis)

Adrenokortikální syndromy - hyperfunkční adrenokortikální syndromy

■ **Hyperkortisolismus (Cushingův syndrom)**

- Periferní Cushingův syndrom (hypersekrece kortizolu adenomem či karcinomem kory nadledvin)
- Centrální forma Cushingova syndromu (hypersekrece ACTH nejčastěji adenomem hypofýzy, vzácně adenokarcinomem)
- Paraneoplastický Cushingův syndrom (z ektopické produkce ACTH)
- Iatrogenní Cushingův syndrom

■ **Hyperaldosteronismus (Connův syndrom)**

- Adrenokortikální neoplazie
 - Primární adrenokortikální hyperplazie (idiopatický (genetický?) hyperaldosteronismus)
- + vzácné familiární hereditární formy
- + tzv. sekundární hyperaldosteronismus (aktivace systému renin-angiotensin-aldosteron): snížená renální perfúze, arteriální hypovolémie a edém, těhotenství (estrogeny indukované zvýšené hladiny plazmatického reninu)

Klinický obraz Cushingova syndromu

- Centrální typ obezity (faciotrunkální typu)
- Úplňkový obličej, býčí šíje, hubené končetiny
- Slabost a únavnost
- Hirsutismus
- Hypertenze
- Pletora/polyglobulie
- Intolerance glukózy/ steroidní diabetes
- Osteoporóza
- Strie
- Poruchy menstruace
- Neuropsychiatrické abnormality

Adrenokortikální syndromy - hypofunkční adrenokortikální syndromy

- **Primární hypokortikalismus** (při primárně adrenálním onemocnění: infekce (AIDS, tbc, mykóza), amyloidóza, sarkoidóza, hemochromatóza, metastázy, autoimunní záněty, kongenitální adrenální hypoplazie, adrenoleukodystrofie)
- **Sekundární hypokortikalismus** (při snížené stimulaci ACTH; při hypothalamo-hypofyzárních onemocněních (tbc, sarkoidóza, infekce) nebo při hypothalamo-hypofyzární supresi (steroidy produkující neoplazie, dlouhodobé užívání steroidů))
- **Primární akutní adrenokortikální insuficience**
 - Krize pacientů s chronickou adrenokortikální insuficiencí při stresu
 - Náhlé vysazení steroidů u pacientů na dlouhodobé kortikoterapii
 - **Masivní adrenální hemoragie**
(novorozenci po komplikovaných porodech s traumaty, hypoxií; DIK; Waterhousův-Friedrichsenův syndrom: hemoragická nekróza kůry nadledvin, komplikace meningokokové sepsy, DIK, endotoxiny-indukovaná vaskulitida?, purpura kůže (reesp. Pseudomonádové, pneumokokové, stafylokokové či hemofilové infekce))

Primární chronická adrenokortikální insuficience (Addisonova choroba)

- Nedostatek mineralokortikoidů, glukokortikoidů, androgenů
- Progresivní slabost a únavnost
- Gastrointestinální symptomy: anorexie, nauzea, zvracení, úbytek váhy, průjmy
- Melaninová hyperpigmentace kůže u primárního adrenokortikální insuficience v důsledku zpětnovazebného zvýšení produkce CRH a tím i ACTH a MSH (sekundární hypotalamo-hypofyzární = „bílý“ Addison)
- Hyponatrémie, hypotenze, hypovolémie
- Addisonské krize, rozvrat minerálního hospodářství

Adrenokortikální neoplazie, hyperplazie a pseudotumory

- Hyperplazie; difúzní či nodulární (solitární i vícečetné uzly); hyperfunkční korové syndromy
- Adenom kůry nadledvin
- Karcinom kůry nadledvin
- Vzácně lipom, myelolipom
- Sekundární metastatické nádory (bronchogenní karcinomy, karcinomy mammy)

Dřeň nadledvin + extraadrenální systém chromafinných paraganglií

- Chromafinní buňky (specializované buňky neurální lišty) + sustentakulární buňky (podpůrné)
- Syntéza a sekrece katecholaminů (sympaticus):
 - epinephrin (adrenalin) – sekrece do vaskulárního systému
 - norepinephrin - lokální neurotransmitter

Extraadrenální systém chromafinných paraganglií



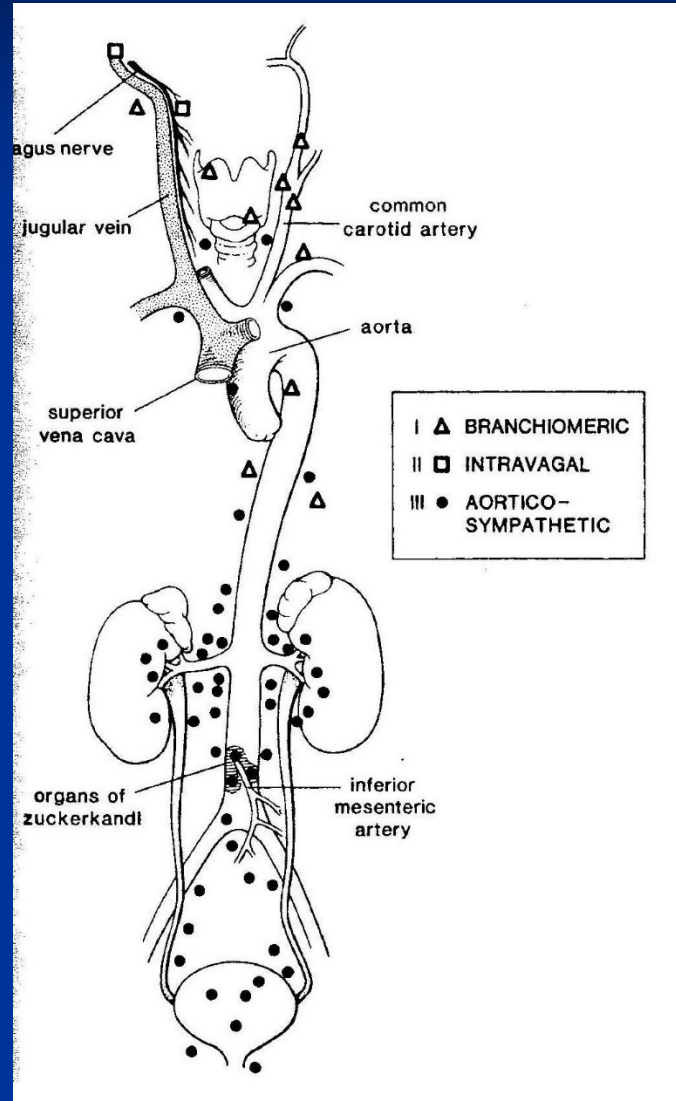

Neoplazie adrenálního a extraadrenálního systému paraganglií

- **Neoplazie chromafinních buněk – feochromocytom (chromafinní paragangliom)**
 - adrenální (3/4) i extraadrenální (1/4; Zuckerkandlův orgán + karotické tělísko)
 - asociace s MEN-2A a 2B (10 %)
 - uni i bilaterální (vzácně, spíše u familiárních), u dospělých i dětí (spíše familiární)
 - 10 % s maligním biologickým chováním
 - paroxysmální hypertenze, cerebrální hemoragie
- **Neoplazie neuronální**
 - Neuroblastom
 - Ganglioneuroblastom
 - Ganglioneurom

Syndromy mnohočetné endokrinní neoplazie

■ MEN-1 (inaktivace *MEN1* tumor supresorového genu)

- Adenomy hypofýzy
- Hyperplazie a adenomy příštítných tělísek
- Hyperplazie a neoplazie endokrinního pankreatu
- Adrenokortikální hyperplazie

■ MEN-2A (aktivace *RET* protoonkogen)

- Hyperplazie příštítných tělísek
- Feochromocytom
- Medulární karcinom
- Hyperplazie C-buněk

■ MEN-2B (*RET*; *Met918Thr*)

- Feochromocytom
- Medulární karcinom
- Hyperplazie C-buněk
- Mukokutánní neuromy a ganglioneuromy
- Marfanoidní habitus

Epifýza – glandula pinealis - šišinka

- Mezi colliculi superiores laminae quadrigeminae
- Pinealocyty (fotosensorická a neuroendokrinní funkce; produkce melatoninu (antigonadotropní účinky) + neurogliální stroma)
- **Nádory z germinálních buněk:** teratom, seminom (dysgerminom), embryonální karcinom, chorionkarcinom,...
- **Pinealomy:**
 - Pinealocytomy
 - Pinealoblastomy (primitivní embryonální tumor)

Endokrinní pankreas – Langerhansovy ostrůvky

- B (insulin, 68 %)
- A (glucagon (glykogenolytická aktivita), 20 %)
- D (somatostatin (tlumí sekreci inzulinu a glukagonu), 10 %)
- PP buňky (pankreatický polypeptid (inhibice střevní motility, stimulace sekrece žaludečních a intestinálních enzymů), 2 %)
- D1 buňky (vasoaktivní intestinální peptid (VIP) – glykogenolýza a hyperglykémie, stimulace sekrece tekutin v GIT)
- Enterochromafinní buňky (serotonin)

Diabetes mellitus

(skupina metabolických poruch sdílející společný znak – hyperglykémii)

■ Typ 1

- Imunitně zprostředkovaná destrukce B buněk
- Autoimunní IDDM geneticky predisponovaných jedinců + faktory prostředí (virý)

■ Typ 2

- Insulín rezistentní, s relativním nebo absolutním nedostatkem inzulínu
- Geneticky predisponovaní jedinci; obezita, životní styl

■ Geneticky podmíněné defekty funkce B buněk

- „maturity-onset diabetes of the young“ (mutace v různých genech)
- „mitochondriální diabetes“ (mutace v mtDNA; poruchy oxidativní fosforylace)

■ Geneticky podmíněné defekty funkce inzulínu

- mutace v genu pro insulin, insulinový receptor či defekty konverze proinsulinu

■ Poruchy exokrinního pankreatu

- Chronická pankreatitida
- Pankreatektomie
- Neoplazie pankreatu
- Cystická fibróza
- Hemochromatóza

Diabetes mellitus

(skupina metabolických poruch sdílející společný znak – hyperglykémii)

■ Endokrinopatie

- Akromegalie
- Cushingův syndrom
- Hyperthyreoidismus
- Glucagonom, feochromocytom

■ Infekce

- CMV
- Coxackie virus B

■ Léky

- Glukokortikoidy, hormony ŠŽ, alfa interferon, inhibitory proteáz, thiazidy, phenytoin, ...

■ Genetické syndromy asociované s DM

- Downův syndrom
- Klienefelterův syndrom
- Turnerův syndrom

■ Gestační DM

Diabetes mellitus

Znaky	Typ 1 (juvenilní, na inzulinu dependentní, se sklonem ke ketoacidóze)	Typ 2 (adultní, bez sklonu ke ketoacidóze, non-inzulin-dependentní)
Věk	obvykle <20 let	obvykle <40y
Zastoupení	<10 %	>90%
Nástup nemoci	Abruptní (akutní nebo subakutní)	Postupný
Etiologie	Možná virová/autoimunitní, s destrukcí buněk ostrůvků	Obezita, inzulinová rezistence
HLA asociace	Ano (=genetická predispozice DM)	Ne
Autoprotilátky	Ano	Ne
Hmotnost při nástupu	Normální nebo štíhlý, obezita nebývá	Většina obézních (80%)
Endogenní produkce inzulinu	Snížená (nedostatečná či žádná)	Variabilní
Ketoacidóza	Ano	Vzácně
Léčba	Inzulin, dieta, pohyb	Dieta, perorální antidiabetika, pohyb, inzulin, kontrola hmotnosti

Rizikové faktory pro DM typu 1 a typu 2

Typ 1 DM rizikové faktory

Type 1 DM in a first-degree relative (sibling or parents)

Typ 2 DM rizikové faktory

Pozitivní rodinná anamnéza

Etnický původ (černoši, indiáni, hispánci, obyvatelé ostrovů v Pacifiku)

Obezita

Vyšší věk

Fyzická inaktivita, sedavý způsob života

Gestační diabetes v anamnéze

Klinické stavy asoc. s inzulinovou rezistencí (např. sy polycystických ovarii)

Cévní onemocnění v anamnéze

Porušená glukózová tolerance

Hypertenze

HDL cholesterol $<35\text{mg/dL}$ a/nebo triglyceridy $\geq 250\text{mg/dL}$

Kouření cigaret

Hlavní klinické znaky DM v době diagnózy

- Polyurie
- Polydipsie
- Polyfagie, výrazný hlad (u typu 1)
- Úbytek hmotnosti (u typu 1)
- Rekurentní neostré vidění
- Ketonurie (u typu 1)
- Slabost, únavnost, závratě
- Často asymptomatický (u typu 2)

Komplikace diabetu

	komplikace
Velké cévy	Akcelerovaná arterioskleróza vedoucí k: <ul style="list-style-type: none">- Infarktu myokardu- Cerebrovaskulárním chorobám- Ischemiím končetin- Zodpovědné za 80 % úmrtí v souvislosti s DM dospělých
Malé cévy	Poškození bazální membrány a endotelií. Retinopatie, nefropatie
Periferní nervy	Diabetická neuropatie (v.s. v důsledku poškození cév zásobujících periferní nervy)
Neutrofily	Náchylnost k infekcím
Těhotenství	Pre-eklamptická toxémie Velký novorozenec Neonatální hypoglykémie
Kůže	Gangrény končetin Léze měkkých tkání (granuloma annulare, necrobiosis lipoidica)

Complications of diabetes.



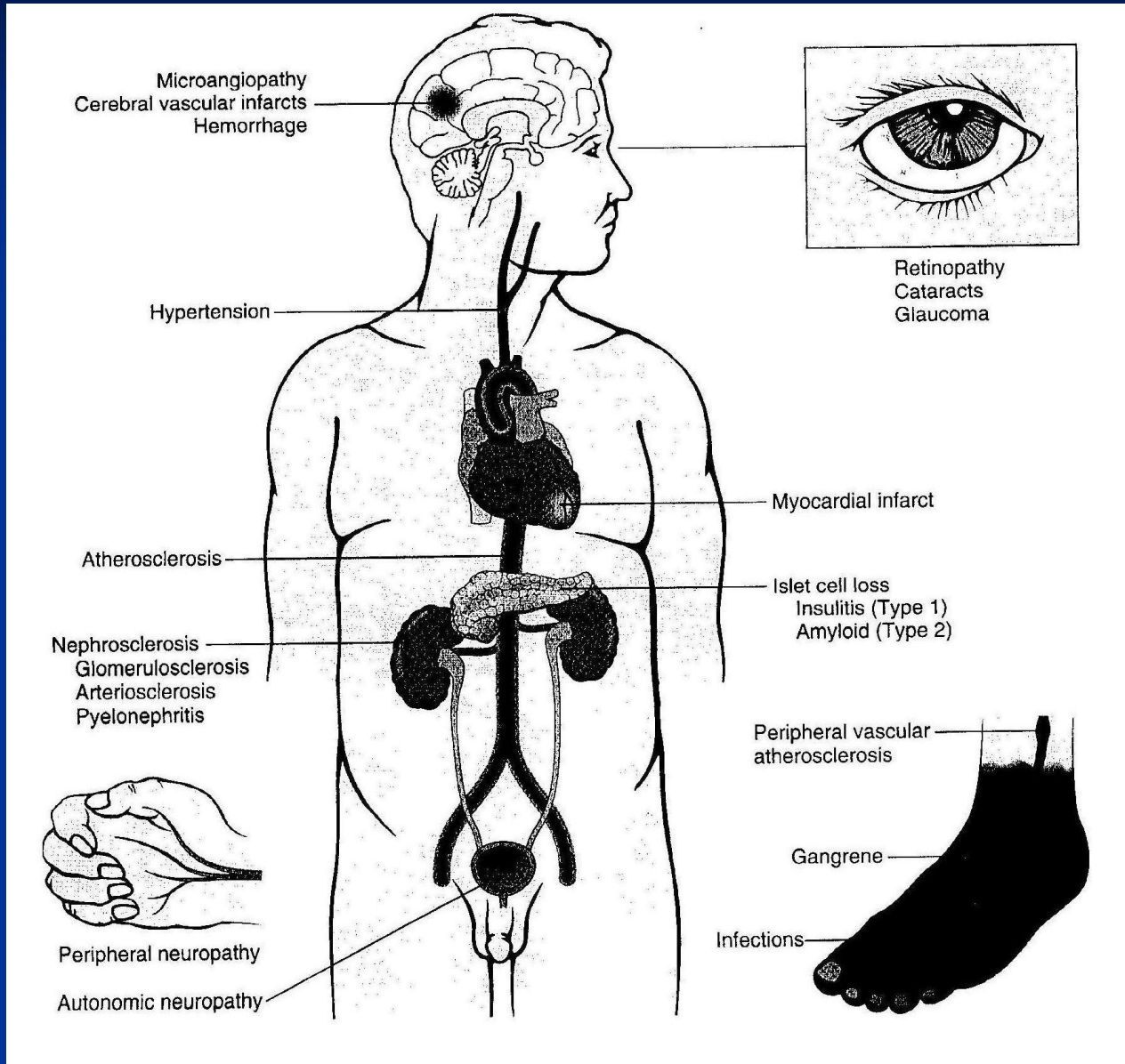

Neuroendokrinní neoplazie pankreatu (dříve APUDomy, „islet cell tumory“)

- 1 – 2 % pankreatických tumorů
- 3.-6. decénium, F=M
- bez predilekční lokalizace

- Dobře diferencované neuroendokrinní tumory (NETs)
- Nízce diferencované neuroendokrinní karcinomy (NEC)

NEC: >20 mitóz/10HPF

Klasifikace neuroendokrinních neoplazií GIT

WHO 1980	WHO 2000	WHO 2010	WHO 2019?
Karcinoid	Dobře diferencovaný endokrinní tumor (WDET)	NET G1 (karcinoid)	NET G1*
	Dobře diferencovaný endokrinní karcinom (WDEC)	NET G2	NET G2*
	Nízce diferencovaný endokrinní karcinom malobuněčný (PDEC)	NET G3 (velko- a malobuněčný typ)	NET G3*
Mukokarcinoid Smíšené formy karcinoid- adenokarcinom	Smíšený exo-endokrinní karcinom (MEEC)	Smíšený adenoneuro-endokrinní karcinom (MANEC)	Smíšená neuro-endokrinní-nonneuro-endokrinní neoplazie (MiNEC)
Pseudotumory	Tumor-like léze (TLL)	Hyperplastické a preneoplastické léze	

NET neuroendokrinní tumor

NEC neuroendokrinní karcinom

*Dobře diferencovaná neuroendokrinní neoplazie

**Nízce diferencovaná neuroendokrinní neoplazie

Základní nomenklatura a klasifikační schéma neuroendokrinních neoplazií pankreatu shodné s klasifikačním schématem pro neuroendokrinní neoplazie GITu (WHO 2010).

Neuroendokrinní neoplazie pankreatu

- Pankreatický neuroendokrinní mikroadenom (<0,5 cm)
- Neuroendokrinní tumor (NET)
 - NET G1
 - NET G2
- Neuroendokrinní karcinom (NEC)
 - Velkobuněčný NEC
 - Malobuněčný NEC
- Serotonin produkující NET (karcinoid)
- Gastrinom
- Glukagonom
- Insulinom
- Somatostation
- VIPom

Tumor endokrinního pankreatu.



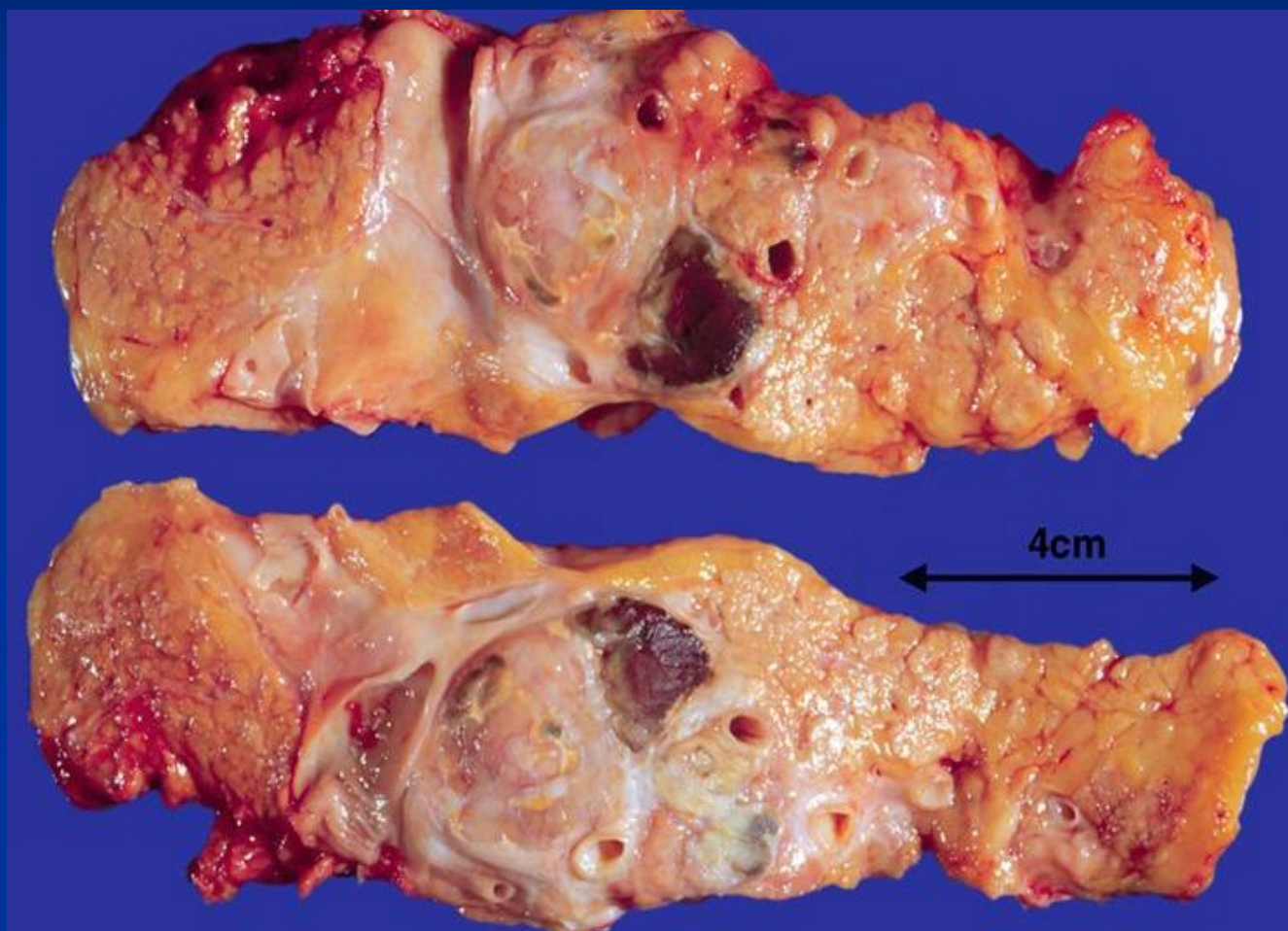

Tumor endokrinního pankreatu.



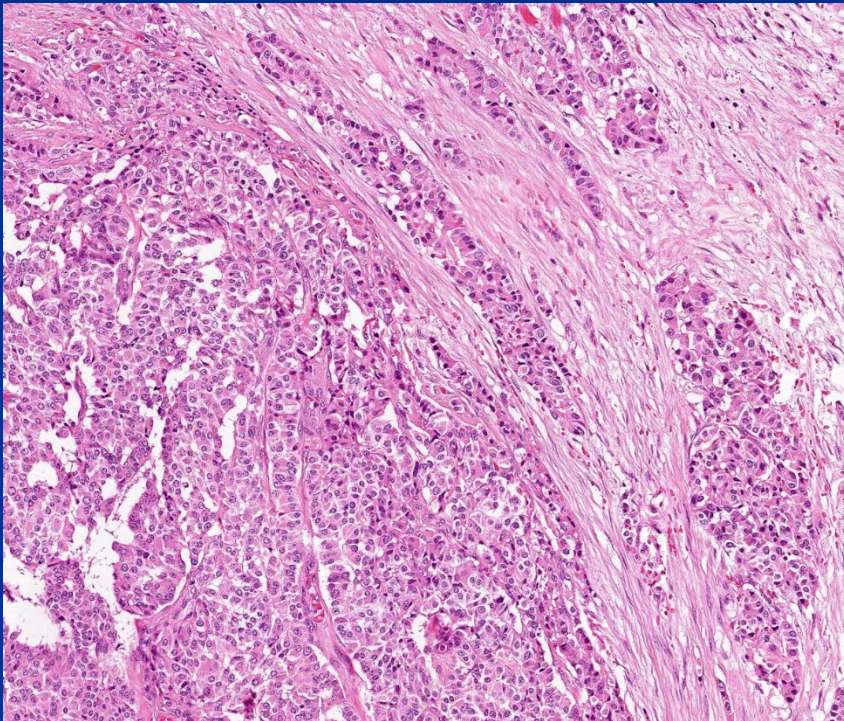

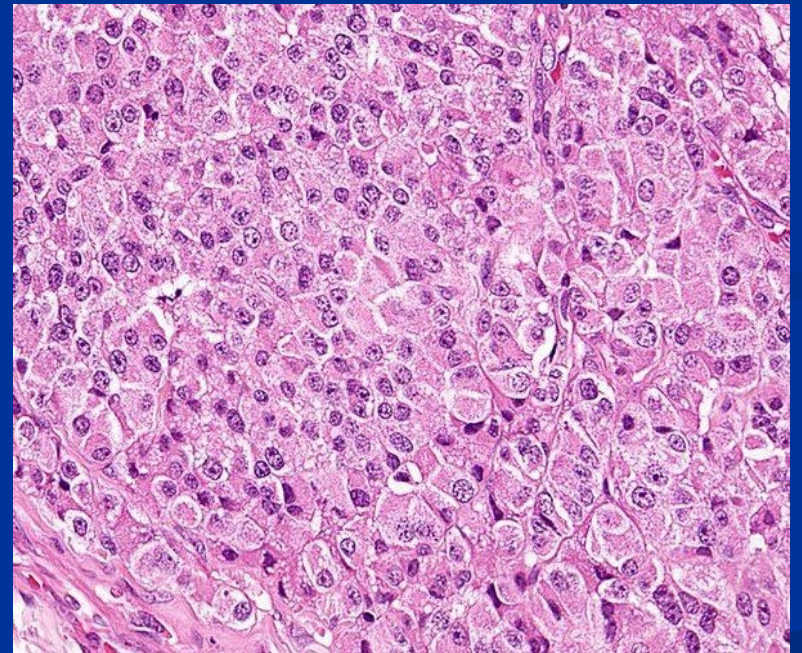

Funkční (hormonální aktivní)

- **insulinom** (hypoglykémie)
- **glukagonom** (DM, anémie, migrující erytém)
- **somatostatinom** (DM, cholelitiáza, steatorea, hypochlorhydrie)
- **gastrinom** (Zollinger Ellisonův syndrom)
- **VIPom** (WDHA sy – watery diarrhea, hypokalemia, achlorhydrie)
- **serotonin produkující tumor** (karcinoidový syndrom)
- jiné – **secernující ektopické hormony** (ACTH, calcitonin,...)

Ne-funkční (klinicky němé bez asociace s příslušným hormonálním syndromem)

Pozn. tumory menší než 0,5 cm – **pankreatické neuroendokrinní mikroadenomy**
– zpravidla klinicky němé

Depozita amyloidu v insulinomu.

