OBEČNÁ EMBRYOLOGIE 1

- Meióza. Vývoj gamet. Oplození. Rýhování.
- Implantace. Změny v blastocystě v průběhu implantace.
- Diferenciace embryoblastu.
- Zárodečný terčík. Vývoj středního zárodečného listu a chordy, diferenciace embryonálního mezodermu. Vznik prvosegmentů. Další osově orgány zárodku.
- Flexe zárodku (odškrcení zárodku od okolí). Vývoj pupečníku.

POROVNÁNÍ MITÓZY A MEIÓZY



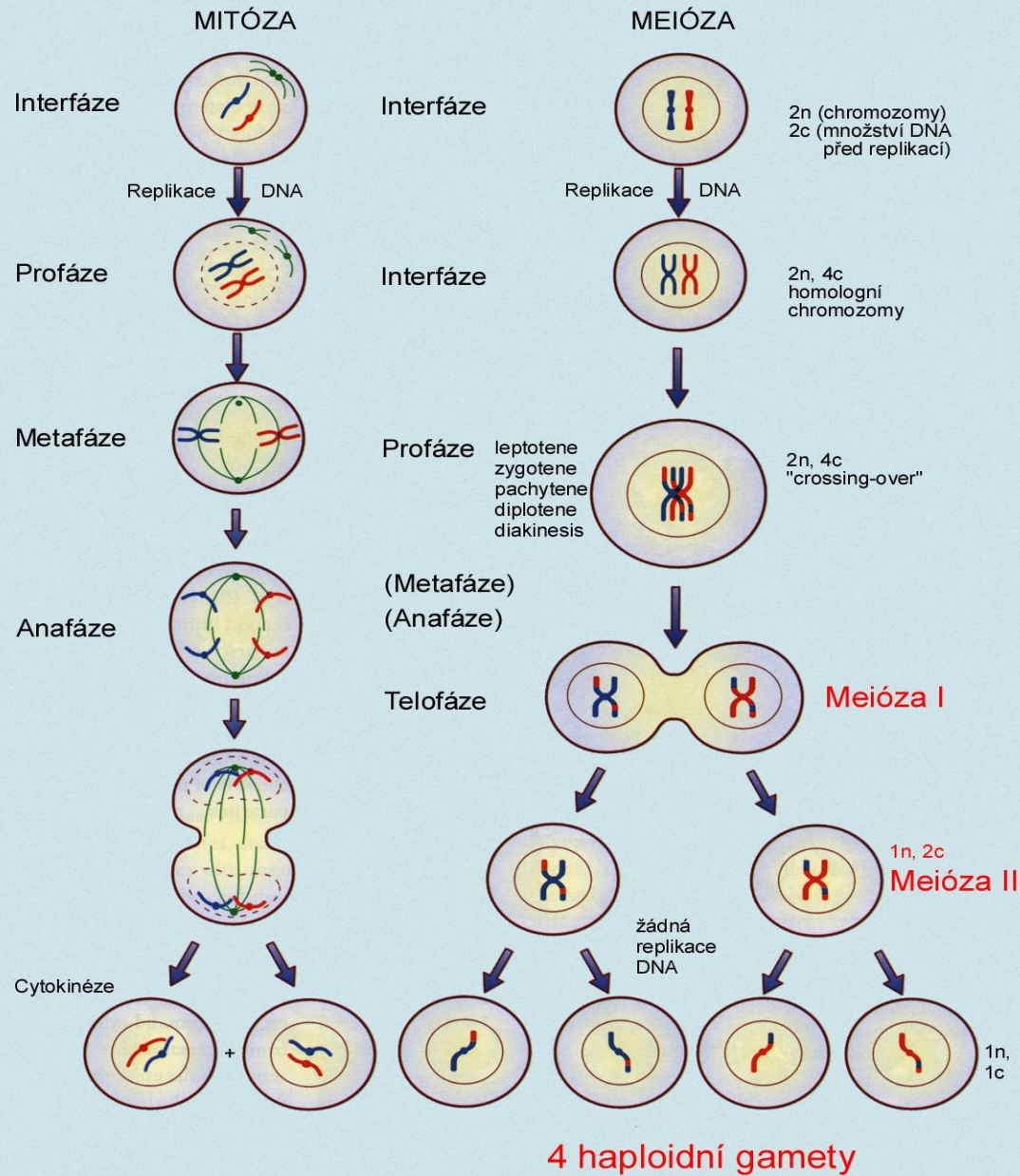

RŮST A ZRÁNÍ OVARIÁLNÍCH FOLIKULŮ



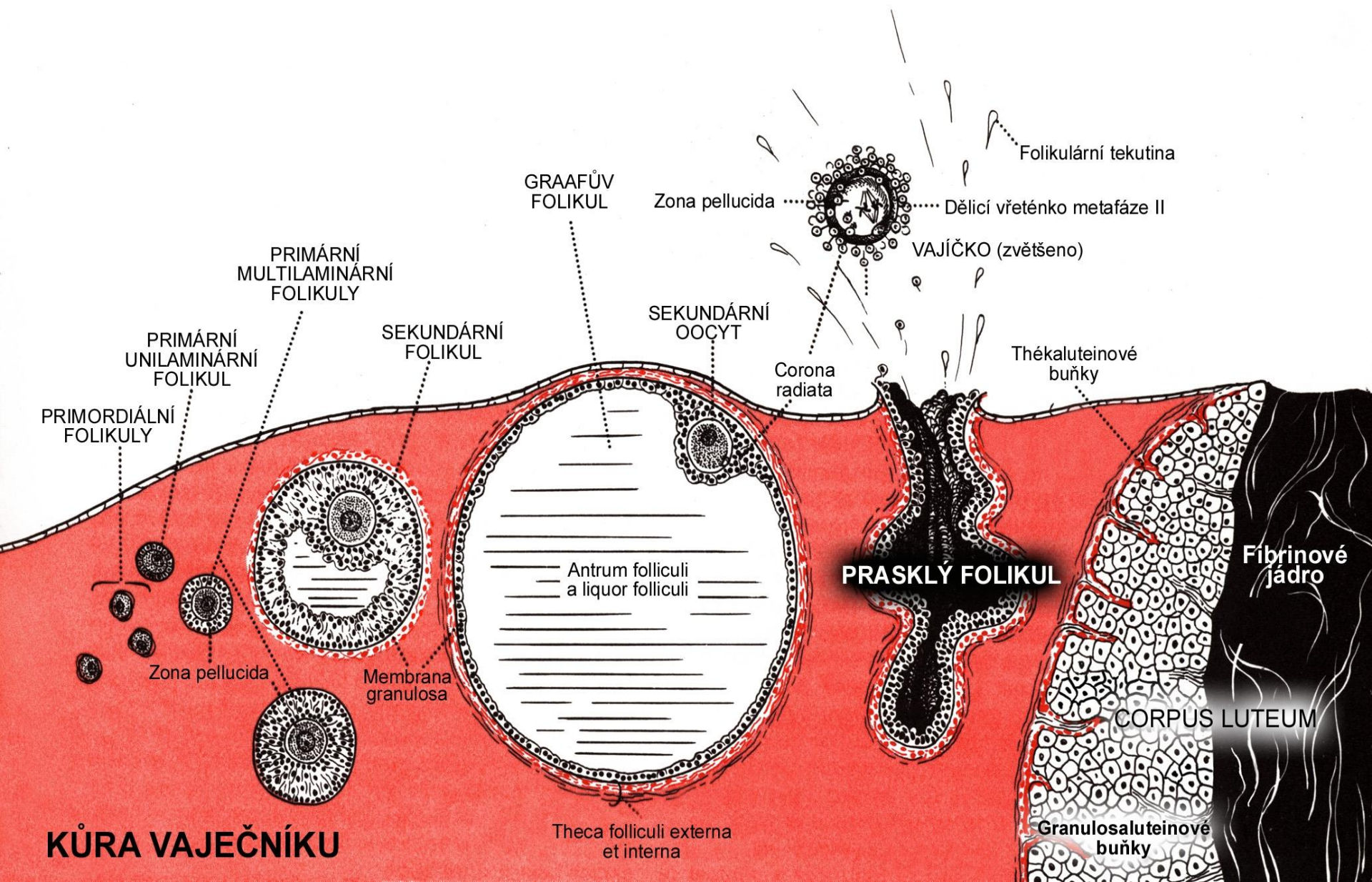

OPLOZENÍ A IMPLANTACE



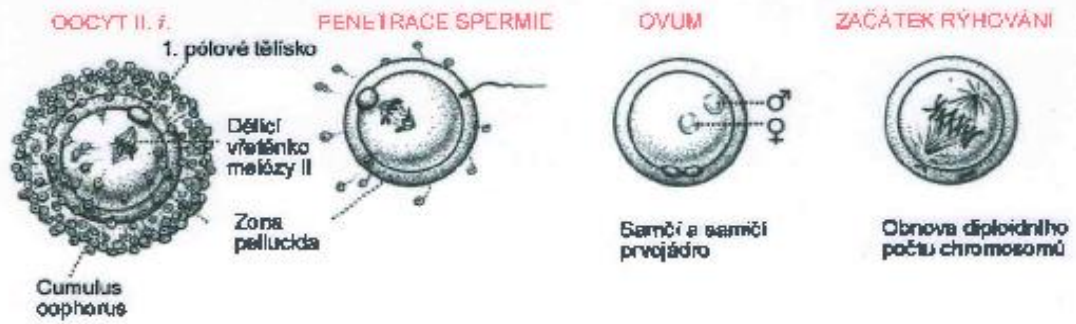

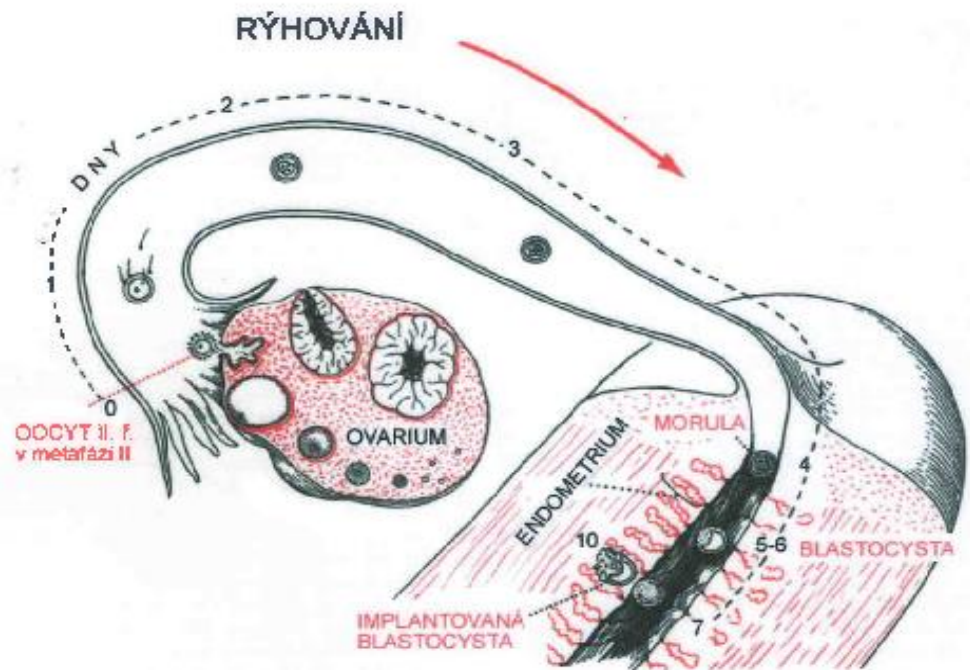

Oplození (fertilizace)

Zygota – 18 h po oplození



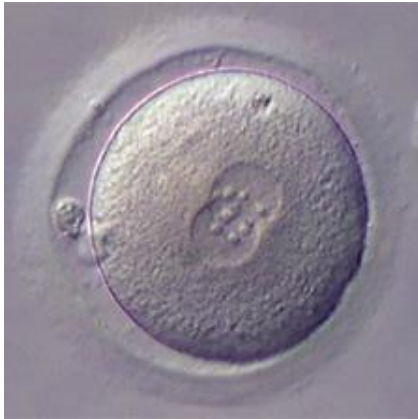

24 h



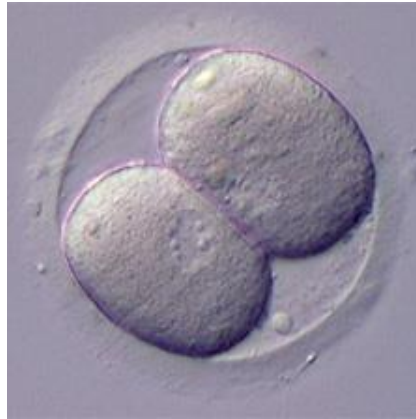

45 h



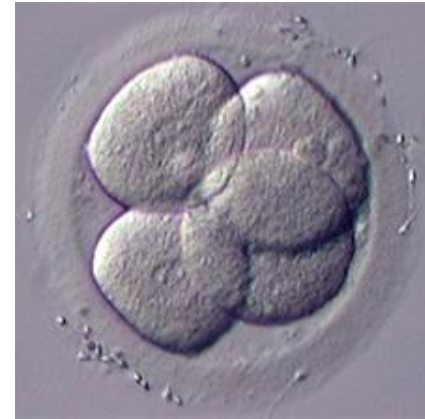

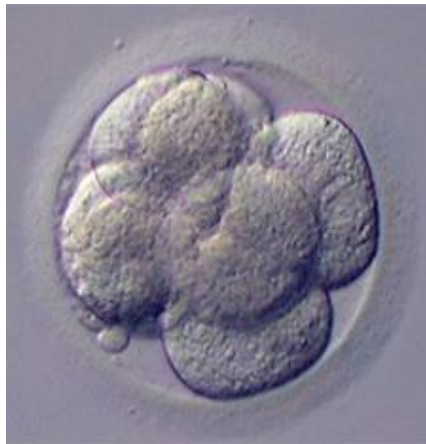

72 h



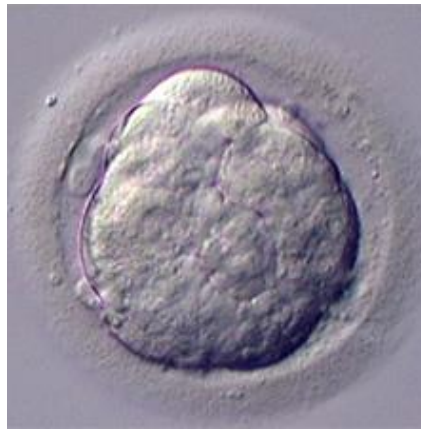

morula – 96 h



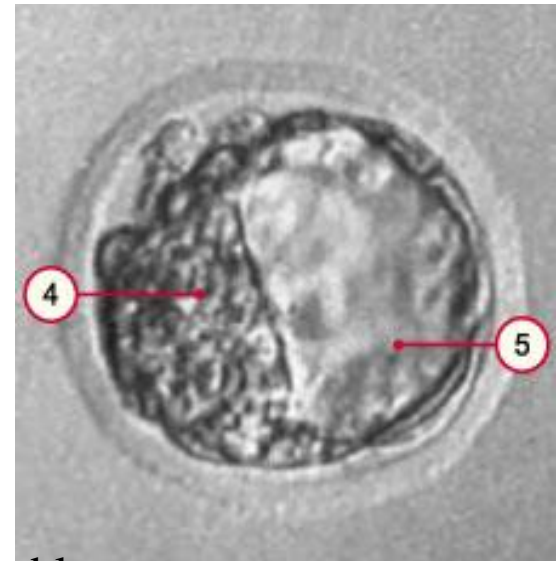

blastocysta



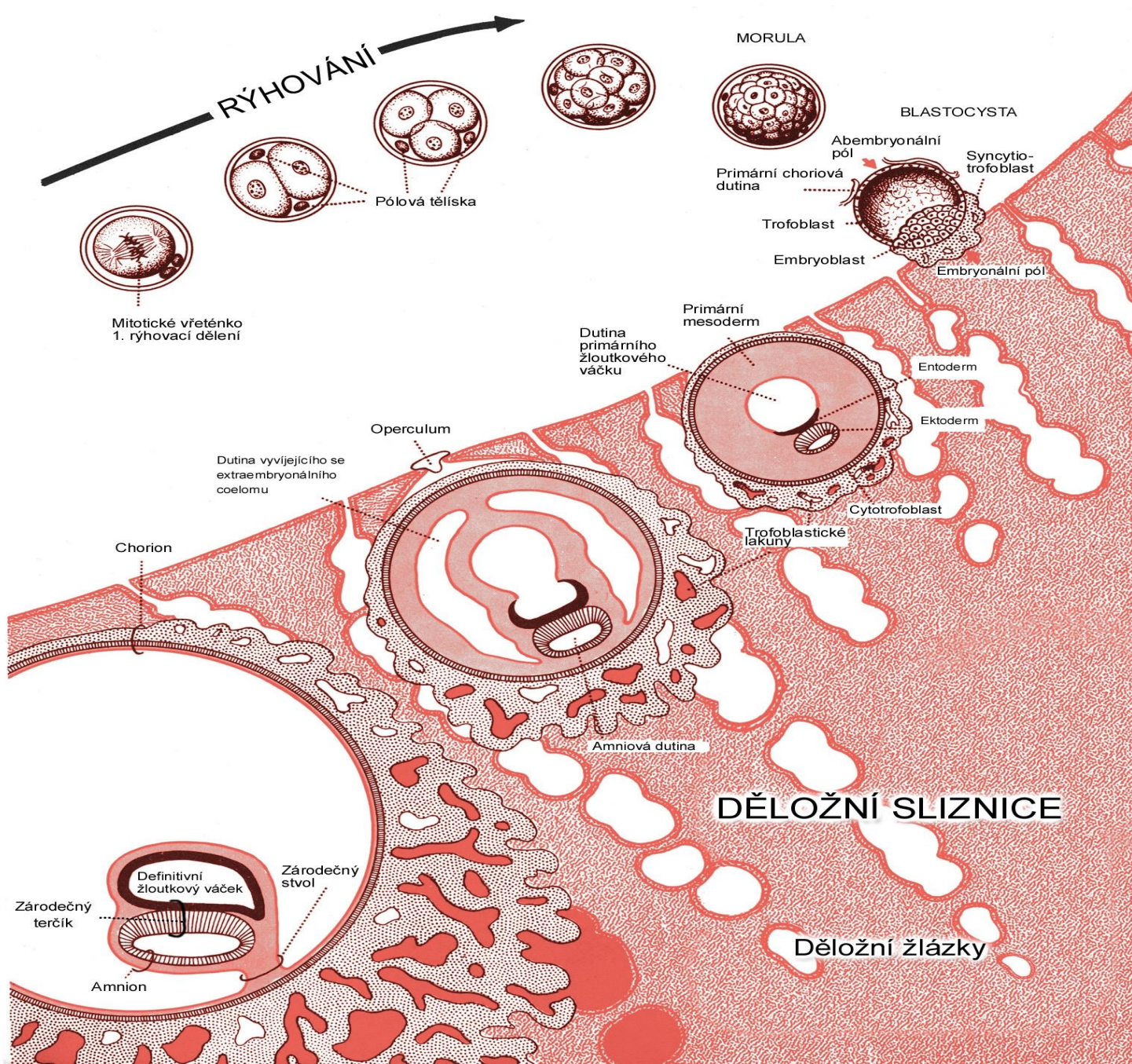

RÝHOVÁNÍ

Mitotické vřeténko
1. rýhovací dělení

Pólová tělíska

MORULA

BLASTOCYSTA

Abembryonální pól
Primární choriová dutina
Trofoblast
Embryoblast
Embryonální pól
Syncytiotrofoblast

Dutina primárního žloutkového vaku

Primární mesoderm

Entoderm
Ektoderm

Operculum

Dutina vyvíjejícího se extraembryonálního coelomu

Chorion

Cytotrofoblast

Trofoblastické lakuny

Amniotická dutina

DĚLOŽNÍ SLIZNICE

Děložní žlázky

Zárodečný terčík
Definitivní žloutkový vacek
Zárodečný stvol
Amnion

IMPLANTACE - začátek 7. dne



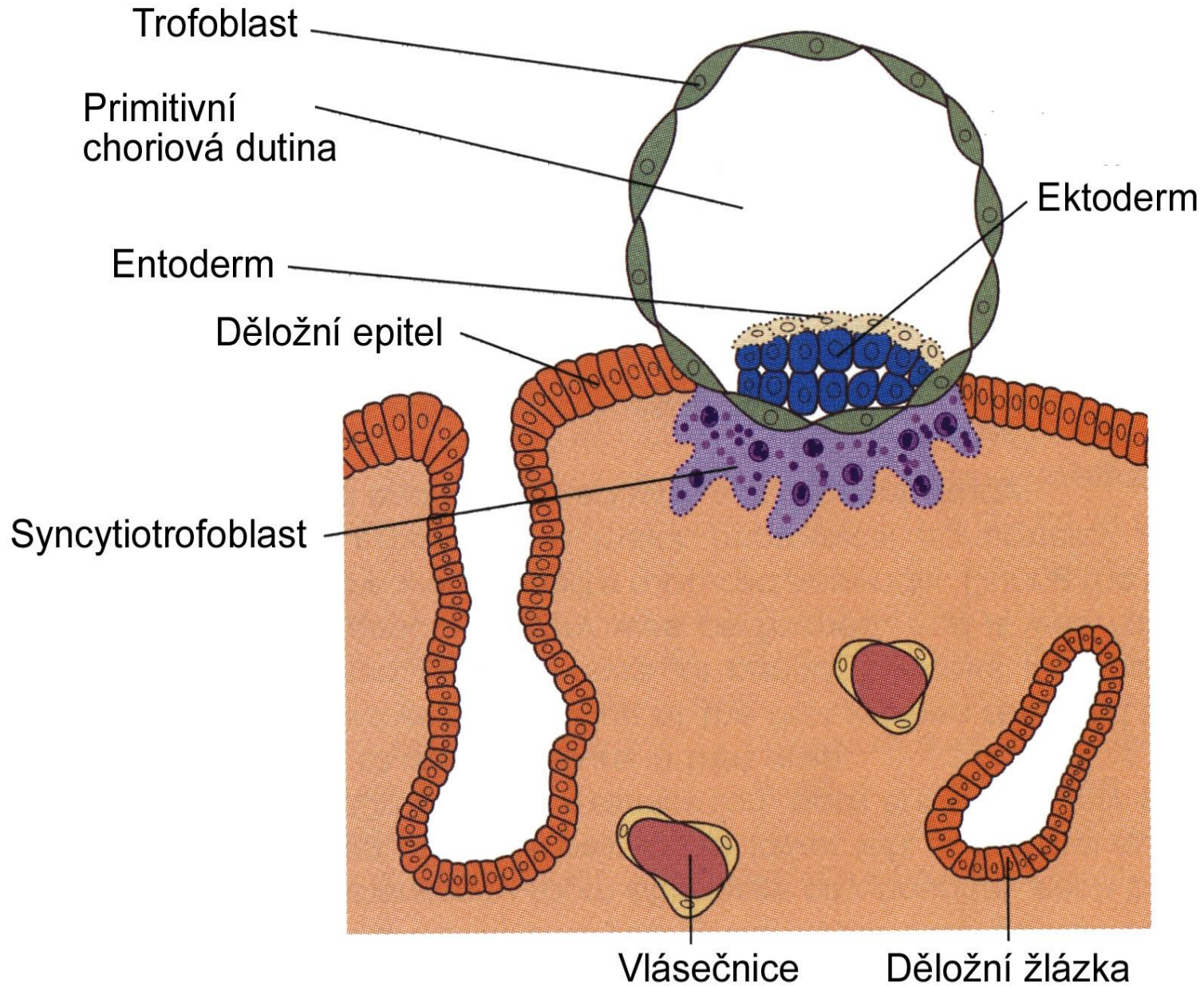

IMPLANTACE - 8 1/2 dne



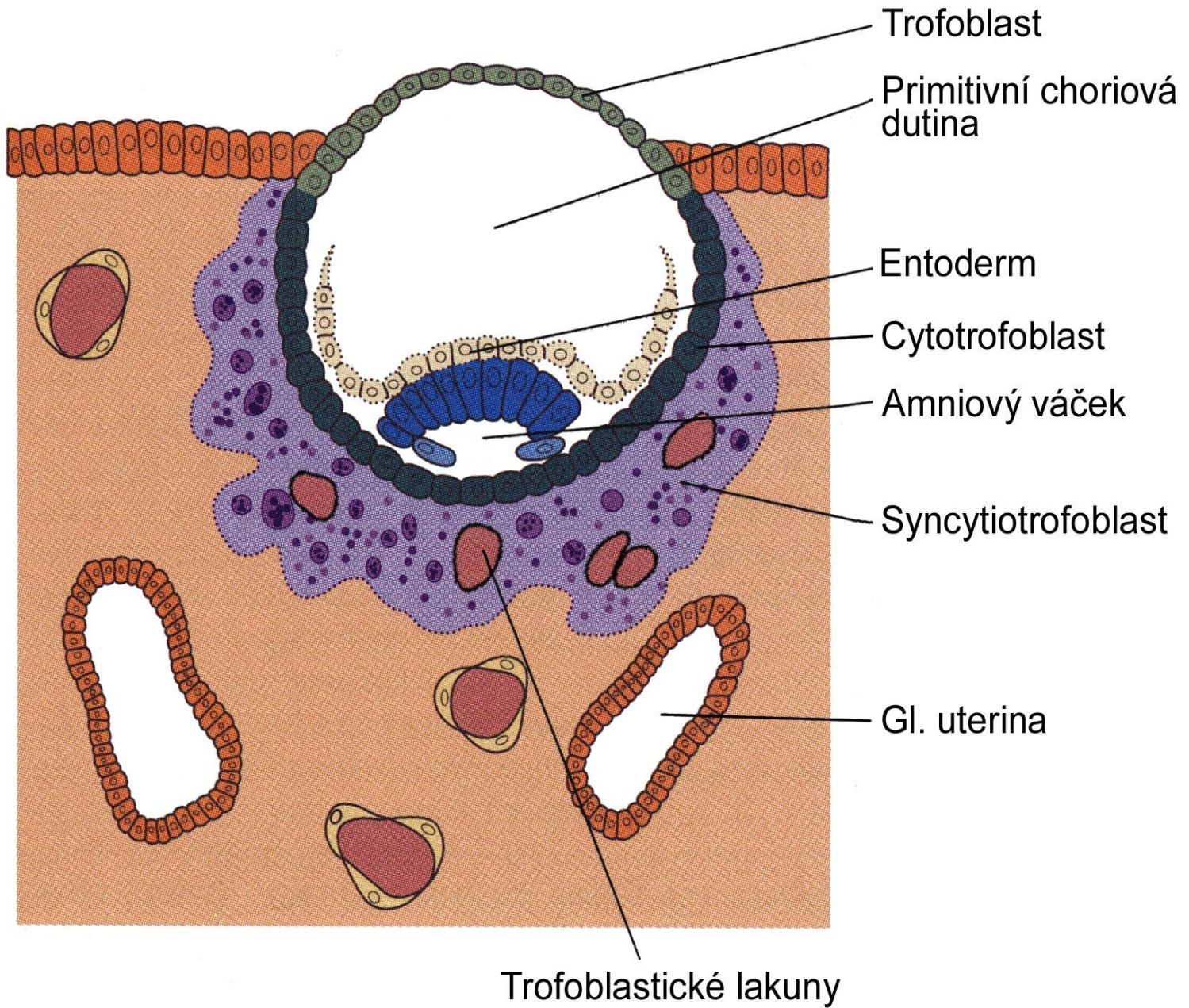

IMPLANTACE - 10. den

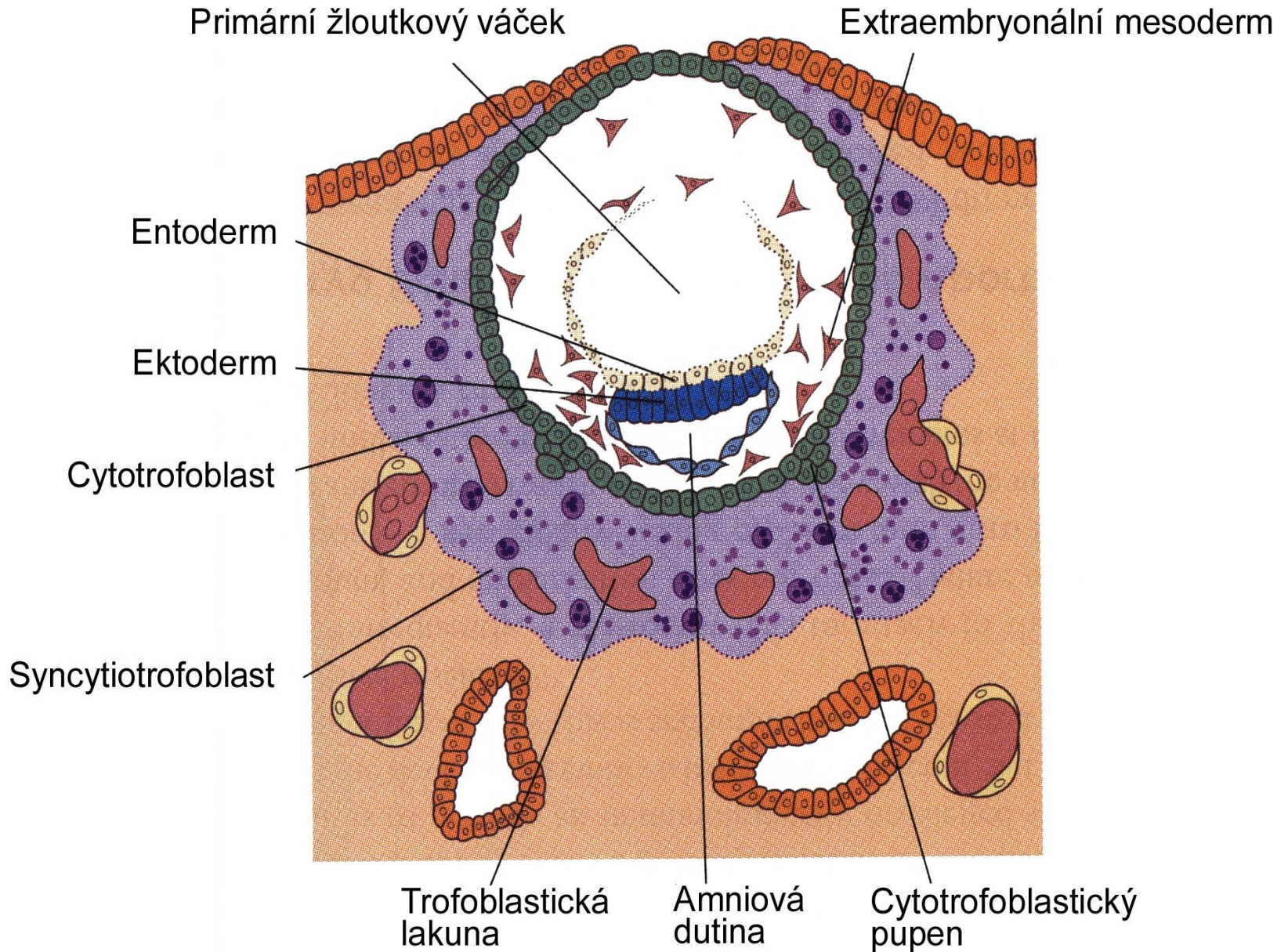

IMPLANTACE - 13. den

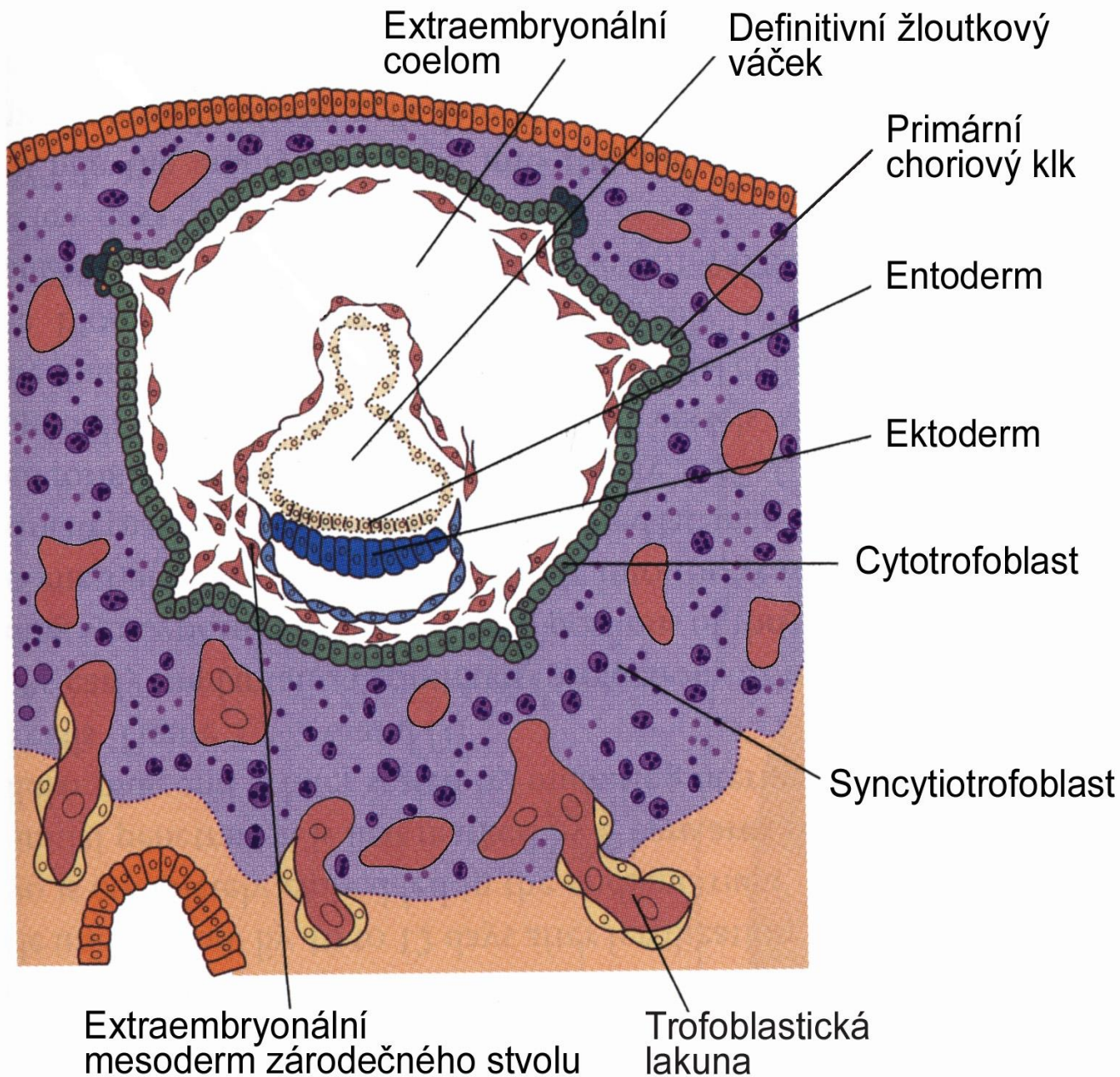

DORZÁLNÍ STRANA ZÁRODEČNÉHO TERČÍKU

14. den vývoje



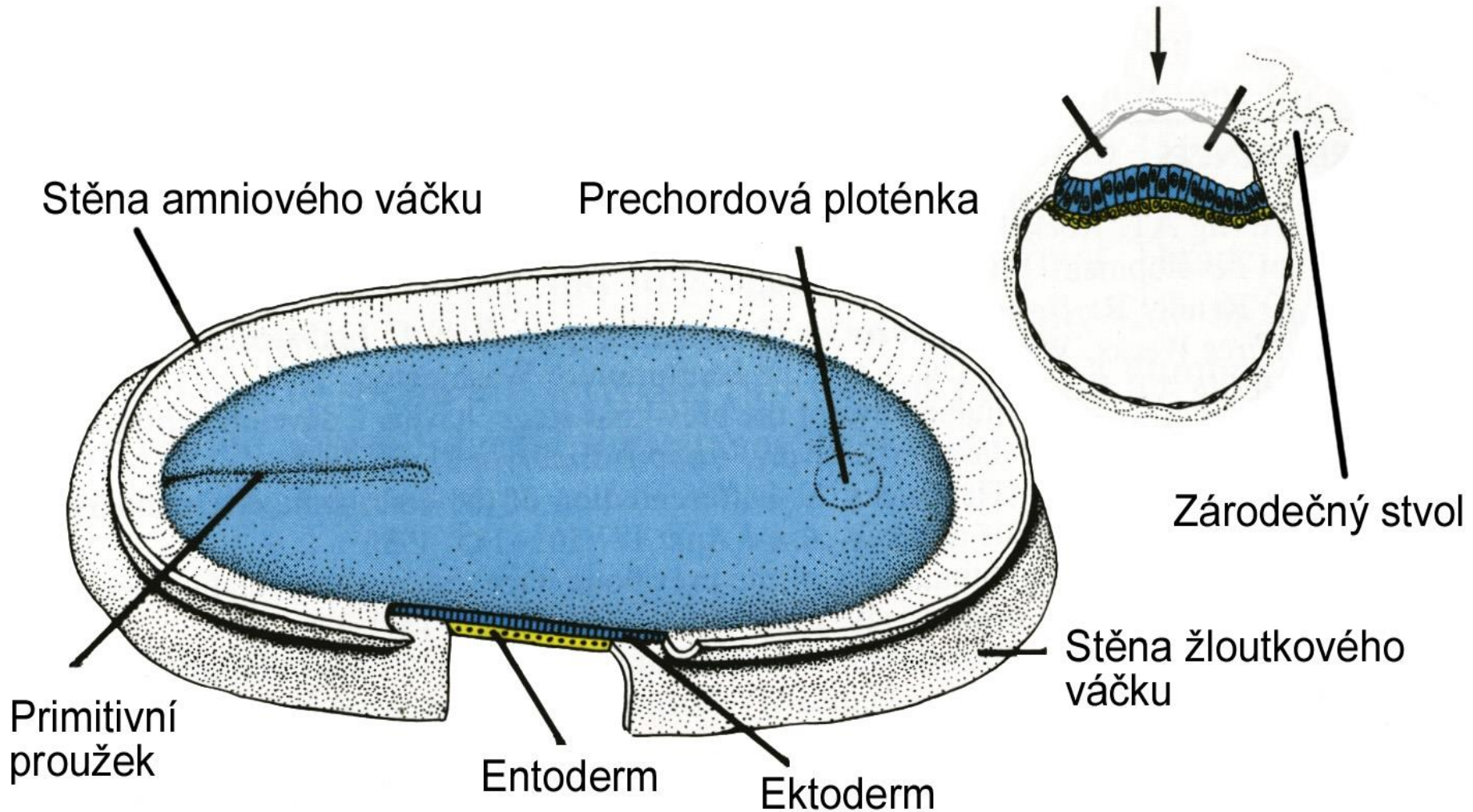

ZÁRODEČNÝ TERČÍK 16. den vývoje



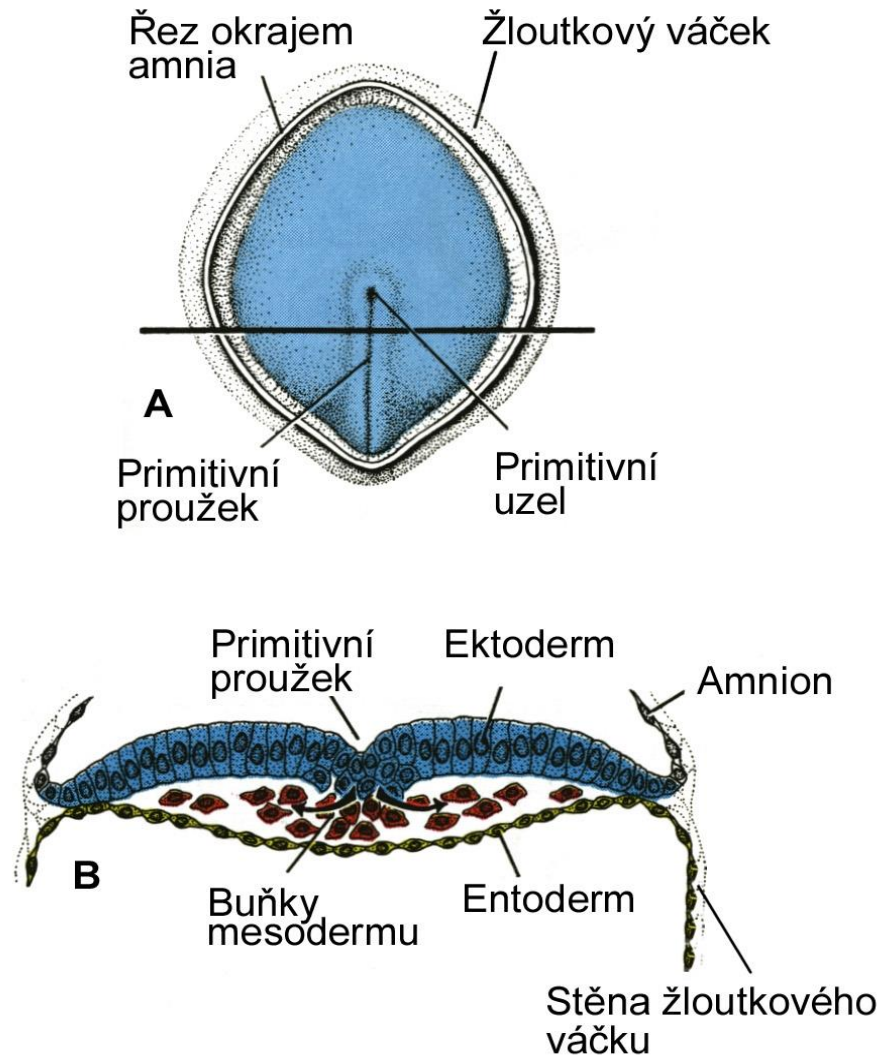

A - pohled na dorzální stranu
B - příčný řez terčíkem

ZÁRODEČNÝ TERČÍK

16. den vývoje



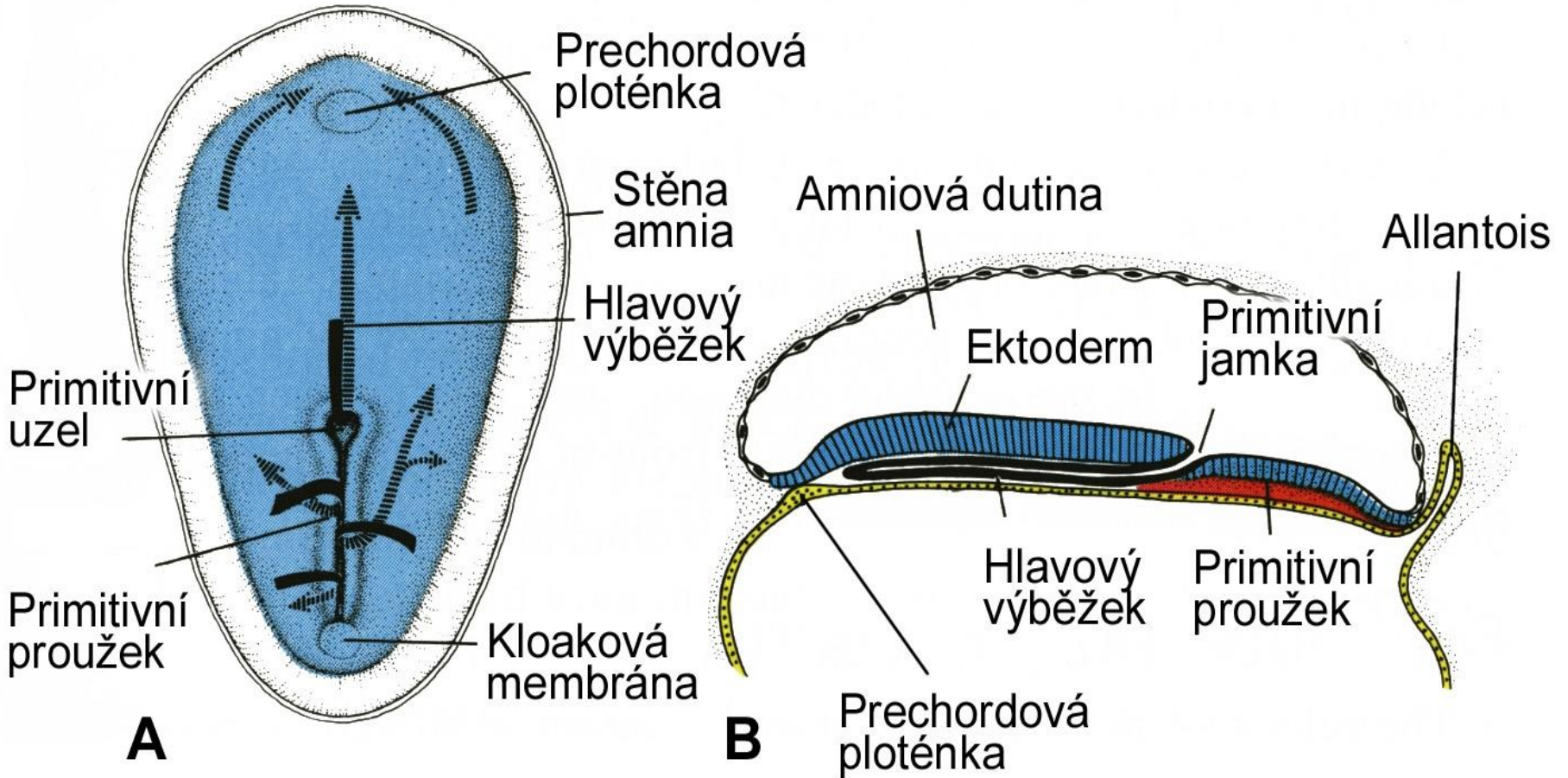

A : pohled na dorzální stranu
B : podélný mediánní řez

ZÁRODEČNÝ TERČÍK

17. den vývoje



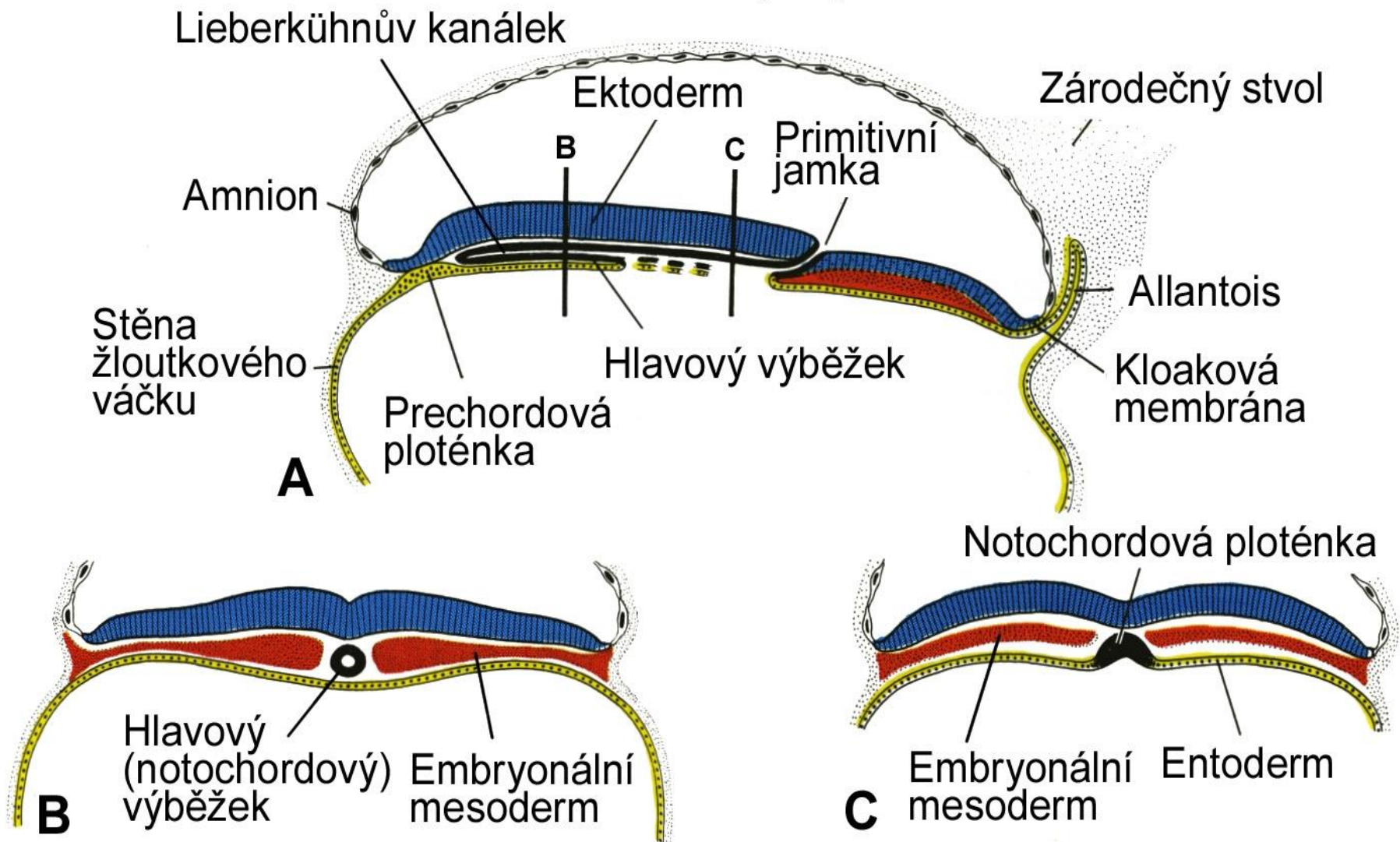

A : podélný mediánní řez

B, C : příčné řezy

mezoderm: paraxiální

intermediární chorda dorsalis

laterální

amniová dutina
dorzální aorta



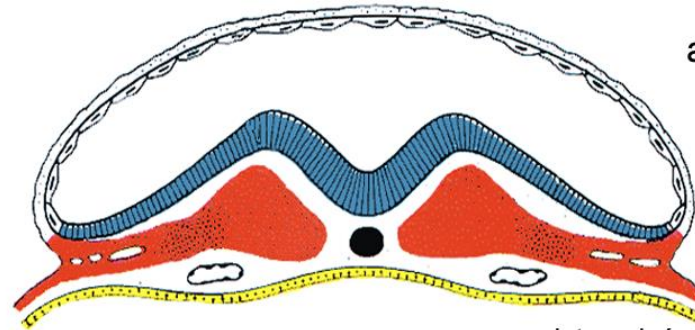

A

entoderm

interceluární štěrbiny v laterálním
mezodermu

medulární trubice

intermediární
mezoderm (nefrotom)

prvosegment
(somit)

stěna amnia

somatopleura



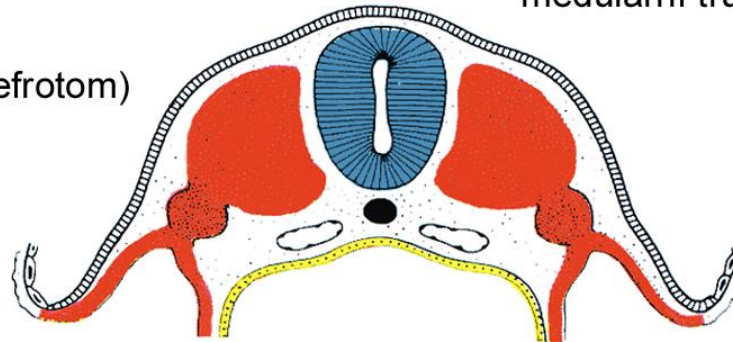

B

intraembryonální coelom

splanchnopleura

Mezoderm:

- **laterální mezoderm** - zachovává si podobu listu
- mezoderm po stranách chordy zmohtutní v ploténku = tzv. **paraaxiální mezoderm**
- mezi oběma oddíly mezodermu = **intermediární mezoderm (nefrotomy)**

DIFERENCIACE PRVOSEGMENTŮ (somitů)







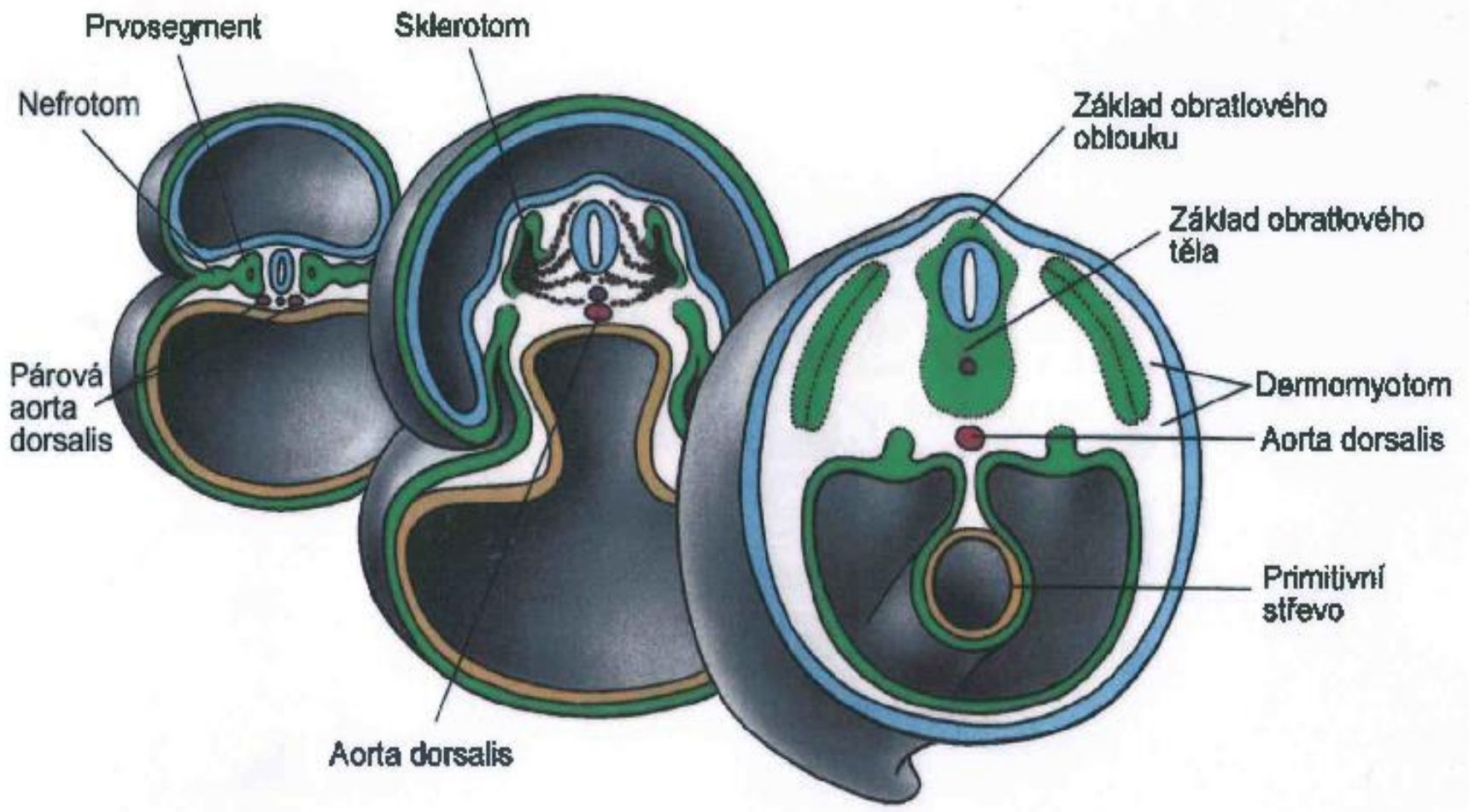

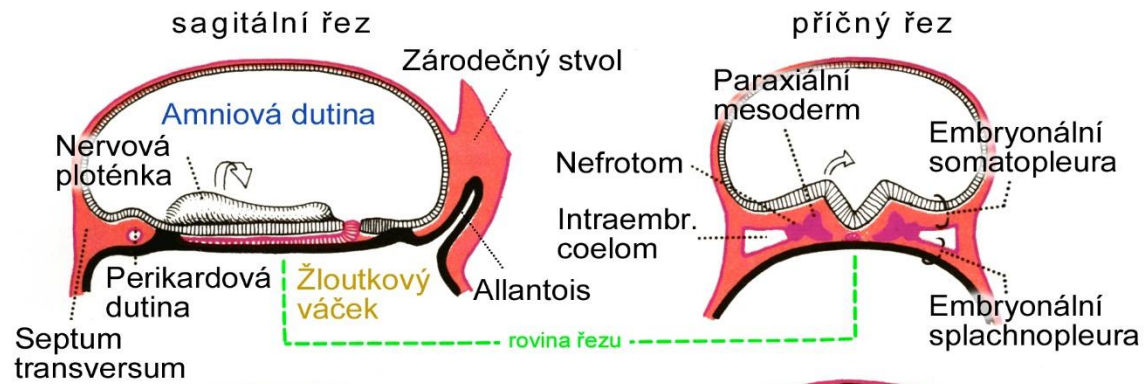

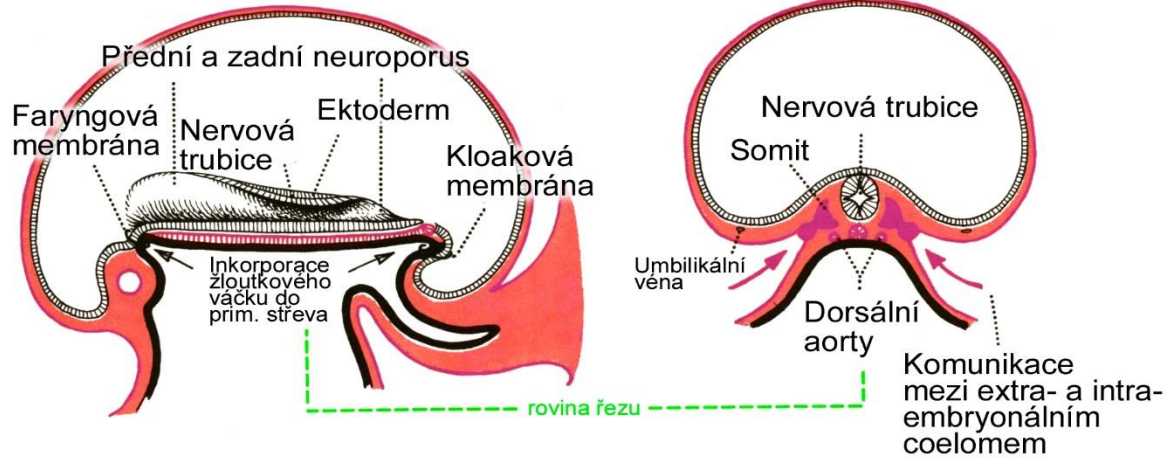

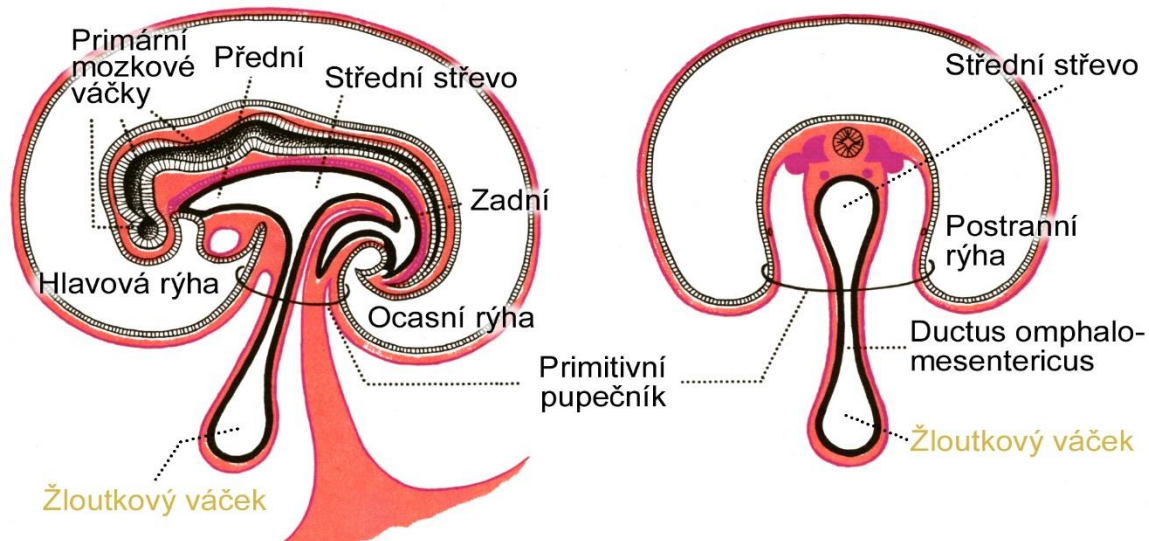

EMBRYOLOGIE

Sada embryologických schémat