

EMBRYOLOGIE 2

- Vývoj extraembryonálních struktur - extraembryonální mezoderm, extraembryonální coelom, žloutkový váček, plodové obaly: amnion a chorion.
- Vývoj placenty. Anomálie placenty a pupečníku.
- Vícečetná těhotenství – uspořádání plodových obalů
- Délka těhotenství, výpočet termínu porodu, Hasseho pravidlo.
- Uložení plodu v děloze – situs, positio, presentatio, habitus
- Znaky zralého plodu.

Extraembryonální mezoderm

- buňky zaplní dutinu blastocysty („řídká síť“)
- splynutím štěrbin mezi buňkami vznikne **extraembryonální coelom**, mezi 2 listy mezodermu (viscerální a parietální list)



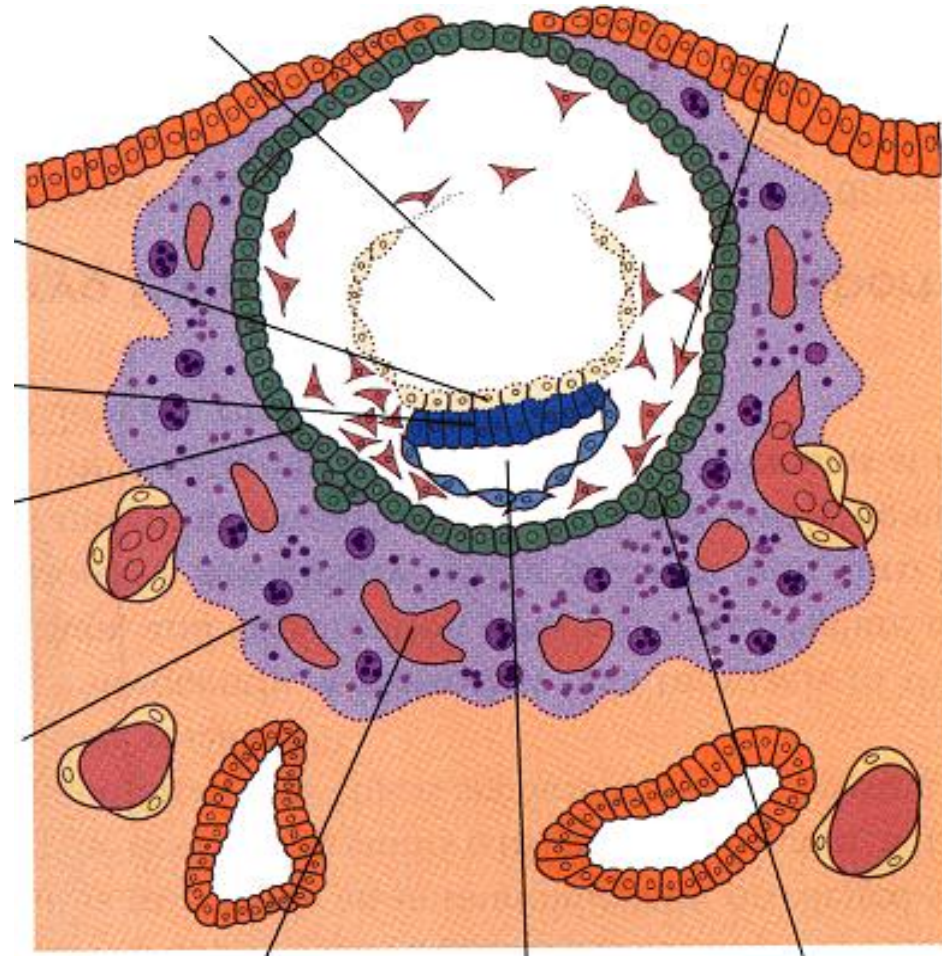

Extraembryonální mezoderm

Extraembryonální coelom

extraembryonální coelom
(exocoelom)

parietální =
extraembryon. somatopleura
přiloží se k cytotrofoblastu a
vytvoří s ním **základ choria** a
amnia

viscerální =
extraembryon. splanchnopleura
mezoblast **žloutkového vaku**
(Heuserova membrána)



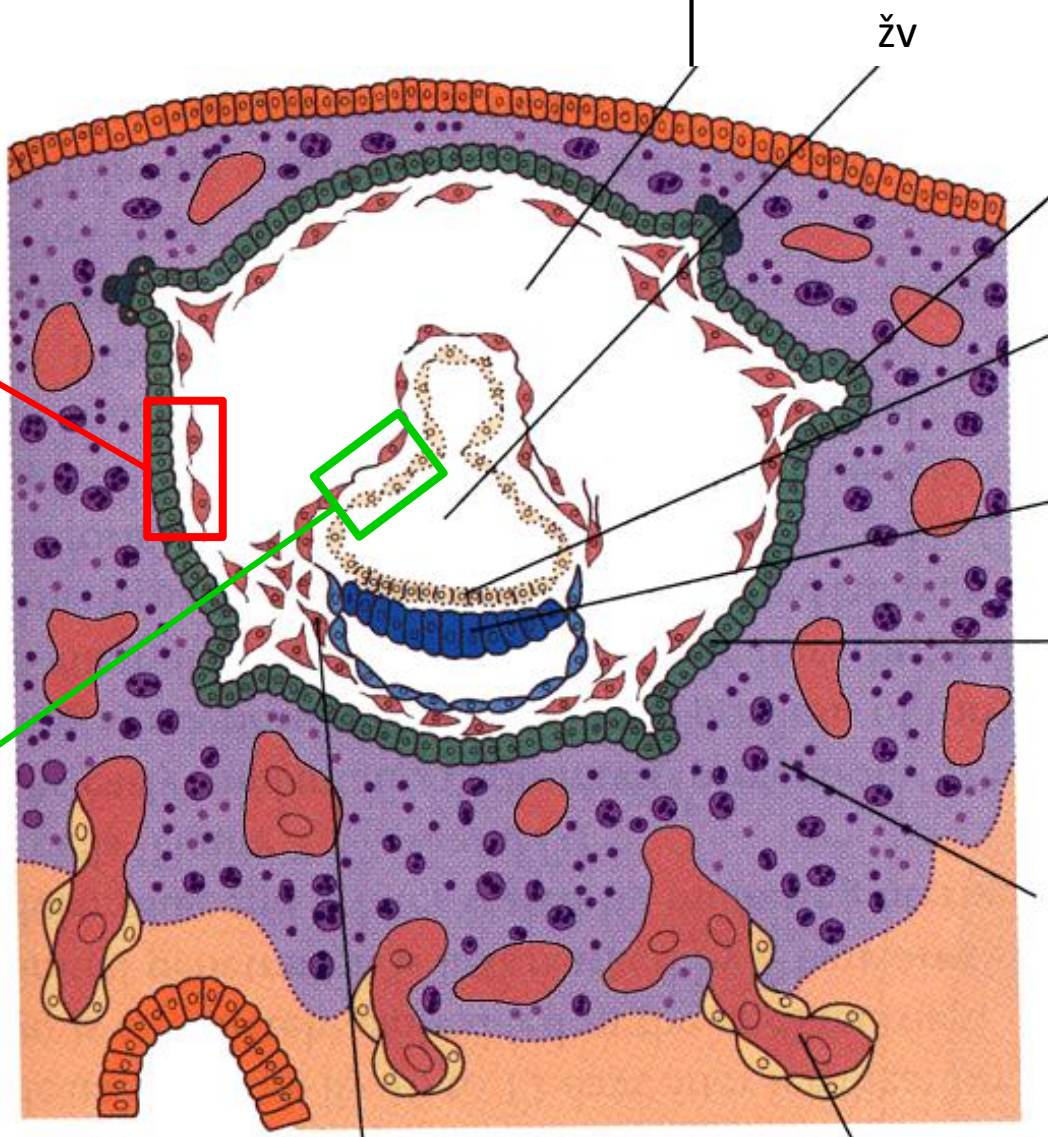

Vývoj choriových klků:

- choriové klky tvoří **cytotrofoblast** krytý syncytiotrofoblastem (10. den vývoje)
- choriové klky, do nichž vrůstá z primitivní choriové dutiny **extraembryonální mezoderm** (12.-13. den)
- choriové klky, v nichž jsou založeny extra-embryonálních **krevní cévy** /vaskularizace mezodermu/ (17.-18. den)

Žloutkový váček, amniotický váček, plodové obaly - amnion, chorion.



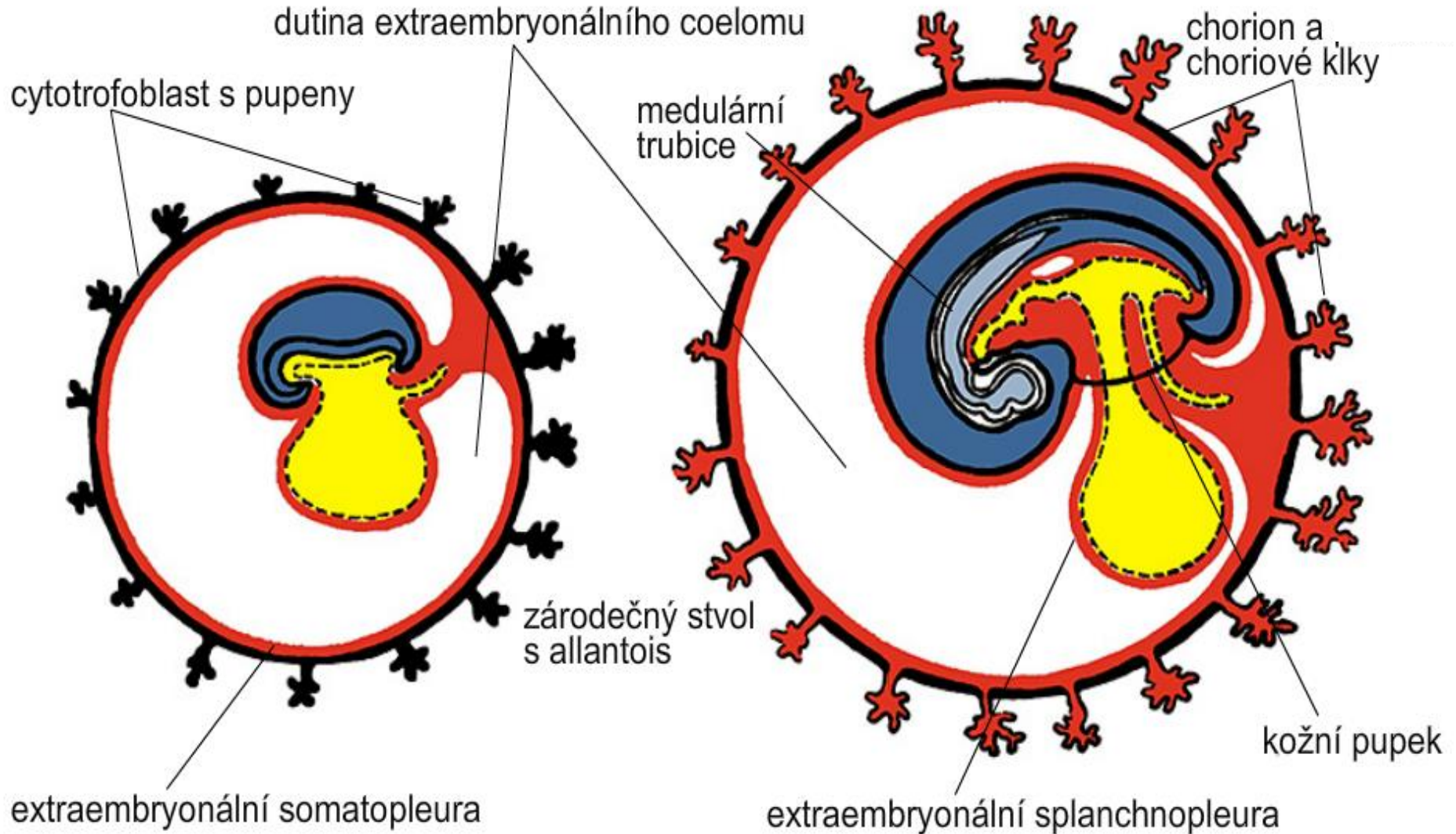

- **Villi choriales** se zakládají po celém povrchu implantujícího se vejce, resp. jeho choriového obalu
- Rozdílný růst klků: v oblasti **decidua basalis** (částečně také **decidua marginalis**) a v oblasti **decidua capsularis** a **decidua marginalis** a rozlišení ve 2 základní oddíly:
 - ⇒ **CHORION FRONDOSUM** (proti **decidua basalis** – s klky)
 - ⇒ **CHORION LAEVE** (hladké, bez klků)
- **Chorion frondosum** sroste s **decidua basalis** a vytvoří spolu **lůžko** neboli **placentu**

Vývoj plodových obalů



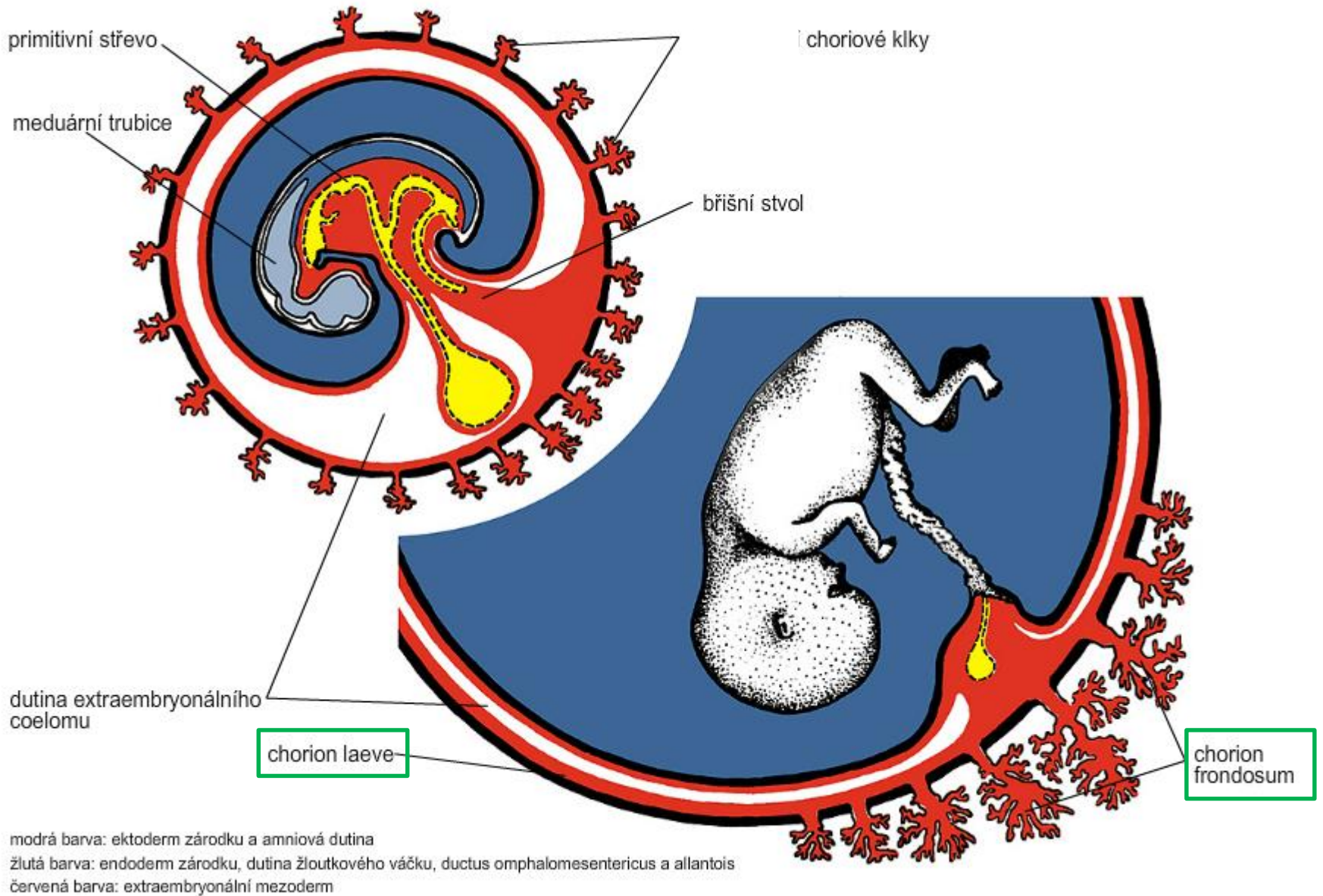

CHORION = cytotrofoblast + mezoderm (ex.)

AMNION = mezoderm (ex.) + ektoderm

RŮST AMNIOVÉ A CHORIOVÉ DUTINY



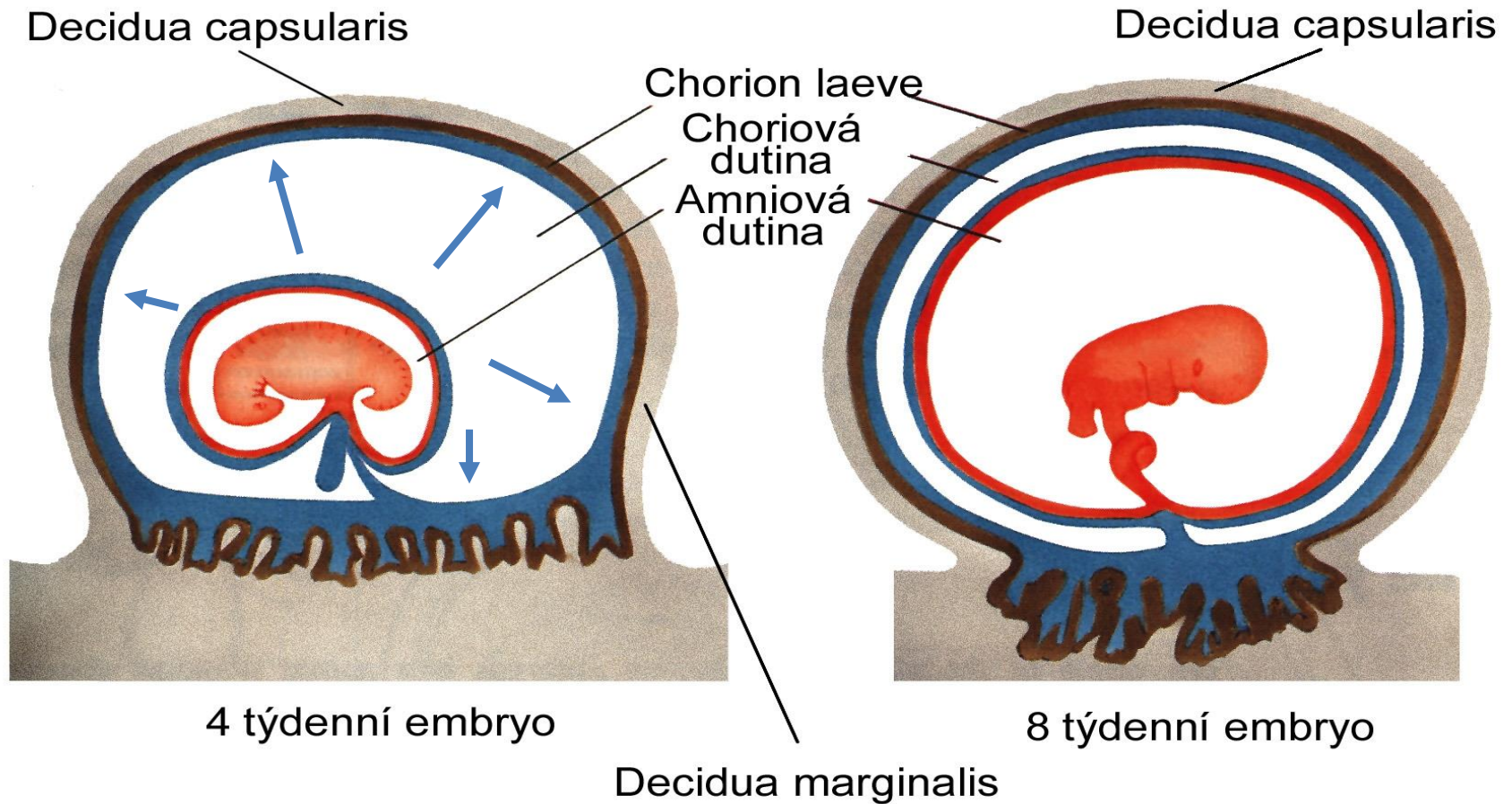

Lidská placenta

- discoidea
- olliformis
- hemochorialis



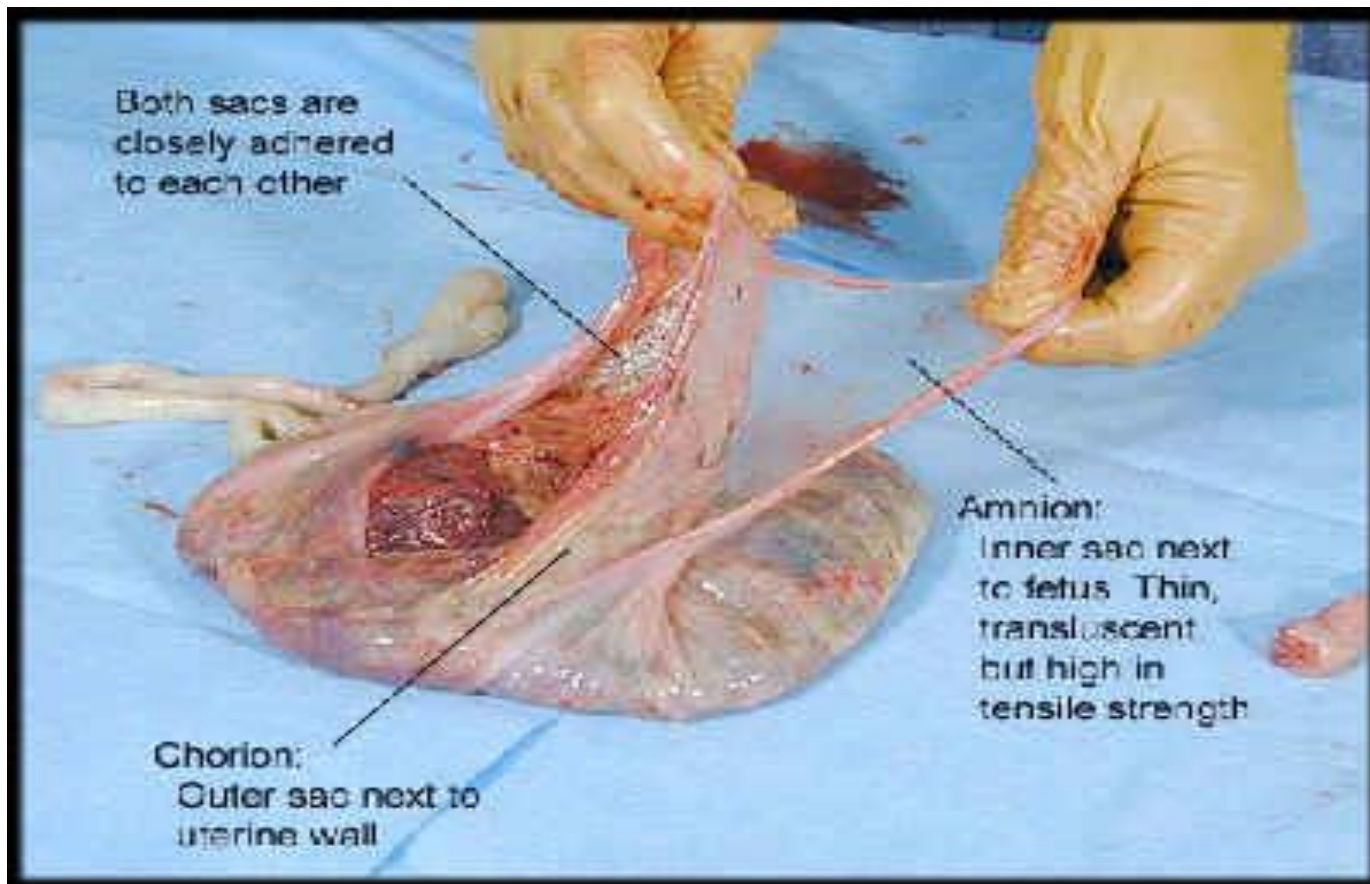

Ø 15 - 25 cm
šířka až 3cm
hm. 500 - 600g

DONOŠENÁ PLACENTA

SCHÉMA
USPOŘÁDÁNÍ
PLACENTÁRNÍCH KLKŮ

SCHÉMA
FETÁLNÍHO
OBĚHU

SCHÉMA
UTEROPLACEN-
TÁRNÍHO OBĚHU



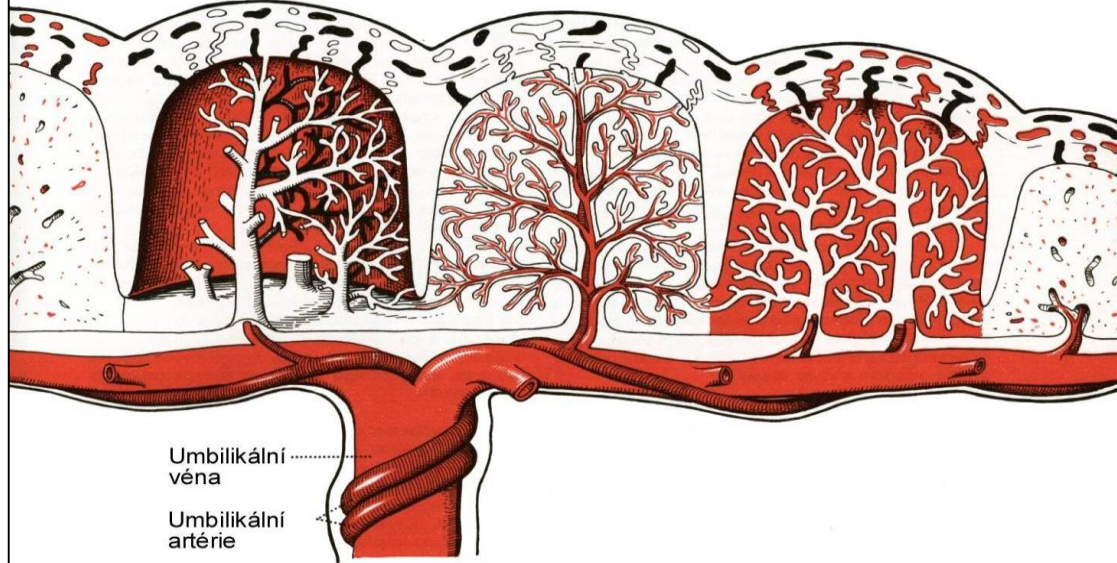

MATERNÁLNÍ POVRCH

FETÁLNÍ POVRCH



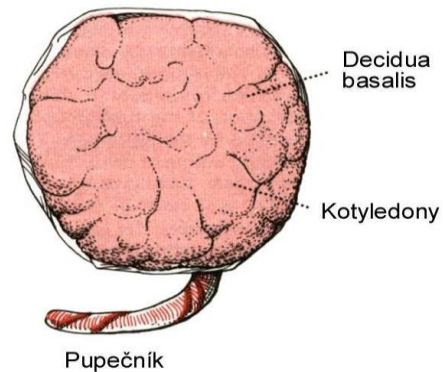

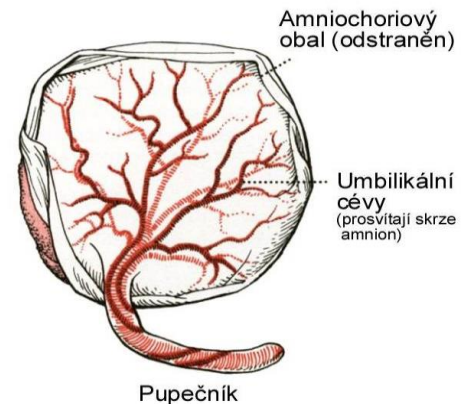

SOUČÁSTI PLACENTY:

- ⇒ **PARS FETALIS PLACENTAE** – choriová ploténka + choriové klky, intervillózní prostor
- ⇒ **PARS MATERNA PLACENTAE** = zona functionalis deciduae basalis



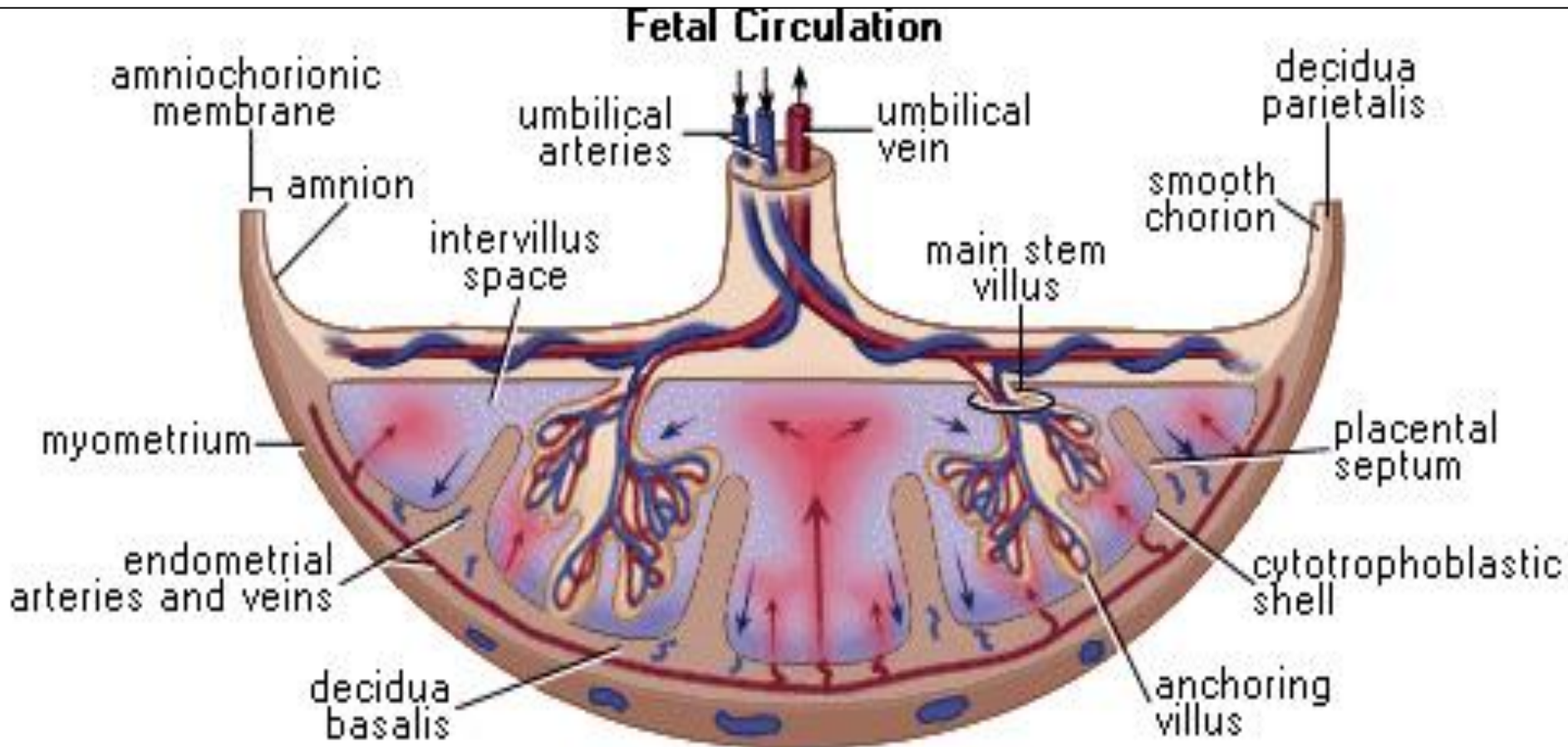

UMÍSTĚNÍ PLACENTY V DĚLOZE

(podle četnosti)



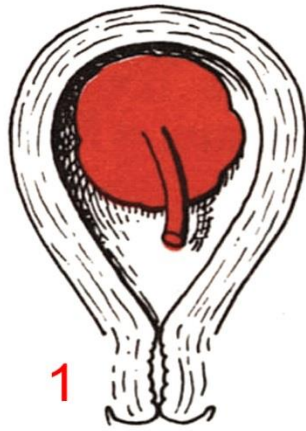

1

PŘEDNÍ / ZADNÍ
STĚNA



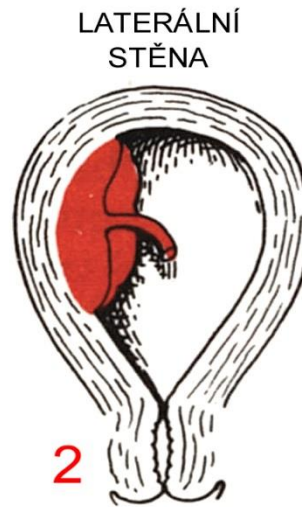

LATERÁLNÍ
STĚNA

2



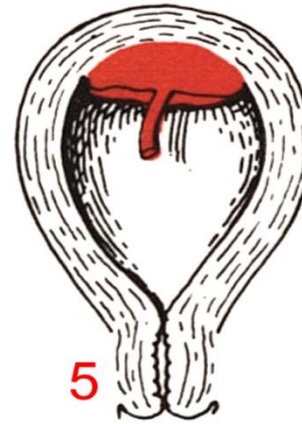

5

FUNDUS
DĚLOHY



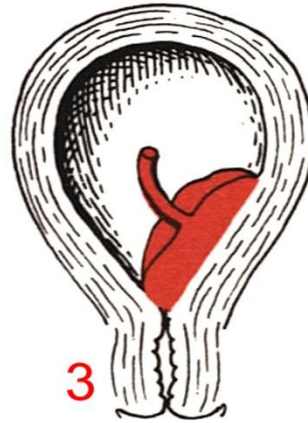

3

Postranní



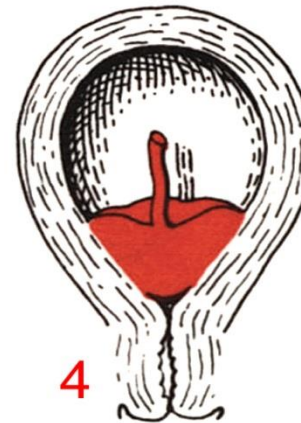

4

Středová

PLACENTA PRAEVIA

Anomálie placenty

Anomálie choriových klků: (1 :100 těhotenství)

⇒ **mola hydatidosa**

⇒ **chorionepitheliom**

Anomálie v uložení:

⇒ **placenta praevia** (vcestné lůžko) – krvácení
z rodidel v 28. – 29. týdnu

⇒ **placenta accreta** (přirostlá k myometriu)

⇒ **placenta increta** (vrostlá do myometria)

⇒ **placenta percreta** (prorostlá skrz myometrium)

Anomálie placenty

děložní stěna

fenestrace

pupečník



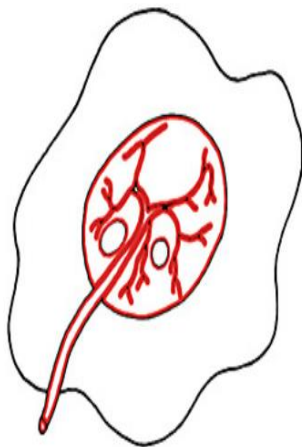

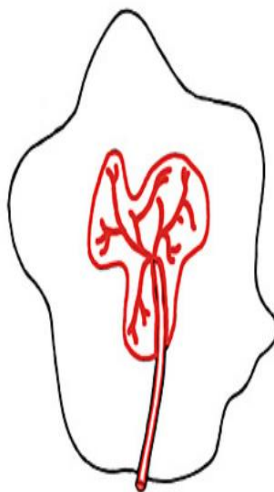

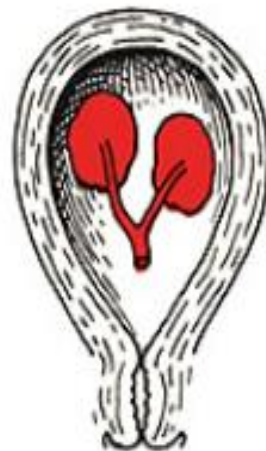

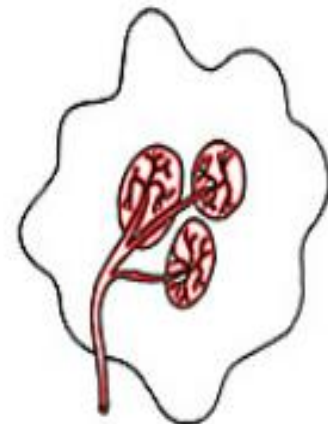

placenta duplex

placenta triplex

placenta membranacea

placenta fenestrata

placenta tripartita



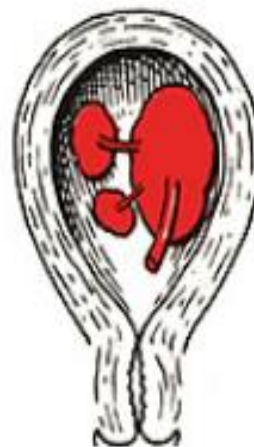

placenta succenturiata



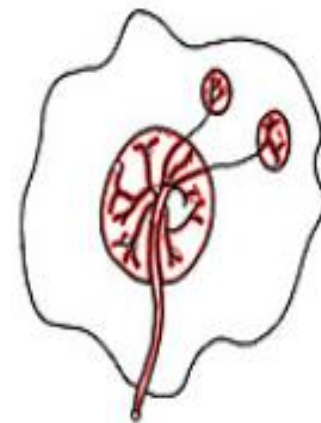

- Pupečník donošeného plodu:
50 – 60 cm dlouhý a 1,5 – 2 cm tlustý
- ⇒ na povrchu amniový ektoderm
- ⇒ rosolovité vazivo – probíhají v něm spirálovitě
v. umbilicalis (1) a aa.umbilicales (2)



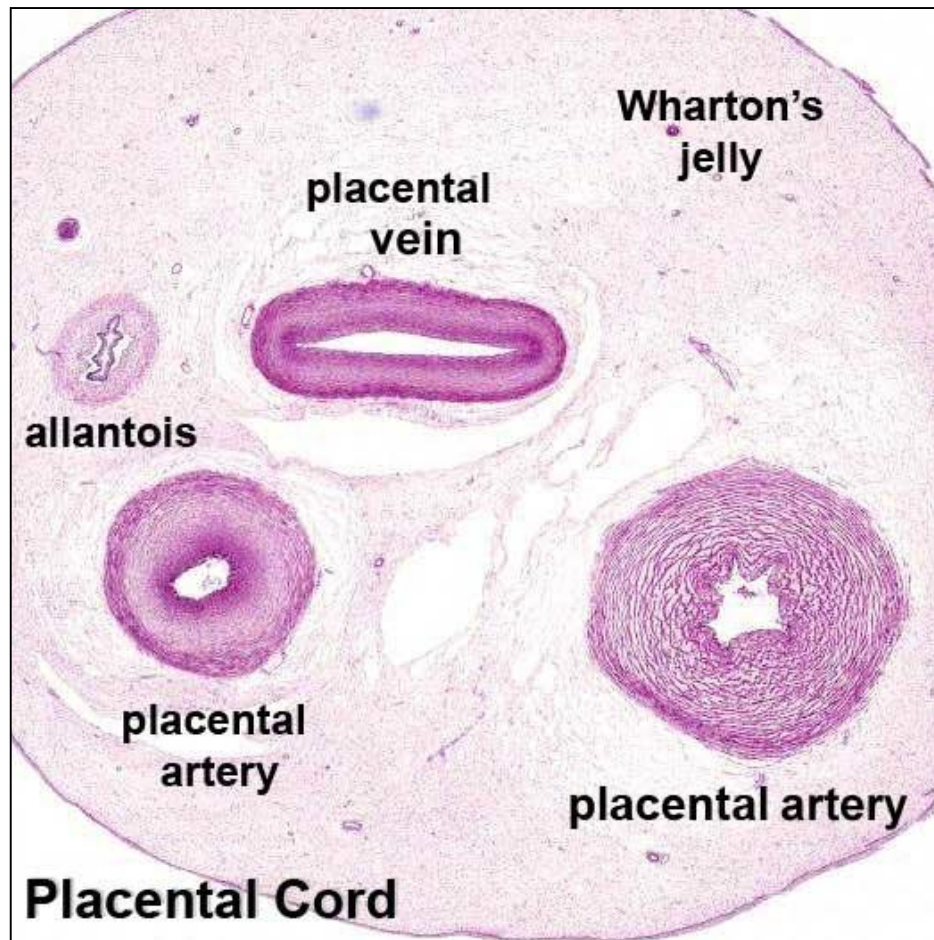

Anomálie pupečníku

- krátký pupečník (< 40 cm)
- dlouhý pupečník (> 60 cm)
(nebezpečí strangulace nebo vzniku pravých uzlů)
- pravé a nepravé uzly
- absence jedné umbilikální arterie *(hypotrofický plod)*



Pravý uzel



Nepravý uzel

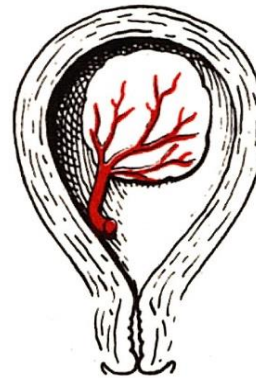

Insertio marginalis



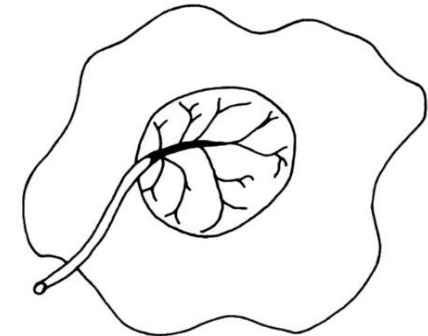

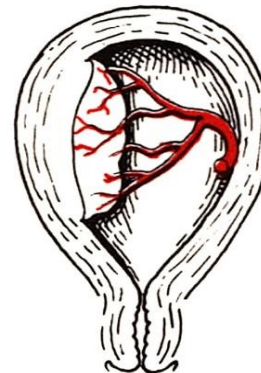

Insertio velamentosa
(placenta velamentosa)





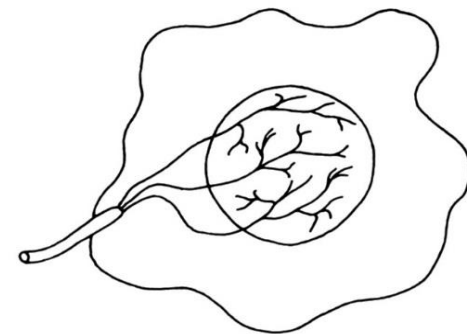

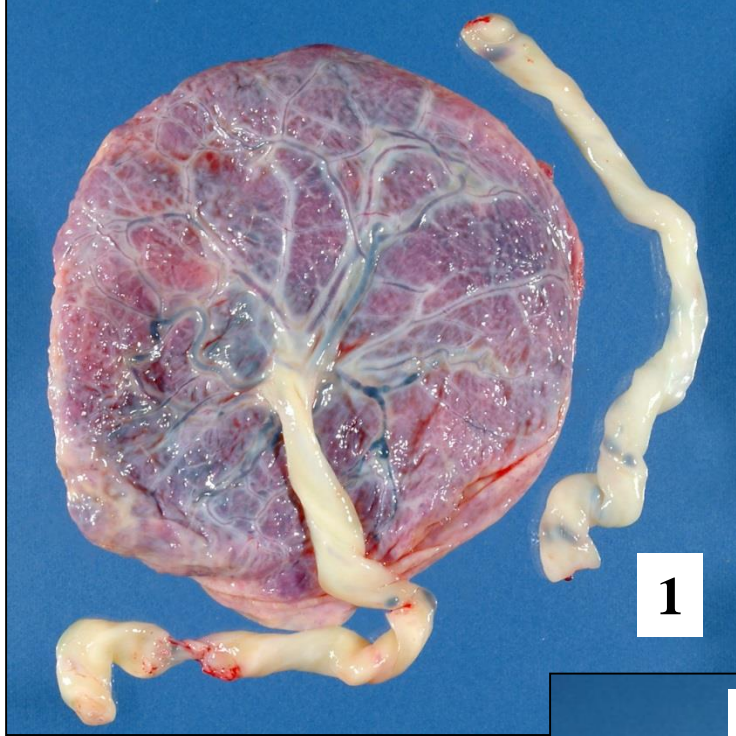

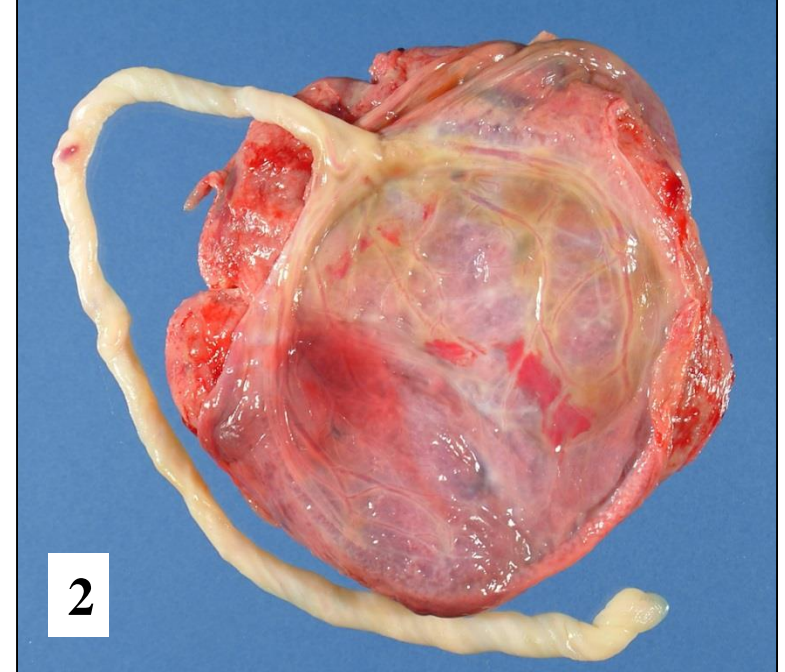

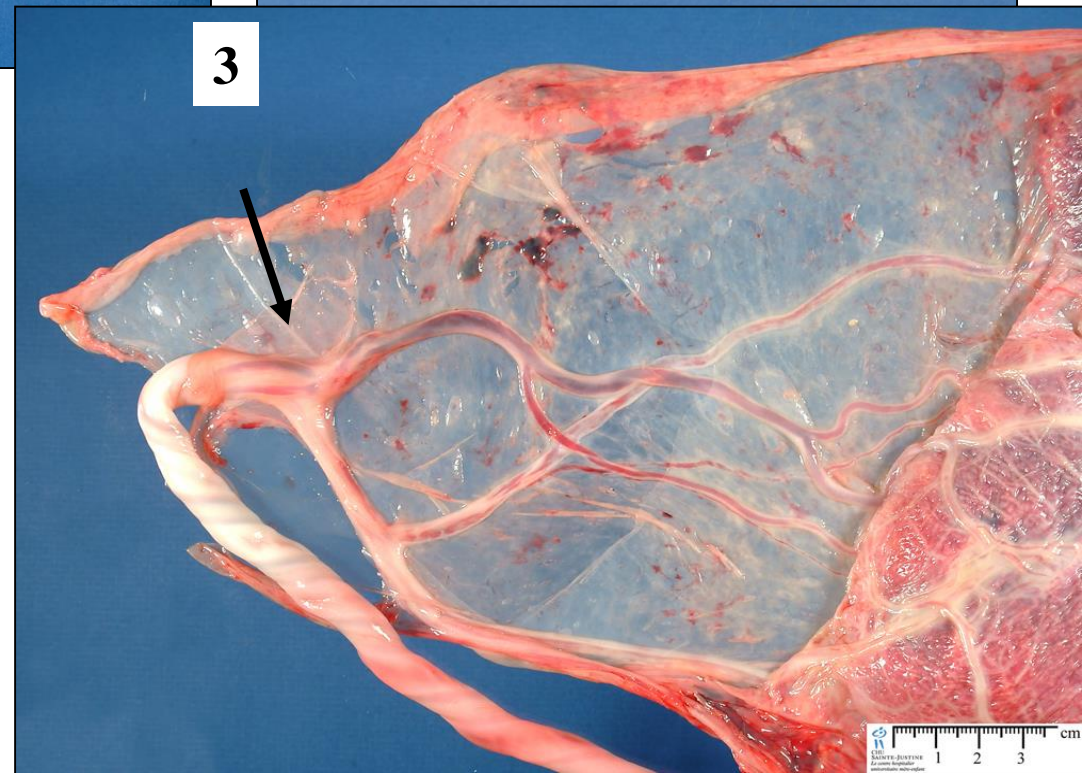

Úpon pupečníku k placentě

1 – insertio centralis

2 – insertio marginalis

3 – insertio velamentosa

(úpon k chorion laeve)

Vícečetná těhotenství

Dvojčata 1:100

Trojčata 1:100²

Čtyřčata 1:100³

amniové dutiny

choriová dutina
(extraembryonální coelom)

choriová dutina
(extraembryonální coelom)

placenta

placenta



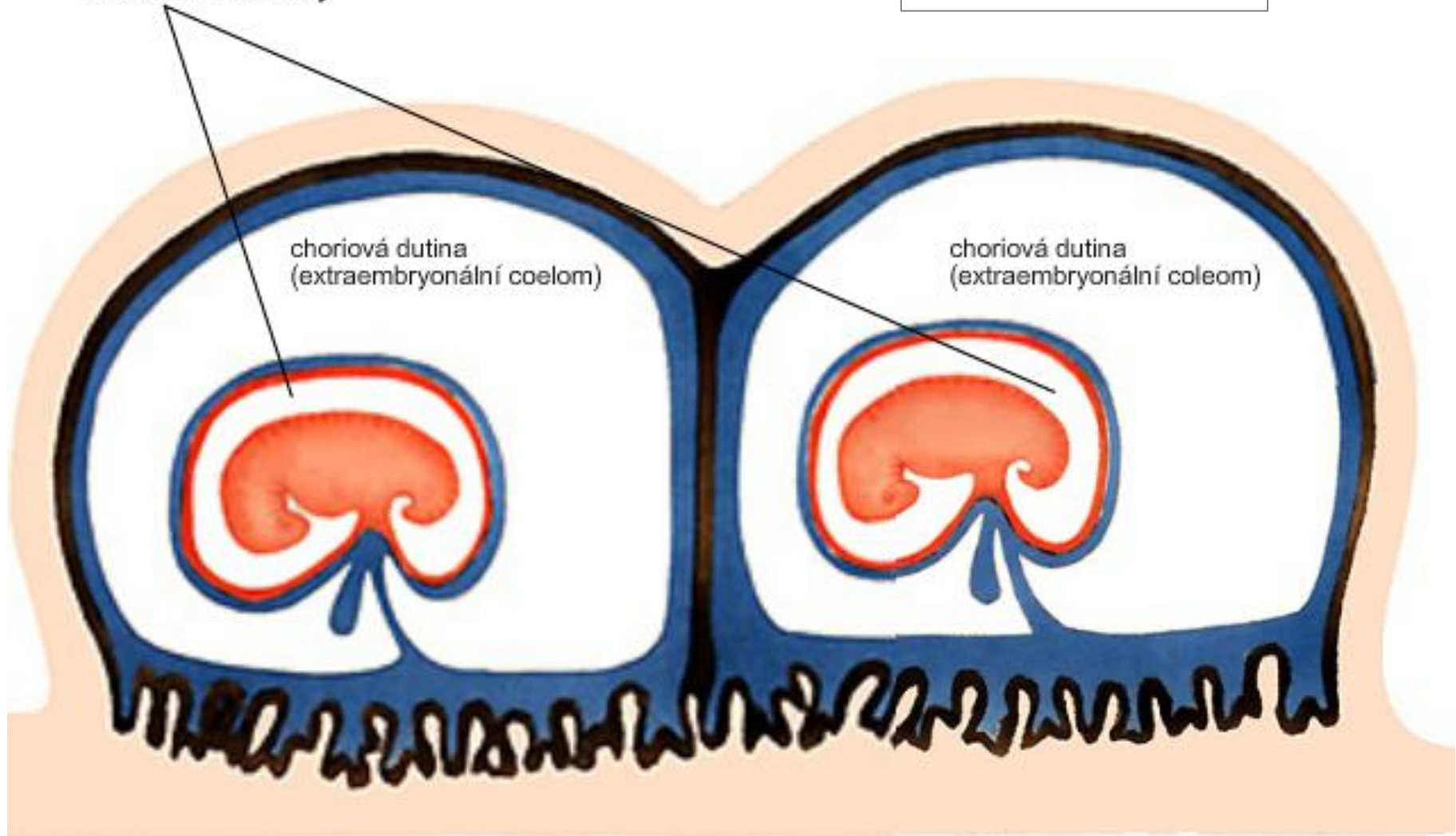

DVOUVAJEČNÁ DVOJČATA (DIZYGOTICKÁ)

- dva oocyty jsou oplodněny dvěma spermii
- každý zárodek se vyvíjí samostatně (má vlastní amnion, chorion i placentu)
- mohou být různého pohlaví
- podobnost jako u sourozenců různého stáří

DVOJČATA



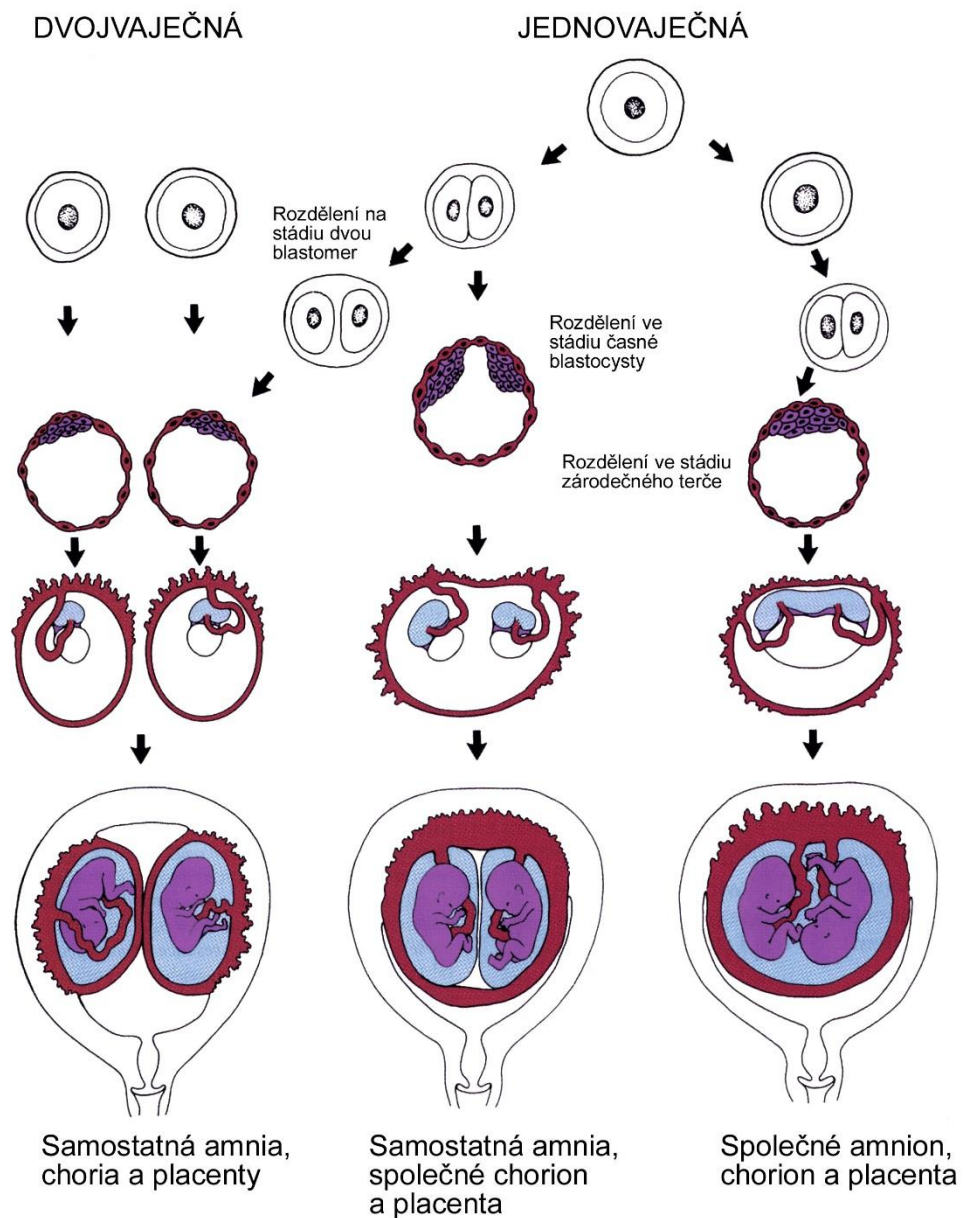

JEDNOVAJEČNÁ DVOJČATA (MONOZYGOTICKÁ)

- jeden oocyt je oplodněn jednou spermii
- k rozdělení dojde až během dalšího vývoje
- Uspořádání plodových obalů dle období, kdy se zárodek rozdělí ve dva
- **vždy stejného pohlaví a geneticky identická**

DVOJČATA

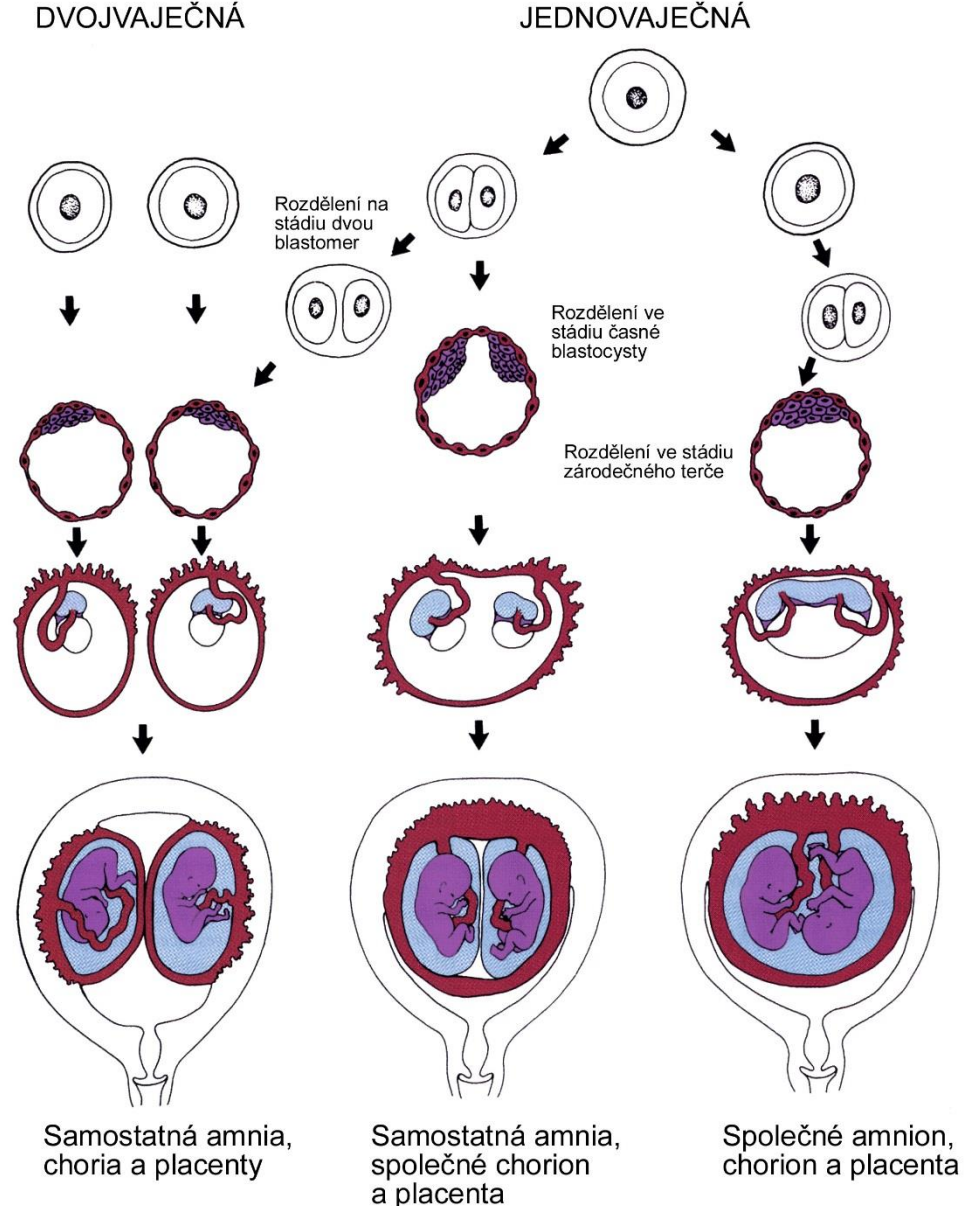

JEDNOVAJEČNÁ

na stadiu dvou blastomer:

- každá ze dvou prvních blastomer dá vznik jednomu embryu
- vznikají 2 blastocysty
- samostatně se implantují
- obaly jako dizygotická dvojčata: samostatné amnion i chorion (diamniotická, dichoriální) a každý má vlastní placentu

DVOJČATA

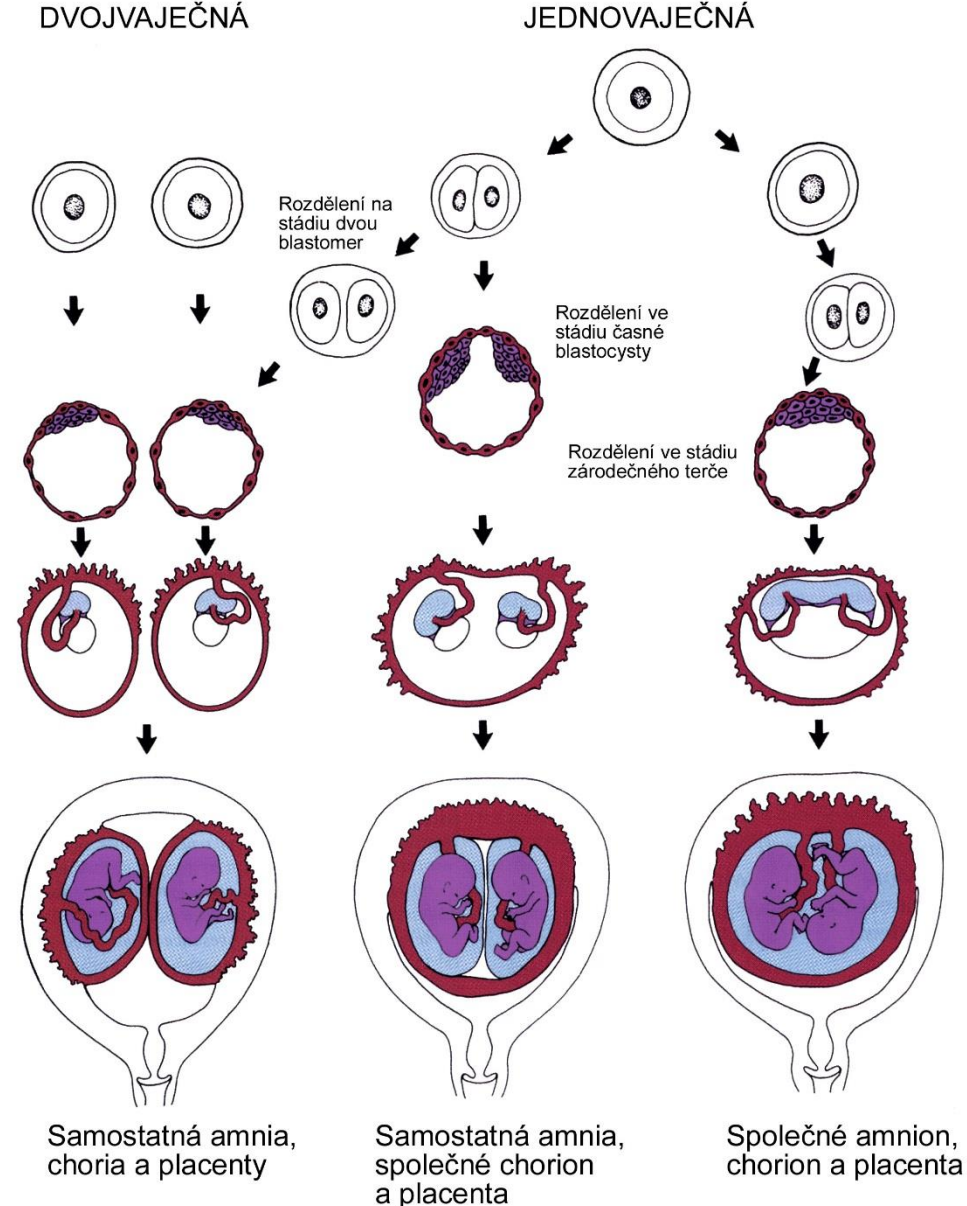

JEDNOVAJEČNÁ

na stadiu blastocysty

- rozdělením embryoblastu do 2 shluků **před vytvořením zárodečného terčíku**
- trofoblast se nerozdělí a zůstává společný
- **Obaly:** samostatné amnion (**diamniotická**), společné chorion (**monochoriální**) a placenta
- Nejčastější (65 %)

DVOJČATA

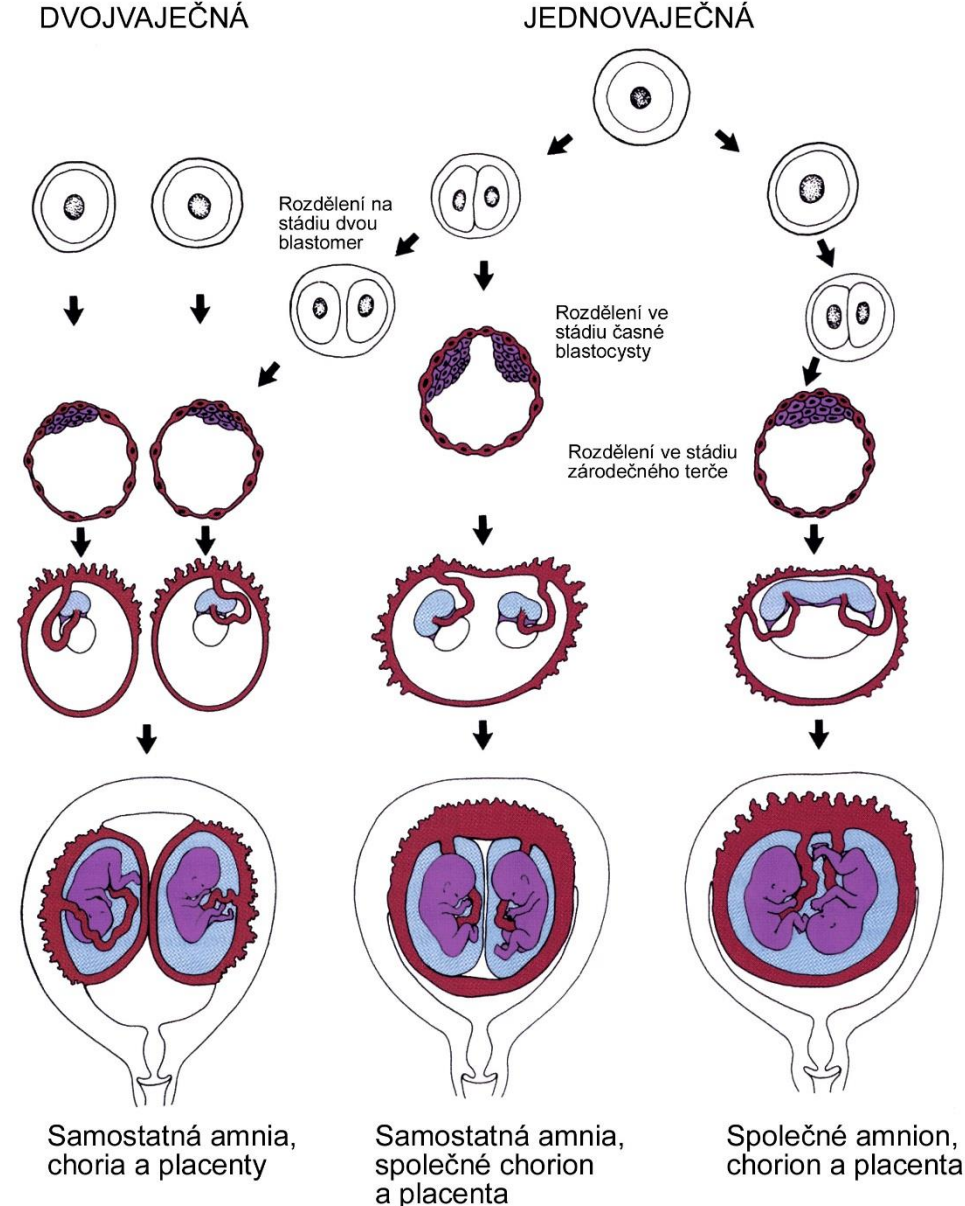

JEDNOVAJEČNÁ

rozdělením bilaminárního terčíku

- založením dvou primitivních proužků
- Embrya mají společné – amnion, chorion i placentu (**monochoriální, monoamniotická**)
- V případě neúplného oddělení vznikají srostlá dvojčata („siamská“)
- Jen 1 %

DVOJČATA



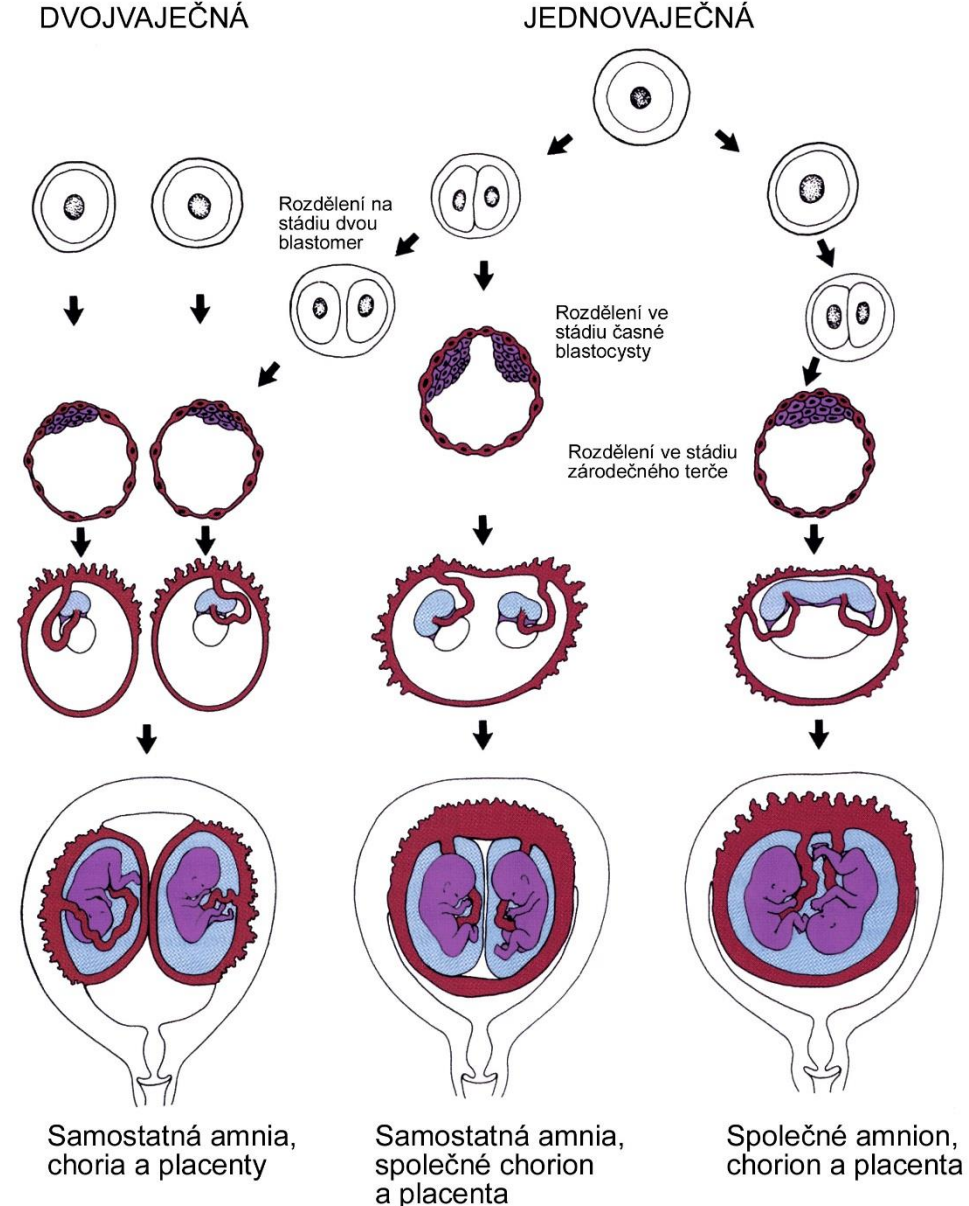

Délka těhotenství



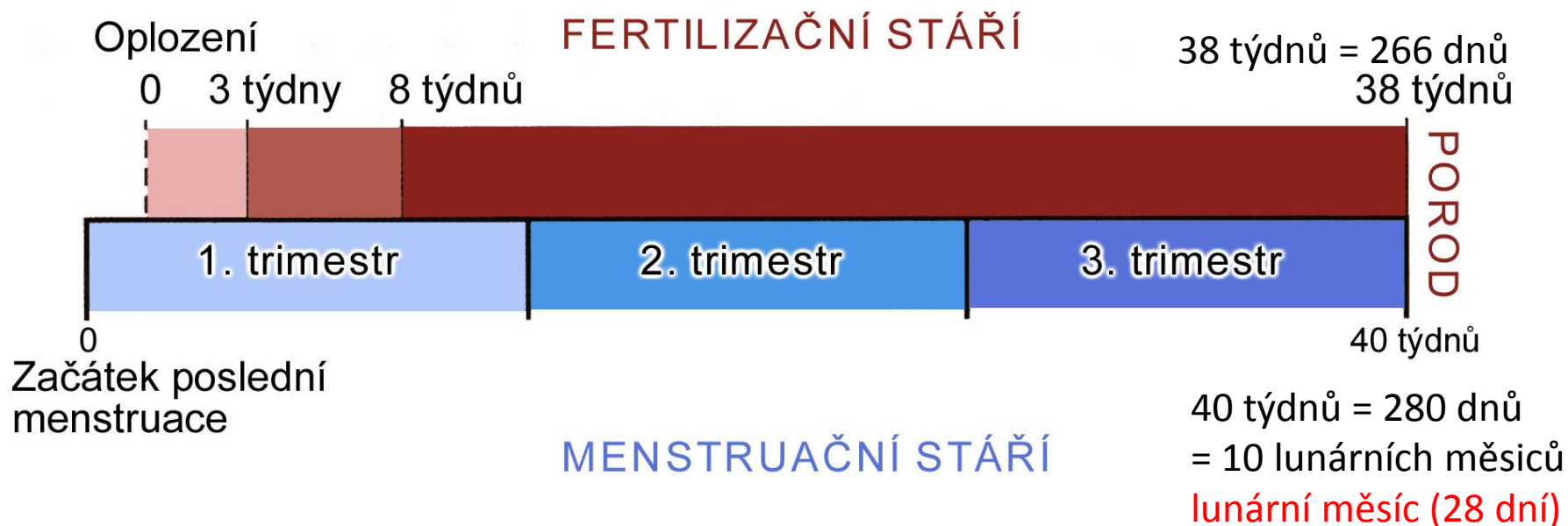

Výpočet termínu porodu: **první den poslední menstruace + 9 měsíců + 7 dnů**

Hasseho pravidlo

Určení stáří plodu podle jeho temenopatní délky
[stáří v lunárních měsících (l.m.)]

- Od 3. l.m. - 3^2 (2. mocnina l.m.) = 9 cm dlouhý plod
- 4. 4^2 = 16 cm
- 5. 5^2 = 25 cm
- od 6. 6×5 (l.m. x 5) = 30 cm
- 7. = 35 cm
- 8. = 40 cm
- 9. = 45 cm
- 10. = 50 cm délka novorozence

Uložení plodu v děloze

- Během prenatálního vývoje je plod uložen ve vaku plodových blan vyplněném amniovou tekutinou, která plodu umožňuje zpočátku relativně volný pohyb v děložní dutině. S růstem tuto možnost plod ztrácí a s blížícím se termínem porodu (v posledním trimestru) zaujme v děložní dutině definitivní polohu, postavení, držení a naléhání.

Poloha plodu (situs)

vztah podélné osy těla plodu k podélné ose corpus uteri

- **podélná** (osy rovnoběžné) - 99%, hlavičkou (kaudálně) nebo koncem pánevním
- **příčná** (osy kolmé) - 1%
- **šikmá** - nestálá, přejde v polohu podélnou nebo příčnou



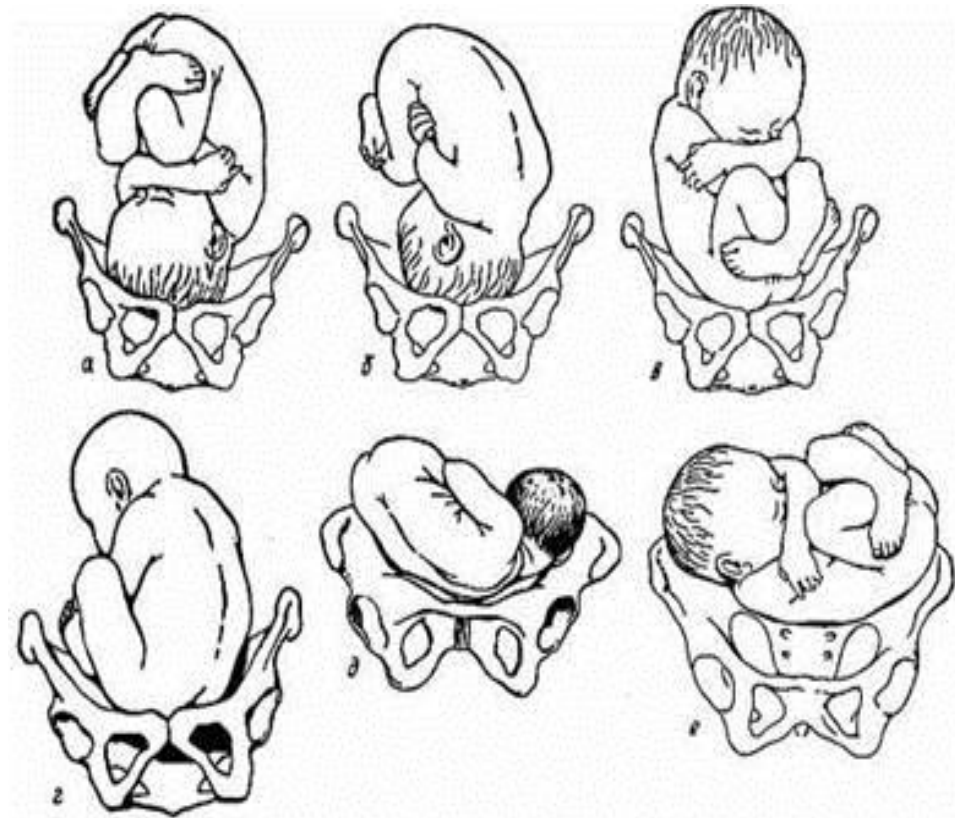

Postavení plodu (positio)

vztah hřbetu [hlavičky] plodu ke hraně děložní

Druhé obyčejné
záda vpravo vzad



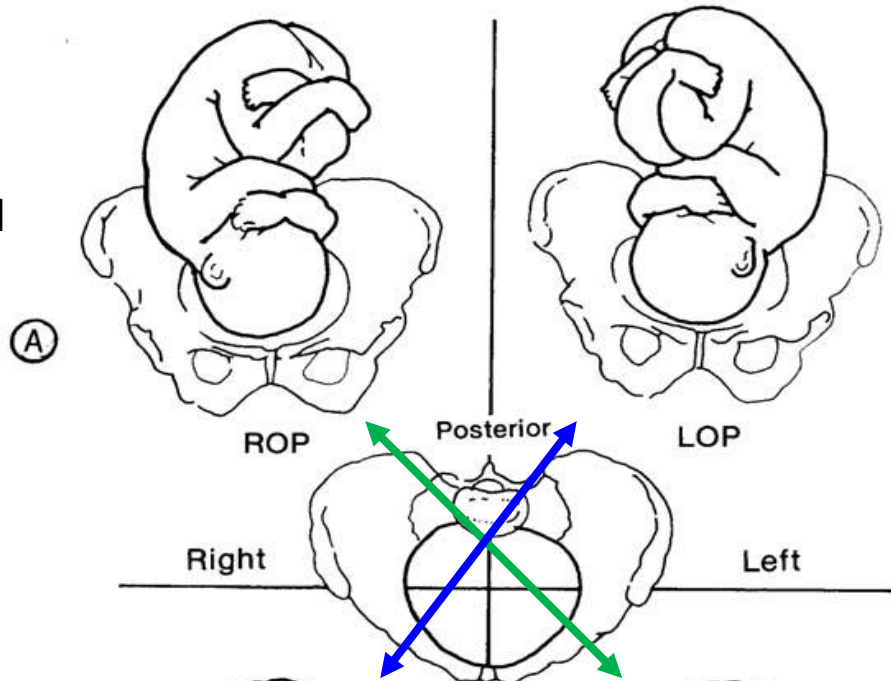

První méně obyčejné
záda vlevo vzad

Druhé méně obyčejné
záda vpavo vpřed



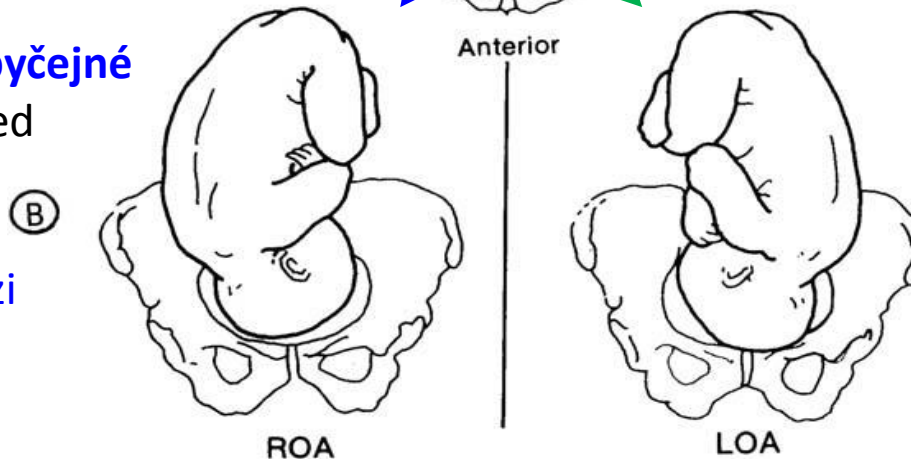

První obyčejné
záda vlevo vpřed

při sinistroverzi
a sinistrotorzi

při dextoverzi
a dextrotorzi

Držení plodu (habitus)

vztah částí plodu k sobě navzájem

- **pravidelné** = hlavička a končetiny jsou flektované, horní končetiny jsou zkříženy na hrudníku, dolní končetiny jsou flektovány a přitištěny k břichu, plod zaujímá co nejmenší objem
- **nepravidelné** = každé jiné



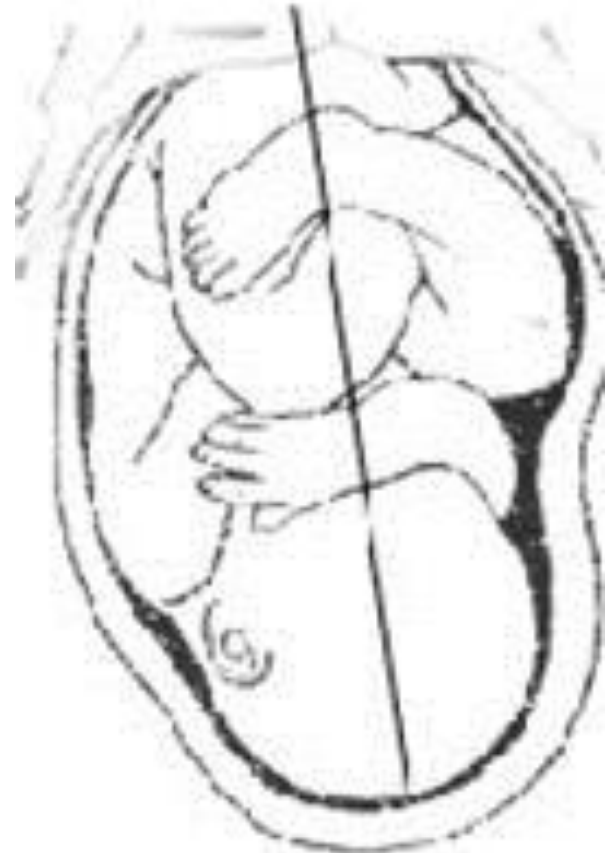

Naléhání plodu (praesentatio)

část těla plodu, která naléhá na pánevní vchod

- záhlavím (nejčastěji)
- temenem, čelem nebo obličejem (1%)
- zadečkem a chodidly (při poloze podélné koncem pánevním)
- trupem, ramenem (při poloze příčné)



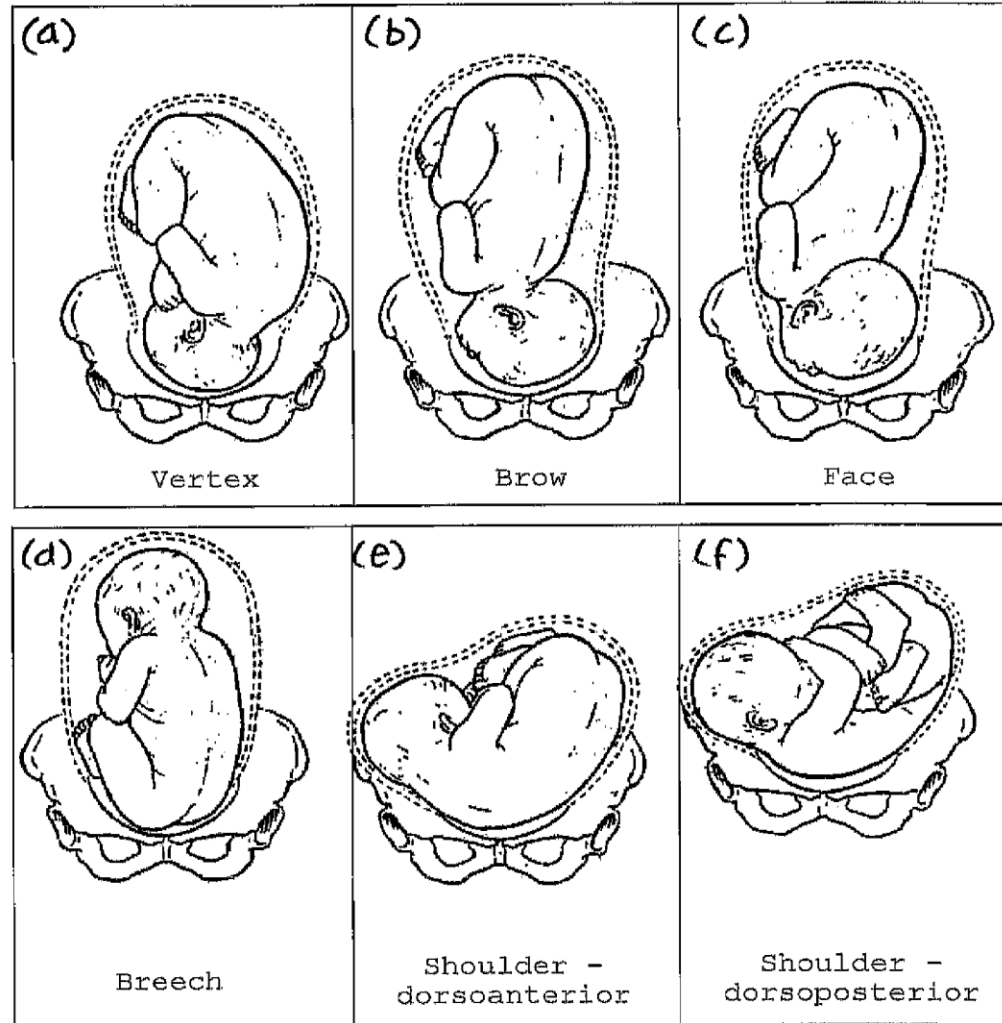

Fyziologické uložení plodu v děloze

- **POLOHA PODÉLNÁ
HLAVIČKOU**
- **POSTAVENÍ PRVNÍ
OBYČEJNÉ**
- **DRŽENÍ
PRAVIDELNÉ**
- **NALÉHÁNÍ
ZÁHLAVÍM**



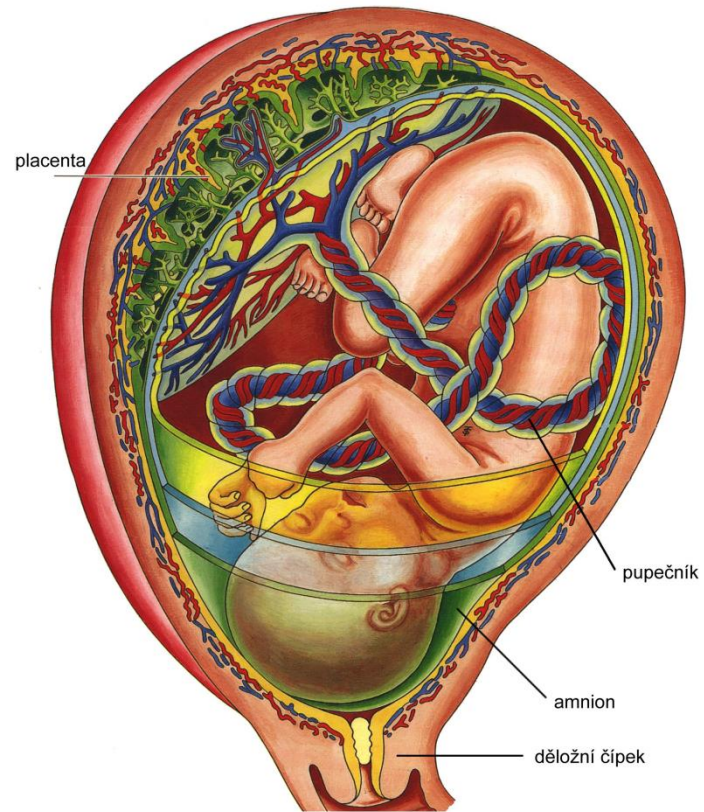

Donošenost a zralost plodu

- **Donošenost** – vztahuje se k délce těhotenství (menstruační stáří)
 - **nedonošený** (do 37 týdnů)
 - **donošený** (38 – 40 týdnů)
 - **přenošený** (déle než 42 týdnů)
 - **Zralost** – vztahuje se ke stupni vývoje plodu:
 - **zralý**
 - **nezralý**
-
- **Trofika** - dle stavu výživy
 - **hypotrofický**,
 - **eutrofický** (váha 3 400 - 3 500 g, délka 50 - 51 cm) a
 - **hypertrofický**

Znaky zralého plodu

hlavní

- délka (50-51 cm)
- váha (3000-3500 g)
- rozměry hlavičky
- ♂ varlata jsou sestouplá v šourku,
♀ labia majora překrývají labia minora

pomocné

- plod je eutrofický, je vytvořen podkožní tuk
- kůže - lanugo jen ve zbytcích na ramenou a zádech
- řasy a obočí vytvořeny, vlasy několik centimetrů,
nehty přesahují okraje prstů
- lebeční kosti tvrdé, velká a malá fontanela jsou
hmatné, ale navzájem oddělené
- novorozenec křičí a pohybuje se



EMBRYOLOGIE

Sada embryologických schémat