

Dýchací systém

• dýchací cesty

- zevní nos (*nasus externus*), dutina nosní (*cavum nasi*), vedlejší dutiny nosní (*sinus paranasales*)
- nosohltan (*nasopharynx*)

horní

oropharynx – křížení s cestami polykacími

- hrtan (*larynx*)
- průdušnice (*trachea*)
- průdušky (*bronchi*)

dolní



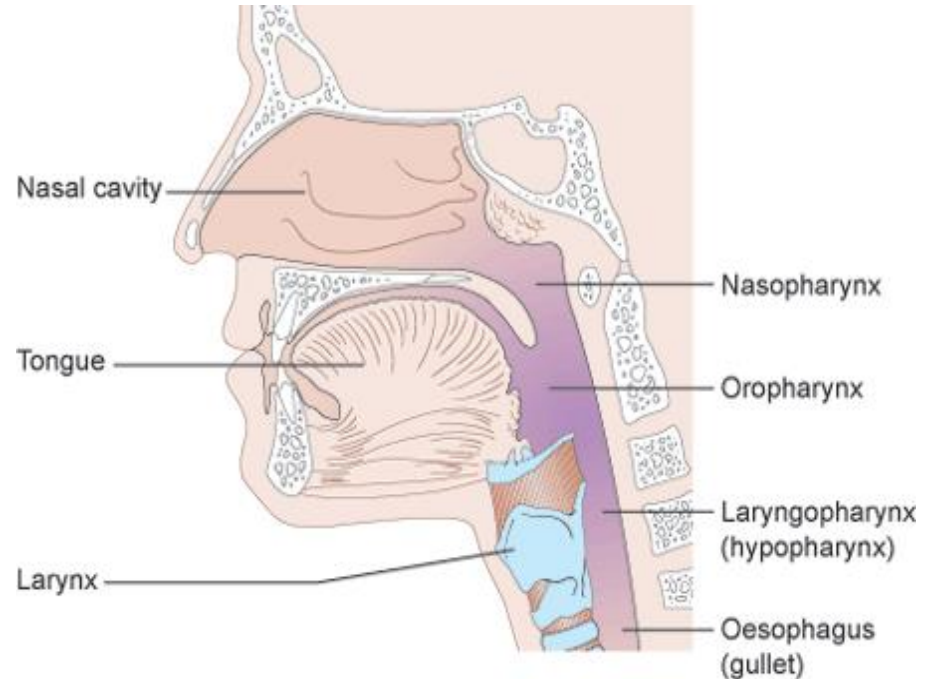

• plíce

Preparáty

24. Concha nasi
25. Epiglottis
26. Larynx
27. Trachea
28. Elastická chrupavka (orkein)
29. Pulmo



Dutina nosní, *concha nasi*

Vestibulum nasi
Cavum nasi proprium

Regio vestibularis – kůže + vibrissae

Regio respiratoria nasi (víceřadý
cylindrický epitel, smíšené žlázy v
lamina propria mucosae)

Regio olfactoria nasi (čichový epitel,
2.5 cm²)



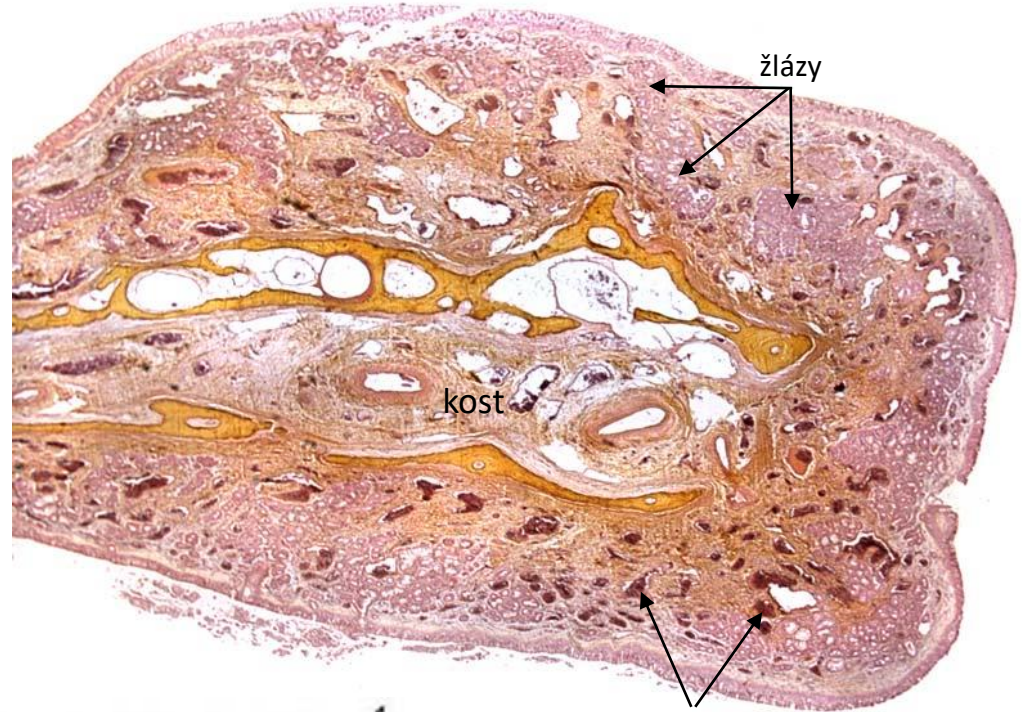

plexus cavernosi concharum

20 μm

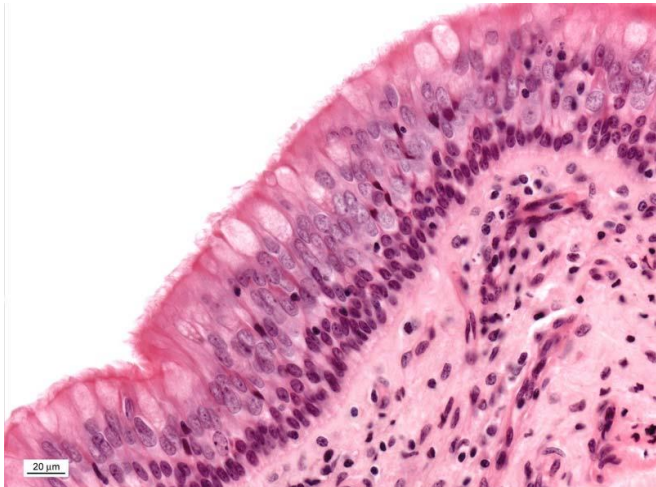

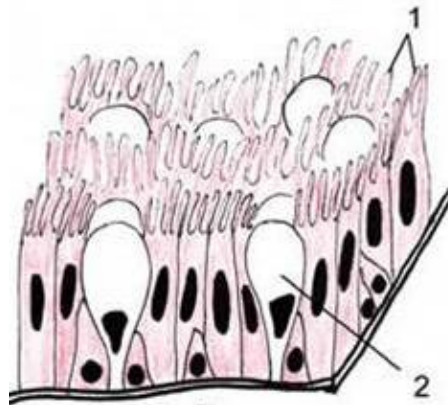

epitel dýchacích cest

Regio olfactoria



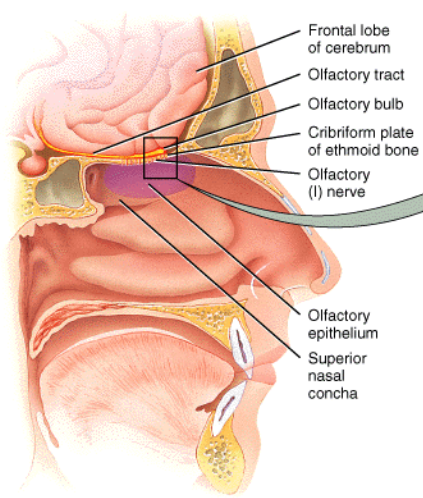

(a) Sagittal view



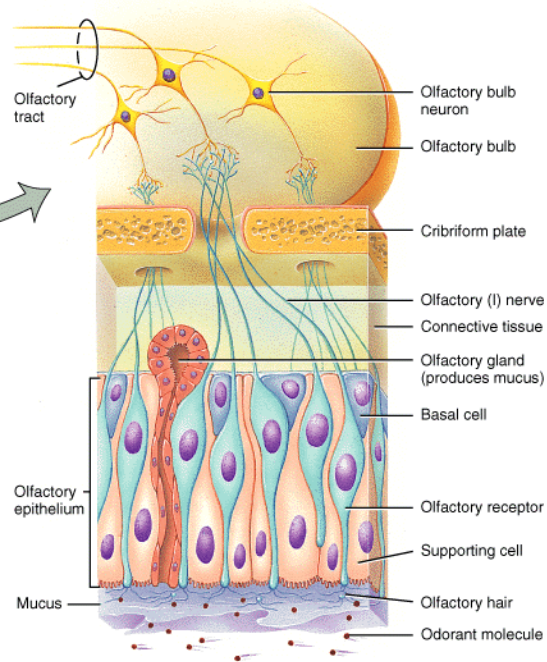

(b) Enlarged view of olfactory receptors

gll. olfactoriae - Bowman

čichový epitel



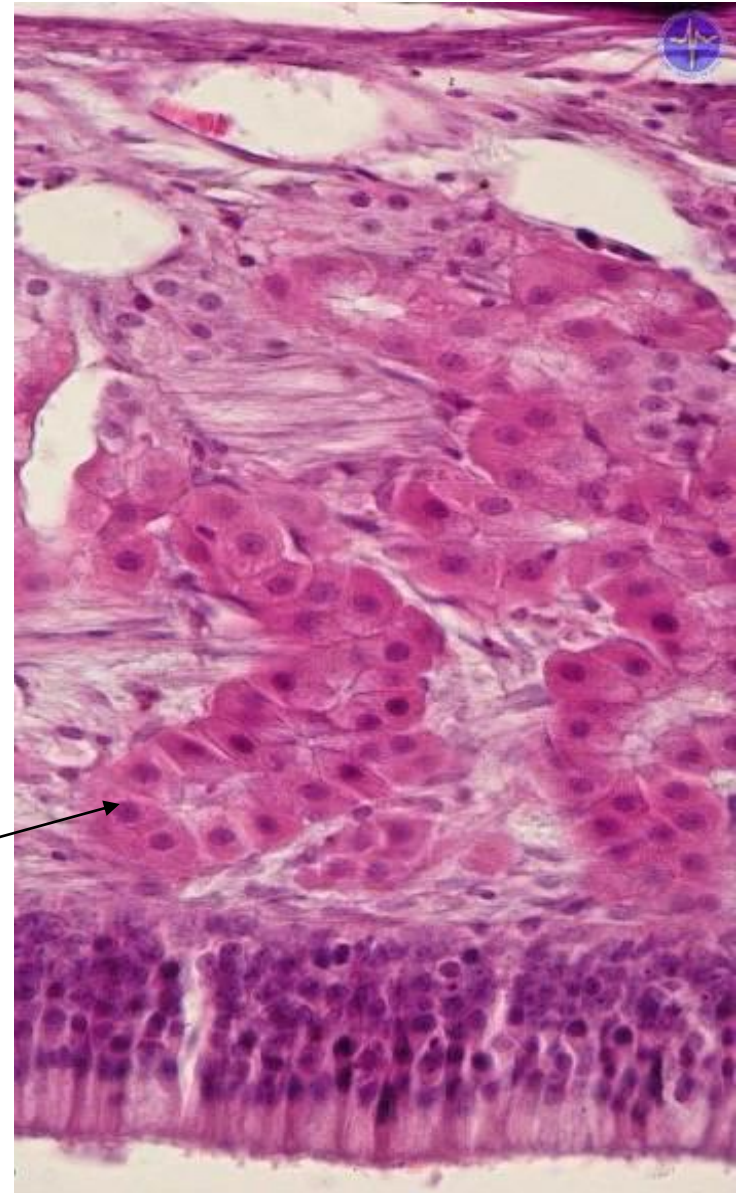

Regio olfactoria



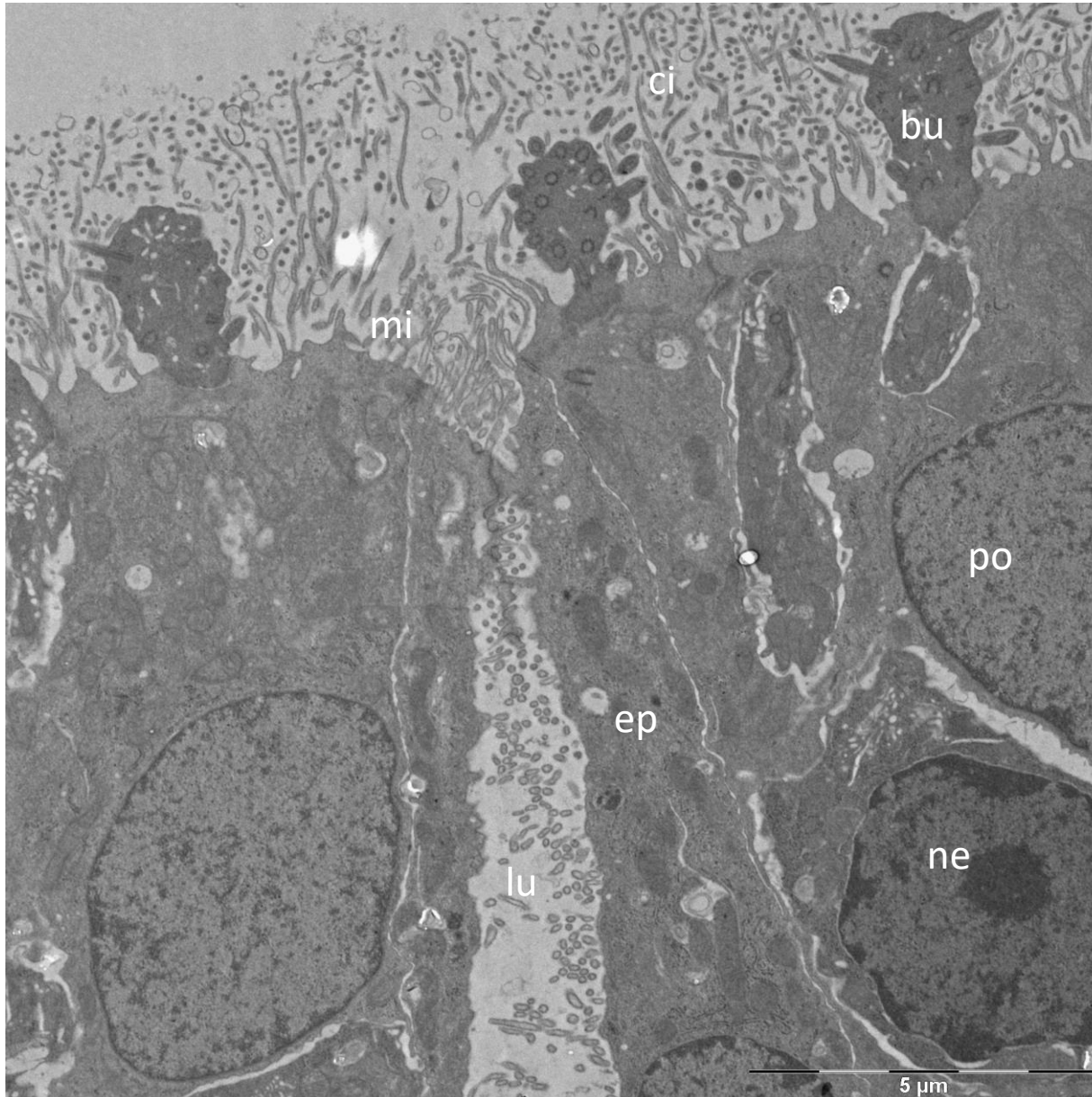

bipolární neurony

- *bulbus dendriticus*
s ciliemi

podpůrné buňky

- s mikrokilky

bazální buňky

epitelové buňky žláz

Epiglottis

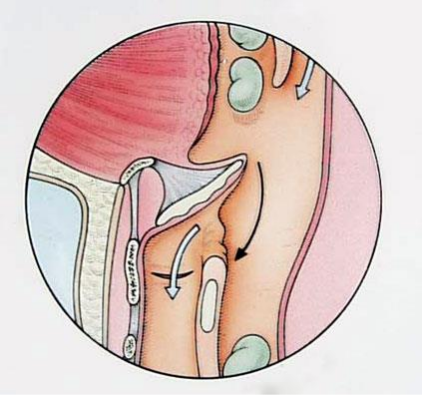

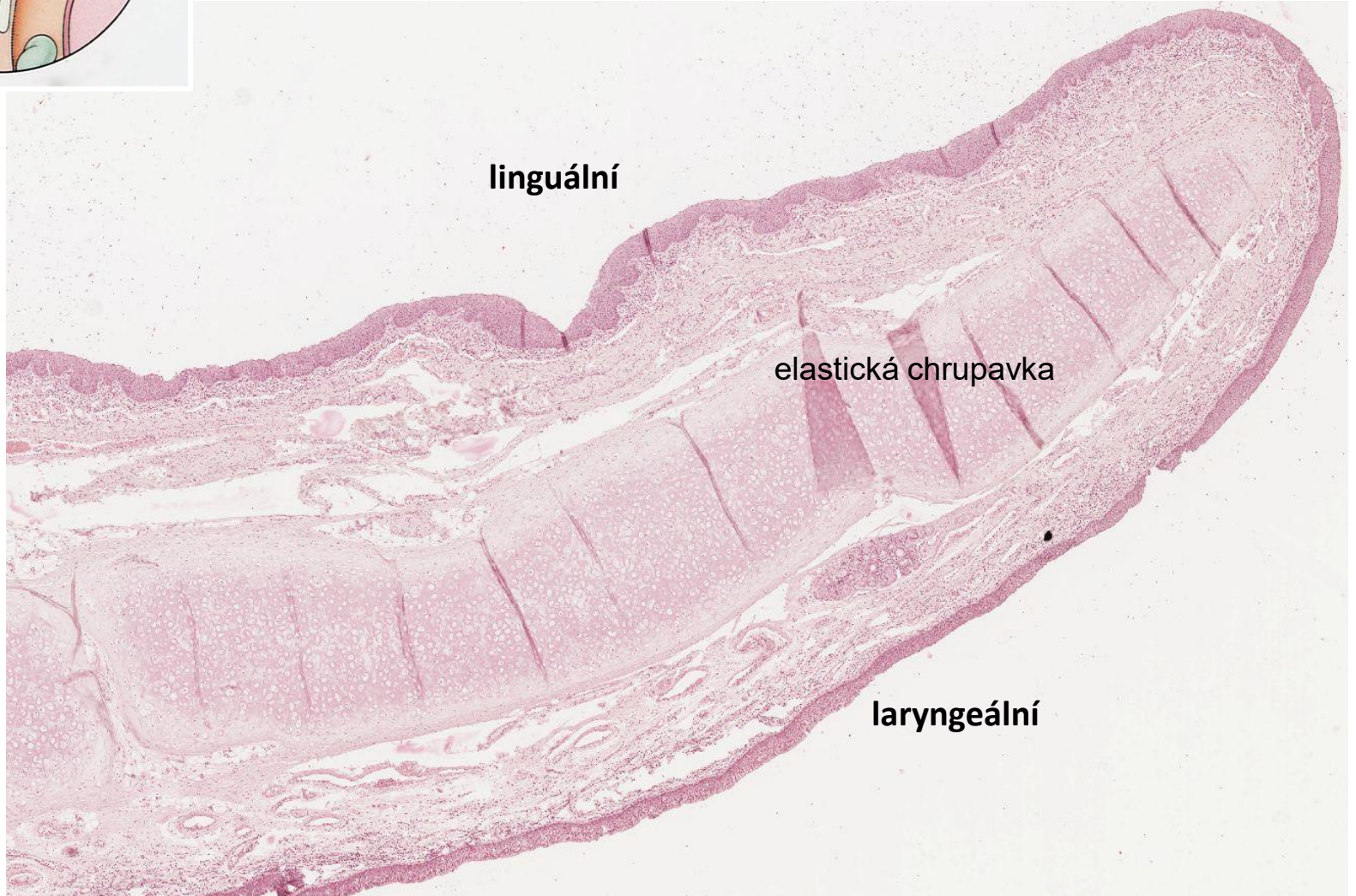

linguální

elastická chrupavka

laryngeální

Larynx

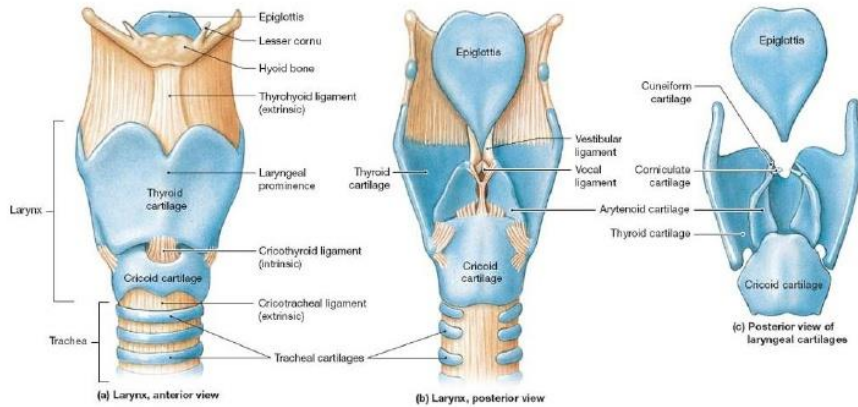

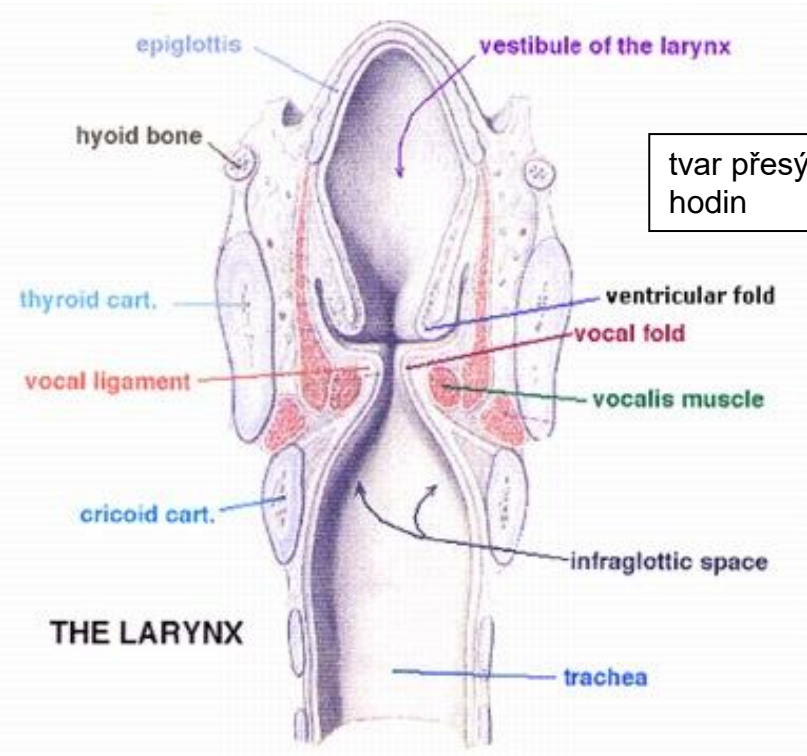

tvar přesýpacích hodin



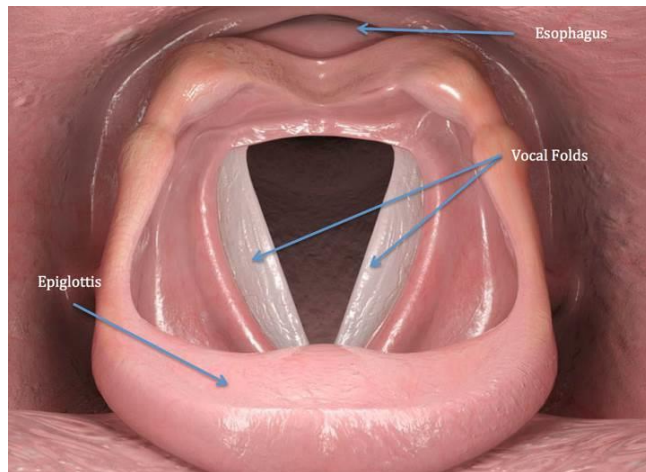

- stěna
 - chrupavky (**cartilago thyroidea, cricoidea, epiglottica, cc. arytaenoidae, corniculatae, cuneiformes, sesamoideae**)
 - vazy
 - svaly laryngu
- sliznice
 - epitel dýchacích cest
 - *lamina propria mucosae* – smíšené žlázy, tonsilla laryngea
- podslizniční vazivo
 - řídké (*edém laryngu*)
 - *membrana fibroelastica laryngis*

Larynx



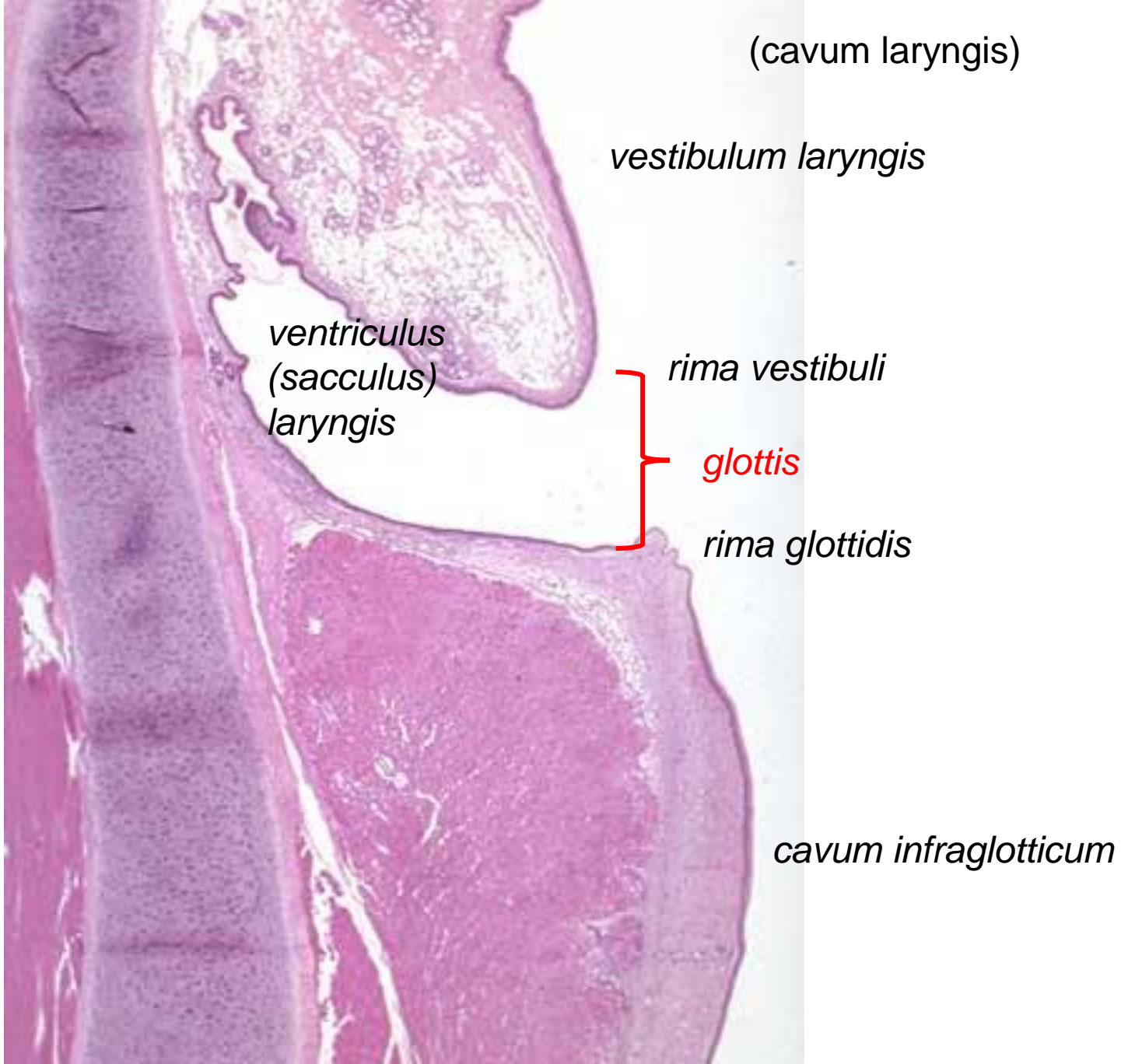

Výšku hlasu ovlivňuje délka hlasivek – muži 24 mm, ženy 20 mm.

Larynx

Plica ventricularis



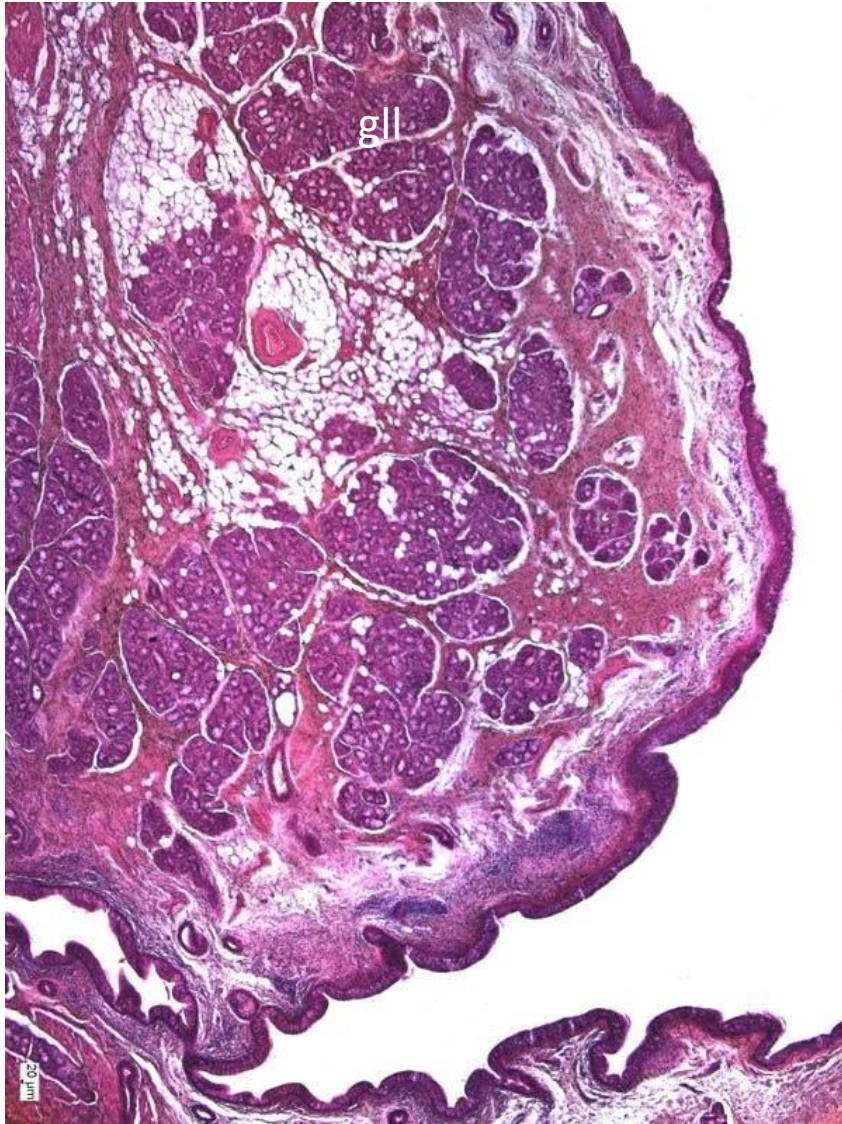

Plica vocalis



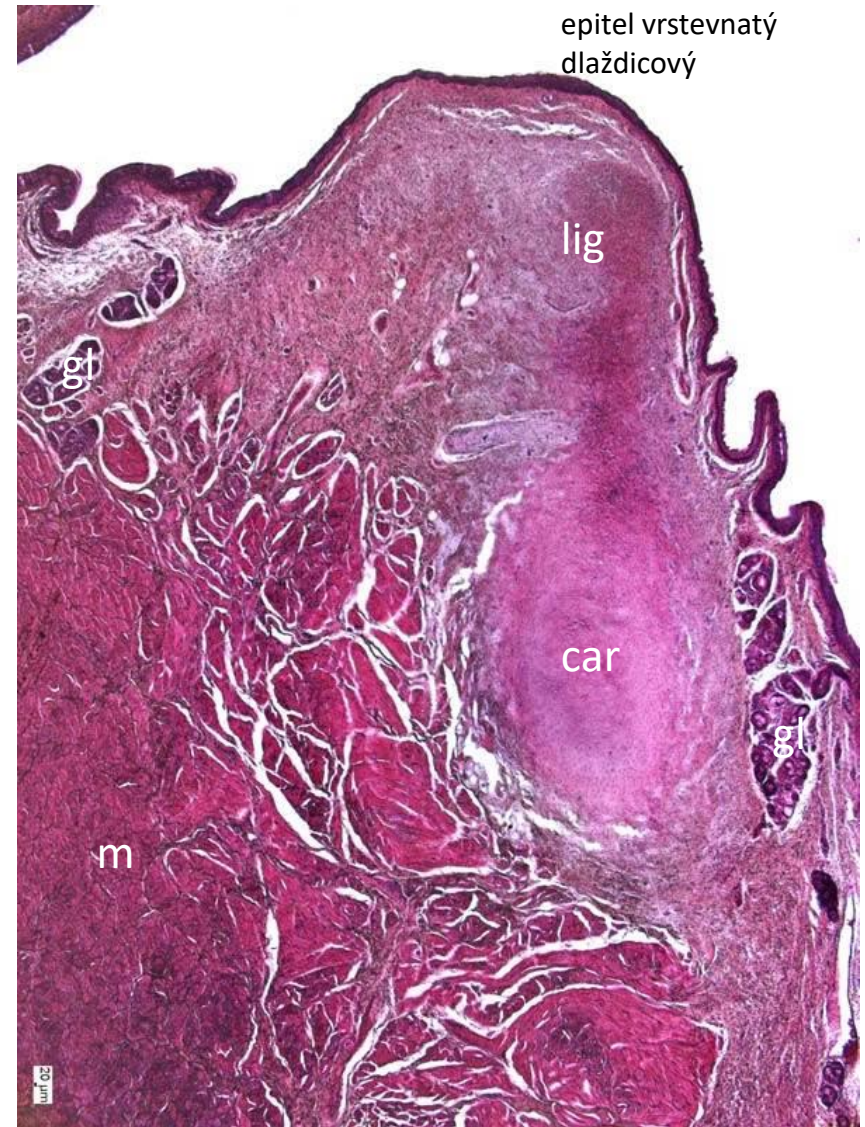

Trachea a extrapulmonální bronchy



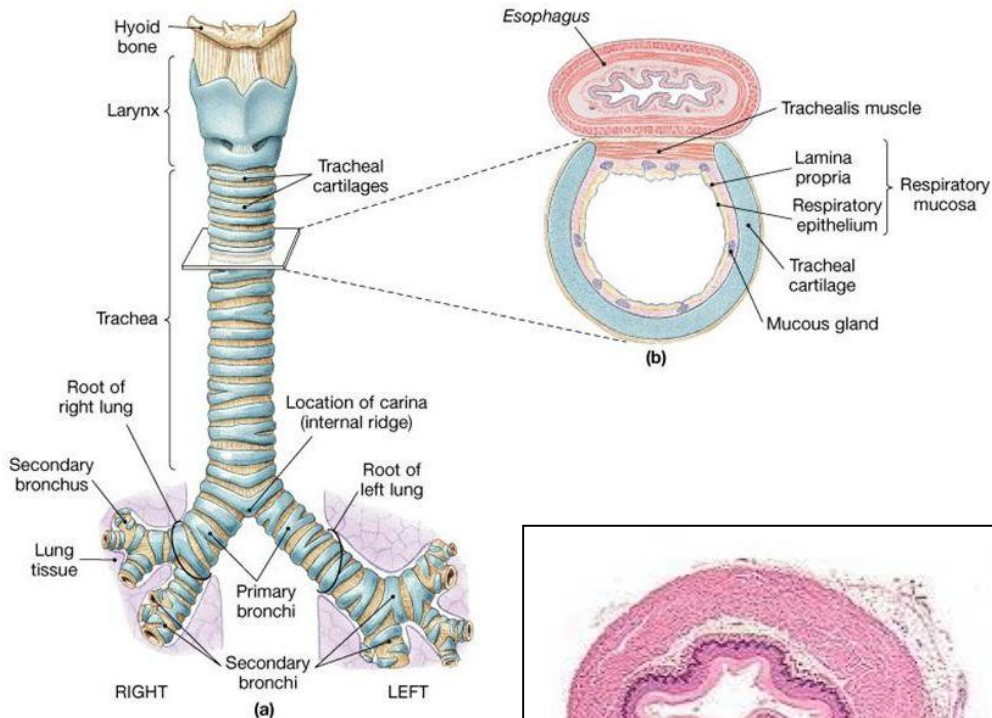

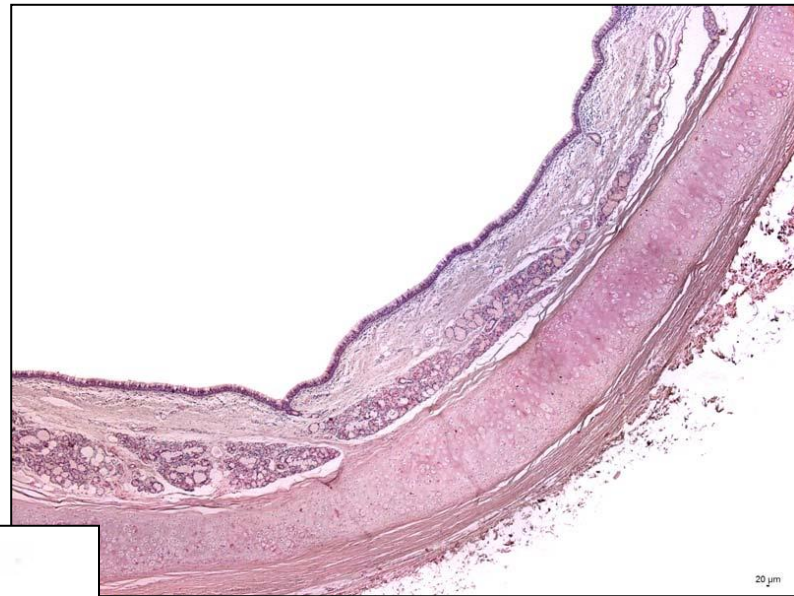

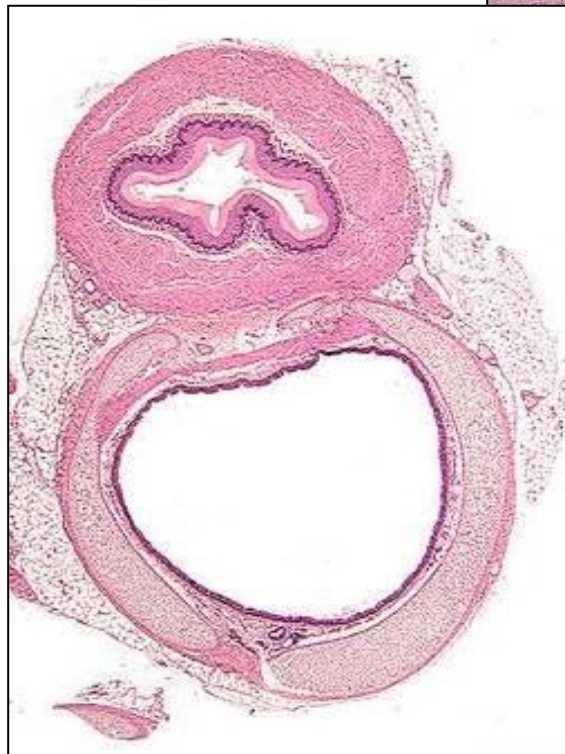

Sliznice
Fibrokartilaginózní vrstva
Adventitia

pars cervicalis (C6 - C7)
pars thoracica (Th1-Th4)
bifurkace trachey
15-20 chrupavek

Trachea a extrapulmonální bronchy



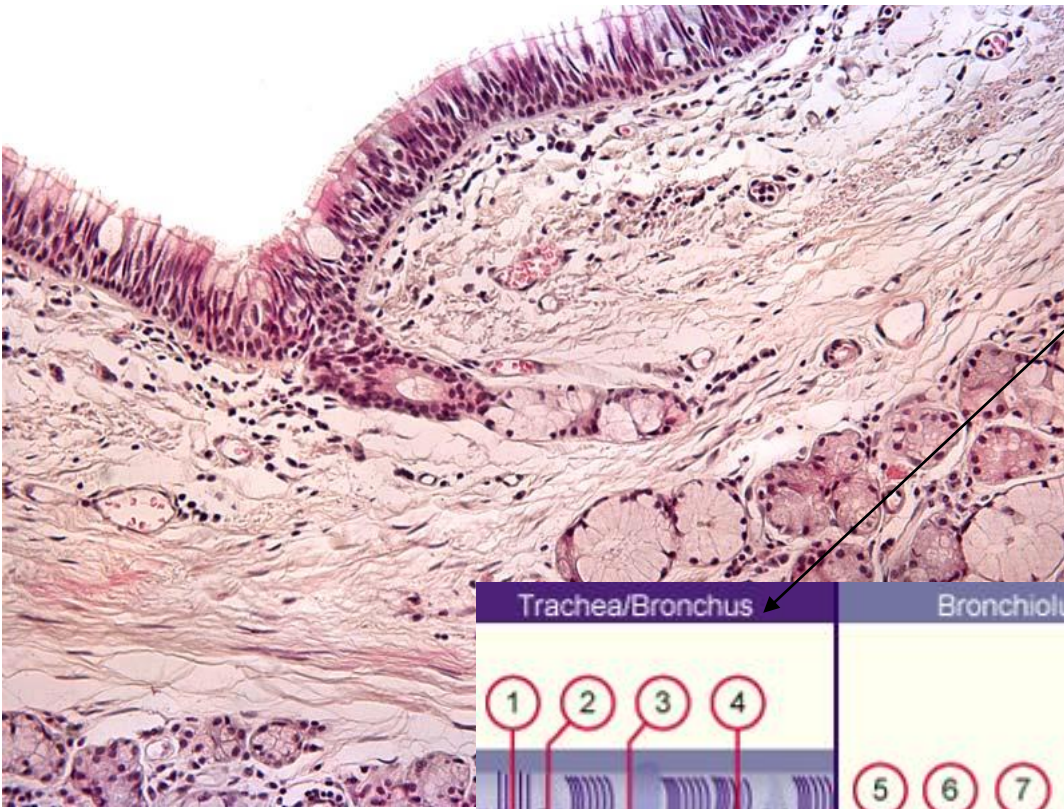

víceřadý cylindrický epitel

jednovrstevný cylindrický → kubický epitel

epitel →



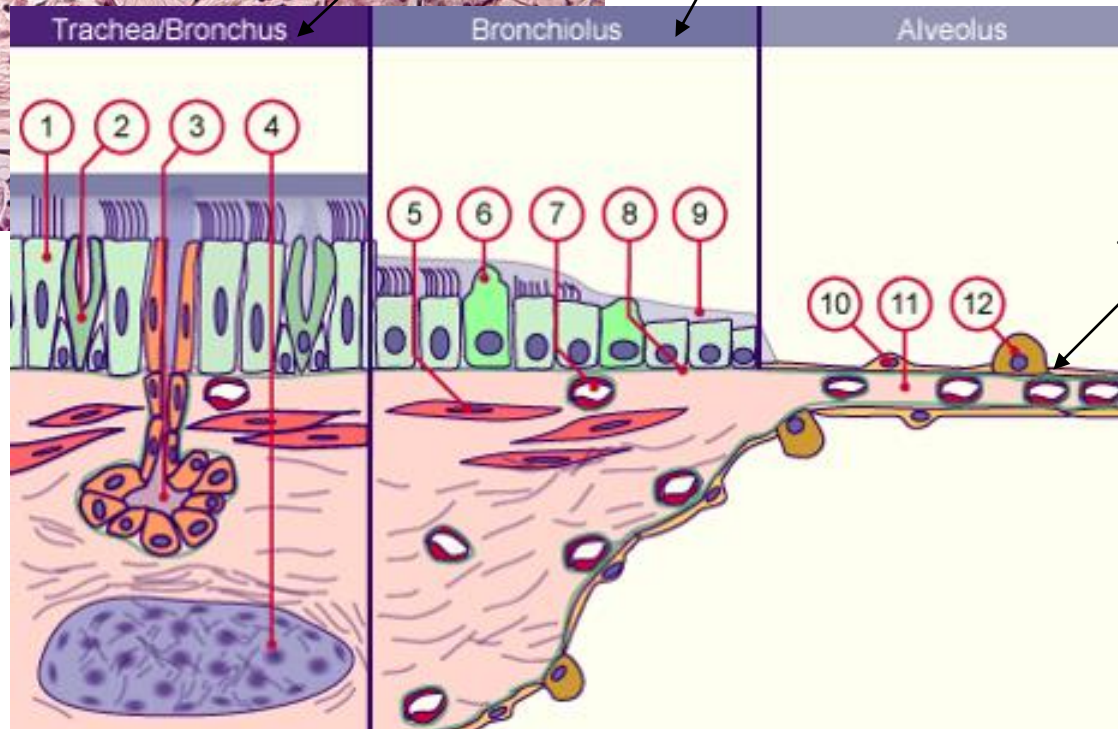

jednovrstevný plochý

Plíce (*pulmo*)

- primární (hlavní) bronchy – bronchus principalis dexter et sinister (2)
- sekundární (lobární) bronchy – 3 dx.+2 sin.
- terciární bronchy (segmentální)
 - 10 (3+2+5)
 - 8-9 (4+5)
- další větvení – bronchiální strom - 6x – 18x
- bronchioly – méně než 1 mm
- bronchioly terminální – ventilují **plicní lalůčky (lobuli pulmonis)** - 1 cm³

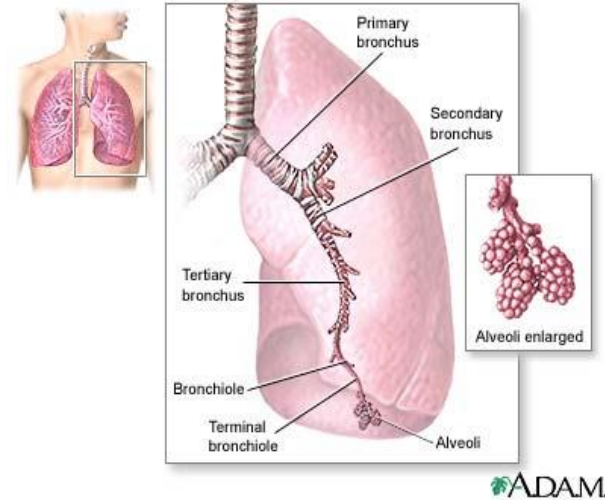

terminální bronchiolus → respirační bronchiolus
→ ductus alveolaris → saccus alveolaris
(atrium) → alveolus

HISTOLOGY OF BRONCHIOLES



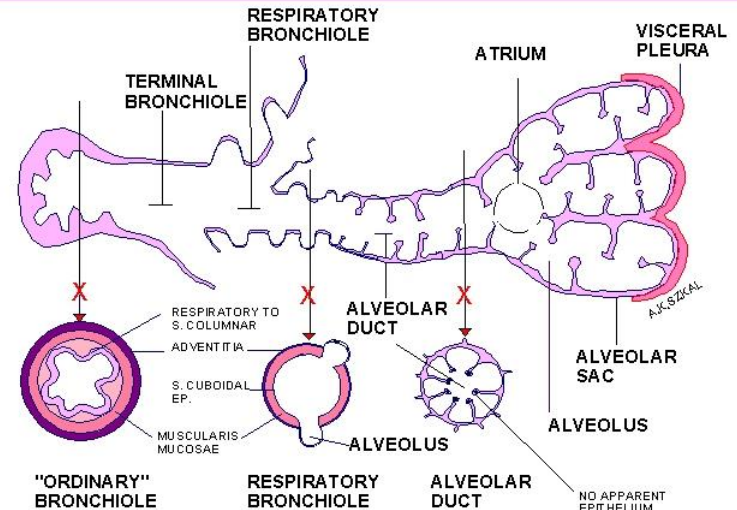

Pulmo - bronchus



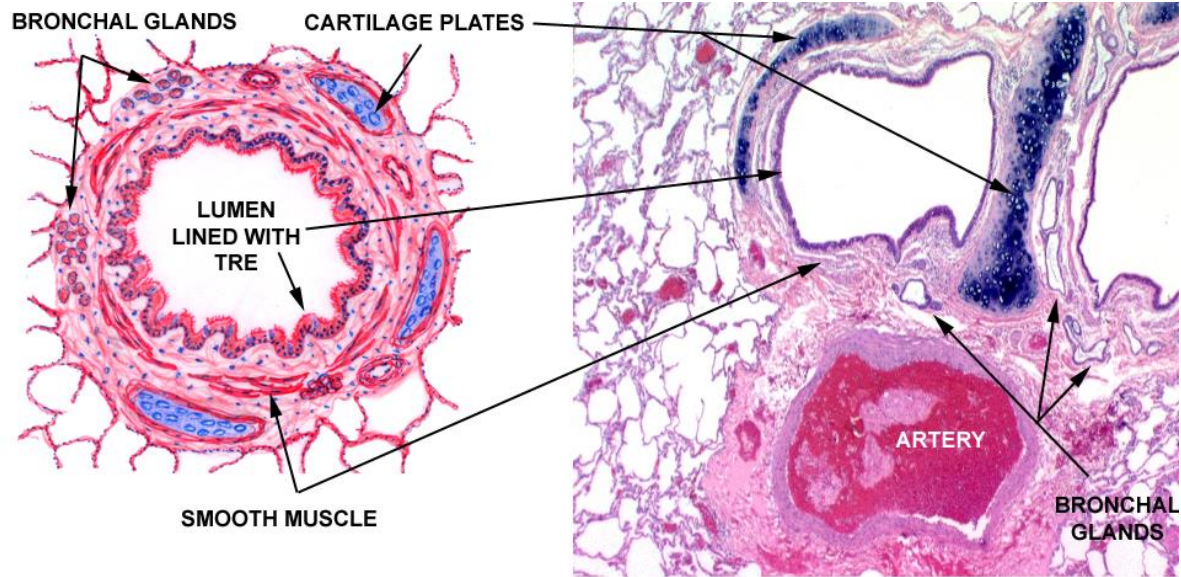

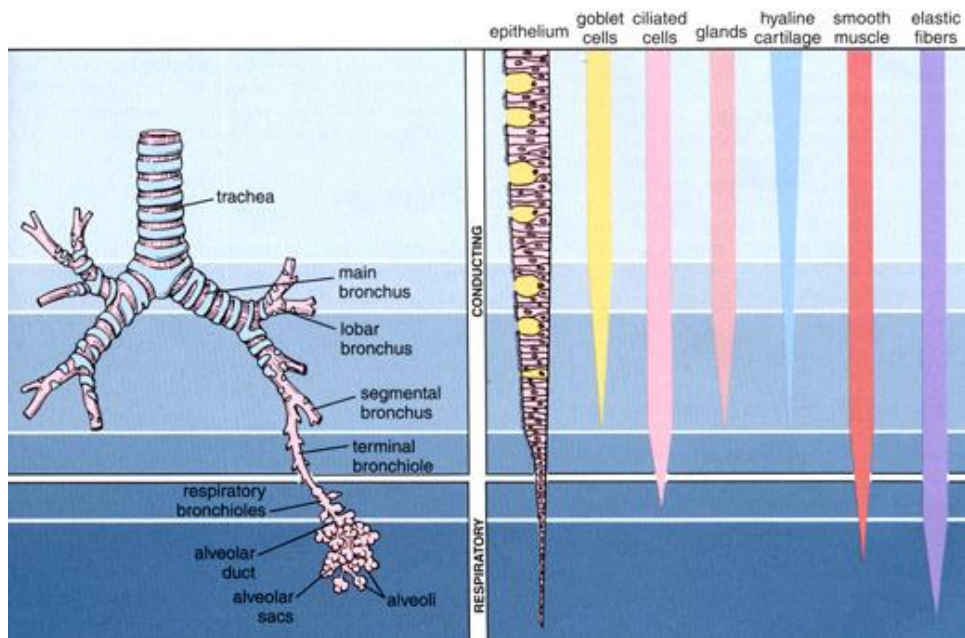

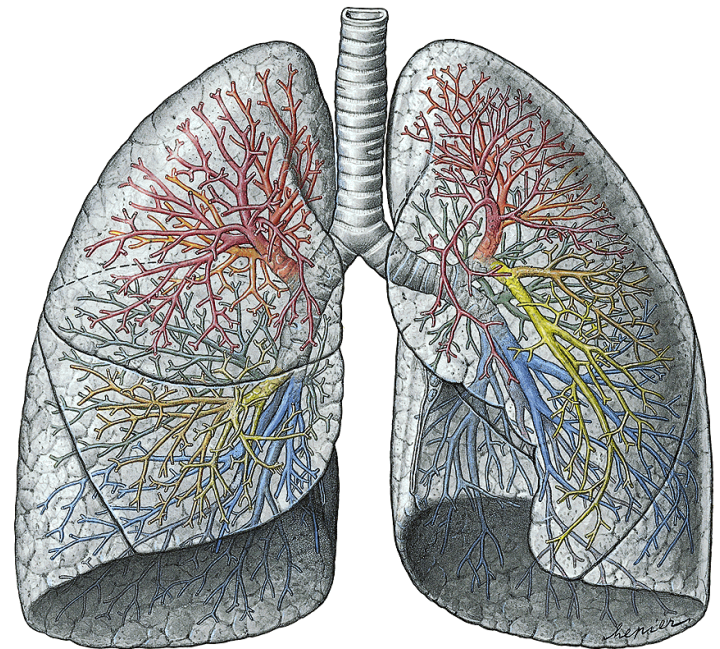

Pulmo - bronchiolus



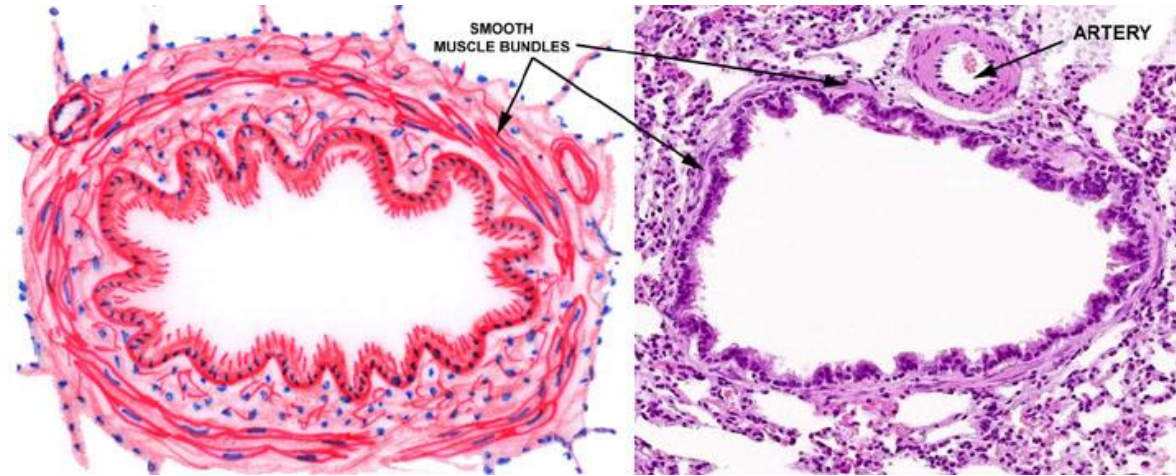

snižuje se epitelová výstelka, ubývá pohárkových buněk, mizí žlázky, **mizí chrupavky**

Tracheobronchiální strom

Arbor bronchialis – 16 dichotomických větvení

Arbor alveolaris – od 17. do 23. větvení

- ***bronchioli respiratorii***

17. -19. začínají od 17. větvení

- ***ductus alveolares***

20. – 22. větvení

na konci ductu – **atrium**, dělí se naposledy

- ***sacculi alveolares***

23. větvení

vyklenují se v jednotlivé plicní sklípky - ***alveoli pulmonis***

Pulmo - bronchiolus

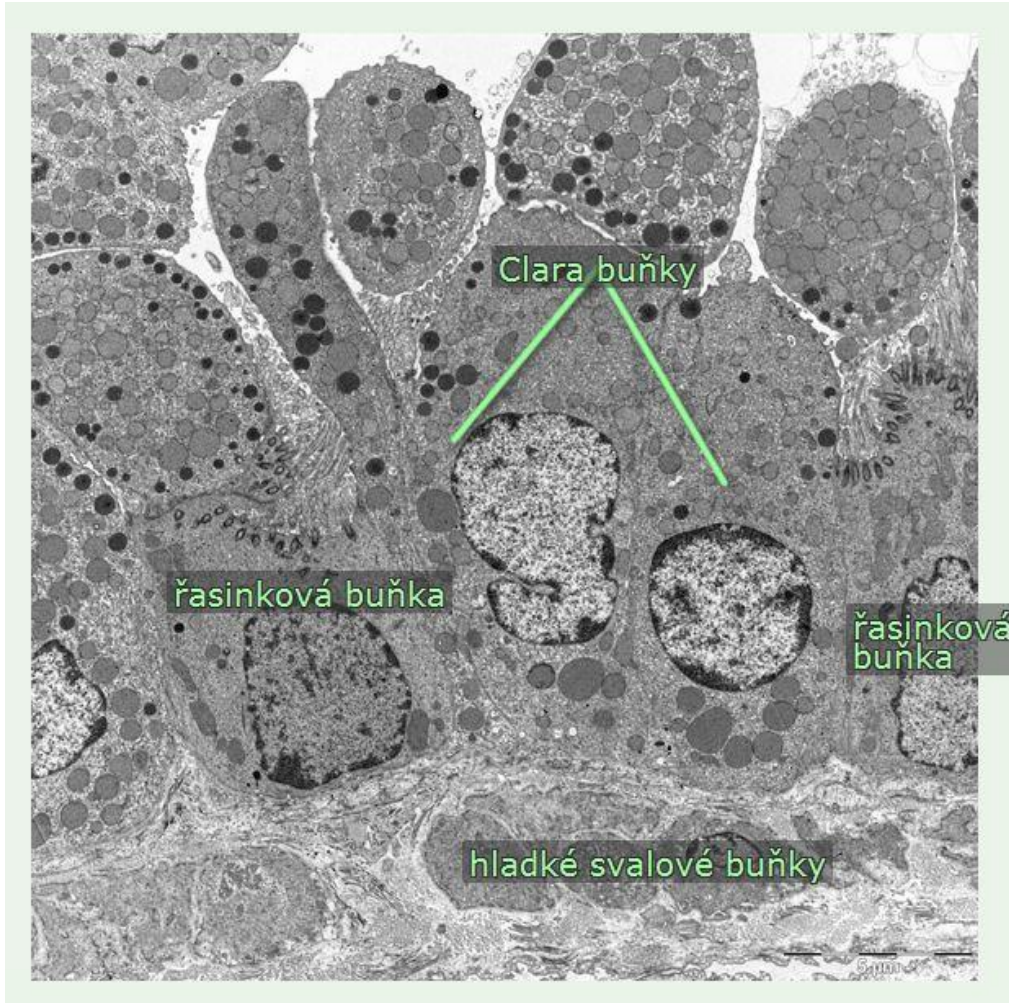

kyjovité buňky (Clara)

- progenitorní buňky epitelu bronchiolů
- secernují různé proteiny, které mají podobné účinky jako surfaktant
- jsou schopny metabolizovat toxiny přítomné ve vzduchu



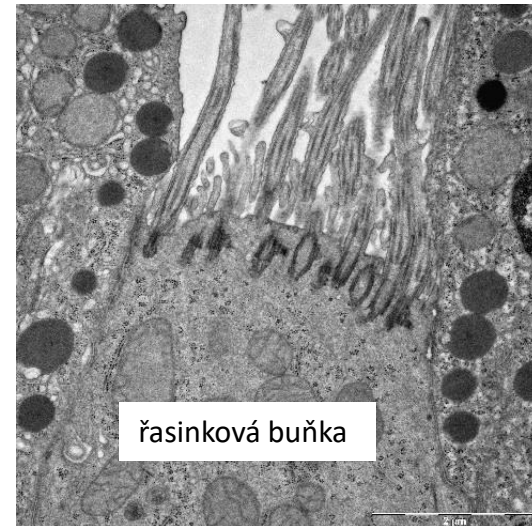

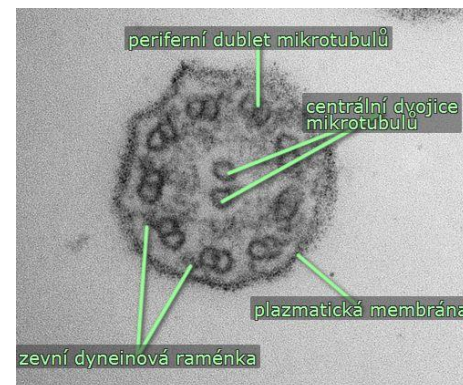

kinocilie (řasinka)

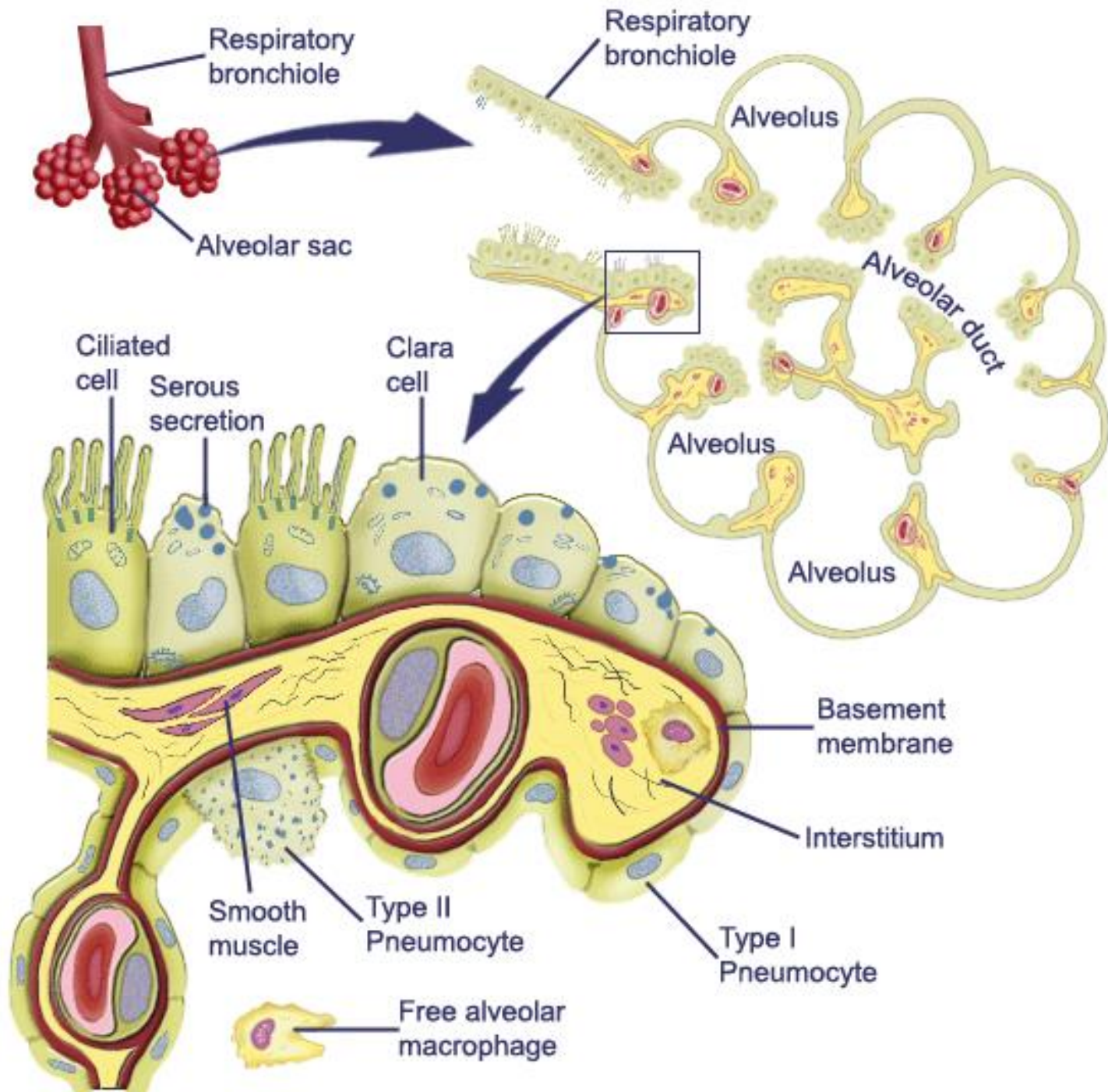

Pulmo

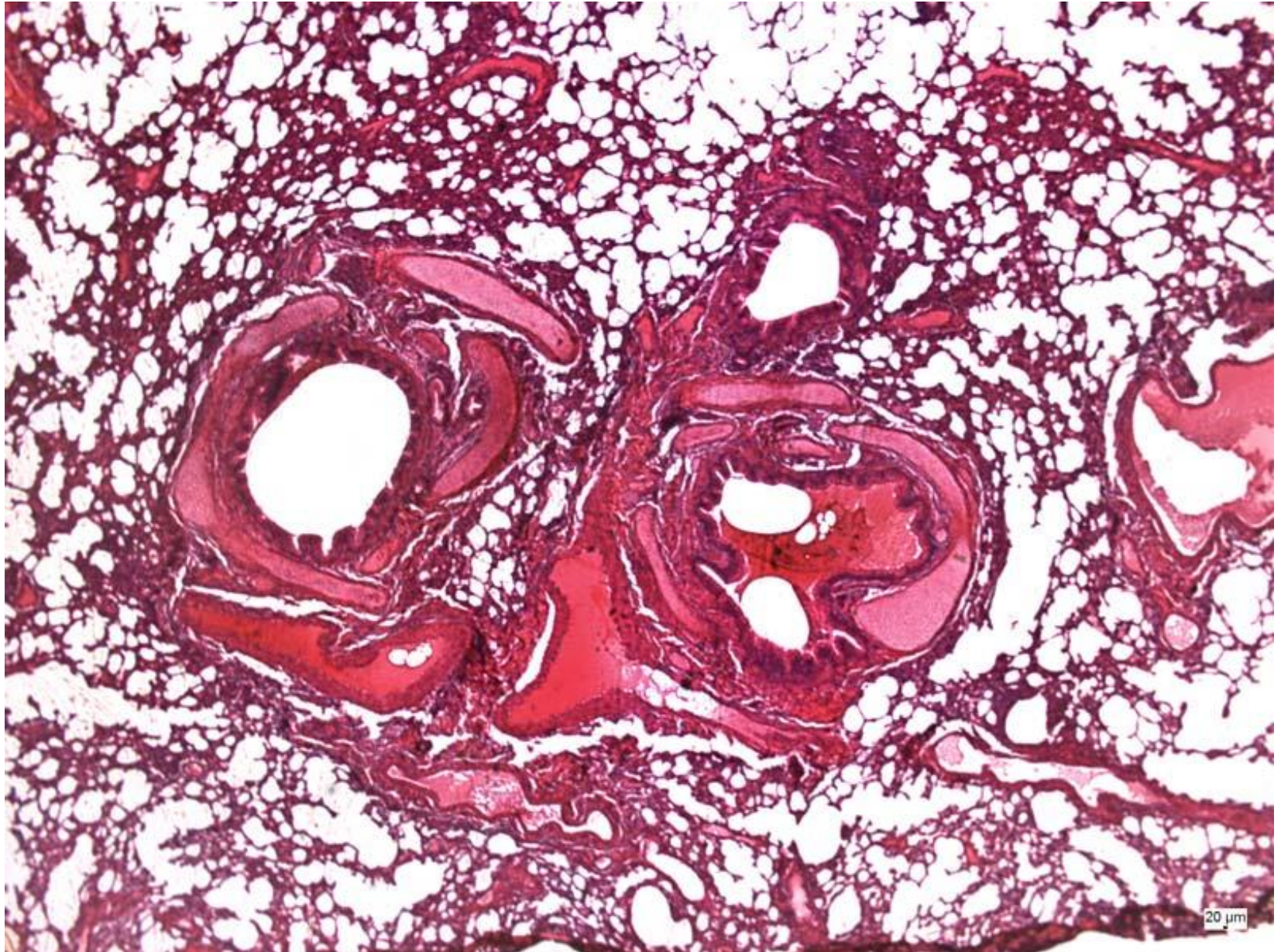

Alveolární epitel

- celkový počet alveolů: 300-400 milionů
- celková plocha: 50-80 (140) m² (plocha 2 volejbalových hřišť)
- průměr 1 alveolu: 200 μm
- buňky:
 - membranózní **pneumocyty** – 97% vnitřního povrchu, 40% buněk
 - granulární **pneumocyty** – prekurzory pneumocytů, 60% buněk
 - alveolární makrofágy



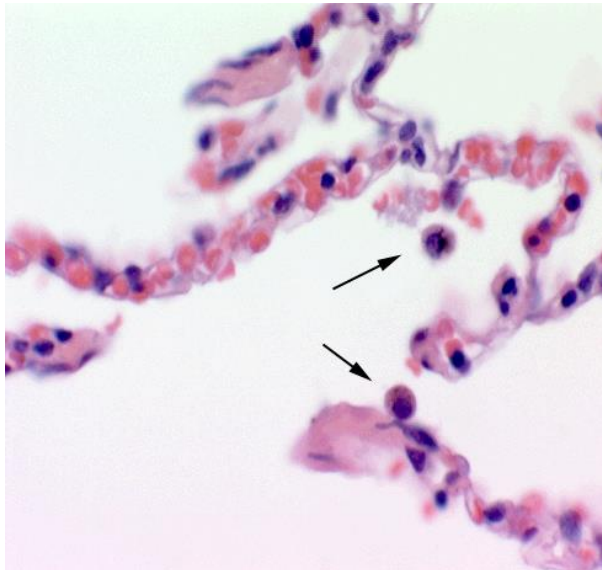

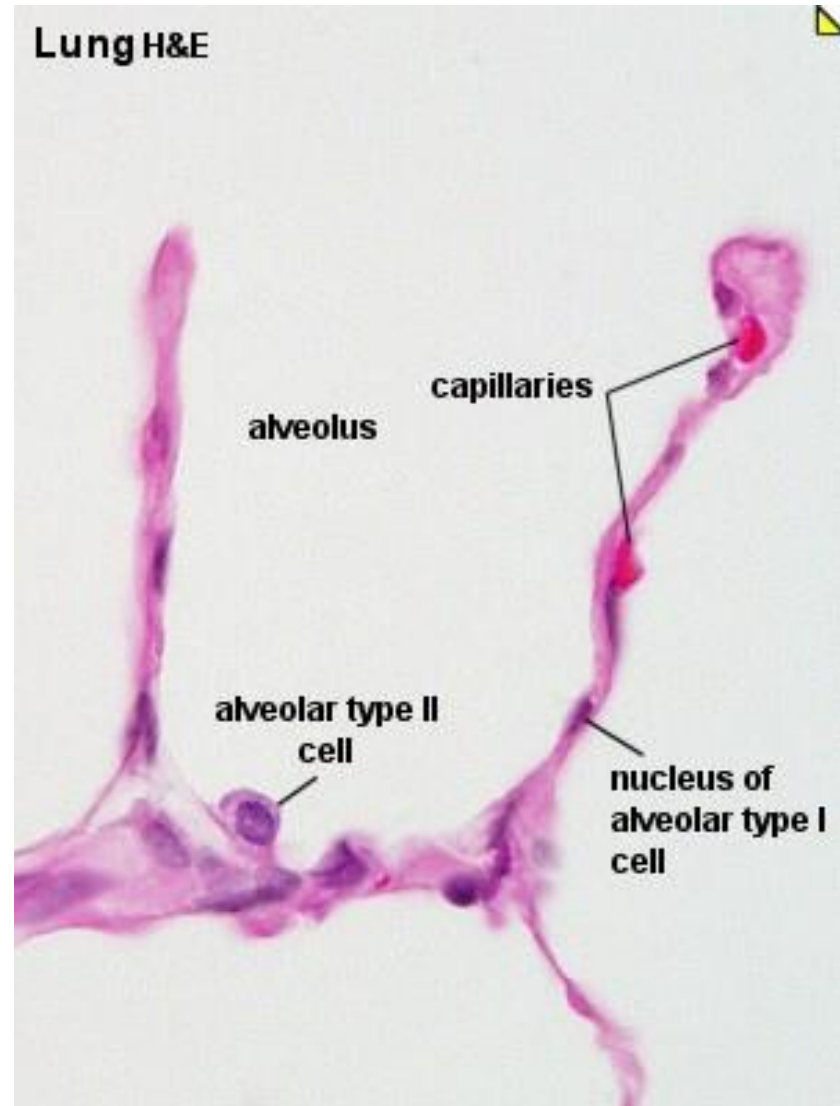

Alveolární epitel



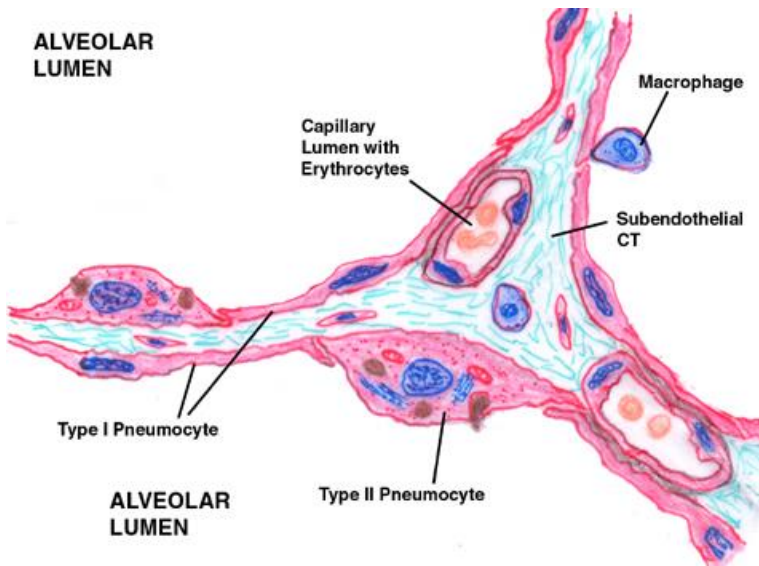

alveolus – „respirační“ epitel (2 typy buněk) s *lamina basalis*, alveolární vazivo s elastickými a retikulárními vlákny, krevní kapiláry souvislého typu, makrofágy



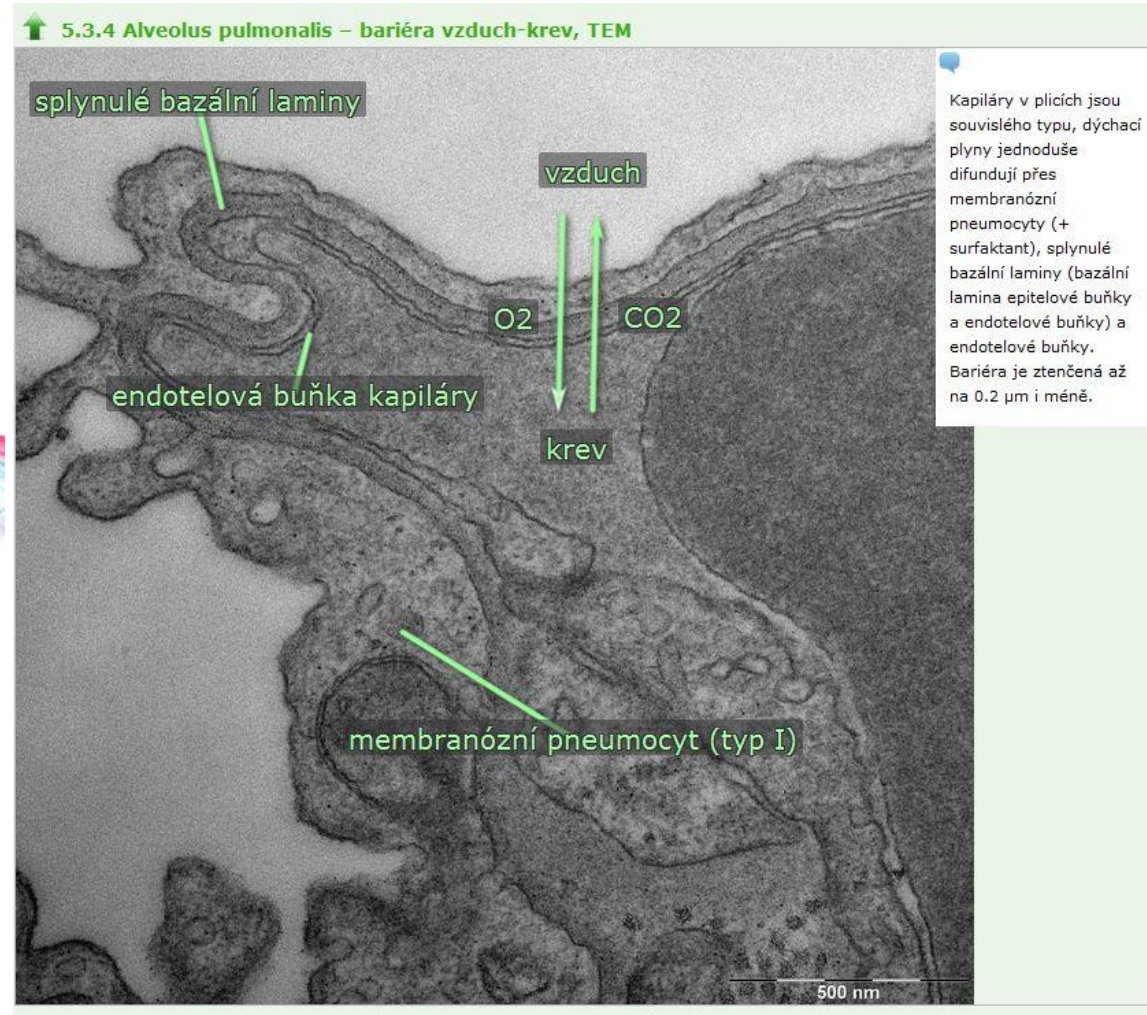

Alveolární epitel – granulární pneumocyty (PII)



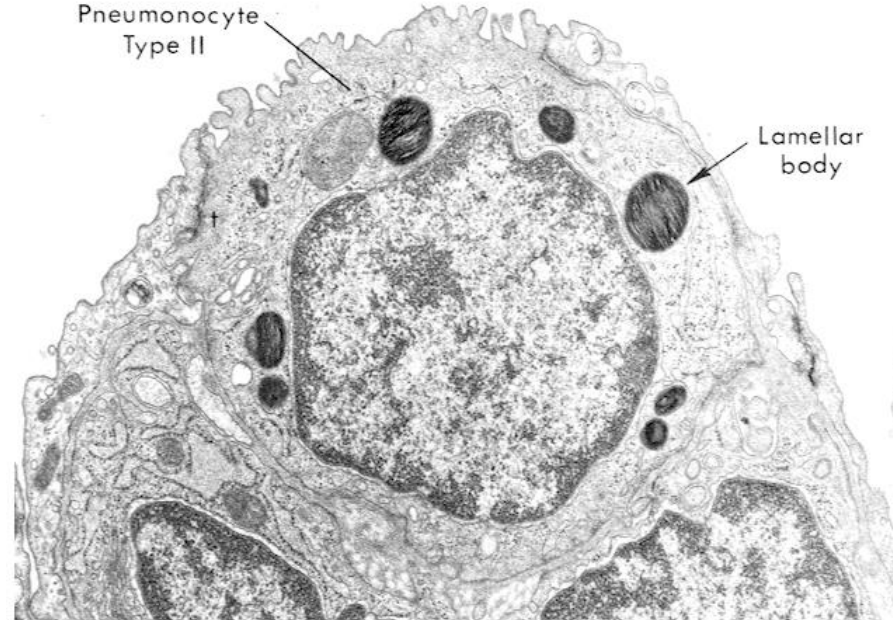

surfaktant = **surface-active-agent**

Sekrece surfaktantu - začíná v 28. tg.

Plíce se vyvíjejí do 8 let věku dítěte – stádium definitivních alveolů.

Nedostatek surfaktantu → syndrom hyalinních membrán, ARDS (*acute respiratory distress syndrome*), syndrom respirační tísně



Kožní systém

- největší orgán lidského těla
 - 16-20 % hmotnosti, 1.5-2.3 m²
- **funkce**
 - ochranná
 - smyslová
 - termoregulace
 - vylučovací
 - resorpční
 - skladovací, estetická, komunikace...
- **stavba**
 - *epidermis*
 - *dermis* (škára)
 - *tela subcutanea (hypodermis)* – podkožní vazivo

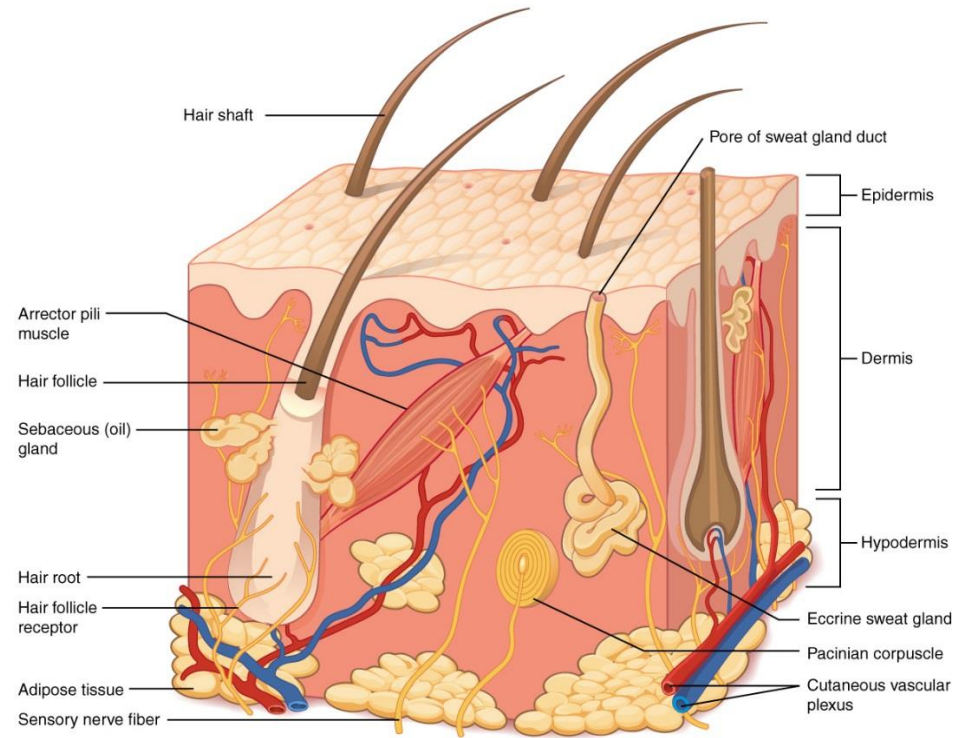

Preparáty

69. Kůže z břicha prstu
70. Kůže z axilly
71. Kůže s vlasy
72. Nehet
73. Mamma non lactans
74. Mamma lactans



Kůže tlustého x tenkého typu (závisí na tloušťce epidermis)



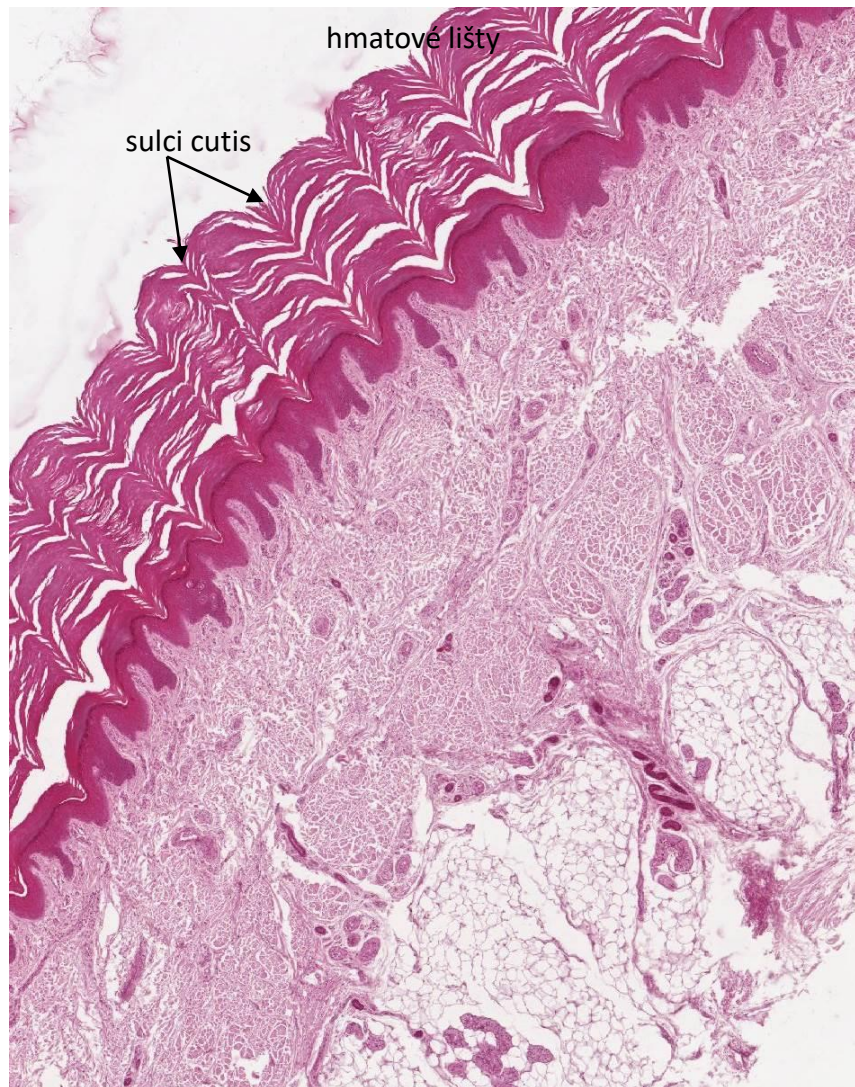

bříško prstu



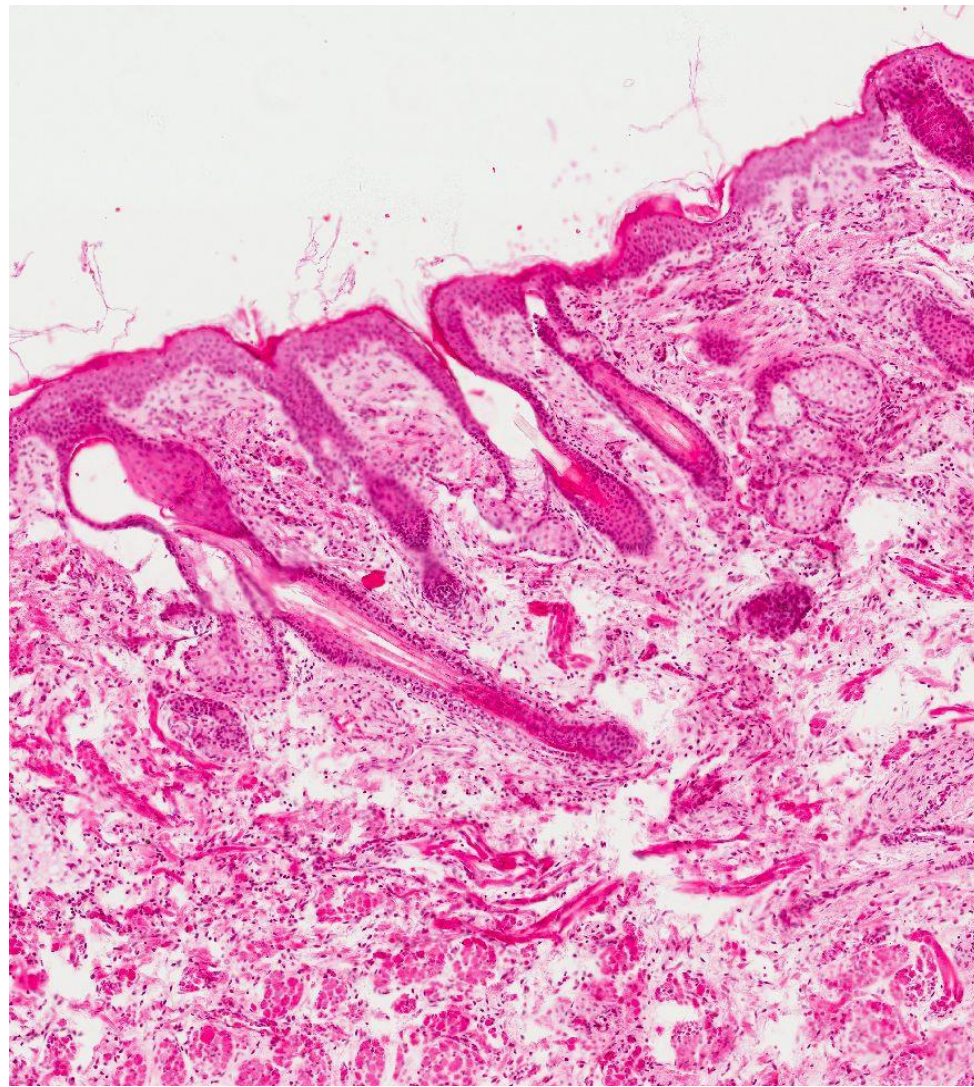

labium oris

Epidermis

- **stratum basale**
- **stratum spinosum**
- **stratum granulosum**
 - 2 typy granul
 - keratohyalinová (velká, bez membrány, proteiny, SM) → intracelulární tmel
 - lamelární (menší, s membránou, glykolipidy, pouze v EM) → intercelulární tmel
- **stratum lucidum**
 - pouze u tlustého typu kůže
- **stratum corneum**
 - oploštělé, zrohovatělé keratinocyty, obsahující svazky kondenzovaných filament
 - stratum disjunctum



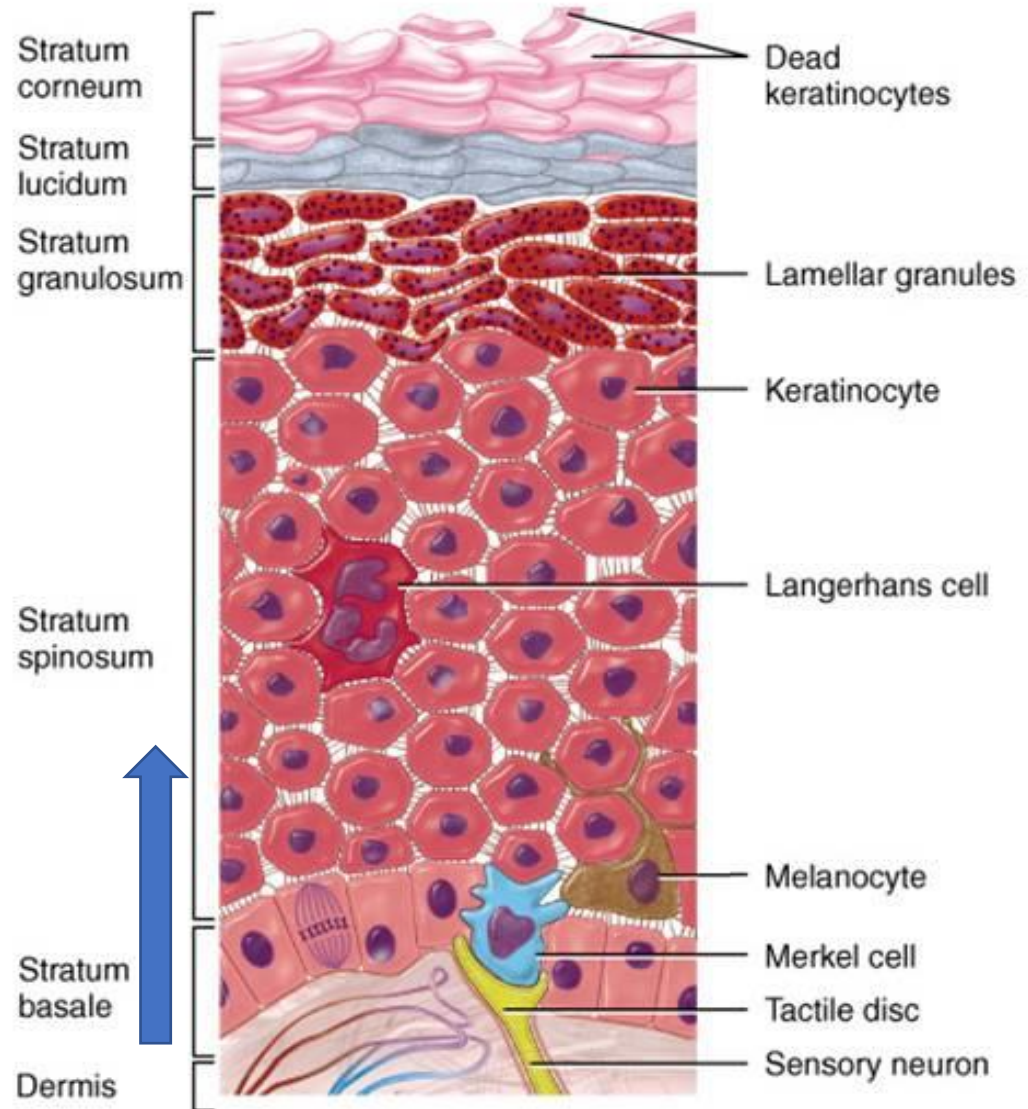

Epidermis



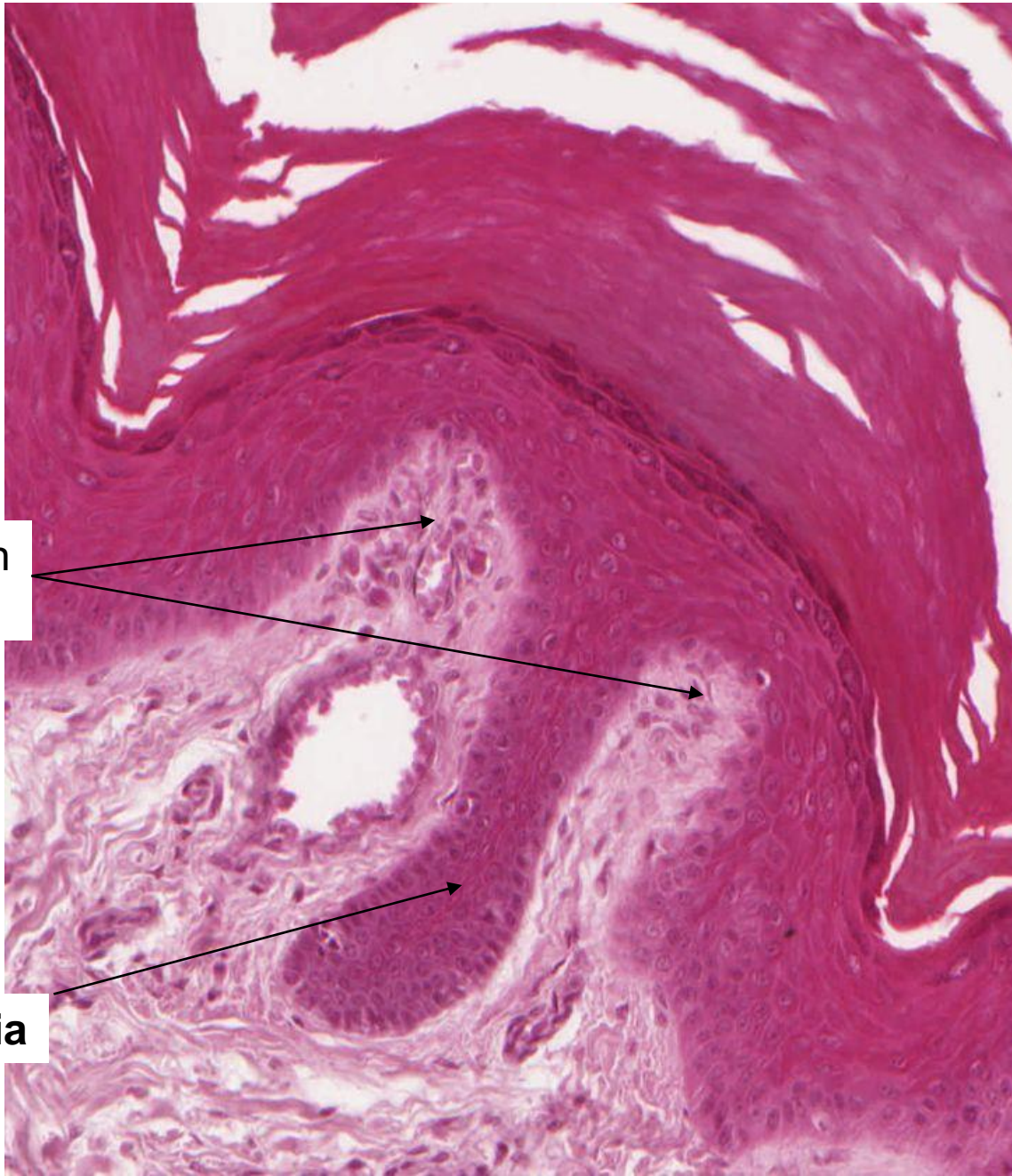

**koriová
lišta**

**dvojice koriových
papil**

crista intermedia

**stratum corneum
(stratum lucidum)
stratum granulosum
stratum spinosum
stratum basale**

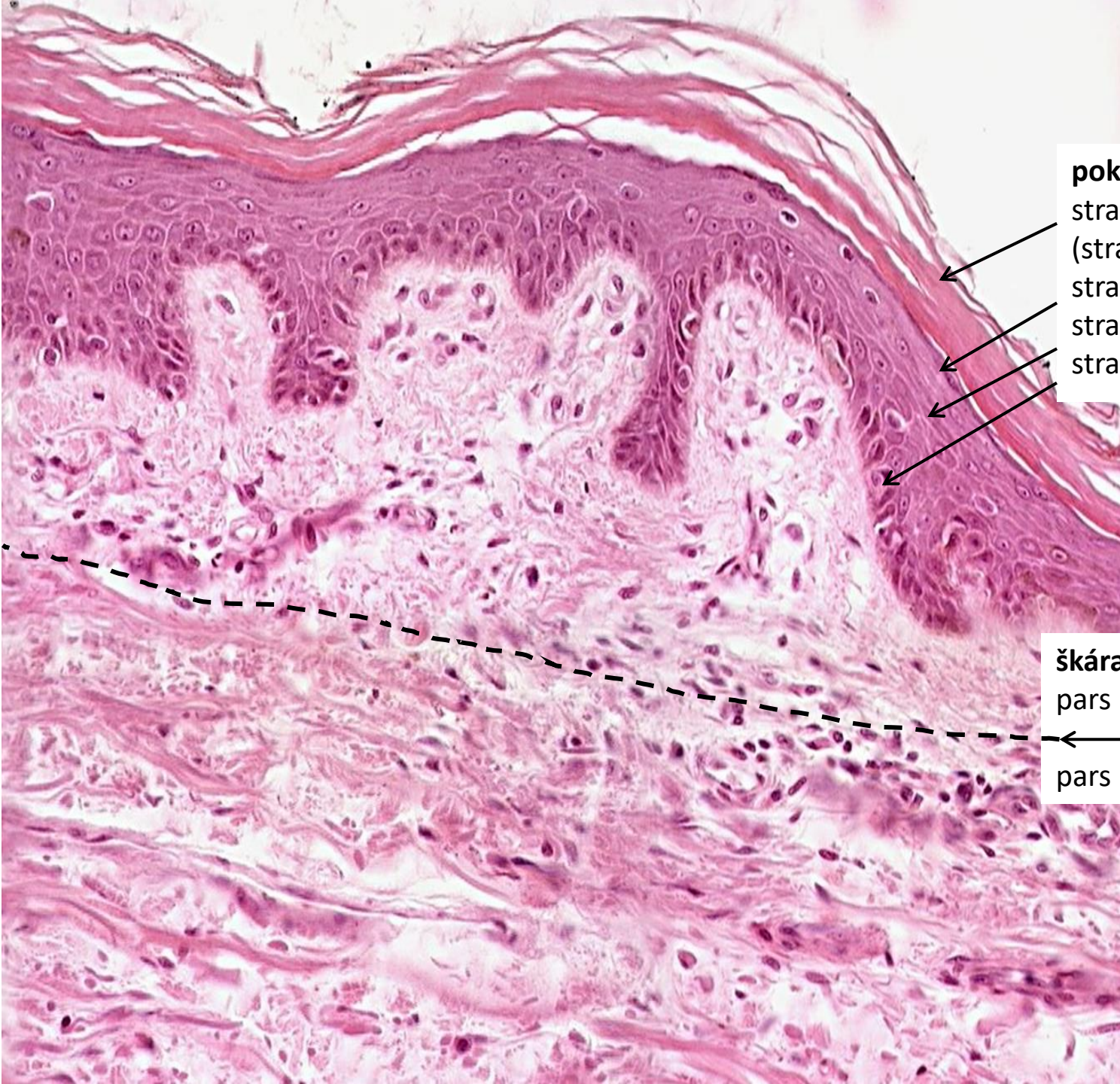

pokožka (epidermis)
stratum corneum proprium
(stratum lucidum)
stratum granulosum
stratum spinosum
stratum basale

škára (dermis, corium)
pars papillaris
pars reticularis

Epidermis - buňky

- **keratinocyty**
- **melanocyty**
 - pigment melanin v melanosomech
 - 1000-2000/mm²
 - vysílají jemné výběžky mezi ostatní buňky
 - cytokrinní sekrece
- **Langerhansovy buňky**
 - 2-8 % buněk epidermis
 - M-M systém, jemné výběžky tvoří síť mezi keratinocyty a fagocytují antigeny, mohou migrovat do regionálních lymfatických uzlin
- **Merkelovy buňky** (mechanoreceptory)



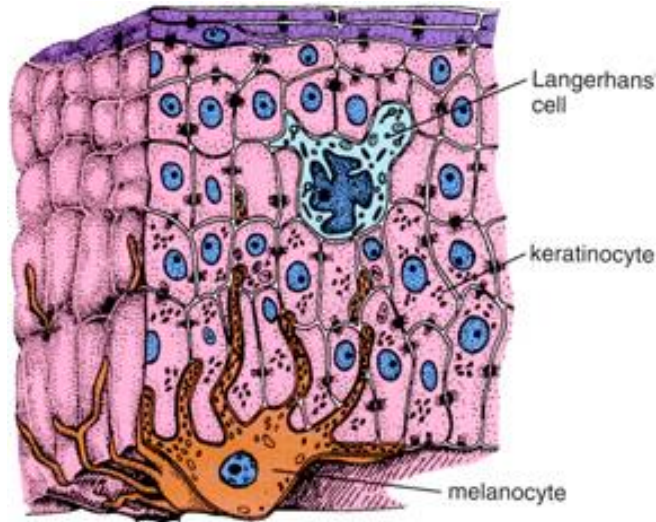

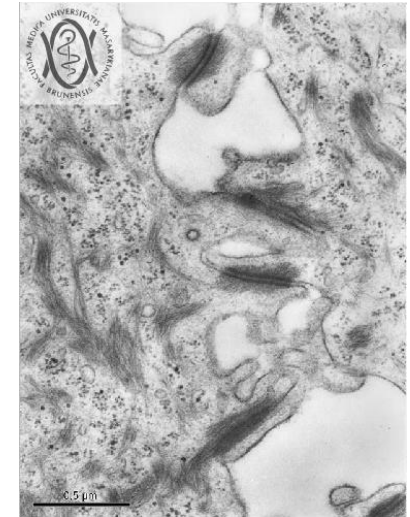

melanin nad jádry keratinocytů



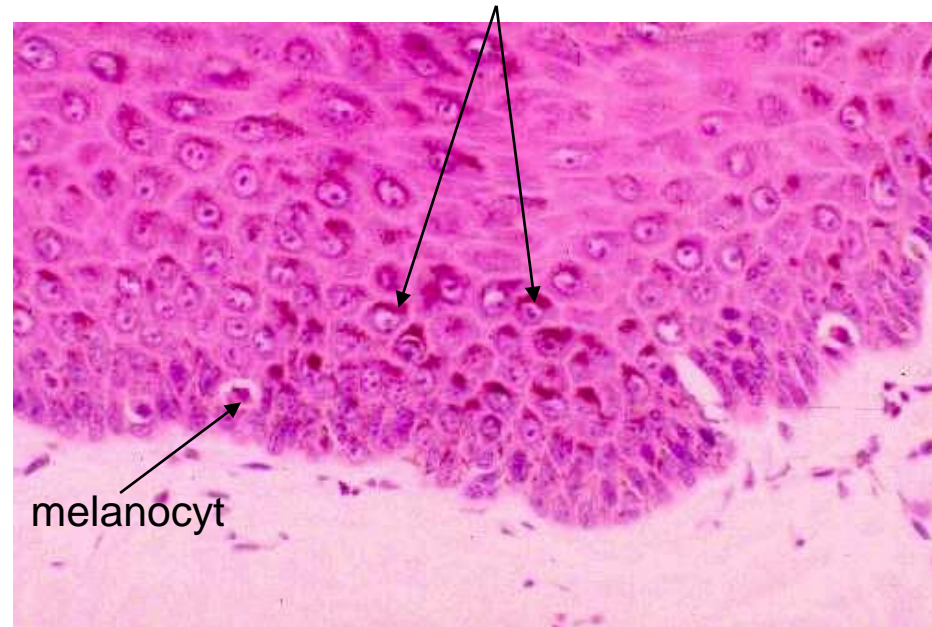

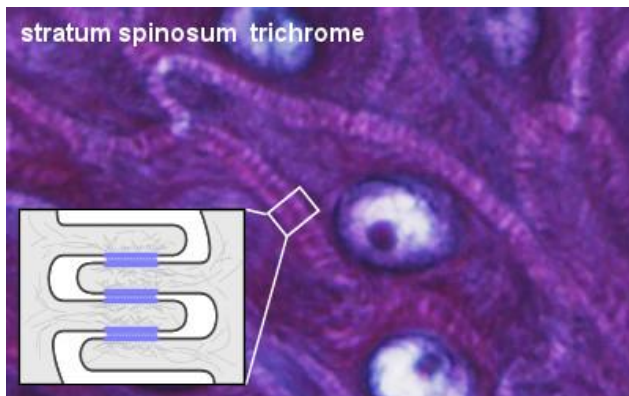

Epidermis - Langerhansovy buňky



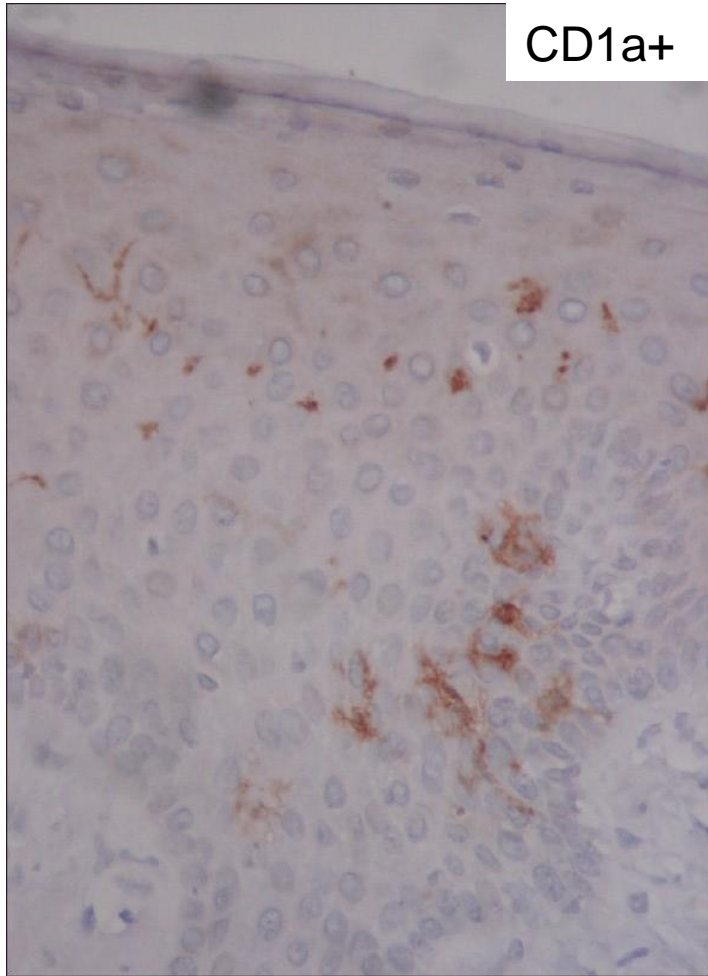

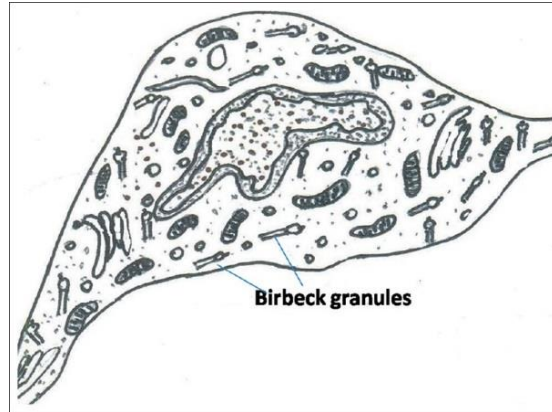

ve všech vrstevnatých dlaždicových epitelech u savců



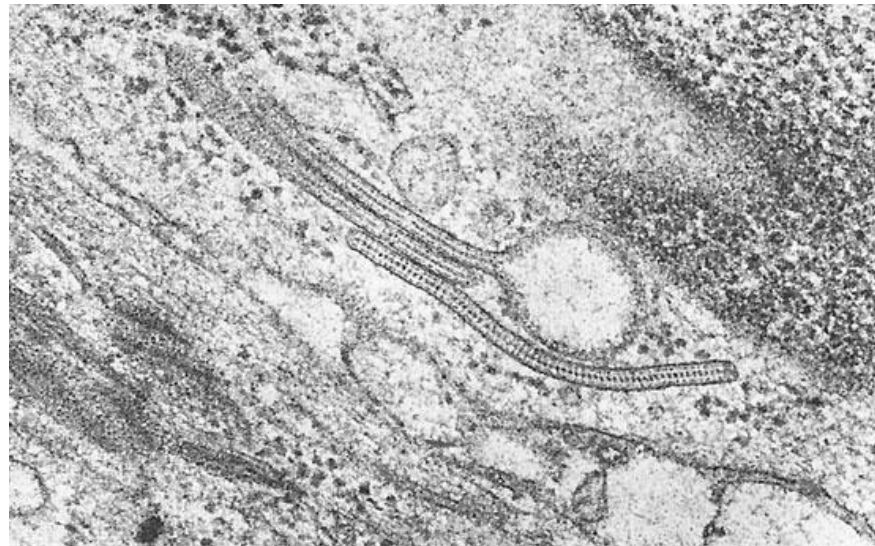

<http://www.jomfp.in/article.asp?issn=0973-029X;year=2012;volume=16;issue=2;spage=239;epage=244;aulast=Jaitley>

<http://www.derm101.com/inflammatory/embryologic-histologic-and-anatomic-aspects/langerhans-cells/>

Epidermis – Merkelova buňka



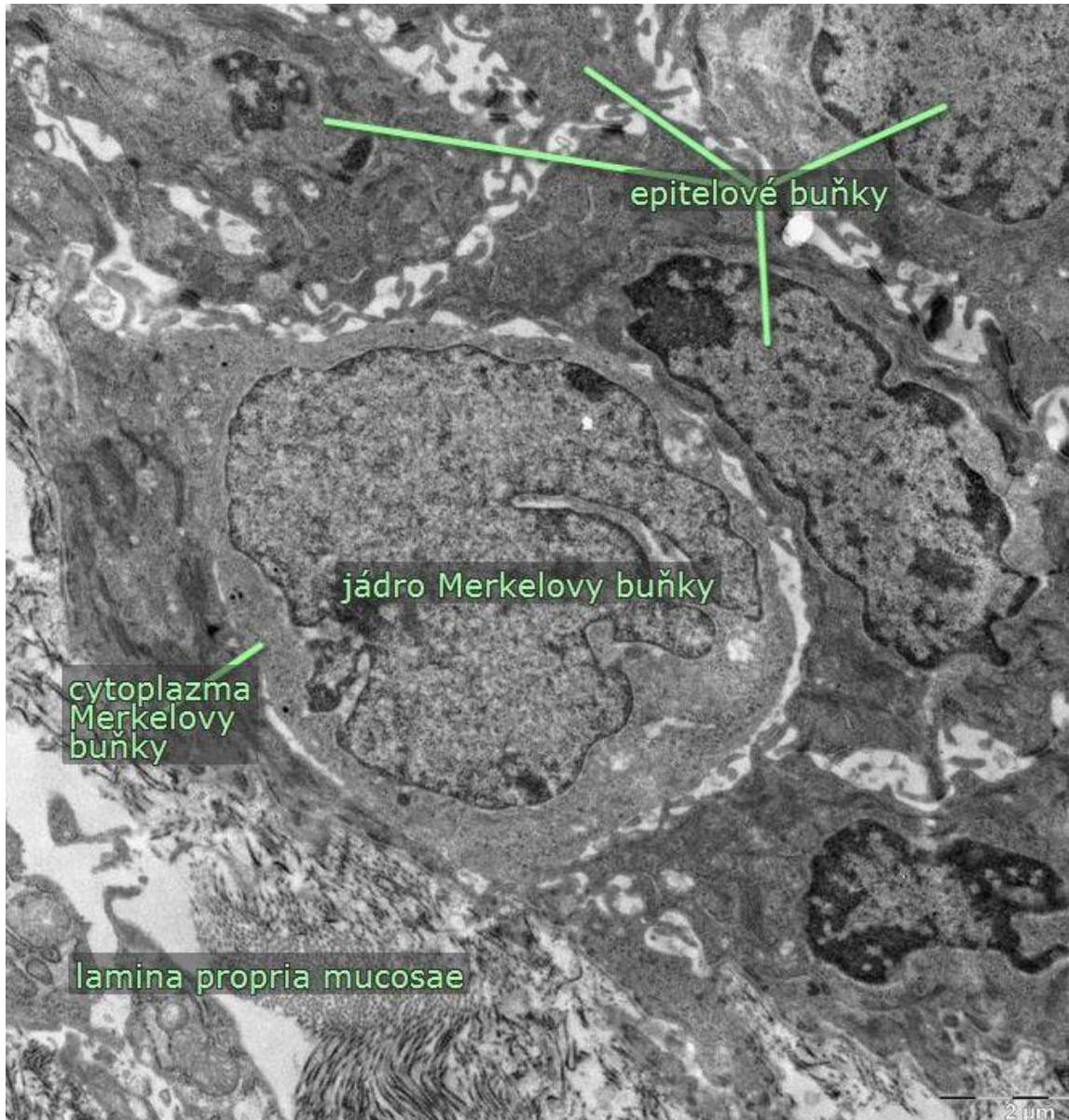

mechanoreceptory ve vrstevnatém dlaždicovém epitelu – nejen epidermis, ale i na sliznicích např. DÚ

Kožní adnexa



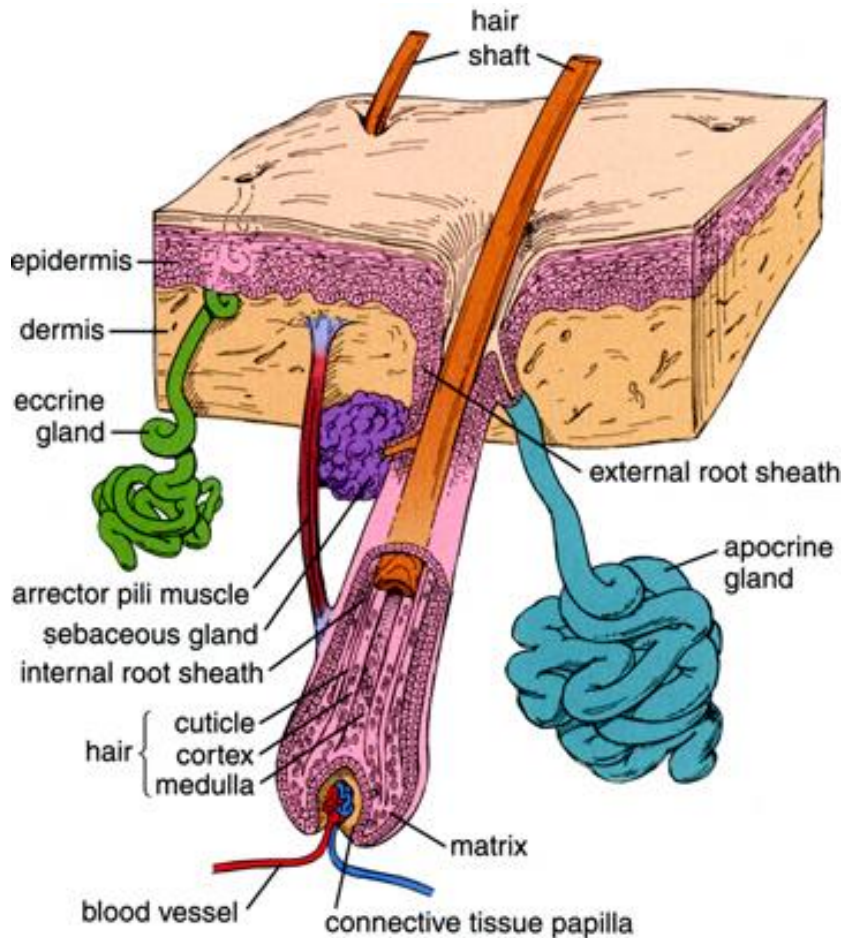

- kožní žlázy

- potní (*glandulae sudoriferae eccrinae*)
- apokrinní - aromatické (*glandulae sudoriferae apocrinae*)
- mazové (*glandulae sebaciae*)
- mléčná žláza – homologní s apokrinní žlázou (*glandula mammae*)

- chlupy (*pilus, pili*), vlasy (*capillus, capilli*), vousy (*barba*), řasy (*cillia*)

- nehet (*unguis, onyx*)

Gll. sebaceae

- v kůži celého těla (s výjimkou dlaní a chodidel)
- vývody ústí do **vlasových folikulů** (výjimka: *labia oris*, *labia minora*, *glans penis*, meibomské žlázy v očních víčkách)
- rozvětvené alveolární žlázy
 - sekreční oddíl
 - alveolus vyplněný buňkami
 - vývodní část
 - krátký, vystlaný vrstevnatým dlaždicovým epitelem
- holokrinní sekrece

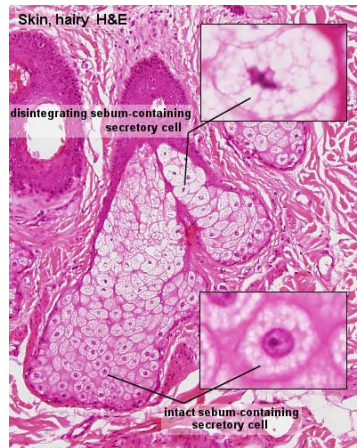

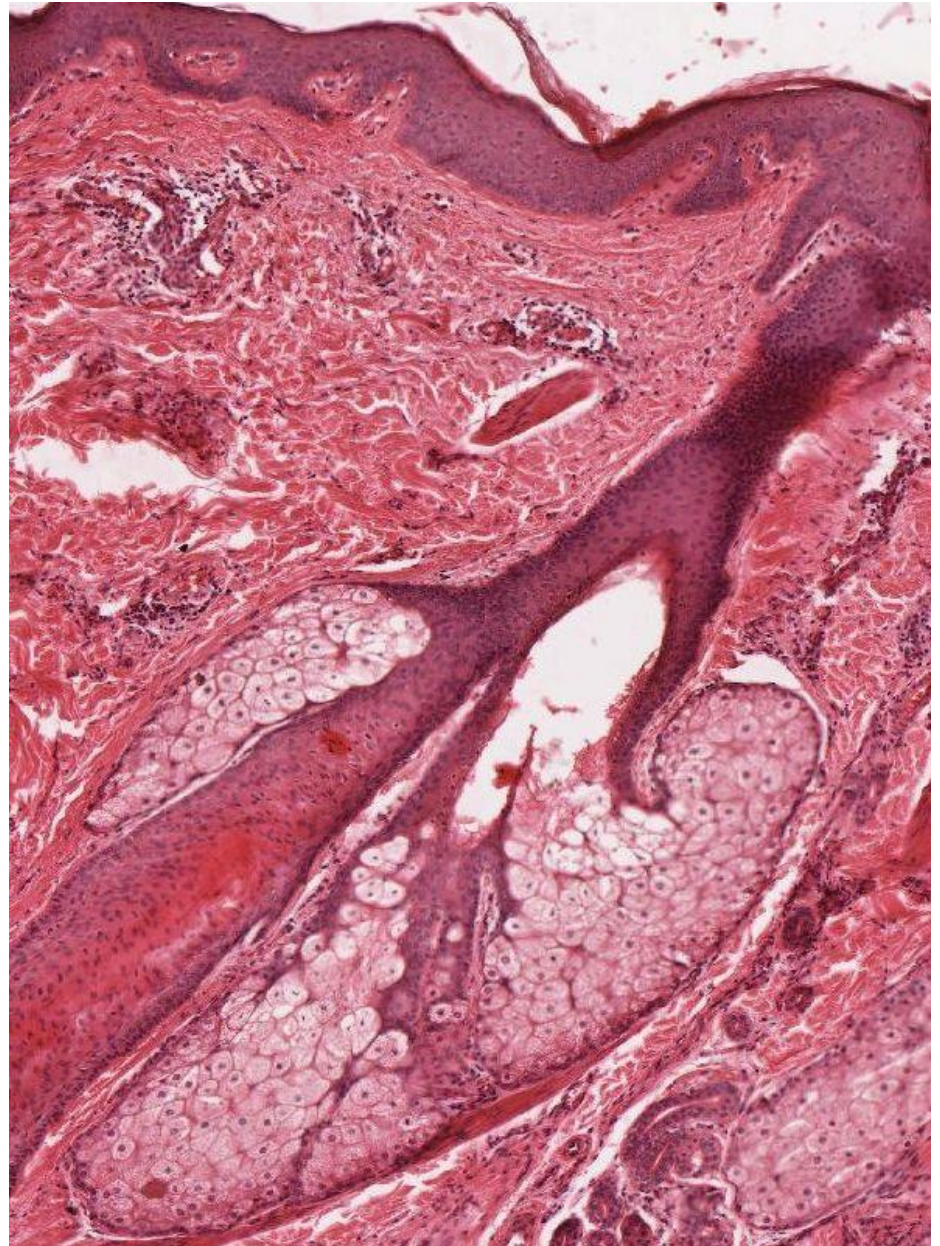

Gll. sudoriferae eccrinae

- 2-3.000.000 v kůži celého těla s výjimkou oblasti zevních genitálií
- **sekreční část**
 - jednoduchá stočená trubička tvořící klubíčko
 - sekreční buňky – tmavé a světlé
 - myoepitelové buňky
 - bazální membrána
- **vývodní oddíl**
 - vlastní vývod (2-vrstevný kubický epitel – tmavší buňky)
 - intraepidermální chodbička



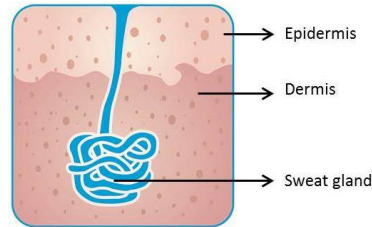

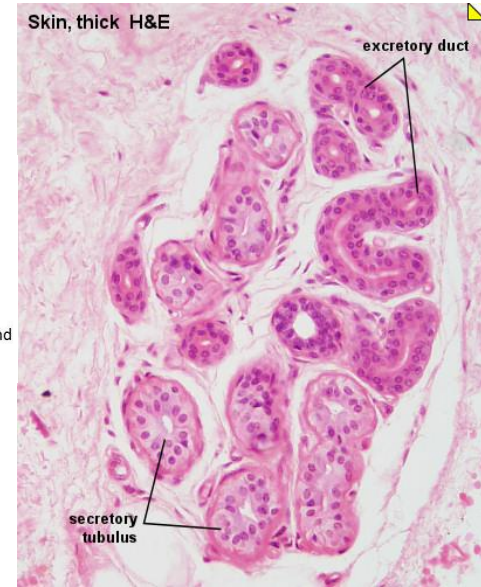

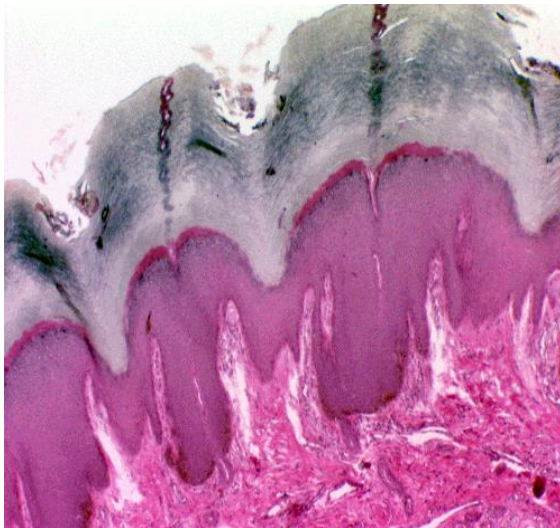

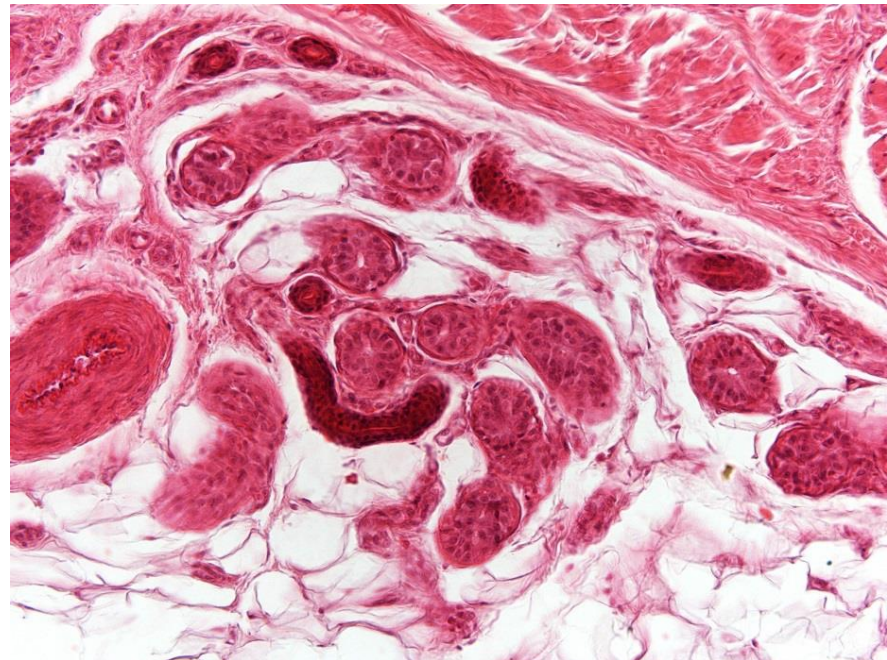

Gli. sudoriferae eccrinae (kůže z břicha prstu)

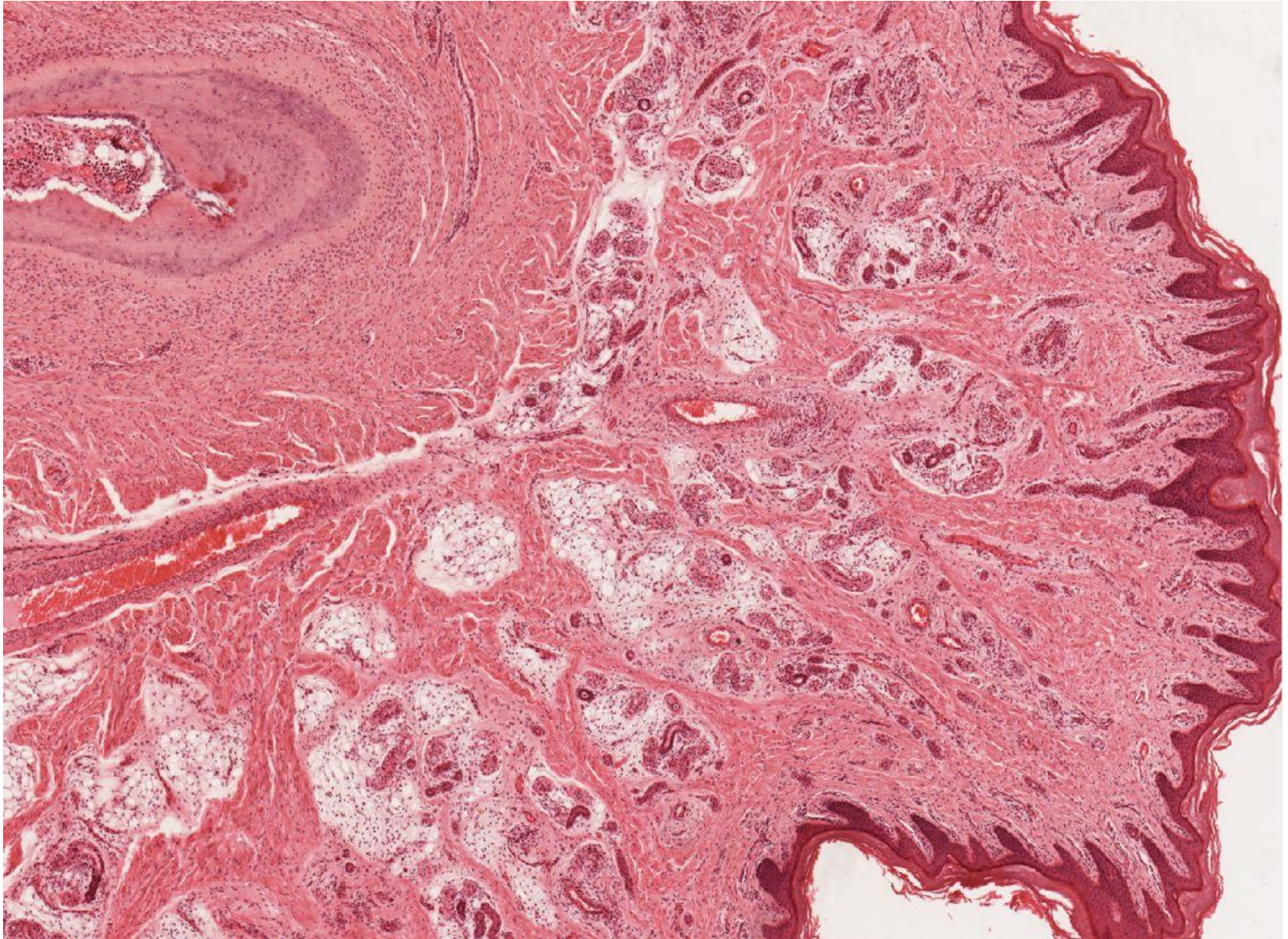

Gll. sudoriferae eccrinae – kůže z břicha prstu



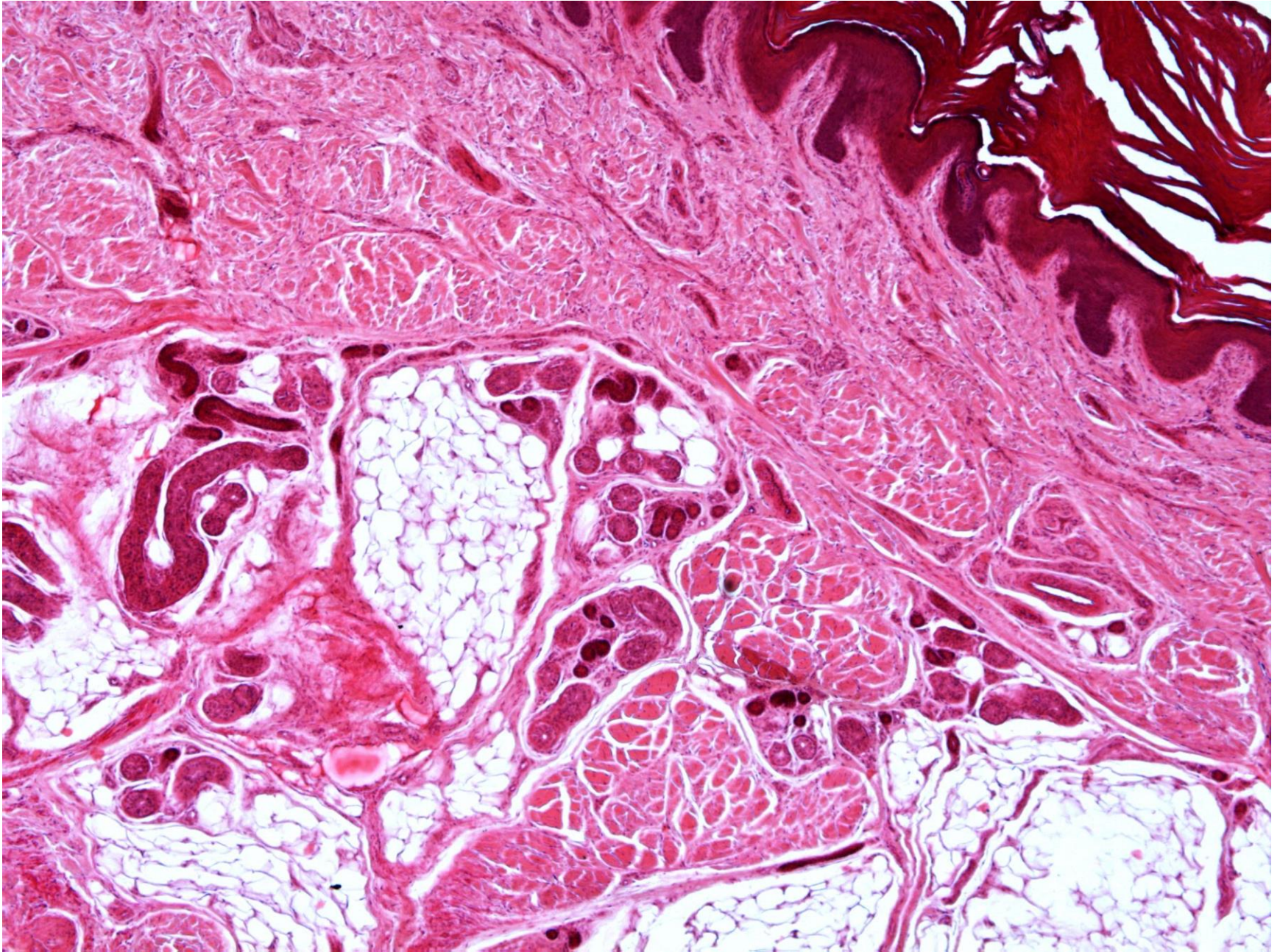

Gll. sudoriferae apocrinae

- stočené tubulózní nebo tuboalveolární žlázy vázané výlučně na vlasové folikuly, aromatické
- pouze v některých místech
- sekreční oddíl
 - žlázy jsou větší, jsou uloženy hlouběji, značně rozšířené lumen, různá výška epitelu
 - sekreční buňky, myoepitelové buňky, bazální membrána
- vývodní část
 - 2-vrstevný kubický epitel
 - ústí do vlasového folikulu těsně nad vývodem mazové žlázy

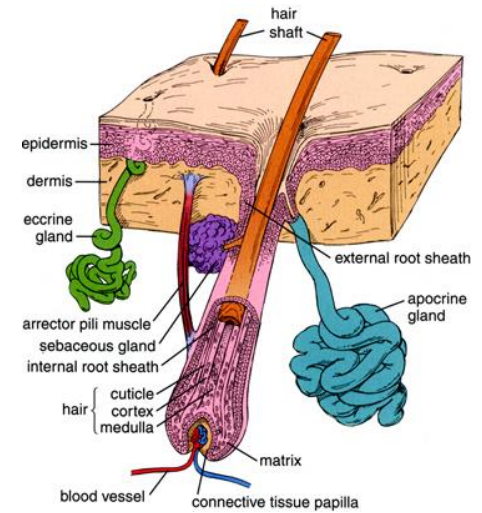

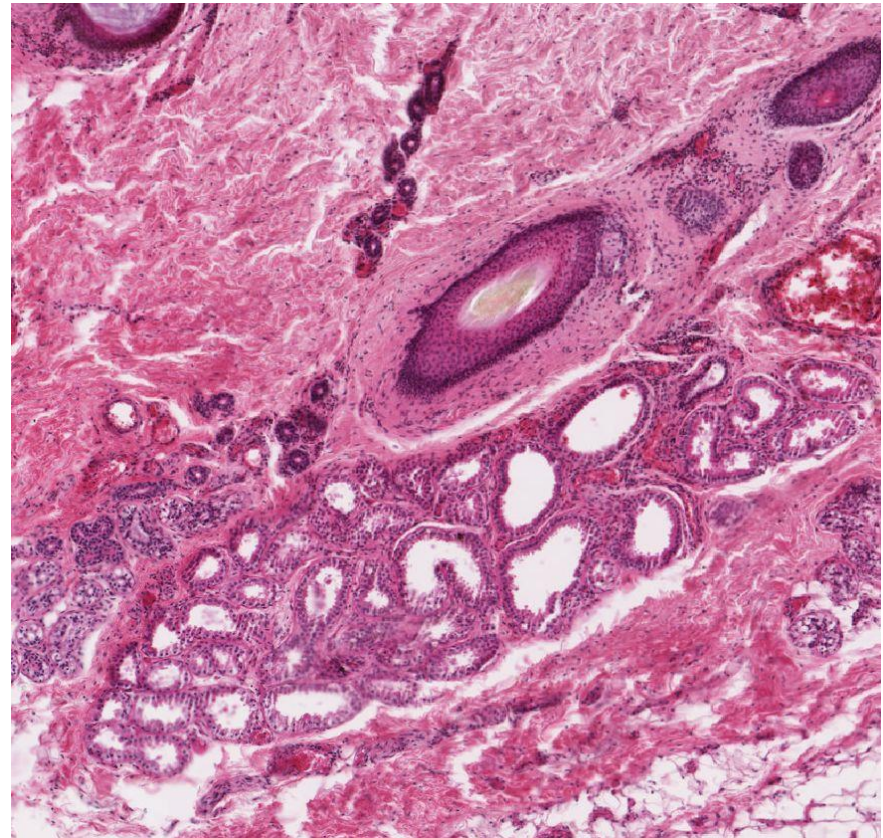

Gll. sudoriferae apocrinae

- axila, dvorec prsní bradavky (Montgomeryho žlázy), labia majora, perineum, žlázy cirkumanální, vestibulum nasi (*vibrissae*), oční víčka (řasy – Mollovy žlázy), zevní zvukovod (*tragi*)
- kdy začínají pracovat?
 - jsou ovlivňovány pohlavními hormony, vyvíjejí se v pubertě
- produkt?
 - viskózní sekret bohatý na proteiny, i steroidy (typické aroma až po rozkladu bakteriemi na povrchu kůže)



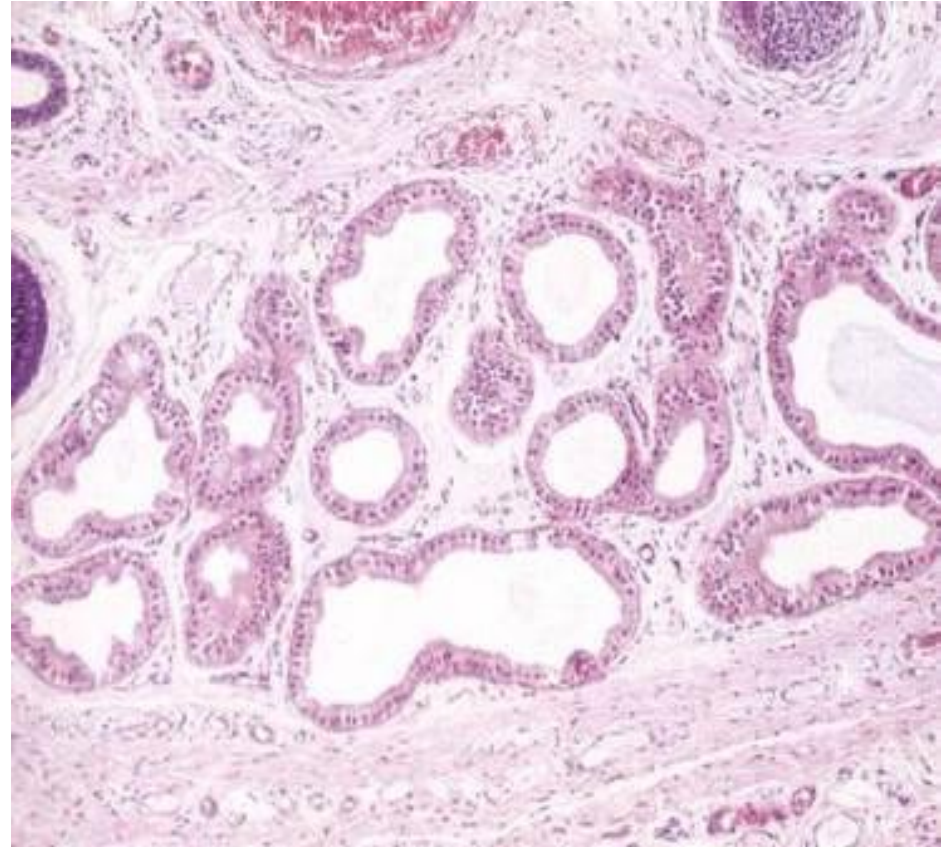

Kůže z axily



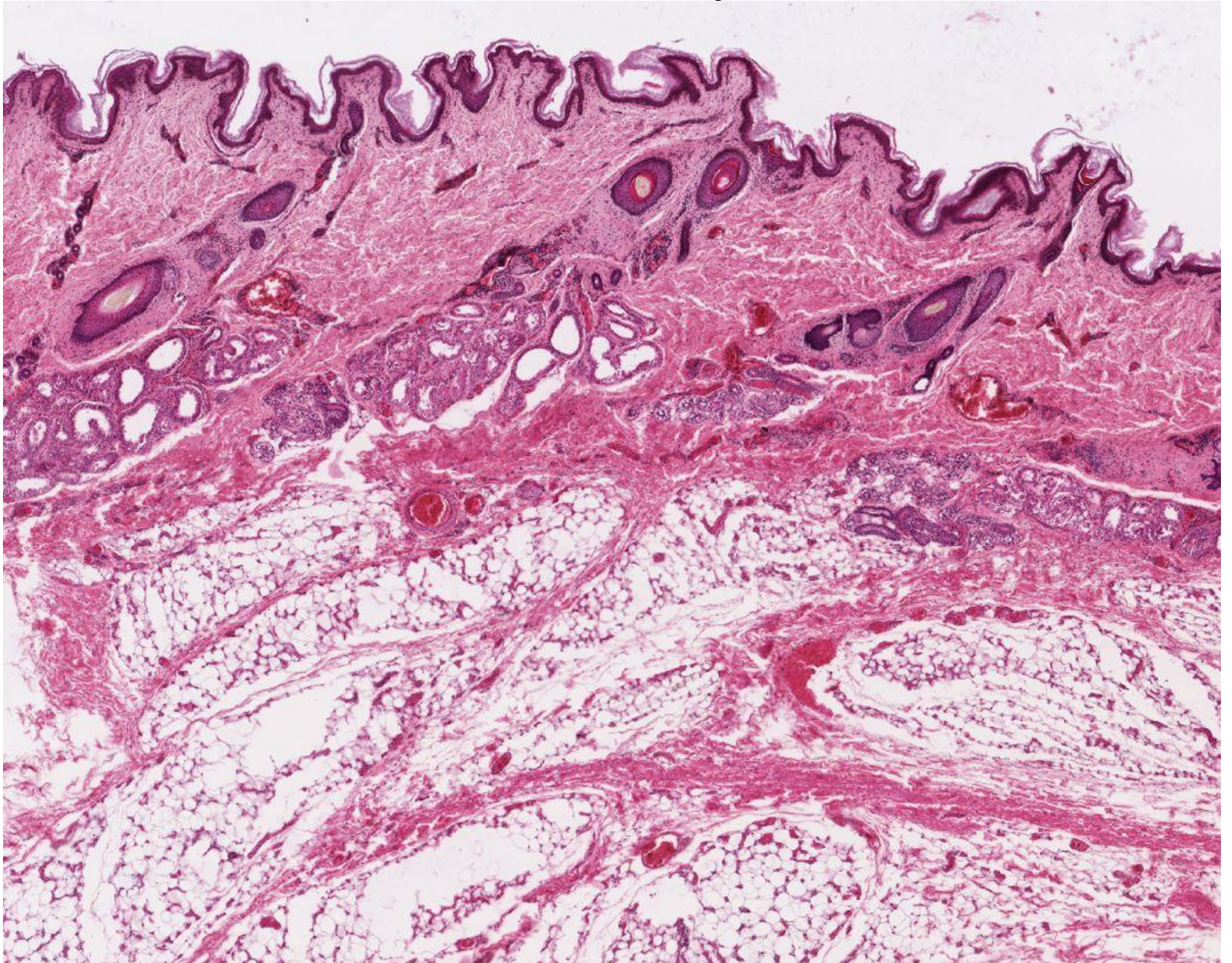

Vlasy, chlupy

- ***Scapus a radix pili***

- medulla
- cortex
- cuticula pili



- ***Folliculus pili***

- **vnitřní epitelová pochva**

- cuticula vaginalis
- Huxleyova vrstva
- Henleova vrstva

- **zevní epitelová pochva /epidermis/**

- **vazivová pochva**

- lamina vitrea /zesílená basální lamina/
- vnitřní cirkulární, zevní - longitudinální

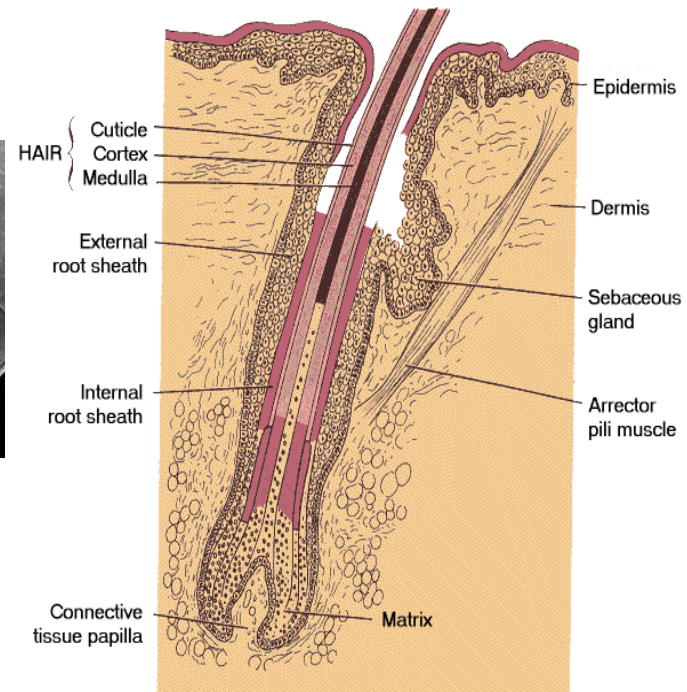

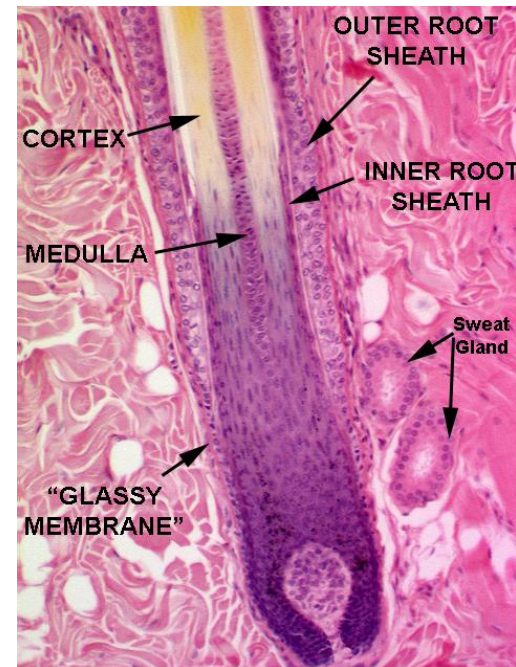

Vlasy, chlupy (capilli, pili)





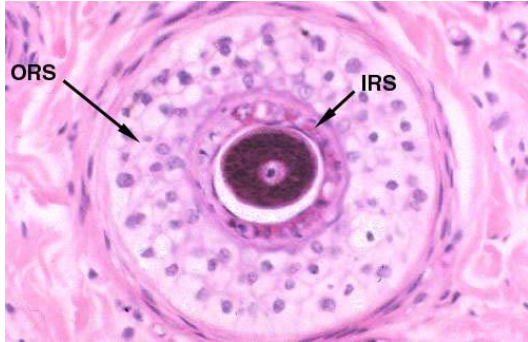

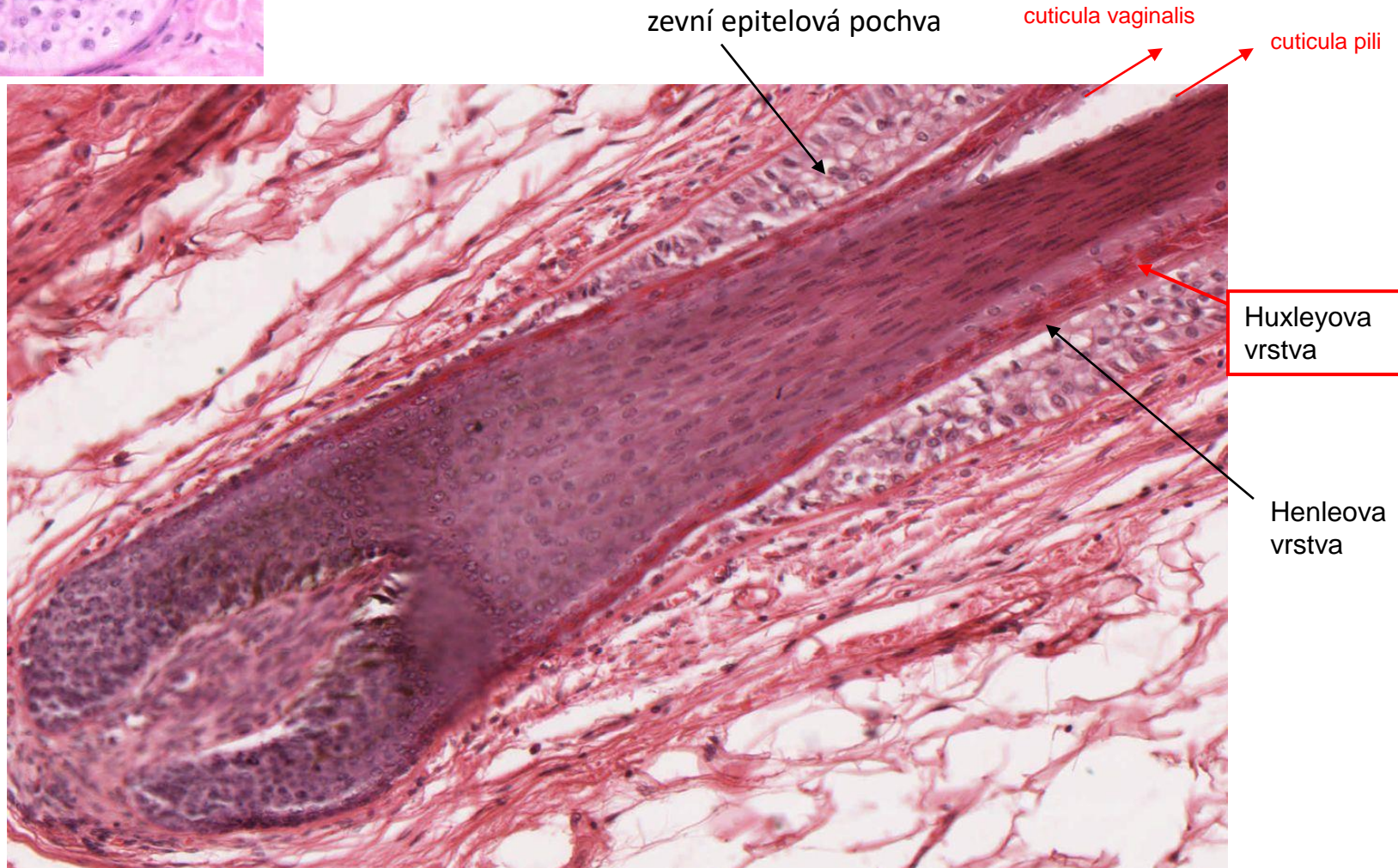

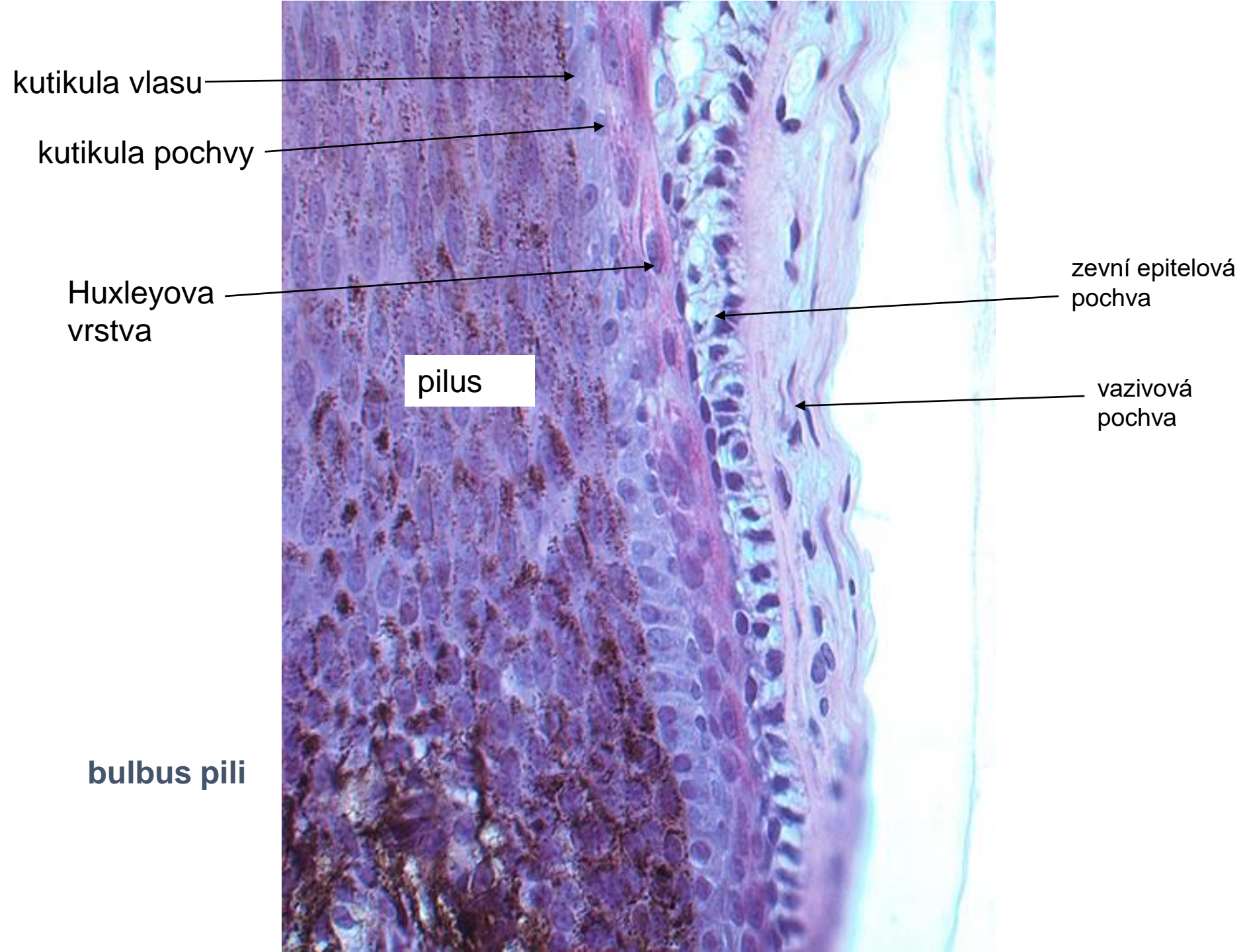

Růst vlasu

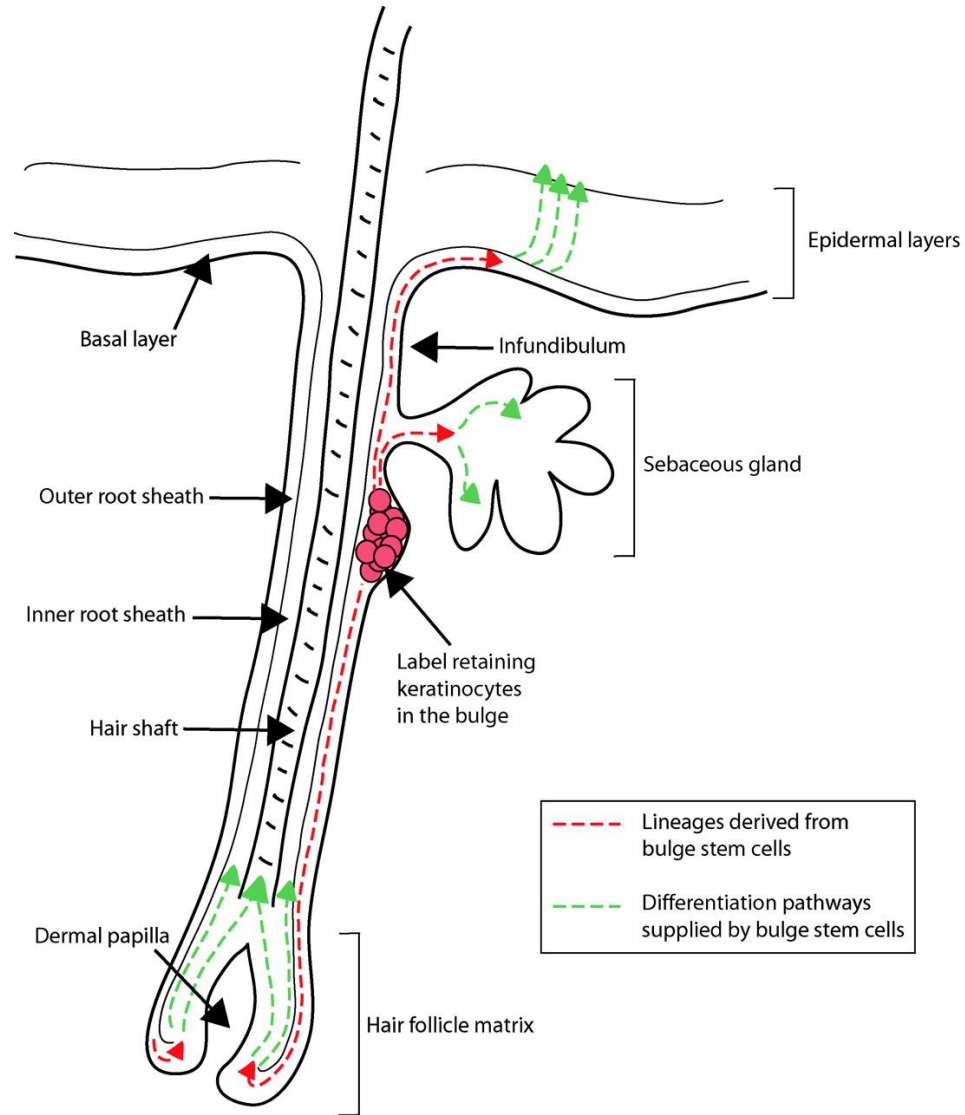

Vlasový folikul - cyklus

Stages of Hair Growth

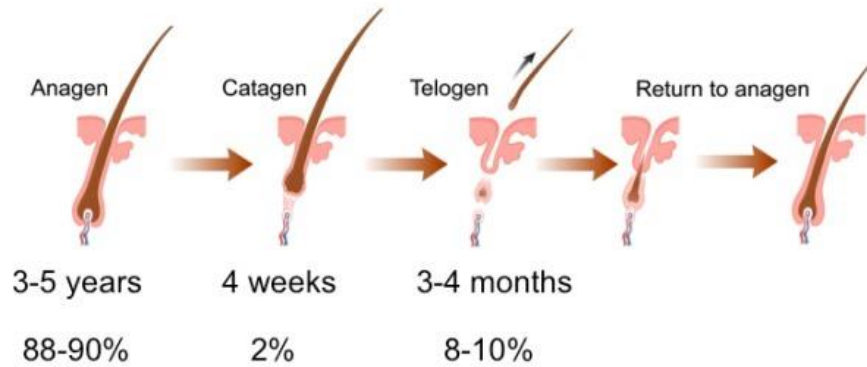

- anagen – aktivní růst
- catagen
- telogen

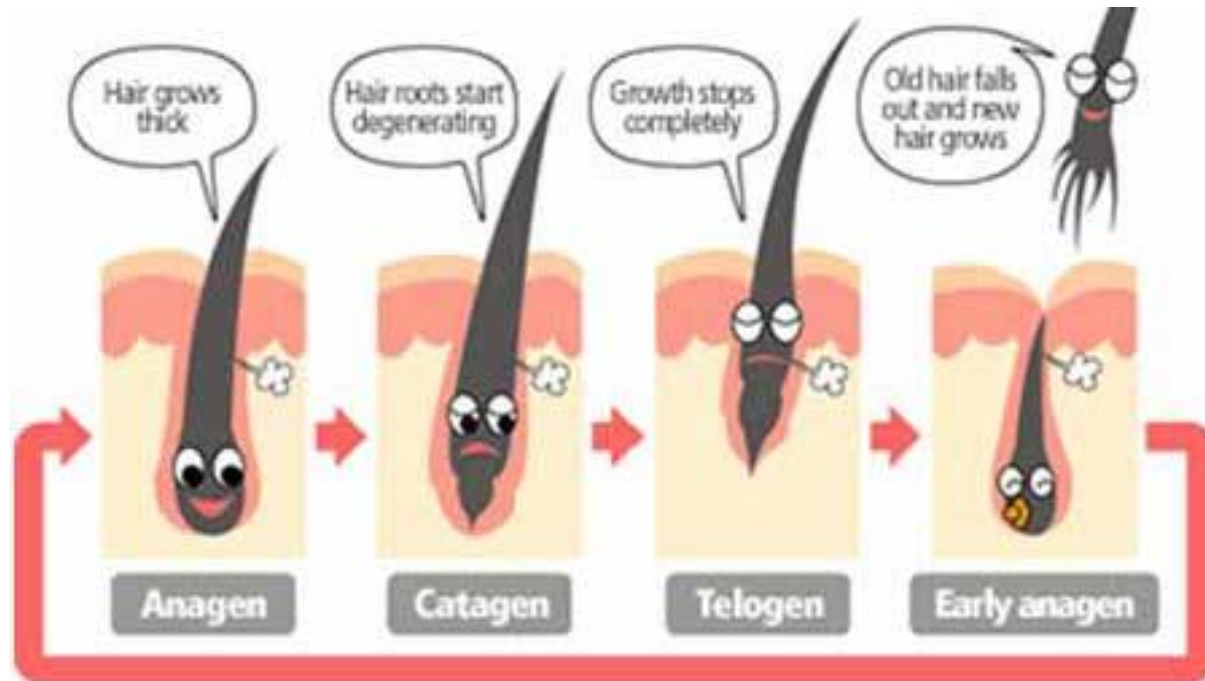

Nehet

- **nehtová ploténka**
 - odpovídá stratum corneum
- **nehtové lůžko**
 - epitelové : stratum germinativum unguis
 - proximální úsek: **radix** – silnější, intenzivní mitotická aktivita buněk
 - vazivové : corium /papily – kapiláry – růžové zbarvení/



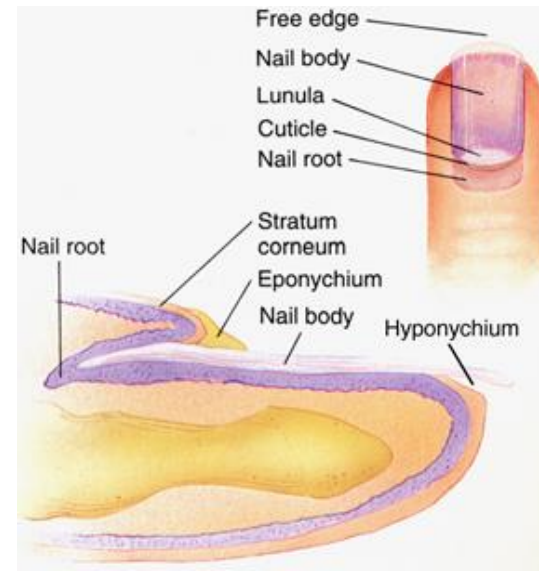

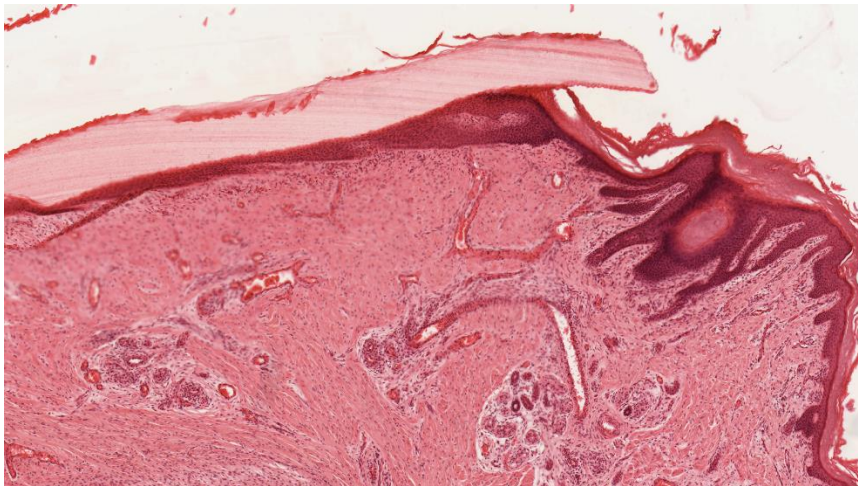

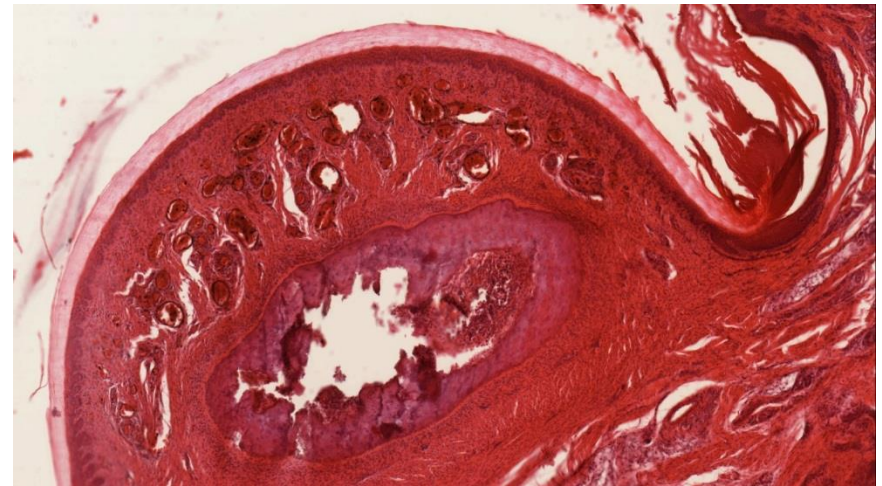

Mléčná žláza (*glandula mammae*)



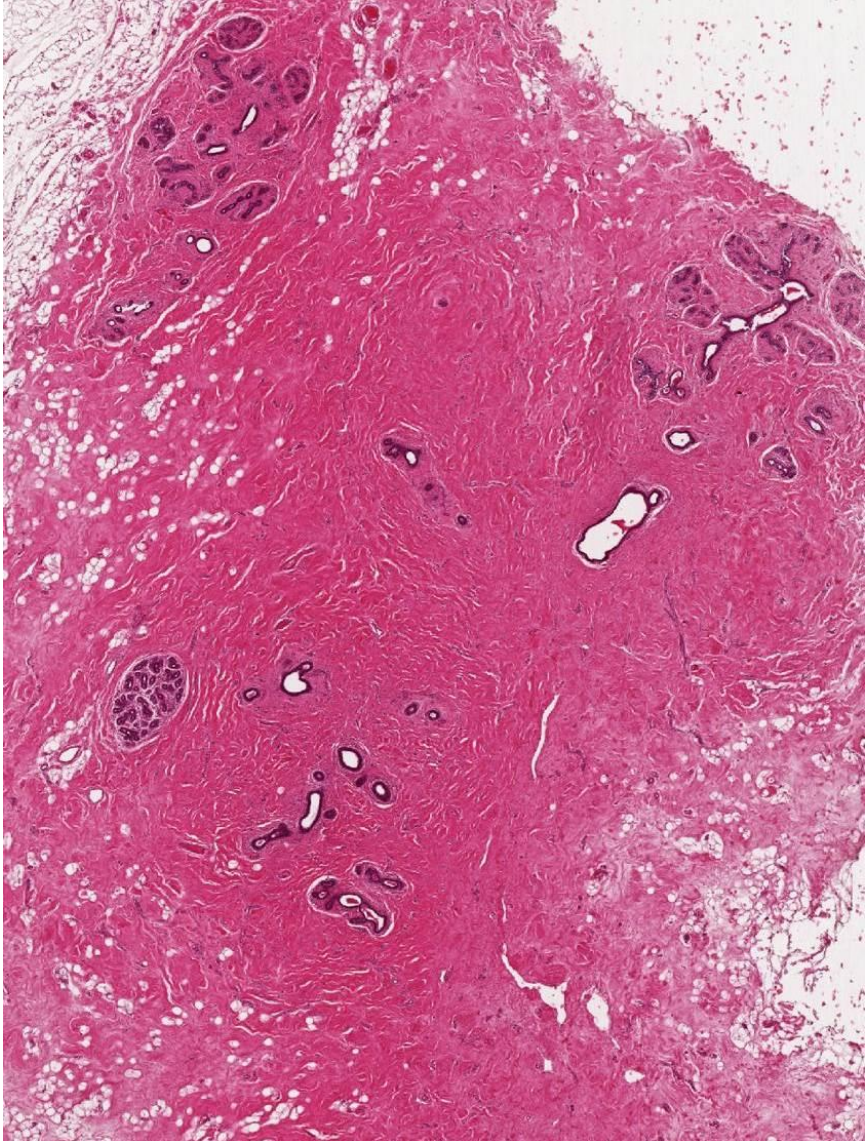

- modifikovaná apokrinní tuboalveolární potní žláza,
- **15-25** žlázových laloků, spolu s vazivem tvoří corpus mammae,
- další složka prsu – tuková tkáň



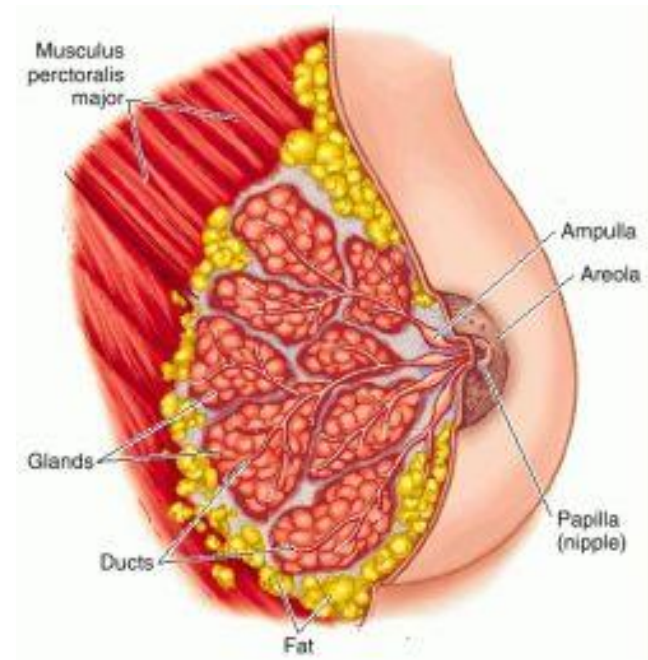

Vývoj mléčné žlázy



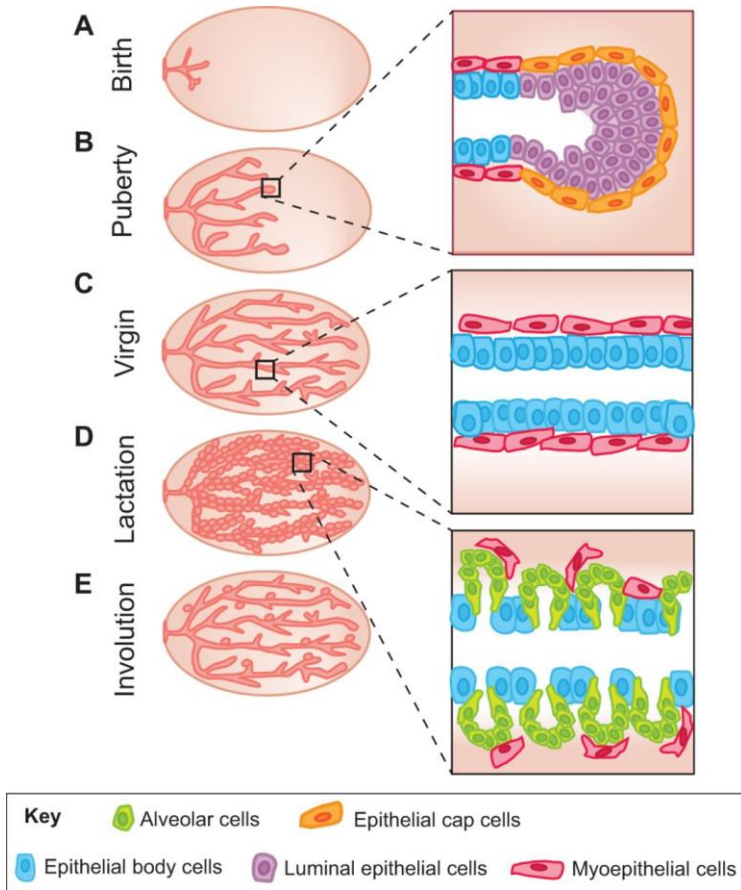

2015, Inman JL et al.



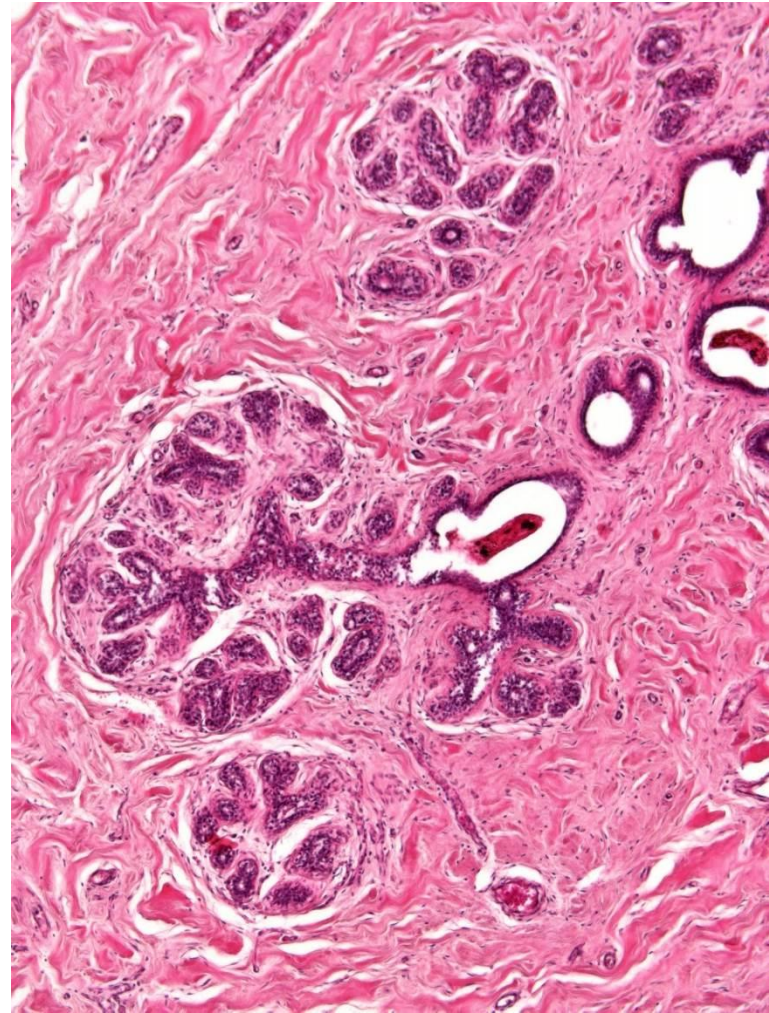

Mamma non lactans

Mamma lactans

- **sekreční oddíly (sekreční alveoly)**
 - *bazální membrána*
 - *1 vrstva myoepitelových buněk*
 - *žlázový epitel – kubický*
 - sekrece mléčných proteinů - merokrinní
 - sekrece lipidů - apokrinní
- **vývody**
 - malé – kubické, cylindrické buňky
 - *ductus lactiferi* (2-vrstevný cylindrický epitel): 2-4 cm
 - *sinus lactiferi* (vrstevnatý dlaždicový epitel)

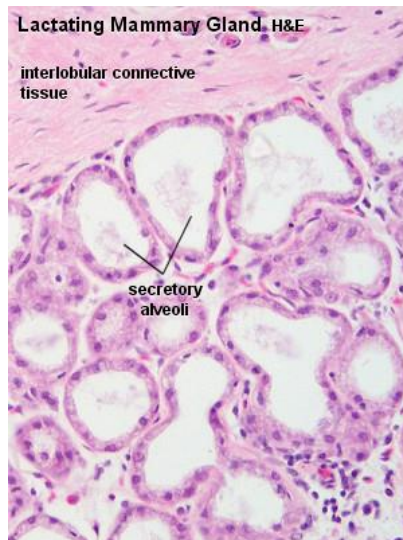

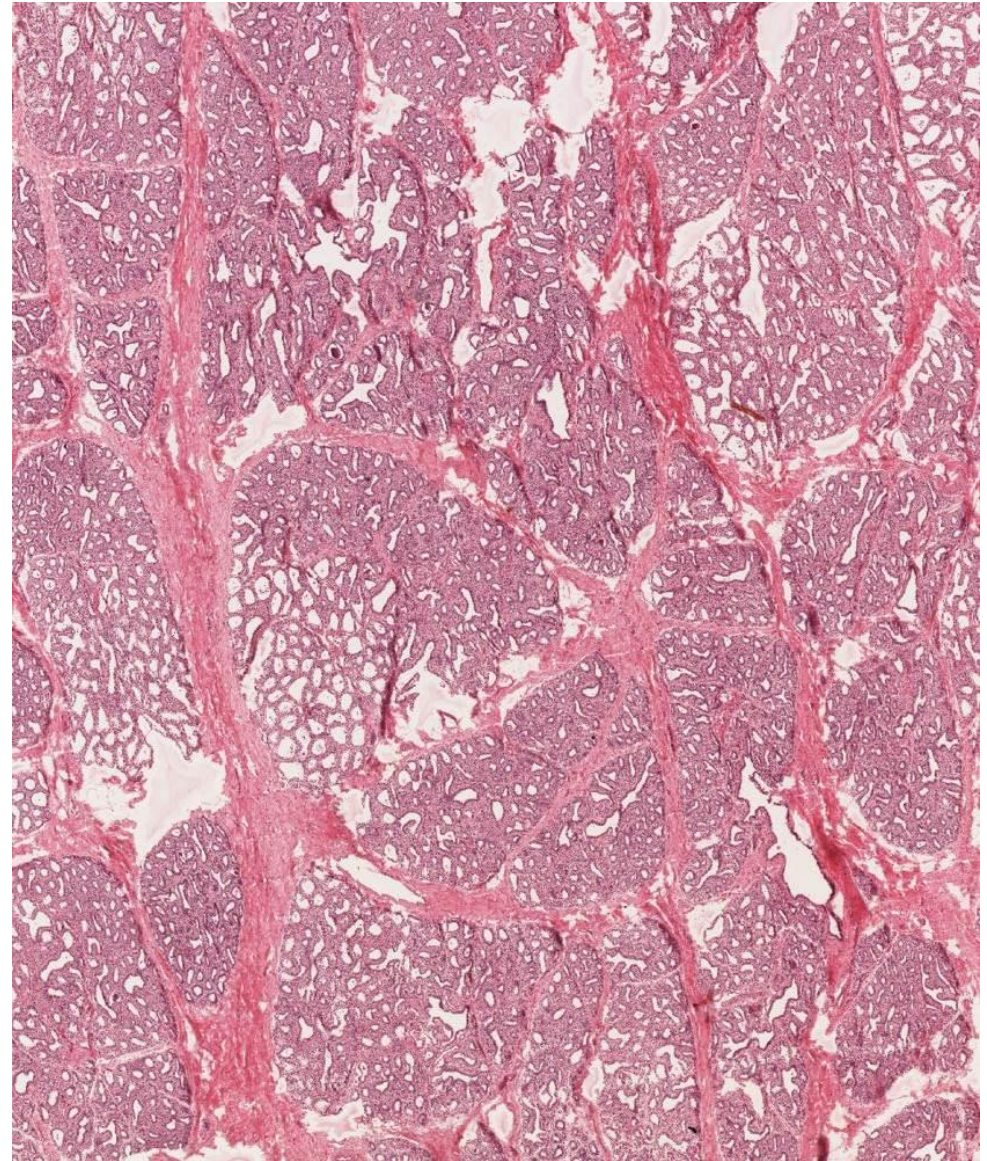

vazivo silně redukováno na jednotlivá septa oddělující laloky a lalůčky

Senzitivní nervová zakončení v kůži, senzitivní tělíska



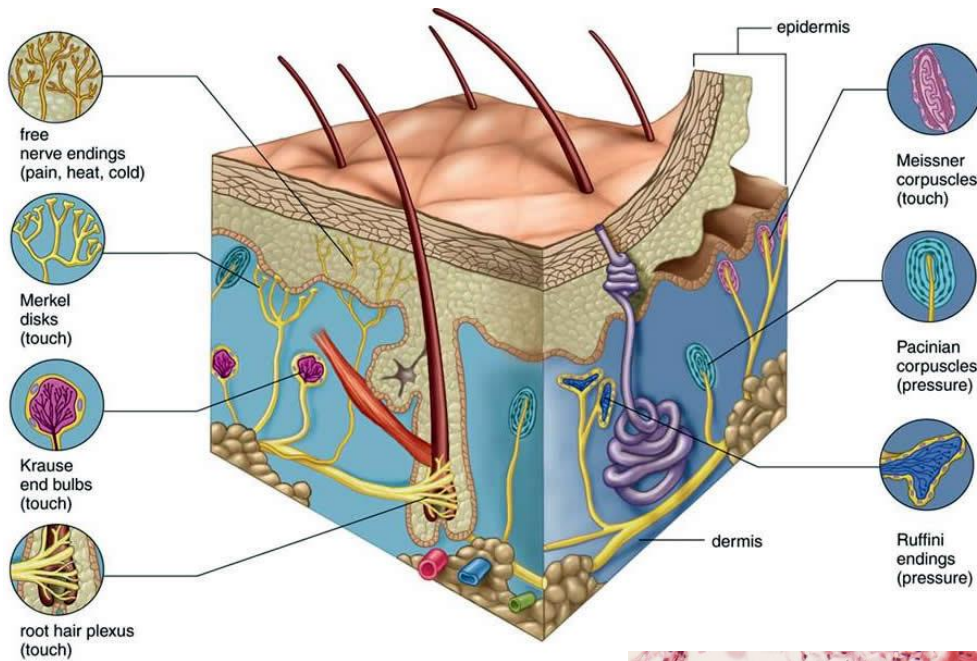

Vaterova-Pacciniho tělíska



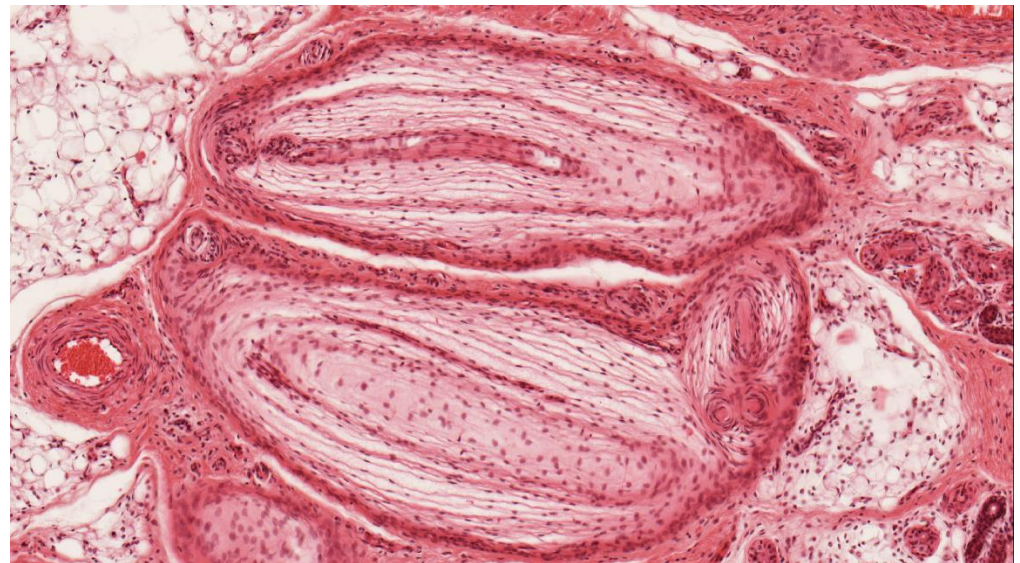

Děkuji Vám za pozornost.

Otázky a komentáře na: jdumkova&med.muni.cz