

Muskuloskeletální nádory

Janíček, P, Pazourek L.,
Ondrůšek Š., Rozkydal, Z.

Klasifikace

Benigní

Maligní

Nádorům podobné afekce

Metastázy

Vznikají z mesenchymu

Většinou jsou benigní

Maligní nádory tvoří 1-2 %
ze všech maligních nádorů

Kostní nádory
Nádory měkkých tkání

Příznaky

- Bolest
- Zduření
- Porucha funkce
- Patologická fraktura
- Celkové příznaky

Diagnostika

Anamnéza, subj. obtíže a klinické vyšetření

Neinvazivní metody:

- RTG
- MRI, CT, PET
- Celotělová scintigrafie skeletu Tc
- RTG / CT plic
- Ultrasonografie, ultrasonografie břicha

Invazivní metody: Probatorní excize
 Probatorní punkce

Další vyšetřovací metody

CT angiografie
punkce kostní dřeně, mamografie

Laboratorní vyšetření
– např. PSA, ELFO bílkovin
Bence-Jonesova bílk.,..., genetické vyšetření etc.

RTG známky maligního nádoru kosti

- agresivní léze bez ostrých okrajů
- periostální reakce
- skvrnitý charakter
- rozrušení kortikalis
- nepravidelnosti na endostální straně

Neohraničenost nádoru



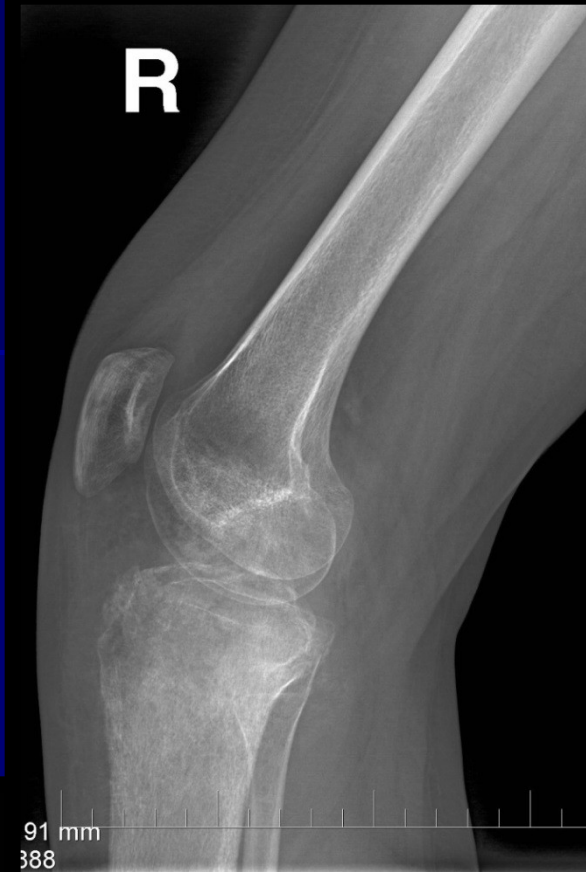

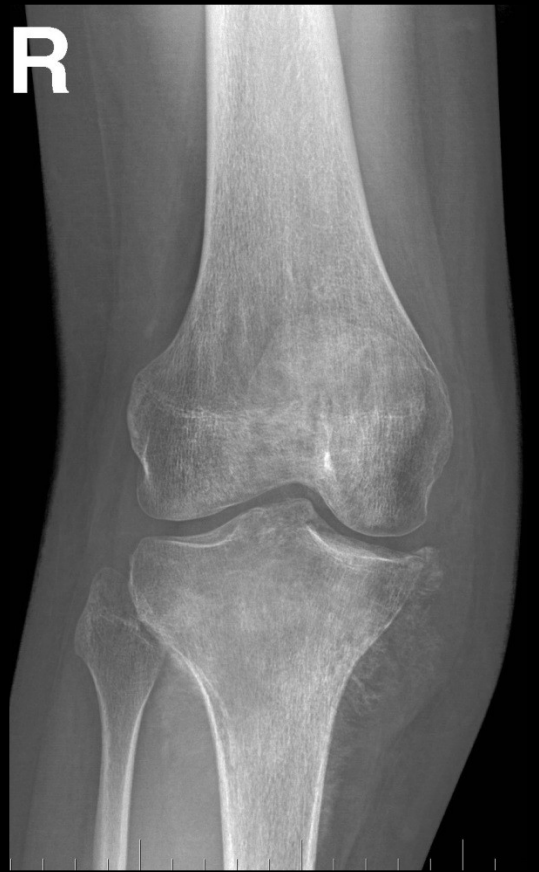

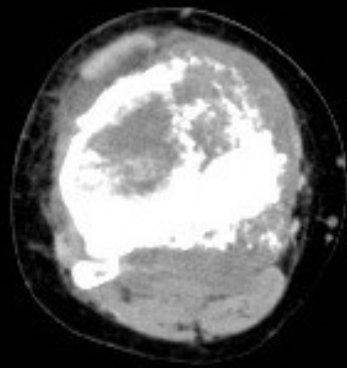

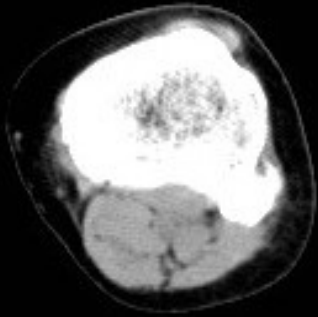

Periostální reakce charakteru spikul (spikes)

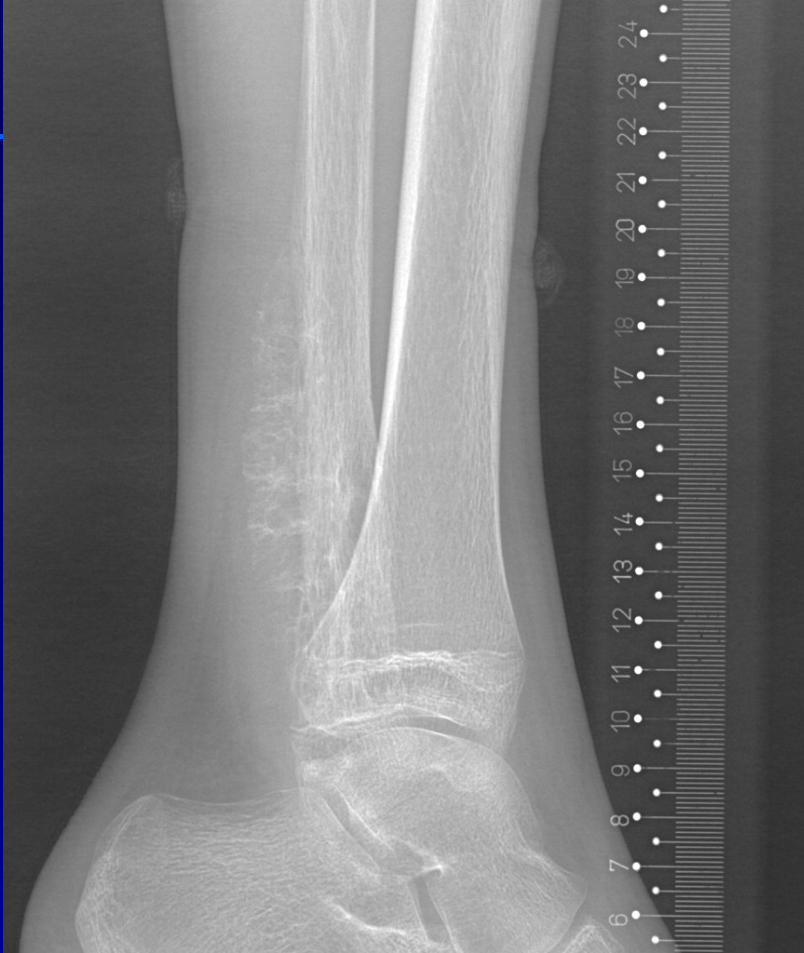

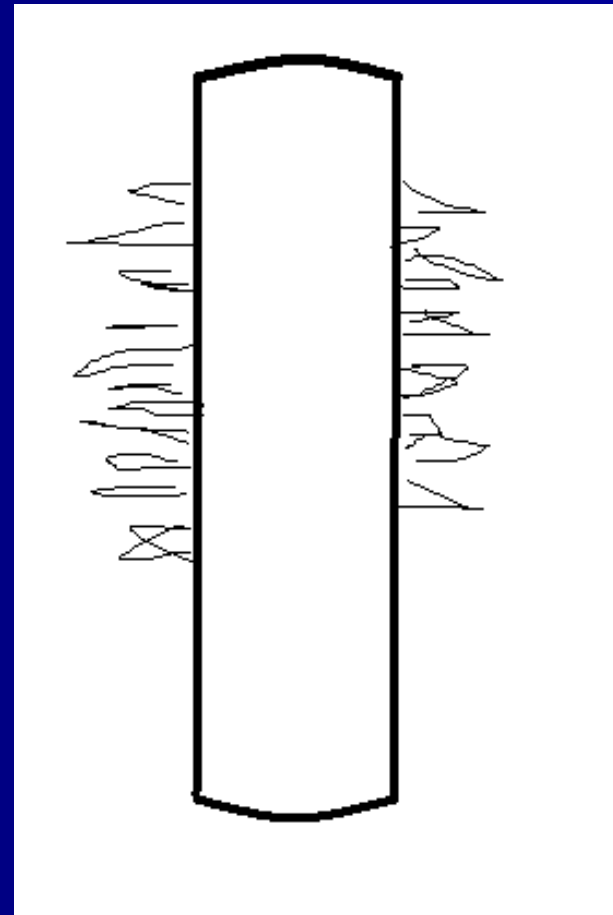

Periostální reakce charakteru Codmanova trojúhelníku (Codman's triangle)



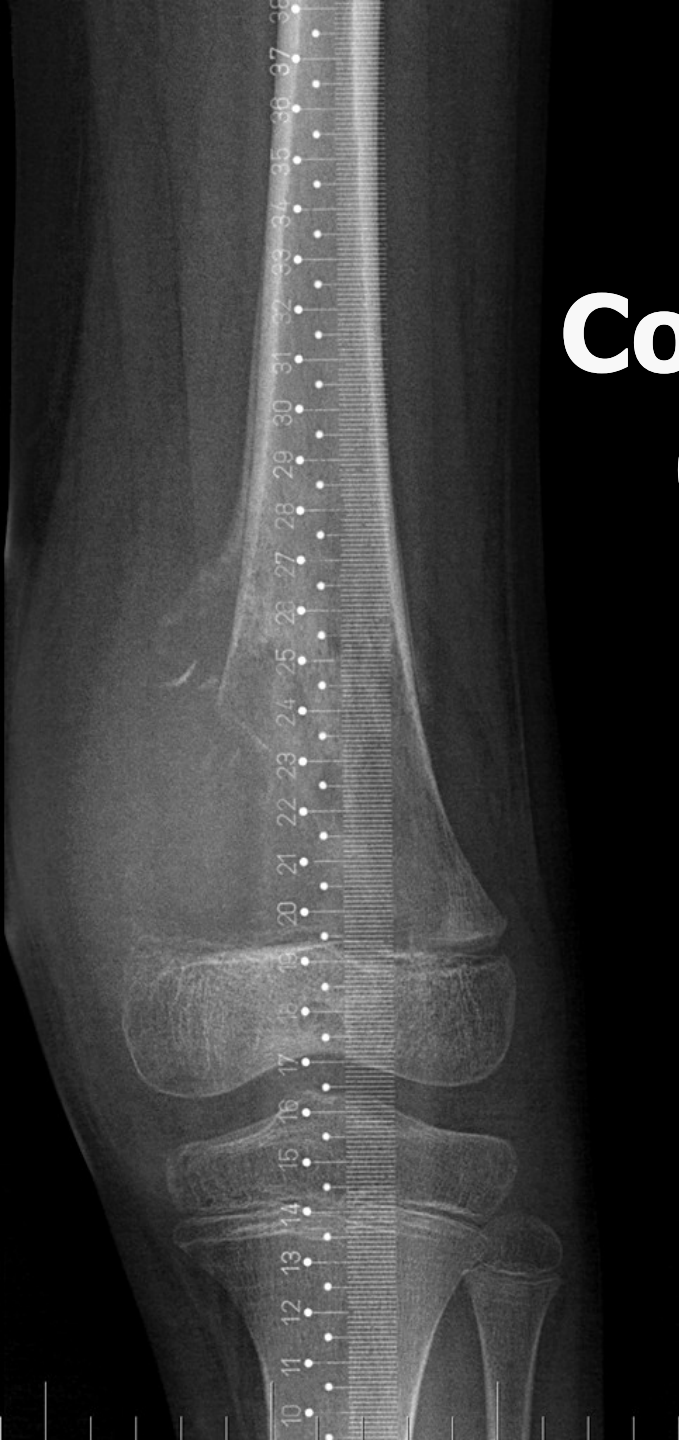

R

Periostóza lamelární (onion-like)





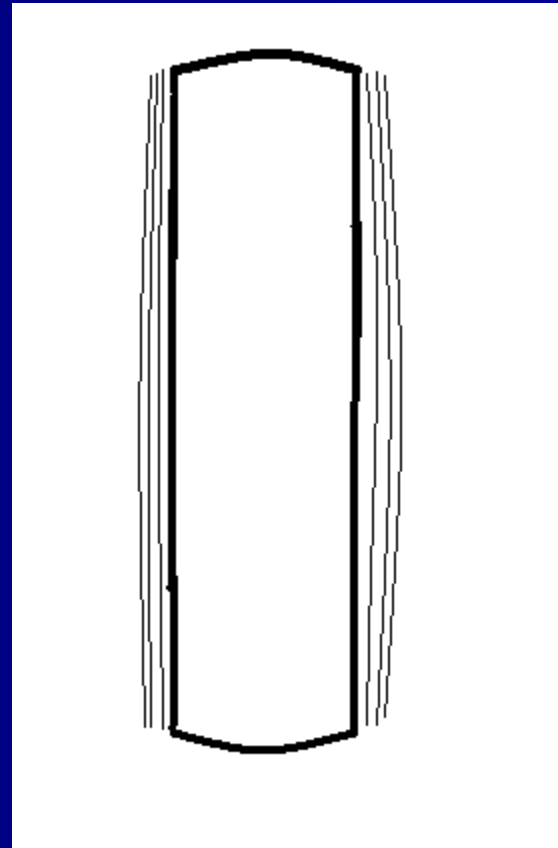

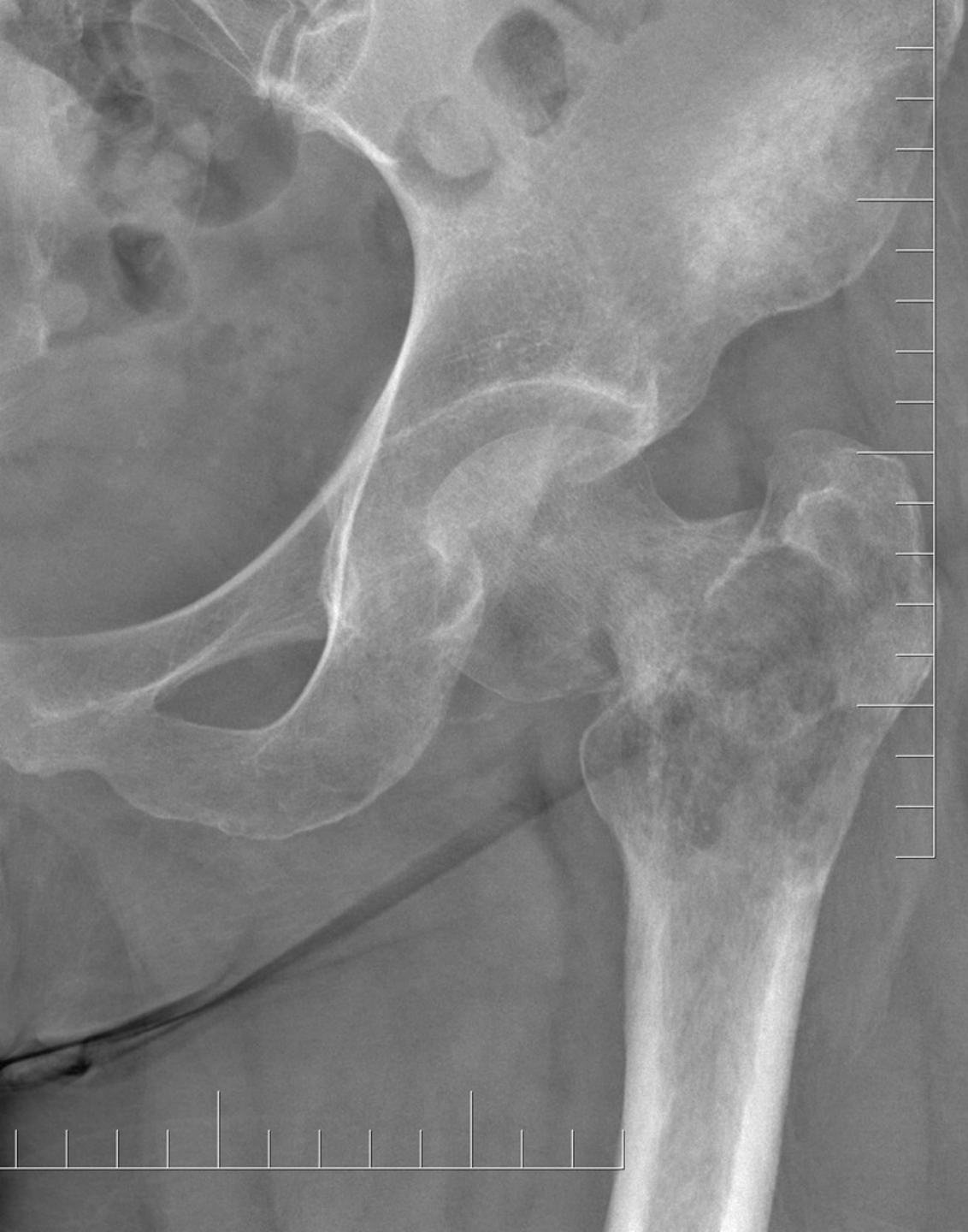

**Skvrnitý
charakter
kosti**



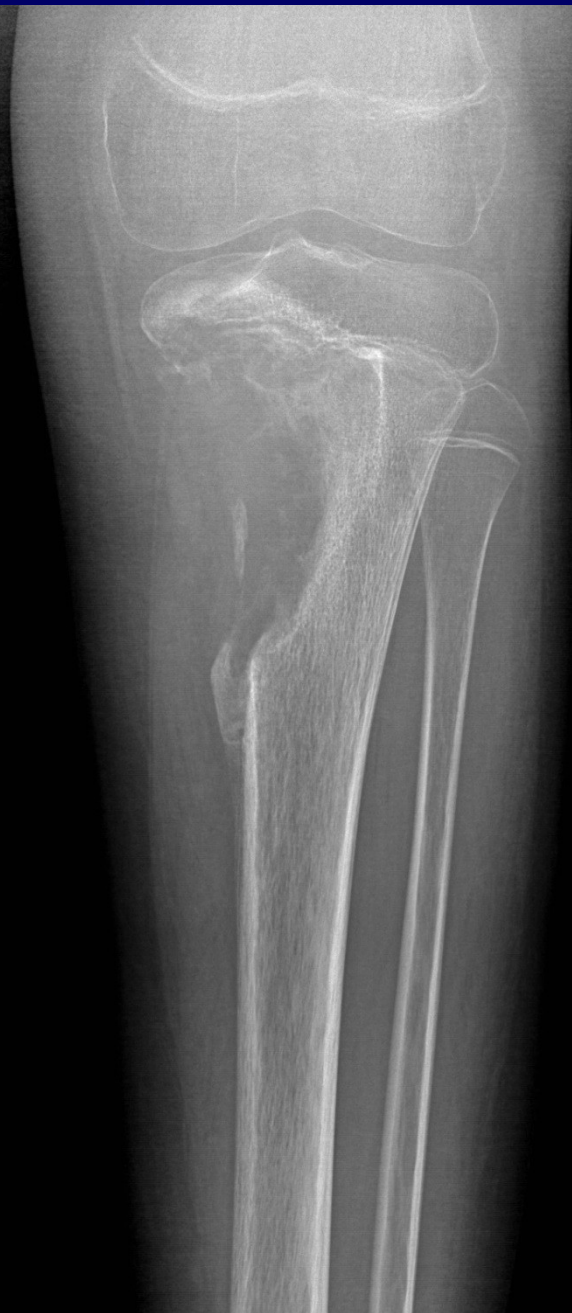

Rozrušení kortikalis kosti



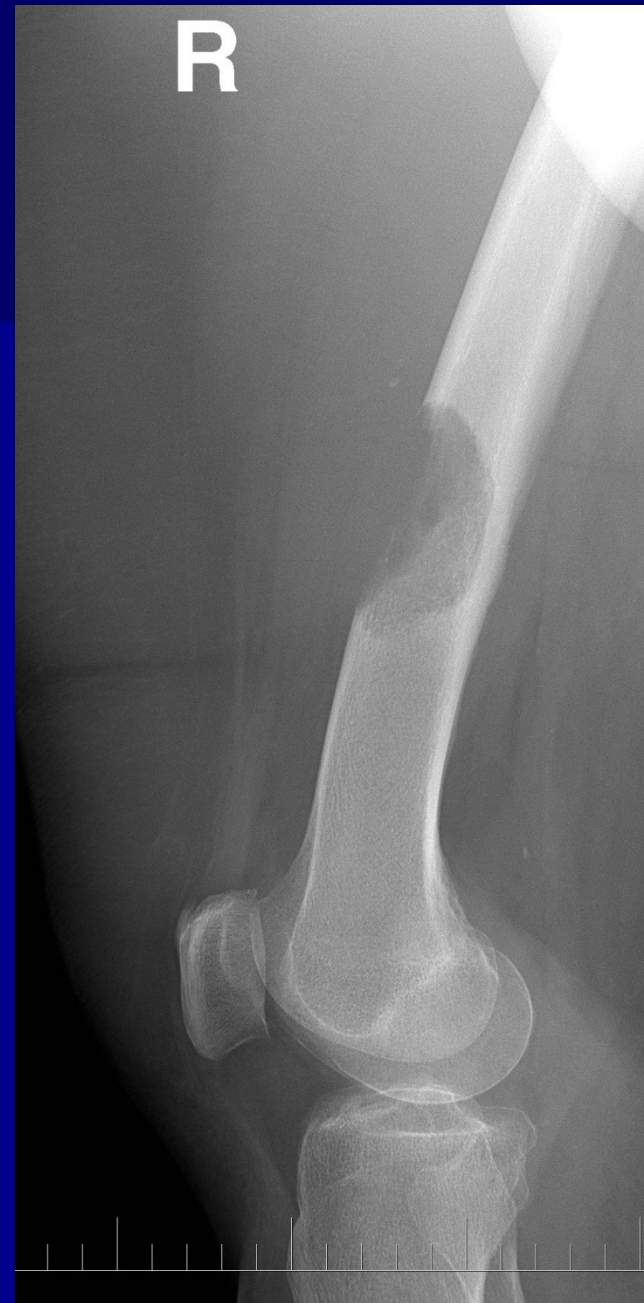

Nepravidelnosti na endostální straně



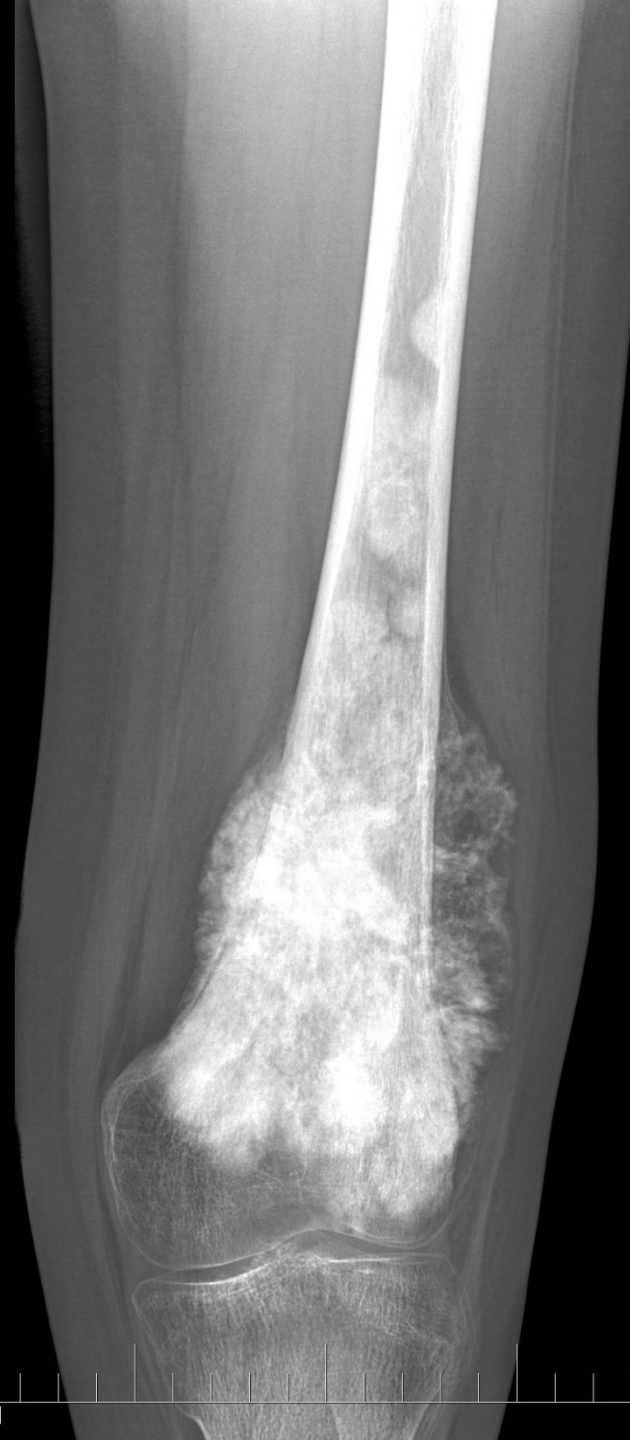

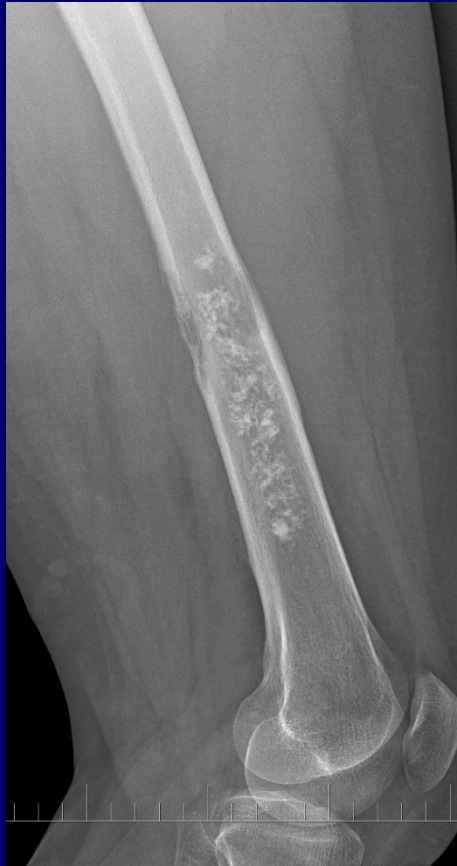

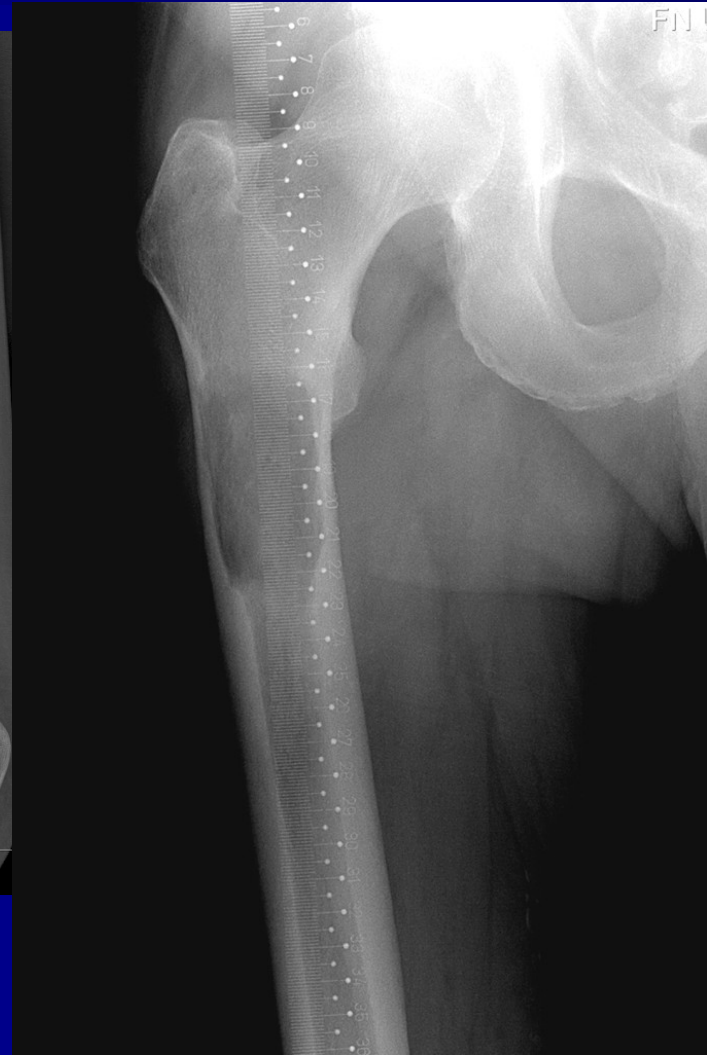

Biopsie = odběr vzorku k histologickému vyšetření

- Probatorní punkce – menší invazivita, menší výtěžnost
- Probatorní excize - větší vzorek větší výtěžnost
- Histologická diagnostika – nutná zkušenost patologa
- Biopsie – na specializovaném pracovišti s ohledem na: definitivní operační výkon zkušenost patologa

Klasifikace nádorů obecně

TNM

T rozsah, velikost a uložení primárního nádoru

N metastázy v lymfatických uzlinách

M vzdálené metastázy

TNM klasifikace obecně

T0 bez známek primárního nádoru
T1-4 zvětšující se velikost a místní rozsah
primárního nádoru

NX regionální mízní uzliny nelze hodnotit
N1,2,3 zvětšující se regionální mízní uzliny

MX vzdálené metastázy nelze hodnotit
M0 bez vzdálených metastát
M1 vzdálené metastázy

Histopatologický grade - obecně

G0 benigní nádor

G1 dobře diferencovaný nádor

G2 středně diferencovaný nádor

G3 nízce diferencovaný nádor

Lokální nálezy T

T0 tumor je uložen v kapsule

T1 intrakompartmentální
extrakapsulární šíření
výskyt satelitů v reaktivní
zóně

T2 extrakompartmentální růst



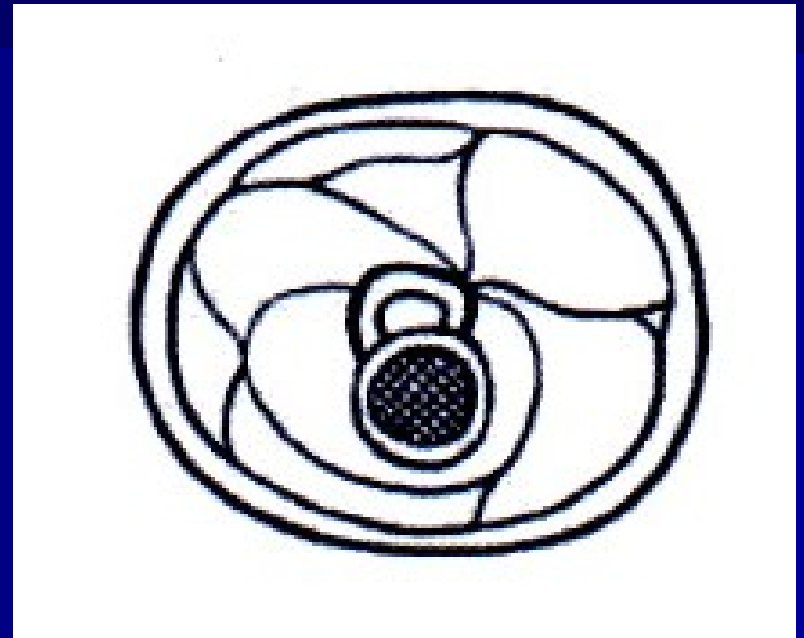

Přerůstání hranic kompartmentu
Extrakompartmentální růst



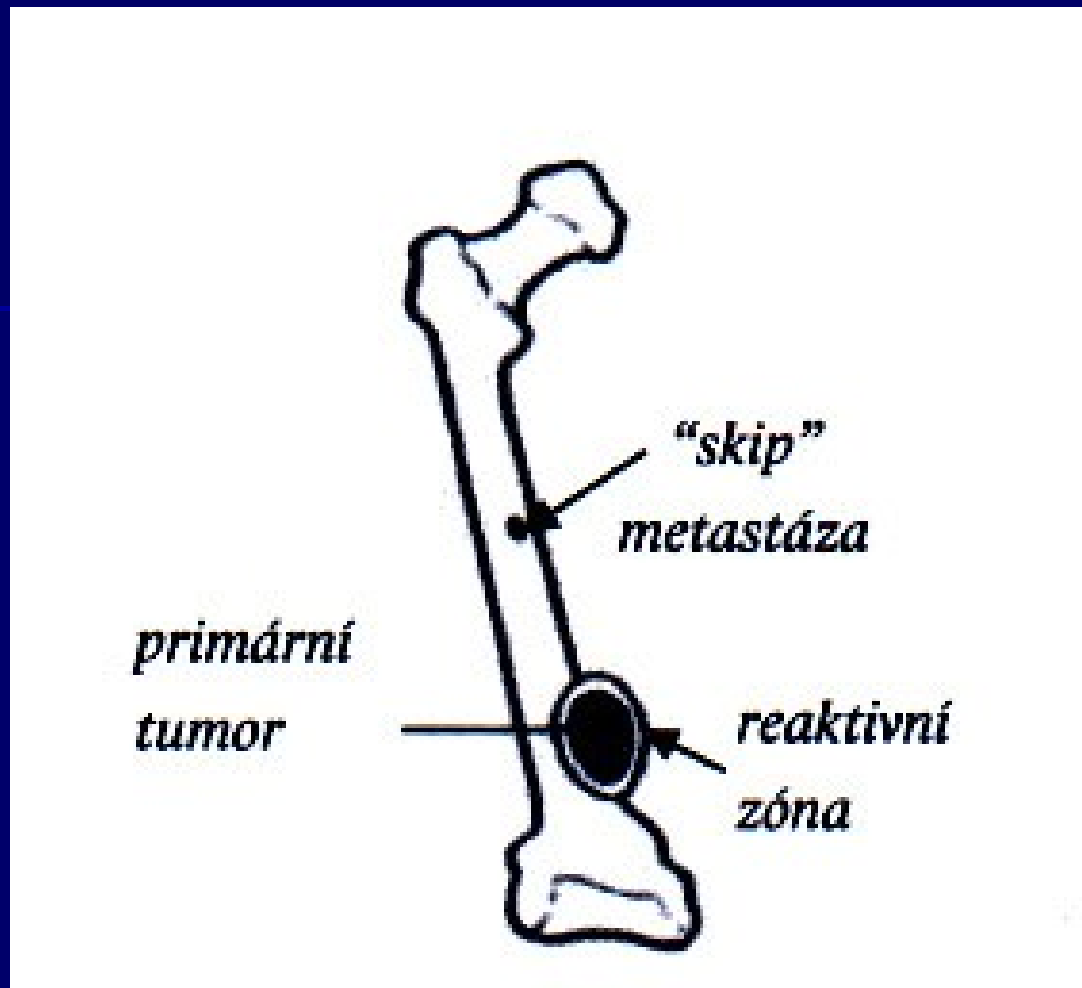

Reaktivní zóna- satelitní metastázy

Metastázy

M0 nejsou přítomny
M1 jsou přítomny

do regionálních lymfatických uzlin
vzdálené metastázy – plíce, skelet, játra, CNS

Staging muskuloskeletálních nádorů (Enneking)

- **Stupeň (G, grade)** - biologická agresivita
- **Lokální nález (T, tumor)**
- **Metastázy (M, regionální či vzdálené)**

Stadium- klasifikace dle Ennekinga

- **GI. stadium Low grade**

A Intracompartmental	G1	T1	M0
-----------------------------	----	----	----

B Extracompartmental	G1	T2	M0
-----------------------------	----	----	----

- **GII. stadium High grade**

A Intracompartmental	G2	T1	M0
-----------------------------	----	----	----

B Extracompartmental	G2	T2	M0
-----------------------------	----	----	----

- **GIII. stadium metastatic**

A Intracompartmental	G1-2	T1	M1
-----------------------------	------	----	----

B Extracompartmental	G1-2	T2	M1
-----------------------------	------	----	----

Surgical staging system Enneking - léčba

I. A,B Low grade chir. léčba

II. A,B High grade chir. léčba + onkol. th.

III. léčba paliativní

Hodnocení resekčních okrajů patologem

R0 negativní

R1 mikroskopická infiltrace

R2 makroskopická infiltrace linie resekce nádorem

Tumory léčené CHT a RT

R0 operace je kurativní

R1 operace není kurativní
nutno doplnit adjuvantní RT

R2 debulking
Operace není kurativní, jen paliativní výkon
nutno doplnit RT a CHT

Cíl: onkologická radikalita - resekční okraje bez nádoru

Intrakapsuární

Marginální

Široké (2 cm do zdravé tkáně)

Radikální (kurativní)

Adekvátní resekce ?

Nad 1 mm

Nad 2 cm do zdravé tkáně-
nelze vždy dodržet



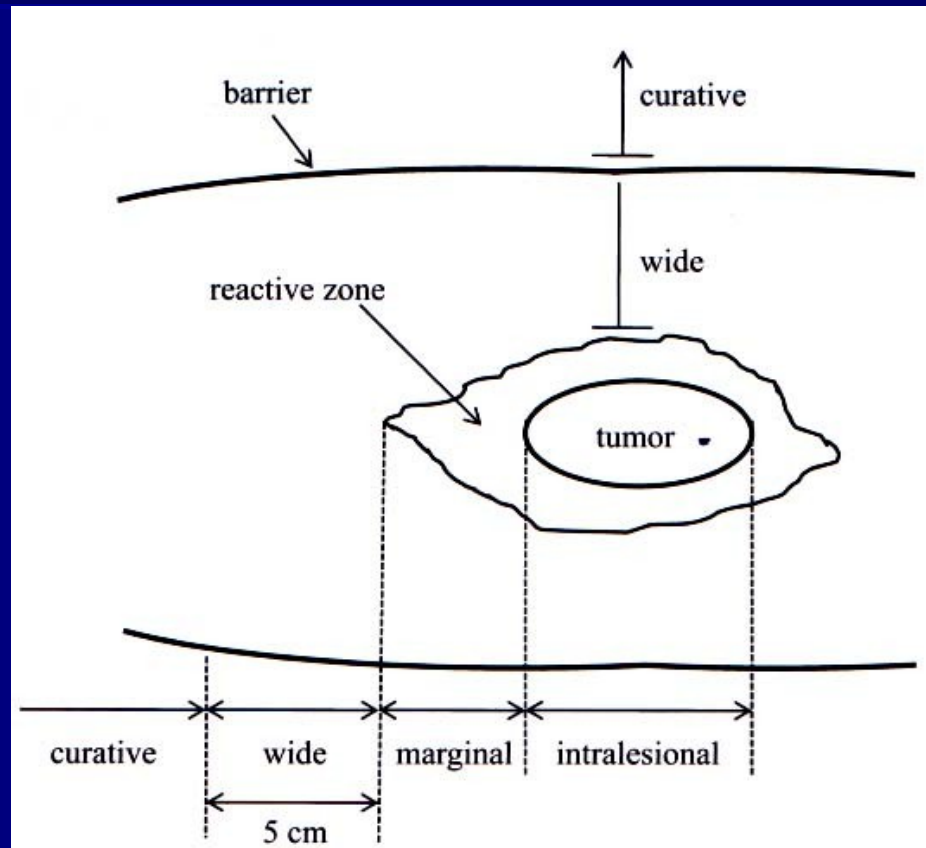

Cawaguchi schéma

Terapie - obecně

- **Lokální terapie**
 - chirurgická léčba
 - radioterapie
 - další metody (embolizace, radiofrekvenční ablace,..)
- **Systémová terapie**
 - chemoterapie
 - hormonální terapie
 - bisfosfonáty
 - biologická léčba

Chirurgické výkony dle zachování končetiny

Ablativní výkony (amputace / exartikulace)

Končetinu zachovávající výkony
limb-salvage surgery

Ablativní výkony



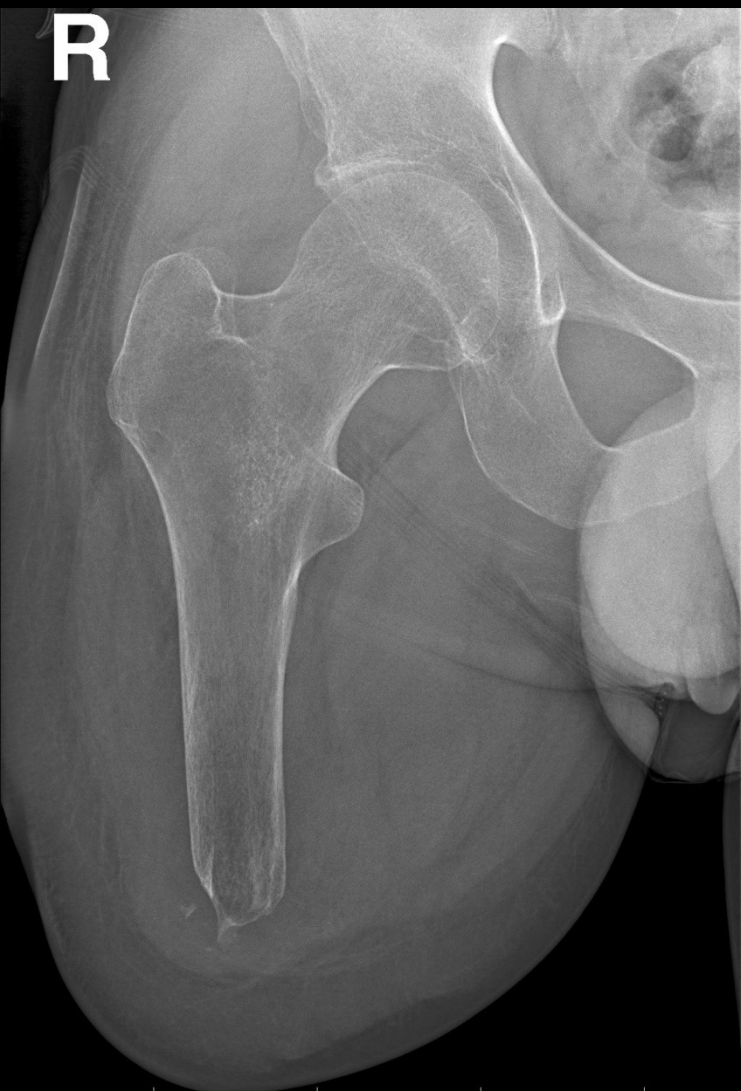

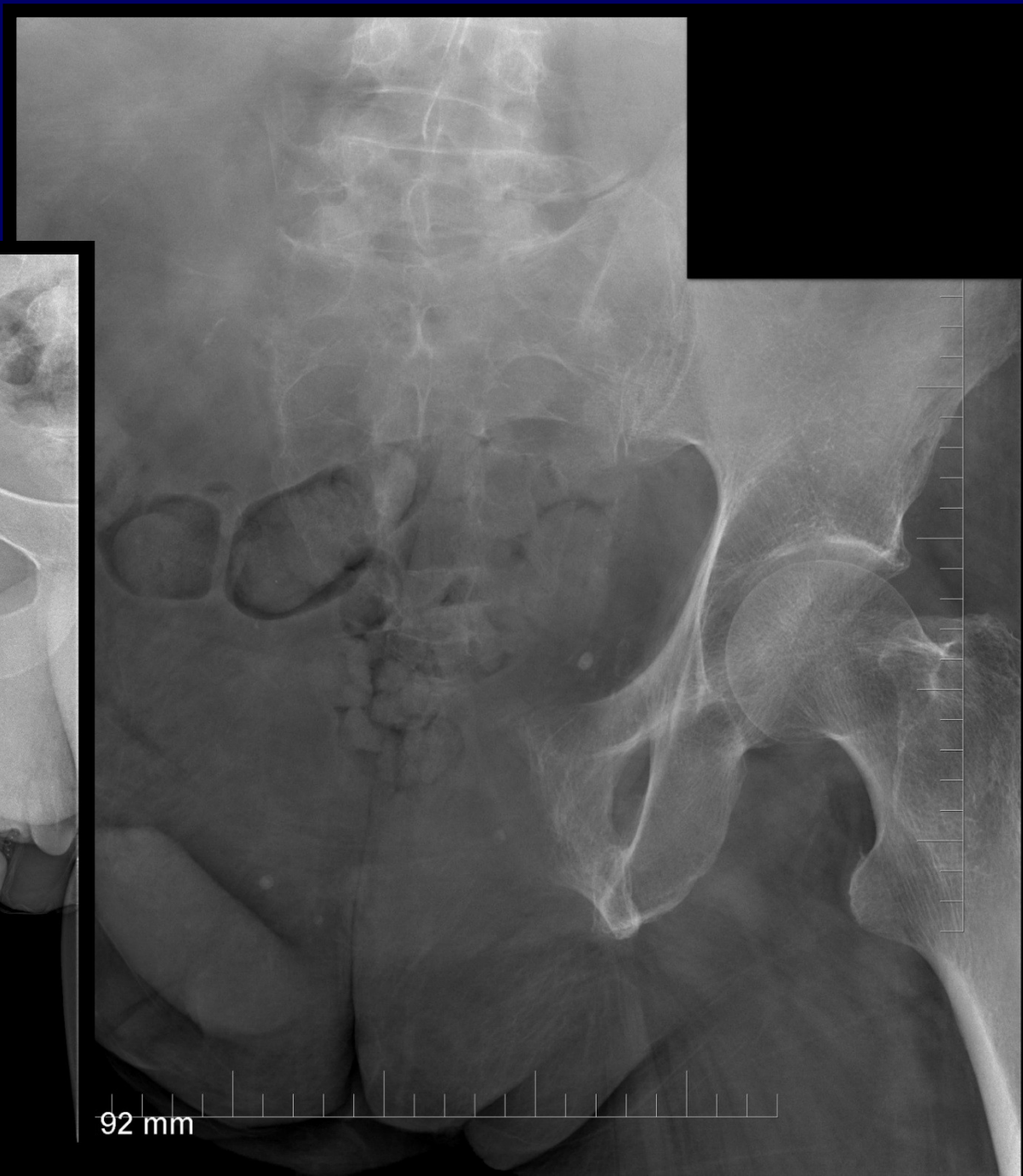

Limb-salvage surgery

- Bez náhrady
- Náhrada kostním štěpem
- Náhrada endoprotézou

Resekce bez náhrady se zachováním končetiny



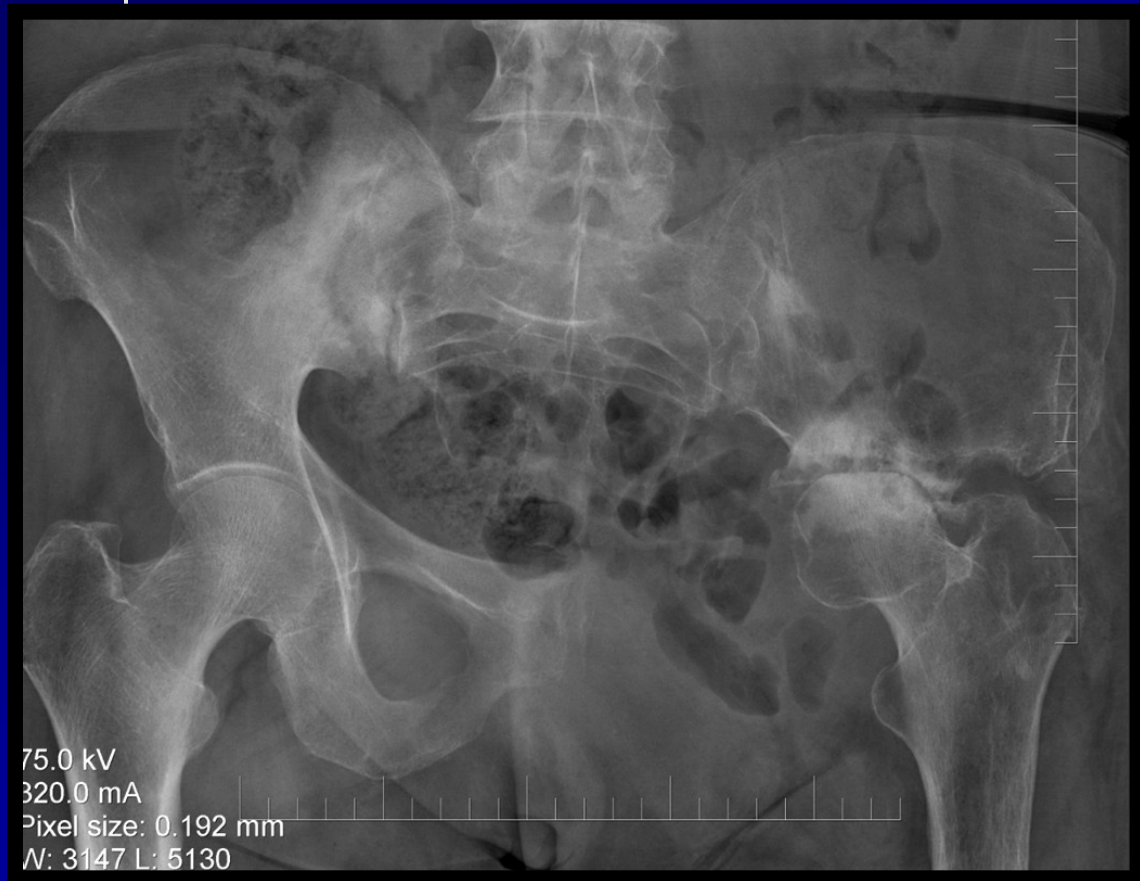

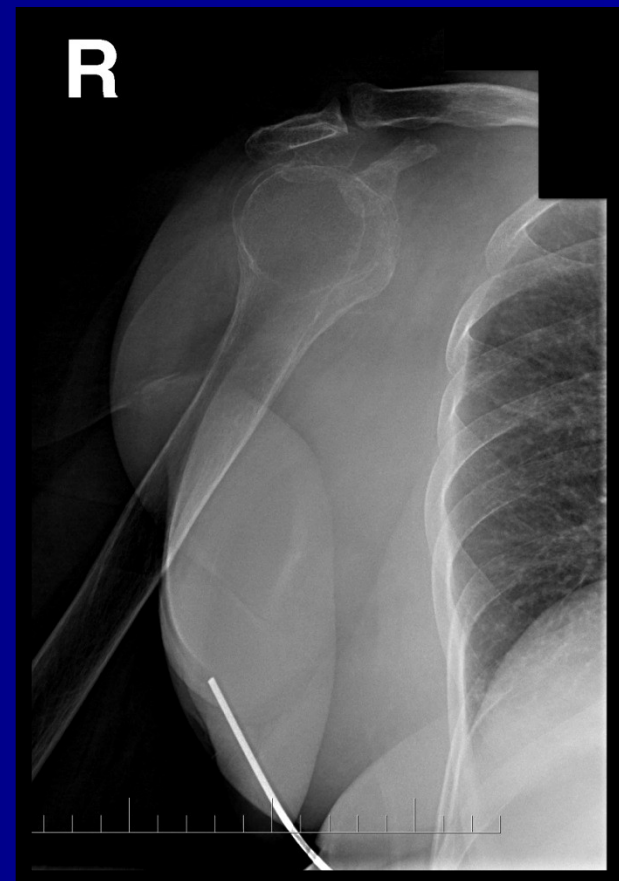

Resekce s náhradou kostním štěpem

- Aloštěp (interkalární x osteokartilaginózní)
- Autoštěp
- Vaskularizovaný autoštěp
- Kombinace aloštěpu a vaskularizovaného autoštěpu

Aloštěpy - interkalární



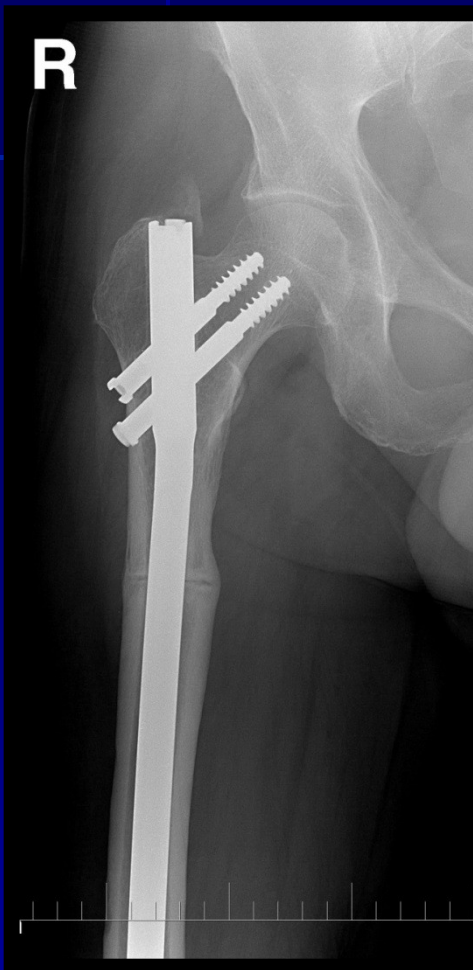

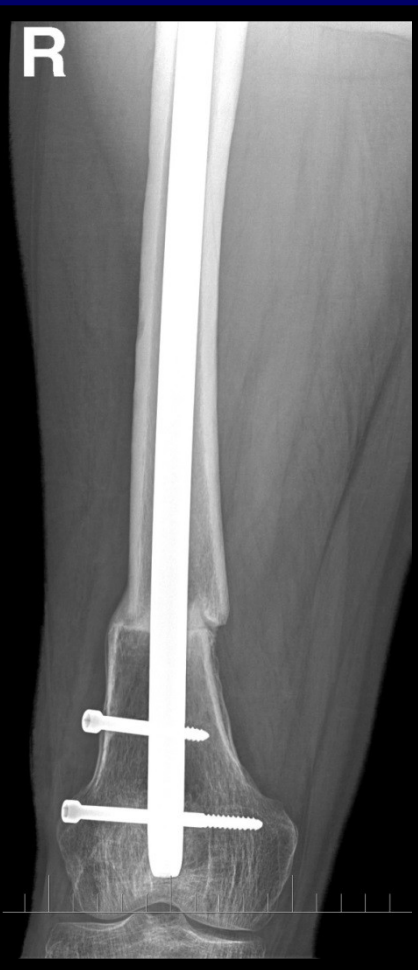

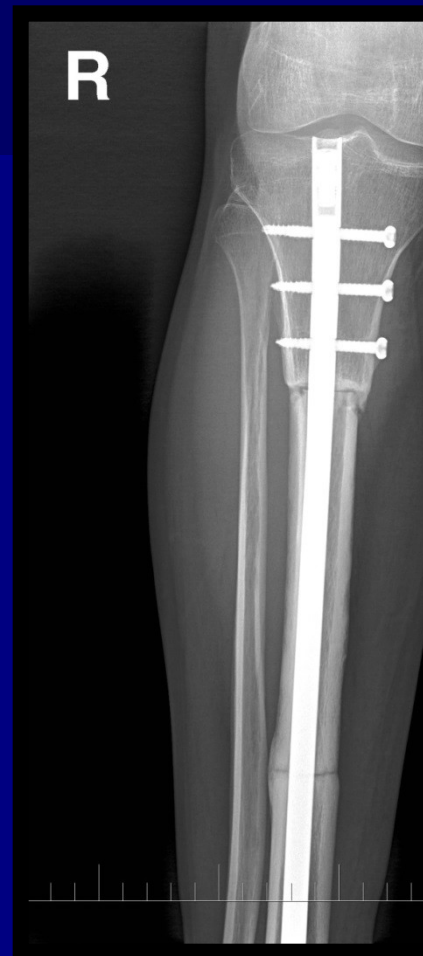

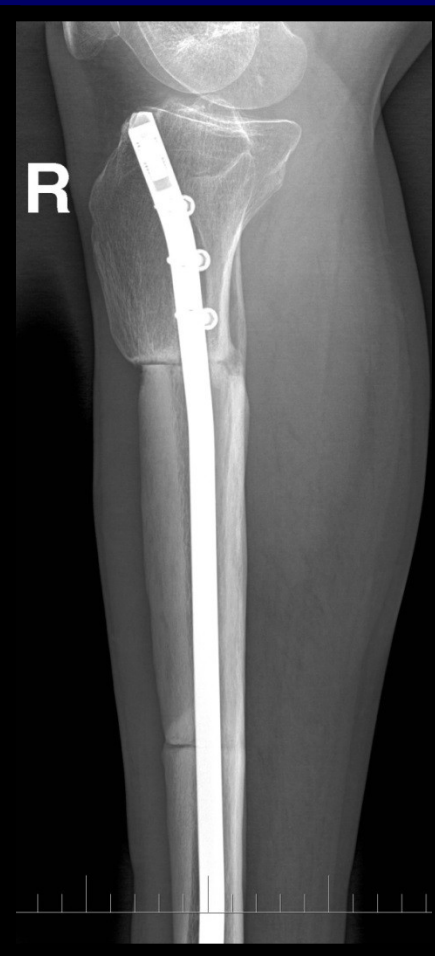

Aloštěpy - osteokartilaginózní



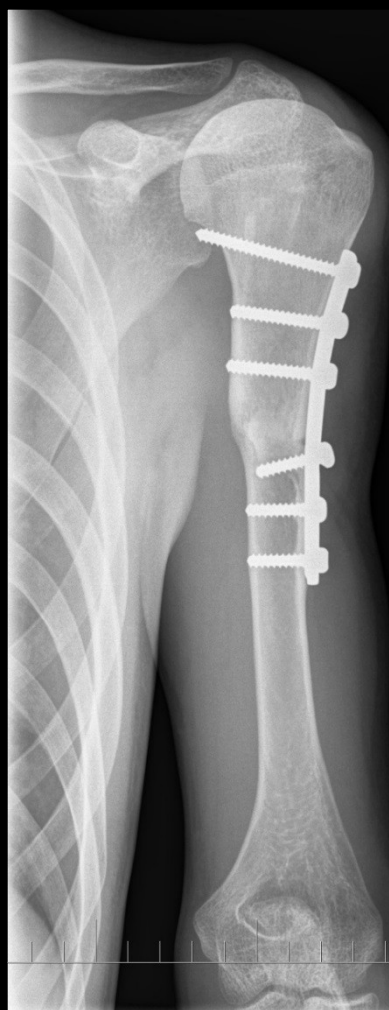

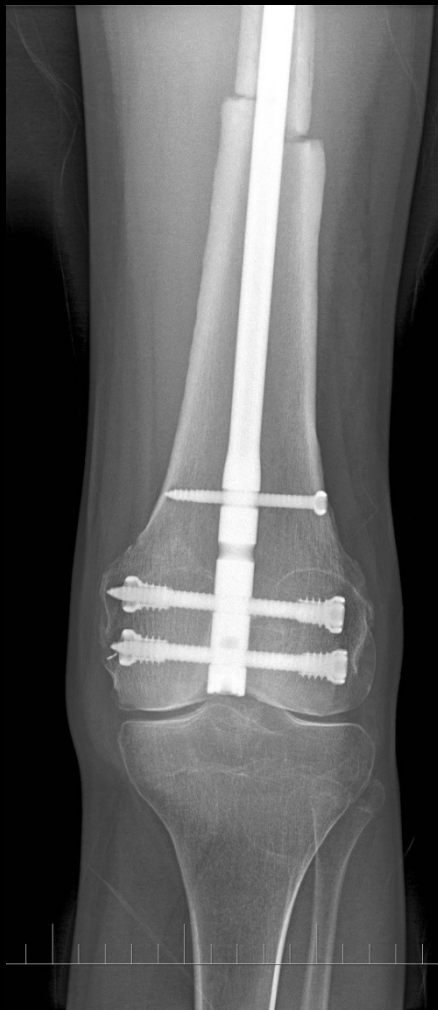

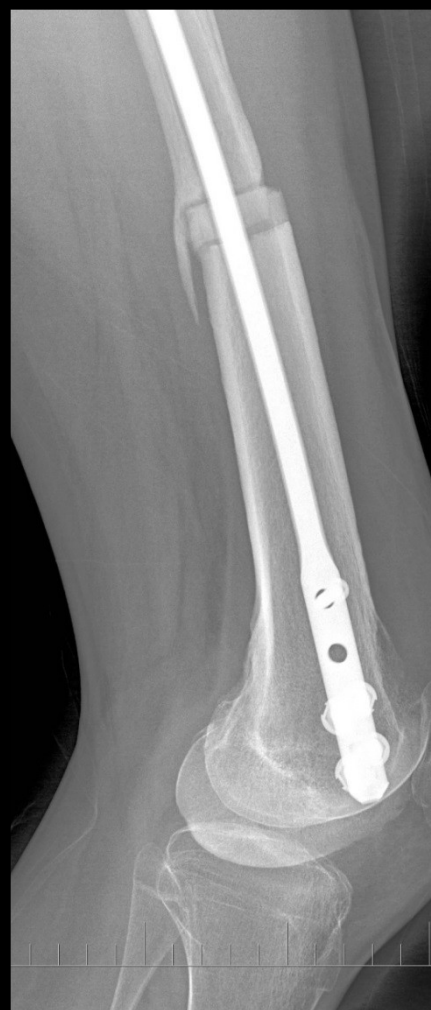

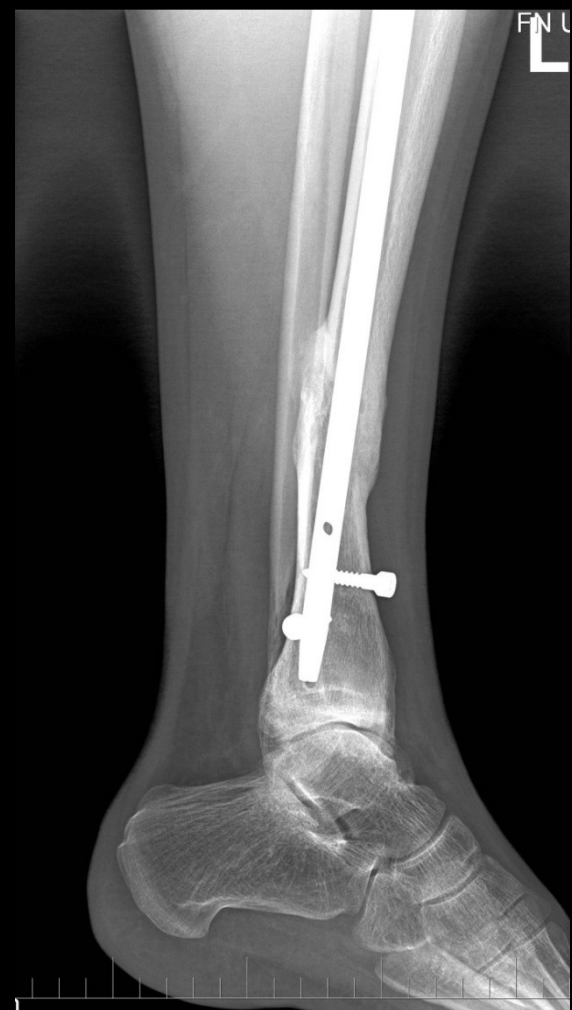

Výhody aloštěpů

- Biologická tkáň
- Aloštěp- možnost ho využít pro implantaci endoprotézy v druhé době

Nevýhody aloštěpů

- **Komplikace:**
 - nepřihojení a vznik pakloubů
 - zlomeniny (štěpu či OS materiálu)
 - resorbce štěpu
 - rozvoj artrotických změn
- nutnost dlouhodobého odlehčování
- často se nejedná o definitivní řešení

Resekce s náhradou endoprotézou

- Standardní endoprotéza
- Tumorózní endoprotéza
- Interkalární spacer
- Endoprotetická náhrada celé kosti
- Distrakční tumorózní endoprotéza
- Kompozitní endoprotéza

R





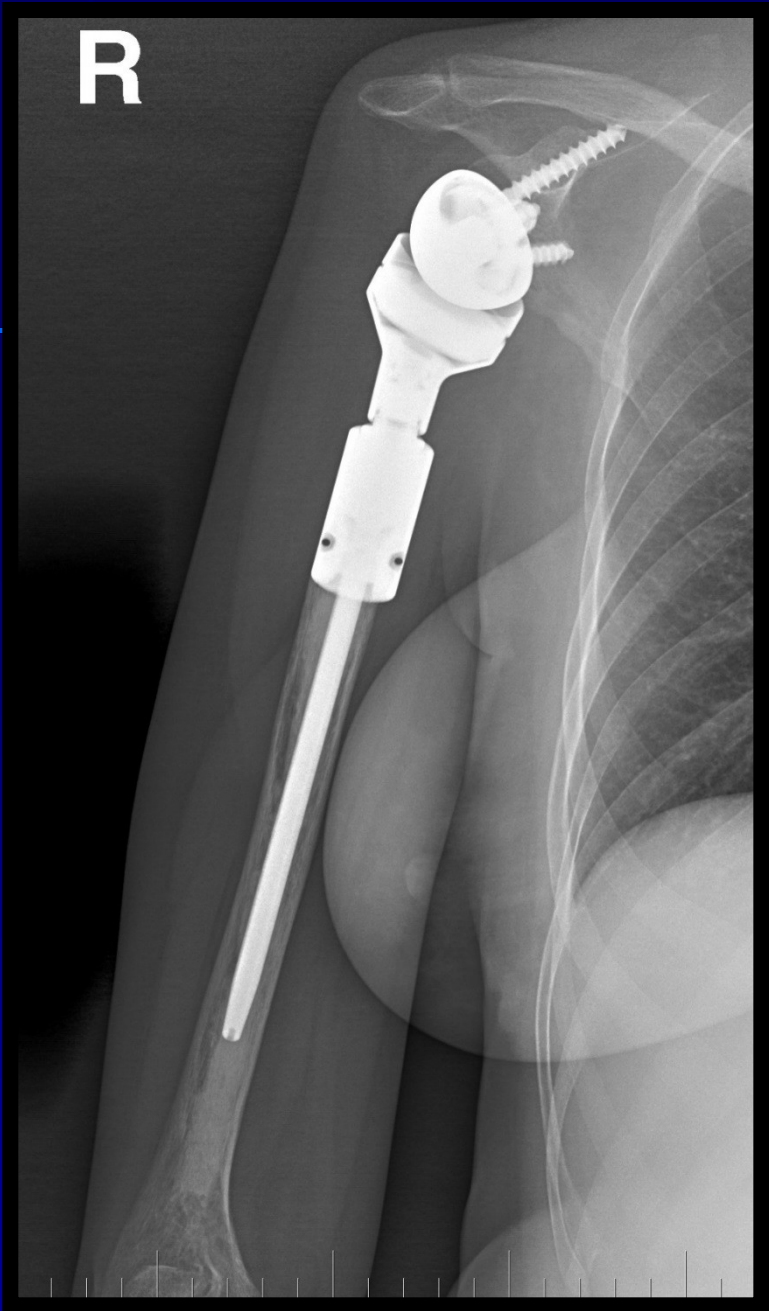

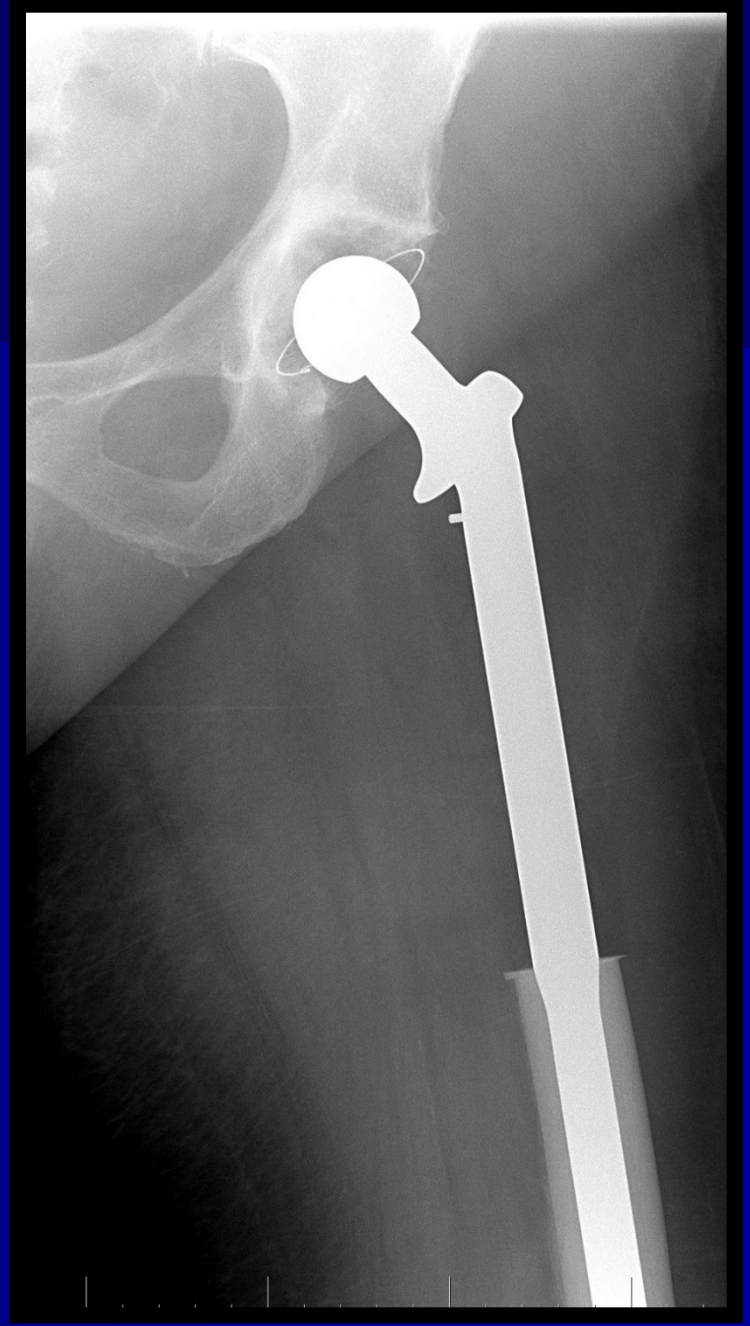

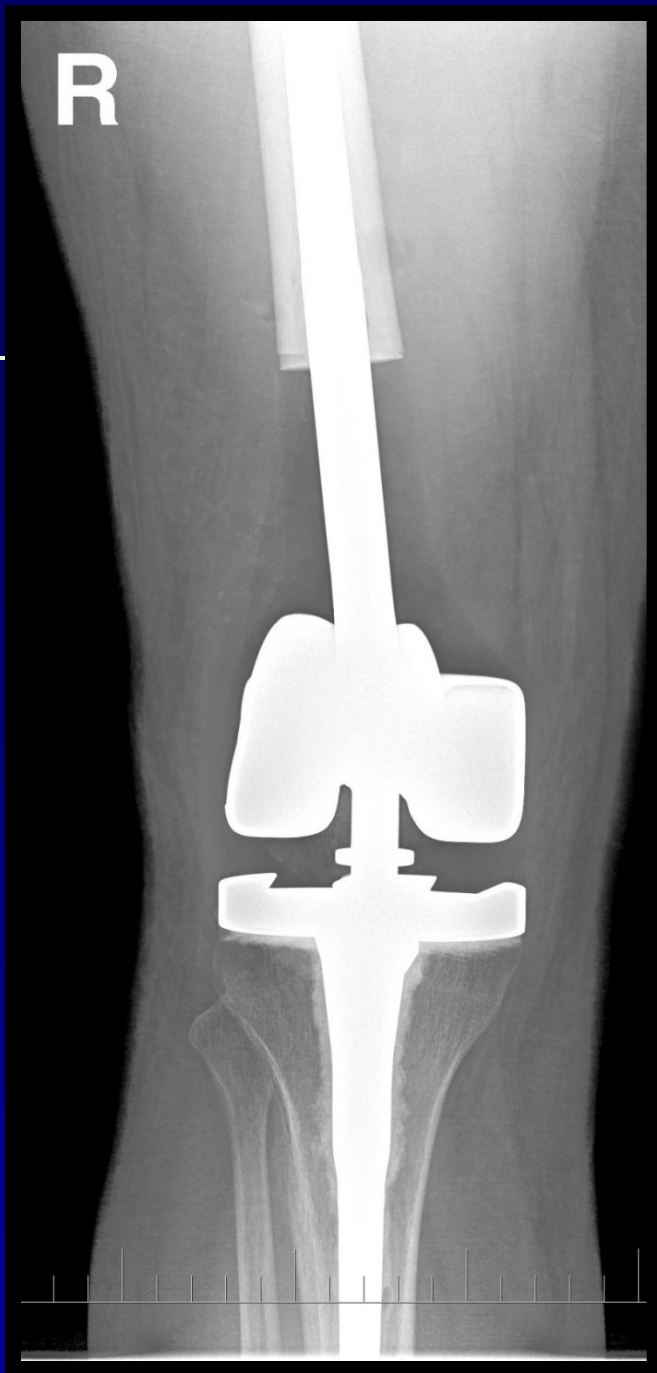

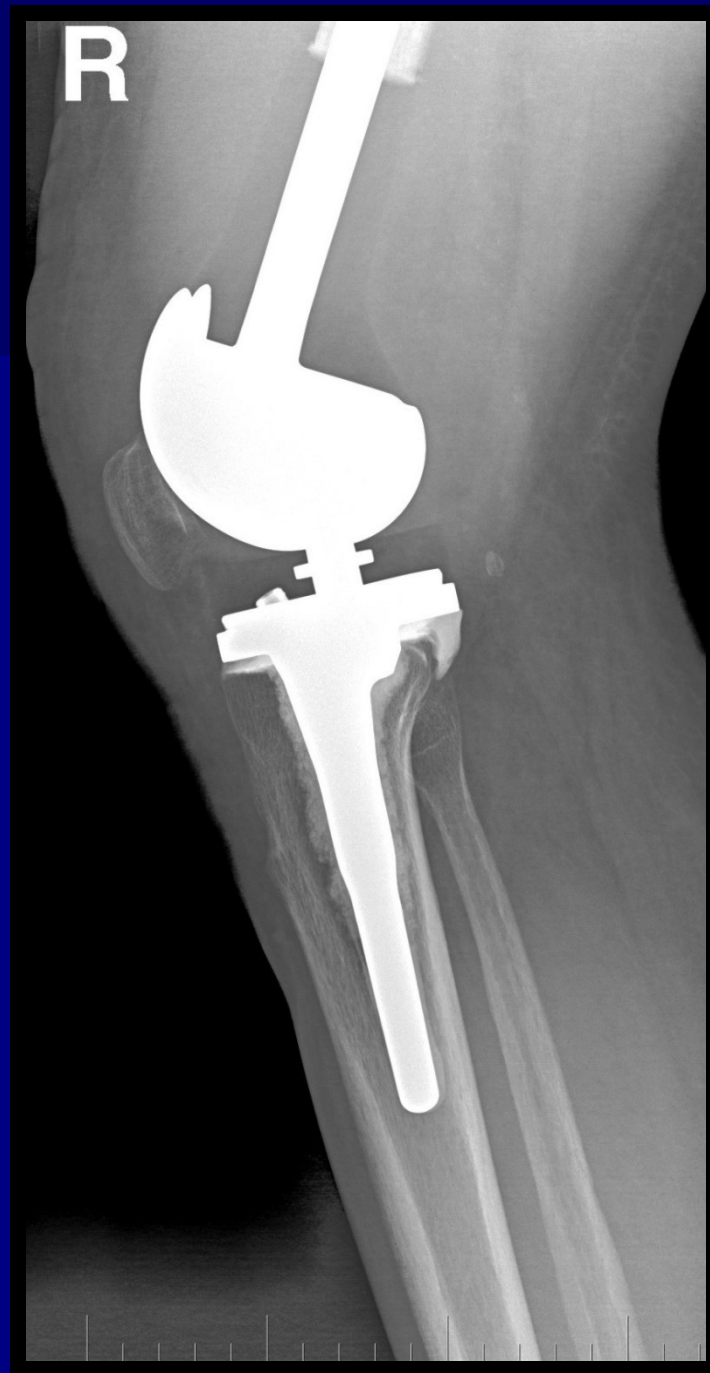

R



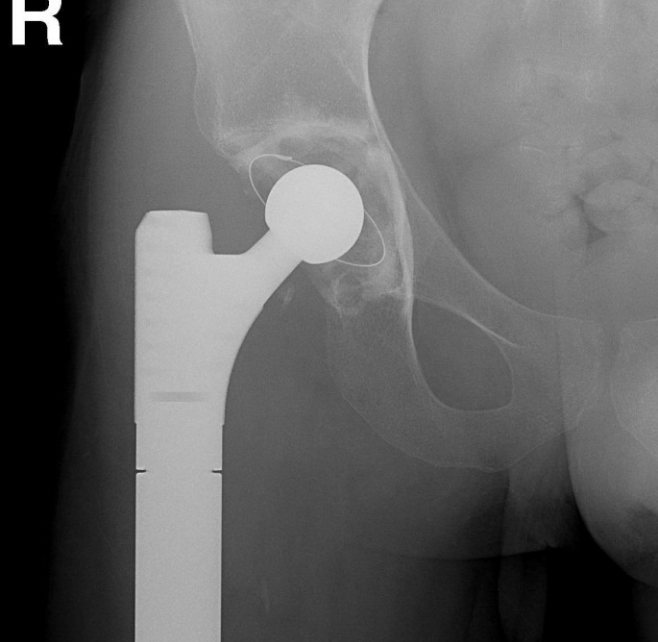

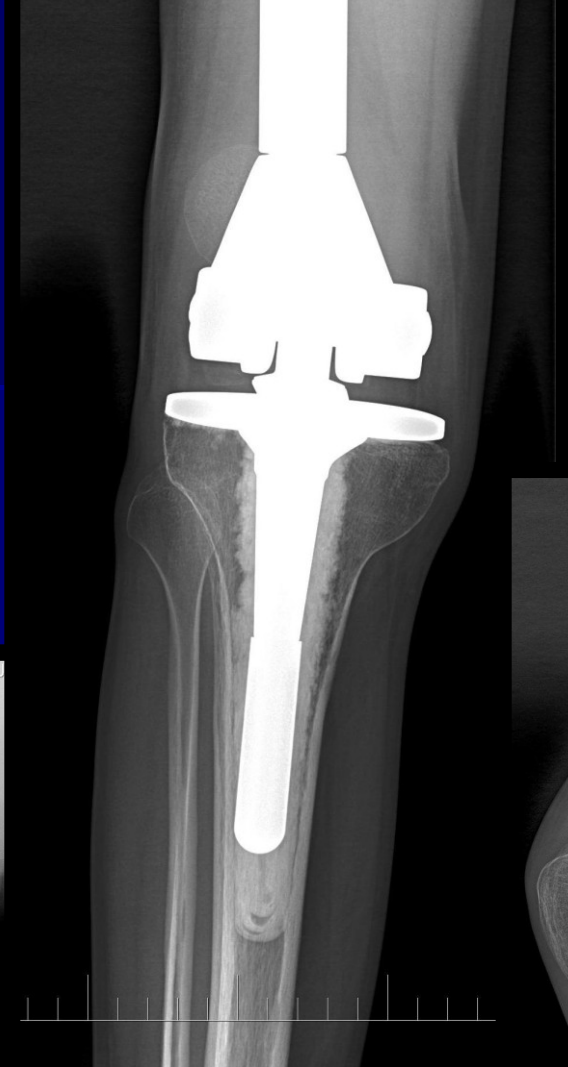

DX/79043/8
 p. kyceel+femur+koleno, l. kyceel, p. zap.
 HIP

R

FN U



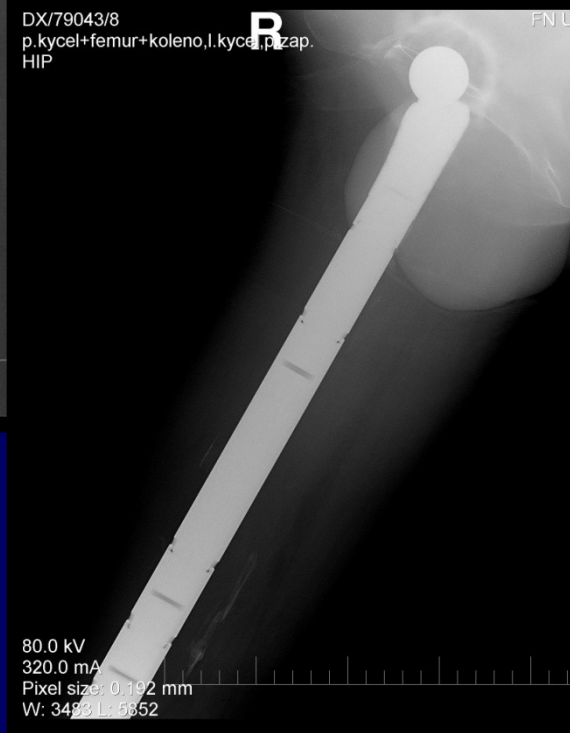

80.0 kV
 320.0 mA
 Pixel size: 0.192 mm
 W: 3488 L: 5852

m



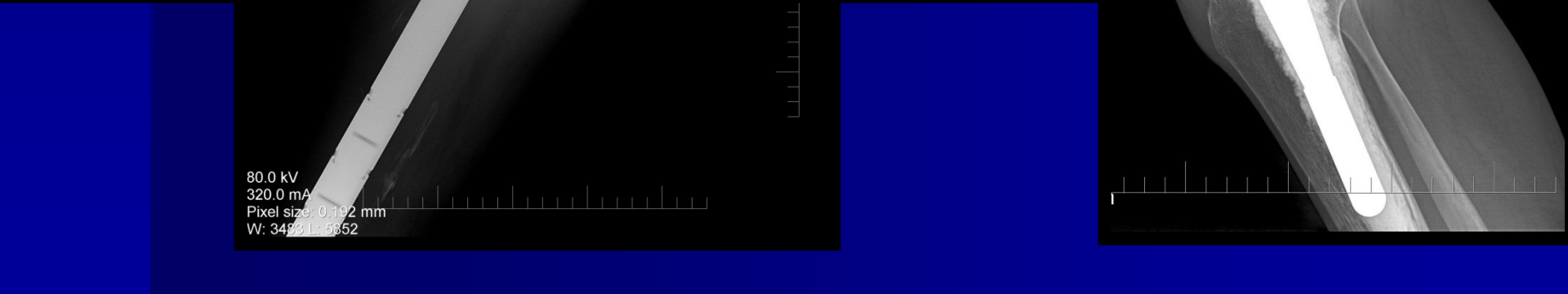

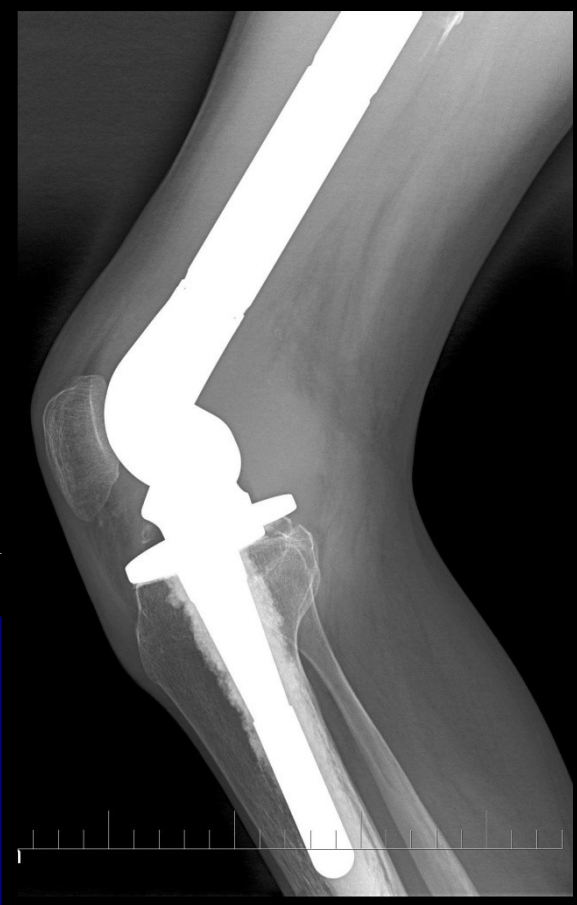

Výhody endoprotéz

- Možnost časného zátěžování a rychlejší návrat do normální aktivity
- Snadnější a rychlejší rehabilitace
- Menší množství časných komplikací než u aloštěpů
- Jednoznačně výhodnější u starších pacientů a v případě paliativních výkonů

Nevýhody endoprotéz

- Alogenní materiál
- Komplikace:
 - Infekce (větší riziko než u homoštěpu)
 - Periprotetická fraktura
 - Selhání endoprotézy
- Do budoucna nutno počítat s aseptickým uvolněním endoprotézy
- Aseptické uvolnění zhoršuje podmínky pro další op. řešení

Kombinace endoprotéza + aloštěp = kompozitní endoprotéza

