

M U N I
M E D

FAKULTNÍ
NEMOCNICE
BRNO

Vyšetření hrudníku a dýchacího ústrojí

Pohled, pohmat, poklep, poslech

Bronchoskopie

Zobrazovací metody

Funkční vyšetření plic

Pohled

- **souměrnost** - skoliózy, PNO, atelektáza
- **tvar** - soudkovitý, emfyzematózní, astenický, hyperstenický, pectus carinatum, pectus excavatum, znamení růžence - signum rosarii
- vtahování mezižebních prostor
- zapojení přídatného dechového svalstva
- **prsy** - souměrnost, tvar, změny tvaru při změnách polohy hrudníku
- naevi arachnoideae - pavoučkové névy

Pohmat

- podkožní útvary (lipomy), bolestivost skeletu, krepitace při zlomeninách žeber
- **fremitus pectoralis** - hrudní chvění způsobené hlasem - zeslabení nad výpotkem, zesílení nad infiltrací, ztlumení při silné hrudní stěně
- **vyšetření prsů** - homogenita žlázy, horní zevní kvadrant, sekrece z bradavek, vyšetření axil
- **srdce** - zvedavý úder hrotu, víry
- **pleurální tření** – jako chůze po zmrzlém sněhu

Poklep - topografický I

- plíce - prst rovnoběžně s průběhem žeber
- poklepové hranice plic = topografický poklep
- ~ čára parasternální - 6. žebro
- ~ čára medioklavikulární - 6. mezižeburní prostor
- ~ čára střední axilární - 8. mezižeburní prostor
- ~ čára skapulární - 10. mezižeburní prostor
- ~ paravertebrální - 11. žebro, vlevo níže

Poklep - srovnávací II

- srovnání kvality zvuku na odpovídajících místech obou polovin hrudníku
 - » plný jasný - nad zdravou plící
 - » hypersonorní - nad emfyzematózní plící
 - » ztemnělý- nad infiltrovanou či kolabovanou
 - » temný - nad tekutinou (Ellis Damoiseauova čára - zánětlivý), atelektázou
 - » bubínkový - nad dutinami nad 6 cm, PNO
 - » zkrácený – nad nevzdušnou plící – zánět plic, tekutina

Distribuce pleurální tekutiny



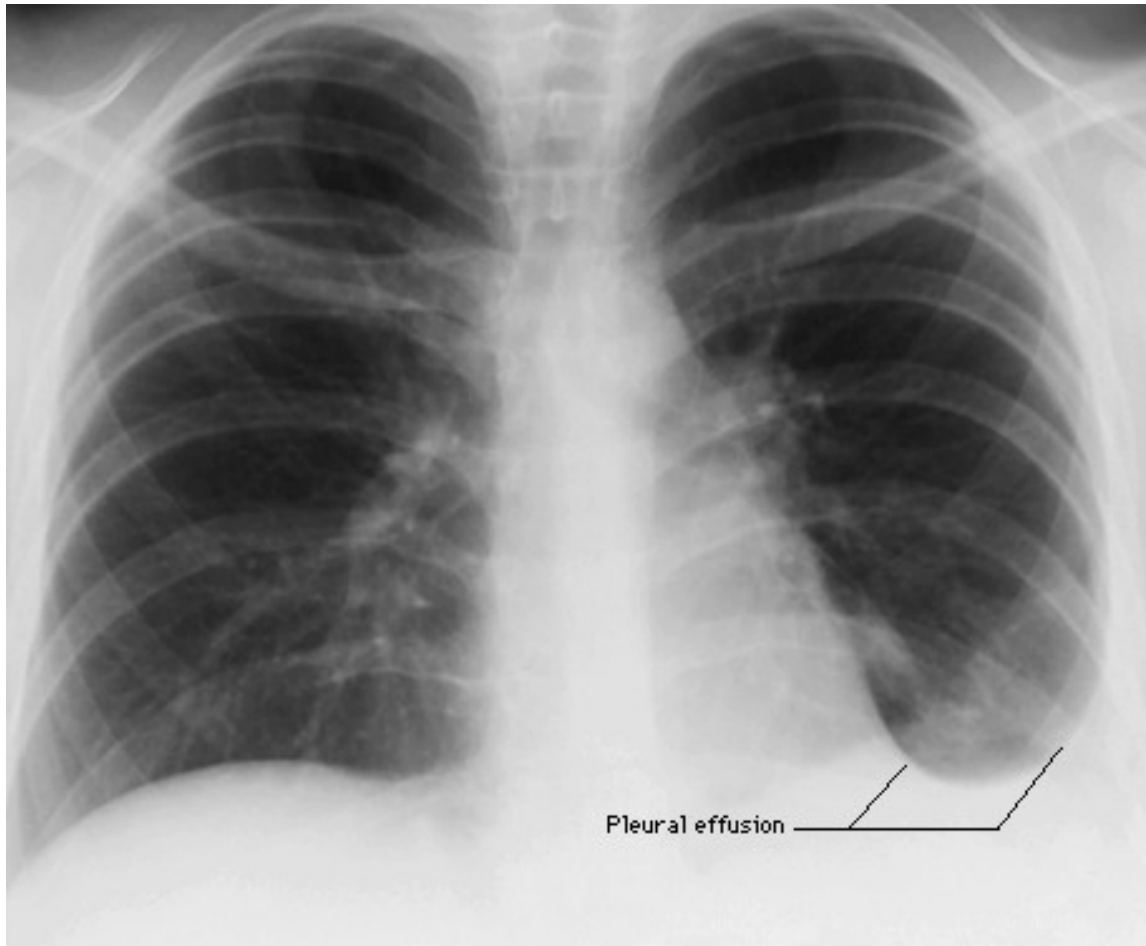

Poklep – vybraná specifika III

- **Škodův pokleповý tón** – pád bubínkového poklepu - při přechodu z výpotku do normální plíce bubínkový poklep
- v hrotech plicních poklep jedním prstem - **Kronigovy-Syllabovy pásy**
- **srdce** - prst kolmo na žebra, srdeční ztemnění absolutní, relativní

Poslech I

- uchem, stetoskopem, fonendoskopem

plíce

- dýchání alveolární - „f“ jen v inspiriu
- fyziologické odchylky - sakadované dýchání, puerilní dýchání
- patologické dýchání
 - alveolární tiché - emfyzém plic
 - s prodlouženým exspiriem
 - trubicové - „ch“ v inspiriu i exspiriu - infiltrace, komprese, abscesy

Poslech II

- fyziologický výskyt trubicového dýchání - nad tracheou, ve výši Th4 vpravo
- kompresivní dýchání - těsně nad tekutinou
- vedlejší dýchací fenomény:
 - suché - pískoty, vrzoty – ve výdechu pískovatý nebo vrzavý zvuk (asthma bronchiale, CHOPN, ale i nádory, cizí těleso)
 - vlhké – jako praskání bublin na povrchu vodní hladiny – nepřízvučné – jakoby z dálky (městnavé srdeční selhání); přízvučné – jasně slyšitelné těsně pod membránou fonendoskopu (pneumonie, bronchiektázie)

Poslech III

- třáskání - krepitus – indux (při počínajícím zánětu plic), reductus (při končícím zánětu plic) – jako mnutí vlasů mezi prsty (BPN, plicní fibroze)
- třecí pleurální šelest – jako chůze po sněhu (suchý zánět pohrudnice, zejm. v inspiriu)
- bronchofonie - jako fremitus, ale poslechem, zesílený nad infiltrovanou plicní tkání, oslabený nad výpotkem, PNX a atelektázou
- stridor – ostrý pískavý zvuk v inspiriu – obstrukce velkých dýchacích cest (hrtan, průdušnice, hl. bronchus) (nádor, benigní stenóza, zánět, cizí aspirované těleso, dysfunkce hlasových vazů)

Vyšetření sputa I

➤ makroskopicky

- barva bílá, šedá - bez akutní bakteriální infekce
- Curshmannovy spirály - sputum s odlitky n. hlenovými zátkami u asthma bronchiale
- barva žlutá, zelená, hnědá - známky akutní bakteriální infekce
- barva červená - krvácení - hemoptýza, -ptoe
- barva narezavělá - sputum croceum – u pneumokokové BPN
- hnilobné - putridní při rozpadu plicní tkáně
- narůžověle - u plicního edému

Vyšetření sputa II

➤ mikroskopicky

- epitelie, bakterie (koky, diplokoky, stafylokoky, G+ i G-)
- kvasinky (Candida albicans)
- leukocyty (hnisavé sputum)
- eosinofily (alergie)

➤ cytologie

- přítomnost jiných buněk

➤ mikrobiologicky

- kultivace s přidáním ATB disků

Bronchoskopie I

- endoskopické vyšetření bronchiálního stromu flexibilním (dříve rigidním) bronchoskopem, obvykle prováděna v LA, v určitých případech v CA
 - umožňuje odběr materiálu a některé léčebné úkony
 - umožňuje prohlédnout bronchiální strom až do 5.- 6. řádu
- **indikace**
 - u každého nemocného s podezřením na TU plic
 - hemoptýza, hemoptoe
 - recidivující pneumonie
 - nejasný RTG nález
 - nejasné febrilie
 - TBC plic

Bronchoskopie II

- zhodnocení vzhledu sliznice
- odběr stěru ze sliznice (tzv. brushing, abraze – kartáčkový stěr)
- odběr biopsie z postižených míst (punkce)
- bronchoalveolární laváž (tzv. BAL)
- vyšetření bronchoalveolární tekutiny

RTG vyšetření hrudníku

- zadopřední průmět – standartní snímek - čelem k desce asi 2 m od lampy
- boční průměty dle nálezu patologie - pravý a levý
- **hodnocení**
 - skelet (lytická ložiska, zlomeniny, poróza)
 - plicní kresba, přítomnost infiltrací
 - plicní hily, plicní hroty
 - bránice, kostofrenické a kardiofrenické úhly
 - tvar srdečního stínu, aortální oblouk, plicnice
 - šíře mezihrudí

Normální RTG snímek hrudníku



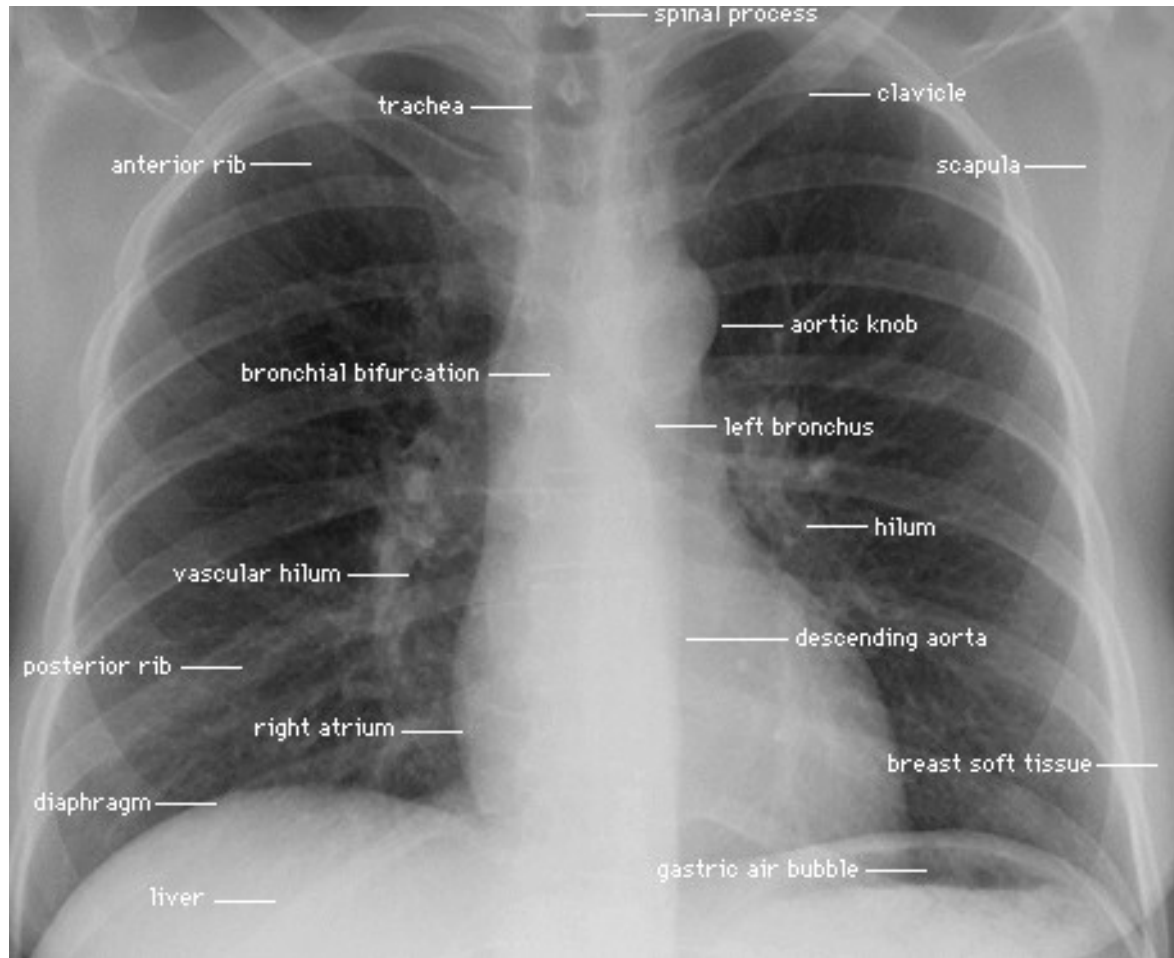

Lobární pneumonie vpravo



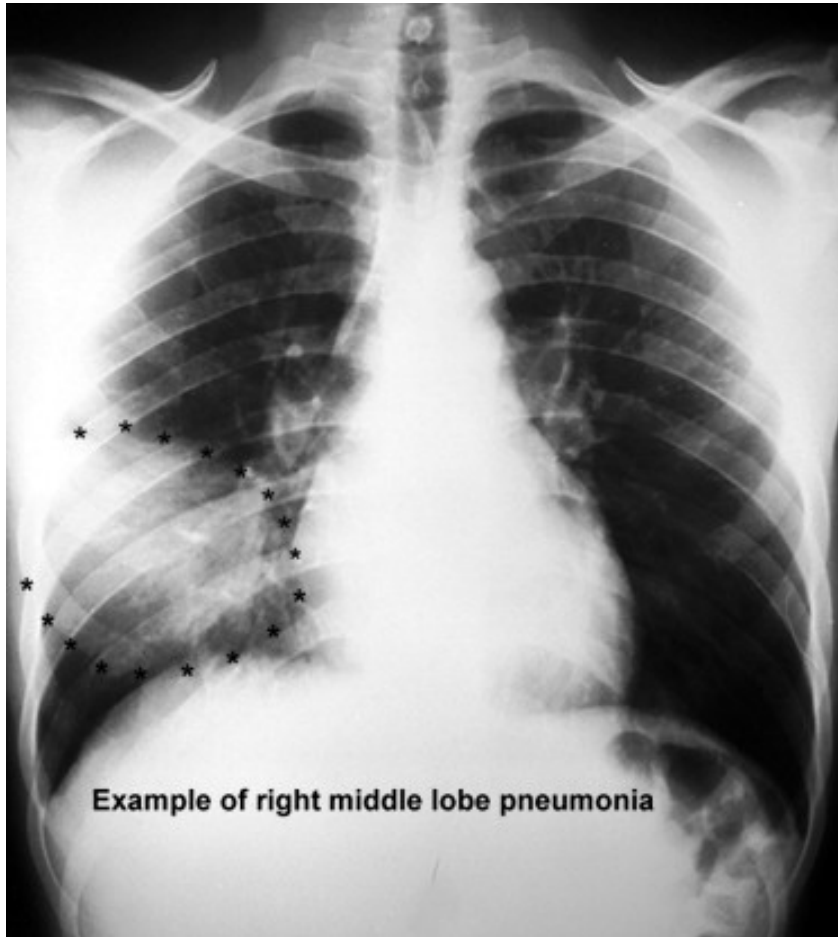

Hodnocení srdečního stínu

- KTI - kardio-torakální index - pod 0,5
- **pravá kontura** - HDŽ, plicní hilus, pravá síň, DDŽ
- **levá kontura** - Ao knoflík, plicní hilus, ouško levé síně, levá komora

CT hrudníku

- mediastinum a pevné struktury - řezy ve vodorovné rovině v nastavené tloušťce
- parenchym - HRCT - high resolution CT - lépe vykreslí intraparenchymové změny

Funkční vyšetření plic I

- **spirometrie** - rozepsaný usilovný výdech
- **FVC** - funkční vitální kapacita - vydechnutý objem
- **FEV1** - usilovný výdech / 1 sec
- **FEV1/FVC** - poměr
 - norma 75%
 - nižší - obstrukce
 - vyšší - restrikce
- **PEF** - peak expiratory flow - nejvyšší výdechová rychlost - sledování astmatiků - peakflowmetr - předzvěst záchvatu

Funkční vyšetření plic II

- **plicní difuze** - informuje o kvalitě alveolokapilární membrány - zhoršení u plicních fibróz
- **plicní perfuze** - scintigraficky, angiograficky - výpadky při plicních embolizacích

Děkuji za pozornost

