

# Artroskopie co nám nabízí

Klinika úrazové chirurgie

FN Brno Bohunice

Přednosta Doc.MUDr. Michal Mašek, CSc.

MUDr. Tomáš Uher

# Moderní miniinvazivní přístup léčení nitrokloubních onemocnění



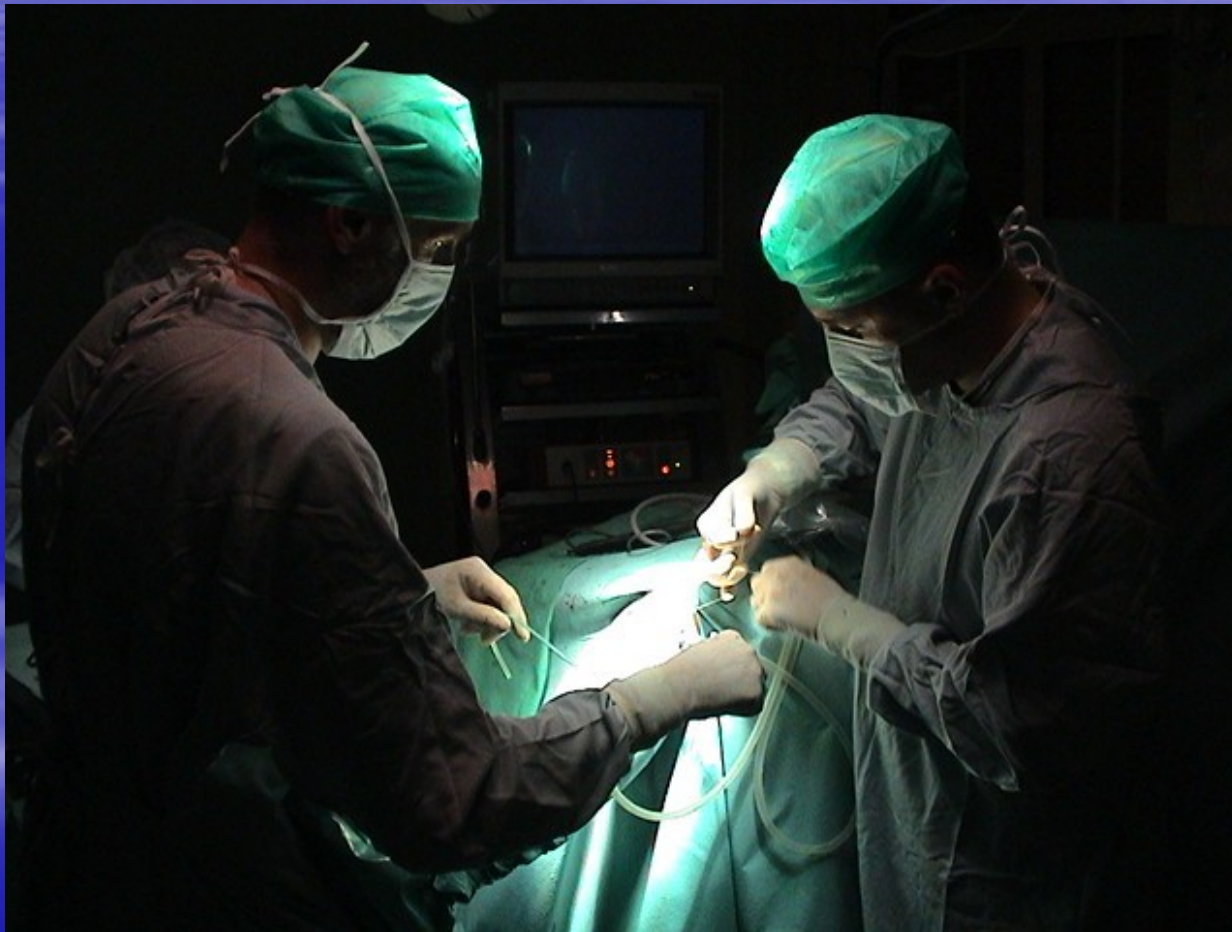

# Vyšetření

- Anamnéza
- Fyzikální vyšetření
- RTG
- USG
- CT
- MRI
- MRA



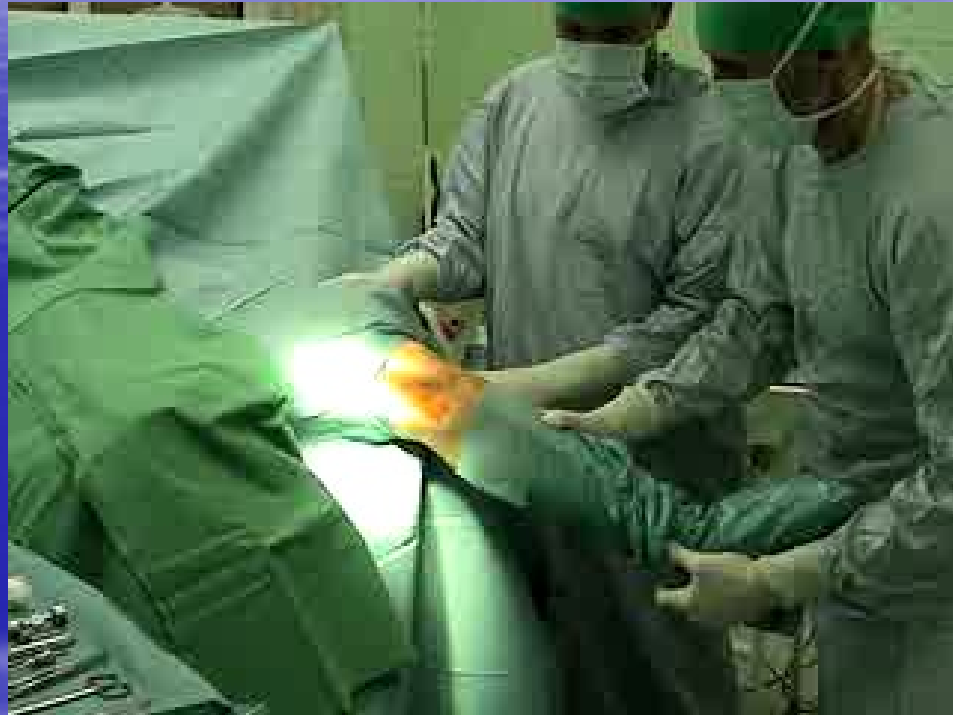

# Artroskopie

- Kolenno
- Rameno
- Hlezno
- Loket
- Kýčelní kloub
- Zápěstí
- Talocalcaneární kloub
- Retrocalcaneární bursa
- Trochanterická bursa
- AC luxace

# Rychlý návrat k původním aktivitám



# Výhody operační techniky

- malá pooperační bolestivost
- krátkodobá hospitalizace / ambulantní operace
- kosmetický aspekt ( malé jizvy )
- krátká doba léčení a pracovní neschopnosti
- rychlý návrat funkce a možnosti sportovní zátěže

# Koleno

- Menisky
- Chrupavky
- LCM, LCL, LCA, LCP
- Menisectomie
- Sutura
- Transplantace
- Shaving
- Návrty
- Transplantace
- Náhrady,
- reinzerce



# Koleno

- Patelofemorální kloub
  - Luxace češky
  - Medializace
  - Laterální release
- Nitrokloubní zlomeniny
  - Reposice
  - osteosyntézy

# Náhrada LCA



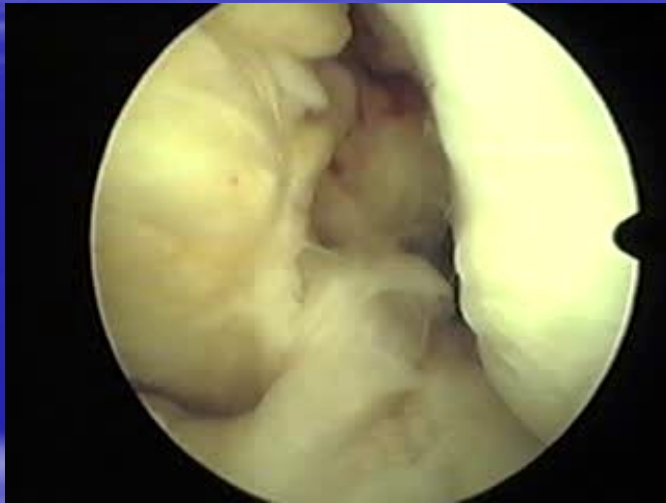

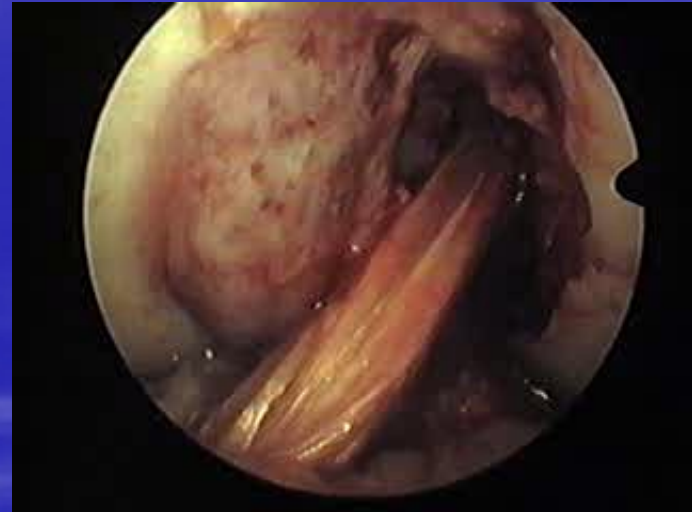

# Rameno

- Kloubní pouzdro
- Labrum
- SLAP
- Subacromiální bursa
- Rotátorová manžeta
- Bancart, Hill Sachs
- Stabilizace
- Šlacha m. biceps
- Resekce,  
■ acromioplastika
- reinzerce

# Hlezno

- Nestability
- Poúrazové stavy
- Chrupavky
- Volná tělíška
- Reinzerce vazů
- Shaving osteofytů
- Shaving
- transplantace

# Sub talo

- stavy po úrazu
- po osteosyntéze talu a calcaneu
- artróza
- nestabilita
- artrofibrosa
- volná tělíska
- artrodéza

# Kyčelní kloub

- Poúrazové stavy
- Artrózy
- Chrupavky
- Volná tělíška
- Exteční stůl
- RTG – C rameno

# Loket

- Nestability
- Volná tělíska
- Poúrazové stavy
- Epikondylitidy

# Zápěstí

- Nestability / stabilizace
- Poúrazové stavy
- Asistované osteosyntézy

# Možnosti

- achillova šlacha
- retrocalcaneární bursa
- trochanterická bursa



Děkujeme za pozornost