

Patologie respiračního systému II.



OSNOVA

- Nemoci dolních cest dýchacích (DCD)
 - Záněty plic
 - Pneumokoniózy
 - Nádory plic
- Patologie pleury

ZÁNĚTY PLIC (PNEUMONIE)

- Povrchové záněty
 - Lobární pneumonie
 - Bronchopneumonie
 - klinicky rozdělení irrelevantní
- Intersticiální záněty
 - Infekční (absces, gangréna plic)
 - Neinfekční intersticiální pneumonie

POVRCHOVÉ ZÁNĚTY PLIC

LOBÁRNÍ PNEUMONIE

- Fibrinózní povrchový slizniční zánět (krupózní)
- Etiologie:
 - Pneumokok, stafylokoky, klebsiella, hemophilus

LOBÁRNÍ PNEUMONIE

- Zánět typicky postihuje najednou celý lalok nebo celou plíci (alární pneumonie)

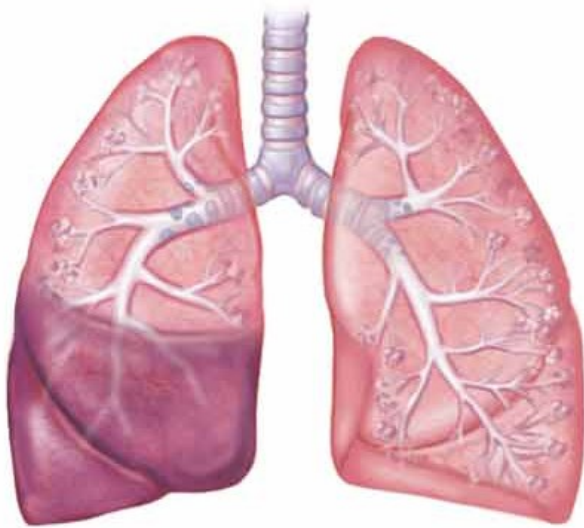

B. Lobar pneumonia



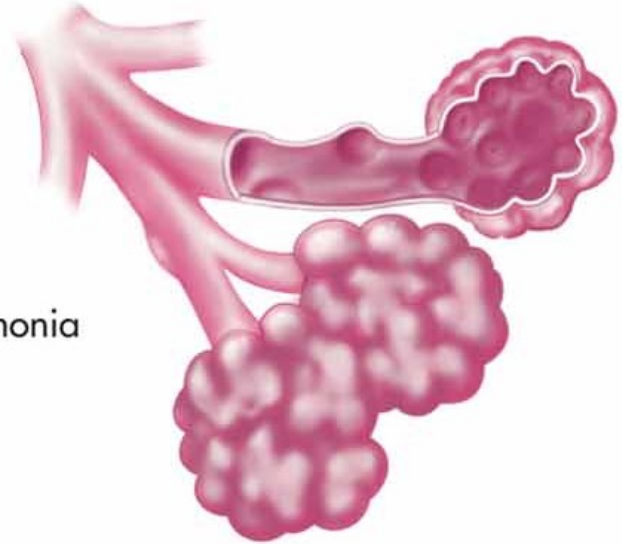

LOBÁRNÍ PNEUMONIE

- 4 stadia (u neléčené):
 - Stadium zánětlivého edému
 - Stadium červené hepatizace
 - Stadium šedé hepatizace
 - Stadium rezoluce
- Při nedokonalé resorpci fibrinu dochází k fibrotizaci alveolů – **karnifikace**



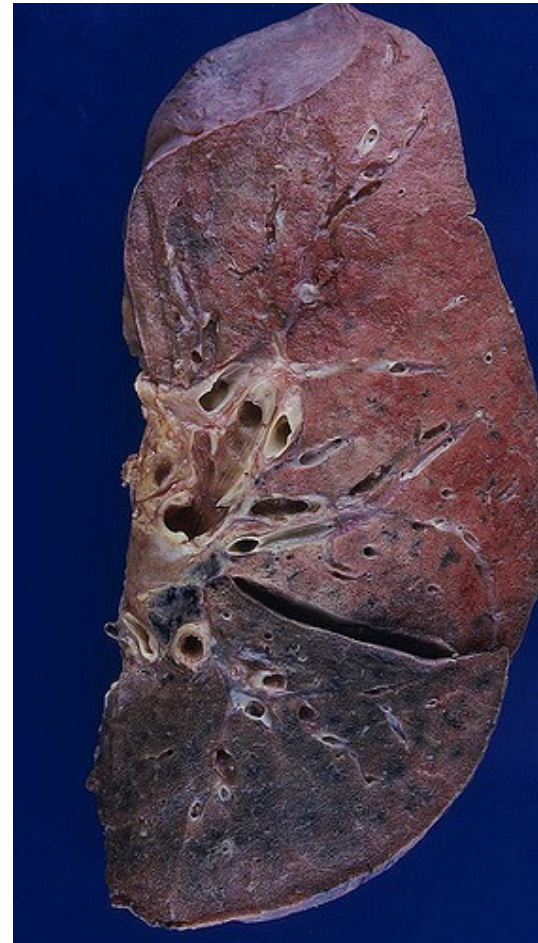

LOBÁRNÍ PNEUMONIE

- Mikro:
 - V alveolech dominuje fibrin + erytrocyty, v závislosti na stadiu příměs neutrofilních granulocytů

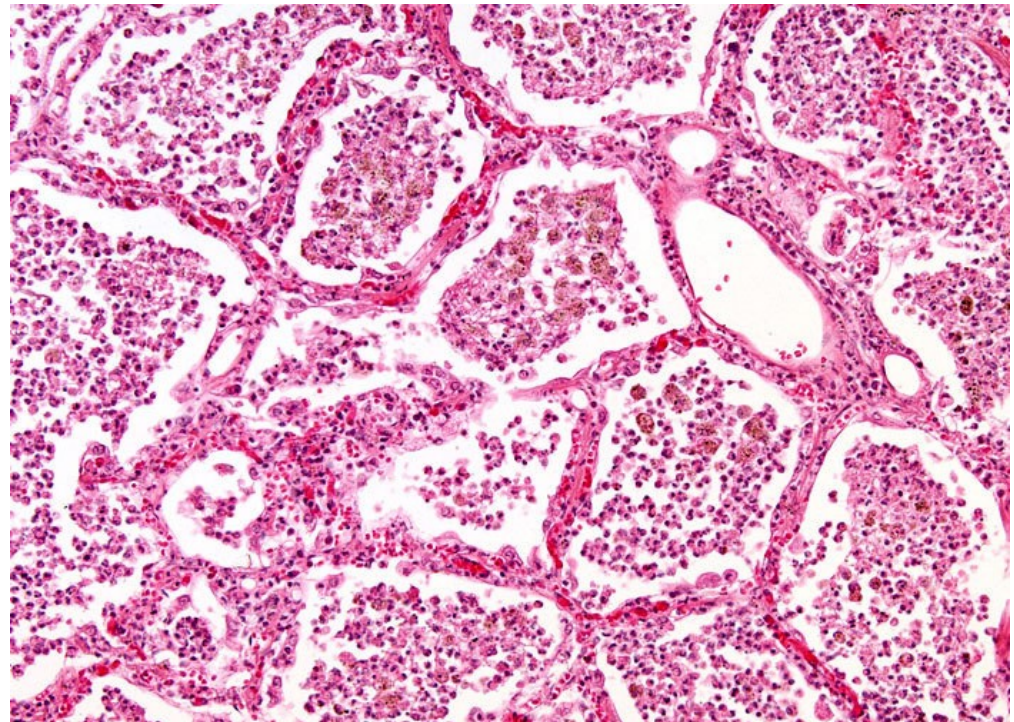

BRONCHOPNEUMONIE

- Vzniká většinou přestupem z dýchacích cest
- Bakteriální zánět plic
 - Katarálně-hnisavý
 - Hnisavý
 - Abscedující
- Může navazovat na předchozí virový zánět (většinou chřipka)
- Etiologie:
 - Streptokokus, stafylokokus, hemofilus, legionella, klebsiella

BRONCHOPNEUMONIE

- Vícečetná drobná či splývající neohraničená zánětlivá ložiska, jeden či více laloků
- Často v návaznosti na bronchus a šíří se do plochy



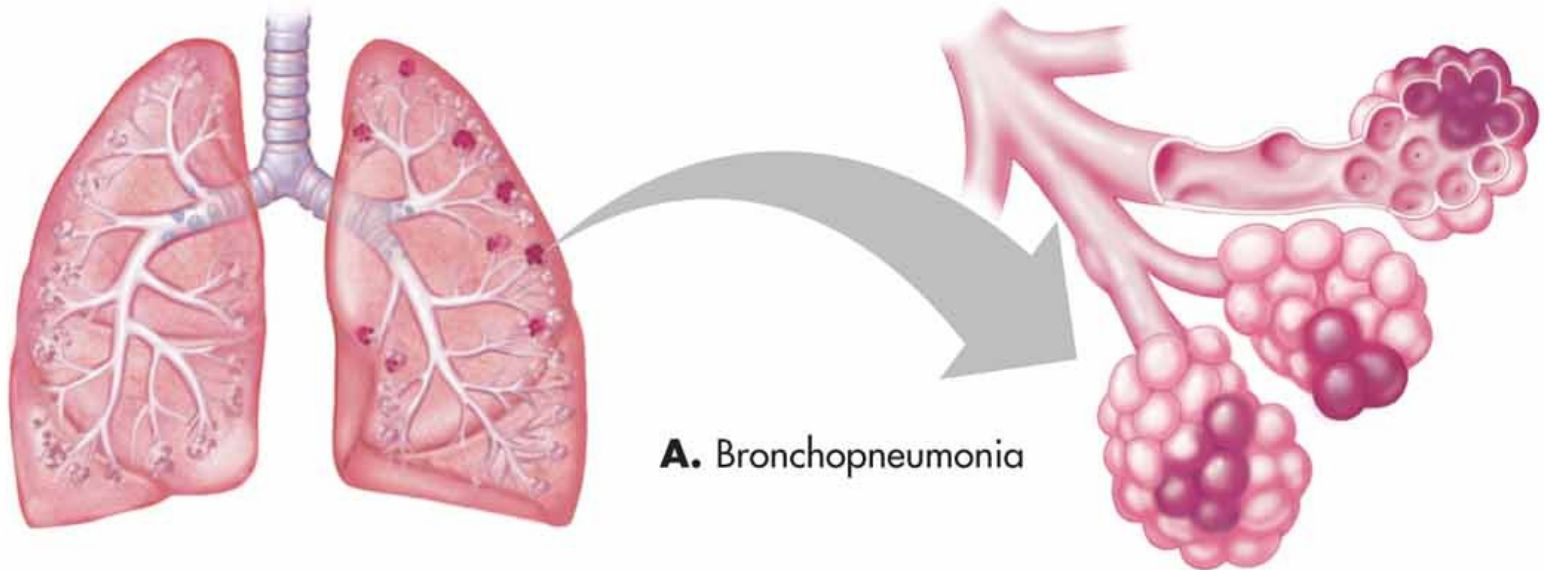

BRONCHOPNEUMONIE

- Mikro
 - Akumulace neutrofilních granulocytů v alveolech
 - Někdy hnisavý zánět destruuje alveolární septa → tvorba abscesů



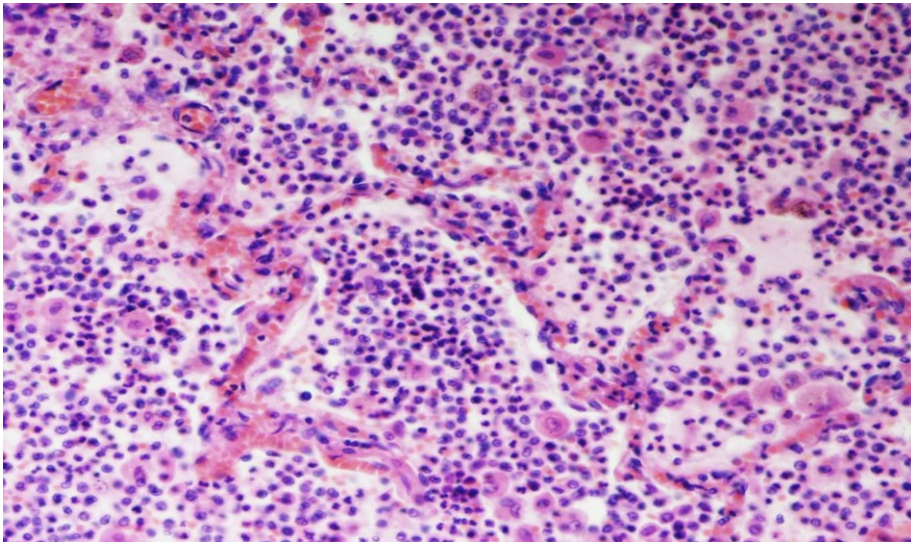

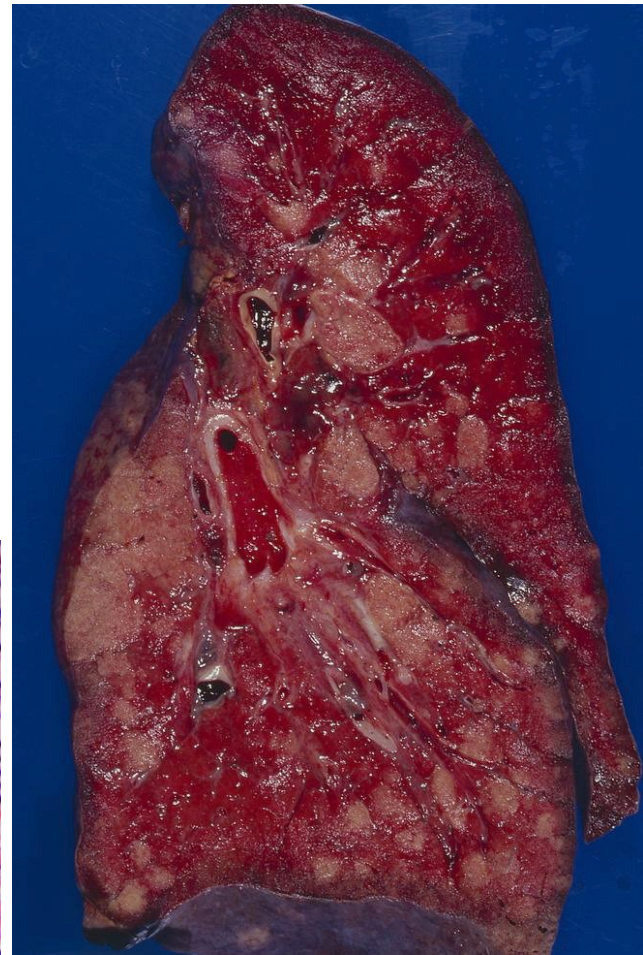

BRONCHOPNEUMONIE

- Typy:
 - Hypostatická bronchopneumonie
 - Dlouhodobě ležící pacienti
 - Často dolní laloky plic (špatně ventilované vleže)
 - Nozokominální pneumonie
 - V průběhu hospitalizace
 - Infekce nozokomiálními kmeny
 - Často imunosuprimovaní, či na dlouhodobé ATB terapii
 - Ventilátorová pneumonie (při umělé plicní ventilaci)
 - Aspirační bronchopneumonie
 - Vdechnutí potravy či zvratků
 - Typicky v bezvědomí, v narkóze, intoxikace (alkohol)
 - Adnátní pneumonie (bronchopneumonia fetalis) – aspirace plodové vody u fétů a novorozenců při porodu.

INTERSTICIÁLNÍ ZÁNĚTY PLIC



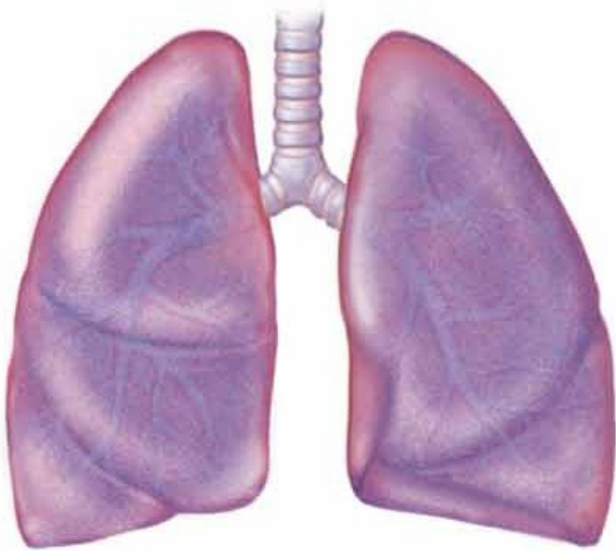

C. Interstitial pneumonia



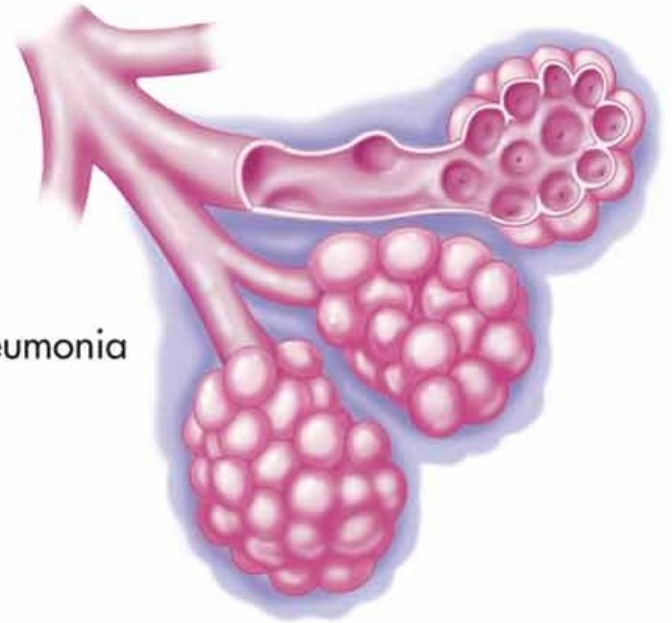

INTERSTICIÁLNÍ ZÁNĚTY PLIC

Zánětlivé změny postihují intersticiium plic (alveolární septa),
lymfocytární charakter zánětu

- Infekční
 - Absces, gangréna plíce
 - Viry, paraziti, mykoplasma, chlamydie, bakterie, plísně
- Neinfekční intersticiální pneumonie
 - Skupina různých jednotek
 - Společné rysy:
 - Různý stupeň progresu do plicní fibrózy
 - Většinou idiopatické

NEINFEKČNÍ INTERSTICIÁLNÍ PNEUMONIE

- Typy:
 - Idiopatická plicní fibróza (kryptogenní fibrotizující alveolitida)
 - Běžná intersticiální pneumonie (UIP)
 - Nespecifická intersticiální pneumonie (NSIP)
 - Deskvamativní intersticiální pneumonie (DIP)
 - Extrinzická fibrotizující alveolitida

IDIOPATICKÁ PLICNÍ FIBRÓZA

- Běžná intersticiální pneumonie (UIP)
 - Až 70% všech idiopatických plicních fibróz
 - Nejasná etiologie, kouření, autoimunitní onemocnění
 - Poškození alveolů (zánět) → fibroproliferace → fibróza plic
 - Znamky poškození ložiskově, střídání normálního a postiženého parenchymu
 - Terminálně **voštinovitá plíce** – místo plicních sklípků vazivo a v něm cysticky dilatované prostory s bronchiální výstelkou.
 - **Špatná prognóza (3-5 let), nereaguje na kortikoidy**
 - Klinika:
 - dušnost, cyanóza, únava, kašel, terminálně respirační selhání, cor pulmonale
 - Terapie:
 - Kauzálně pouze transplantace plic

IDIOPATICKÁ PLICNÍ FIBRÓZA

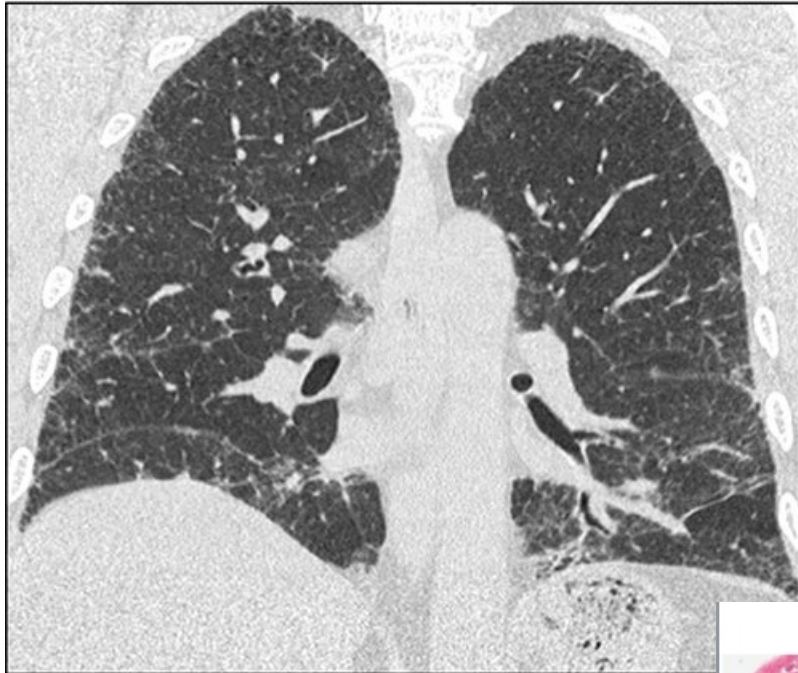

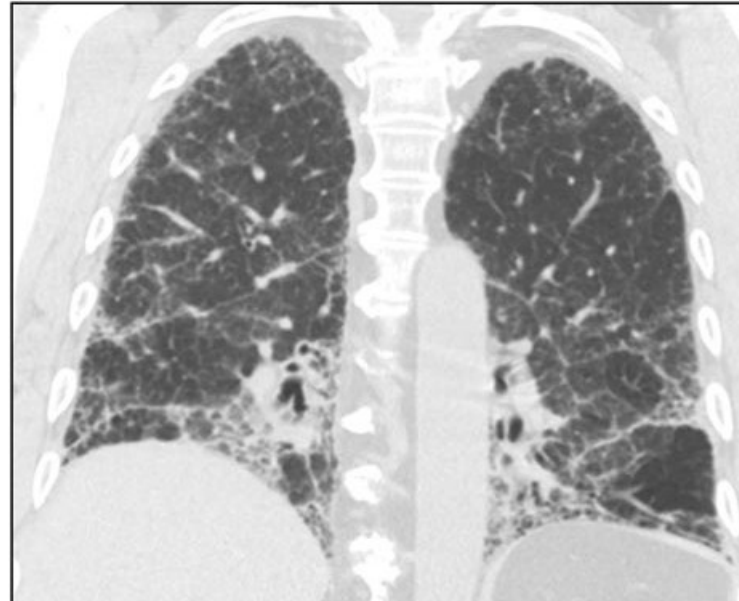

UIP Pattern

NSIP Pattern



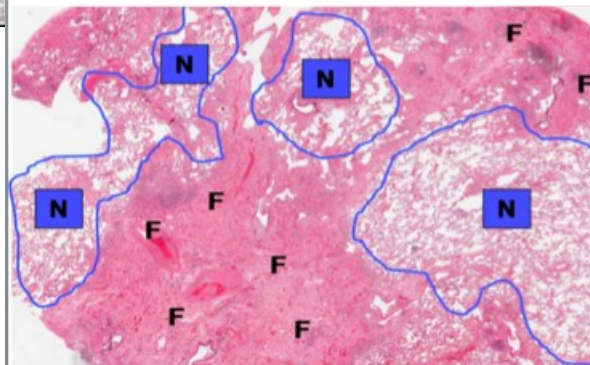

Subpleural patchy fibrosis (F) with abrupt transitions between normal alveolar parenchyma (N) to dense remodeled lung (F). Architectural destruction of the secondary lobule.



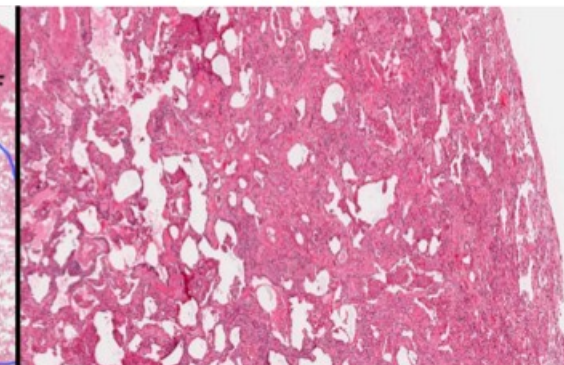

Moderate fibrosis with little or no architectural destruction of the secondary lobule.

IDIOPATICKÁ PLICNÍ FIBRÓZA

- Nespecifická intersticiální pneumonie (NSIP)
 - Podobně jako UIP, ale **lepší prognóza** – reaguje na léčbu kortikoidy
 - Rizikový faktor kouření, inhalace prachů z kovů, dřeva. Možné i virové spouštěče (chřipka, EBV, CMV).

OSTATNÍ INTERSTICIÁLNÍ PNEUMONIE

- Pneumocystová pneumonie
 - Infekce *Pneumocystis jirovecii* (carini)
 - **Oportunní infekce u imunokompromitovaných** (imunosuprese - transplantace, AIDS, cystostatická a imunomodulační léčba)
 - Mikro: Intersticiální lymfocytární zánět
- Extrinzická fibrotizující alveolitida (hypersenzitivní pneumonitida)
 - **Alergická reakce na inhalaci organických prachů:**
 - *Seno* (*micropolyspora faeni*) → farmářská plíce
 - Trus a prach z peří ptáků → nemoc chovatelů holubů / papouščí nemoc (psitakóza)
 - Další: korek, slad, houby, detergenty
 - Mikro: Intersticiální lymfoplazmocelulární zánět s granulomatózním charakterem
 - Klinika: rýma, kašel a subfebrilie. V chronickém stadiu fibróza.

GRANULOMATÓZNÍ PLICNÍ ZÁNĚTY

TBC

- Specifický granulomatózní zánět
- Etiologie:
 - *Mycobacterium tuberculosis*, ale i jiná mykobakteria
- Morfologie:
 - Tvorba kaseifikujících epiteloidních granulomů
- Brány infekce:
 - Dýchací systém (nejčastěji)
 - GIT
 - poranění

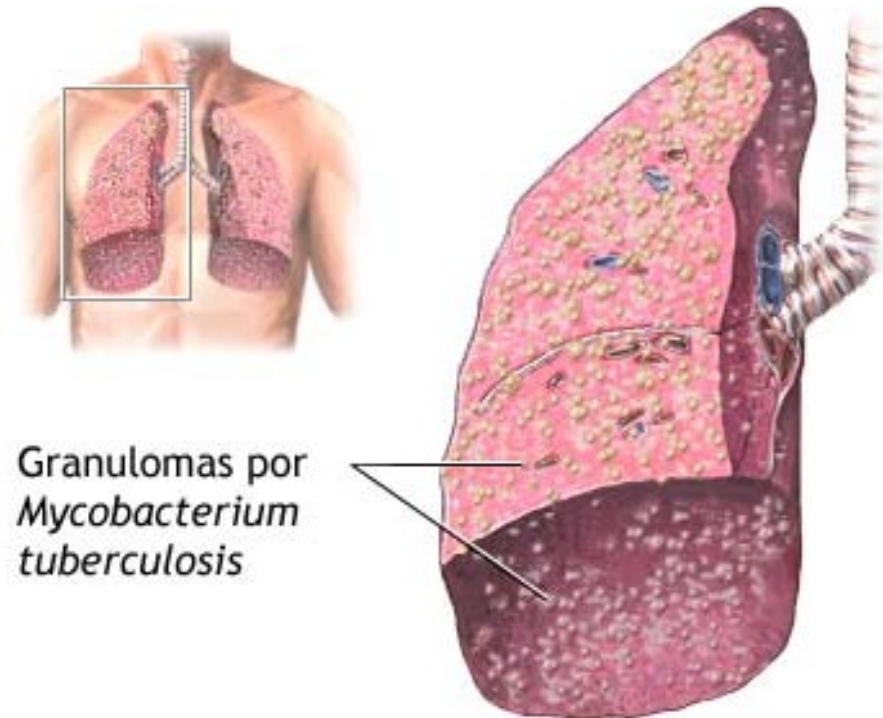

TBC schéma vývoje v závislosti na čase a stavu imunity



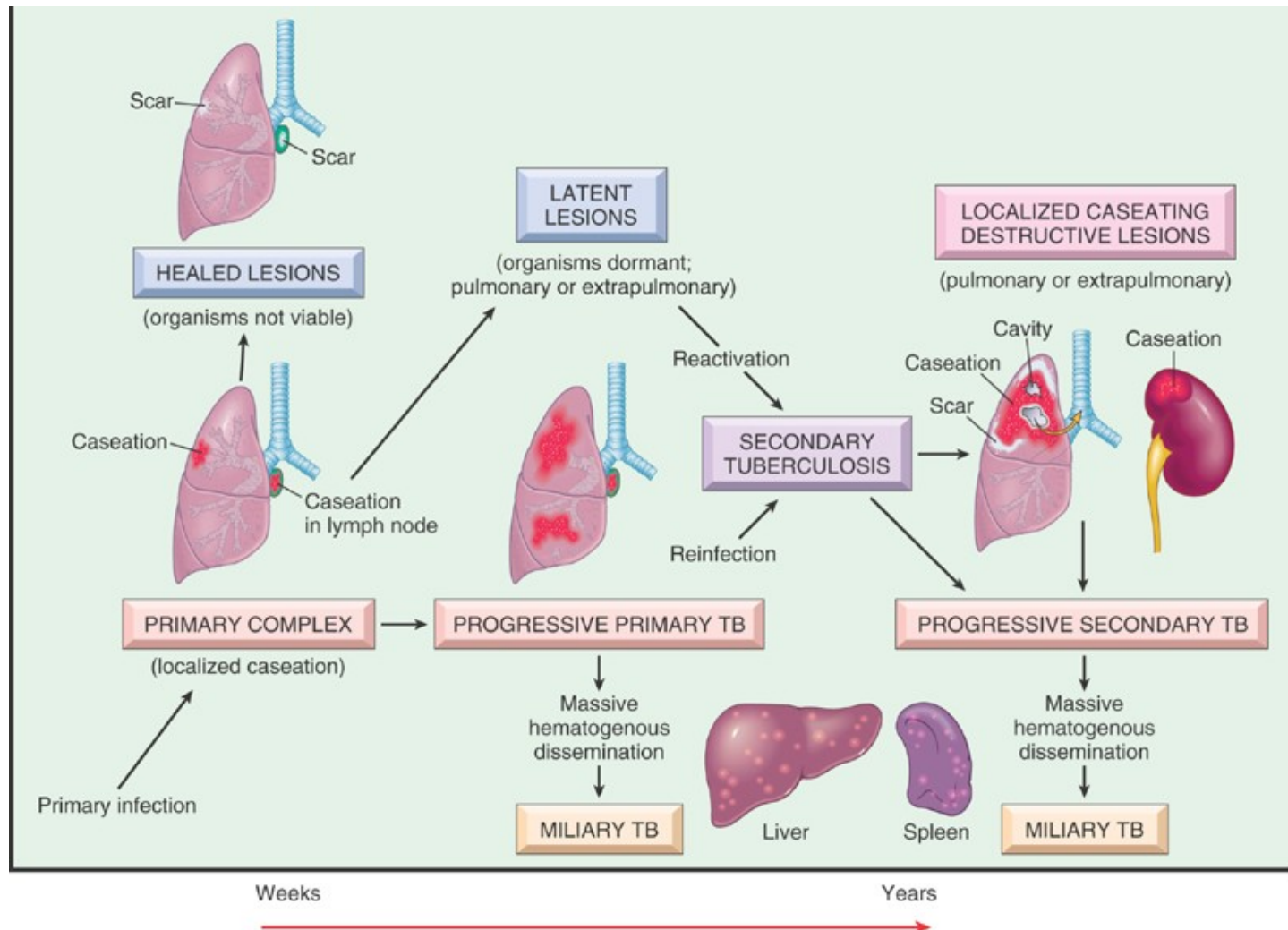

TBC

- Formy:
 - TBC uzlík
 - Epiteloidní granulom
 - Produktivní forma TBC
 - TBC exsudát
 - Serofibrinózní zánět + kaseifikační nekróza → později tvorba granulomatózního zánětu
- Šíření:
 - Hematogenně a lymfogenně (primární typ TBC)
 - Ghonnův komplex
 - Miliární TBC
 - Porogenně (sekundární typ) – dýchací cesty, GIT, močové cesty



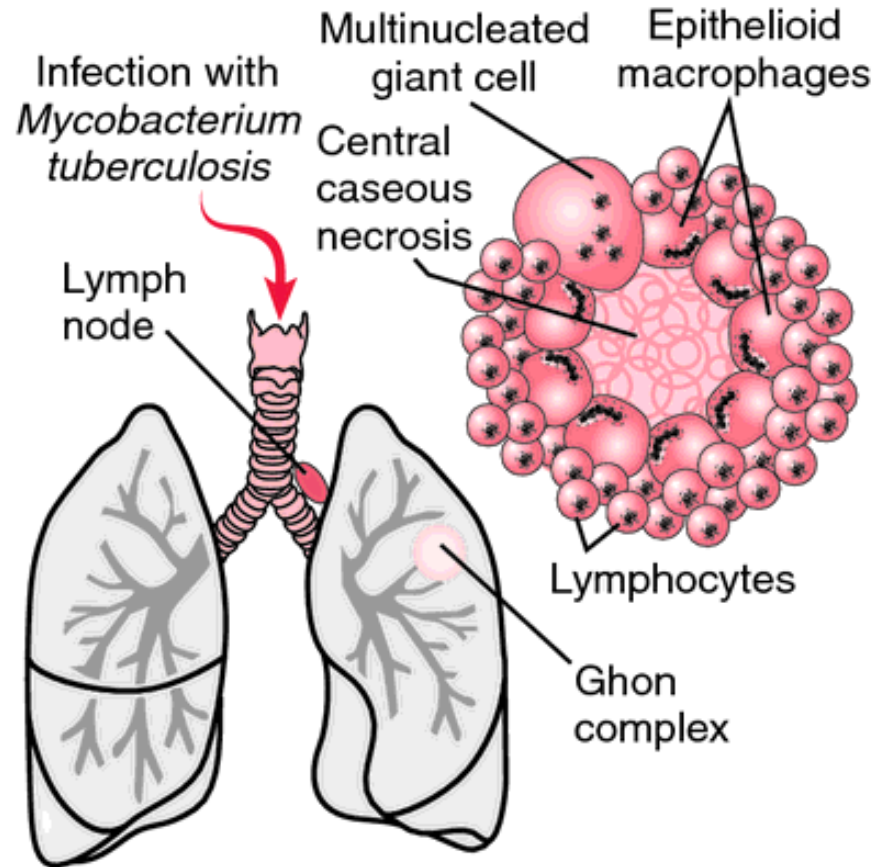

PNEUMOKONIÓZY

- Definice:
 - = Onemocnění plic vznikající inhalací anorganických prachů s fibrogenním účinkem → fibróza plic
- Nemoci z povolání
- Typy:
 - Antrakosilikóza (uhlokopská nemoc)
 - Silikóza
 - Azbestóza

SILIKÓZA

- Inhalace křemičitého prachu
 - SiO₂ (krystaly) – velikost 0,2-2,0 μm
- Patogeneze:
 - Krystaly fagocytovány makrofágy, pro které jsou toxické → rozpad makrofágů → uvolnění fibrogenních faktorů → fibrotizace + nástup dalších makrofágů → cyklus se opakuje

SILIKÓZA

Silikotické uzlíky

- Stadia:
 - Retikulární fibróza
 - Stadium silikotických uzlíků
 - Stadium progresivní masivní fibrózy
- Klinika:
 - Dyspnoe + plicní hypertenze



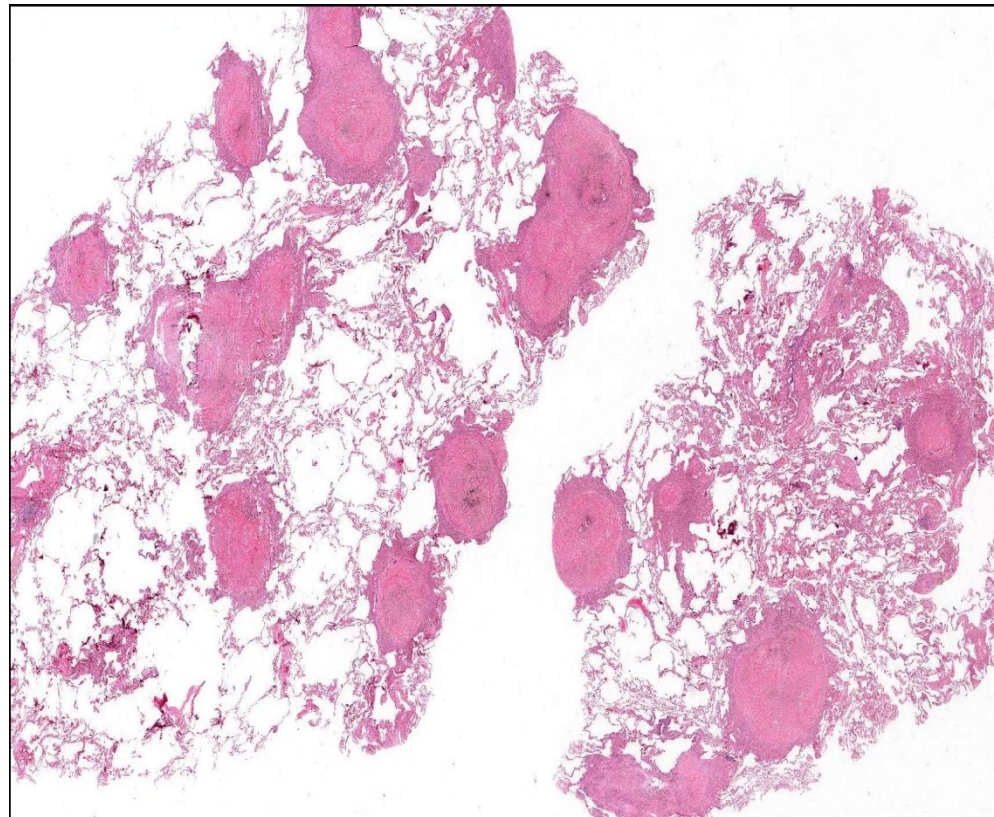

NÁDORY PLIC

- Benigní nádory
 - Chondrohamartom - dříve pseudotumor
 - Vzácné (papilomy, adenomy...)
- Maligní nádory
 - Bronchogenní karcinom

CHONDROHAMARTOM PLIC

- benigní tumor
 - V.s. vznikající poruchou embryonálního vývoje; tkáň nezapojená do struktury celého orgánu
- Relativně častý
- Většinou náhodný RTG nález

CHONDROHAMARTOM PLIC

- Plicní ložisko tuhé konzistence, žlutobílé
- Klinicky většinou nevýznamné – důležitá dif. dg. s maligními tumory.



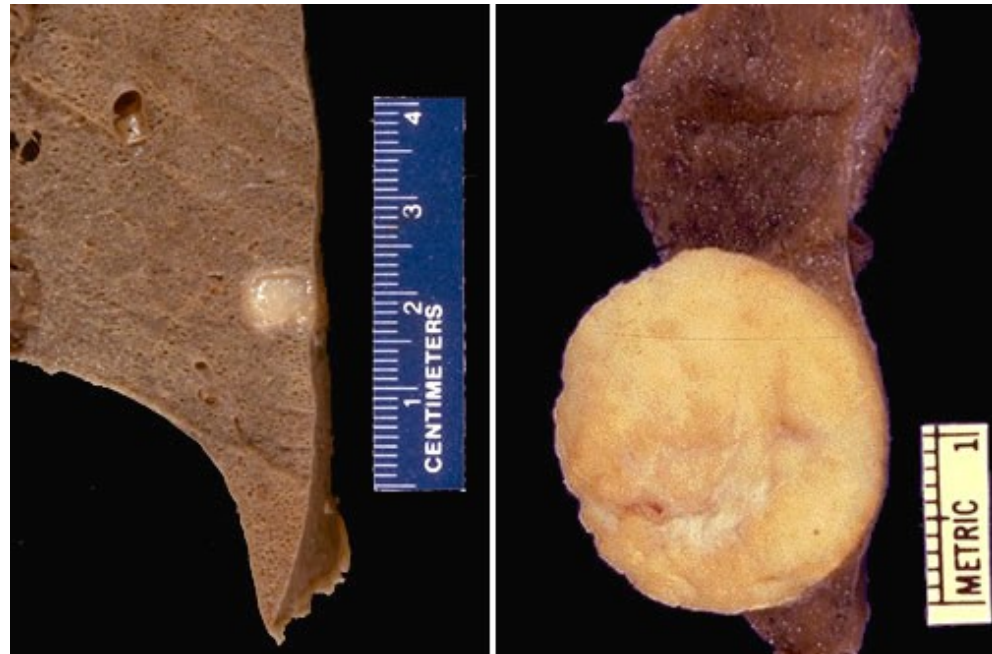

CHONDROHAMARTOM PLIC

- Mikro
 - Převážně chrupavka + tuk + vazivo + štěrbinovité prostory s cylindrickým epitelem



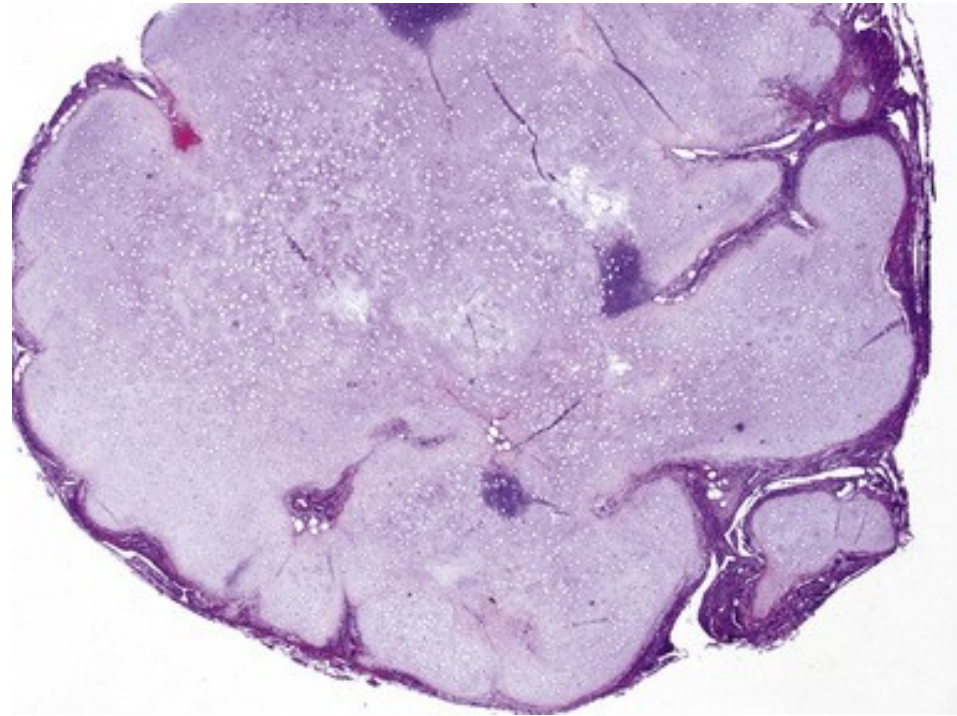

BRONCHOGENNÍ KARCINOM

- Incidence:
 - Jedny z nejčastějších maligních nádorů (v ČR 3. nejčastější malignita).
- Etiologie:
 - **Kouření** (riziko u kuřáků 60x větší)
 - Inhalace výfukových plynů
 - Radon
 - Azbest, nikl, chrom
 - Ionizace
 - Prachové mikročástice
 - Familiární predispozice
- Prediktivní markery - cílená léčba
 - EGFR, ALK-1, ROS-1, PD-1/ PDL-1



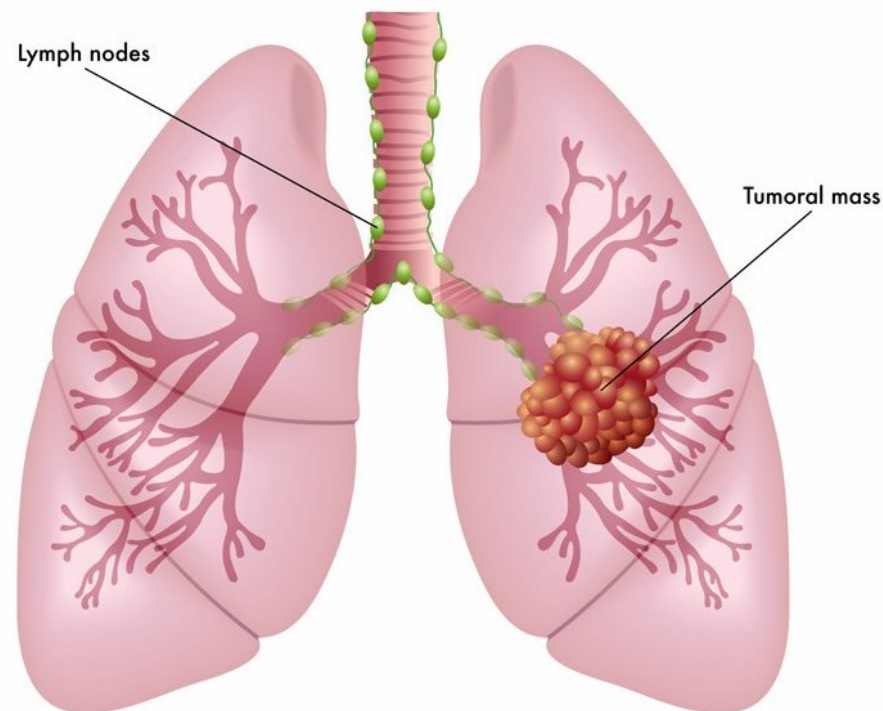

BRONCHOGENNÍ KARCINOM - TYPY

- **SCLC** = malobuněčný karcinom
- **NSCLC (skupina nemalobuněčných karcinomů)**
 - Dlaždicobuněčný karcinom
 - Adenokarcinom
 - Velkobuněčný karcinom
 - Velkobuněčný neuroendokrinní karcinom
- Smíšené nádory
 - Adenoskvamózní karcinom

SCLC – MALOBUNĚČNÝ KARCINOM (NEUROENDOKRINNÍ KARCINOM G3)

- Etiologie a epidemiologie:
 - Nízce diferencovaný neuroendokrinní karcinom
 - 20 – 25 % plicních karcinomů
 - Asociován s kouřením

SCLC – MALOBUNĚČNÝ KARCINOM

- Lokalizace:
 - Často v oblasti hilu
- Biologické chování:
 - Cca 20% Ca plic
 - Extrémně agresivní
 - Velmi časně metastazuje!!!- běžně už v době dg
 - Paraneoplastický syndrom
 - Terapie - CHT+RT



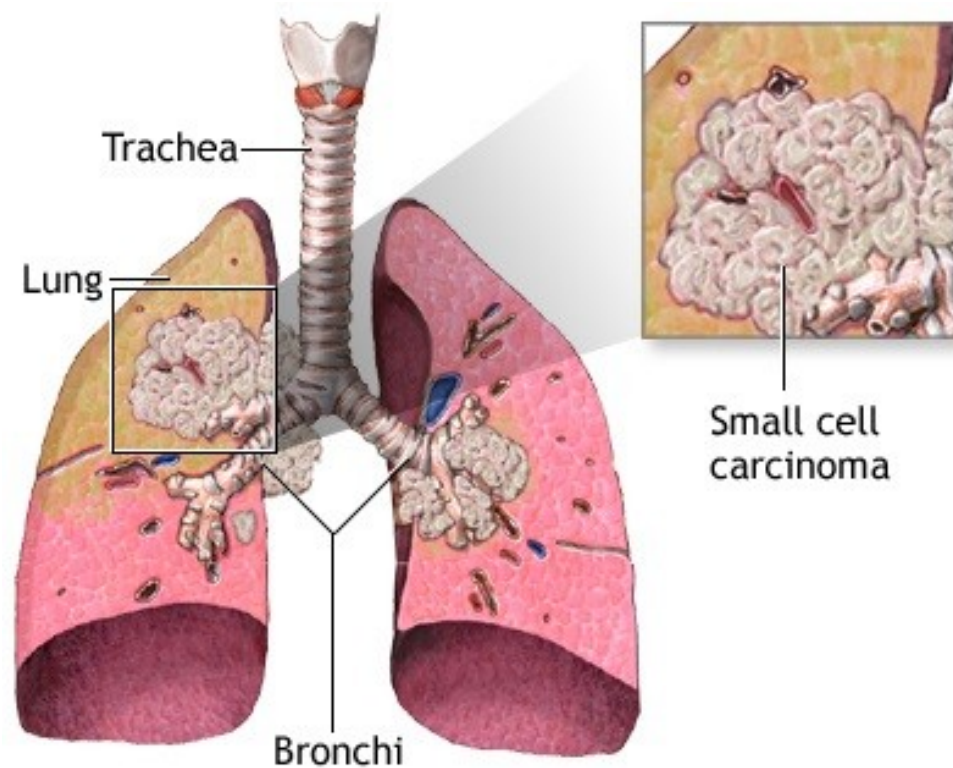

PARANEOPLASTICKÝ SYNDROM

- Definice:
 - = Produkce hormonů nebo hormonům podobných látek nádorem
- Nádor ovlivňuje homeostázu organismu systémově, mimo svoji lokalizaci
- Může předcházet vlastní dg.
- Např: produkce ACTH, ADH, kalcitonin, serotonin...
- Projevy: Cushingův syndrom, diabetes insipidus, neurologické a neuromuskulární poruchy, hypertenze, astma, průjmy, flush...

SCLC – MALOBUNĚČNÝ KARCINOM



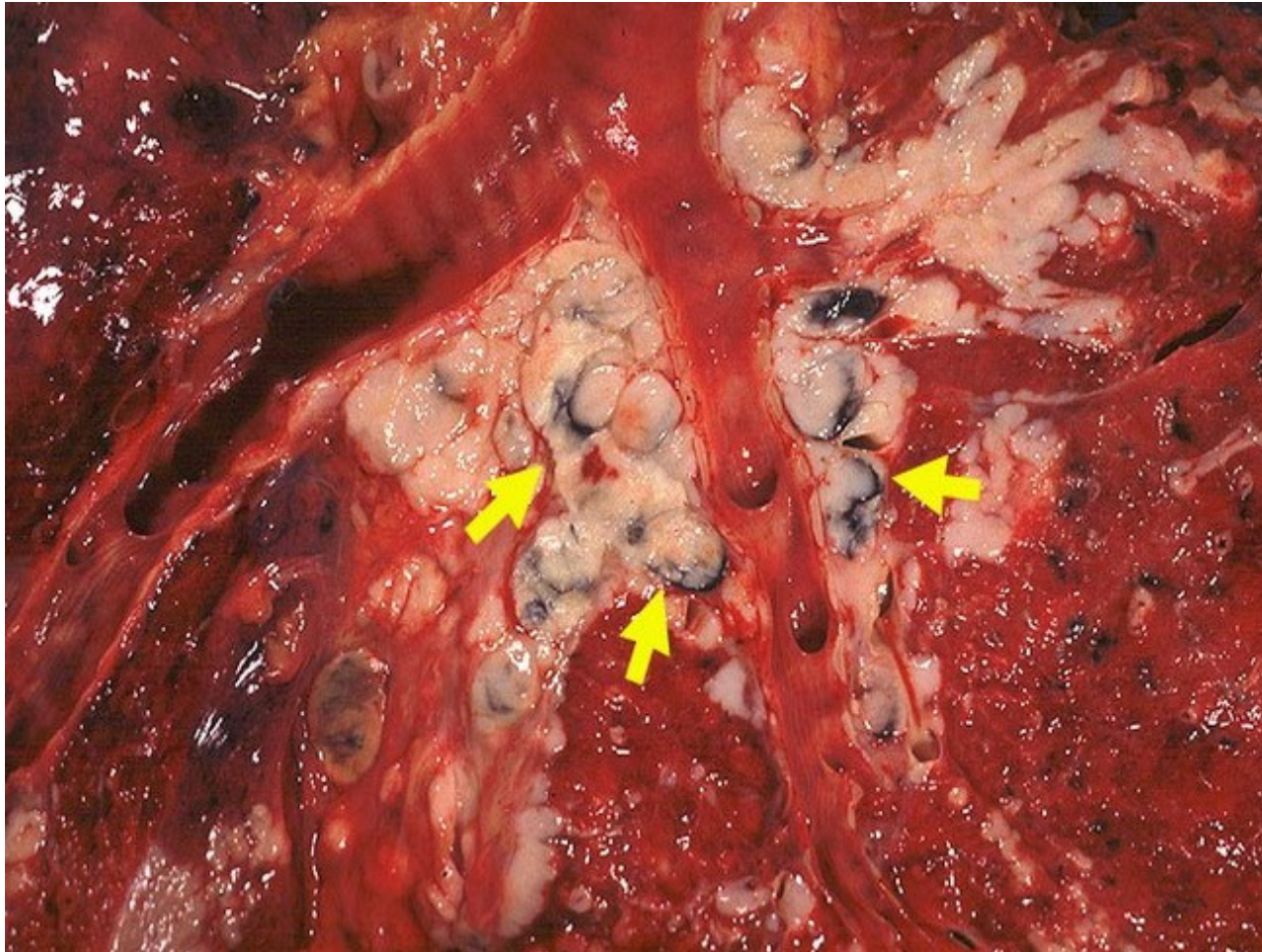

SCLC – MALOBUNĚČNÝ KARCINOM

- Mikro:
 - Malé buňky (2x větší než lymfocyt)
 - Oválná hyperchromní (tmavá) jádra, někdy protáhlá – „ovískový karcinom“
 - Málo cytoplazmy
 - Hojná mitotická aktivita



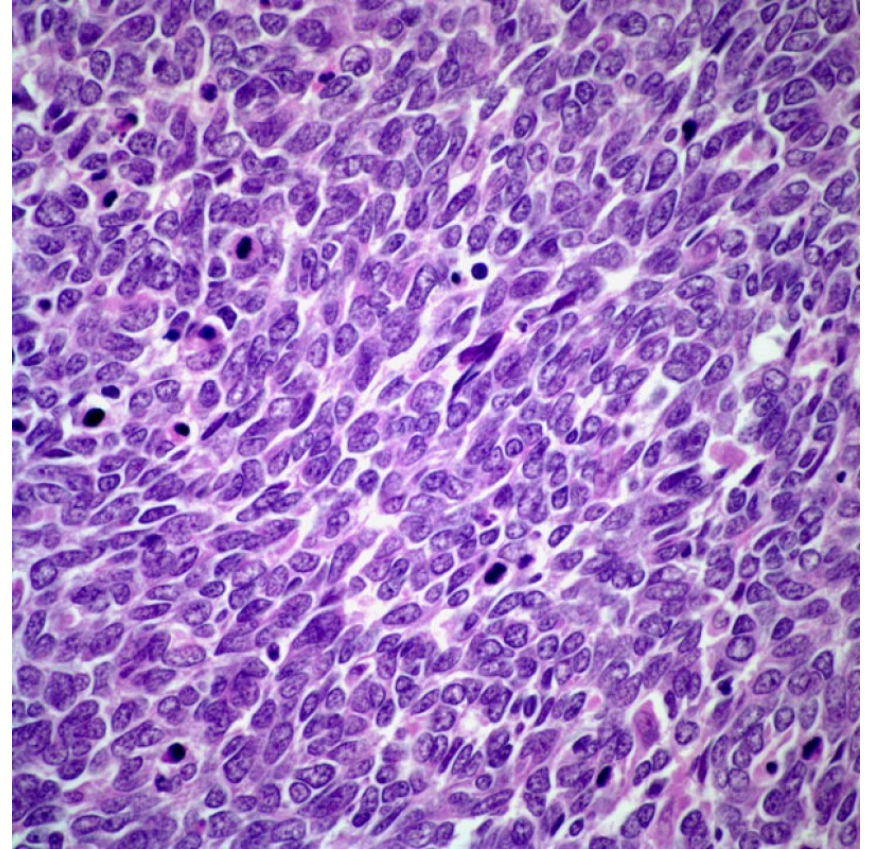

NSCLC – SKUPINA NEMALOBUNĚČNÝCH PLICNÍCH KARCINOMŮ

- Cca 80 % plicních karcinomů
- méně agresivní než SCLC, prognóza lepší
- Možné radikální chirurgické odstranění
- Typy:
 - Dlaždicobuněčný karcinom
 - Adenokarcinom
 - Velkobuněčný karcinom

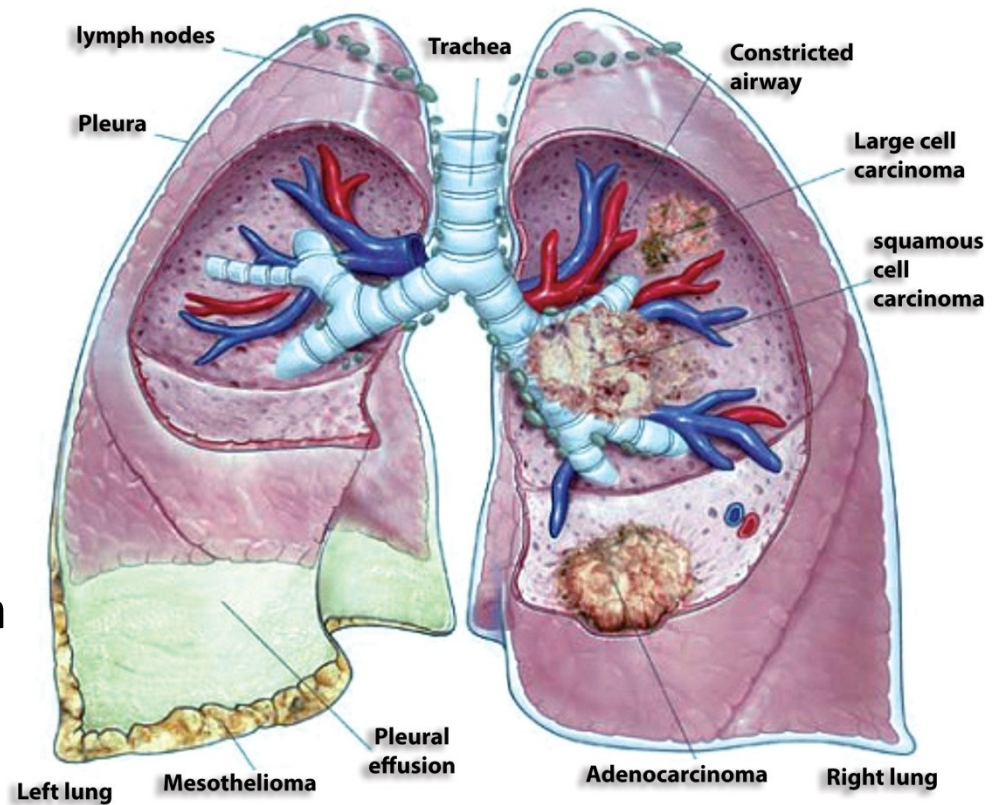

DLAŽDICOBUNĚČNÝ KARCINOM

- Etiologie a epidemiologie:
 - 25-30 % plicních karcinomů
 - asociovaný s kouřením → vzniká z metaplastického dlaždicového epitelu bronchů → dysplazie → CIS → invazivní karcinom

DLAŽDICOBUNĚČNÝ KARCINOM

- Lokalizace:
 - Poměrně často v oblasti hilu – vychází z bronchu
- Biologické chování:
 - Metastazuje v pozdějších stadiích → klinické symptomy
- Komplikace:
 - Obstrukce bronchu (exofytický růst)
 - Dušnost, opakované záněty plic, krvácení

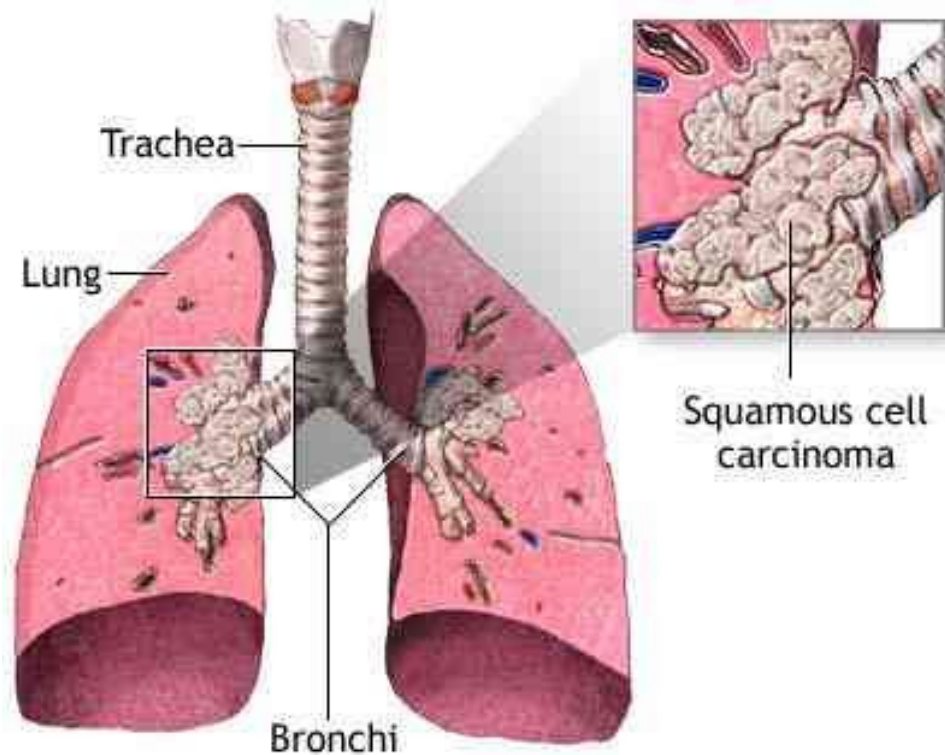

DLAŽDICOBUNĚČNÝ KARCINOM

Návaznost na bronchus



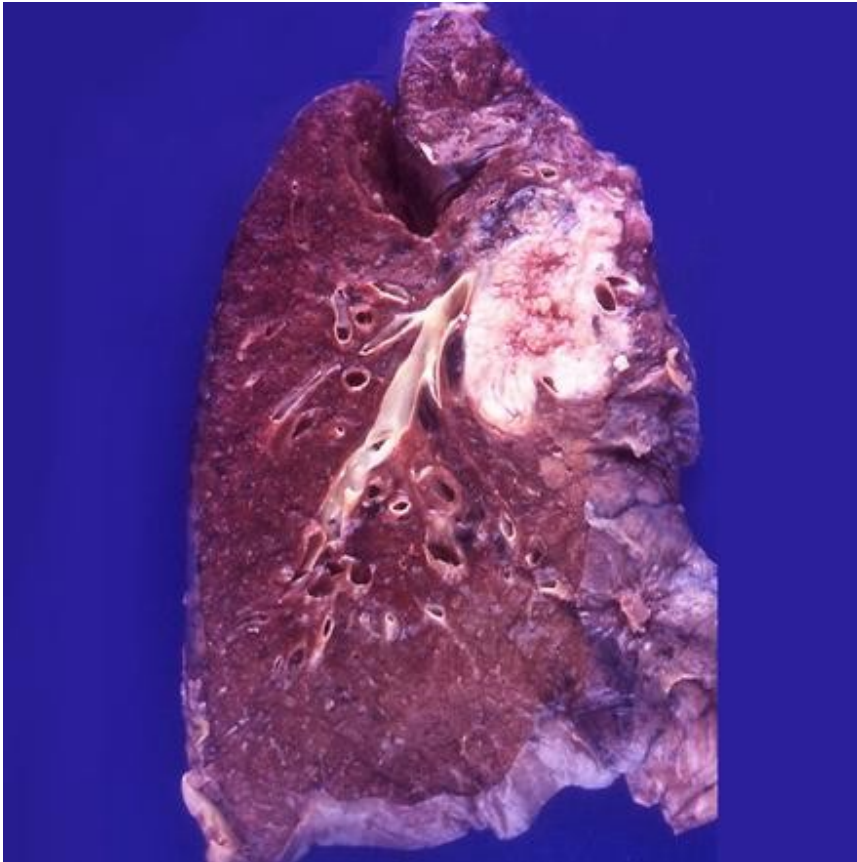

Rohové (kankroidové) perly

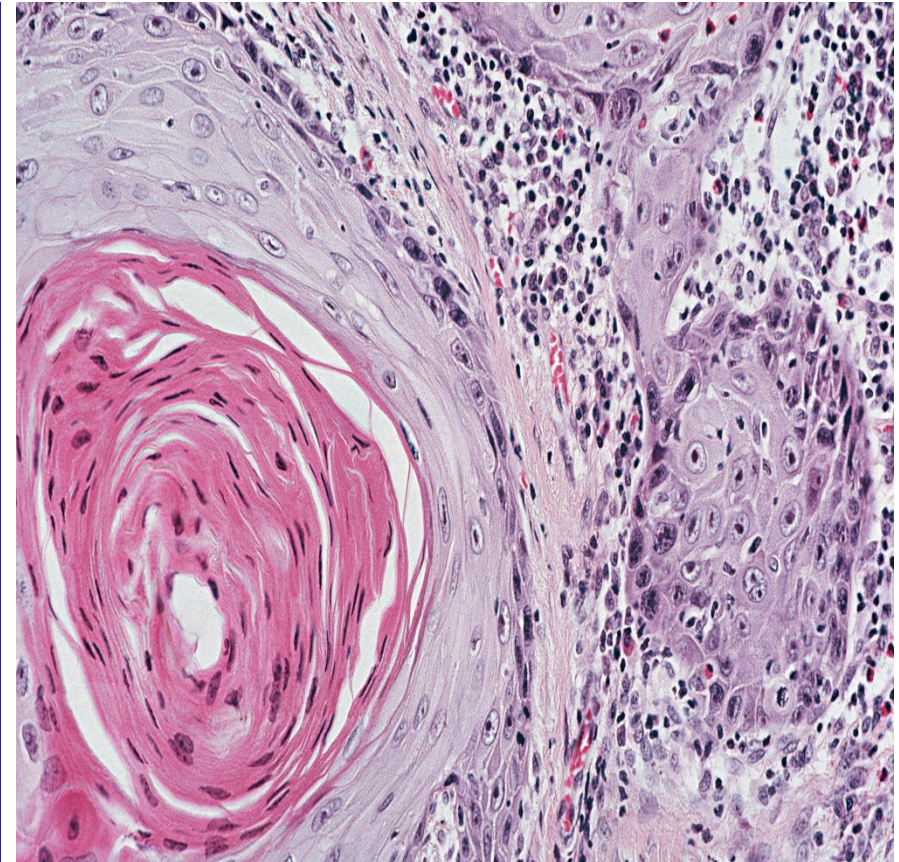

ADENOKARCINOM

- Etiologie a epidemiologie:
 - 25 - 30 % plicních karcinomů
 - Je jasná asociace s kouřením, ale současně nejčastější tumor nekuřáků

ADENOKARCINOM

- Lokalizace:
 - Spíše periferně a v okolí žizev, ale i centrálně
- Biologické chování:
 - Poměrně pomalý růst
 - Nevytváří velkou masu
 - Může poměrně časně metastázovat



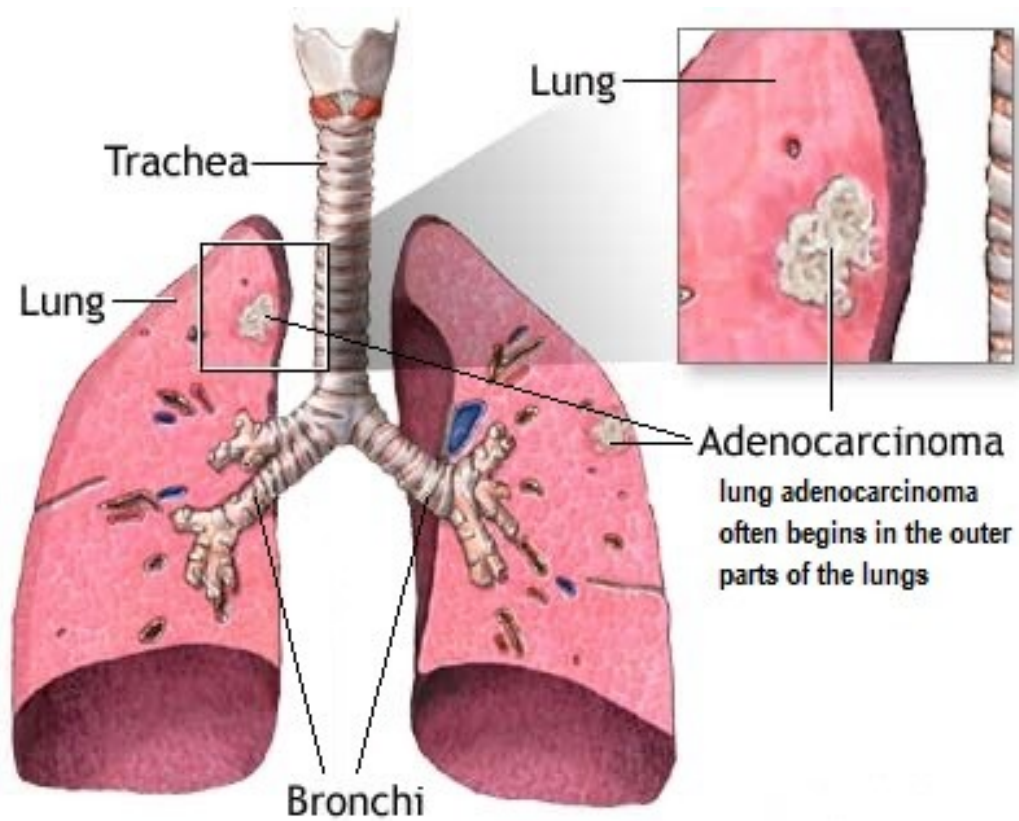

ADENOKARCINOM

- Prekurzorová léze:
 - Atypická adenomatózní hyperplázie (AAH)
 - Ložiska parenchymu s atypickými alveolární výstelky (Clarovy bb. a pneumocyty 2. typu) do 5 mm
- Typy:
 - Adenokarcinom in situ (AIS)
 - Velikost ≤ 3 cm
 - **Není invazivní**
 - Minimálně invazivní adenokarcinom (MIA)
 - Velikost ≤ 3 cm, predominantně lepidický způsob růstu s ≤ 5 mm invazí
 - Invazivní adenokarcinom
 - Velikost > 3 cm, nebo invaze > 5 mm

ADENOKARCINOM

Ložisko v periferii parenchymu



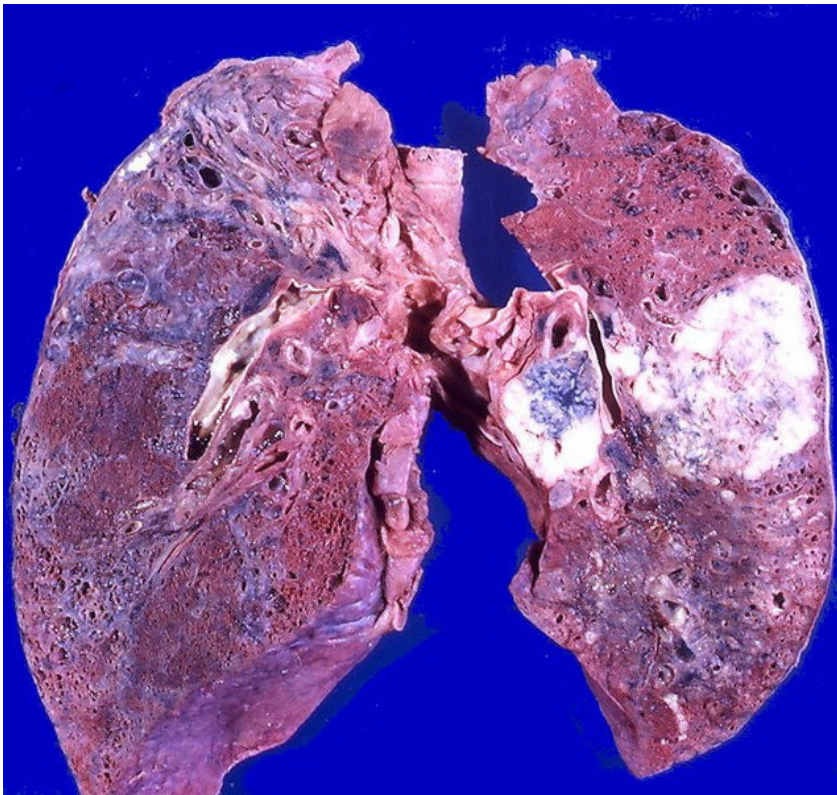

AIS

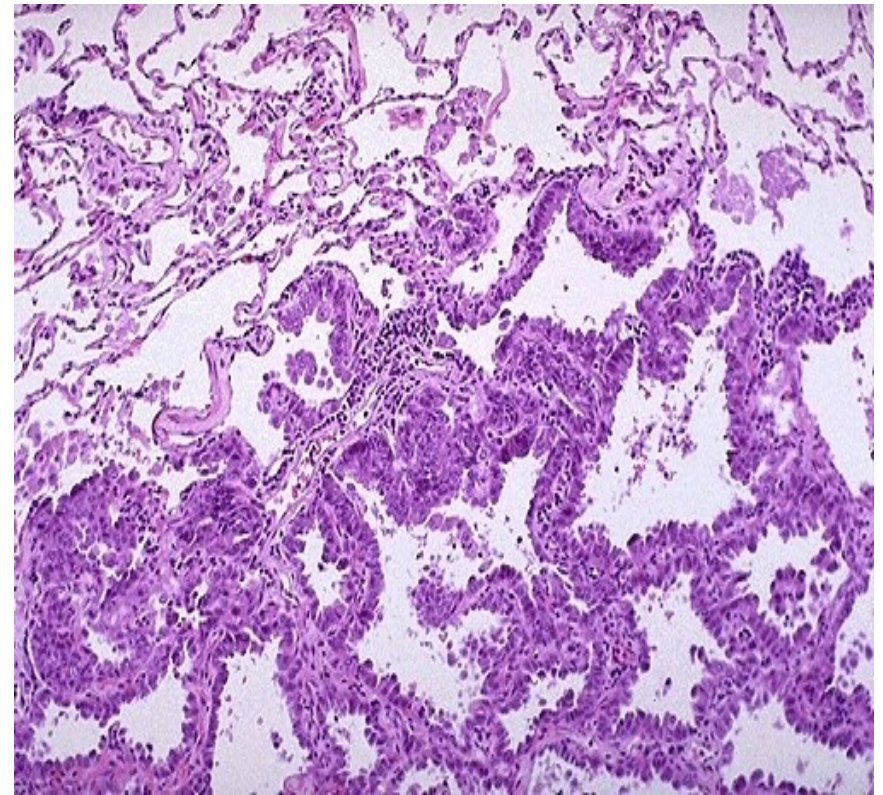

VELKOBUNĚČNÝ KARCINOM

- Etiologie a epidemiologie:
 - 10 – 15 % plicních karcinomů
- Definice:
 - = Nediferencovaný karcinom, který postrádá morfologické známky diferenciace ke karcinomu malobuněčnému, adenokarcinomu či dlaždicobuněčnému.

VELKOBUNĚČNÝ KARCINOM

- Lokalizace:
 - Spíše centrálněji
- Biologické chování:
 - Agresivní, rychle se šíří, časně metastázy → špatná prognóza



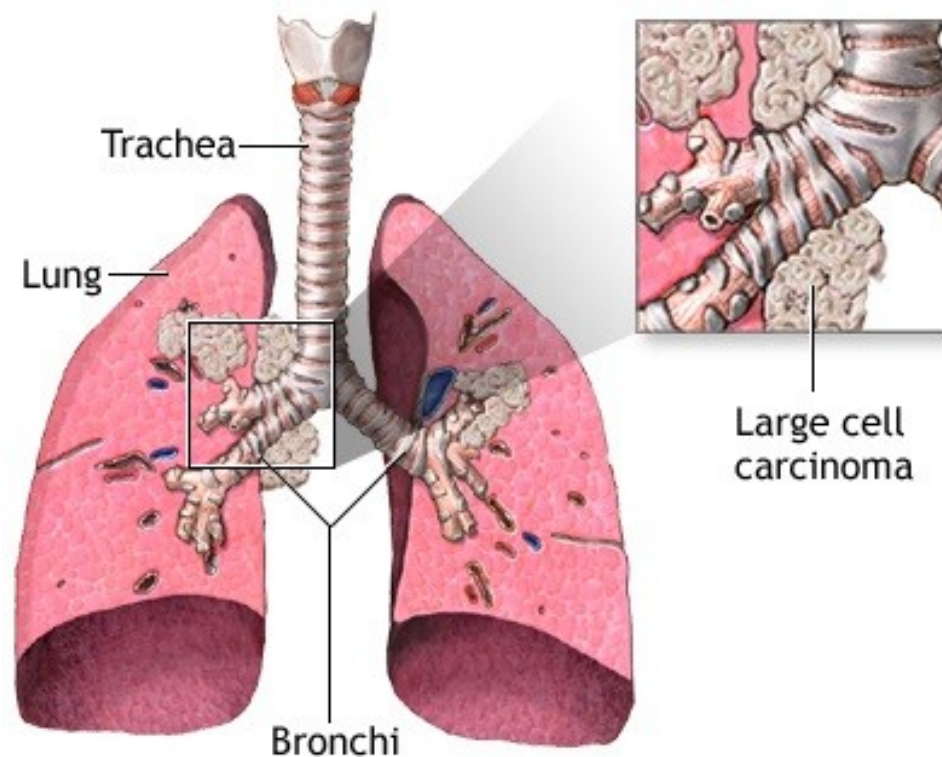

VELKOBUNĚČNÝ KARCINOM

- Mikro:
 - Velké anaplastické buňky
a mnohojaderné buňky



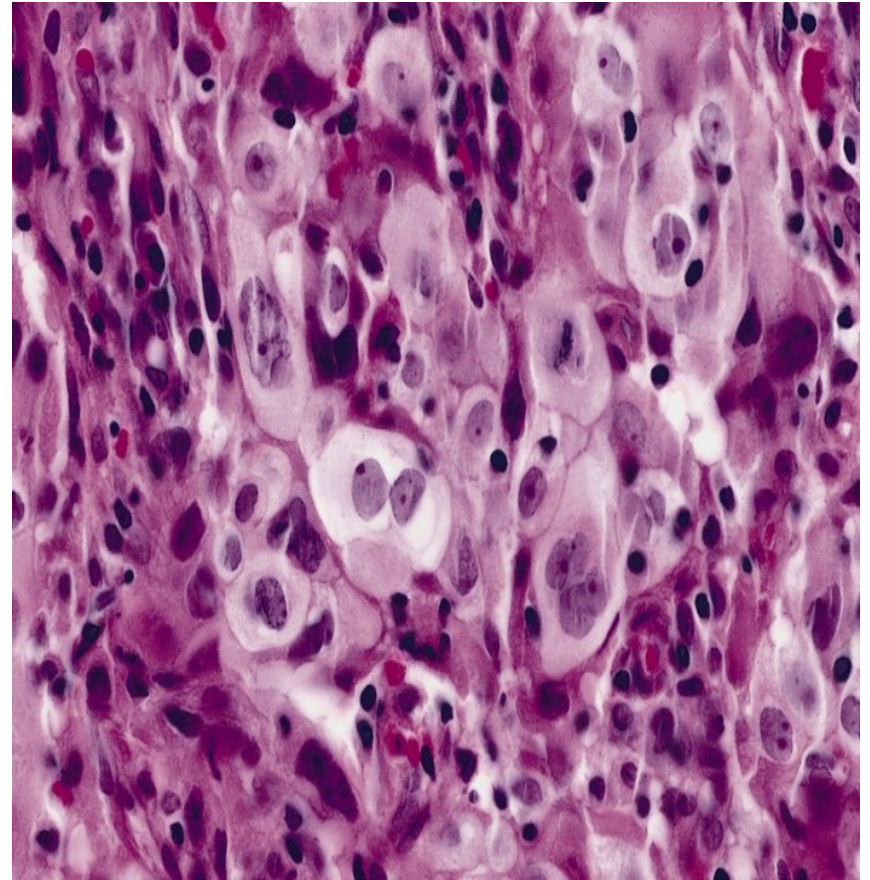

METASTATICKÁ POLITIKA PLICNÍCH KARCINOMŮ

- Lymfatické uzliny
 - Plicní hilus, mediastinum
- Druhostranná plíce
- Pleura
- Játra
- Mozek
- Nadledviny
- Kost



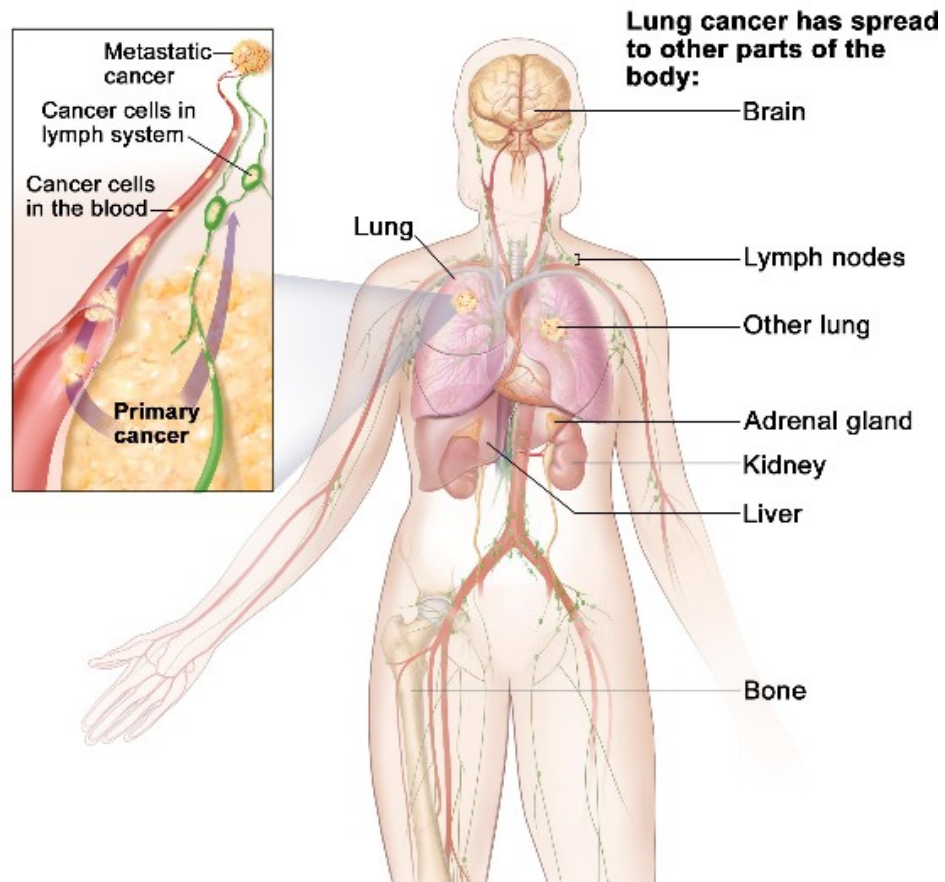

PATOLOGIE PLEURY

- Záněty
- Patologický obsah
- Nádory

ZÁNĚTY PLEURY (PLEURITIDY)

- Nejčastější patologický proces
- Etiologie:
 - Plicní zánět (častěji)
 - Plicní infarkt
 - Tumor
- Fibrinózní zánět → vznik vazivových srůstů
- Hnisavý zánět = pyothorax (empyém)

PLEURITIDA

Pleurální srůsty



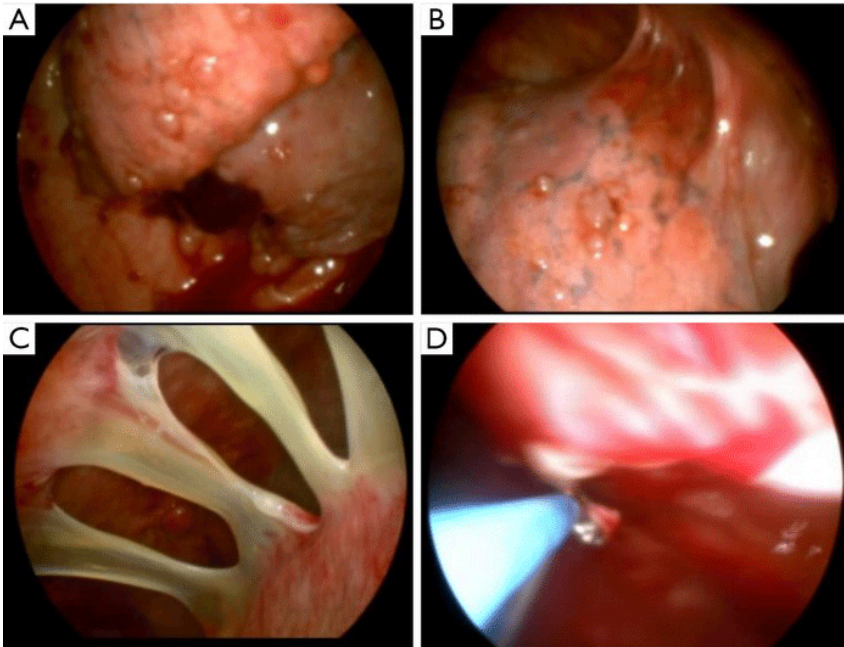

Empyém



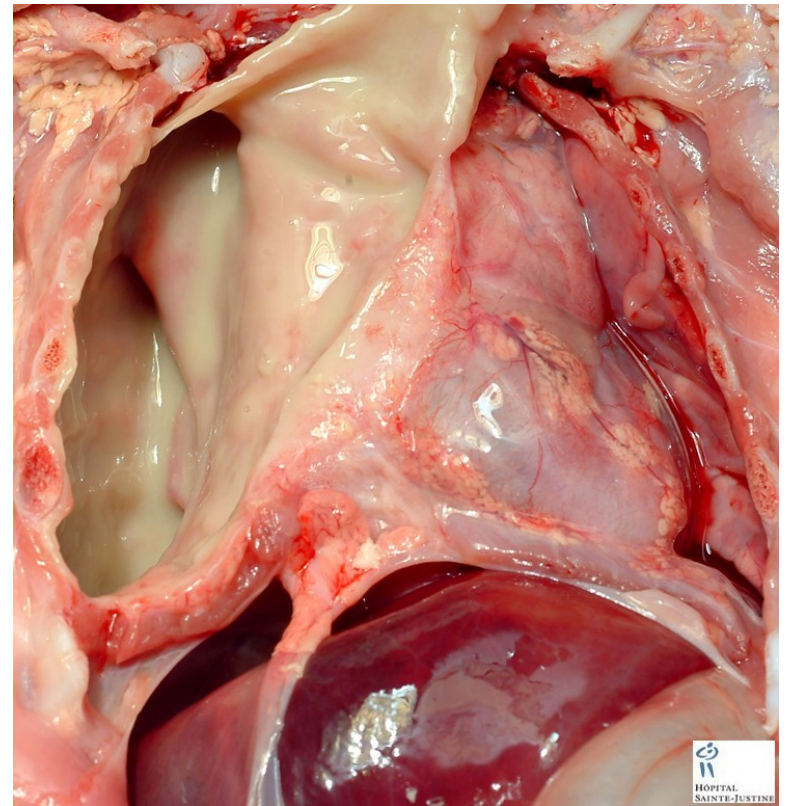

PATOLOGICKÝ OBSAH PLEURÁLNÍ DUTINY

- Hemothorax
 - krev v pohrudniční dutině
- Hydrothorax (fluidothorax)
 - tekutina (výpotek) v pohrudniční dutině, zejména u srdečního selhání
- Pneumothorax
 - Vzduch v pohrudniční dutině

PNEUMOTHORAX



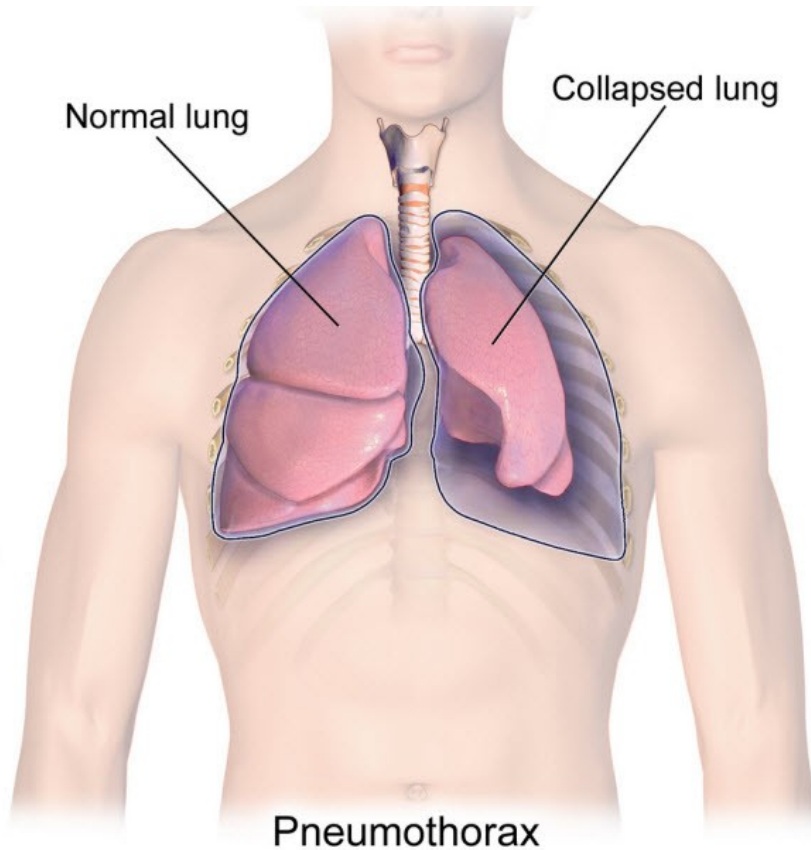

- Uzavřený
 - Poranění plíce či dolních dýchacích cest
- Otevřený
 - Poranění hrudní stěny
- Ventilový (tenzní)
 - Vzduch se do pohrudniční dutiny dostává při nádechu, při výdechu se nemůže dostat ven → jednostranný přetlak → komprese srdce a velkých cév → akutní srdeční selhání

NÁDORY PLEURY



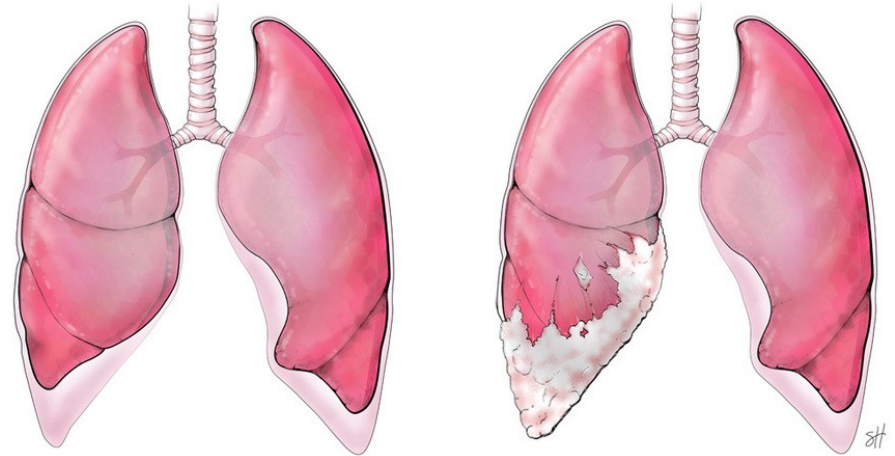

- Primární
 - Mezoteliom
 - Maligní tumor, lokálně agresivní!!!- velmi špatná prognóza
 - Bifázická, epiteloidní, sarkomatoidní a desmoplastická varianta
 - Asociace s asbestem
 - Solitární fibrózní tumor
 - nejisté biologické chování

MEZOTELIOM



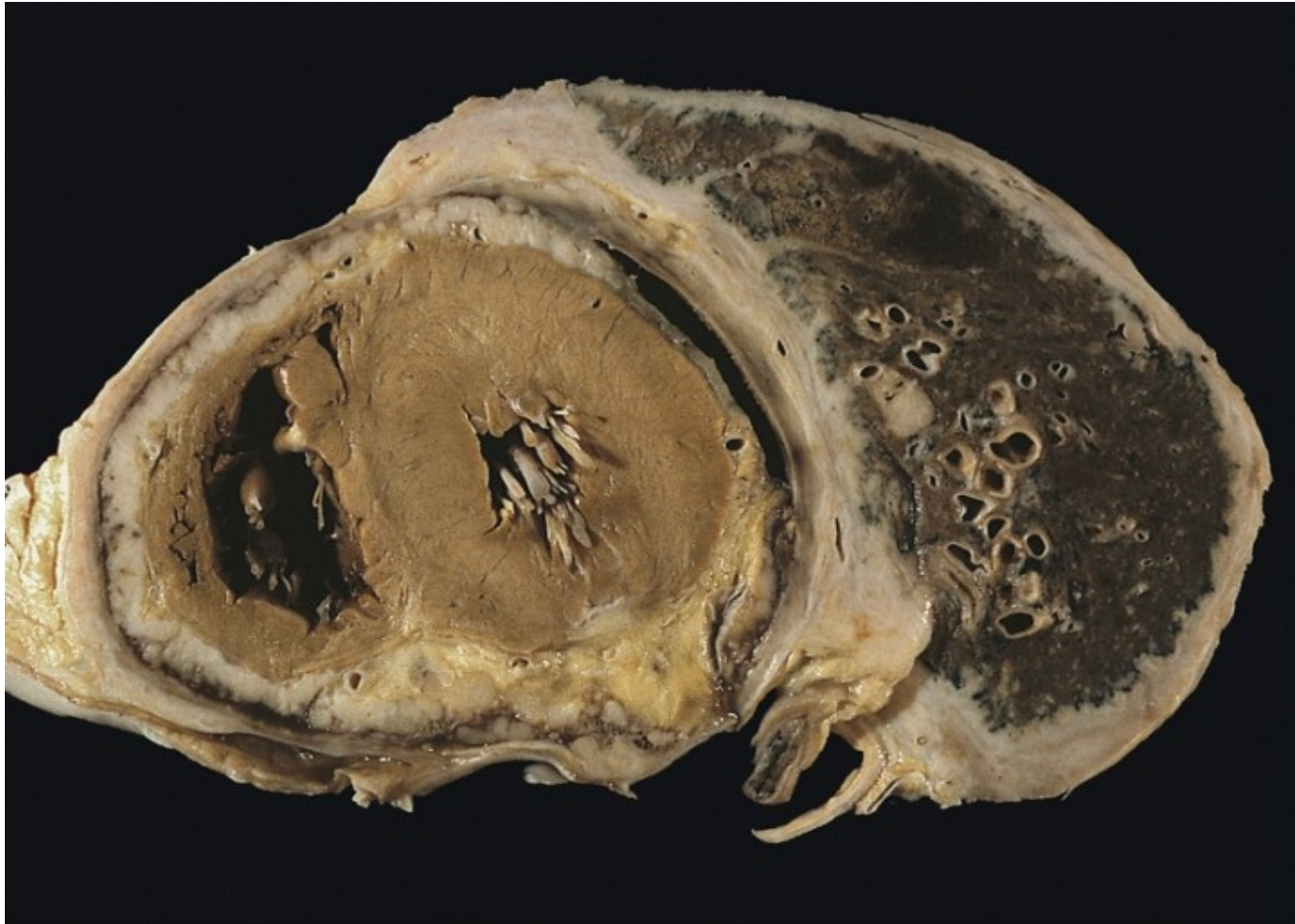

NÁDORY PLEURY

Karcinomatóza pleury

- Sekundární (častější)
 - Metastázy
 - Přímé prorůstání z okolí
 - Rozsev vícečetných uzlíků po pleuře = karcinomatóza pleury



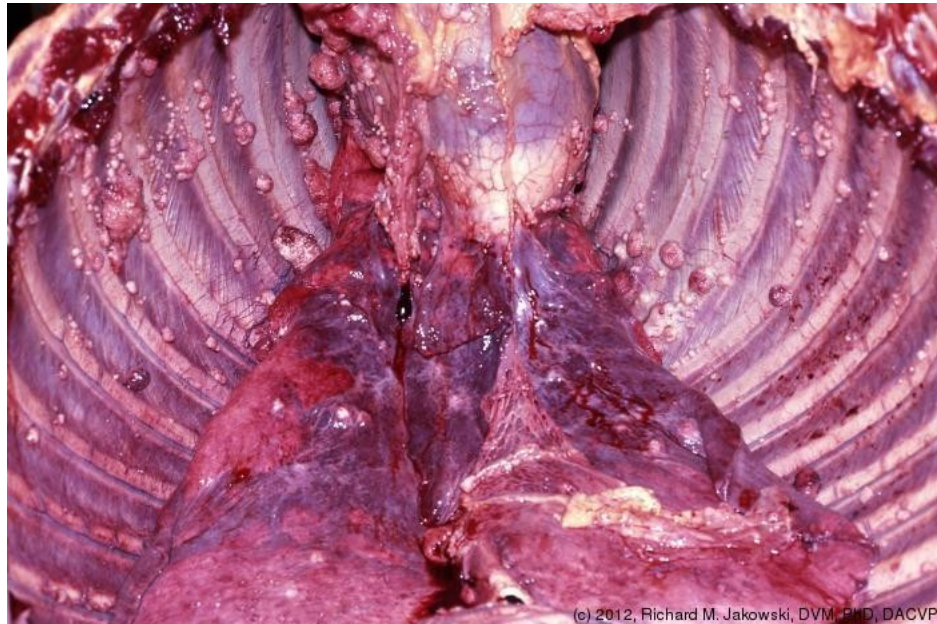

Děkuji za pozornost...