Diferenciální diagnostika bolestí na hrudi

= jedna z nejčastějších situací na interní ambulanci



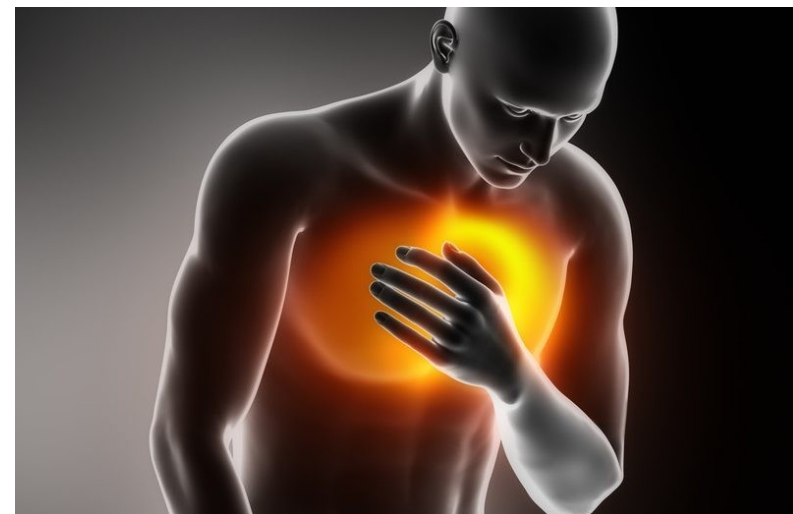

Dif. dg. bolestí na hrudi

- vyloučit život ohrožující stav
- ANAMNÉZA
- fyzikální vyšetření
- EKG
- laboratoř
- RTG, ECHOkg, CTA_g...
- s odstupem – zátěžové testy

Anamnéza

- rodinná anamnéza
- **rizikové faktory** – mužské pohlaví, art. HT, kuřáctví, DM, hypercholesterolémie...
- **charakter bolesti** (tlak, pálení, svírání..), lokalizace, iradiace, potíže klidové či námahové, závislost na poloze/nádechu/kašli, úlevová poloha, délka potíží
- **ostatní příznaky** – dušnost, nauzea, zvracení, kašel, hemoptýza, pocení, palpitace..

Fyzikální vyšetření

- TK, Tf, TT, SpO₂
- významné: hypotenze, bradykardie, pocení, bledost, cyanóza
- náplň krčních žil, šelesty, chrůpky..

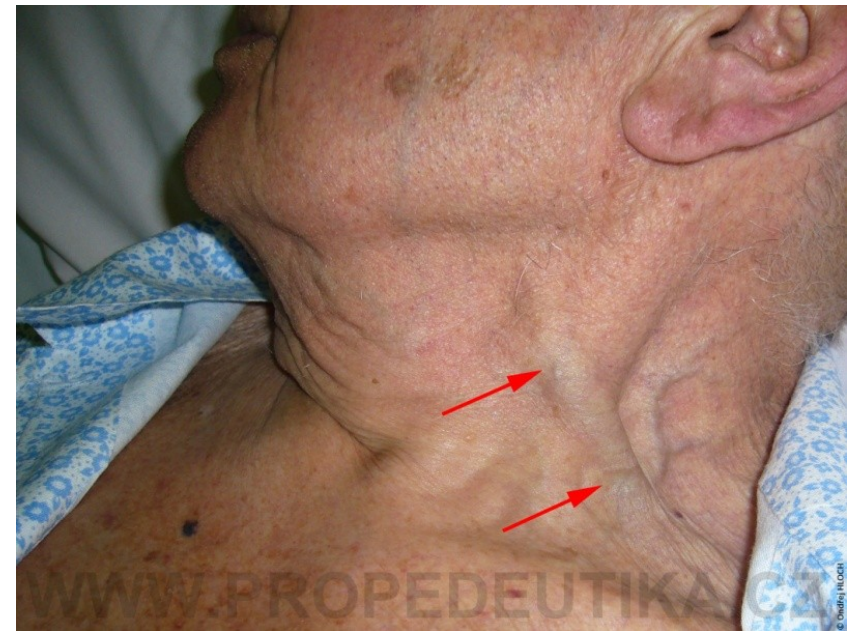

EKG

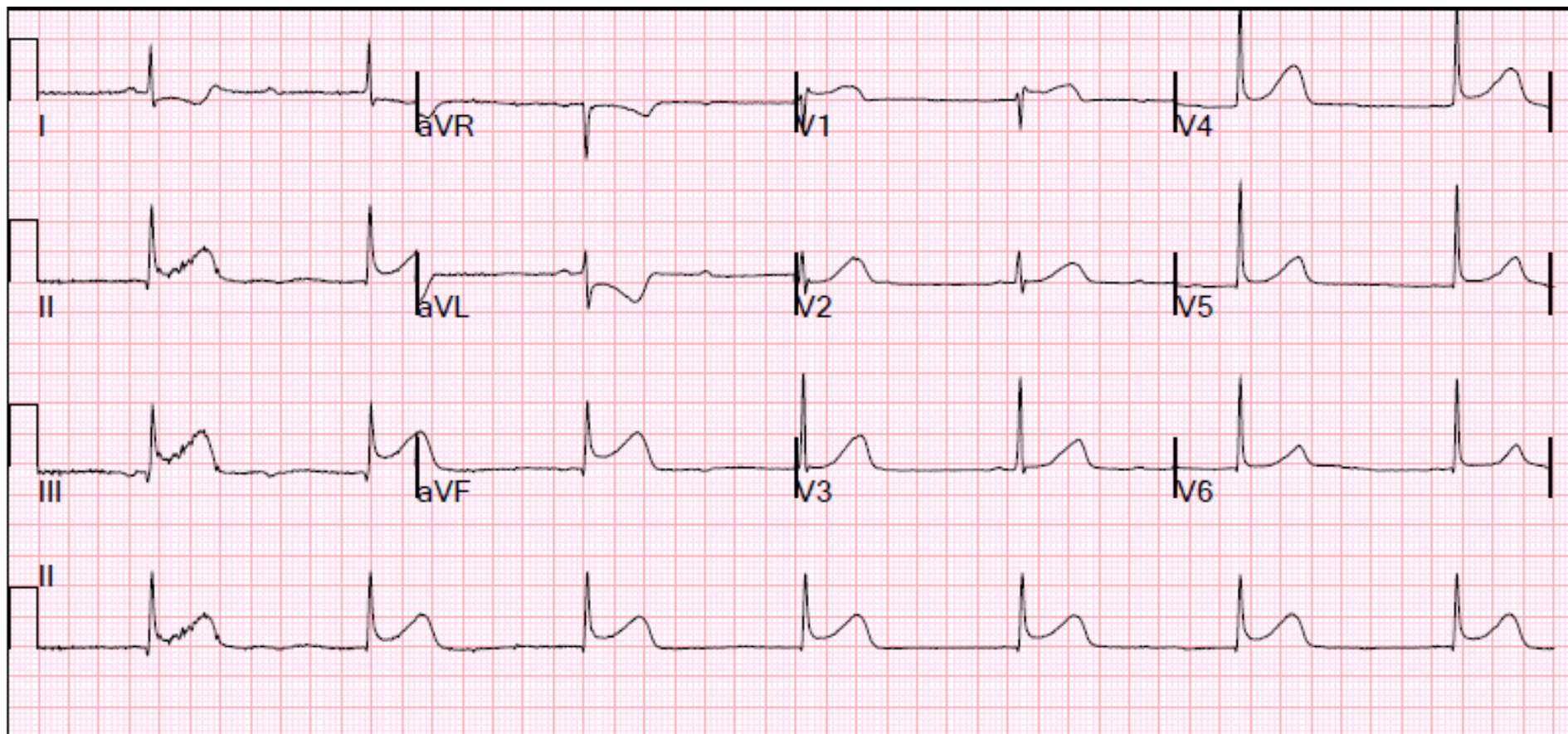

EKG

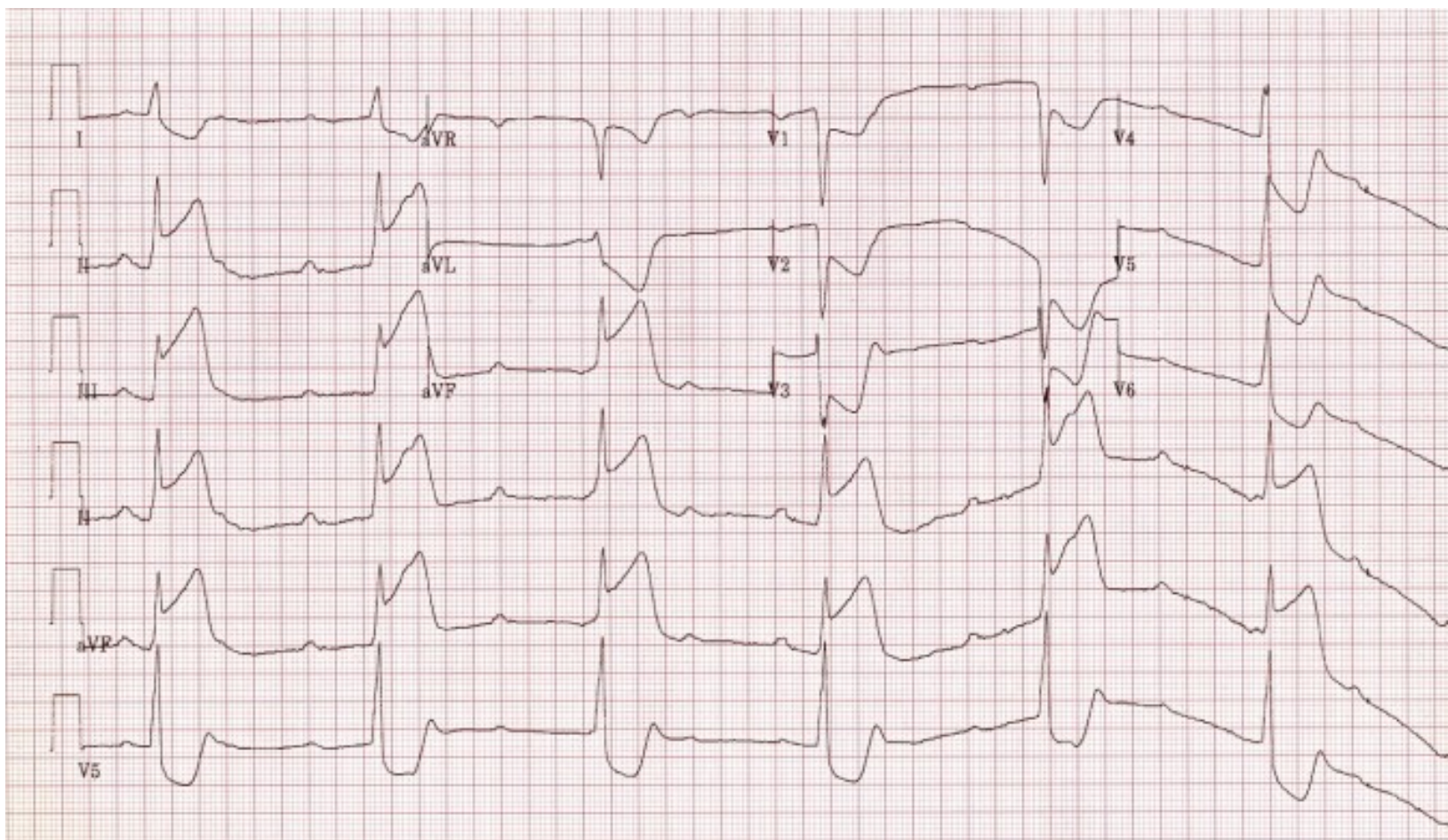

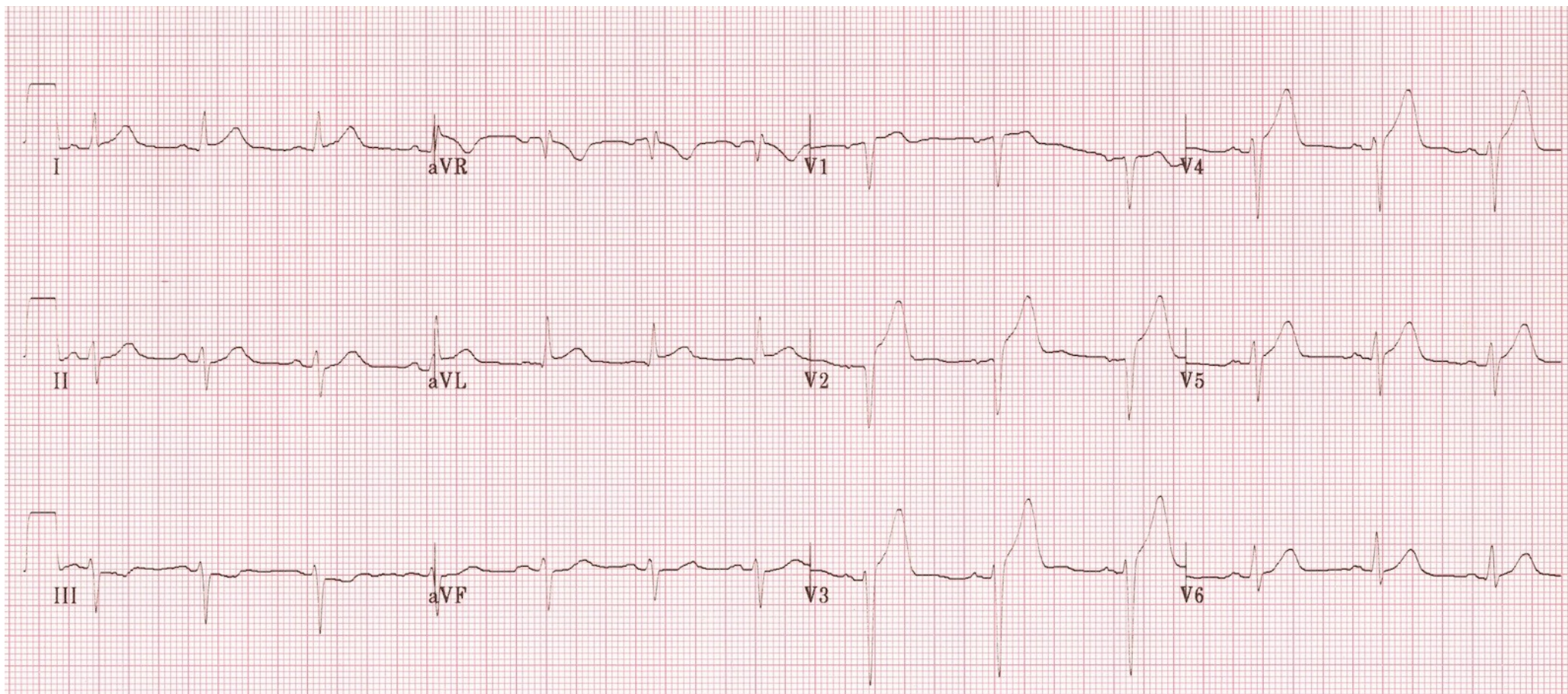

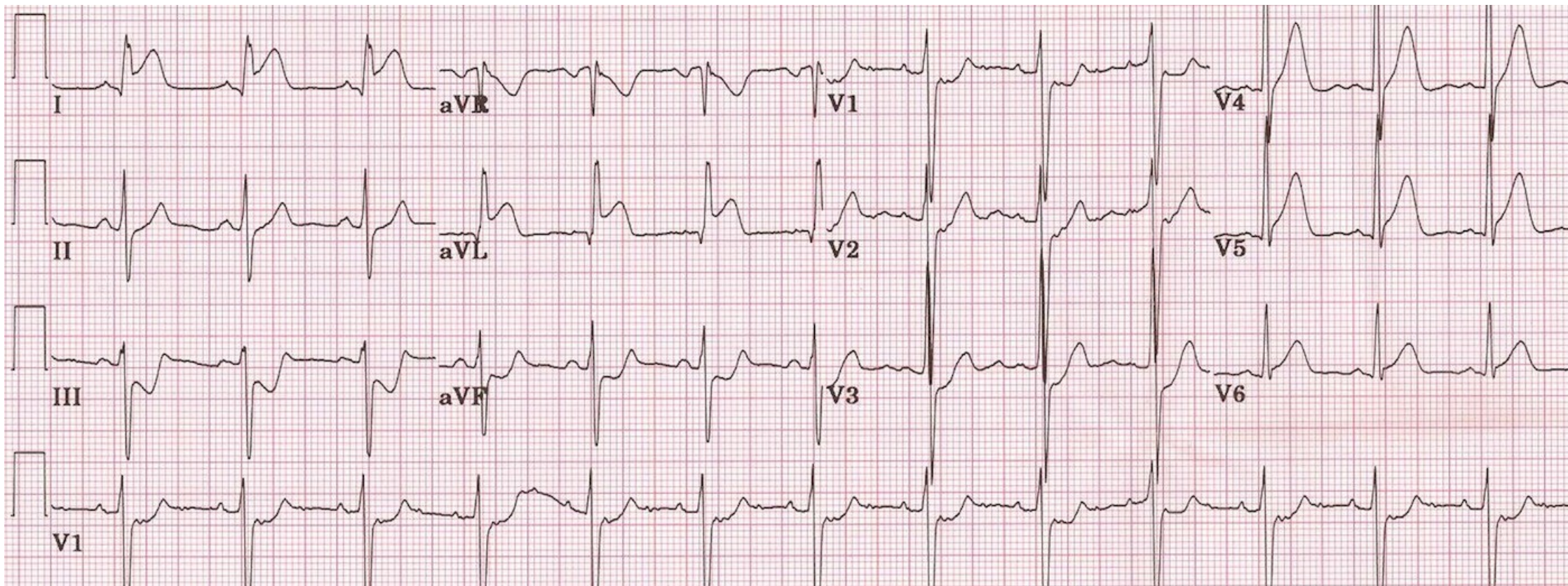

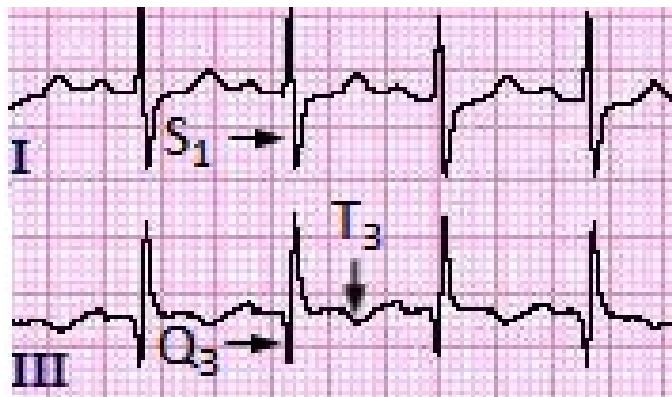

The $S_1Q_3T_3$ pattern
 LearnTheHeart.com



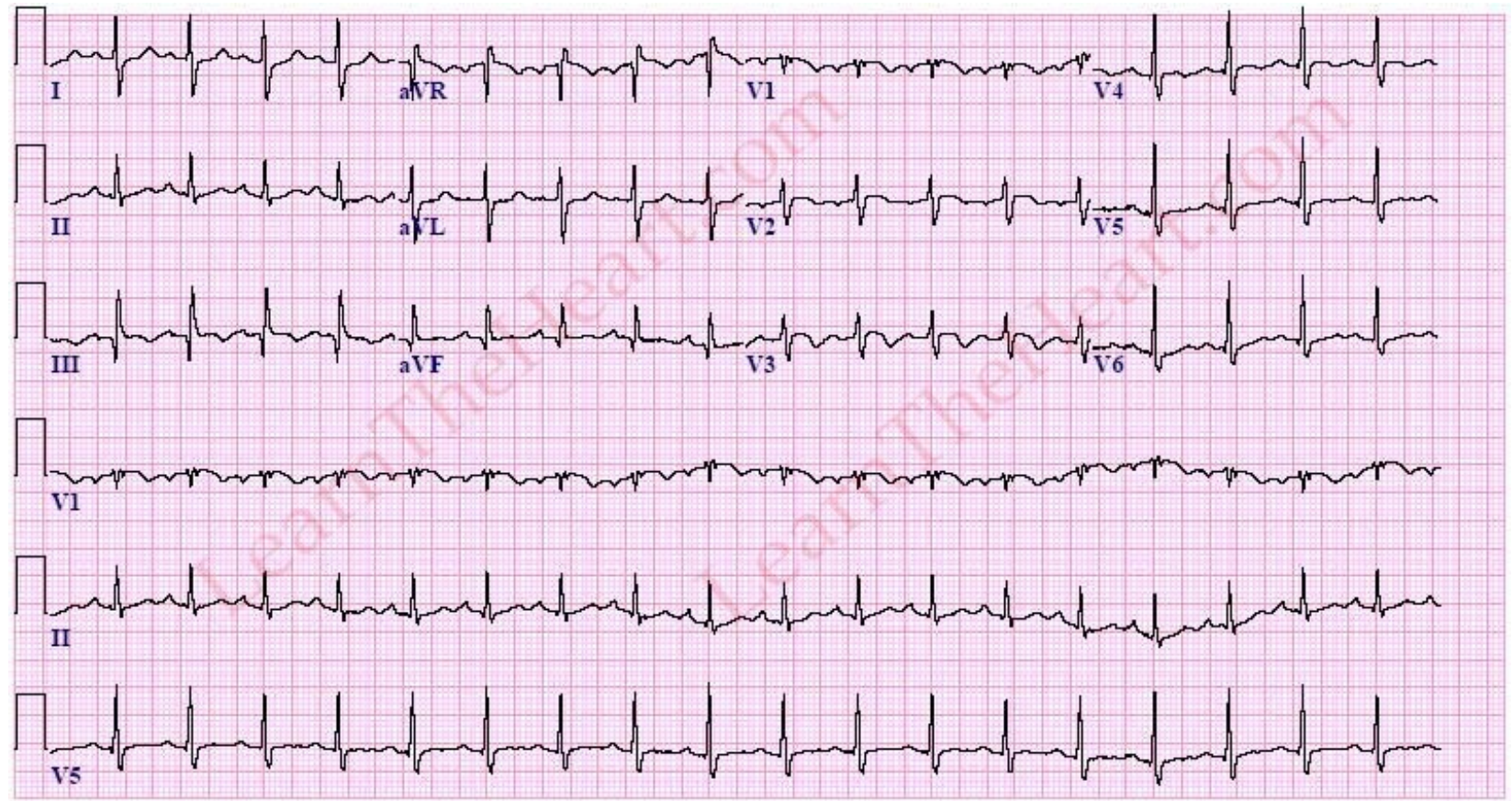

25mm/s 10mm/mV 150Hz 005C 12SL 250 CID: 1

EID:602 EDT: 17:19 30-JUL-2005 ORDER:

Dif. dg. bolestí na hrudi

akutní infarkt myokardu – STEMI, NSTEMI

angina pectoris – stabilní, nestabilní

arytmie

chlopenní vady – Ao stenóza

perikarditida

disekce aorty – náhlá, krutá bolest

RF: art. hypertenze, Marfanův syndrom, traumatická disekce, těhotenství

kardiomyopatie

Dif. dg. bolestí na hrudi

- Plicní embolie – znehybnění (operace), hyperkoagulační stav (malignity, kouření, HAK)
- pneumothorax – CHOPN, emfyzém, zdraví mladí muži, typický fyzik. nález
- pleuritida – bolest závislá na dýchání
- muskuloskeletální – 10-15 %
- jícnové spasmy (vazba na jídlo), GE reflux
- anémie
- psychogenní

Pneumonie

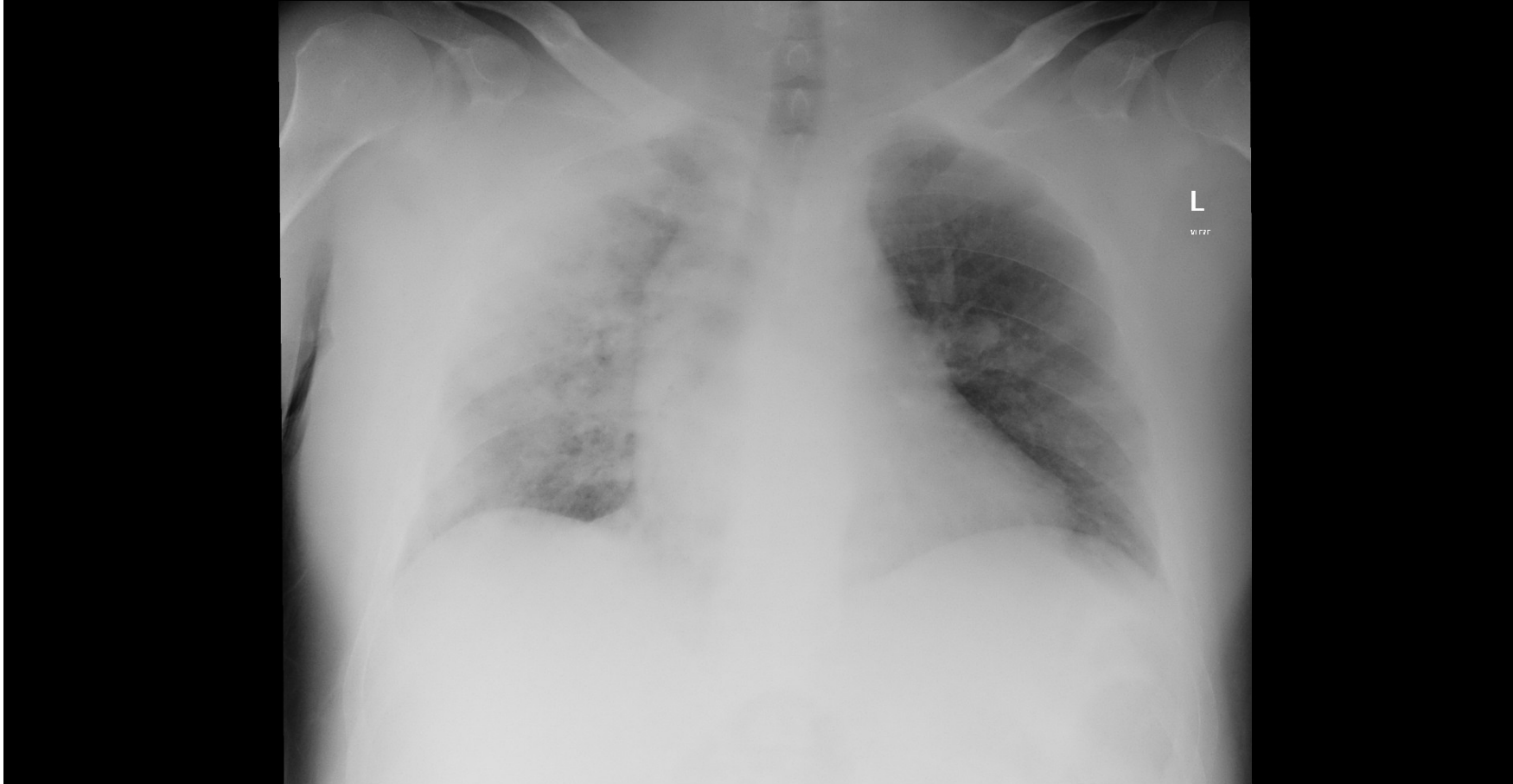

Alární pneumonie s výpotkem





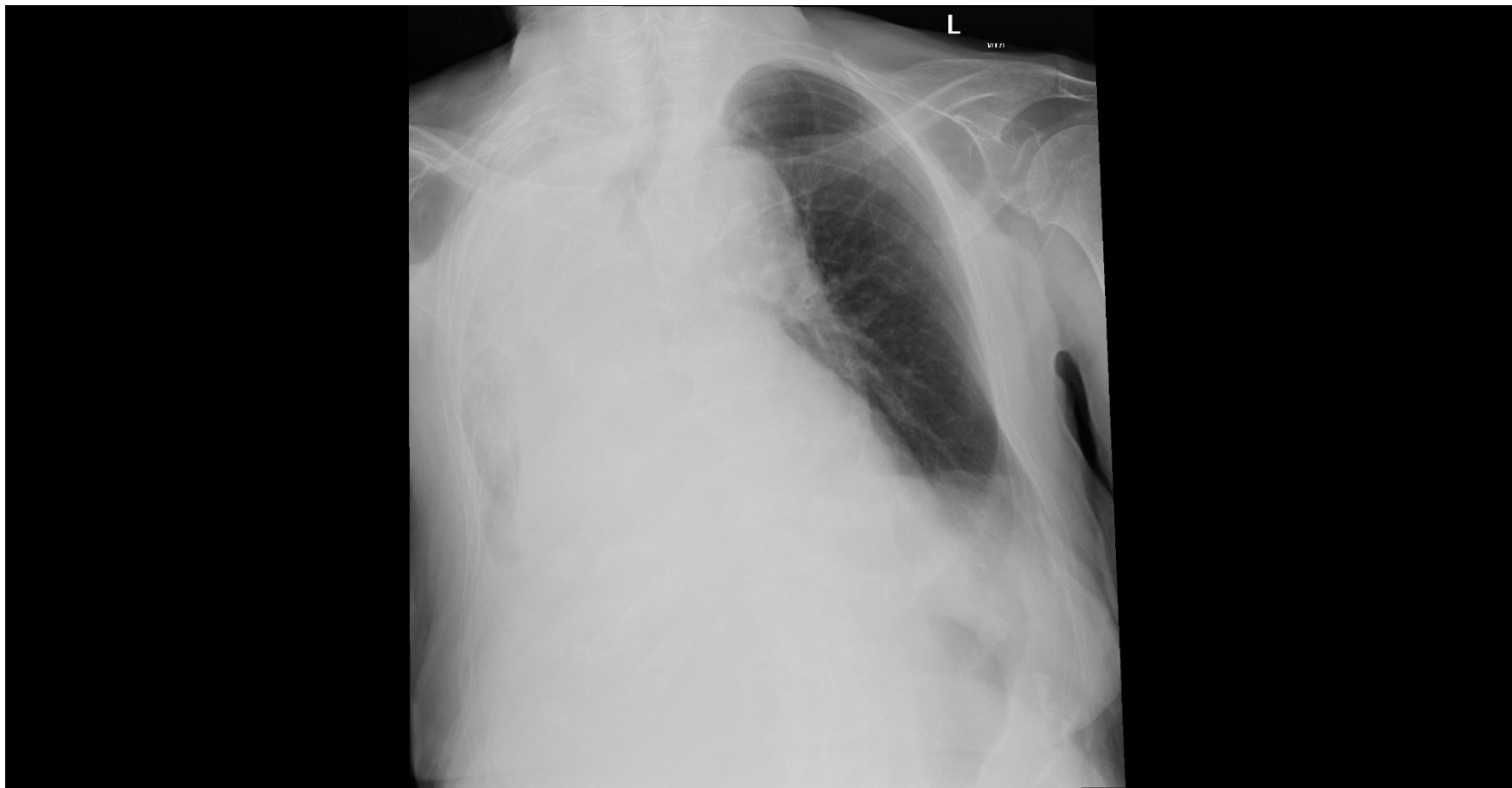

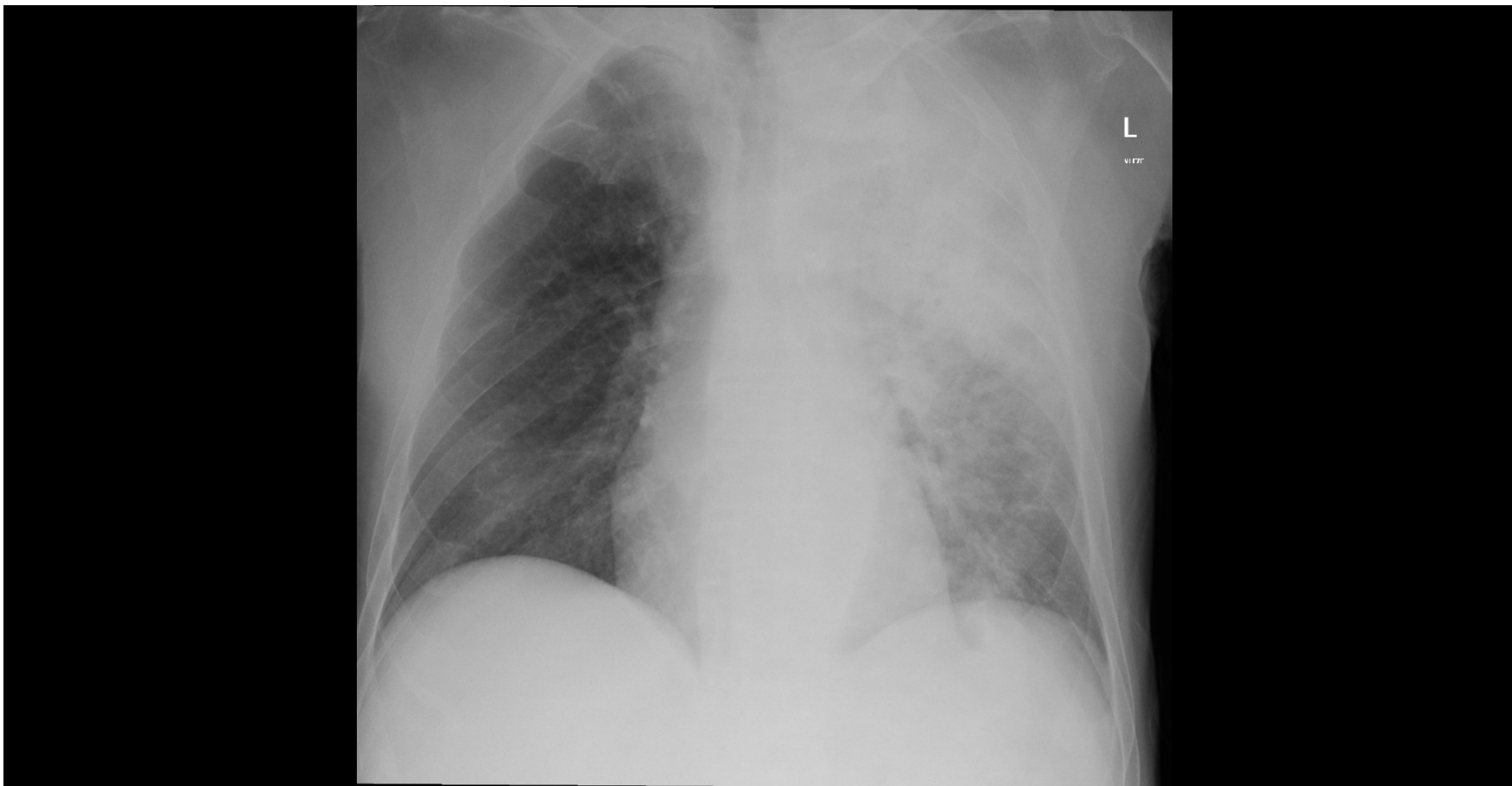

Pneumotorax



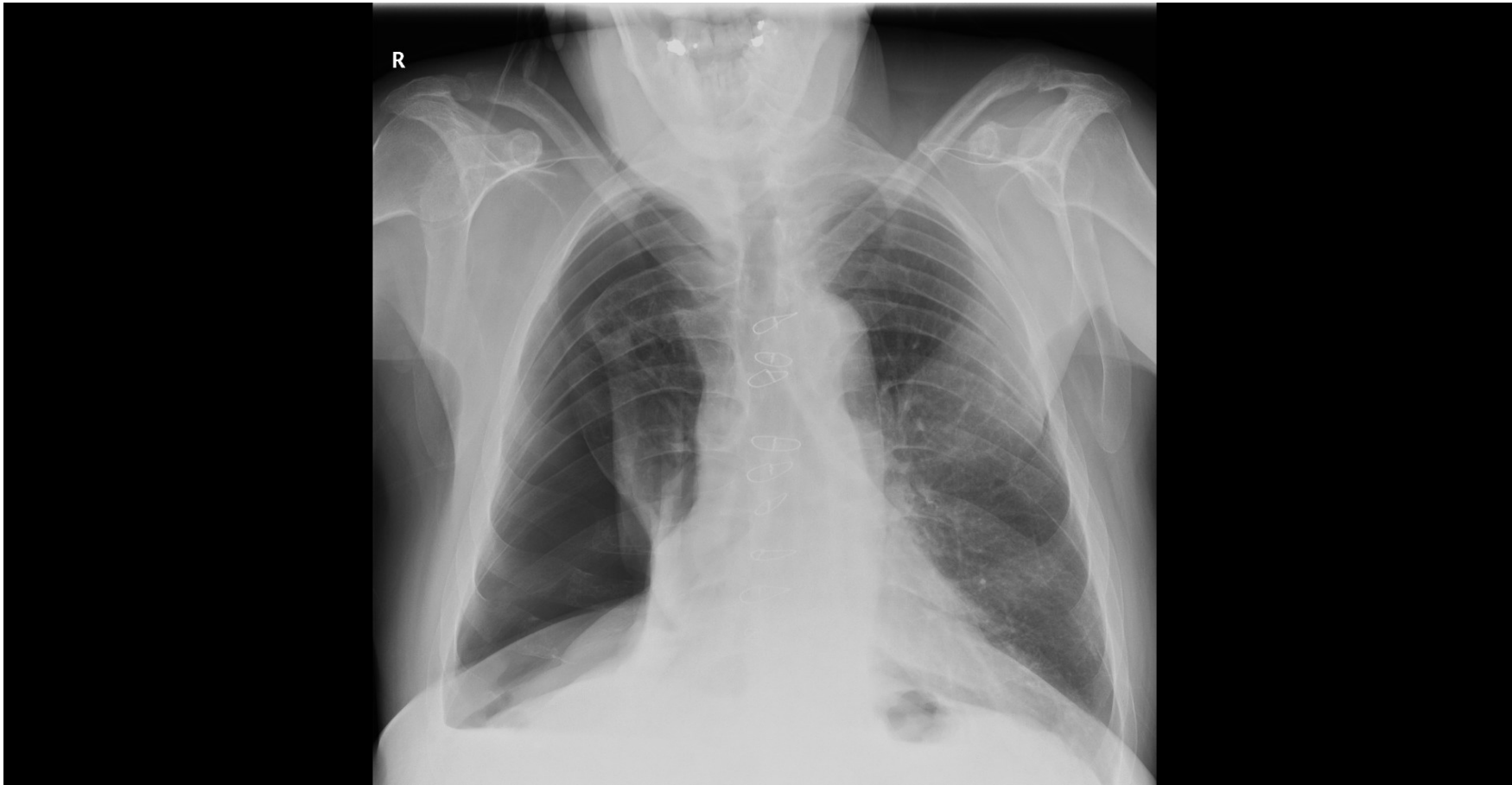

Podkožní emfyzém



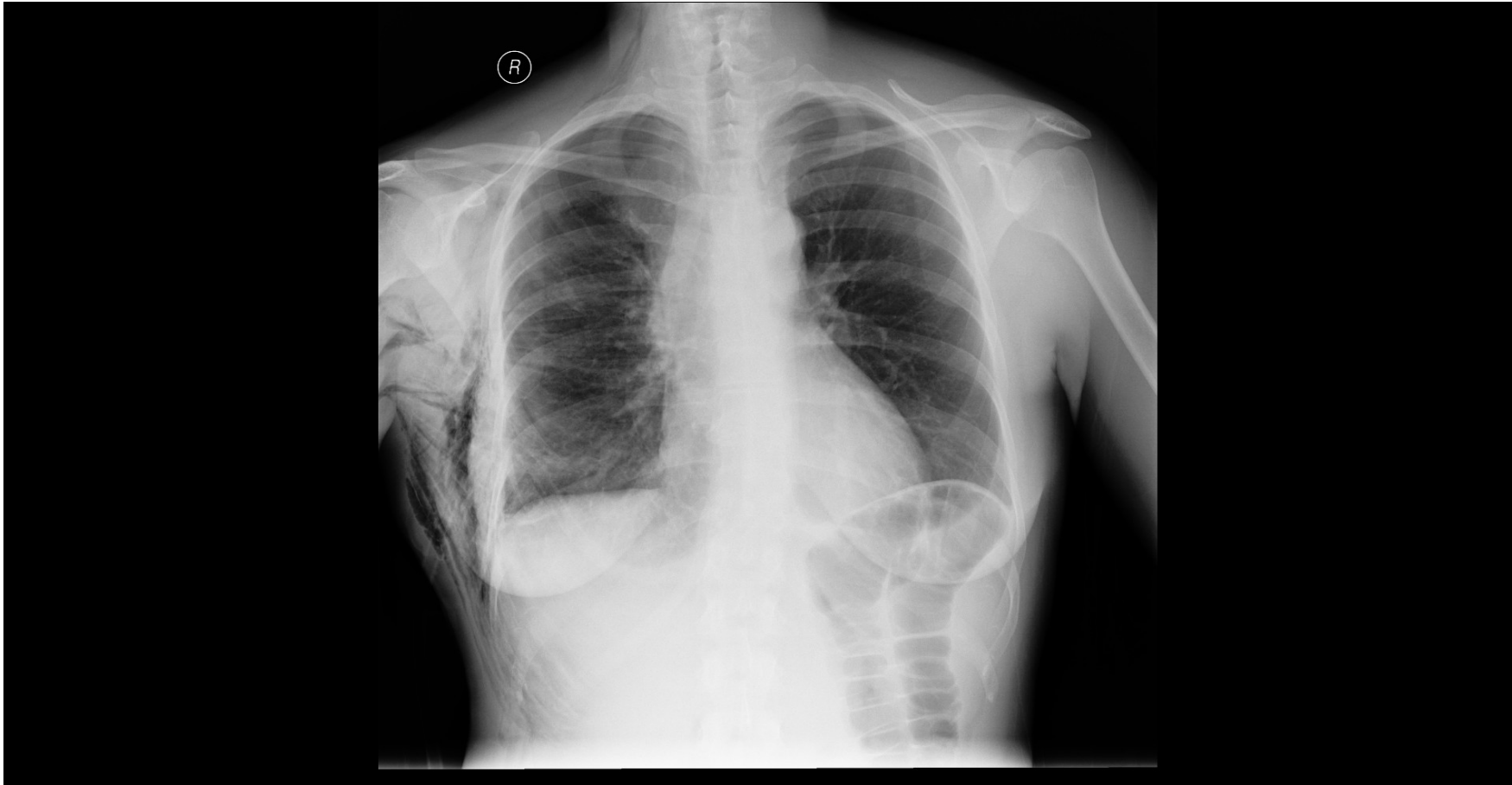

Hiatová hernie rtg

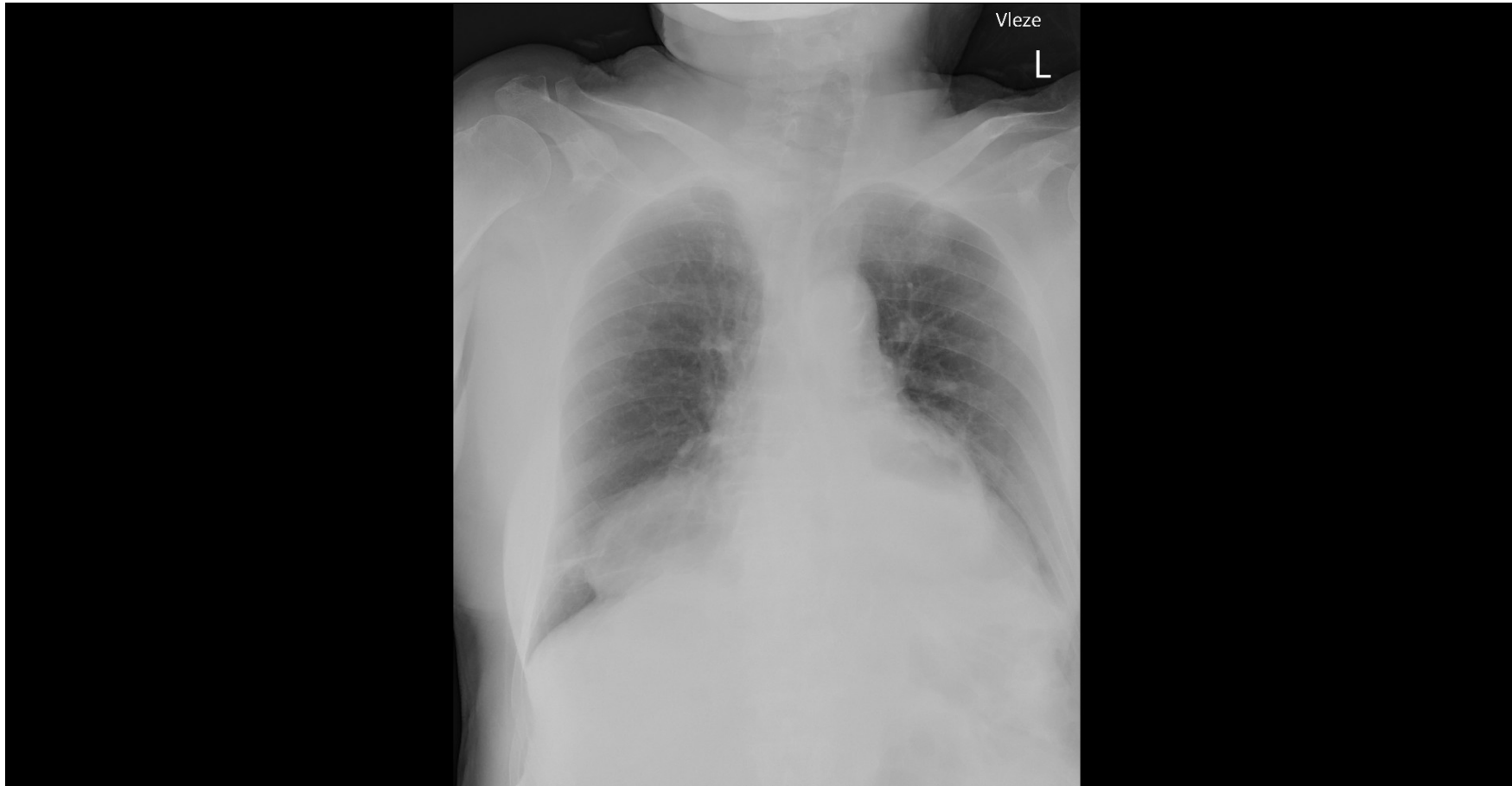

Hiatová hernie ct



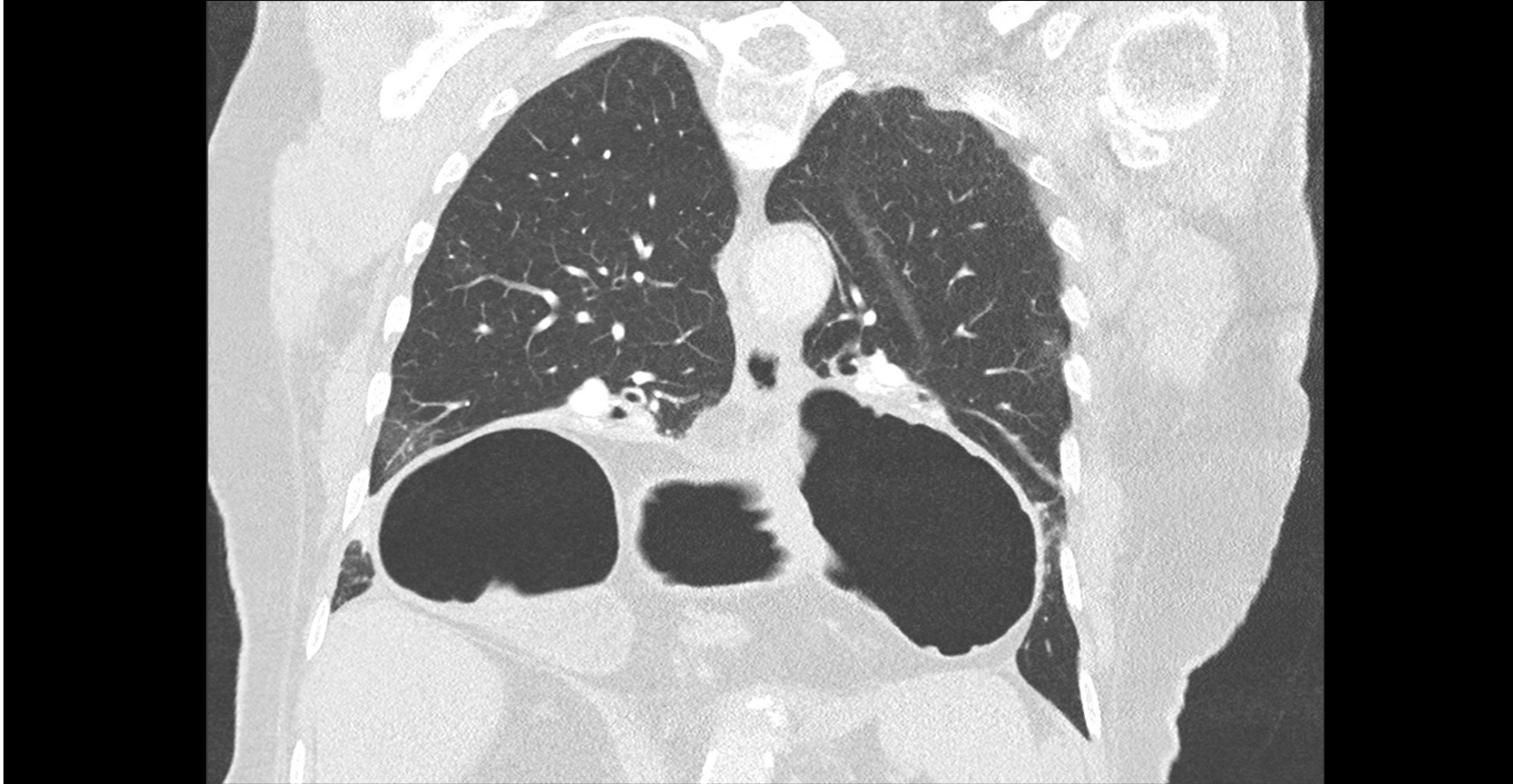

Plicní embolie







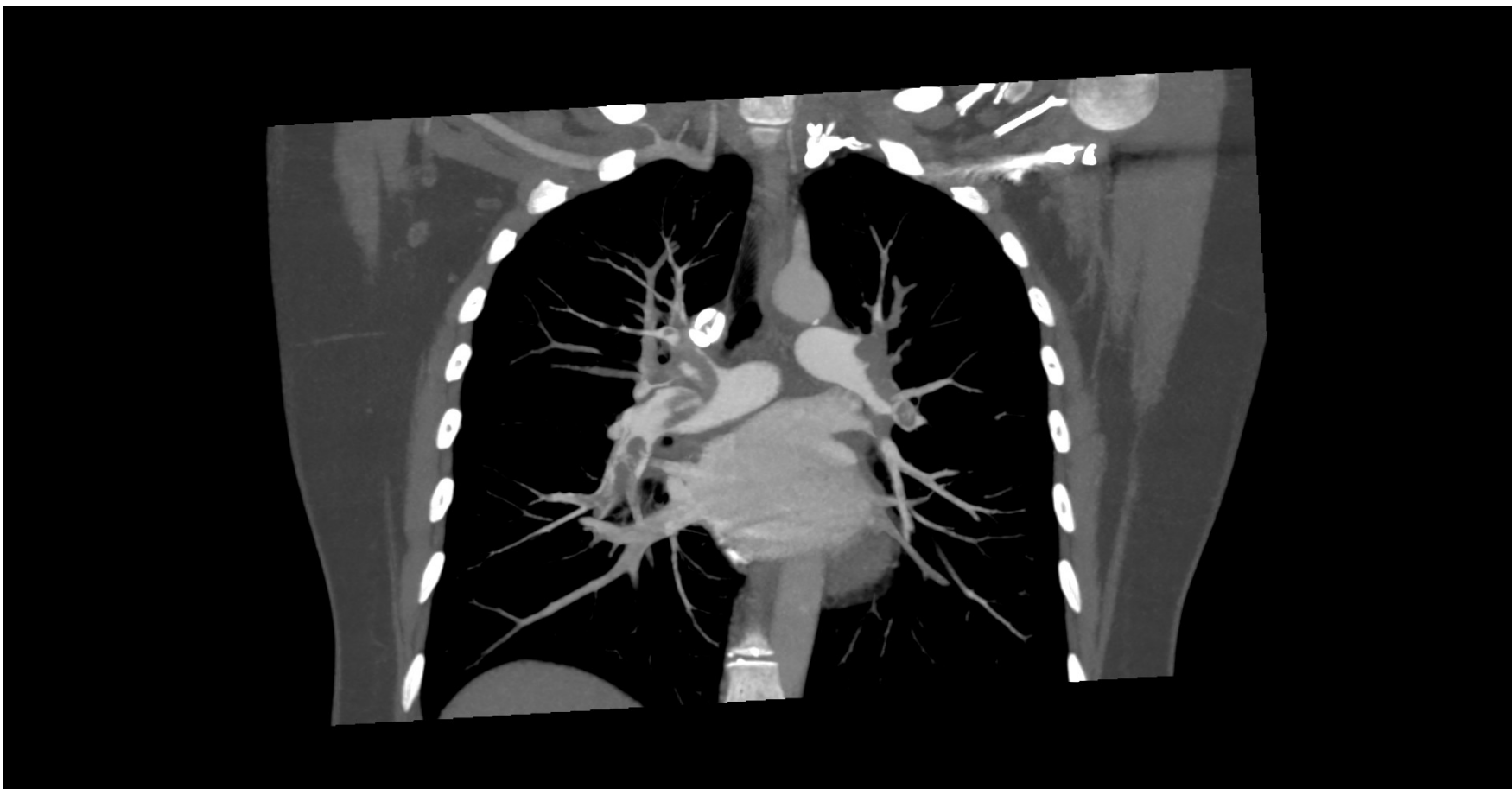

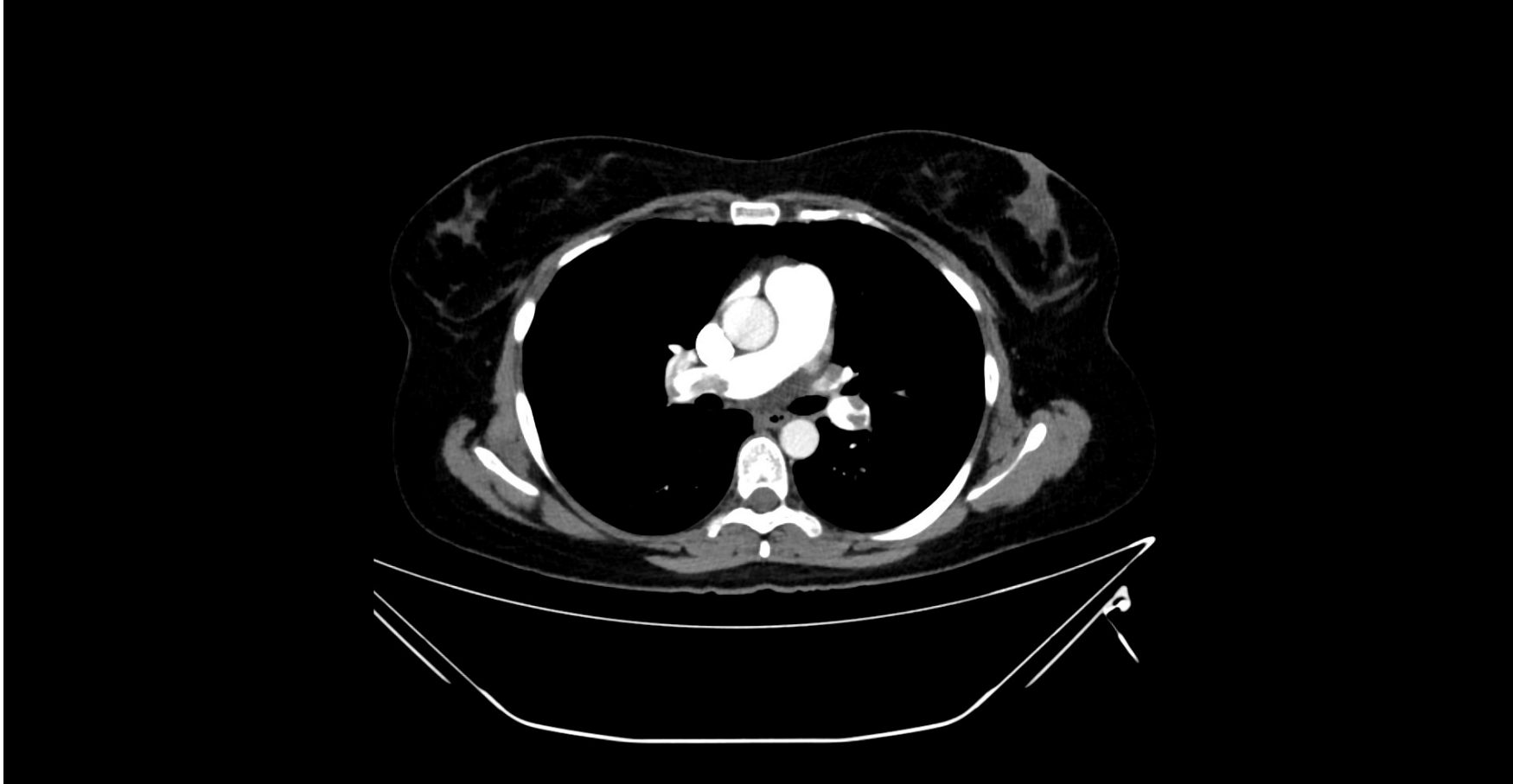

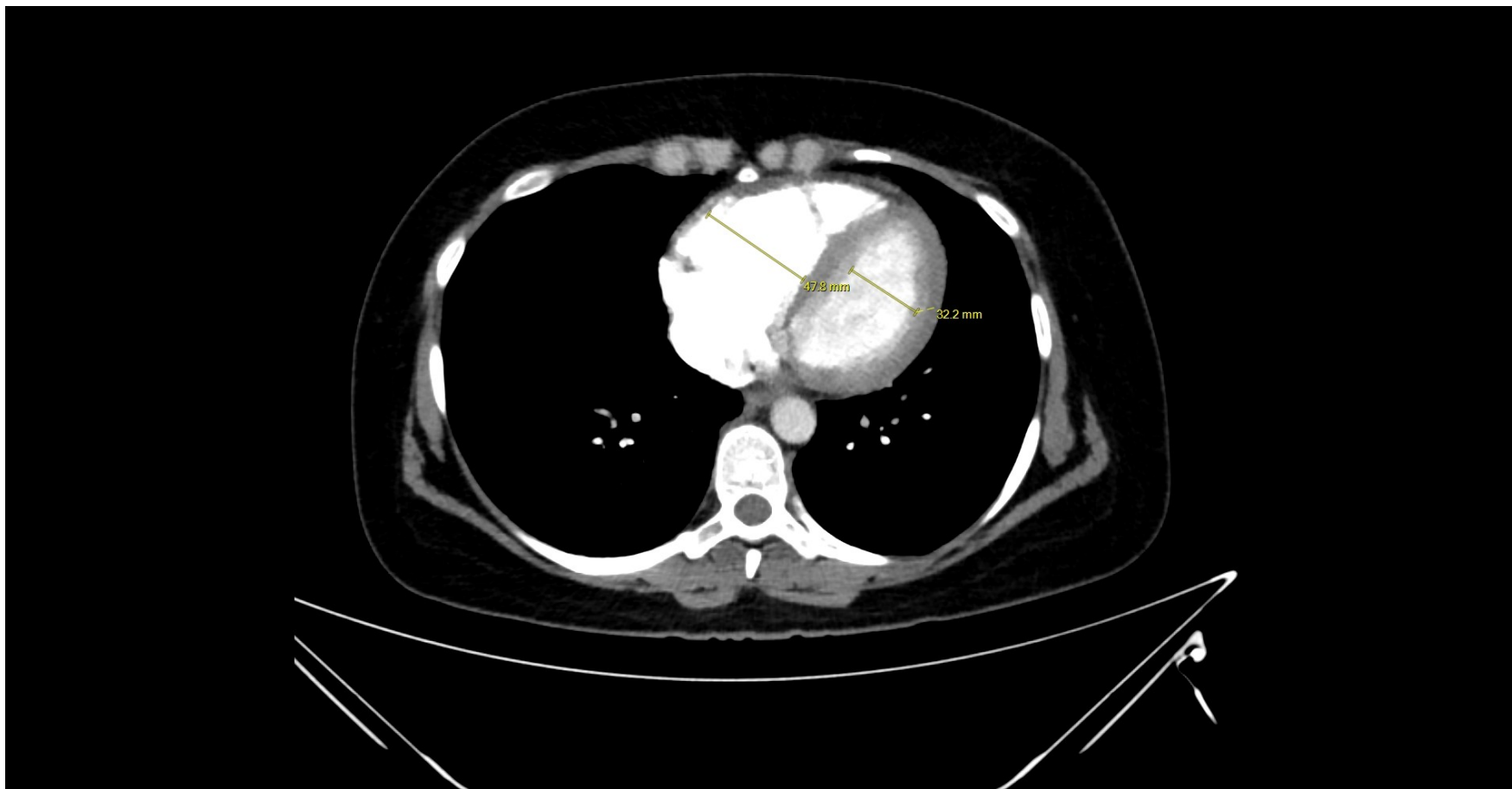

SKG ACD

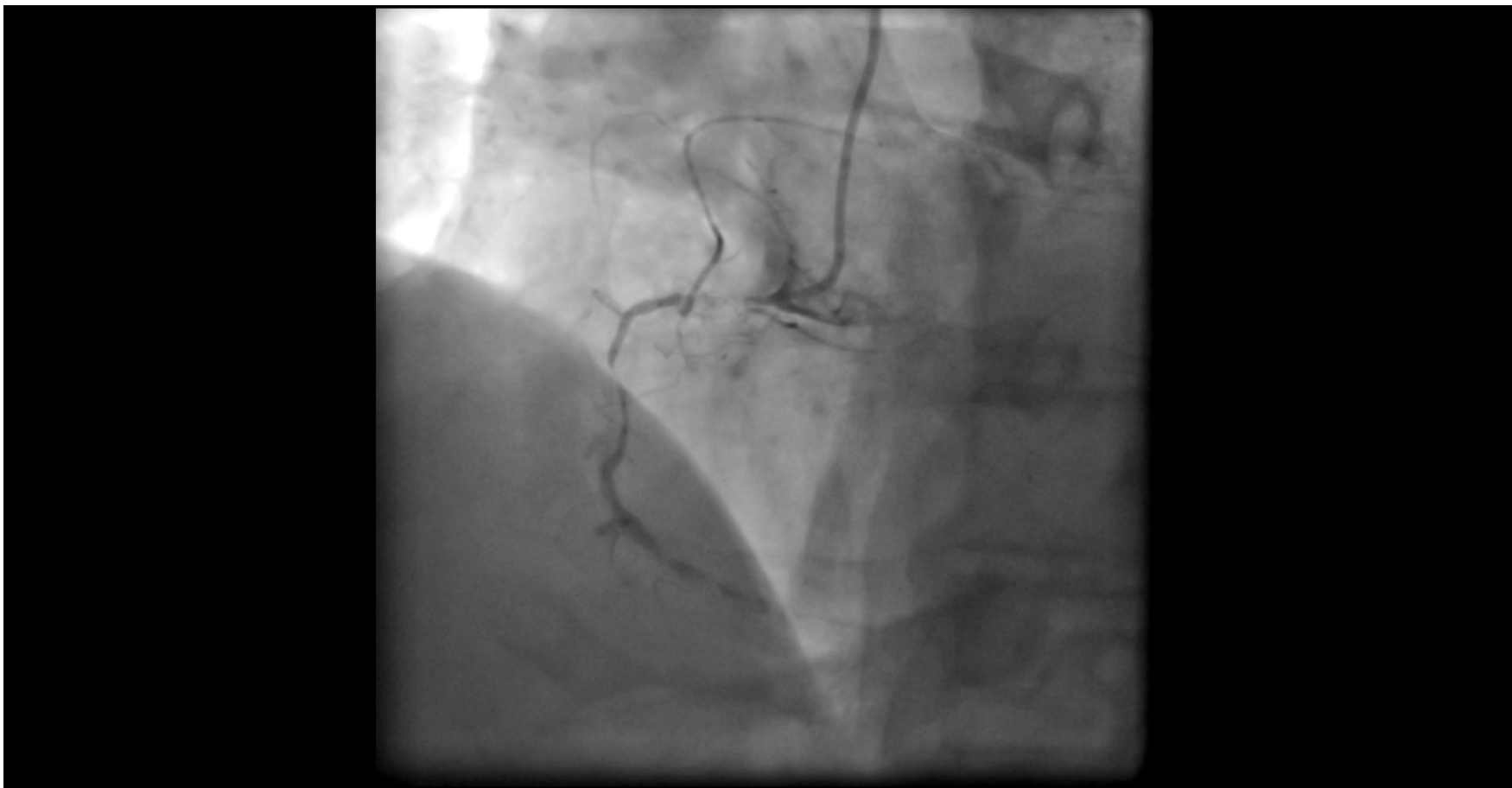

Fyziologický nálezná na ACD



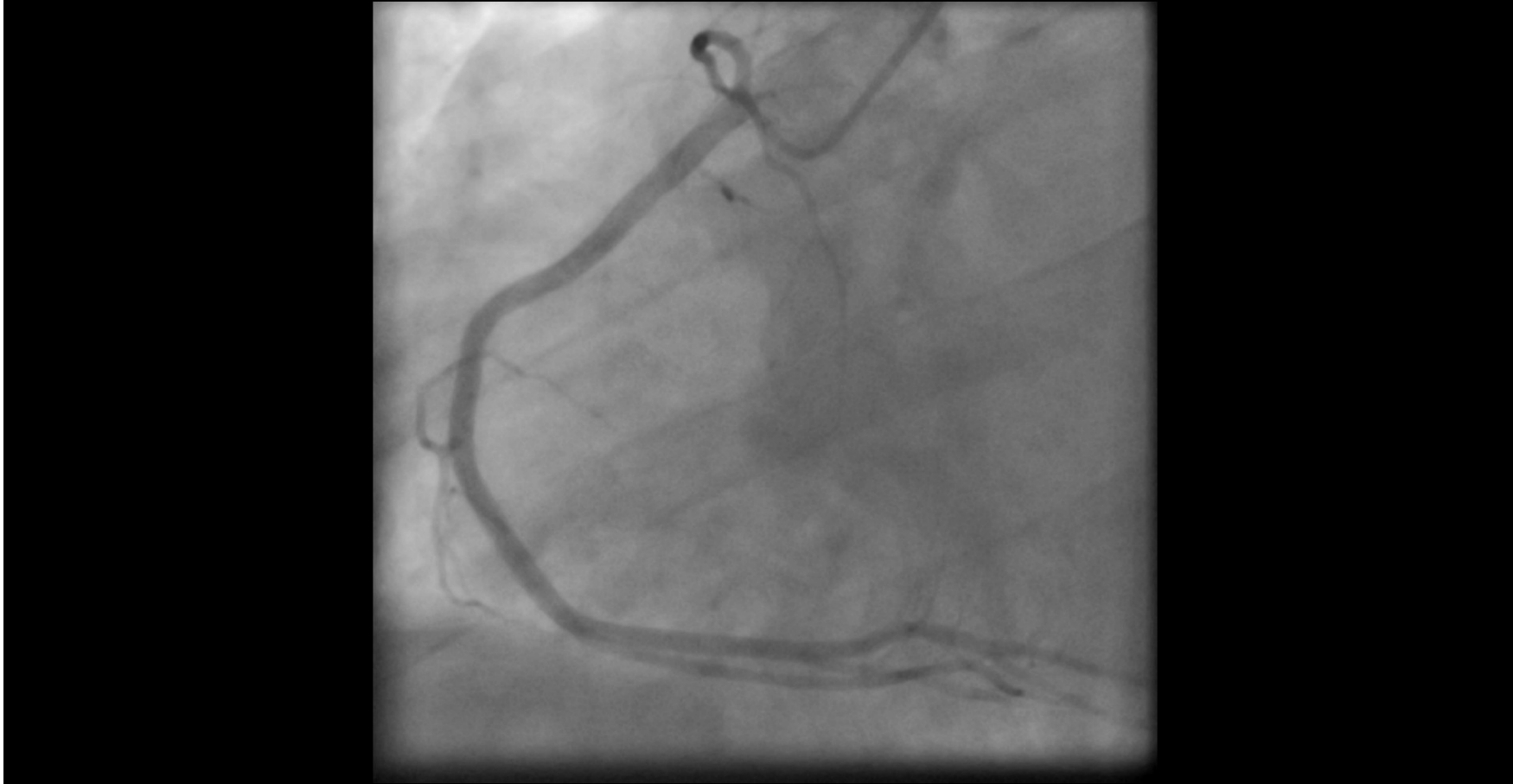

90% stenoza RIA u pacienta s dextrokardií

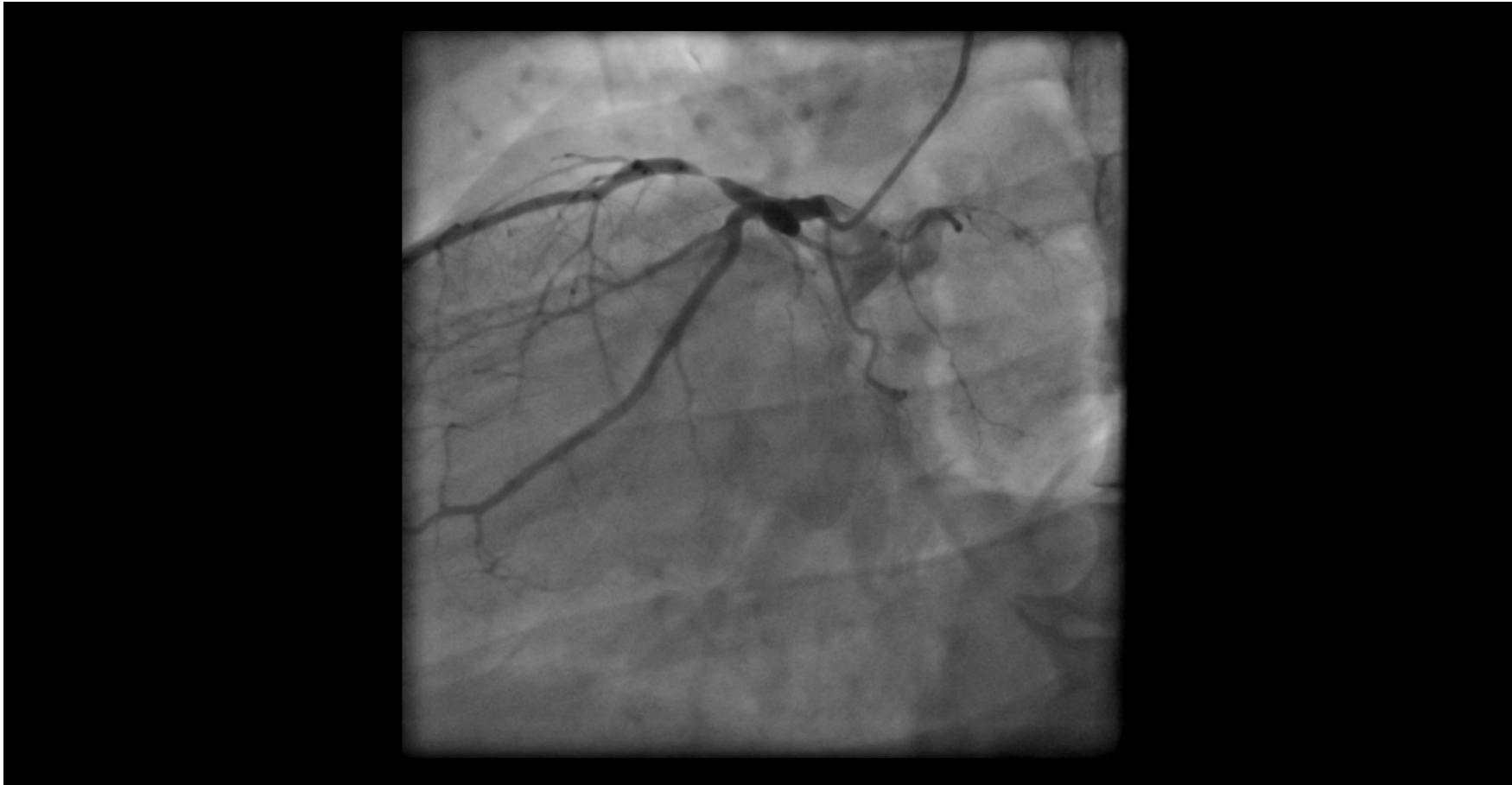

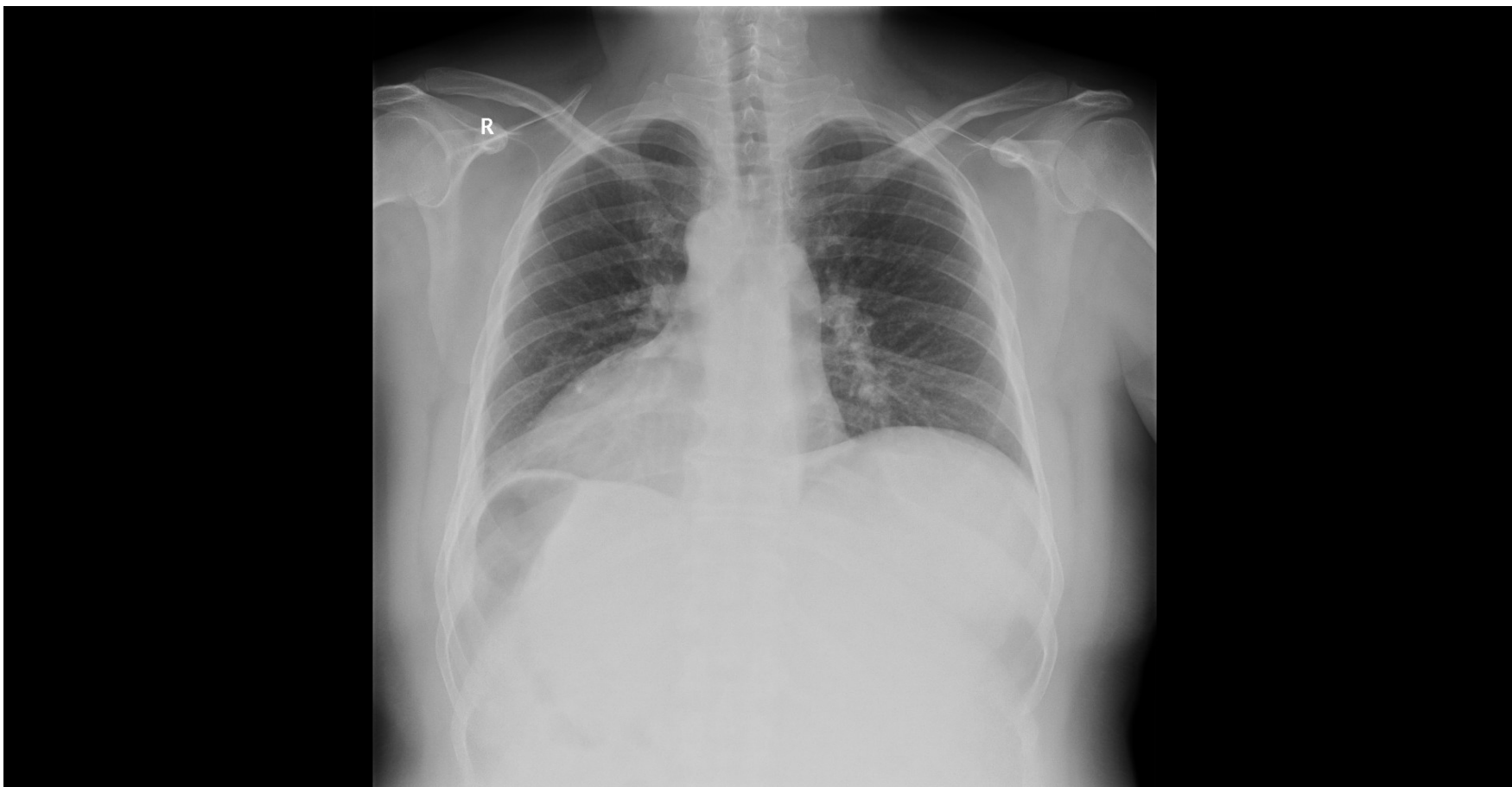

Tako tsubo ventrikulografie - systola



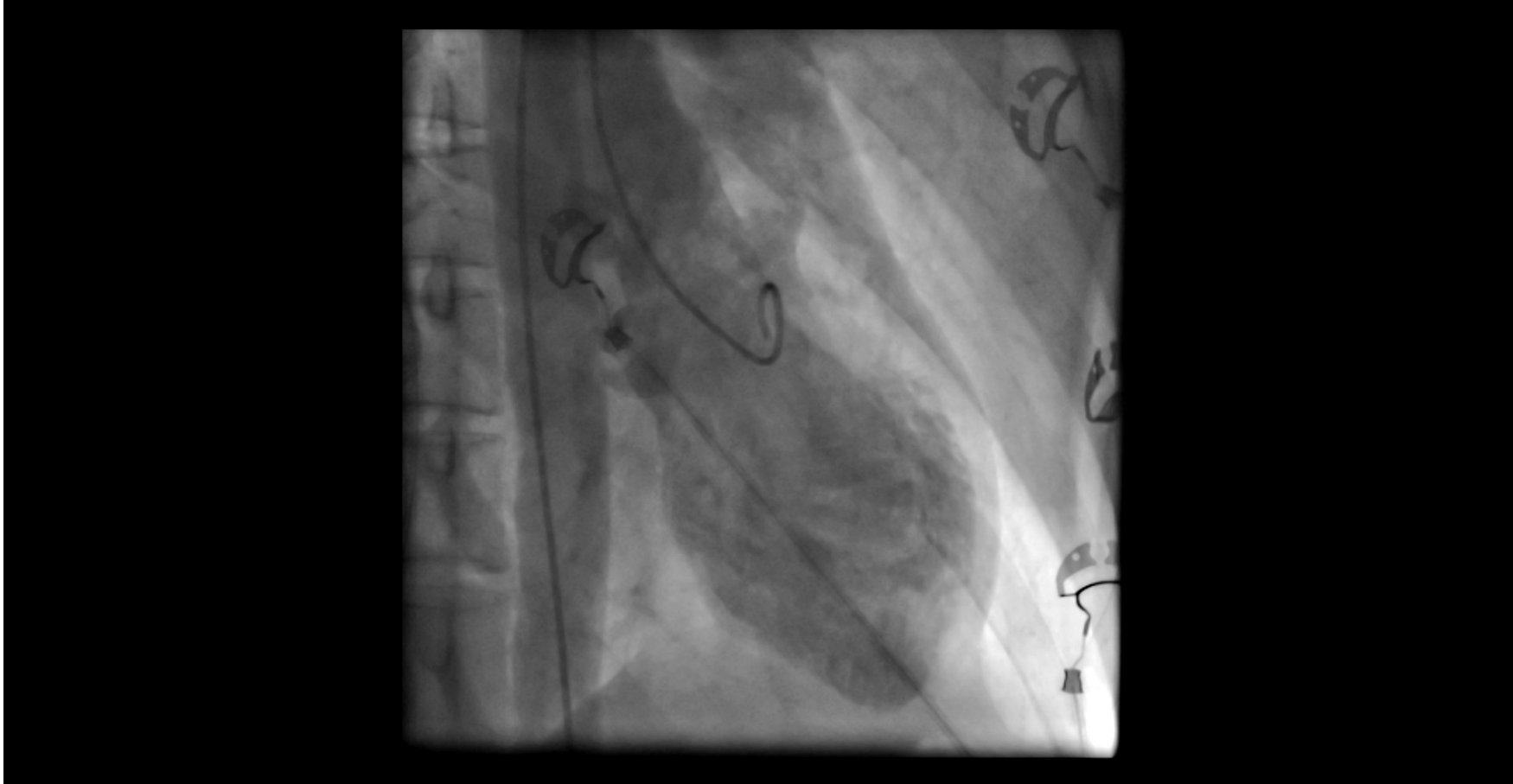

Tako tsubo diastola



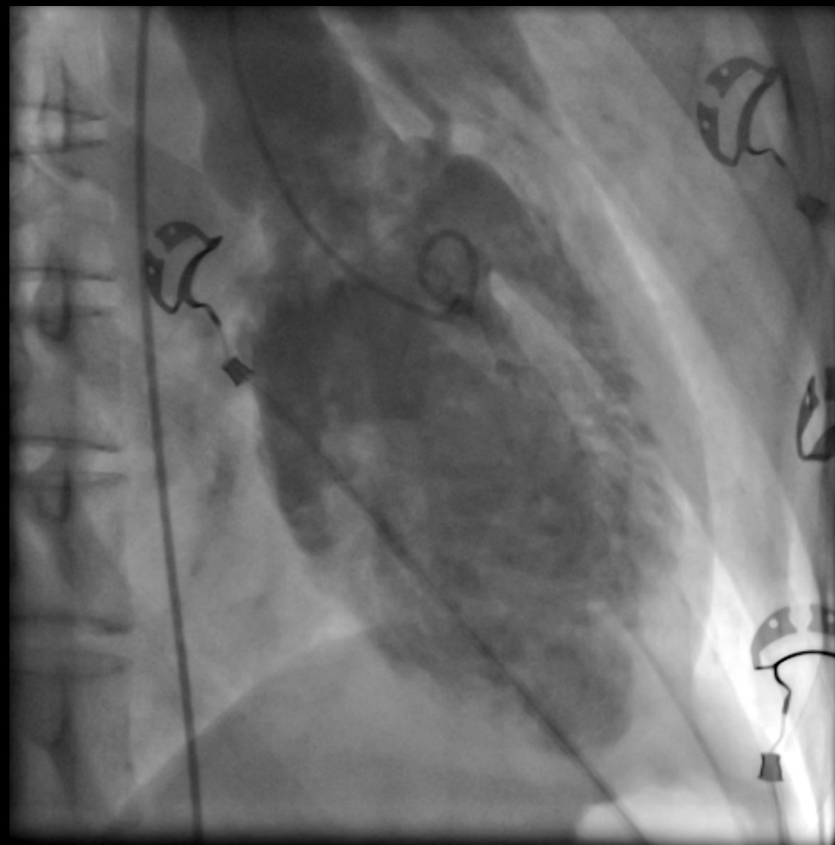

Disekce aorty



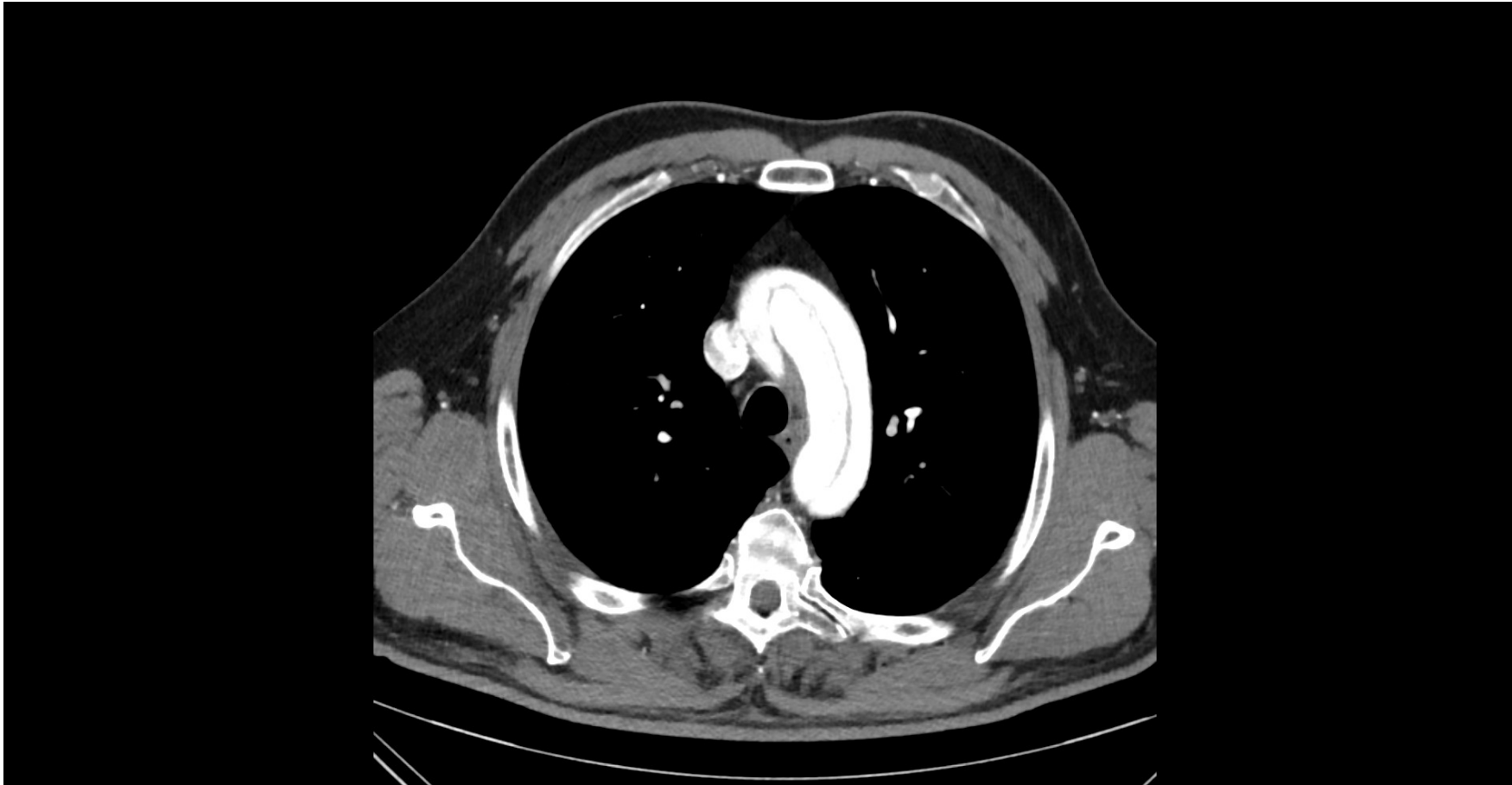

Disekce aorty



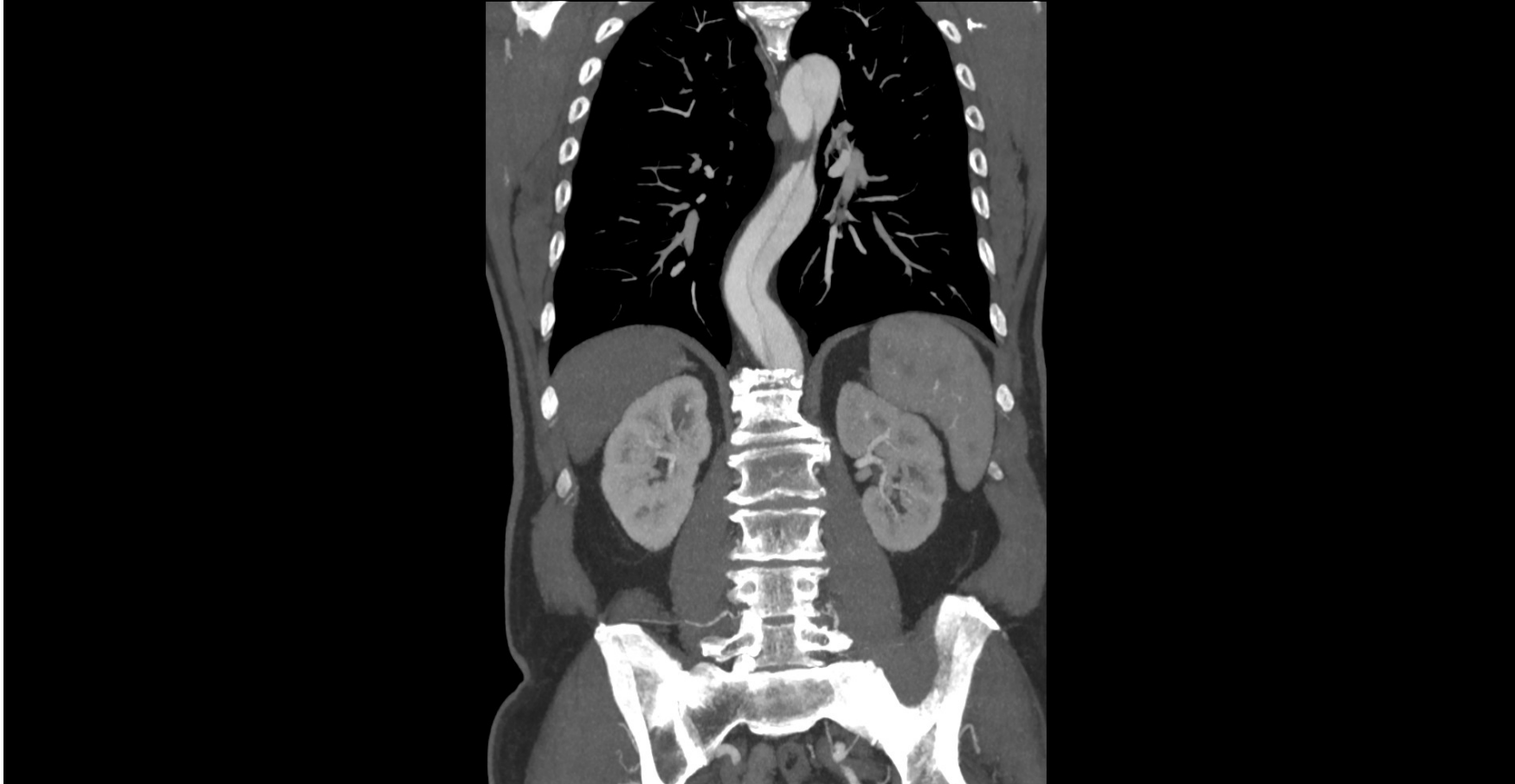

Trombotizované aneurysma ao





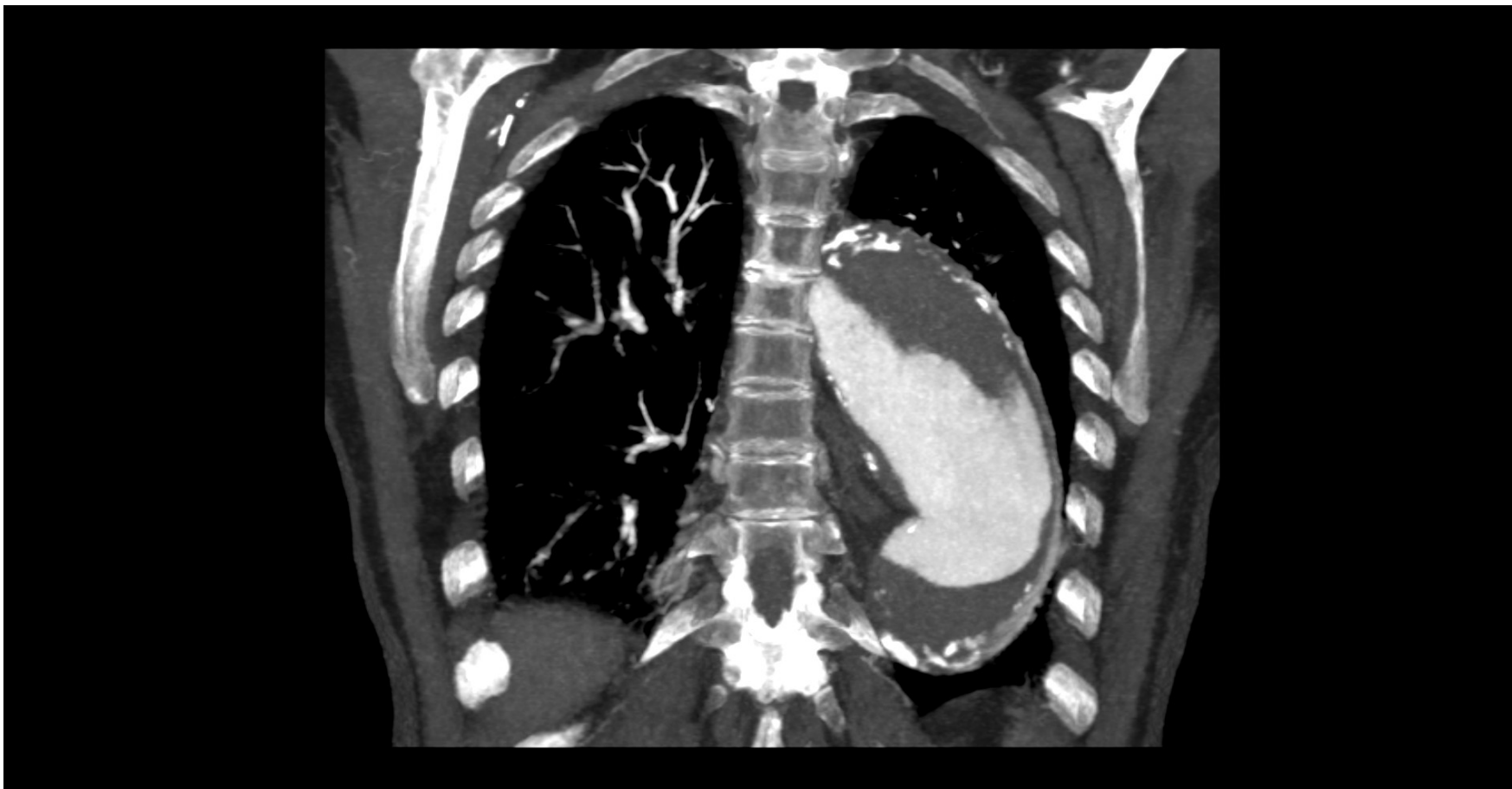

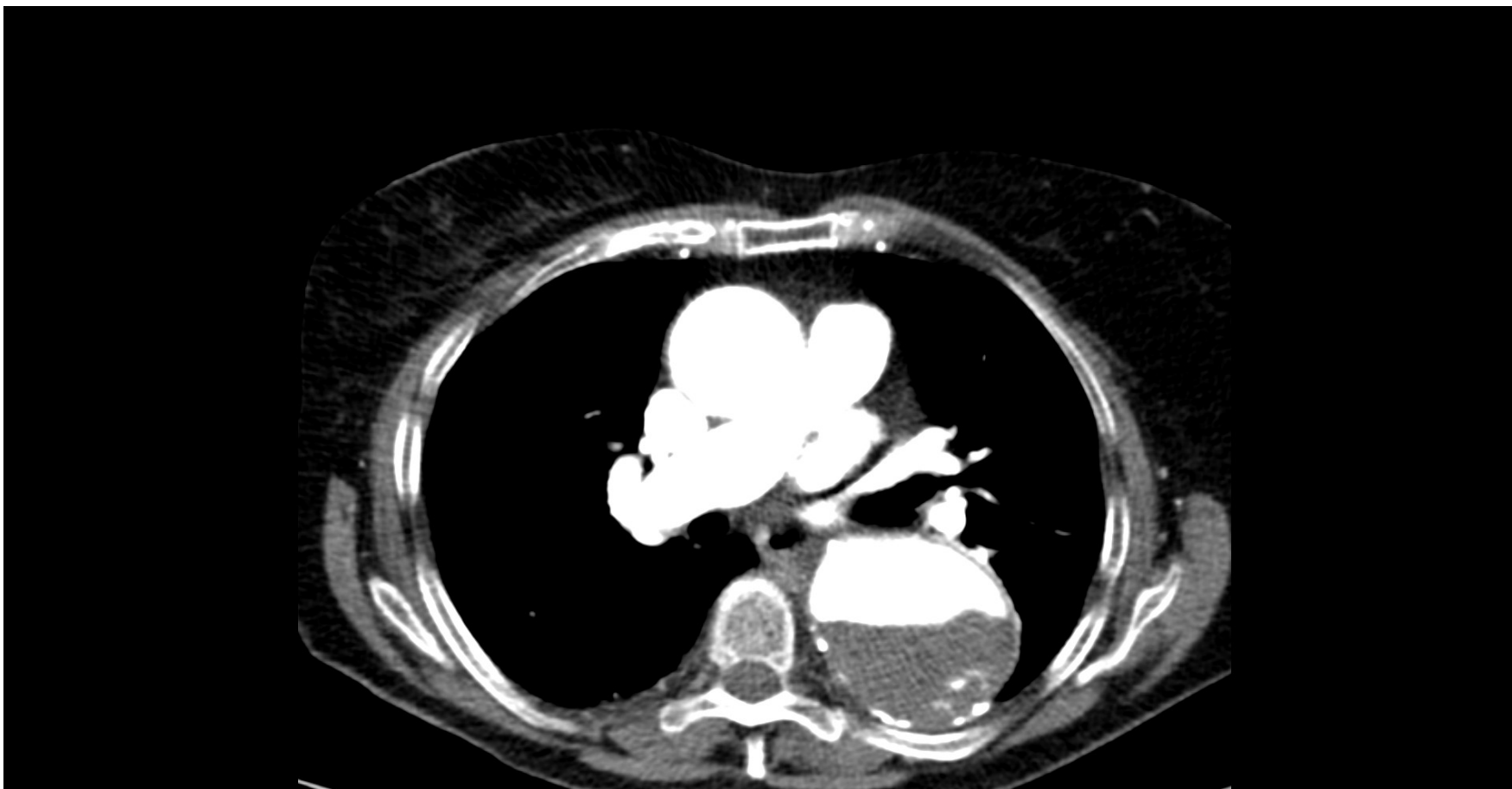

Disekce s tamponádou



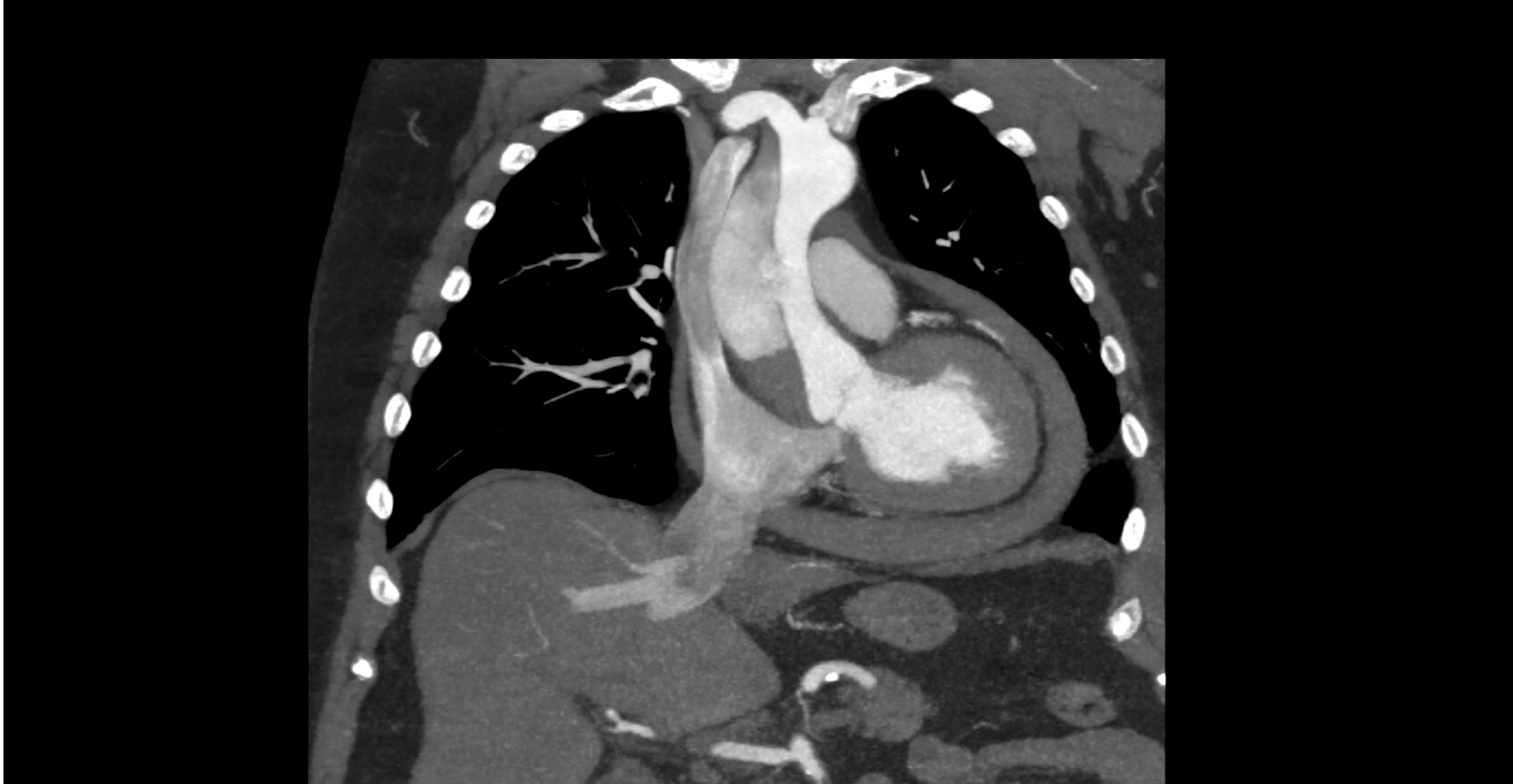

Děkuji za pozornost!