

Patologie ženského genitálu: čípek děložní

Markéta Hermanová

- **Záněty hrdla (cervicitidy)**
- **Tumory hrdla**

Cervicitidy

- Ektocervicitidy
- Endocervicitidy

- Infekční
- Neinfekční (příčiny chemické, mechanické)

- Akutní cervicitidy
- Chronické cervicitidy

- Endocervikální polyp

Etiologická agens

- *Chlamydia trachomatis*, *Ureaplasma urealyticum*, *Trichomonas vaginalis*, *Candida albicans*, *Neisseria gonorrhoeae*, *Herpes simplex II (genitalis)*, *Human papilloma virus* + stafylokoky, streptokoky, *E. coli*, anaeroby, aeroby.....
- Predisponující faktory: porodní trauma, sexuální a iatrogenní manipulace, hyper i hypoestrinismus, diabetes, alkalický cervikální hlen
- Cervicitida → Endometritida → Salpingitida → Oophoritida (zánětlivá onemocnění pánve; „pelvic inflammatory disease – PID“)
Cervicitida v těhotenství → chorioamniitida, předčasný porod, abort, intrauterinní úmrtí...
- HPV, HSV, trichomonádové infekce
- HSV!!! herpetická infekce novorozenců
- HPV – prekancerózy - dysplastické léze cervixu (CIN)



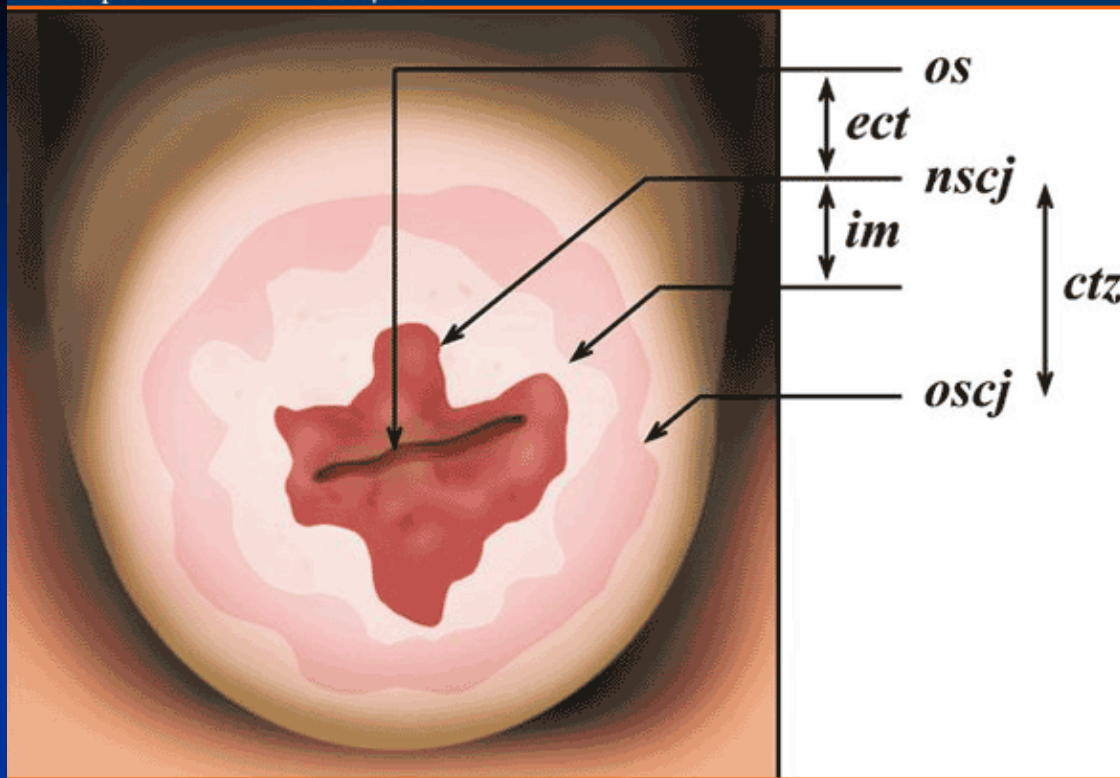

Source: AIDS © 2003 Lippincott Williams & Wilkins

os.....zevní orificium cervikálního kanálu

ect.....ektopium/ectropium

nscj... nová hranice mezi skvamózním a kolumnárním epitelem

im.....nezralá metaplazie

oscj....původní skvamokolumnární junkce

ctz.....cervikální transformační zóna (oblast dlaždicové metaplazie, cytologické změny v této lokalizaci představují prekurzory karcinomu)

(Ectopium): vlivy vývojové a hormonální, SCJ na oblasti exocervixu

Ectopium: SCJ na oblasti exocervixu,

po porodu jizvením trhlin s následnou everzí epitelu + vlivy hormonální (vzhledu pseudoeroze)

Eroze: pravá zánětlivá eroze, hojící se granulací ze spodiny a reepitelizací z periferie

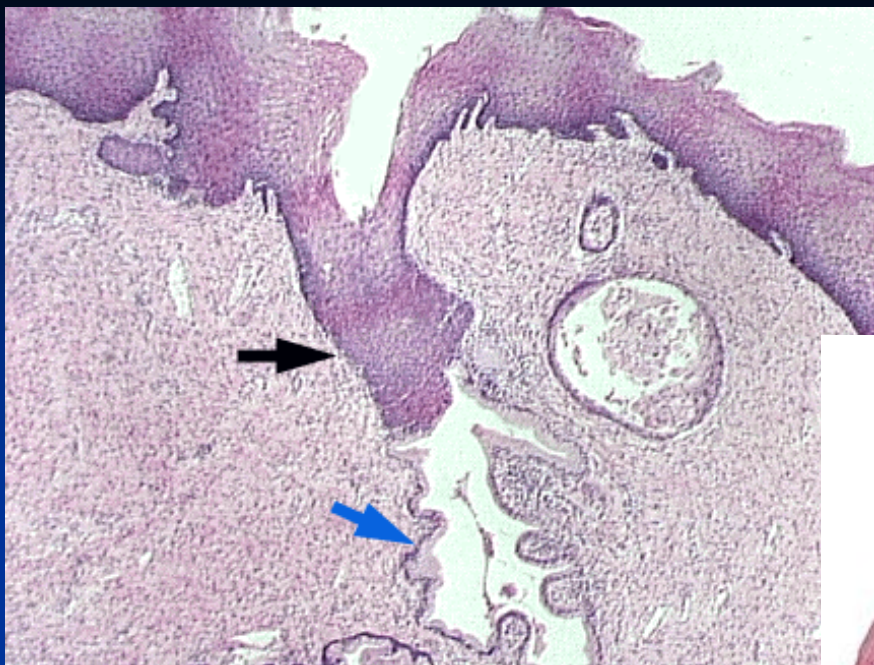

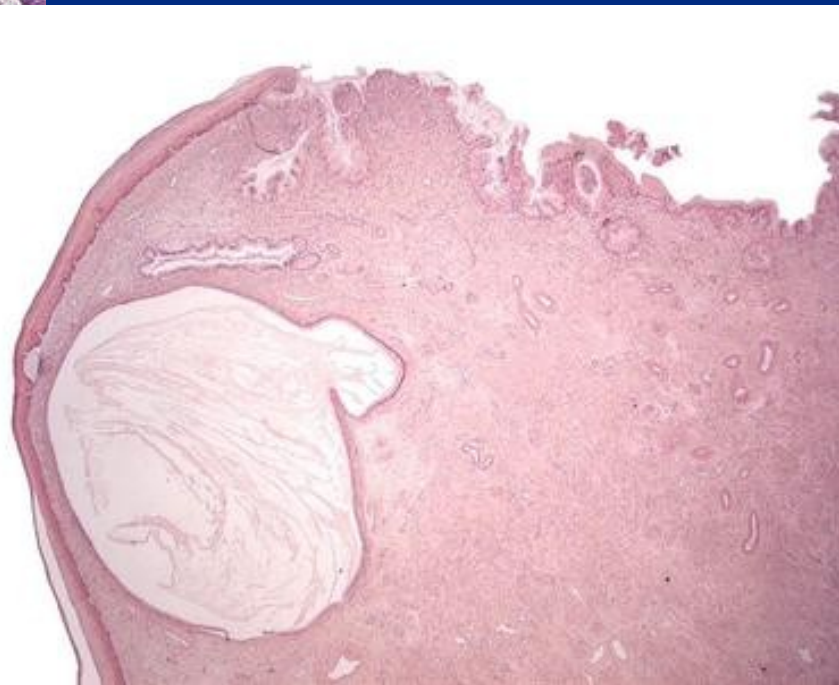

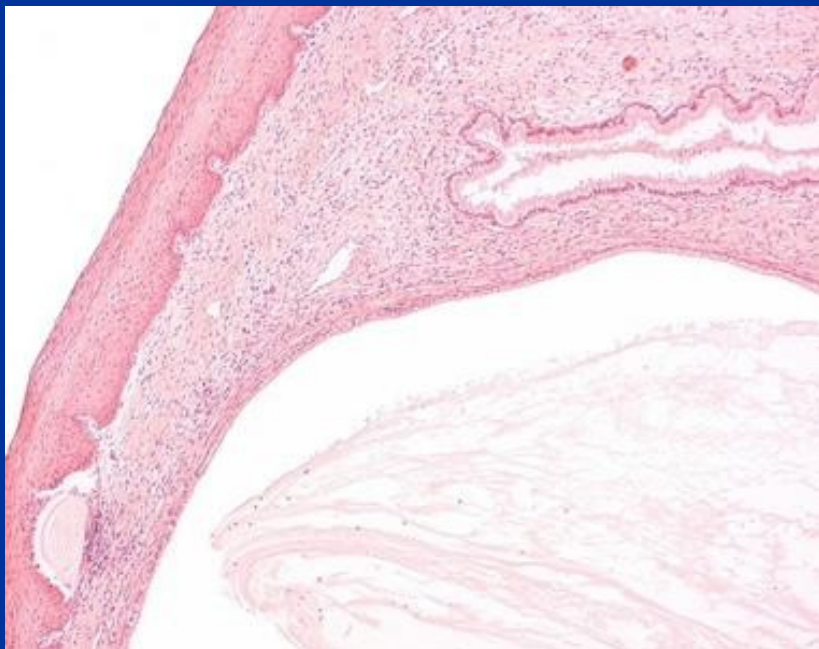

**Dlaždicová metaplazie +
vznik ovulózy**

Cervikální prekancerózy – cervikální intraepiteliální neoplazie (CIN)

- LSIL (low grade skvamózní intraepiteliální léze: CIN I a ploché kondylomy)
- HSIL (high grade skvamózní intraepiteliální léze: CIN II a CIN III)
HPV asociované
- Glandulární cervikální intraepiteliální neoplazie – adenocarcinoma in situ (GCIN; AIS), HPV asociované (dříve LG a HG ECCIN)
- Sexuálně přenosné HPV infekce low versus high risk
 - Low risk: 6,11,42,44
 - High risk: 16,18,45,31,33,35,39,45,52,56,58,59
 - DNA, 55nm, >100 genotypů, druhově specifické, infikují epiteliální buňky (koilocytární transformace buněk – cytopatický efekt HPV)
- inaktivace TSG *p53* a *RB* genů proteiny E6 a E7 HPV
 - buněčné přežívání, potlačení apoptózy, stimulace buněčného cyklu, replikace DNA
- LR HPV: condylomata accuminata (anogenitální bradavice)
- HR HPV: CIN, VIN, VaIN, prekancerózy anu, penisu → KARCINOM

HPV infekce: koilocytární transformace epitelii



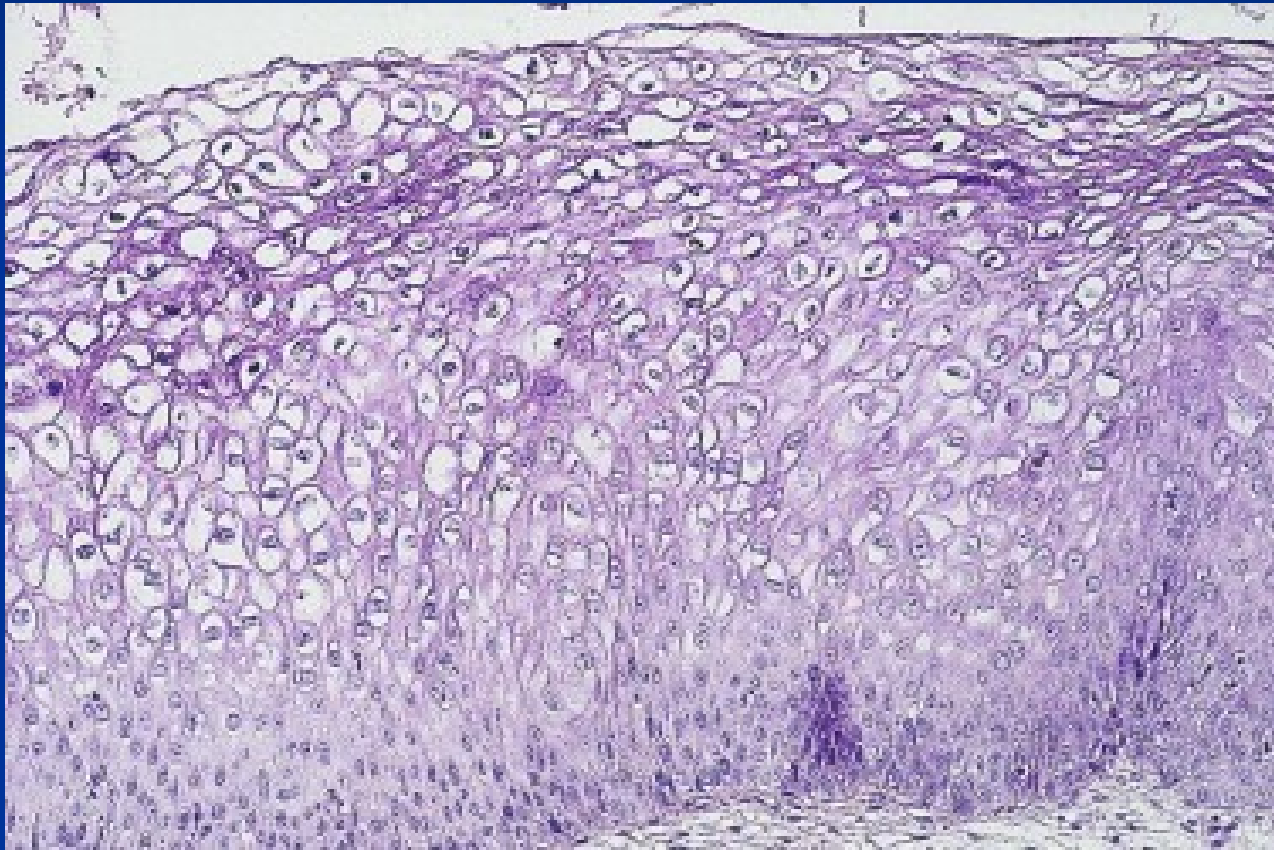

HPV infekce: koilocytární transformace epitelíí + dysplazie



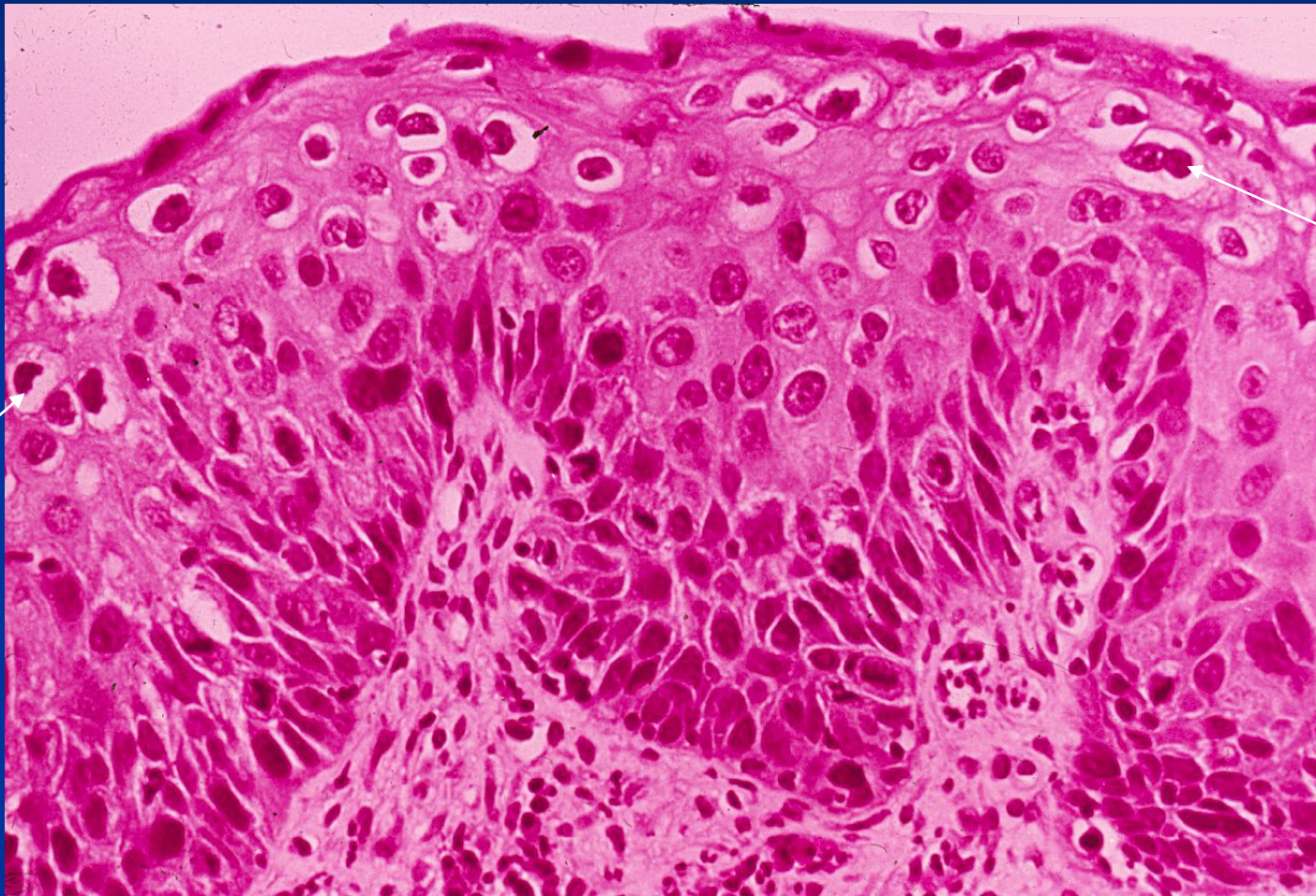

HSIL: CIN III



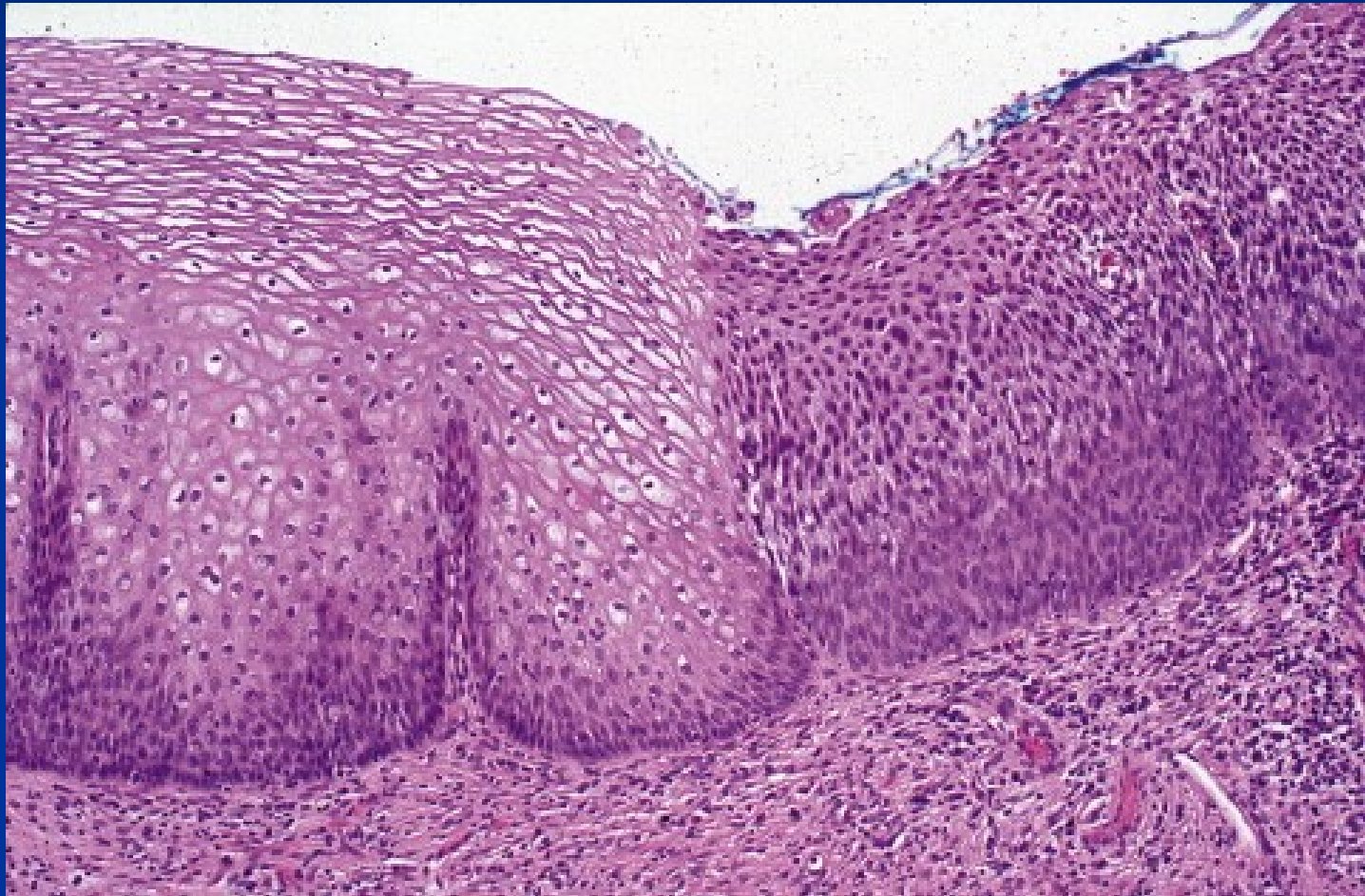

Rizikové faktory rozvoje HPV infekce

- Časně zahájení pohlavního života
- Promiskuita ženy či jejího partnera
- Imunodeficientní stav
- Kouření cigaret
- Perzistující infekce high risk HPV
- Ostatní STD (kofaktor při progresi HPV)
- Nízký socioekonomický status
- Mnohočetná těhotenství
- Nutriční faktory - nedostatek folátů, beta karotenu
- Genetické faktory

Cervikální intraepiteliální neoplazie (CIN)



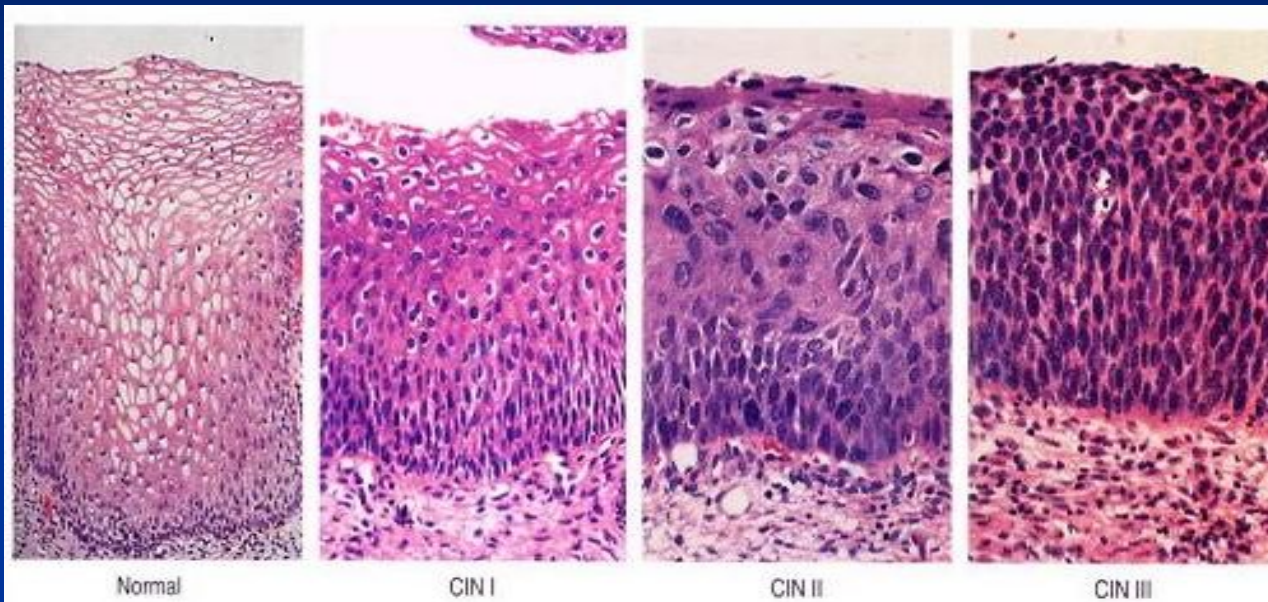

CIN + progresa v karcinom



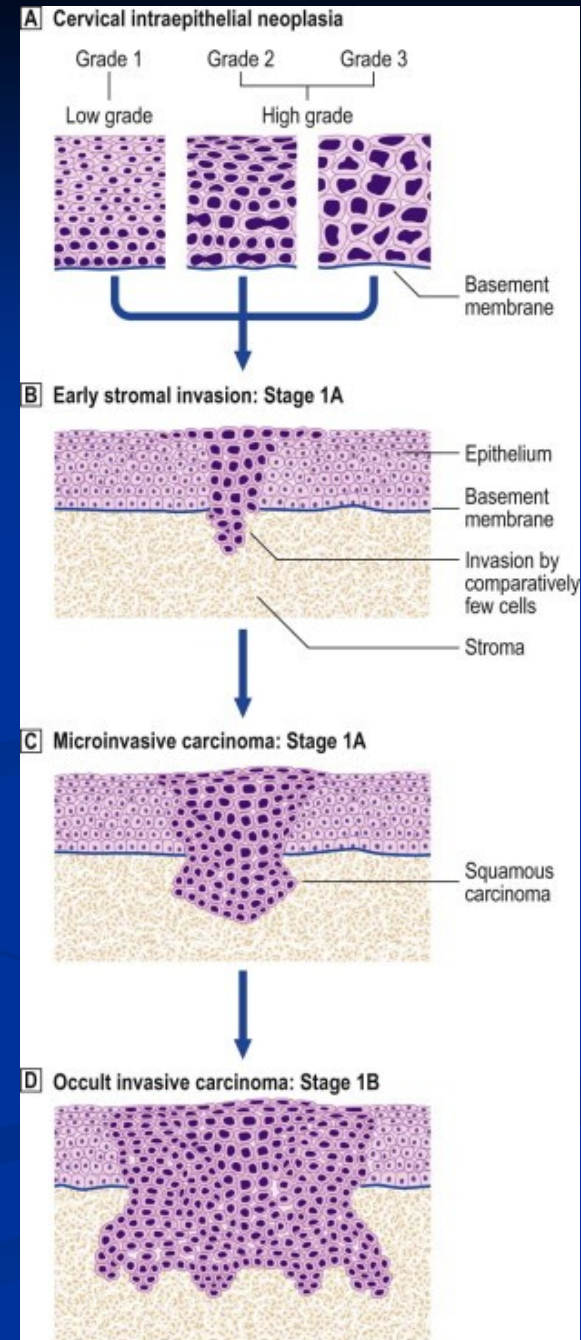

Normální exprese Ki67 bazálně



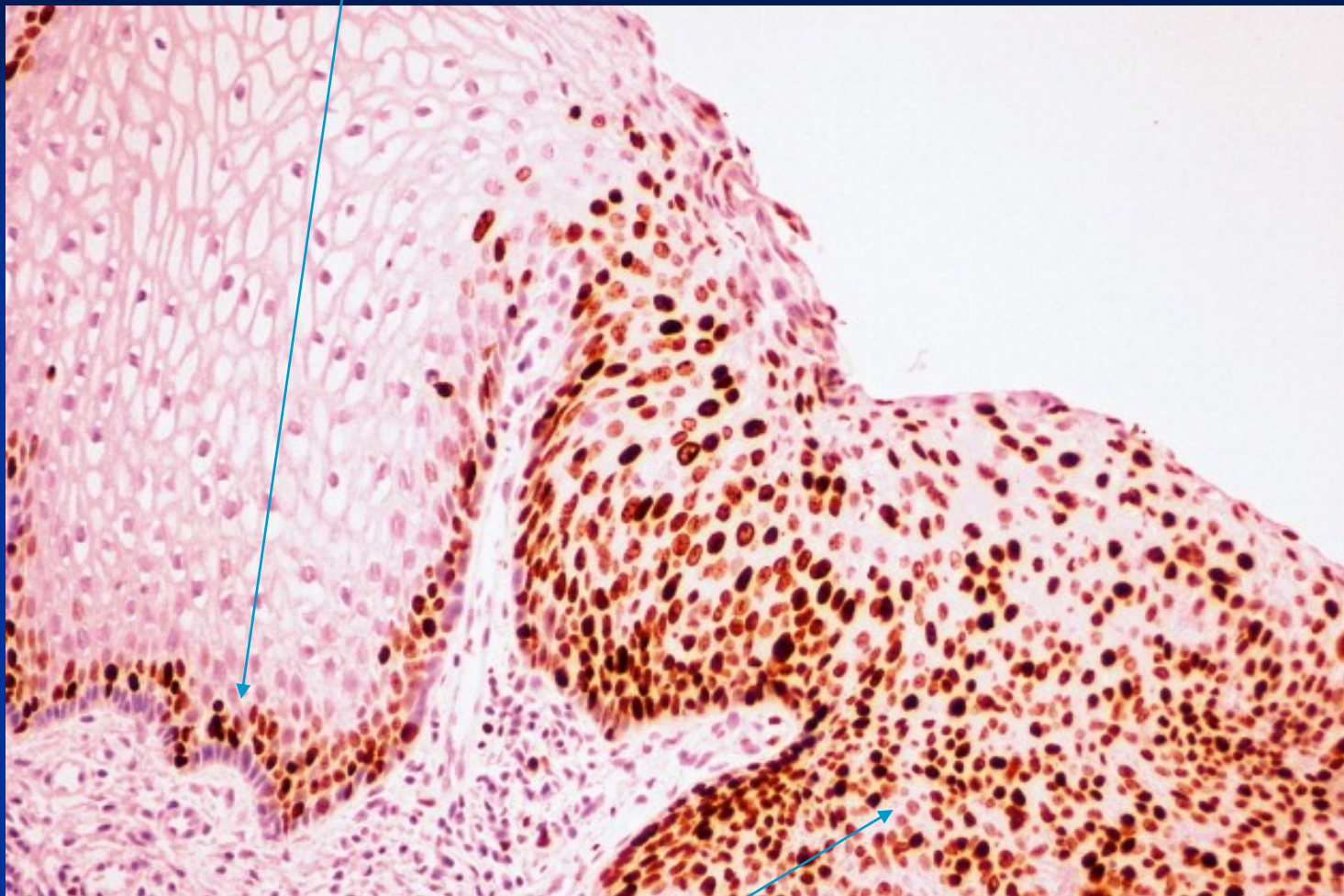

HSIL; exprese markeru proliferace Ki67

Exprese p16

- produkt TSG, inhibitor cyclin-dependentní kinázy 4A
- Produkce normálně potlačována pRB (represe transkripce)
- Degradace pRB u HPV+ nádorů → ↑exprese p16
- Exprimován u HPV pozitivních karcinomů i premaligních lézí



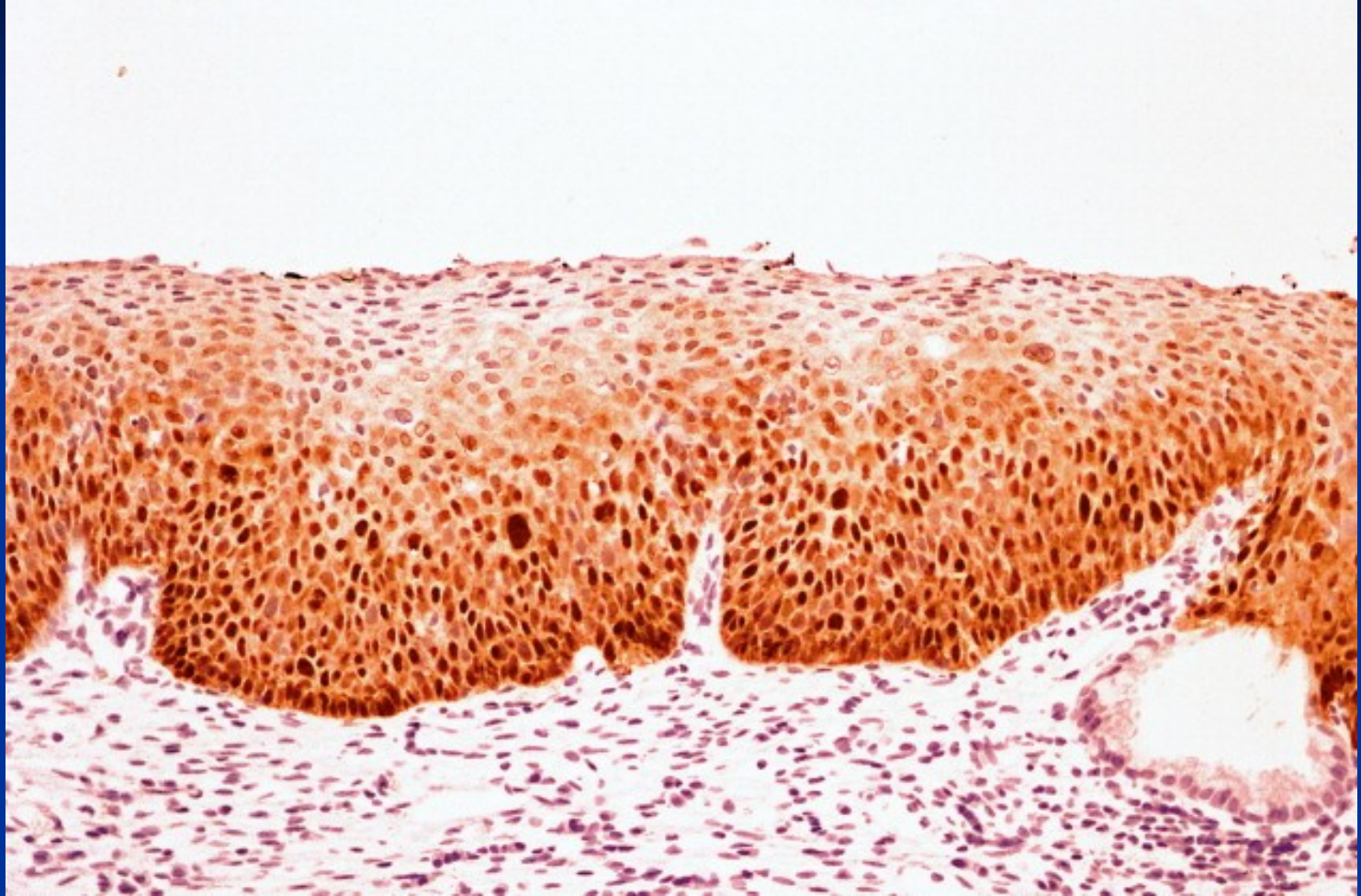

HSIL, exprese p16 ve 2/3 tloušťky epitelu.

Diagnostika a terapie dysplastických lézí cervixu

- Screening dysplastických lézí, cytodiagnostika
(vysoká incidence ca v ČR!!!, ročně cca 1 000 nových)
- Knips biopsie
- Konizace

- HG léze v ČR:
 - HPV detegováno v 93 %
 - HPV 16 v 51,4 %
 - 10 různých typů HPV
 - maximum 3. dekáda

Diagnostika dysplazií cervixu a cervikálního karcinomu

- Klinické vyšetření – kolposkopie
- Cytologické vyšetření (exfoliativní cytologie, cytologický screening)
- Histopatologické vyšetření (vyšetření knips biopsie či konizátu)
- Detekce HPV (PCR)



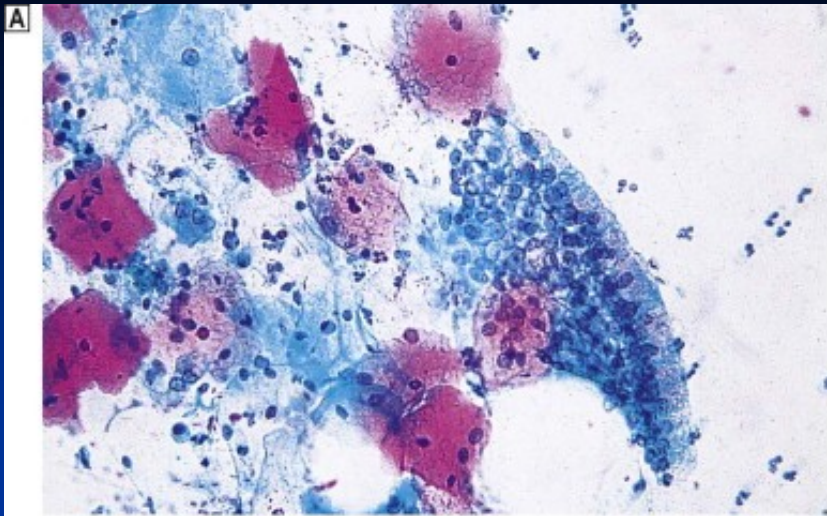

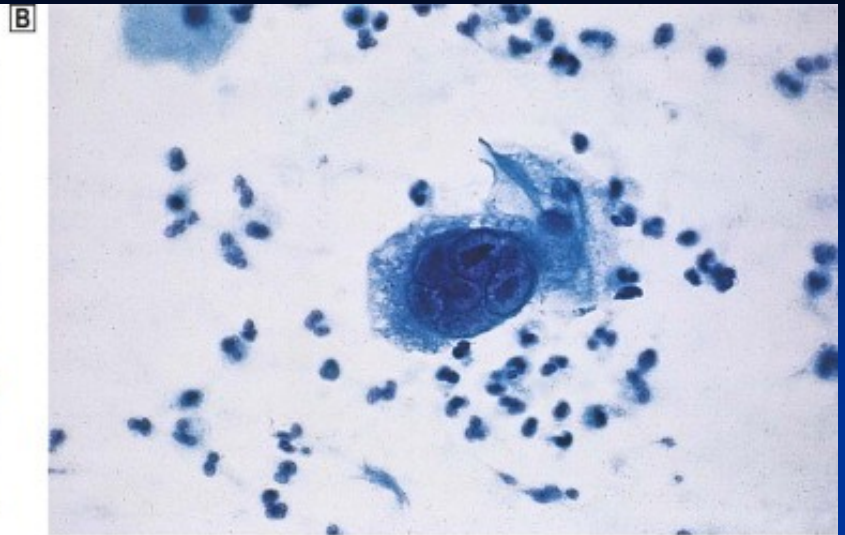

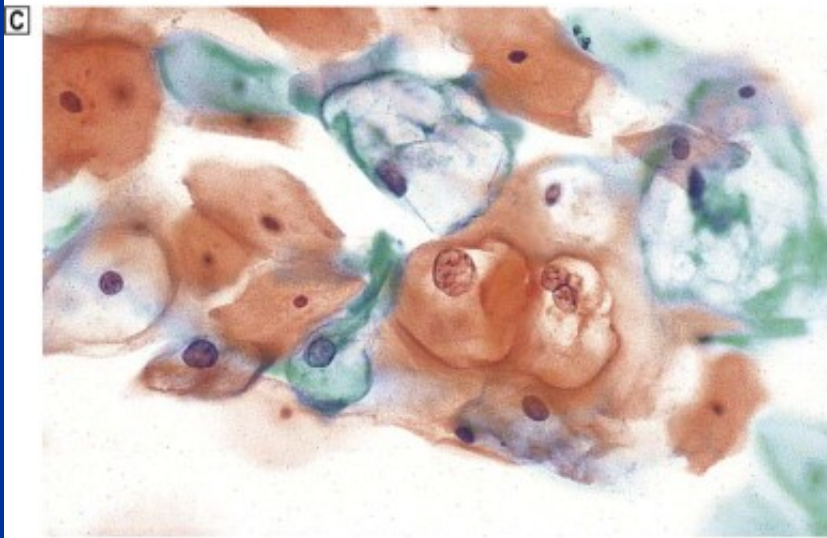

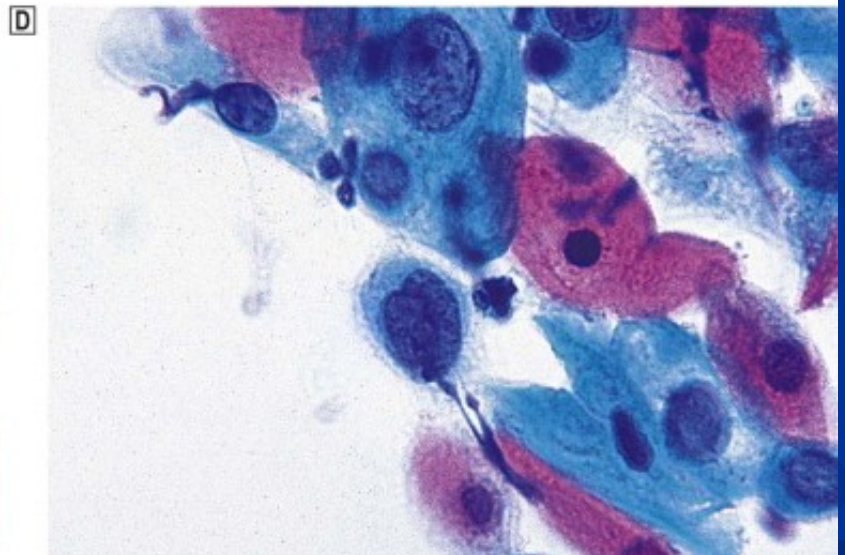

Cervikální cytologie.

[A] Norma. [B] Herpes virus infekce. [C] Koilocytóza, HPV infekce.

[D] Dyskaryóza; dysplazie.

Invazivní karcinom cervixu

■ Dlaždicobuněčný karcinom cervixu

- HPV-asociovaný (> 90-95 %)
- HPV-independentní (5-7 %)

- rohovějící
- nerohovějící
- papilární, bazaloidní, verukózní, lymfoepitelioma-like, skvamotranzicionální.....
(nekeratinizující s bazaloidními rysy = nejčastější morfologie HPV+ karcinomů)

■ Adenokarcinom

- HPV-asociovaný adenokarcinom
 - obvyklého typu (+viloglandulární varianta)
 - mucinózního typu (varianty: NOS, intestinálního typu, z prstěncitých buněk)

- HPV-independentní
 - gastrického typu
 - světlobuněčného typu
 - mezonefrického typu
 - endometrioidní
 - serózní

- **Adenoskvamózní a mukoepidermoidní karcinom**

- **Neuroendokrinní neoplazie**
 - low grade a intermediate grade NET
 - high grade NEC (malobuněčný NEC, velkobuněčný NEC)

- **Mesenchymální, smíšené epiteliální a mesenchymální tumory + jiné**
 - Adenosarkom, karcinosarkom
 - Leiomyom, leiomyosarkom
 - Endometriální stromální sarkom – LG, HG; nediferencovaný sarkom
 - Embryonální rabdomyosarkom
 - Maligní melanom

.....

Dlaždicobuněčný karcinom cervixu



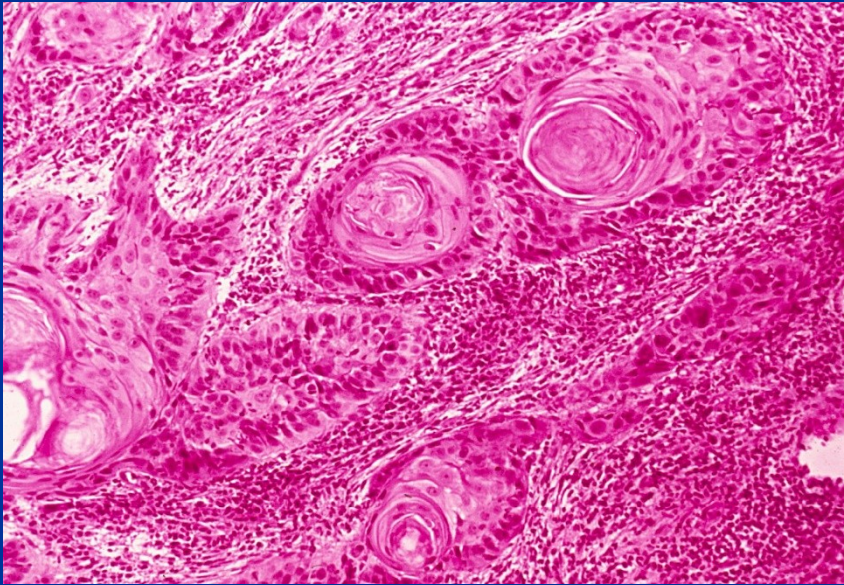

rohovějící



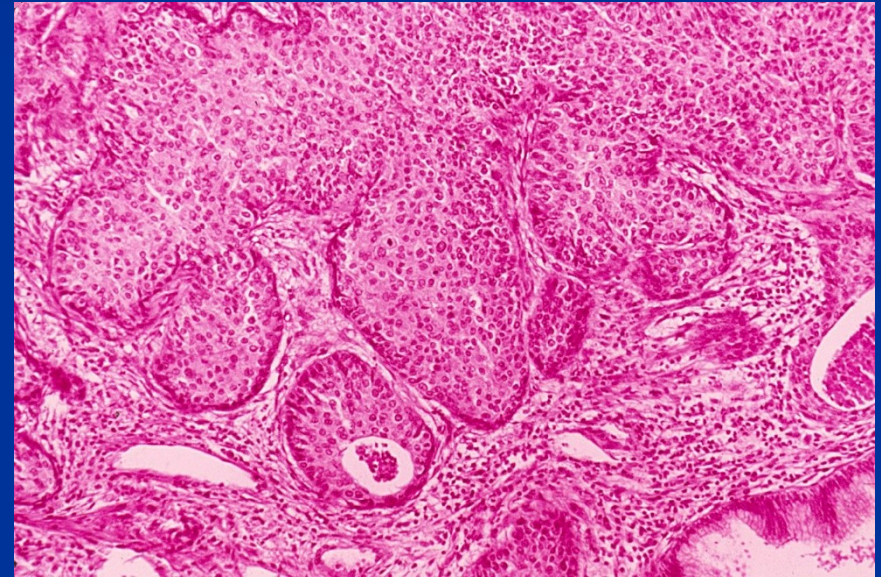

nerohovějící

Dlaždicobuněčný karcinom cervixu: klinické charakteristiky I

- Až 90 % všech karcinomů cervixu
- „peak“ incidence v cca 45 letech (cca 10-15 let po detekci prekurzorové léze; u některých žen progrese rychlejší – modifikace řadou faktorů)
- Prekurzorové léze vznikající v CTZ
- Cíl: diagnostika v preinvazivním stádiu – prevence (primární i sekundární) - očkování, screening,....
- Klinické příznaky pokročilejších stádií: vaginální krvácení, leukorrhea, dyspareunie, dysurie

Očkování

- Vakcinace proti HPV

Bivalentní vakcína (proti 16, 18)

Kvadrivalentní vakcína (proti 6, 11, 16, 18)

Nonavalentní vakcína (proti 6, 11, 16, 18, 31, 33, 45, 52, 58)

- není náhradou sekundární prevence a zavedených screeningových programů !!!!!

Dlaždicobuněčný karcinom cervixu: klinické charakteristiky II

- Mortalita závislá na rozsahu nádorového onemocnění a stupni diferenciaci (gradus I-III), resp. buněčného typu (neuroendokrinní karcinomy agresivní)
- 5 leté přežití dosahuje téměř 50 % (včetně N1 případů); chemoterapie prodlužuje přežití u pokročilých lézí
- Endofytické, exofytické
- Infiltrace cervixu – parametrií – lymfogenní metastázy – vzdálené metastázy – prorůstání do rekta a močového měchýře
- Komplikace lokální progrese: stenóza a obstrukce ureteru, pyelonefritida, ureémie, sepse, multiorgánové selhání; smrt v důsledku generalizace nádoru vyjímečně

