

# Virové, mykotické infekce DÚ

MUDr. Vítá Žampachová

I. ÚP

# Virové infekce - herpesviry

- HSV-1, HSV-2: herpetická stomatitida
- Varicella-zoster (VZV, HHV-3): plané neštovice, herpes zoster
- EBV (HHV-4): inf. mononukleóza, vlasatá leukoplakie, lymfomy
- CMV (HHV-5): léze u imunodeficientních pacientů
- HHV-6: roseola infantum, syndrom mononukleózy
- HHV-7: roseola infantum?, syndrom mononukleózy?
- HHV-8: Kaposiho sarkom, efuzní lymfom (s výpotkem)

# Virové infekce – jiné viry

- **Enteroviry** – Coxsackie A: herpangína; vezikulární stomatitida s exantémem (syndrom „ruka-noha-ústa“); akutní lymfonodulární faryngitida
- **Paramyxoviry** – morbilli (spalničky)  
infekční parotitis (příušnice)
- **Orthomyxoviry** – influenza (chřipka)
- **Togavirus** – rubeola (zarděnky)
- **HPV** – virové bradavice (papilom), dysplazie, ca
- **HIV** – AIDS
- **Coronaviry** – SARS-CoV-2

# Herpetické léze



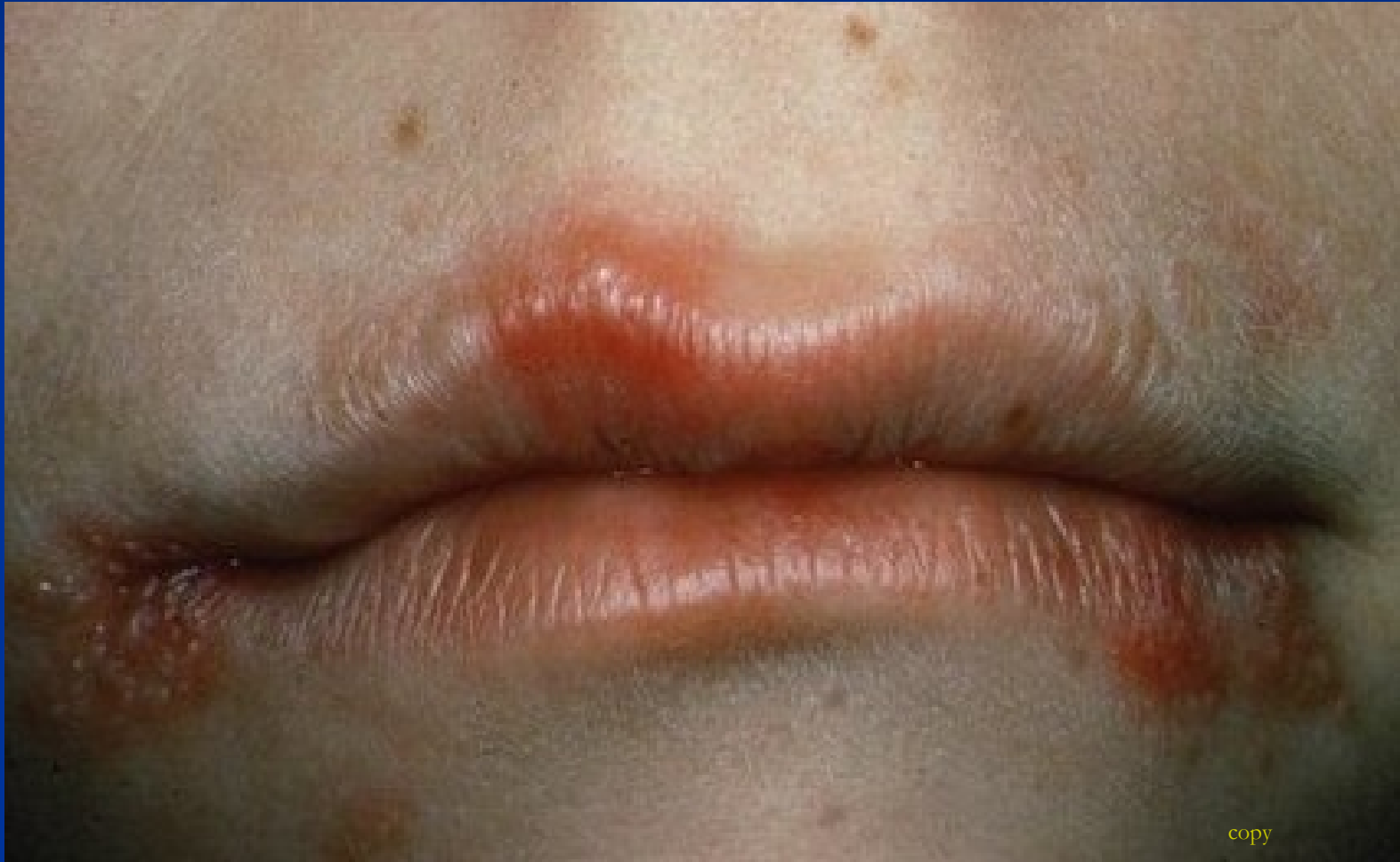

copy

# Herpes simplex virus

- Mukokutánní infekce, retrográdní postup po senzitivních nervech, latentní infekce v gangliích hlavových nebo dorzálních nervů, rekurentní
- HSV-1
  - převážně orolabiální lokalizace - gingivostomatitis
  - 20-50% jako primární léze herpes genitalis
- HSV-2
  - převážně genitální, ↑ incidence orálních lézí
  - >90% rekurentního herpes genitalis

# HSV – primární infekce

- přímý přenos, nebo kapénková infekce
- může být asymptomatický
- možná faryngotonzilitida, zvl. u dospělých
- primární herpetická gingivostomatitis
  - děti 6 měsíců – 5 let, adolescenti, mladí dospělí
  - náhlý začátek, horečka, zimnice, nauzea, lymfadenopatie
  - vícečetné malé puchýřky na ústní sliznici → ulcerace + hyperemická sliznice
  - léze bolestivé
  - slinění, satelitní puchýřky na kůži periorálně

# HSV – primární infekce



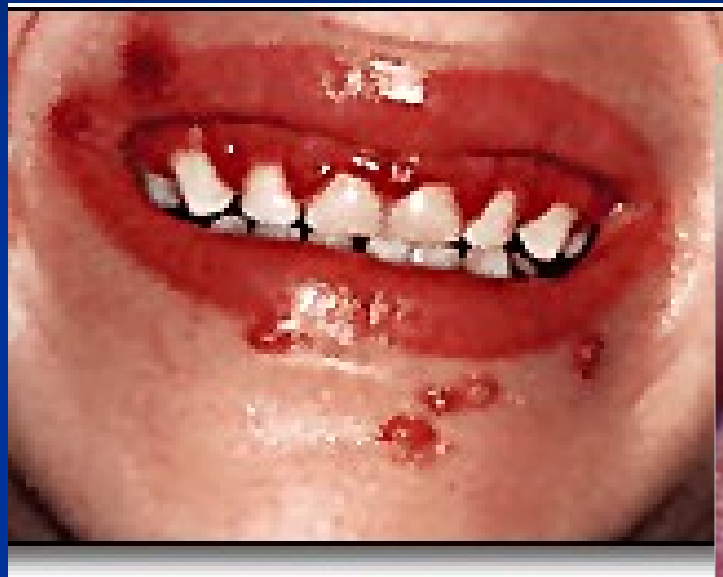

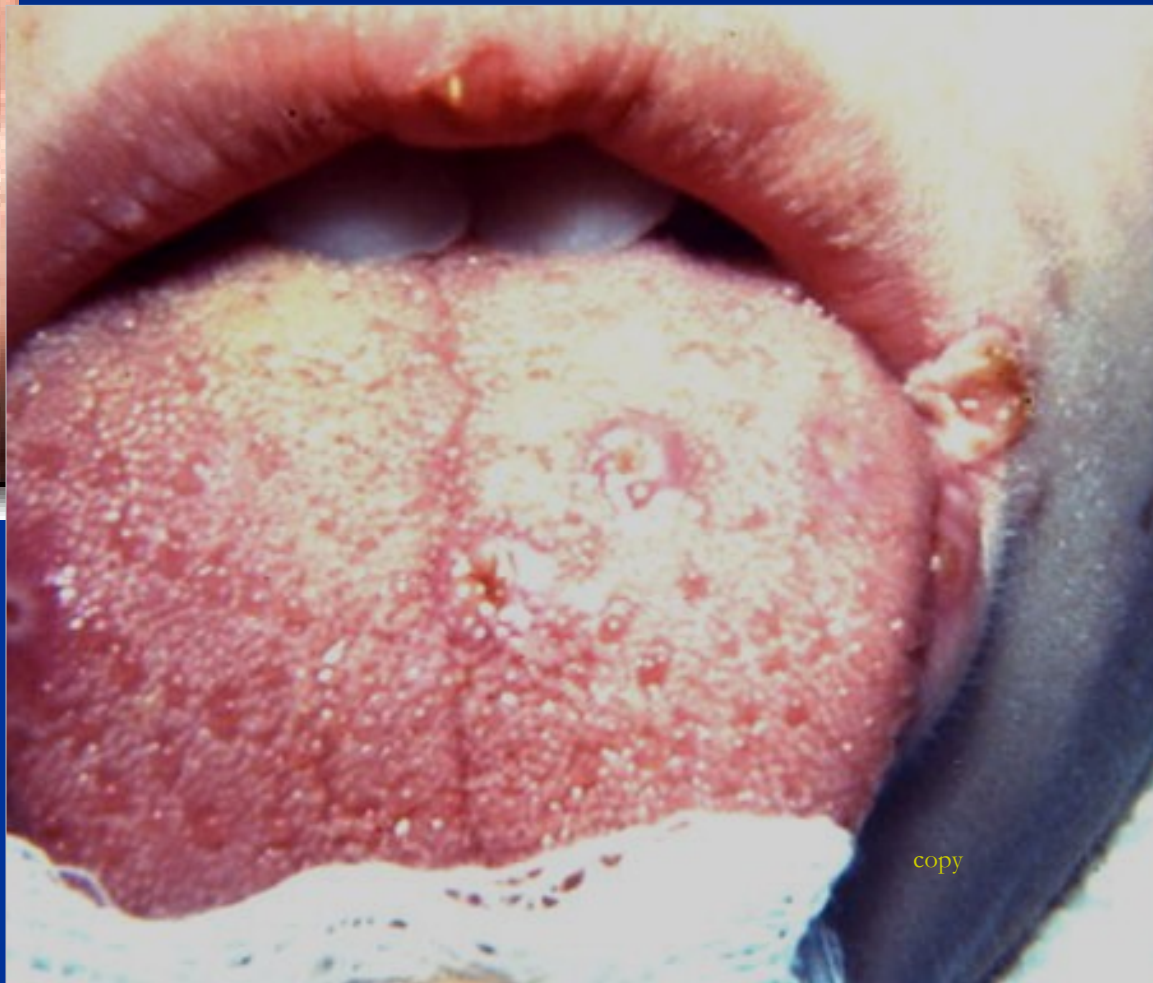

copy

# HSV - latence

- léze v oblasti orální sliznice → virus přetrvává v trigeminálních gangliích
- léze v oblasti genitální sliznice → virus v sakrálních gangliích
- blokáda transkripcie virové DNA – latentní infekce
- ↓ imunity hostitele – dysbalance - reaktivace



# HSV - reaktivace/rekurence

- spoušťové faktory ovlivňující celkový či lokální stav
  - stres
  - únava
  - menstruace, těhotenství
  - expozice UV
  - lokální trauma
  - horečka (zvl. respirační či GIT infekce)
- rekurentní léze v místě či v blízkosti primární léze (stejně ganglium)
- většinou bez systémových příznaků, hojí se rychleji

# HSV - reaktivace/rekurence

- cca u 20-40 % infikovaných pacientů
- prodromální příznaky
  - pálení, svědění, mravenčení
- častěji lokalizace lézí na přechodu kůže a sliznice rtů, na tvrdém patře, gingivě
- puchýřky → eroze → krusty v průběhu 1-2 týdnů (bez antivirotik), hojení ad integrum
- léze jsou infekční
- dg.: klinika, nátěr z lézí (multinukleární buňky s inkluzemi)

# HSV - reaktivace/rekurence

- solitární či ojedinělé vezikuly u lehce snížené imunity
- mnohočetné až splývající léze v DÚ u imunodeficiencie
  - herpetická léze perzistující > 1 měsíc bez známé imunosuprese - ! možný AIDS
- možnost vzniku velmi bolestivé eroze/ulcerace s krustami na prstech – přímý přenos infekce z pacientů s aktivním HSV
  - herpetické paronychium/panaricium u stomatologů, primoinfekce kůže oblasti okolo nehtu až nehtového lůžka

# HSV



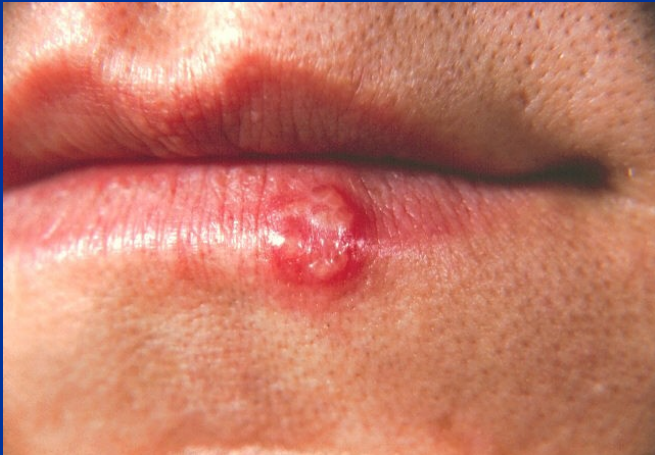

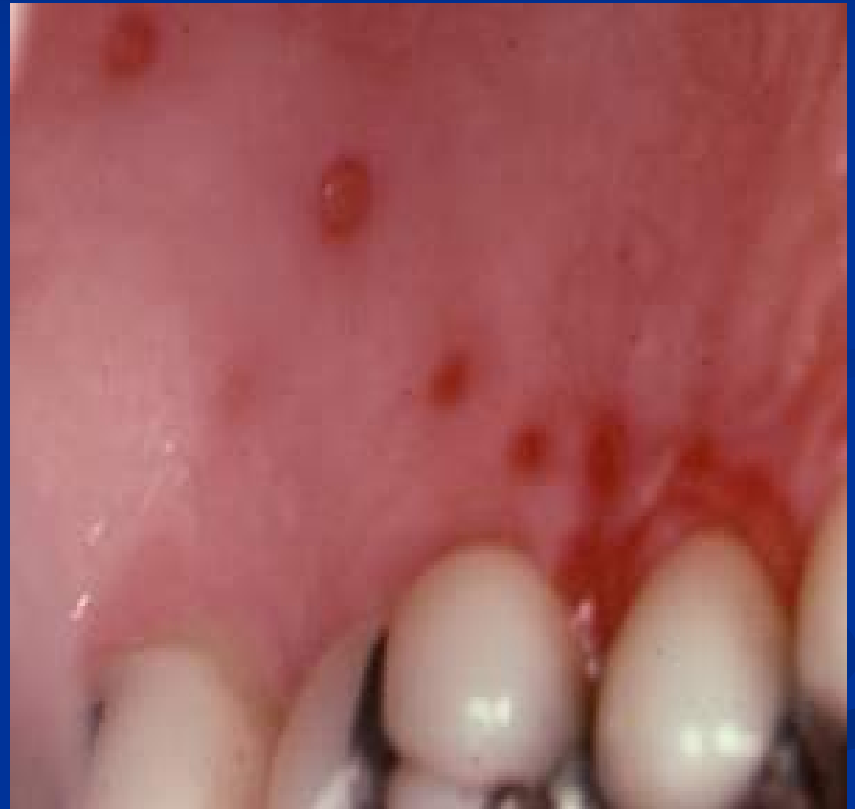

# HSV při imunodeficitu



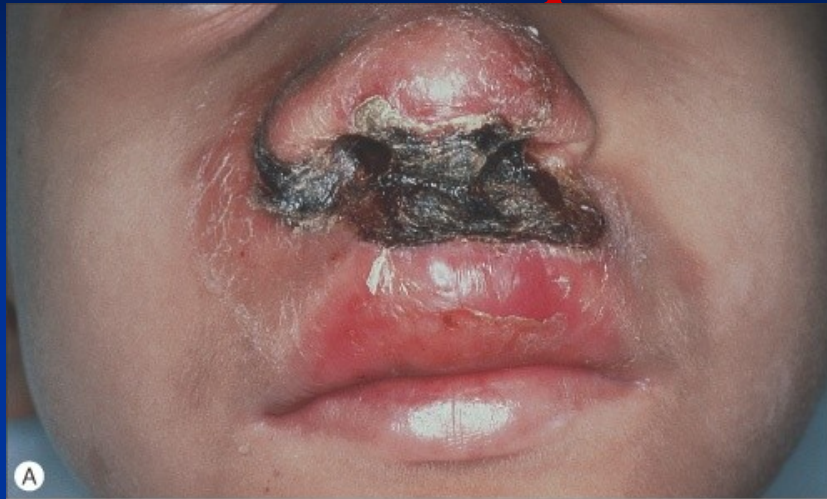

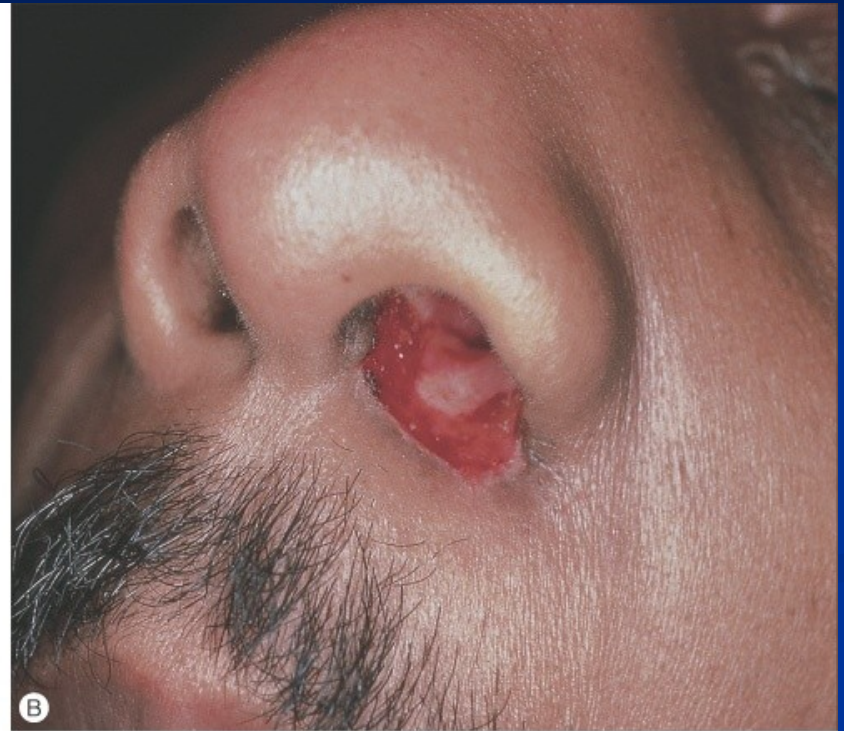

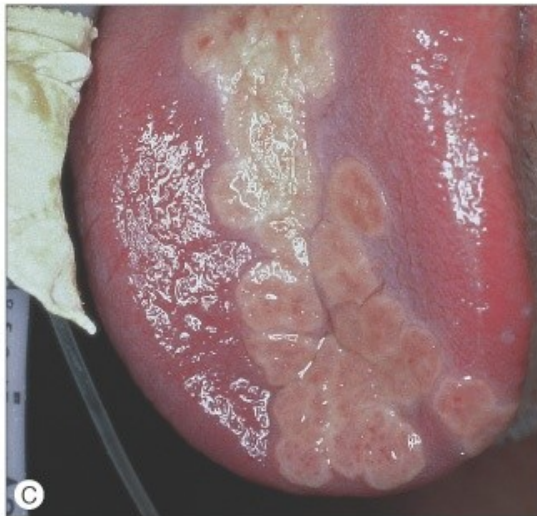

# Herpes simplex

jiné lokalizace, mj.

- herpetická keratitida → rohovková slepota
- sepse a nekrotizující hemoragická encefalitida
- pneumonie



# HSV



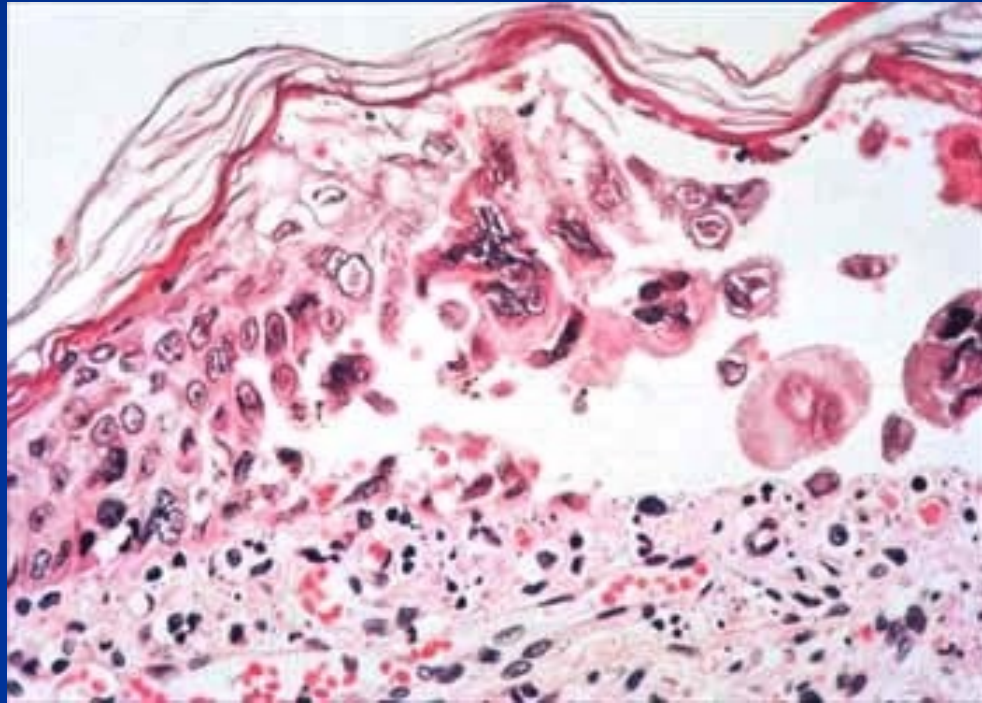

# Diferenciální diagnostika

- herpes zoster (pásový opar) – rozsáhlejší léze
- aftozní ulcerace – většinou solitární, hlubší
- erythema multiforme – extenzivní ulcerace, povleklé, přesahují střední čáru
- bulozní léze (pemfigus aj.) viz předn. ZS



# Varicella - Zoster

- VZV primární infekce:
  - kapénková infekce
  - plané neštovice – horečka, malátnost, bolest hlavy,
  - vyrážka: puchýřek → pustula → ulcerace → krusta
  - opakovaný výsev ve vlnách
  - hojení ad integrum
- v DÚ na sliznici tváří + tvrdého patra
- léze podobné aftozním

# Varicella - Zoster

- Rekurence – pásový opar
- Latence v senzoričných gangliích zadních míšních kořenů, hlavových nervů – trigeminus!
  - u imunokompetentních lidí vzácné
  - Klinika: Prodromální příznaky pálení/bolesti v oblasti příslušného dermatomu. Léze se objeví za 1-5 dní, možný mírný přesah do okolí.
    - Makulopapulární vyrážka, vývoj obdobný primární formě (vezikuly → krusty). Svědí a bolí. Orální léze typicky po rozvoji kožních lézí

# Herpes zoster

- Trvání léze dle:
  - Věku: děti ~ 2-3 týdny, dospělí ~ 5-6 týdnů
  - Rozsah lézí
  - Imunosuprese
- Incidence ↑ s věkem (zvl.>50 let)
- Vakcinace starších pacientů.
- Specifická antivirotika.

# VZV – varicella



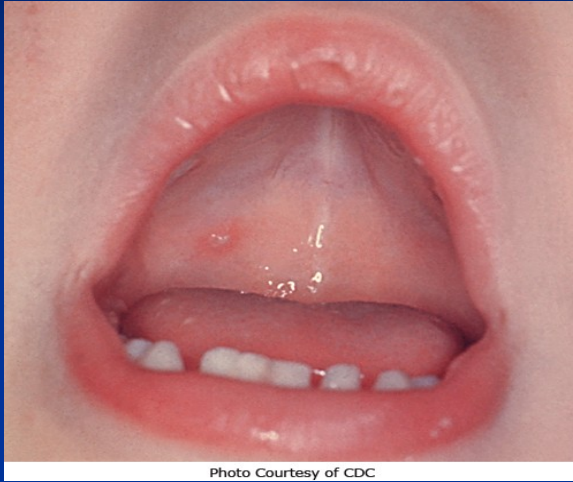

Photo Courtesy of CDC



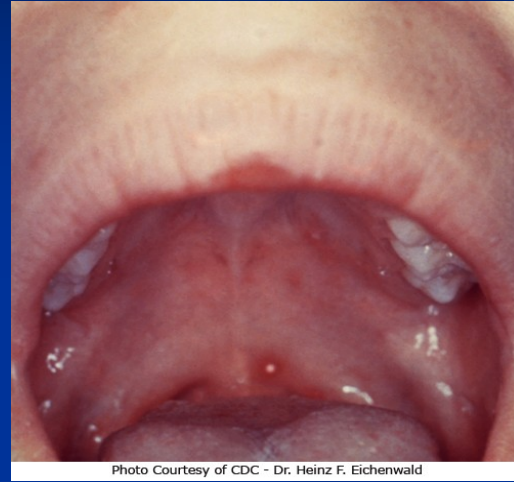

Photo Courtesy of CDC - Dr. Heinz F. Eichenwald



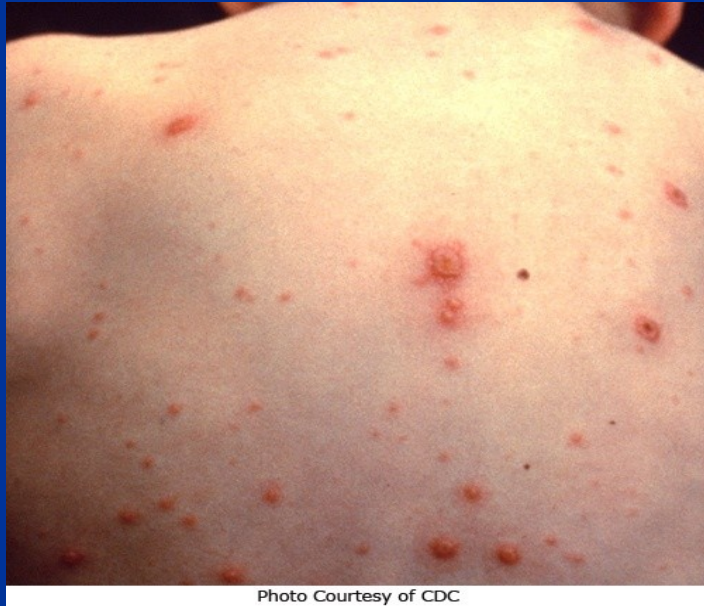

Photo Courtesy of CDC



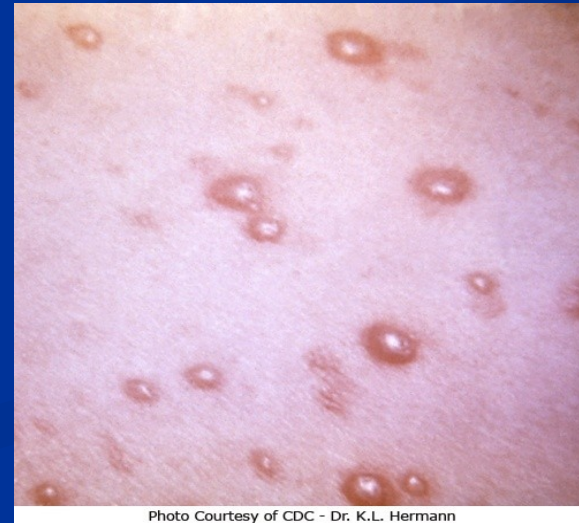

Photo Courtesy of CDC - Dr. K.L. Hermann



# VZV – pásový opar

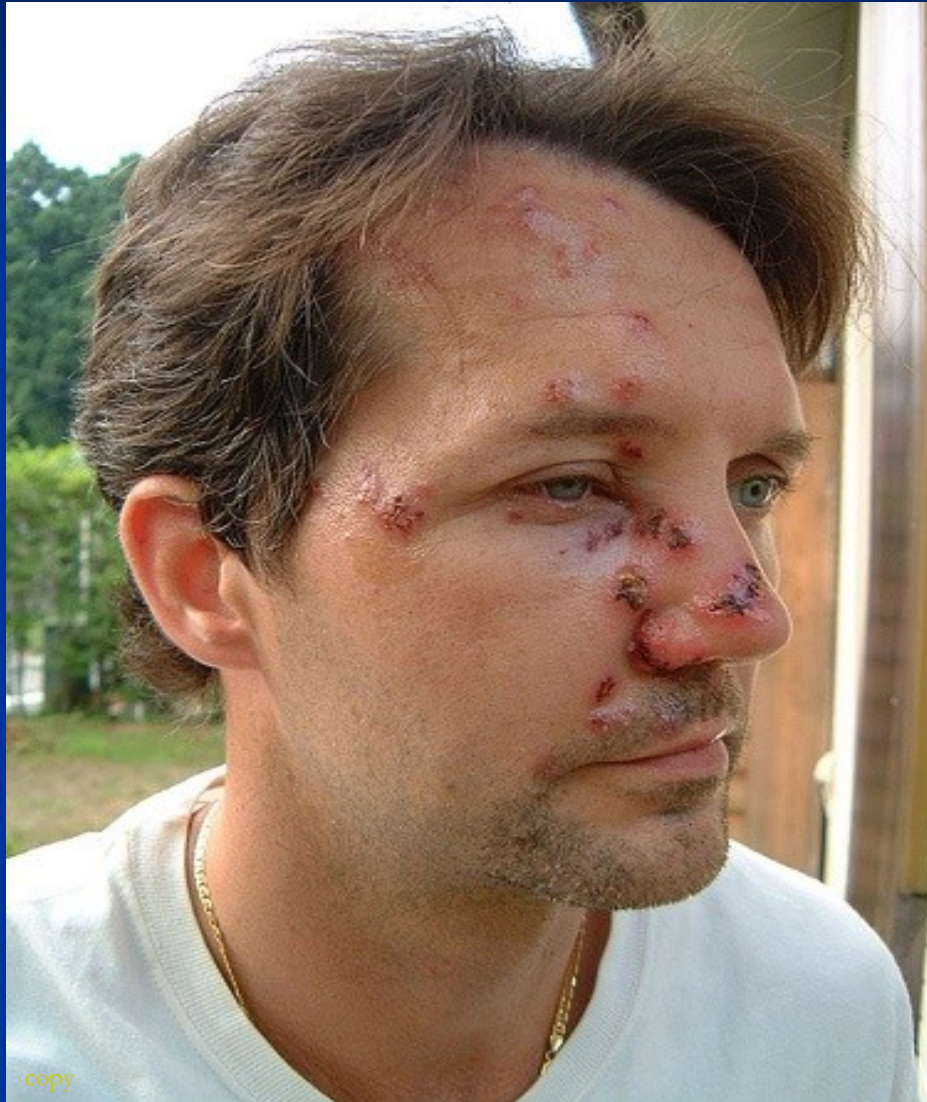

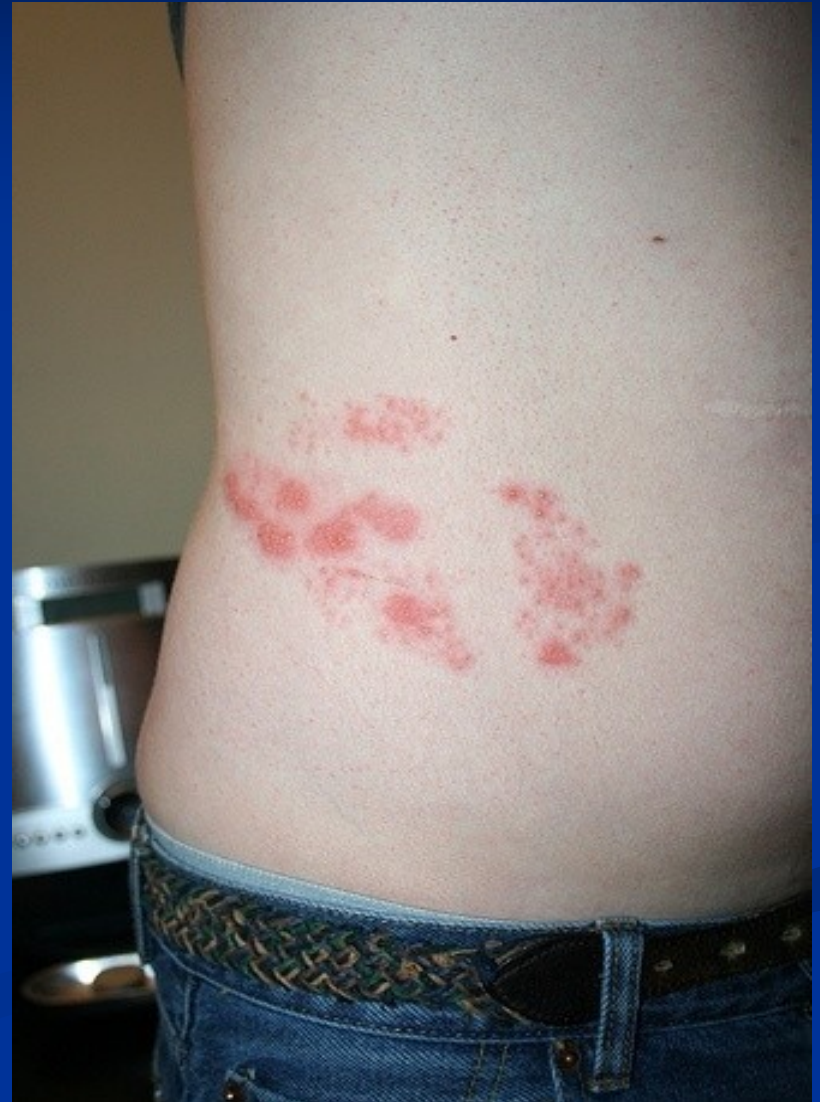

# VZV typická lateralita



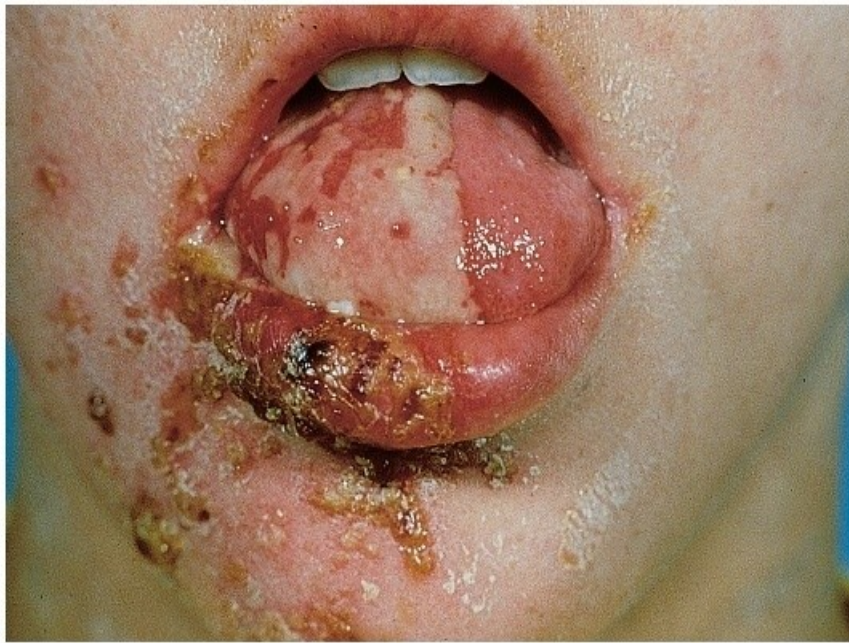

Fig. 65.4. Herpes zoster (shingles): painful oral lesions.

Copyright © 2003 Lippincott Williams & Wilkins



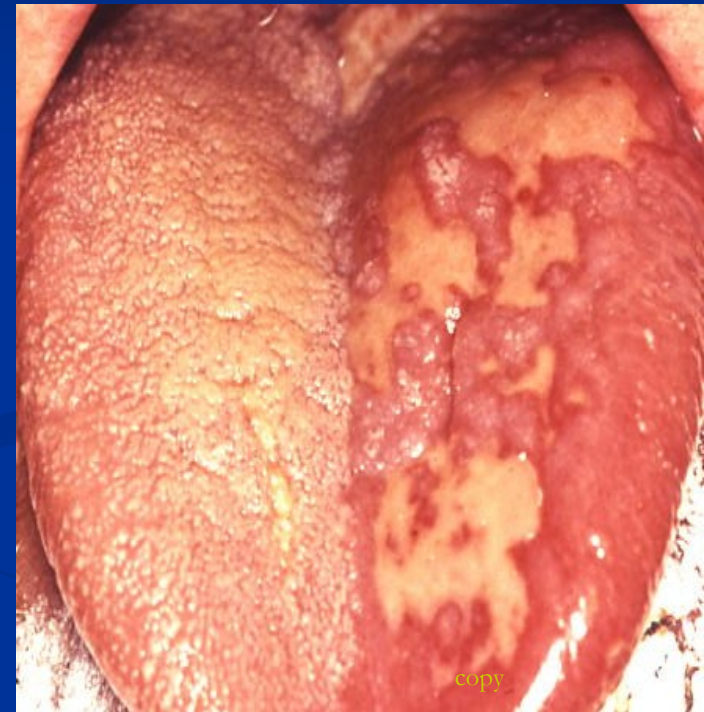

# VZV patologie

## Reaktivace v oblasti trigeminu

postižení oka: uveitis, keratitis, konjunktivitis

typické lokalizace dle příslušné větve nervu

n. maxillaris – horní ret + vestibulární sliznice, tvrdé patro

n. mandibularis – dolní ret, spodina DÚ, 2/3 jazyka

## Reaktivace v oblasti hlavových nervů

možné oslabení až paralýza faciálních svalů, není trvalá

## Postherpetická neuralgie

chronická pálivá či svědivá bolest;

hyperestezie (zvýšená citlivost na dotyk)



# Virus Epstein-Barrové

## Infekční mononukleóza

- **Klinika:** inkubace 3-7 týdnů, výrazné zvětšení krčních i jiných LU, horečka, únava, možné zvětšení sleziny/jater.
  - Faryngitida s hyperplazií lymfatické tkáně, pseudomembranózní tonzilitida. Atypické lymfocyty v krvi.
  - otok víček, makulární vyrážka kůže
- **Orální sliznice** - 5-20 drobných tečkovitých krvácení na rozhraní měkkého a tvrdého patra (Forsheimerovy skvrny). Stomatitida s erytémem a ulcerací.
- Možný vznik nekrotizující ulcerativní gingivitidy během či po mononukleóze
- Šíření slinami!



# Forsheimerovy skvrny



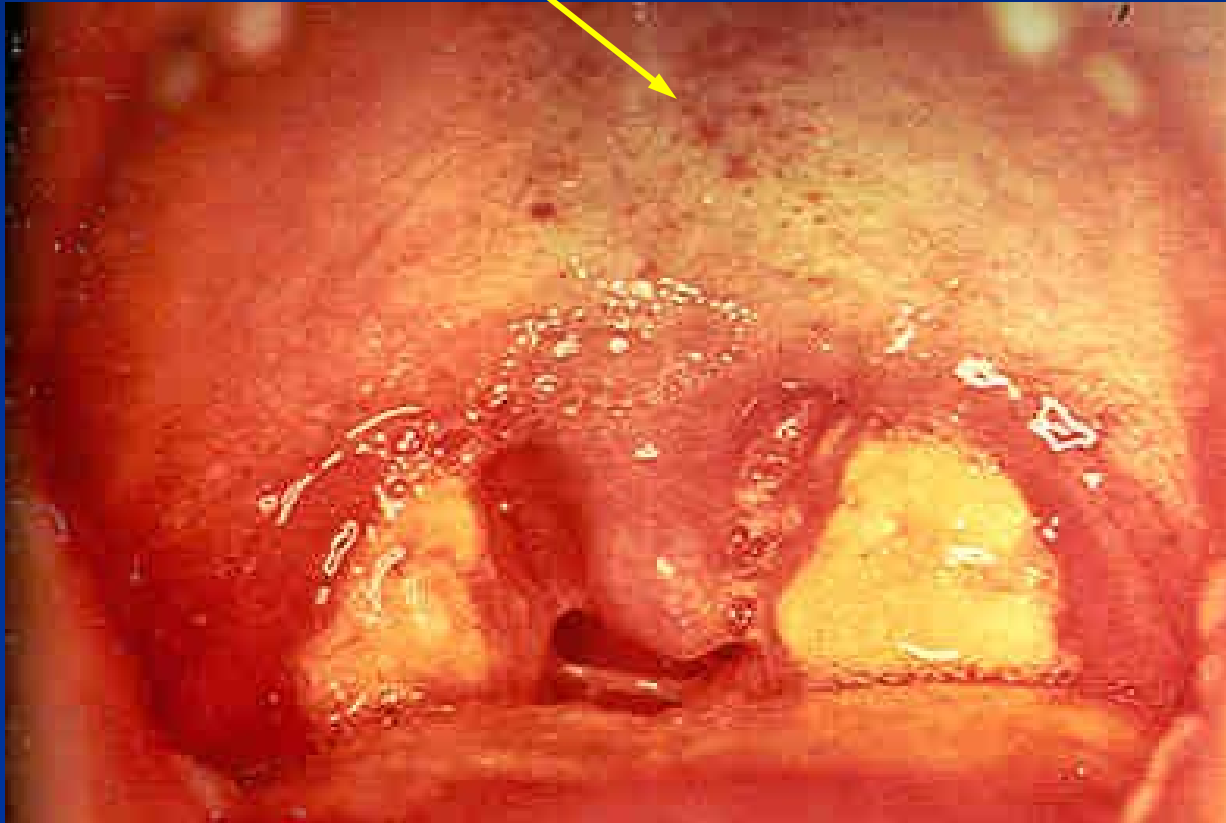

Pseudomembranózní tonzilitida u inf. mononukleózy

# EBV

- Normální imunitní funkce – infekce asymptomatická n. mononukleóza (!vč. hepatitidy, ev. zánětu plic, meningoencefalitidy)
- Deficit buněčné imunity – možná nekontrolovaná proliferace infikovaných B lymfocytů – až B-lymfomy (AIDS, posttransplantační, aj.)
- Asociace s nazofaryngeálními karcinomy

# Orální vlasatá leukoplakie

- Asociovaná s chronickým vylučováním EBV v DÚ při výrazném imunodeficitu.
- Nepravidelná, ohraničená bělavá ložiska/plaky na bocích jazyka
  - možná i na celém dorzu jazyka
  - vzácně ploché léze na tvářové sliznici
- Nelze je seškrábnout (x soor - kandidóza).
- U imunosuprese (zvl. AIDS), diagnostika HIV!
- Diagnóza: mikroskopická,
  - akantóza, parakeratóza
- in situ hybridizace

# Orální vlasatá leukoplakie



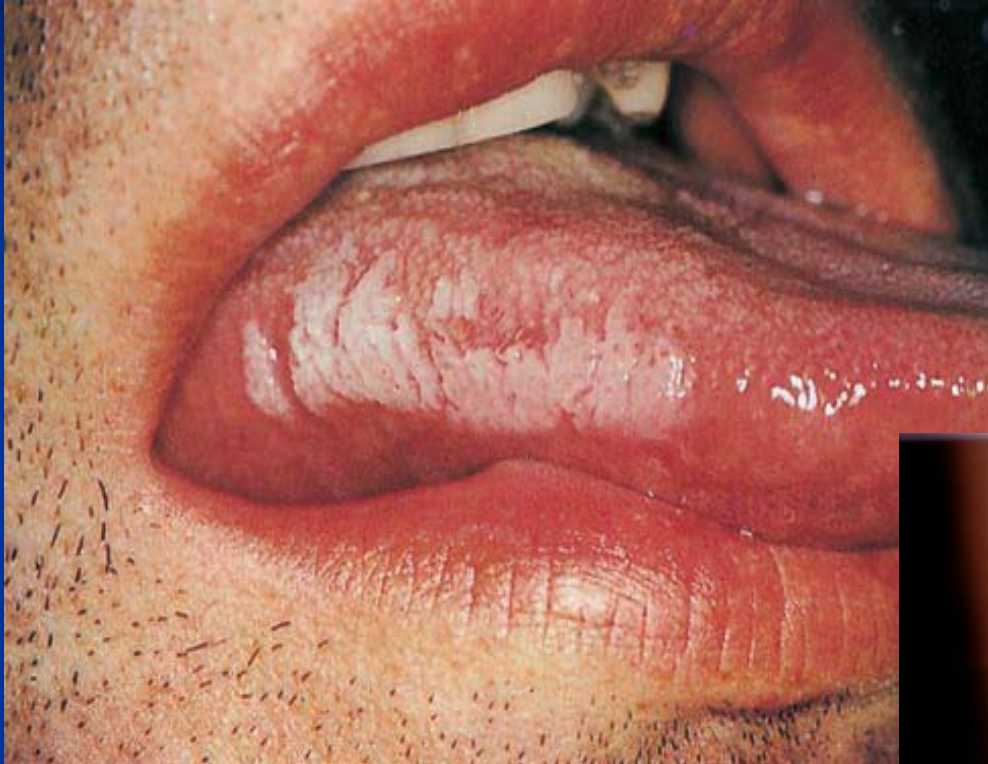

povrch zrnitý, hrubý



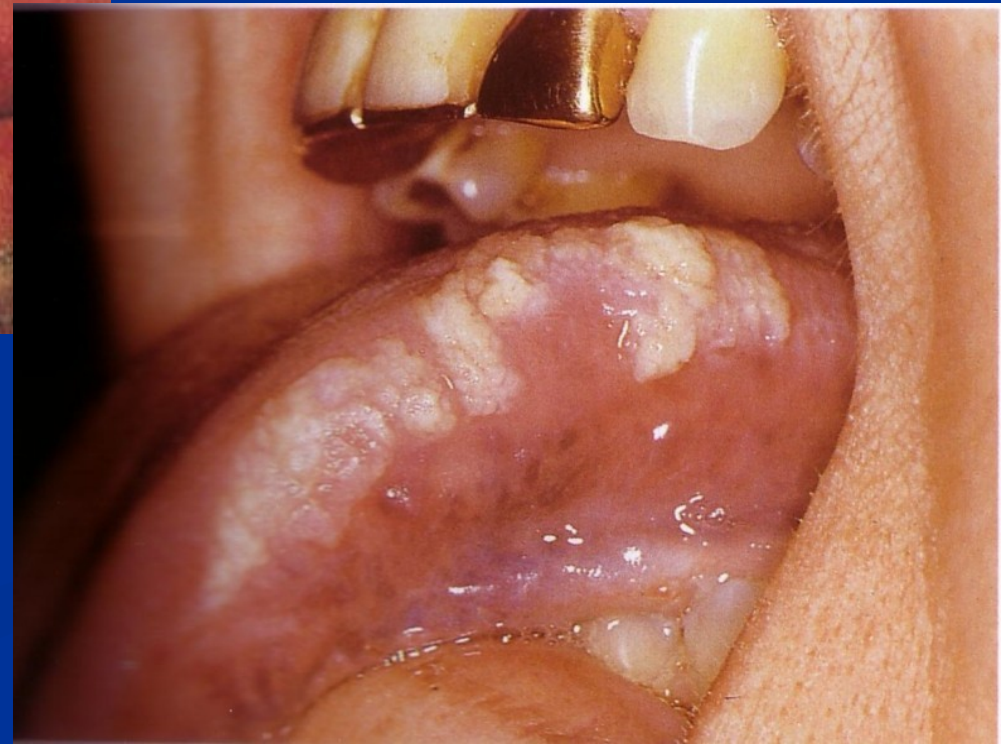

# Orální vlasatá leukoplakie





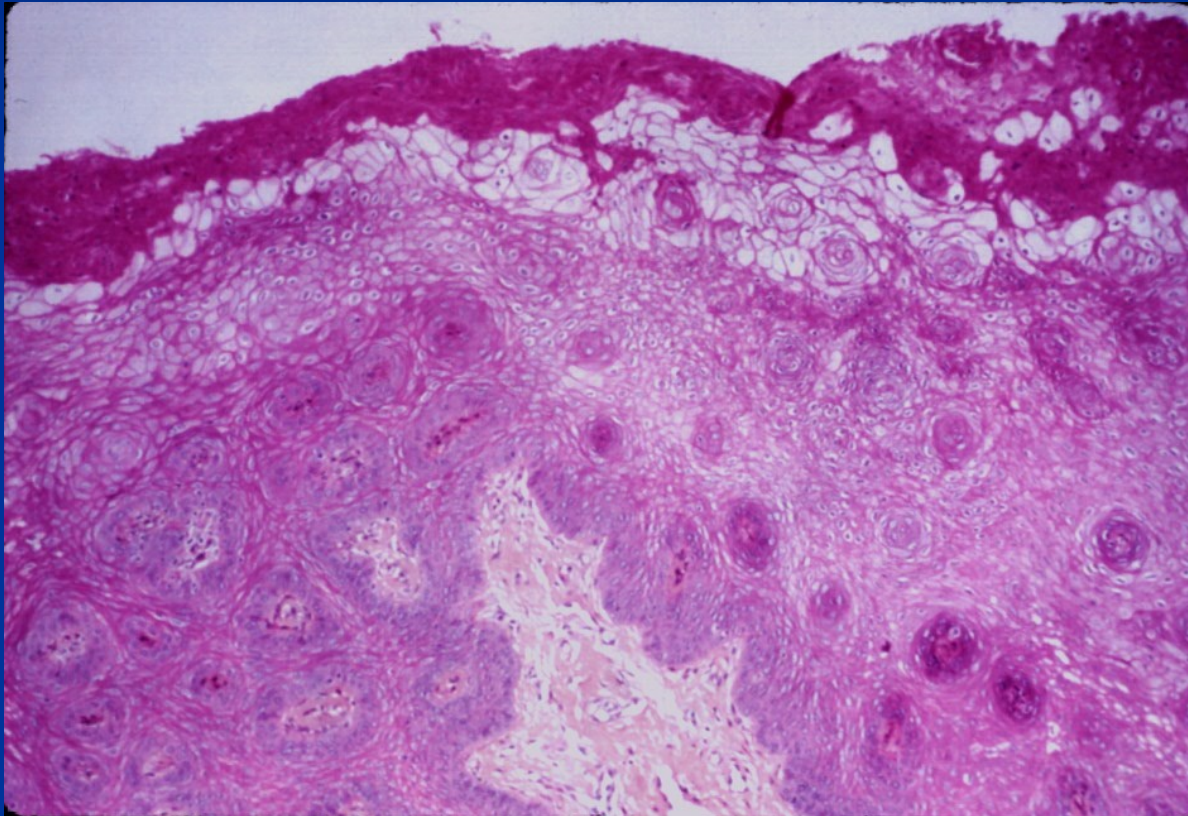

# Diferenciální diagnostika

- Fyziologická hyperkeratóza
- Idiopatická leukoplakie.
- Lichen planus.
- Hyperplastická kandidóza.

# Cytomegalovirus

- Infikováno 50-80% dospělých, 1% novorozenců.
- Zdravé děti a dospělí – asymptomatická infekce
  - možnost CMV mononukleózy
  - šíření sekrety (sliny) i exkrementy (moč) aj.
- Imunodeficit vč. transplantací, AIDS
  - závažné i systémové infekce

# Humánní herpes virus 8

- HHV-8 asociovaný s Kaposiho sarkomem (angiosarkom).
  - AIDS, postransplantační, africké děti, některé středomořské populace
  - HHV-8 v lézích KS, slinách, krvi, ejakulátu infikovaných jedinců.
- Léze častěji začínají na kůži, mohou být na sliznici DÚ.



# Kaposiho sarkom



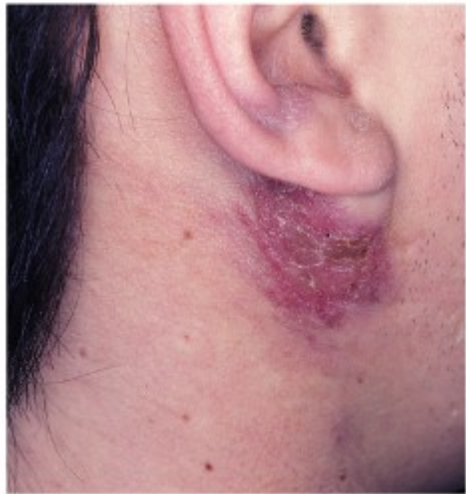

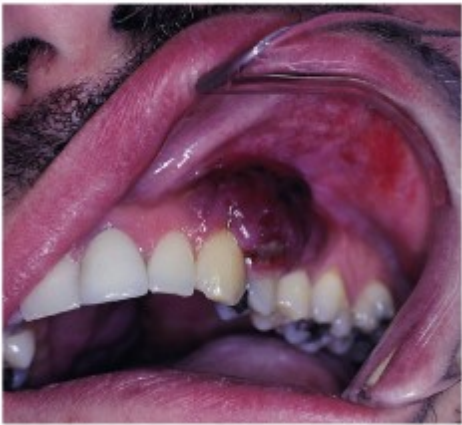

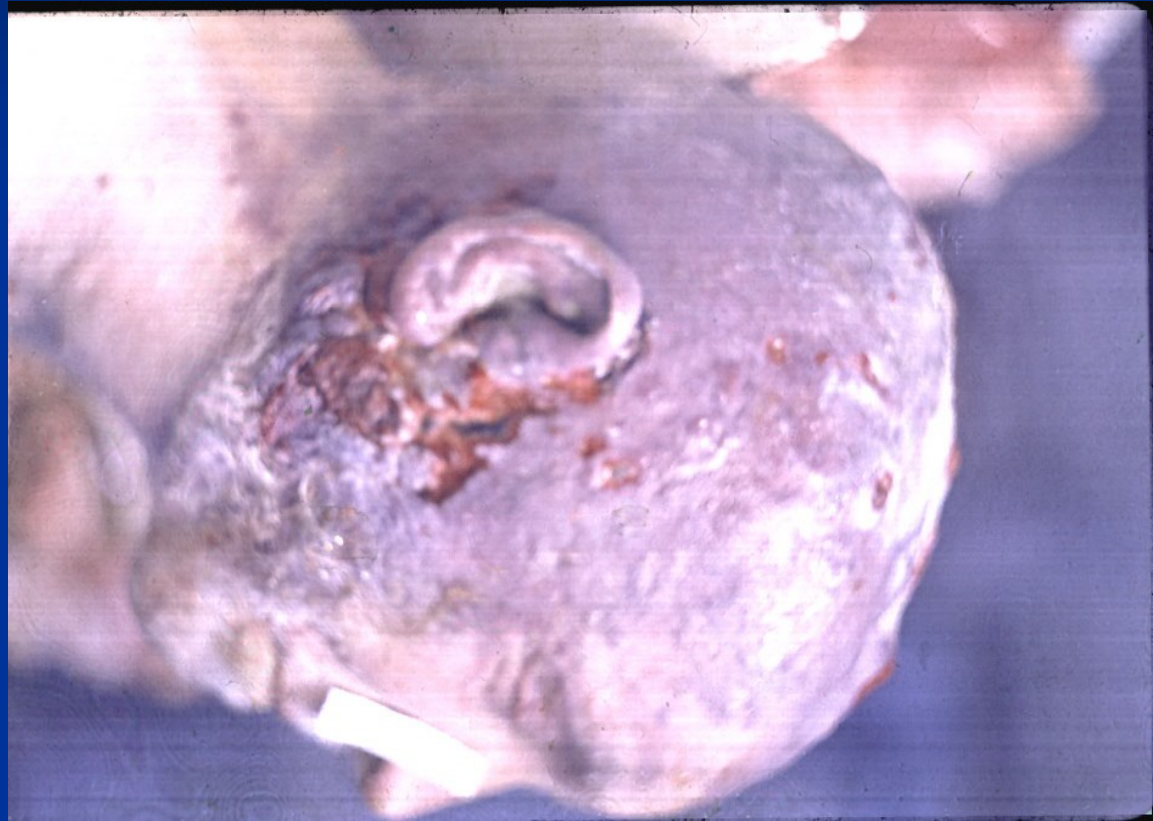

# Kaposiho sarkom



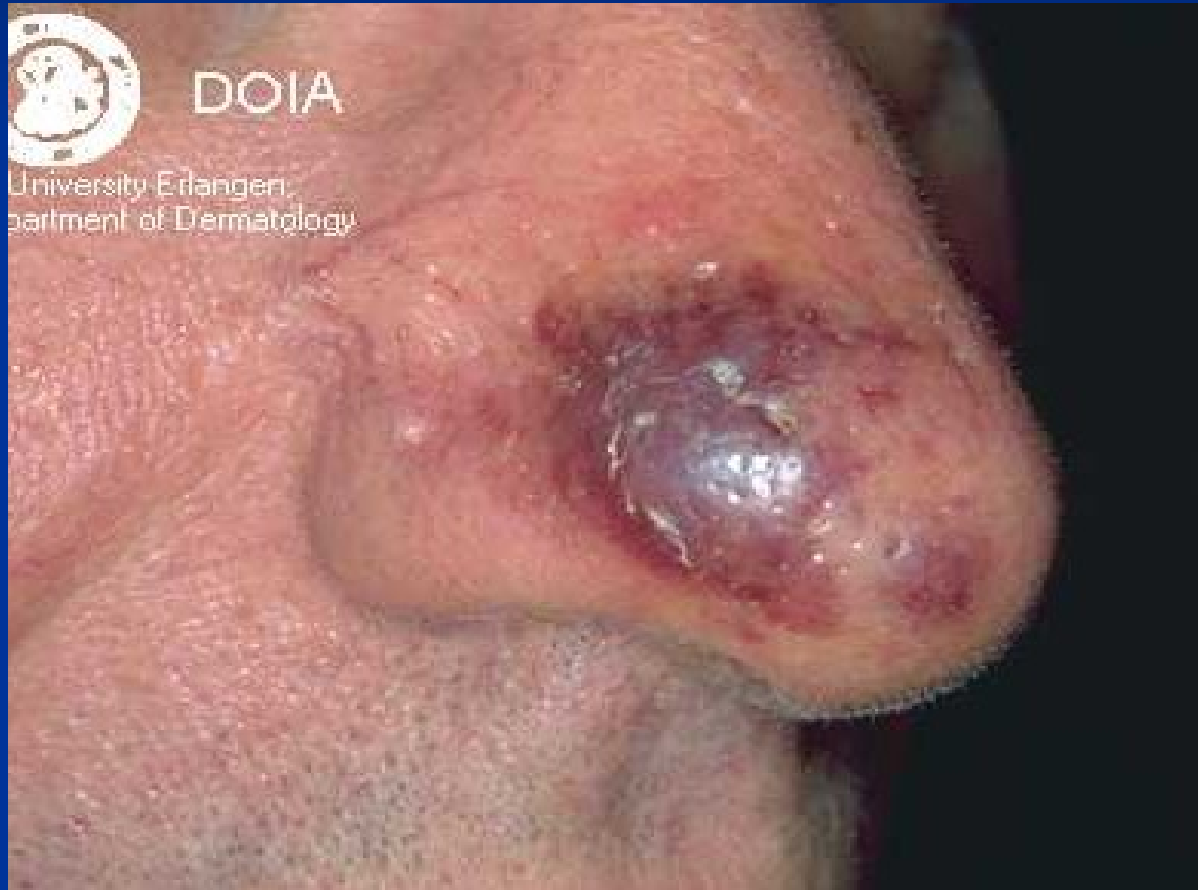

# Enteroviry – Coxsackie A

- herpangína
- „hand-foot-and-mouth disease“ – syndrom ruka-noha-ústa; akutní lymfonodulární faryngitida
- Přenos fekálně-orální
- 50-80% infekcí je asymptomatických
- Možná kožní vyrážka, napodobuje jiné virózy
- Možná příčina meningitidy, myokarditidy
  - děti <10 let
  - angína s puchýřky; horečka; drobné puchýřky na rukou a nohou, zvl. okolo nehtů

# „Hand, foot and mouth disease“ herpangína

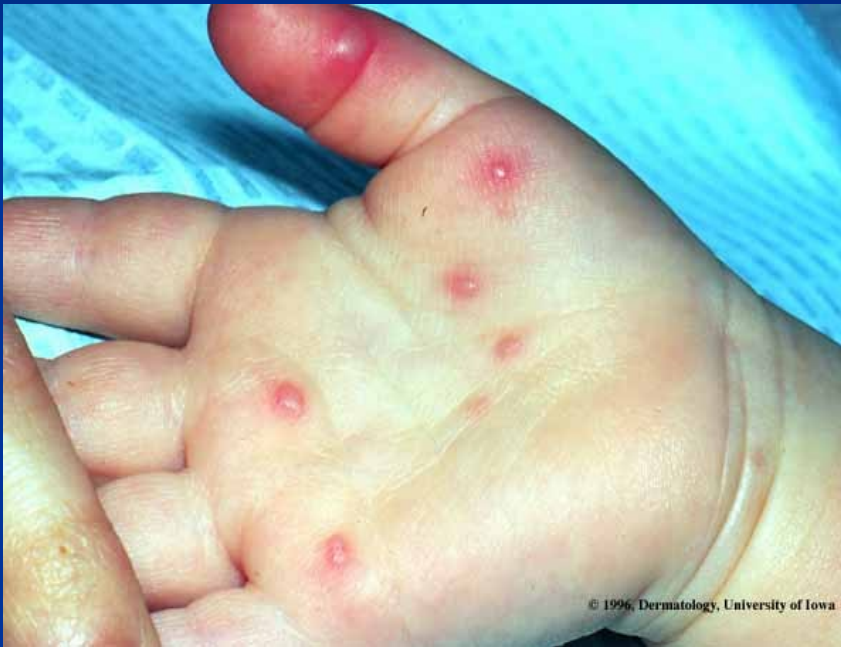

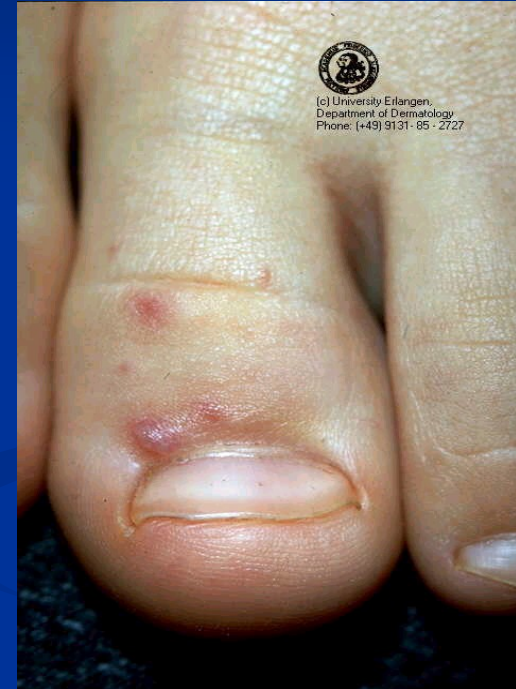

Podobné léze intraorálně: červené makuly → křehké vezikuly → ulcerace.  
Hojení za 7-10 dní



# Hand, foot and mouth disease

- Ulcerace na jazyku
- Možná dlouhá doba hojení (i několik týdnů)
- V těžkých případech nutné kortikoidy
- Vzácně komplikace – encefalitis, myokarditis



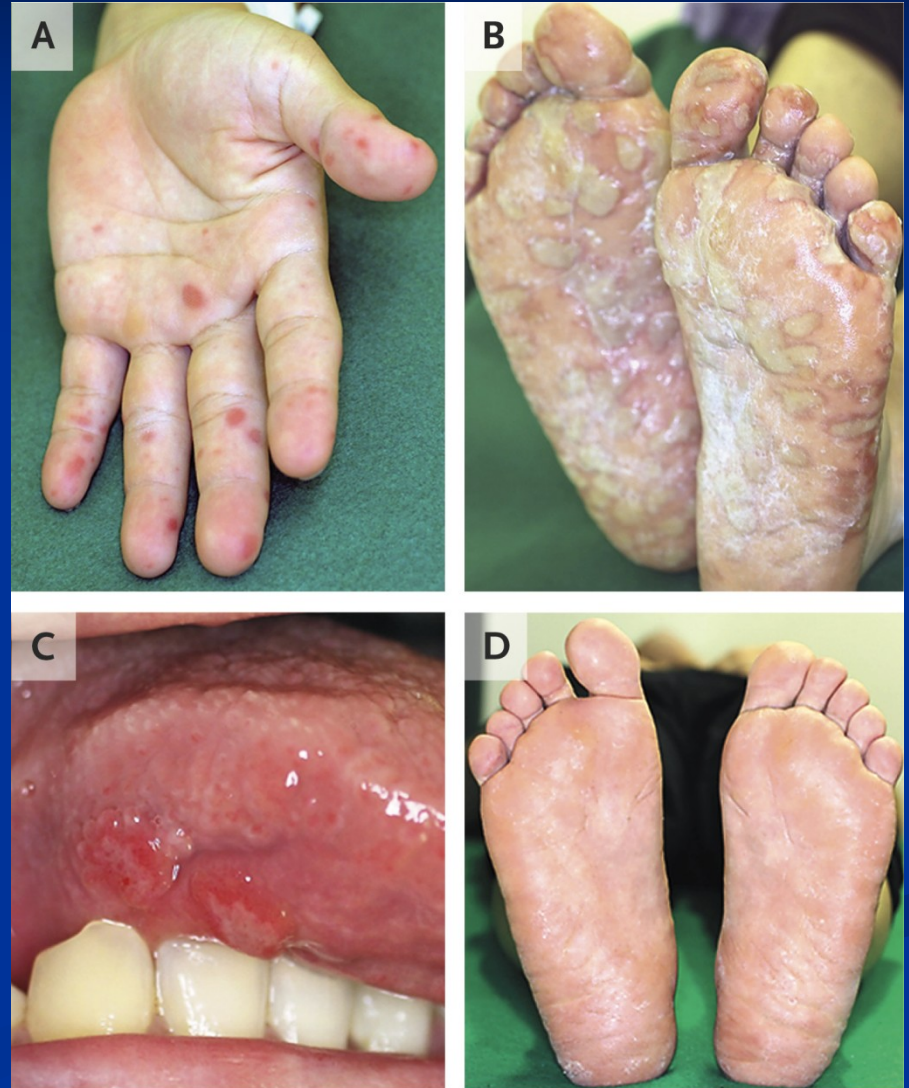

# Spalničky - morbilli

- Kapénková infekce, spíše zima - jaro
- Inkubace: 2 týdny
- Vyrážka postupuje od obličeje na trup, až na končetiny vč. dlaní a plosek
- Horečka, kašel, rýma, konjunktivitida
- **Koplikovy skvrny**: vícečetné bělavé makuly na červeném pozadí, bukální sliznice oproti molárům; výsev před exantémem; fokální nekróza epitelu
- Při malnutrici – nekrotizující ulcerózní stomatitis, noma, kandidóza
- v raném dětství – poruchy odontogeneze, hypoplazie skloviny

# Spalničky - morbilli

- Časté komplikace (20%), zvl. u dětí a mladých dospělých
- Malnutrice, zvl. deficit vitamínu A zvyšuje riziko fatálního průběhu
- Komplikace mj:
  - Otitis media
  - Pneumonia
  - Encephalitis (vč. subakutní sklerozující panencefalitidy)
- Vakcinace

# Zarděnky - rubeola

- Kapénková infekce
- Inkubace: 2-3 týdny
- Možná subklinická infekce, zvl. u malých dětí
- Prodromy žádné až minimální
- Nespecifická vyrážka, obtížnější klin. dg.
- Lymfadenopatie
- **Orální léze:** malé tmavě červené papuly na měkkém patře
- Mírná artritida možná u dospělých



# Zarděnky - rubeola

- Nejzávažnější komplikace - kongenitální rubeola
- Infekce v prvních 16 týdnech gravidity (90% riziko přenosu na plod)
- Vícečetné defekty
  - Srdeční anomálie
  - Poruchy rohovky až slepota
  - Hluchota
  - Poškození mozku, jater, aj.

# HPV

- Dle odhadů 10-30 % karcinomů DÚ pozitivních/asociovaných s HPV
- ↑ incidence u mladších pacientů
  - recentní studie USA: 11,5 % mužů a 3,2 % žen s HPV zvl. orální infekcí
  - orální HPV 16 - M:Ž 6:1
- High-risk typy (zvl. 16, 18), low-risk (6, 11); možné postupné změny ve výskytu a rozložení díky vakcinaci

# HPV

- Zvl. LR infekce vymizí u imunokompetentních jedinců
- U imunokompromitovaných častější dlouhodobá manifestní infekce
- Exofytické verukózní či papilomatózní léze (typicky LR typy)
- Jazyk, měkké patro, patrové oblouky, tonzily
- Histologicky dlaždicobuněčný papilom s prstovitým vazivovým stromatem krytý (převážně) nedysplastickým epitelem

# HPV

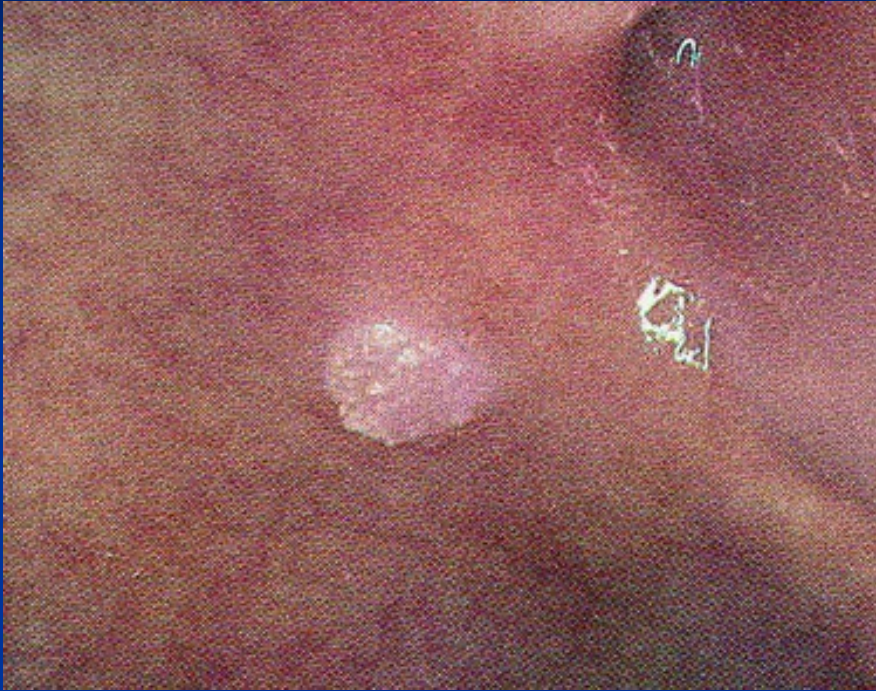

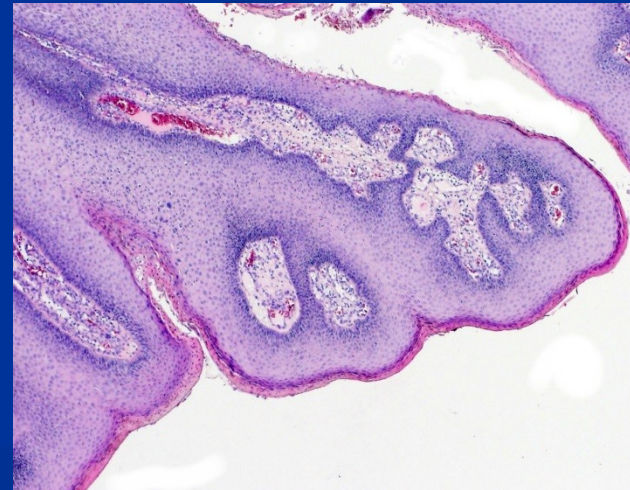

# HPV

gingiva

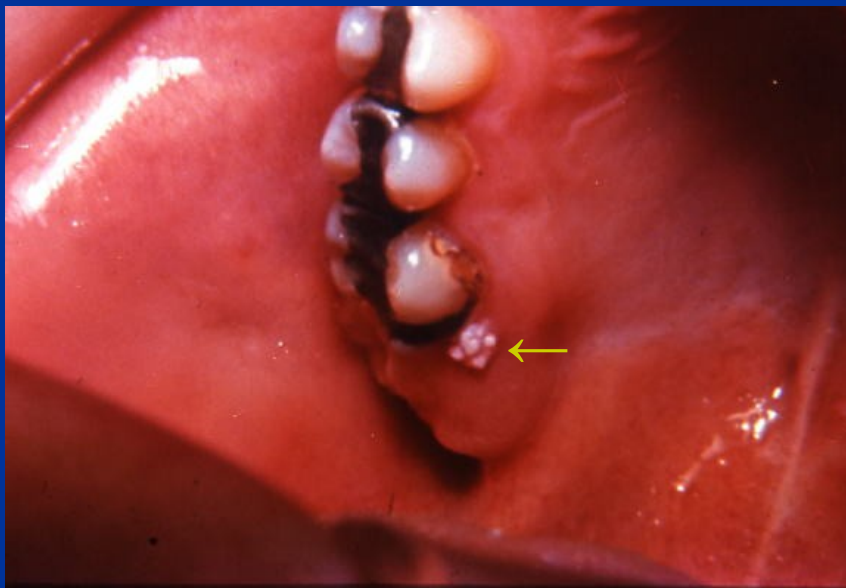

Labiální/tvářová sliznice





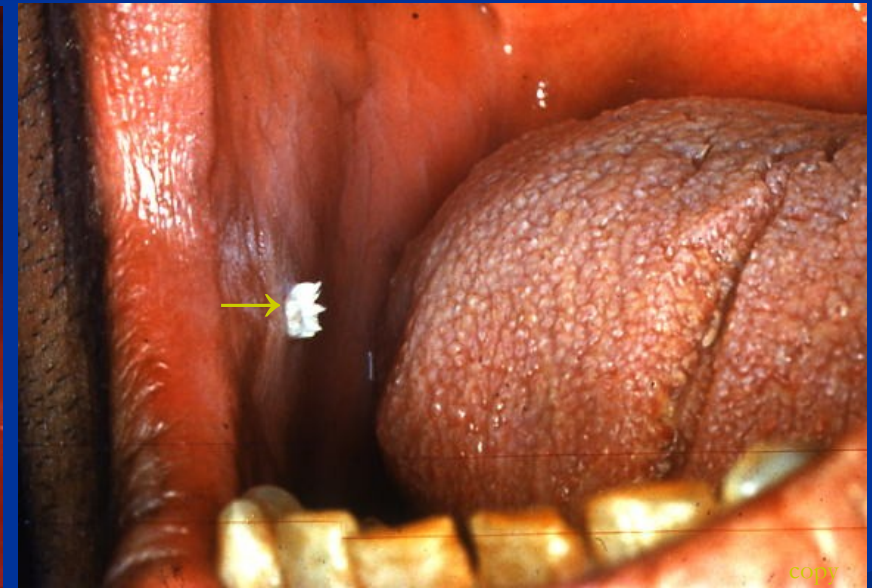

# Koilocytární změny epitelu (perinukleární halo, svraštělé jádro)





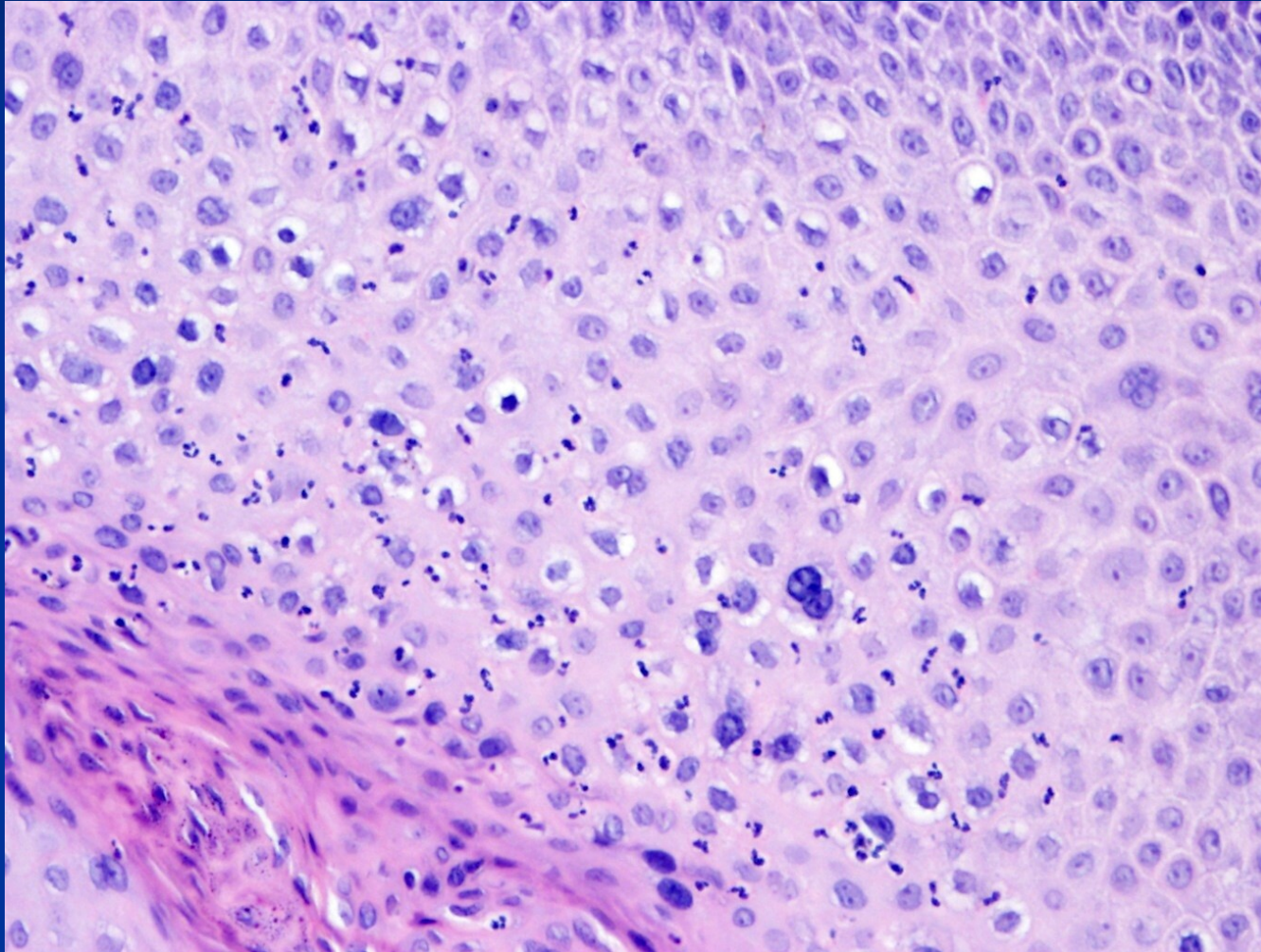

# SARS-CoV-2

- necharakteristické léze
- eroze až ulcerace na jazyku, tvrdém patře, bukalní sliznici, rtu
- vezikobulozní nebo makulární léze sliznice, vč. petechií
- akutní sialoadenitida parotis
- někdy jako první příznaky

# HIV/AIDS

- Orální léze – častá součást HIV/AIDS
  - různé příčiny a typy dle stupně poklesu imunity / helper T-ly
- Neléčení pacienti – cca 90 % min. 1 orální léze v průběhu choroby
- HAART – highly active antiretroviral therapy → výrazné snížení incidence orálních lézí
- Stále možný netypický průběh i běžných lézí – neobvykle velké, nehojící se, agresivnější
  - např. afty, nekrotizující ulcerózní periodontitida, kandidóza

# HIV/AIDS a DÚ

- Léze zhoršují/znemožňují ústní hygienu – vystupňování i běžných orálních problémů
- Mohou zhoršit příjem potravy – vystupňování kachektizace (wasting sy)
- Zhoršení terapeutické compliance bolestí, xerostomií, dysfagií
- Psychosociální problémy vč. deprese
- ! interakce dentálních procedur/lokálních léků se systémovou terapií

# Oportunní infekce

- Důležité pro diagnózu a prognózu (léze různě asociované s počtem CD4+ T-lymfocytů)
- Běžně používaná antimikrobiální profylaxe
- Zánětlivé léze
- Malignity

Kaposiho sarkom (KS – HHV-8)

Nonhodgkinské lymfomy (NHL - EBV)

Dlaždicobuněčný karcinom (SCC – HPV)

# Léze běžně asociované s HIV/AIDS

- Kandidóza – erytematozní, hyperplastická, pseudomembranozní
- Vlasatá leukoplakie (EBV+ HIV)
- HIV-associované periodontální léze – HIV gingivitis, NUG, periodontitis, nekrotizující stomatitis
- Kaposiho sarkom (HHV-8)
- Nonhodgkinský maligní lymfom (EBV)
- Agresivní dlaždicobuněčný karcinom (HPV)

# Léze méně asociované s HIV/AIDS

- *Atypické ulcerace* (orofaryngeální vč. RAU a polékových)
- *Idiopatická trombocytopenická purpura*
- *Léze slinných žláz* – xerostomie, chronické sialoadenitidy
- *Oportunní virové infekce* (CMV, HSV, VZV, HPV)
- *Oportunní bakteriální infekce* (*Mycobacterium avium-intracellulare*)
- *Oportunní mykotické infekce* (aspergilóza, histoplazmóza)



# Léze s možnou asociací s HIV/AIDS

- Bakteriální infekce jiné než gingivitis/periodontitis
- Melanotická hyperpigmentace
- Neurologické léze (paréza n. facialis, neuralgie trigeminu)

# HIV-asociovaná periodontitida

- Vzhled akutní nekrotizující ulcerózní periodontitidy superponované na rychle progredující ulcerózní gingivitidu,
- Možná progresa do nekrotizující stomatitidy.
- Další možné symptomy:
  - interproximální nekróza
  - výrazný otok
  - výrazný, často lineární erytém gingivy
  - výrazná bolest
  - spontánní krvácení, zápach z úst

# Atypická periodontitida u pac. HIV+



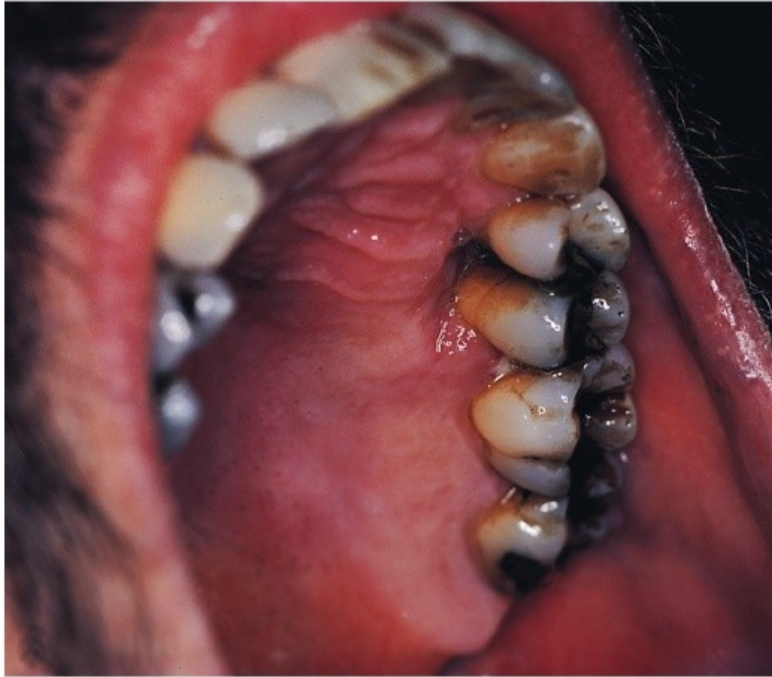

Copyright © 2003, Elsevier Science (USA). All rights reserved.



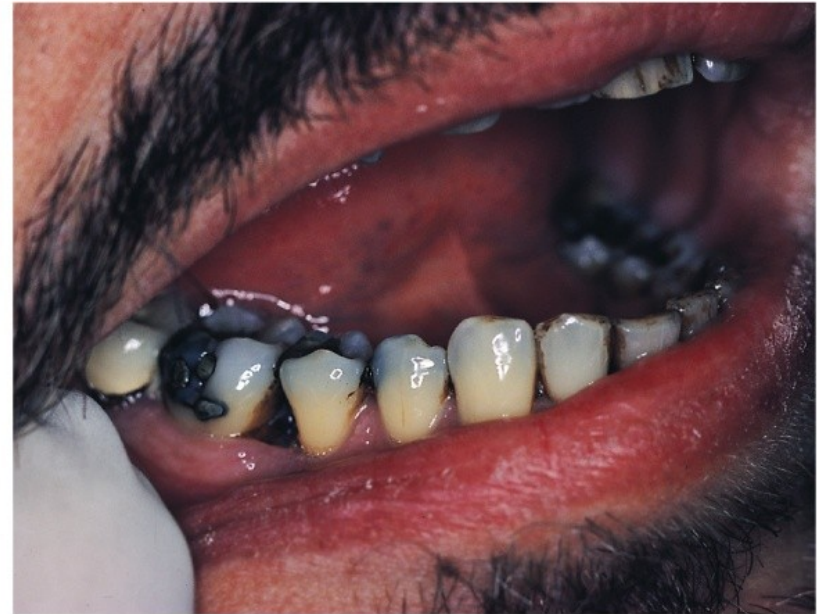

Copyright © 2003, Elsevier Science (USA). All rights reserved.

# HIV gingivitis



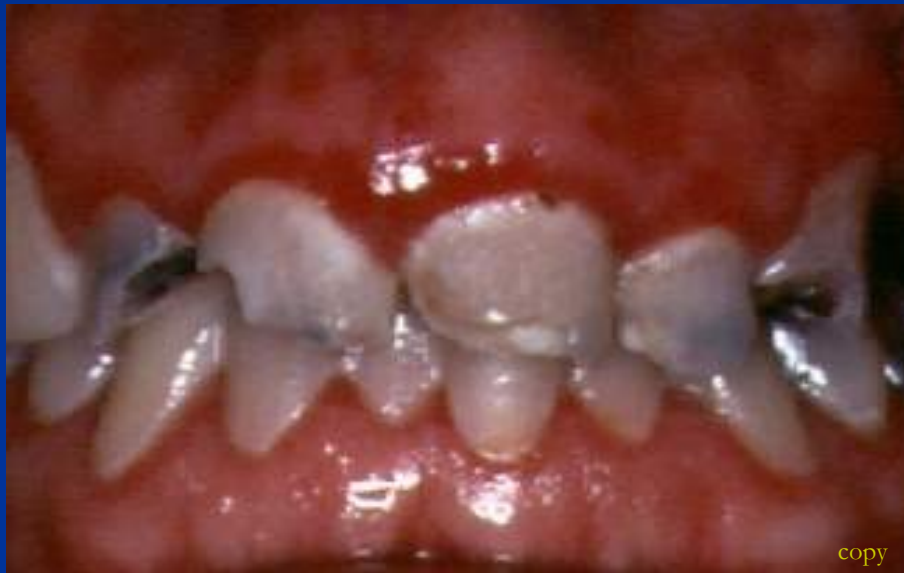

# HIV cervikální lymfadenopatie

- Zvětšení krčních LU
- V rámci kterékoliv fáze HIV infekce
  - akutní
  - perzistující generalizovaná lymfadenopatie
  - vyvinutý AIDS
- různé příčiny vč. oportunních infekcí a HIV-asociovaných neoplazií
- Dif. dg. jiné infekce (vč. antopozoonóz) a jiné neoplazie

# Mykotické infekce

- **Kandidóza:** pseudomembranozní, erytematozní, chronická hyperplastická, mukokutánní k.
- **Histoplasmóza**
- **Blastomykóza**
- **Kryptokokóza**
- **Aspergilóza**
- ...



# *Candida albicans* + jiné druhy rodu *Candida*

- Normální součást mikrobiomu povrchu kůže a mnohých sliznic krytých dlaždicovým epitelem
- Normálně fungující imunitní systém jim nedovoluje púnik do tkání – nutná integrita kůže, sliznic
- Oportunní infekce za příznivých podmínek



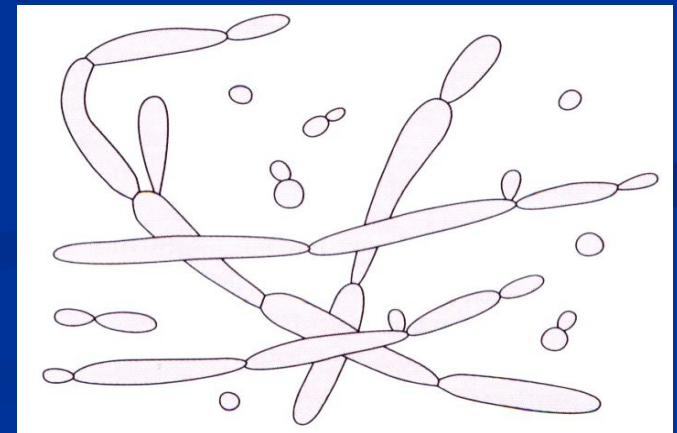

# Nejdůležitější rizikové faktory

- Neutropenie, anémie (dřeňový útlum u leukémie, radio/chemoterapie, ...)
- Diabetes mellitus
- AIDS
- SCID + jiné vrozené imunodeficity (myeloperoxidázové defekty)
- Terapie širokospektrými antibiotiky, steroidy
- Lokální faktory – trauma vč. chronického (protézy), hygiena, kouření, dieta bohatá na sacharidy, xerostomie

# Nejdůležitější rizikové faktory

- Dlouhodobé/permanentní katetry
- Rozsáhlé operace
- Orgánové transplantace
- Věk – novorozenci, velmi staří jedinci
- Jiné závažné celkové choroby
- Intravenózní narkomani
- Špatný výživový stav

# Kandidóza

- Symptomy: pálení, zvýšená citlivost sliznice, pachut' v ústech
- Potvrzení dg. nátěrem s vizualizací KOH, speciální barvení (PAS) či stříbření (Groccott)
- Terapie topická a/nebo systémová
- Pokud možno odstranění primárního problému / rizikového faktoru

# Kandidóza

## ■ Různé projevy

### ■ akutní

- akutní erytematozní - atrofická červená ložiska, nelze seškrábnout
- pseudomembranozní - bílé plošné povrchové kolonie, lze seškrábnout

### ■ chronická, lze v místech opakovaného/chronického poškození (protéza aj.)

- hyperplastická – vzhled „kandidové leukoplakie“, nelze seškrábnout
- chronická erytematozní – často specifické lokalizace/projevy (viz dále)

# Orofaryngeální kandidóza





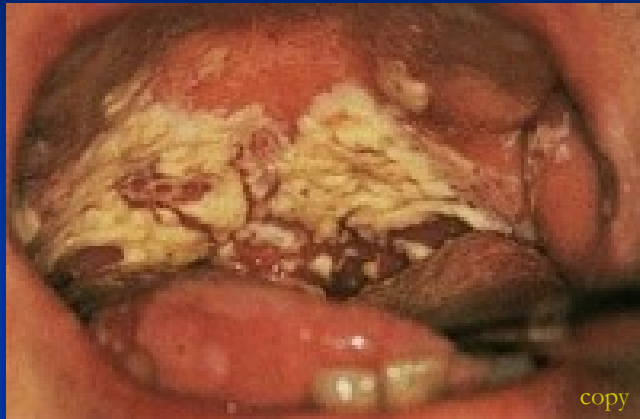

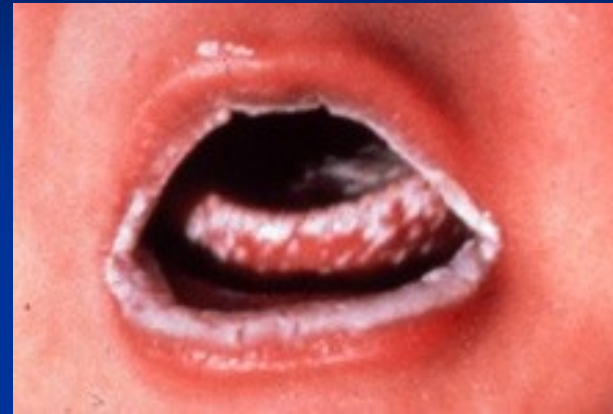

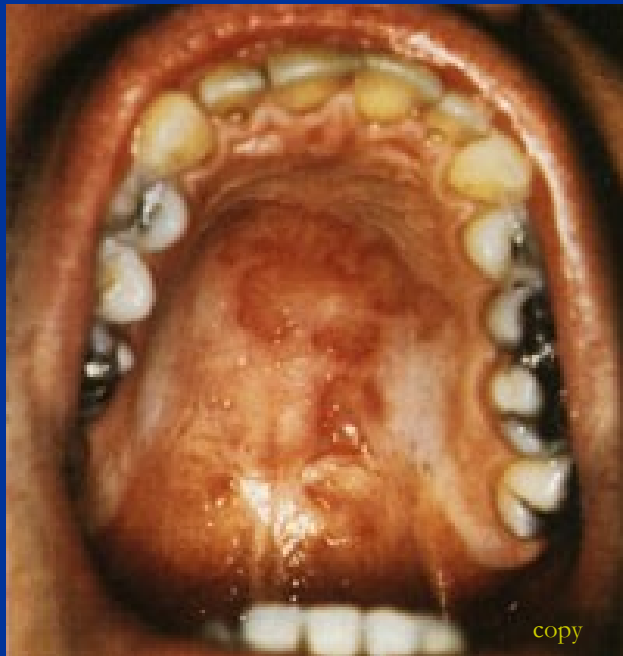

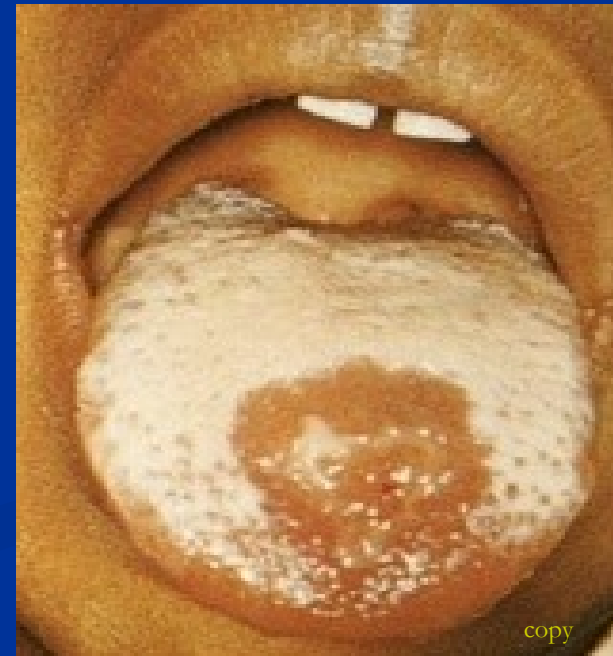

# Kandidóza

- Sekundární orální léze u generalizované kandidózy

Systemová mukokutánní kandidóza

# Akutní pseudomembranózní kandidóza

- Soor – moučnivka
- Bílý povlak na hyperemickém až hemoragickém svědivém/bolestivém podkladu
- Povrchová nekróza + hyfy + kvasinkové formace + reaktivní celulizace, zvl. neutrofily
- Novorozenci, staří oslabení lidé, pac. s rizikovými faktory

# Soor



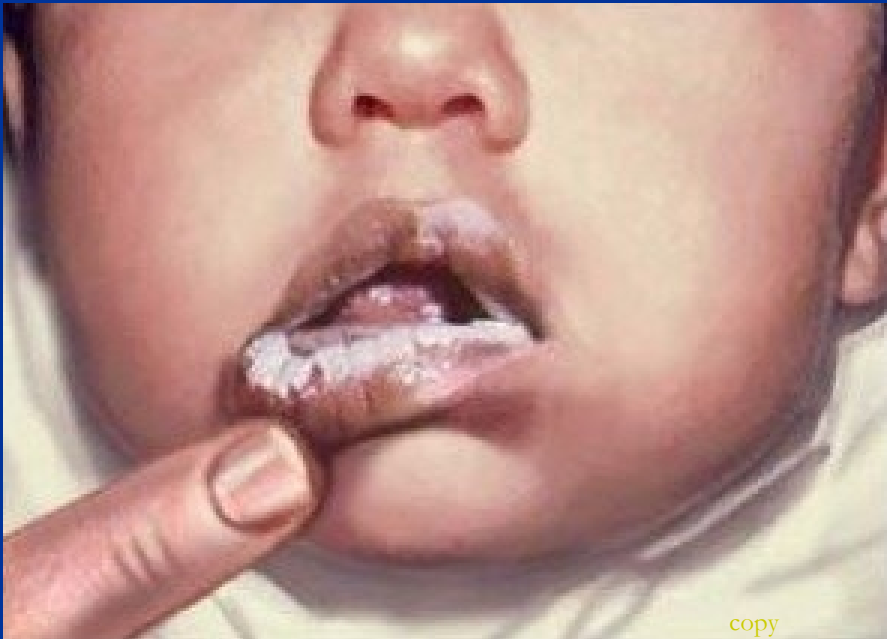

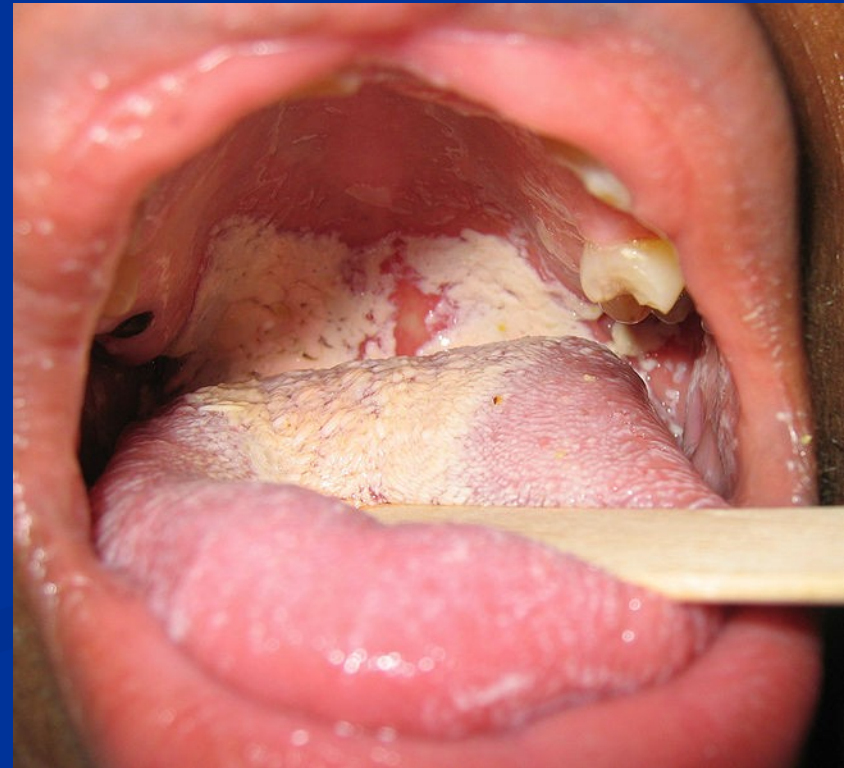

# Soor



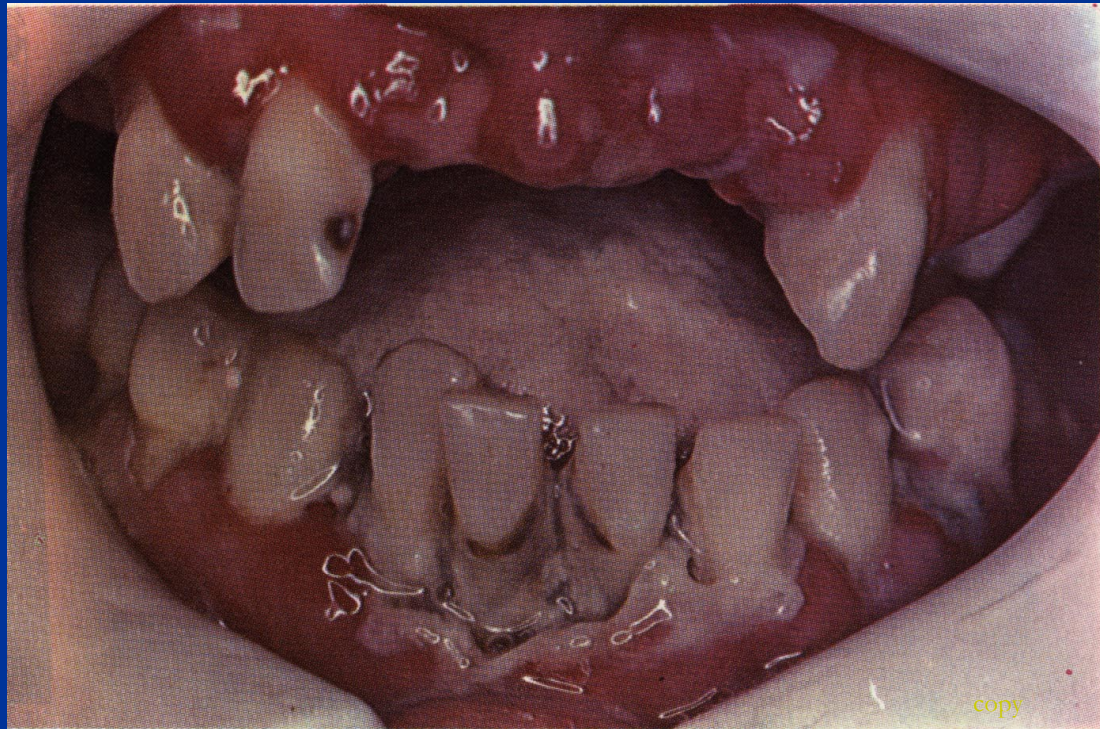

# Pseudomembrána s kvasinkami





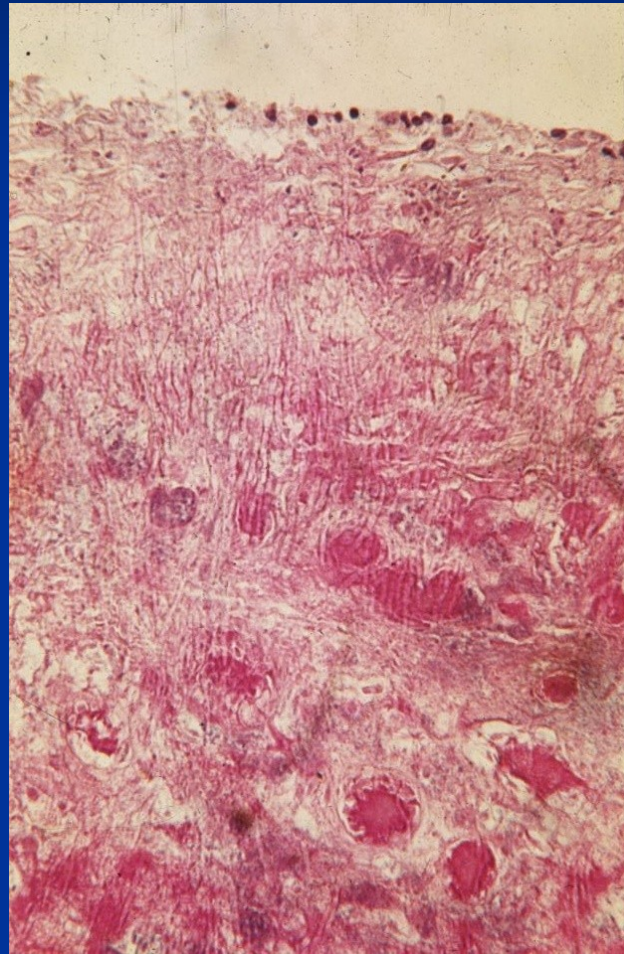

# Akutní erytematozní kandidóza

Převážně na jazyku a patře,  
při ATB/kortikosteroidní terapii  
dysbalance v mikroflóře  
červené, bolestivé úseky



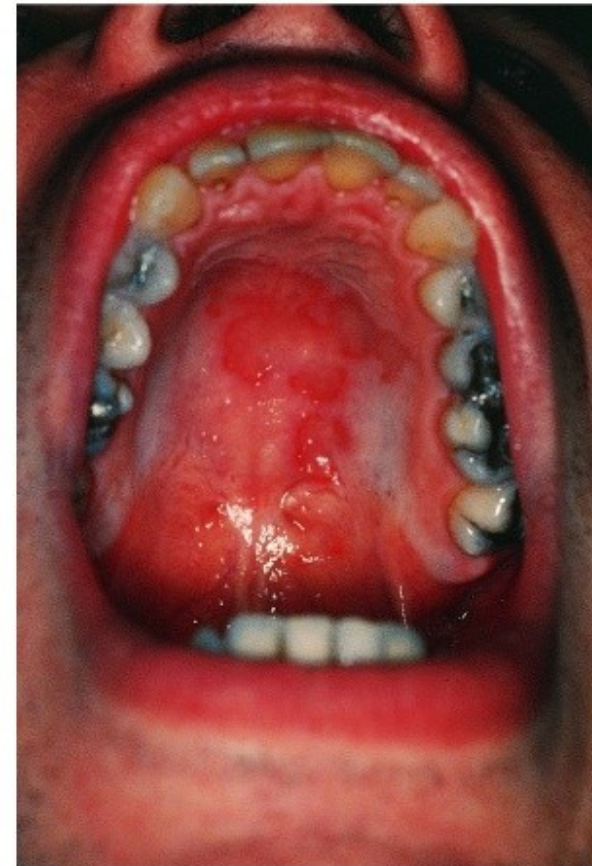

Copyright © 2003, Elsevier Science (USA). All rights reserved.

# Chronická hyperplastická kandidóza

- Keratotická ložiska nebo papuly
  - bílý drsný povrch, neostré ohraničení, hyperemický terén
- Hyperkeratóza + akantóza, edém, neutrofily + mikroabscesy, lymfocyty + plazmocyty ve stromatu
- Lokalizace: labiální komisury, labiální/bukální vestibulum
- Rizikové faktory: kouření, špatná orální hygiena (protézy), xerostomie
- Dif. dg.: Nutná biopsie u všech skvrnitých erytroplakií či erytroleukoplakií, reaktivní atypie x dysplazie



# Chronická hyperplastická kandidóza



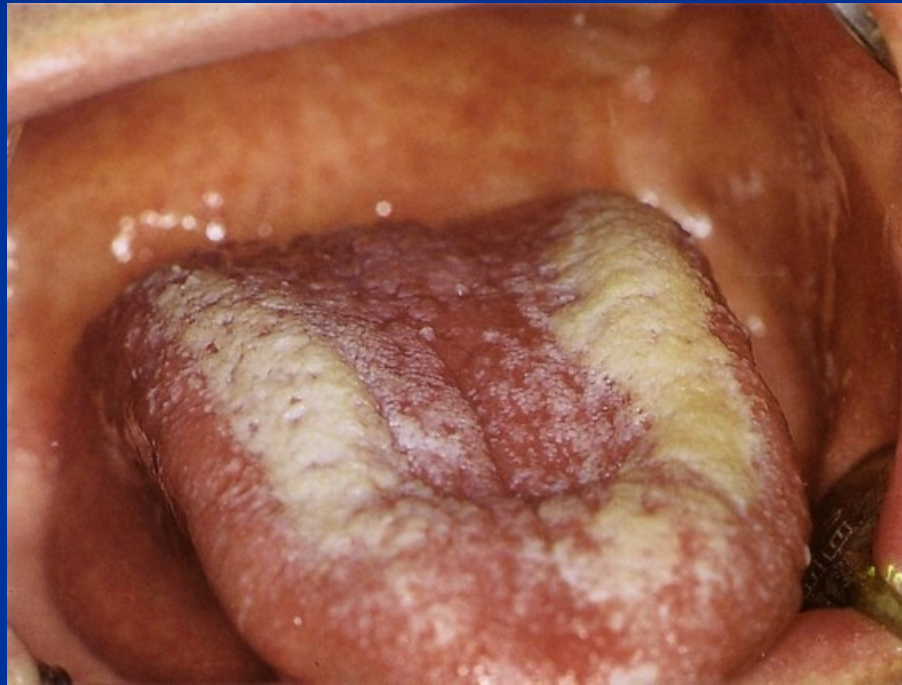

# Chronické erytematozní léze asociované s kandidózou

- Angulární cheilitida
- Mediánní romboidní glossitis
- Protetická stomatitis: atrofická stomatitida na patře

# Angulární cheilitis

- Nedokonalé uzavření úst, macerace slinami
- Starší jedinci – změna tvaru tváře a/nebo čelistí
- Malé děti – cumlání palce, dudlík, lízátka
- Pacienti s DM, HIV
- Multifaktoriální léze:
  - asociované s infekcí – kandida, str., stfl.
  - deficit Fe
  - deficit vitamínů sk. B, zvl. riboflavinu; A, E
- Erytém, fissury, bolest
  - „bolestivé koutky“

# Angulární cheilitis



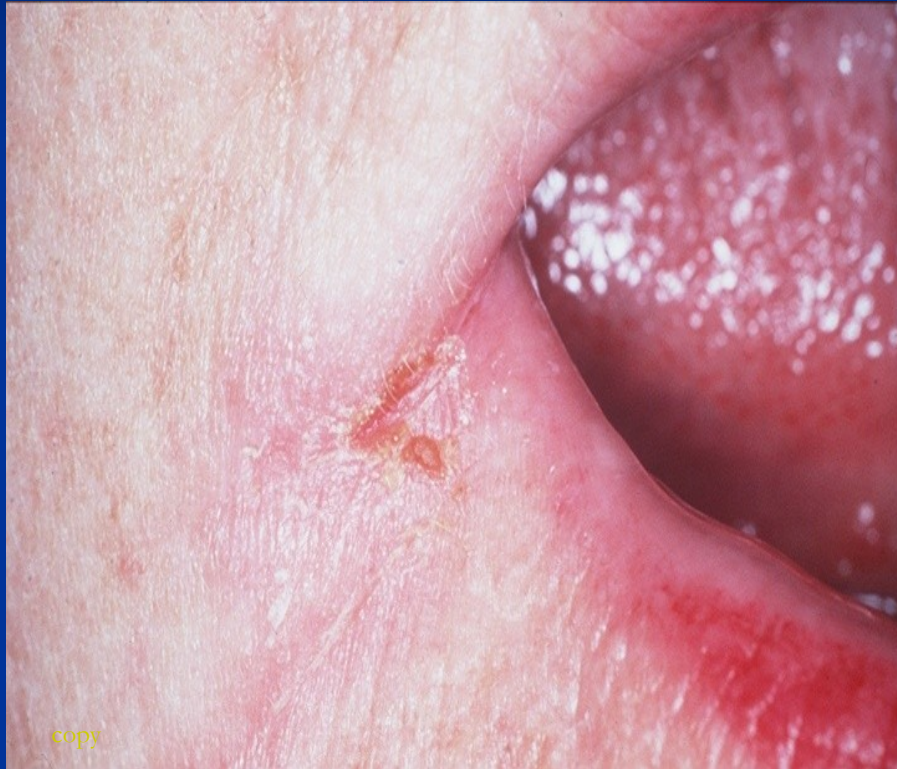

# Mediánní romboidní glossitis

- Lesklý oválný vyvýšený červený úsek ve střední čáře na dorzu jazyka
- *Asymptomatický*
- *Může být spojena s kandidózou, traumatem*
- *Mikro: chronický zánět s fibrózou, ztrátou papil, možnou parakeratózou s hyfami*

# Mediánní romboidní glossitis



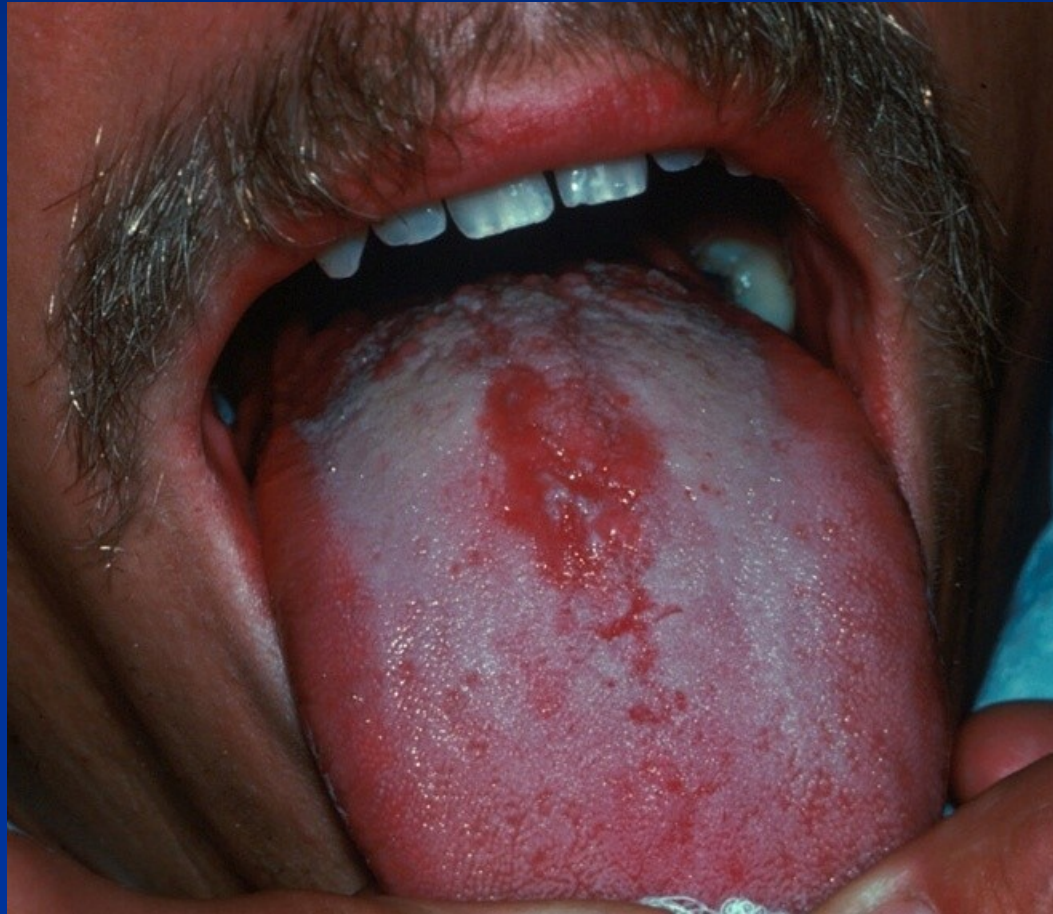

# Protetická stomatitida

- Lokální trauma z problematické zubní náhrady + horší ústní hygiena – sekundární kandidóza
- Patro: erytém, edém, většinou bezpříznakové
- Lokalizovaná skvrnitá, nebo generalizovaná difuzní erytematozní léze
- Hyperplazie epitelu s drsným zrnitým povrchem
- Mikro: povrchové přerůstání kandid bez invaze do epitelu



# Lingua villosa nigra

- Difuzní prodloužení filiformních papil na dorzu jazyka
- Většinou přítomna kandida → sekundární stimulace hyperplazie epitelu – zesílená vrstva
- Sekundární tmavé zbarvení (káva, čaj, tabák, bakterie)

# Lingua villosa nigra



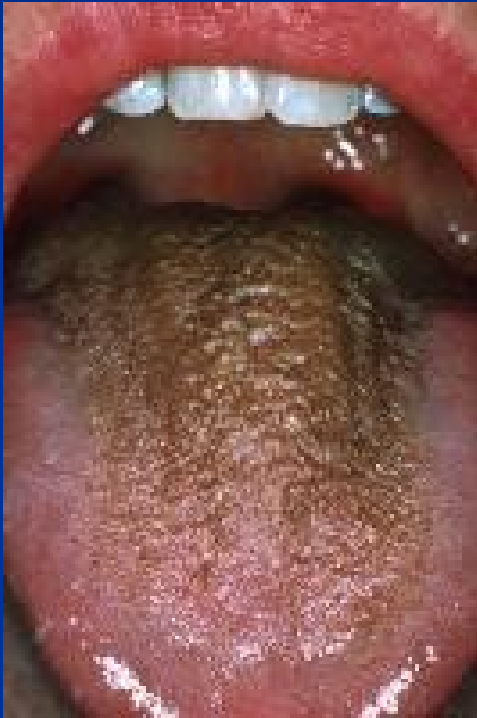

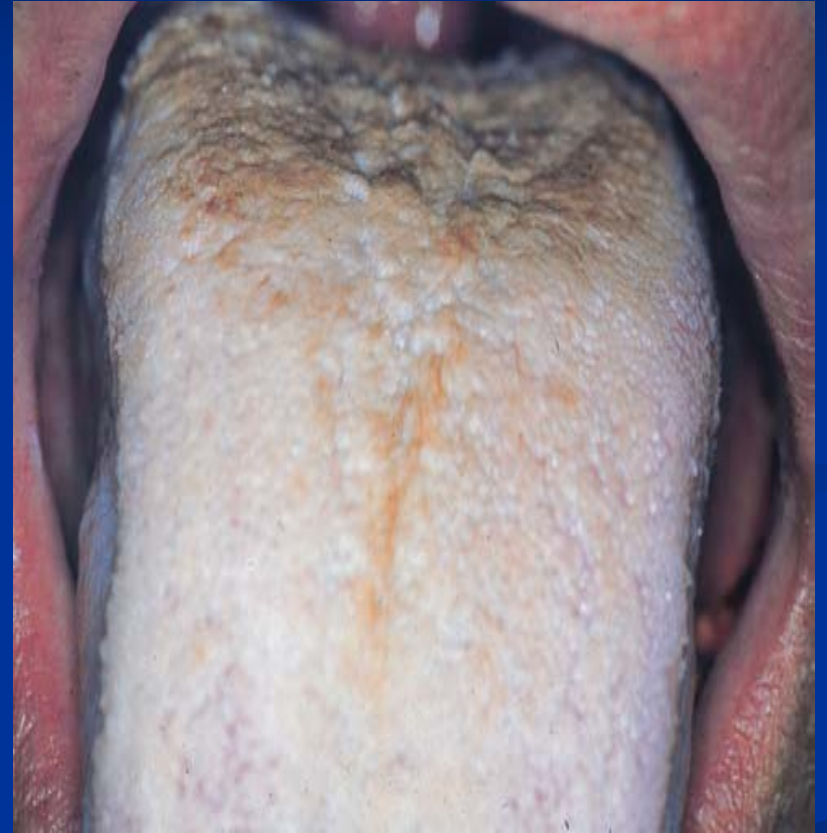

# Chronická mukokutánní kandidóza

- Perzistentní povrchová infekce – orální + další sliznice, zvl. GIT, kůže + adnexa
- Imunodeficit, endokrinní dysfunkce

# Invazivní mykózy

- 2 základní skupiny původců
  - sekundární generalizace oportunních, běžně se vyskytujících plísní
    - např. *Candida*
    - *Aspergillus*
    - *Cryptococcus*
    - Zygomycety
  - vzácnější dimorfní plísně s geograficky omezeným výskytem
    - např. *Histoplasma capsulatum*
    - *Coccidiomycosis*
- Dg. laboratorní, mikroskopická, PCR, kultivace

# Invazivní kandidóza

- Většinou začíná kandidémií (ale často v hemokultuře nezachycena)
- Při normální funkci fagocytárního systému je v této fázi infekce zastavena
- Progrese – sekundární hluboká orgánová kandidóza

# Invazivní aspergilóza

- Ubikvitní plíseň, v půdě, na tlející vegetaci
  - spóry běžně ve vzduchu
  - u imunokompromitovaných pacientů může vyvolat infekci
- V DÚ možné gingivální ulcerace s edémem
- Alergická bronchopulmonální aspergilóza
  - příznaky podobné astmatu, plíseň v bronchiálním sekretu
- Aspergilom
  - mykotická kolonie v dutinách (sinusy, bronchy)
- Invazivní aspergilóza
  - destrukce tkáně, lze + hemoragie (plíce)



# Invazivní aspergilóza

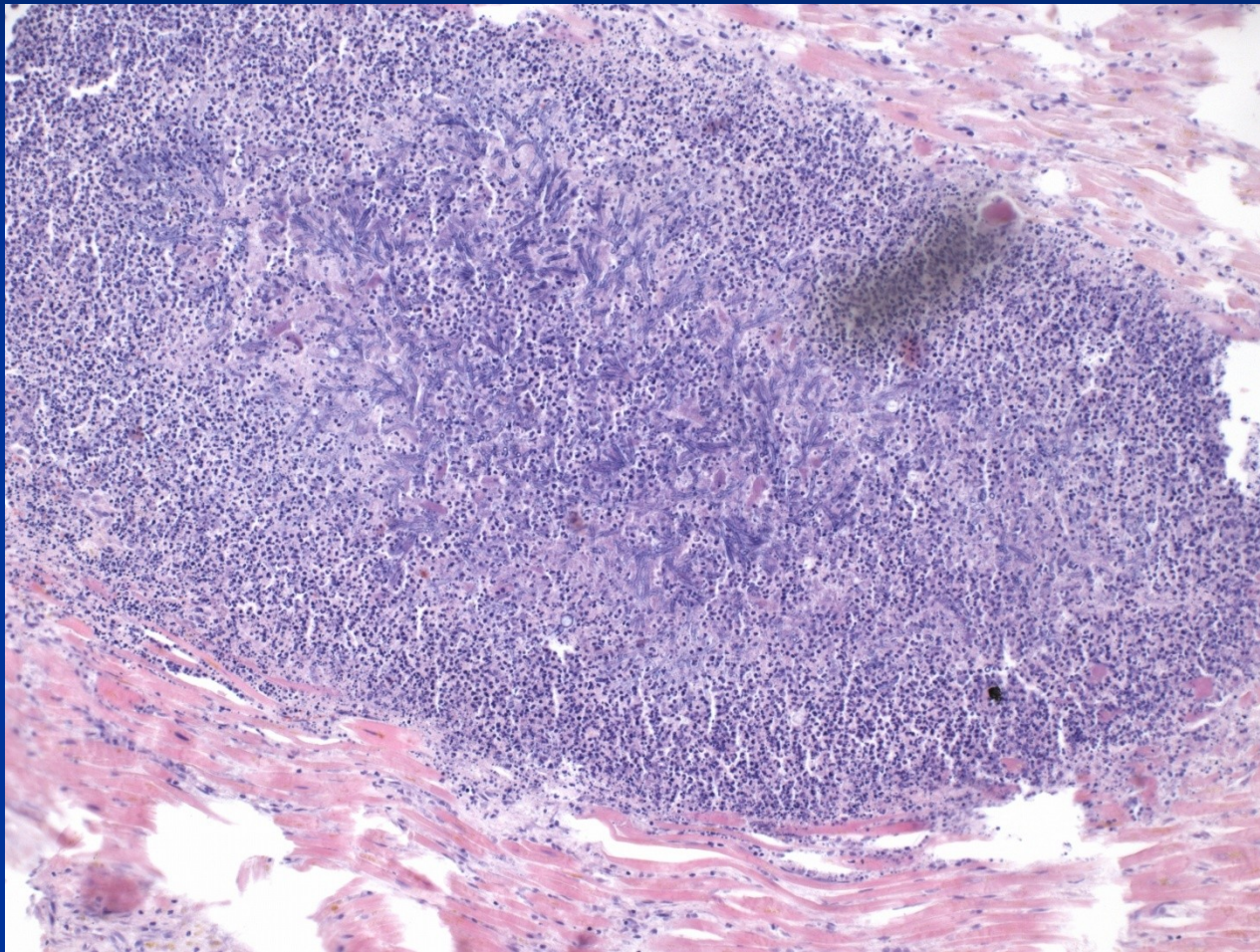

# Kryptokokóza

- Převážně u imunosuprimovaných
- Primární infekce v plicích
- Sekundární diseminace – meningy, kůže, kosti
- Možné orální léze – nehojící se kráterovité vředy
- Dg. mikro: typická silná hlenovitá kapsula, pouze kvasinkové formy (bez hyf)

# Kryptokokóza (PAS)



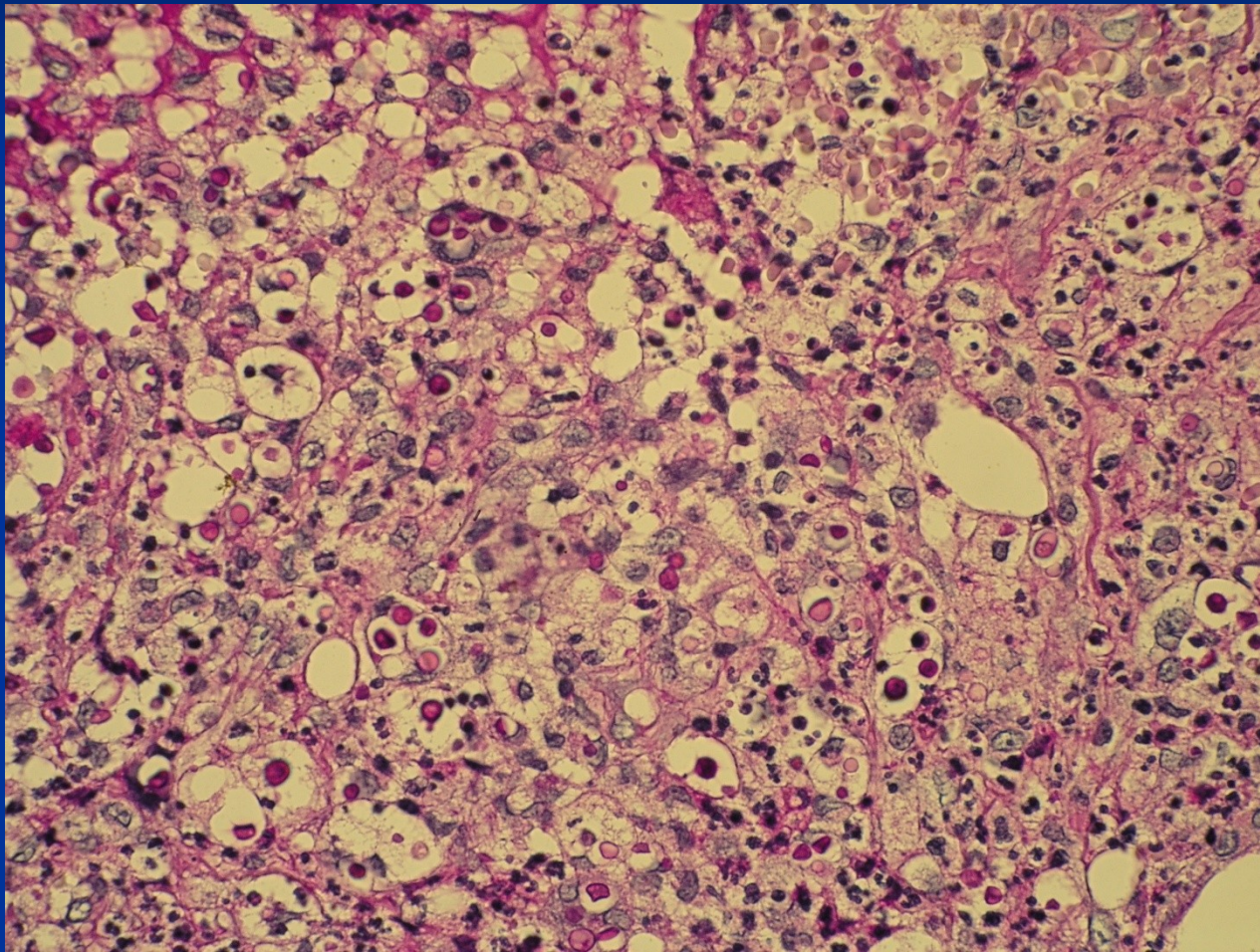

# Histoplazmóza

- V Evropě vzácná
- v USA nejčastější systémová mykóza
- Při normální imunitě
  - lehká akutní plicní choroba, samovolně se vyhojí, ev. latentní
- Imunodeficit
  - chronická, diseminovaná
  - vč. orálních lézí – vředy (x ca!, biopsie)
- Mikro
  - makrofagická reakce, možné granulomy (u imunokompetentních), pouze kvasinkové formy

# Histoplazmóza





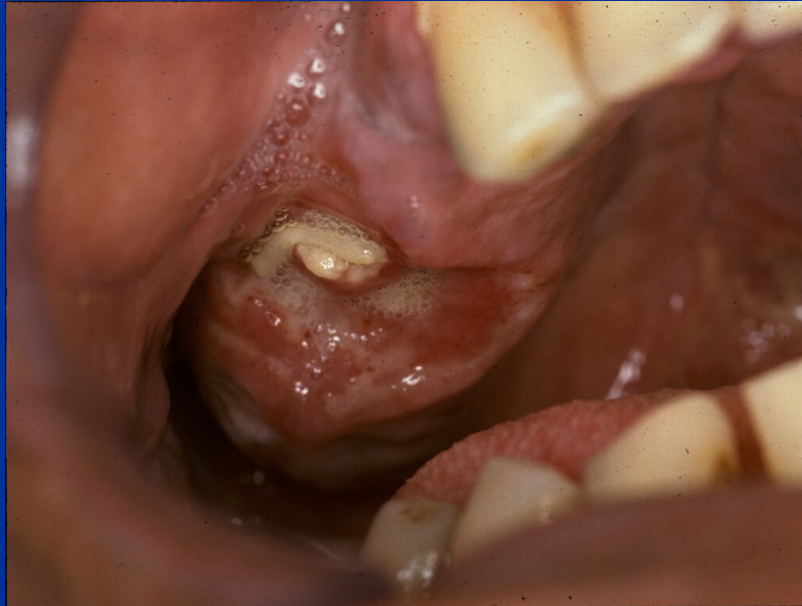

# Histoplazmóza

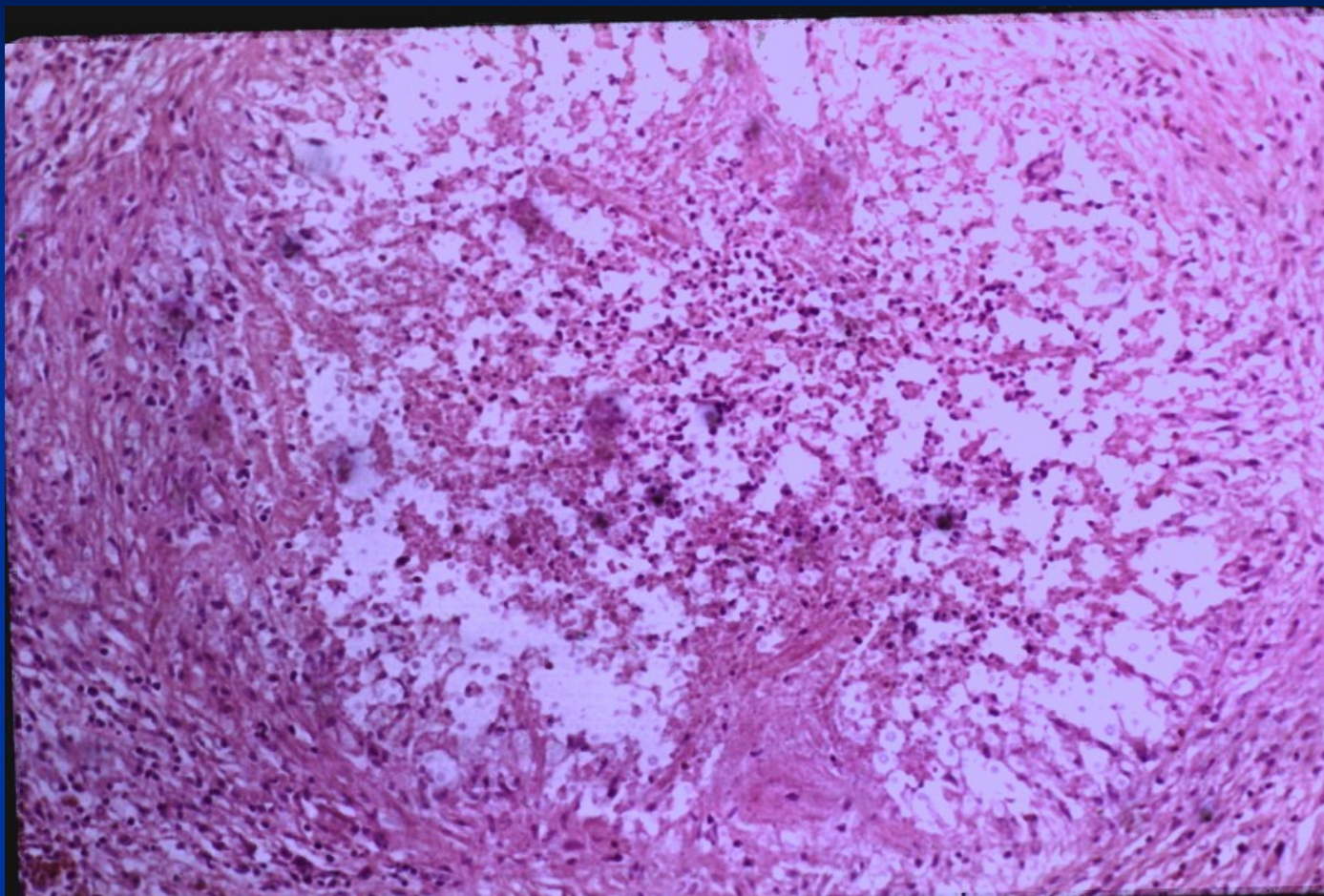

# Kokcidiomykóza

- Endemická v S. a J. Americe
- projevy podobné histoplazmóze
  - akutní plicní choroba
  - chronické plicní léze
  - diseminace
- Možné léze periorální oblasti
  - papuly, noduly, abscesy
- Dg. biopsie, kultivace, PCR
- Hypersenzitivita pozdního typu



# Kokcidiomykóza





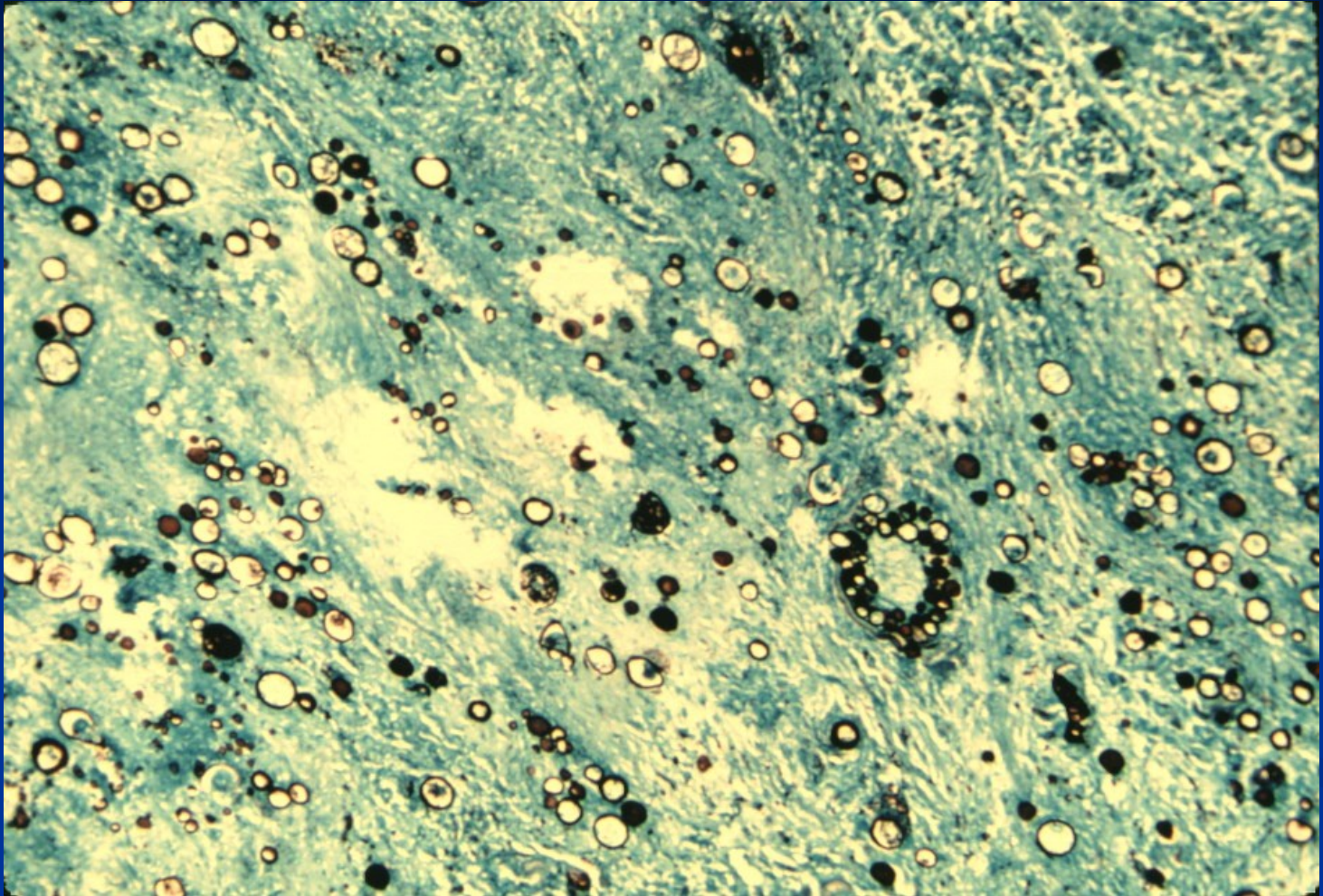

# Zygomykóza (mukormykóza)

- Invazivní mykóza, až fulminantní průběh
- Většinou oportunní infekce (celkové oslabení, imunodeficit)
- Spóry se šíří vzduchem (inhalace → vyklíčení → hyfy lokálně invadují tkáň vč. nosní sliznice, paranazálních dutin, patra
- Další šíření i krevní cestou – angioinvaze do orbity, mozku
- Ischemie, nekróza, abscesy

# Zygomykóza (mukormykóza)

- Různé klinické formy
  - rhino-orbito-cerebrální (s destrukcí, na zobrazovacích metodách imituje velmi agresivní rychle se šířící nádor!)
  - plicní
  - jiné (kožní, GIT, diseminovaná)
- Horečka, bolest hlavy, krvácení z nosu, poruchy zraku, aj.
- Biopsie: nestejně silné větvené hyfy

# Zygomycóza (mukormycóza)



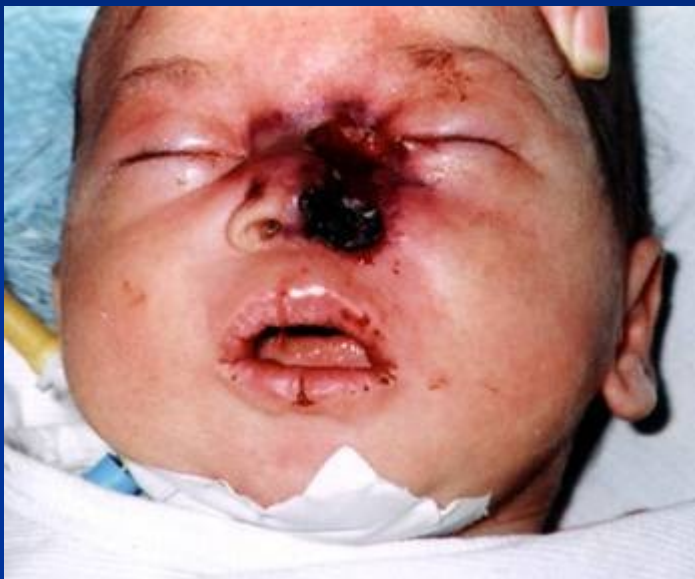

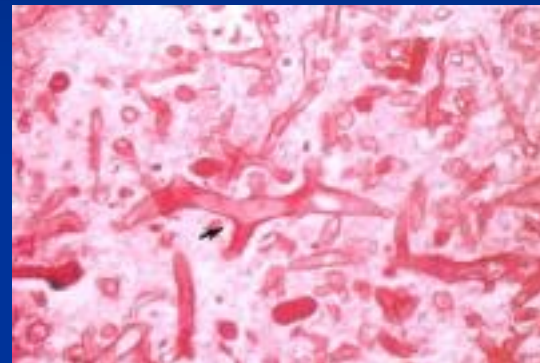

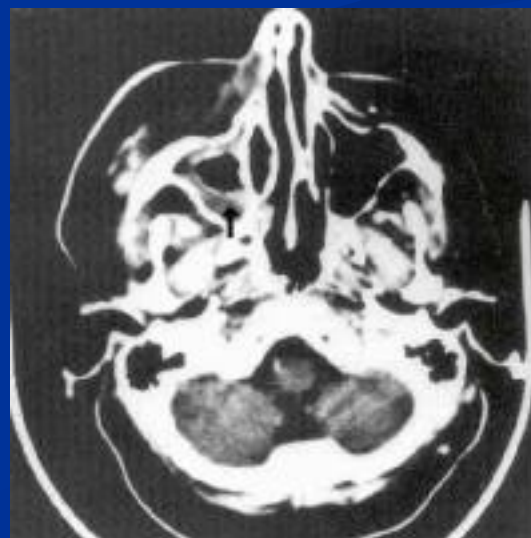

# Zygomycóza (mukormycóza)

