**Rotátorová manžeta**  
**Canalis carpi**

# Rotátorová manžeta



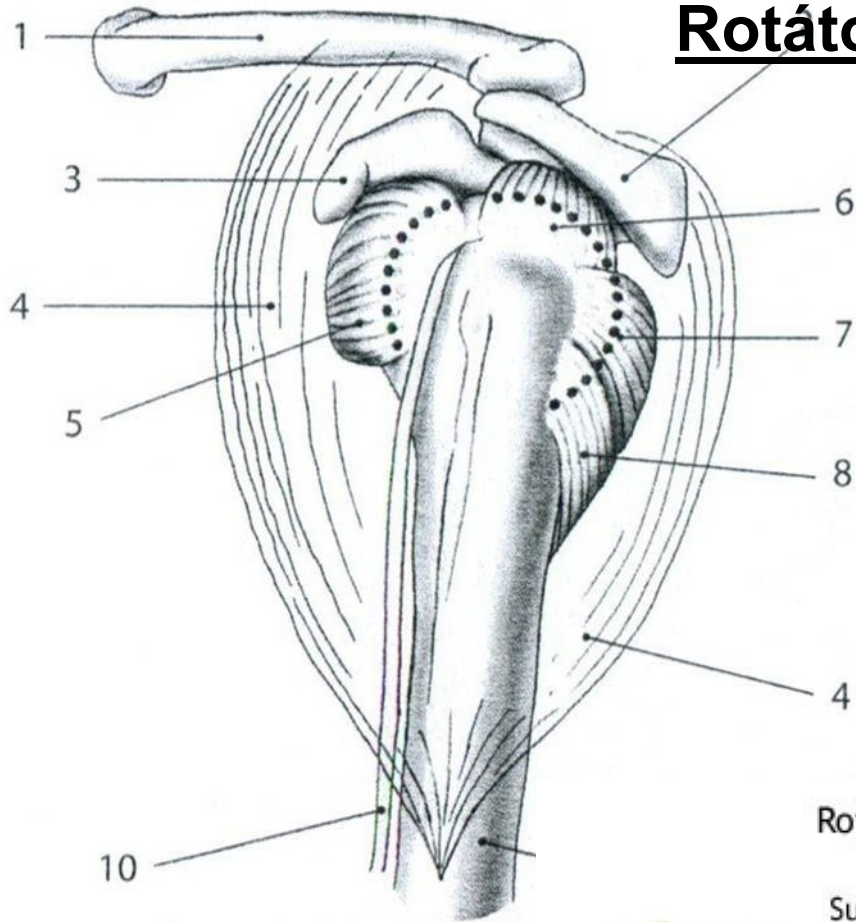

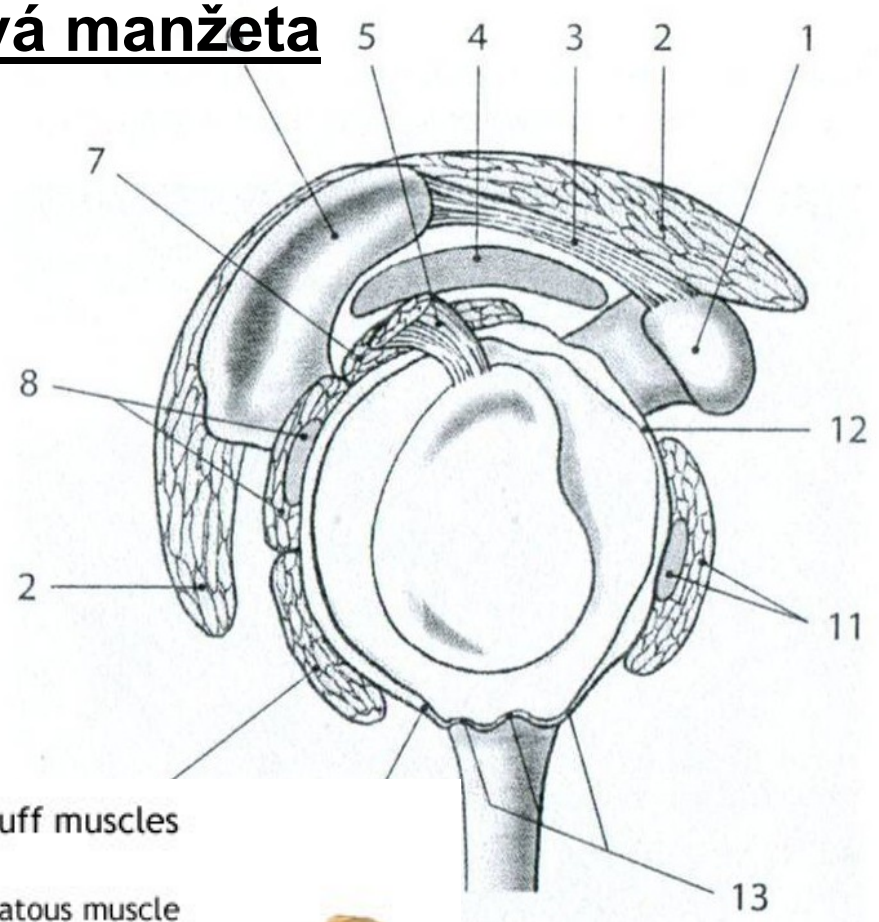

Rotator cuff muscles



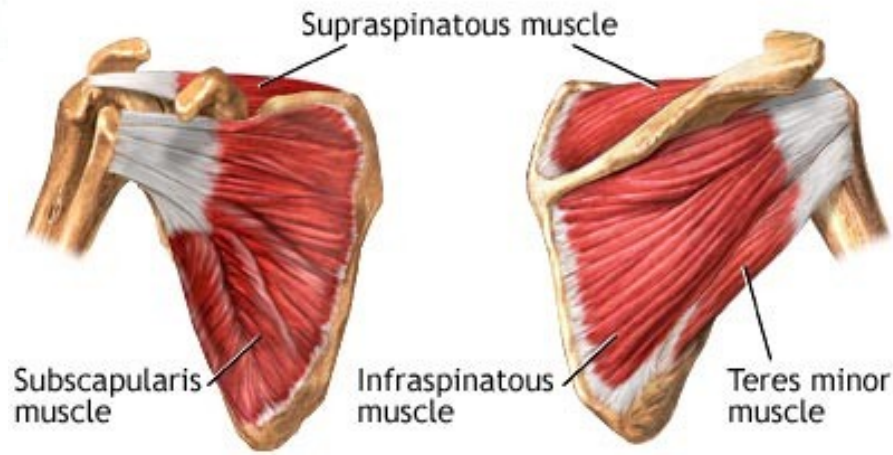

Anterior shoulder

Posterior shoulder

# Šlachové pochvy flexorů ruky a prstů

## Retinaculum flexorum

- tuhý vaz, přidrčuje šlachy v zápěstí.

## Canalis carpi

### Radiálně

- m. flexor carpi radialis

### Ulnárně

- m. flexor pollicis longus,  
 m. flexor digitorum superficialis  
 m. flexor dig. profundus,  
 n. medianus

