laterální stěna DN- zevní vrstva



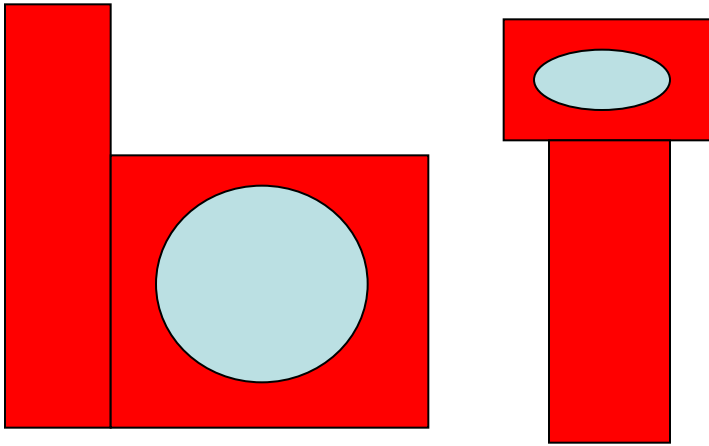

laterální stěna DN- střední vrstva



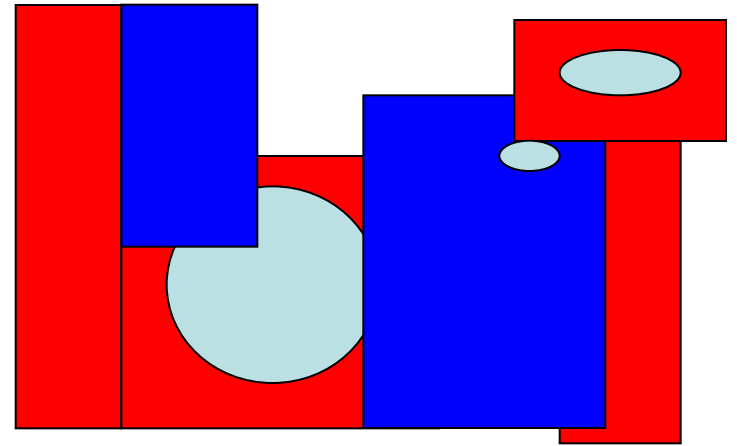

laterální stěna DN- vnitřní vrstva





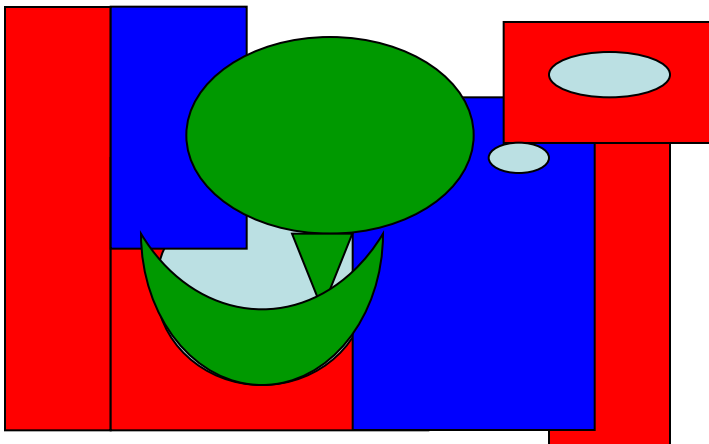

CALVA

