ŽENSKÝ POHLAVNÍ SYSTÉM II

- **pochva** (vagina, kolpos)
- zevní pohlavní orgány (vulva)
 - labia maiora et **labia minora pudendi**
 - clitoris
 - vestibulum vaginae
 - vestibulární žlázy
 - hymen
- **přídavné embryonální orgány**
 - **funiculus umbilicalis**
 - **placenta**



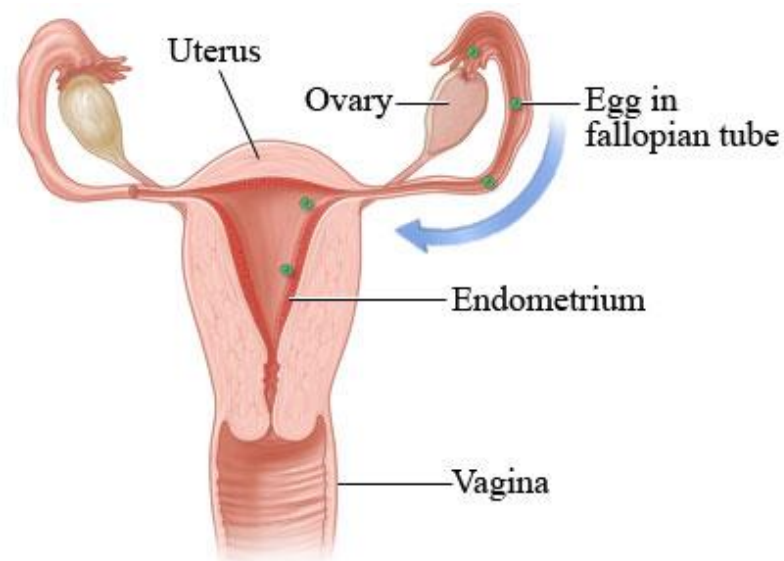

Pochva (vagina) -
HEŠ

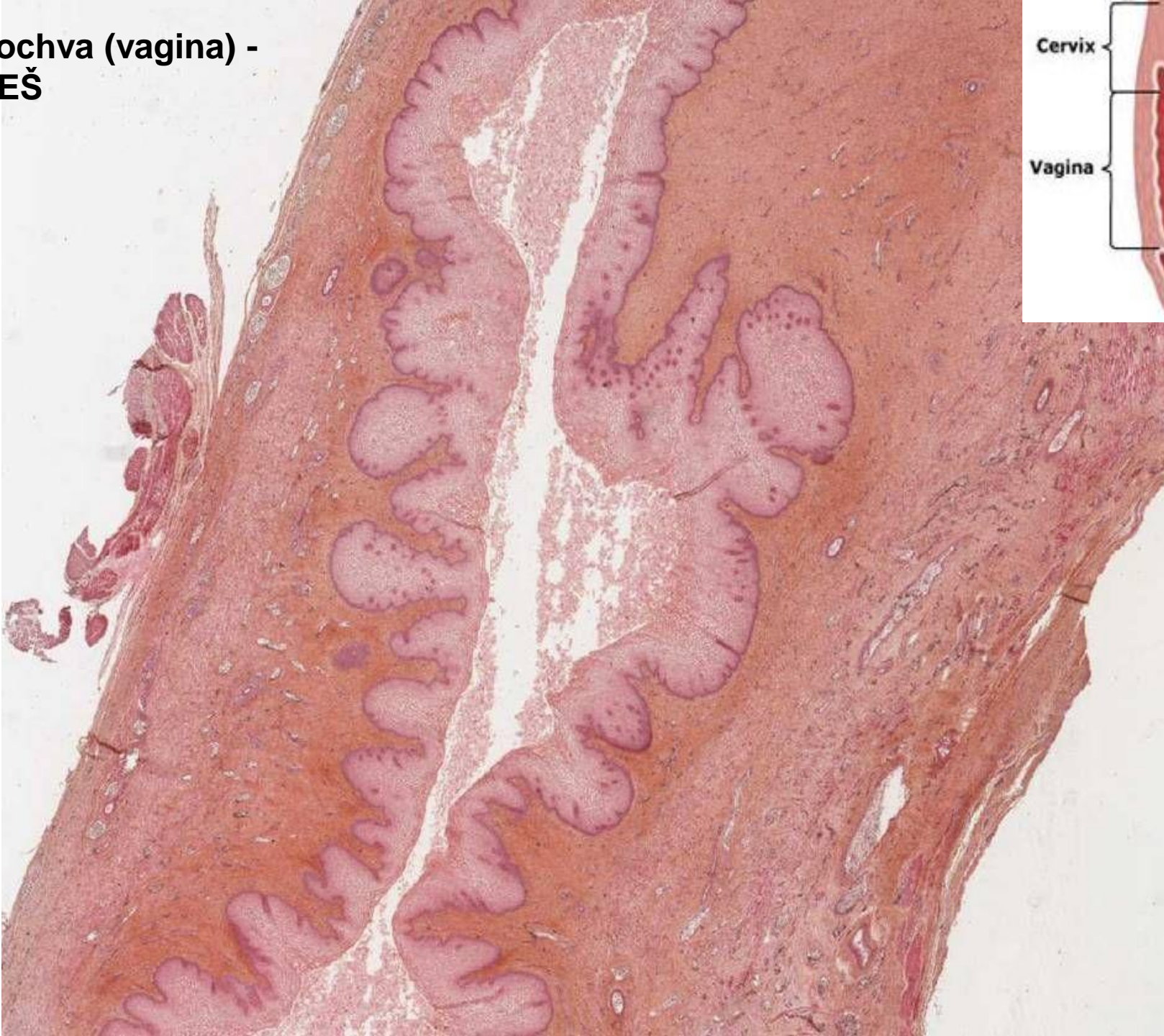

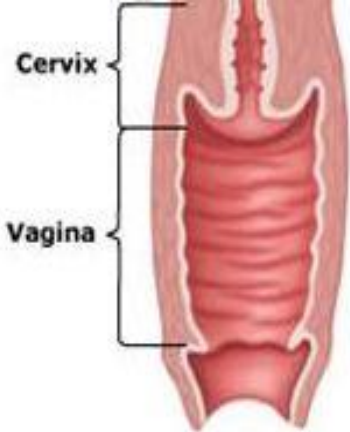

Pochva (vagina)



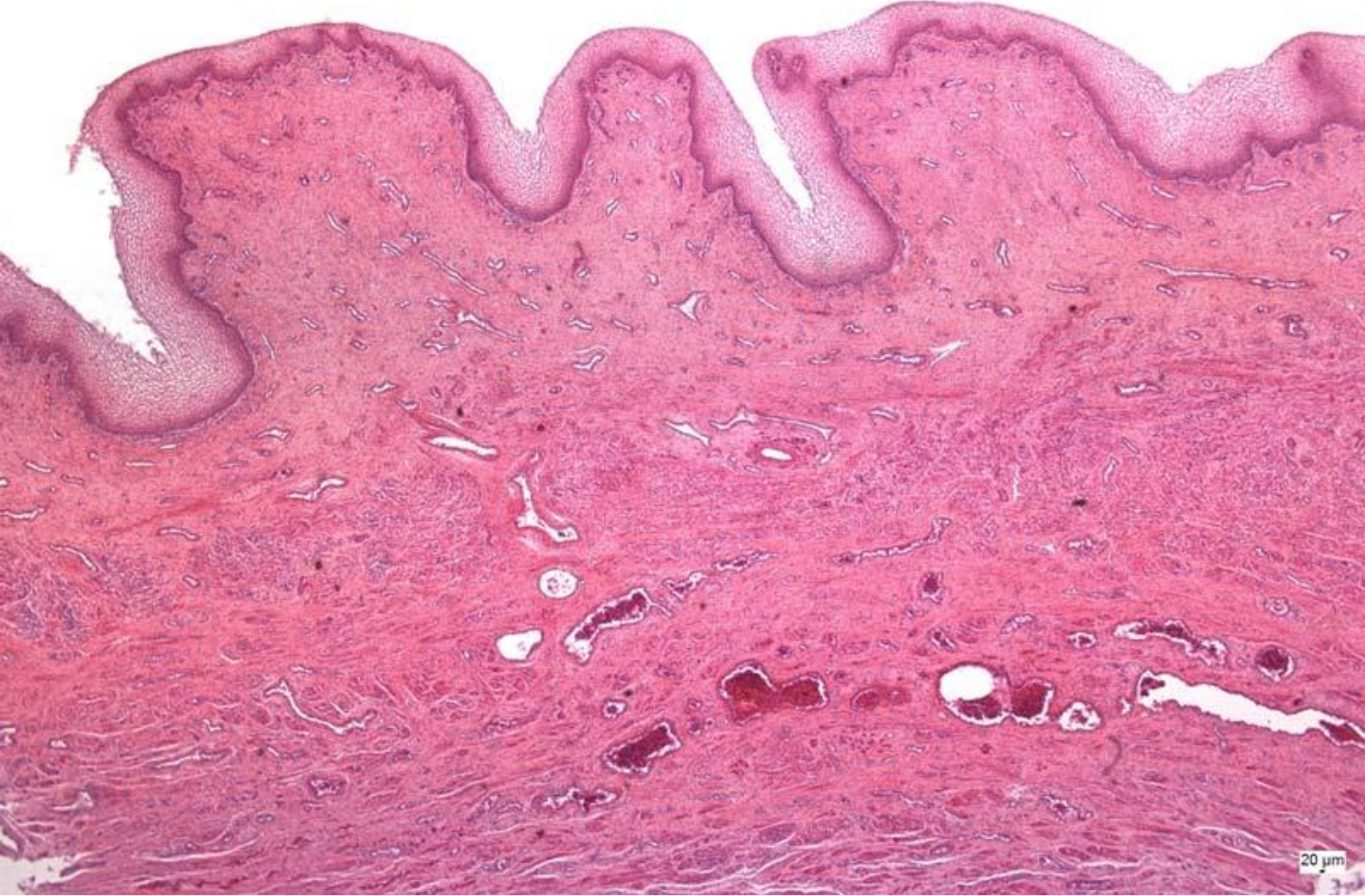

20 μ m

Pochva (vagina) – Bestův karmín



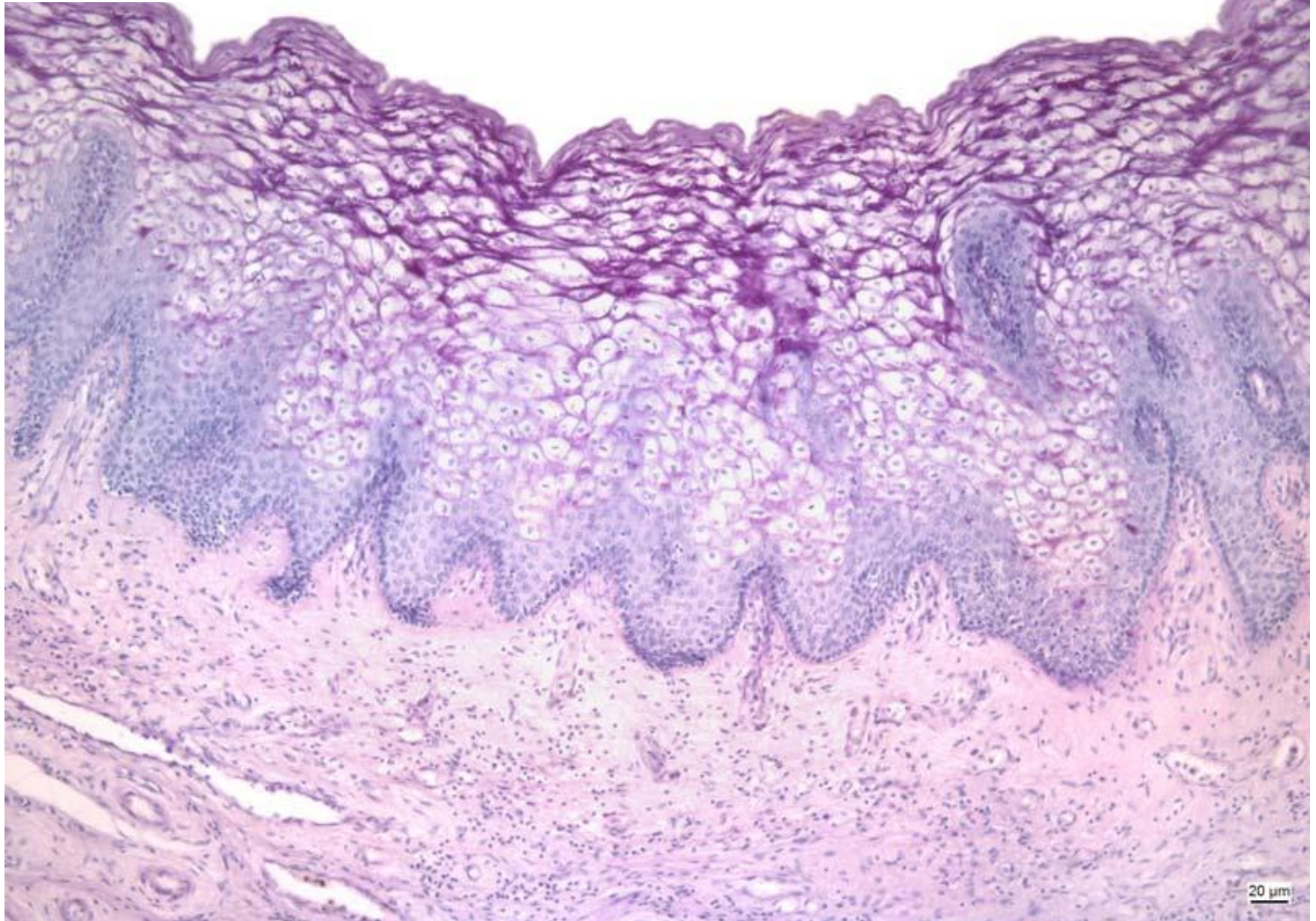

epitelové buňky – **glykogen** (+lactobacillus acidophilus) → **kyselina mléčná** /pH 3.8-4/

Labium minus (HE) – zevní pohlavní orgány

vnitřní (mediální) strana



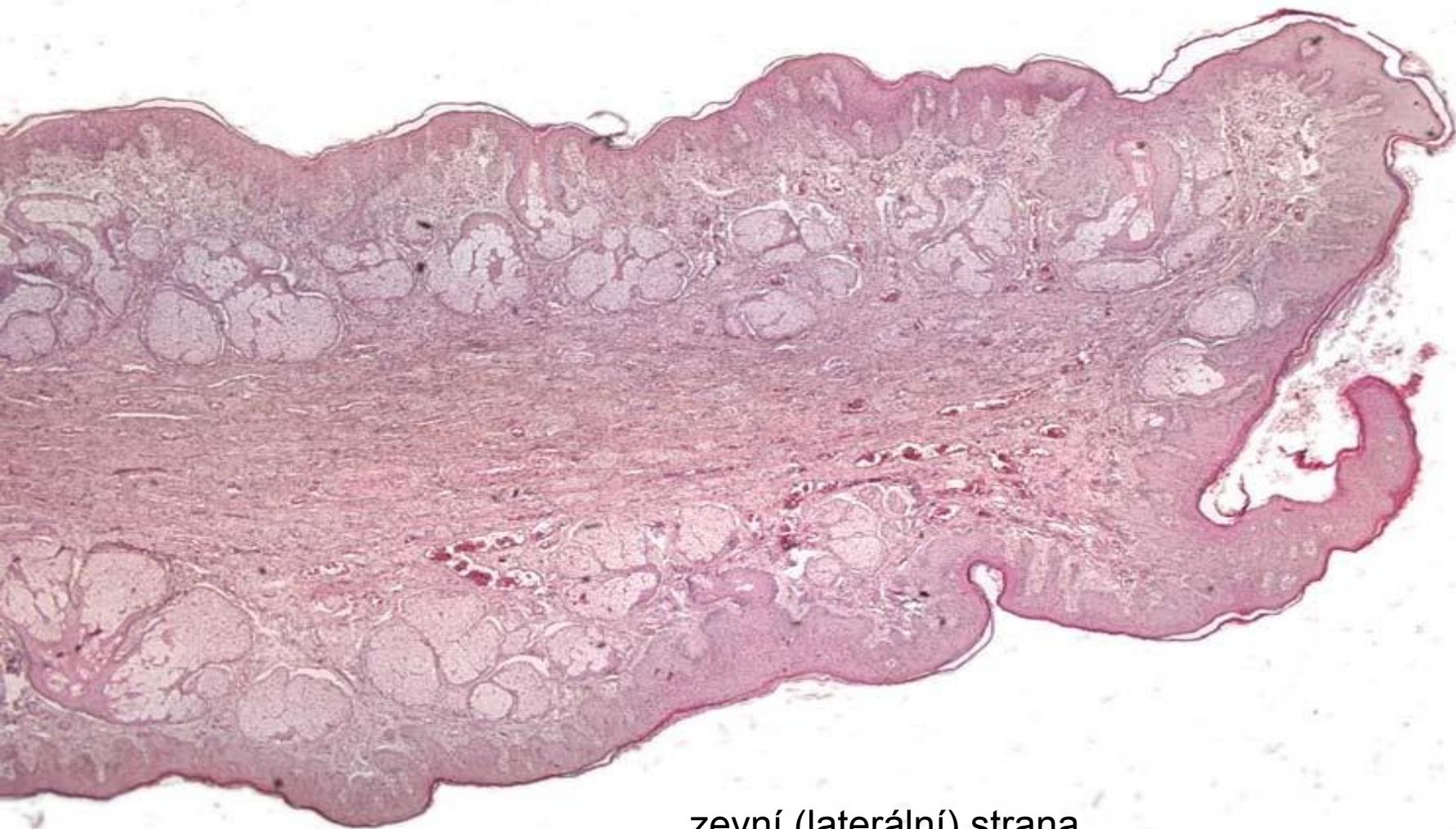

zevní (laterální) strana

20 μ m

Labium minus



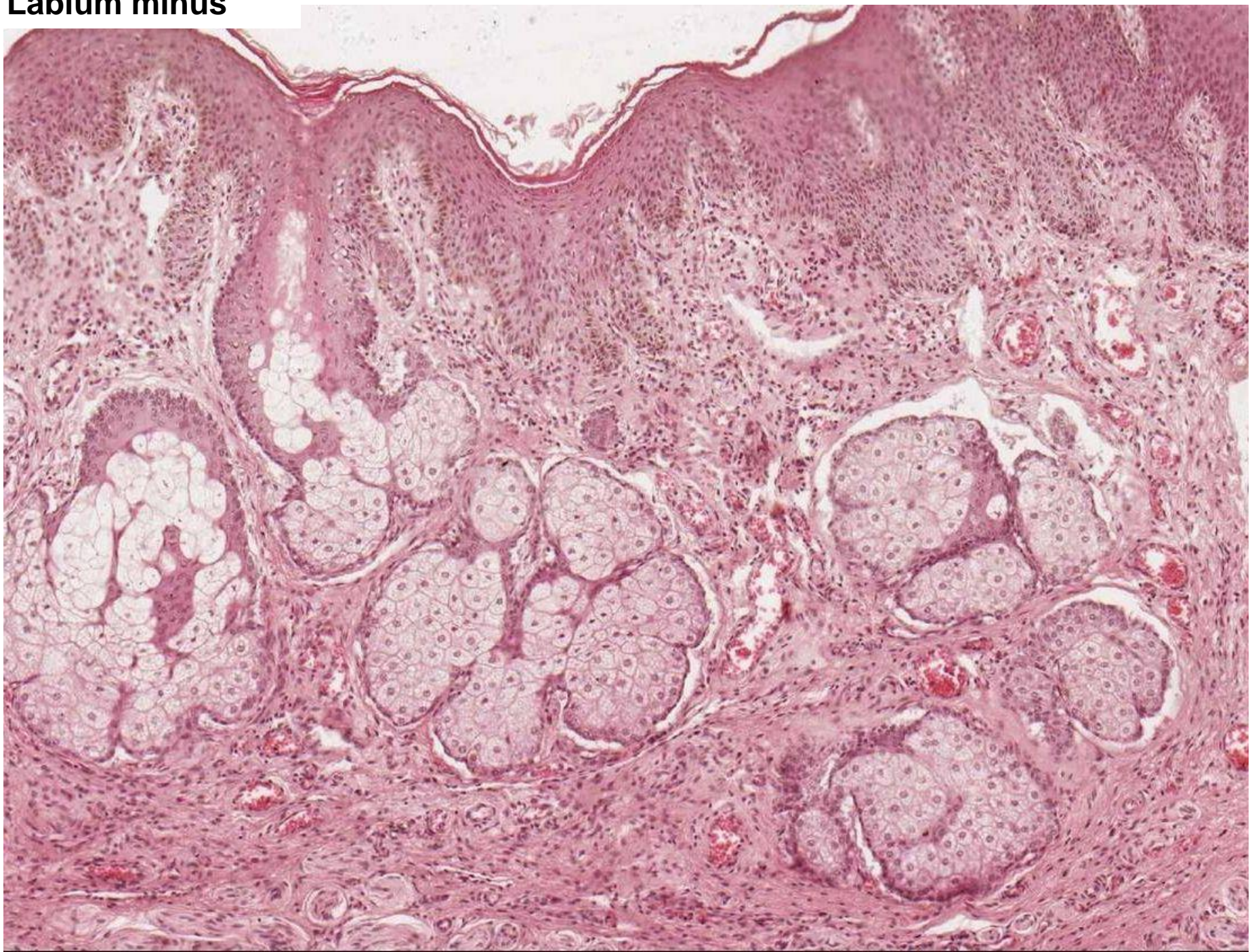

Funiculus umbilicalis (HE, HEŠ, AZAN)



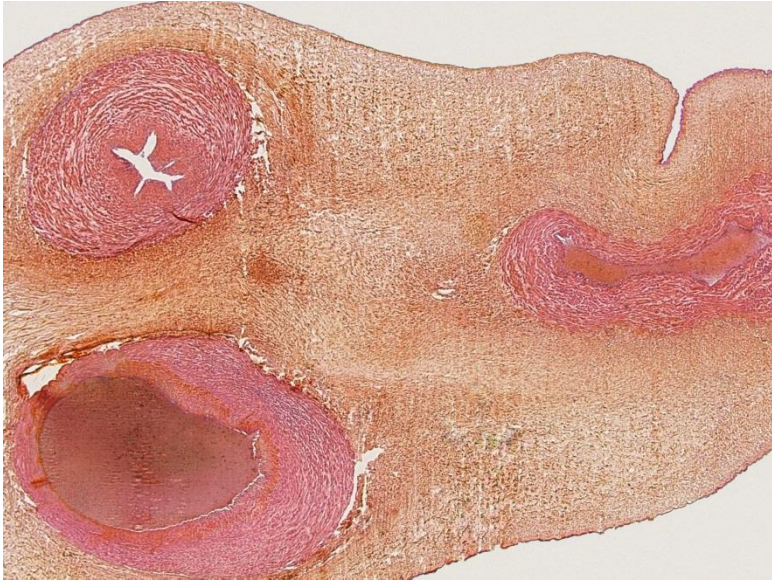

zv.2,5



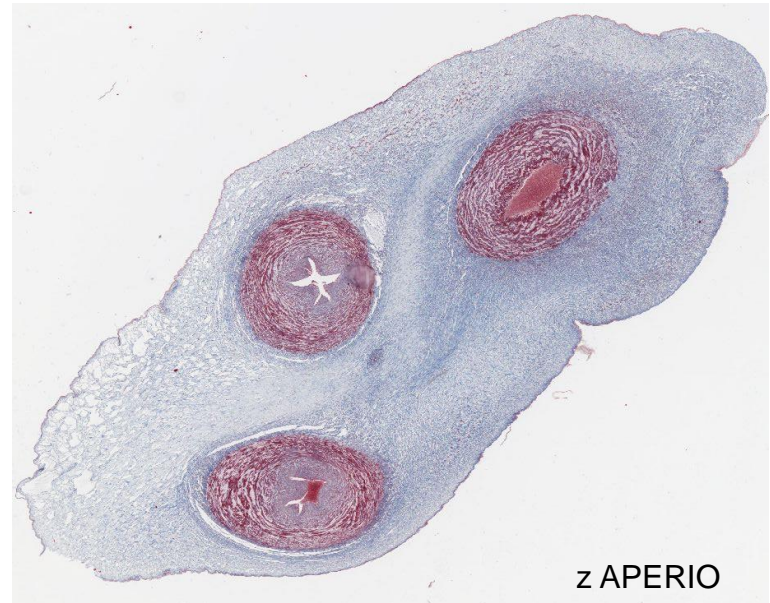

z APERIO

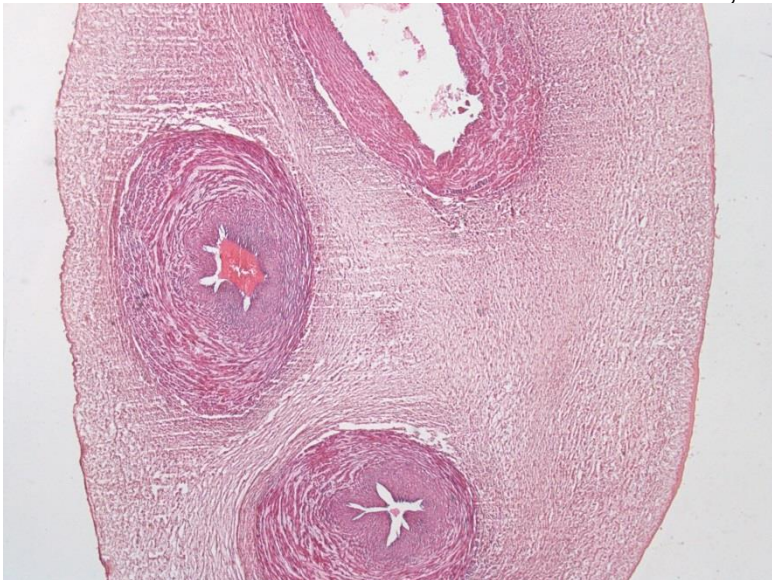

zv.2,5



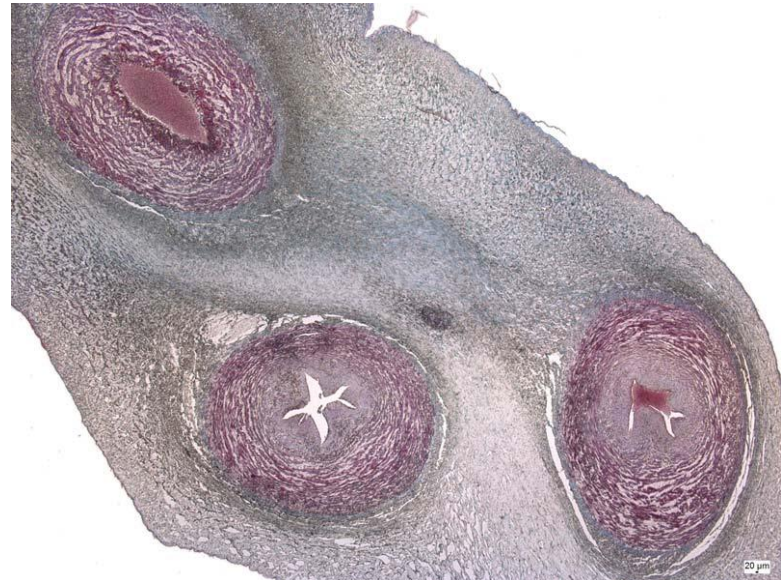

40-50 cm

Funiculus umbilicalis
(AZAN) – amniový ektoderm



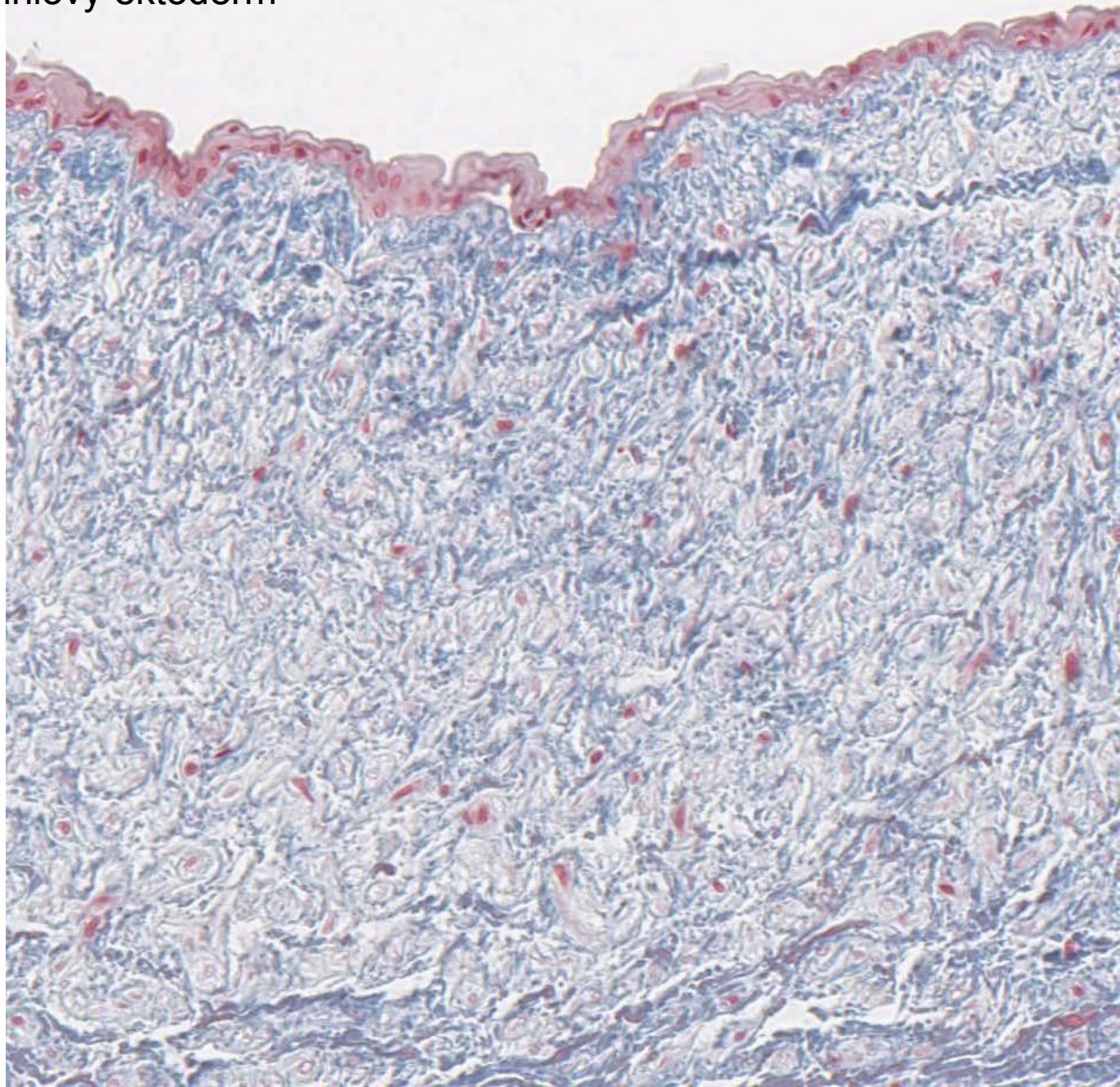

Placenta

- Pars materna
 - **bazální ploténka** s placentárními septy
- Pars fetalis
 - **choriová ploténka** s choriovými **klky** /úponové a volné/

- discoidalis
- olliformis
- hemochorialis

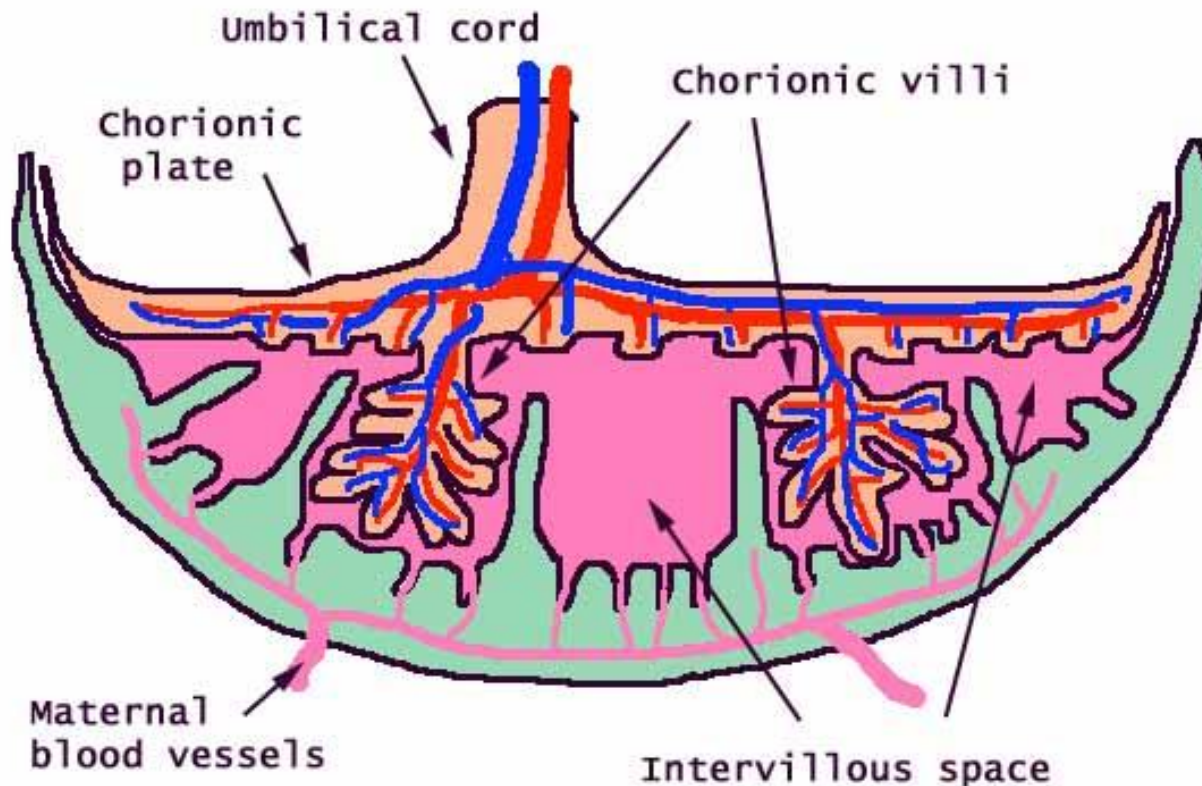

v: 15-25 cm
t: 2.5-4 cm
hm: 500-600 g
25-30% dutiny děložní

Lidská placenta (HEŠ)
– pars fetalis



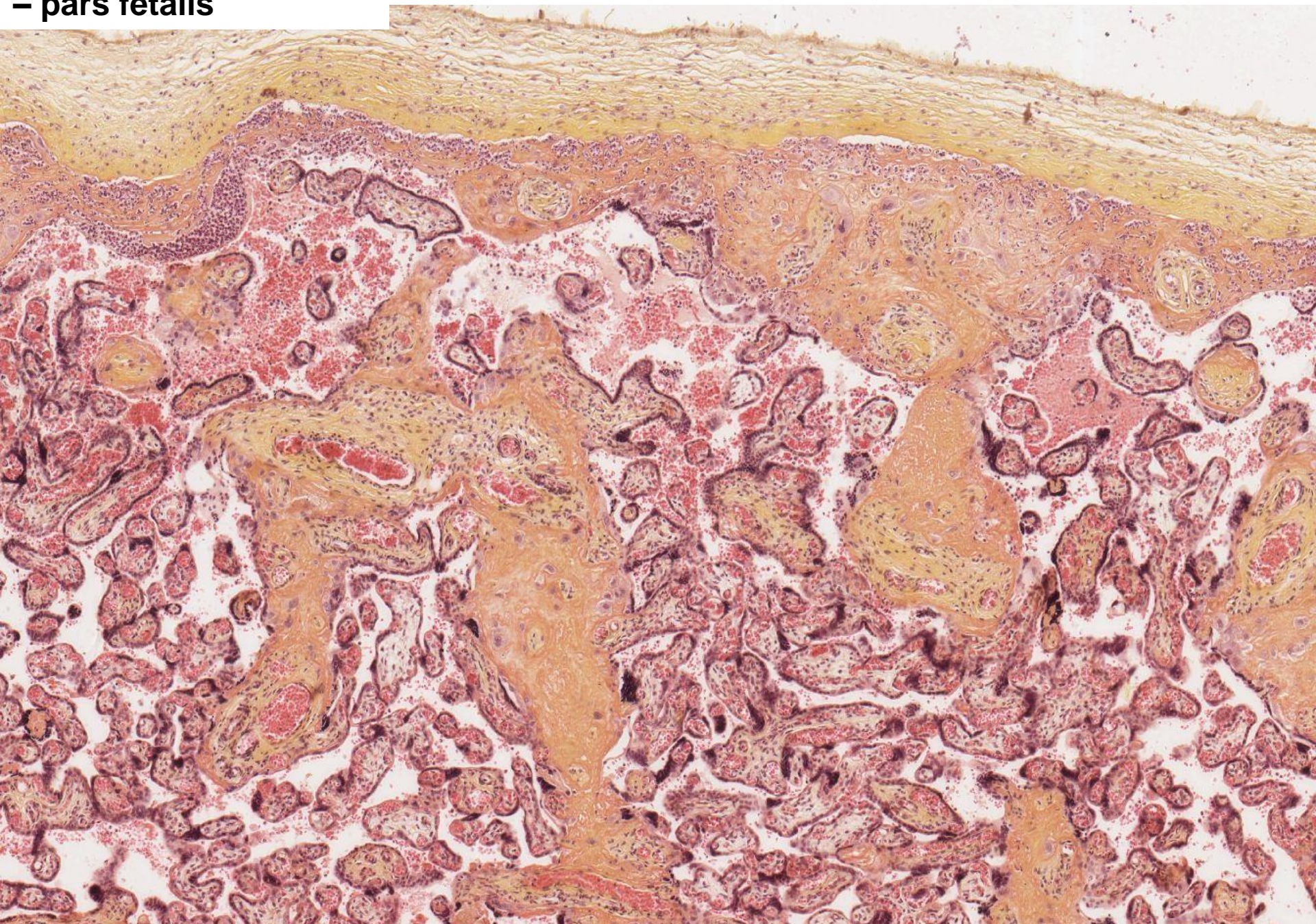

Lidská placenta (HEŠ)
– pars materna

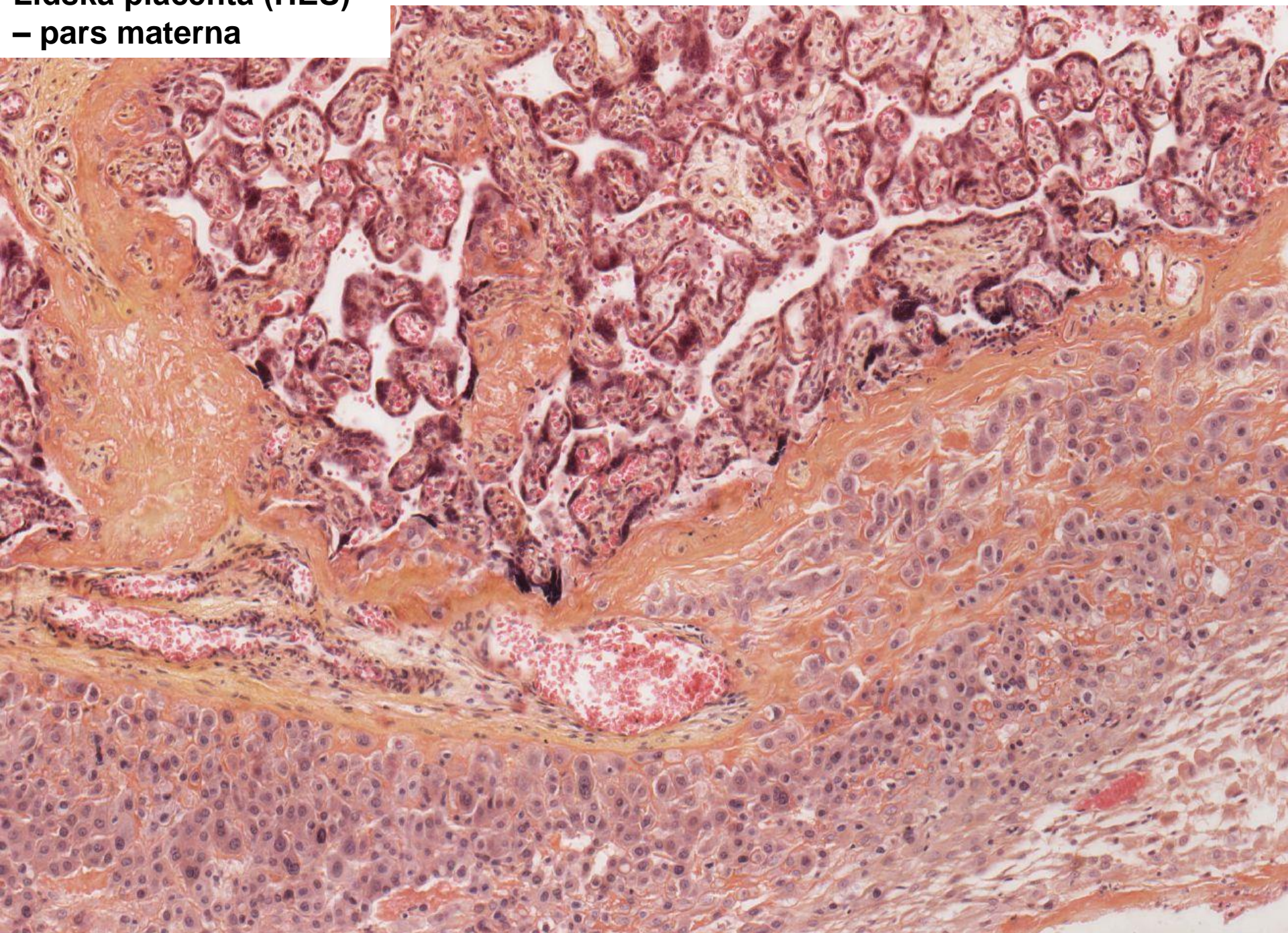

Lidská placenta (HE)



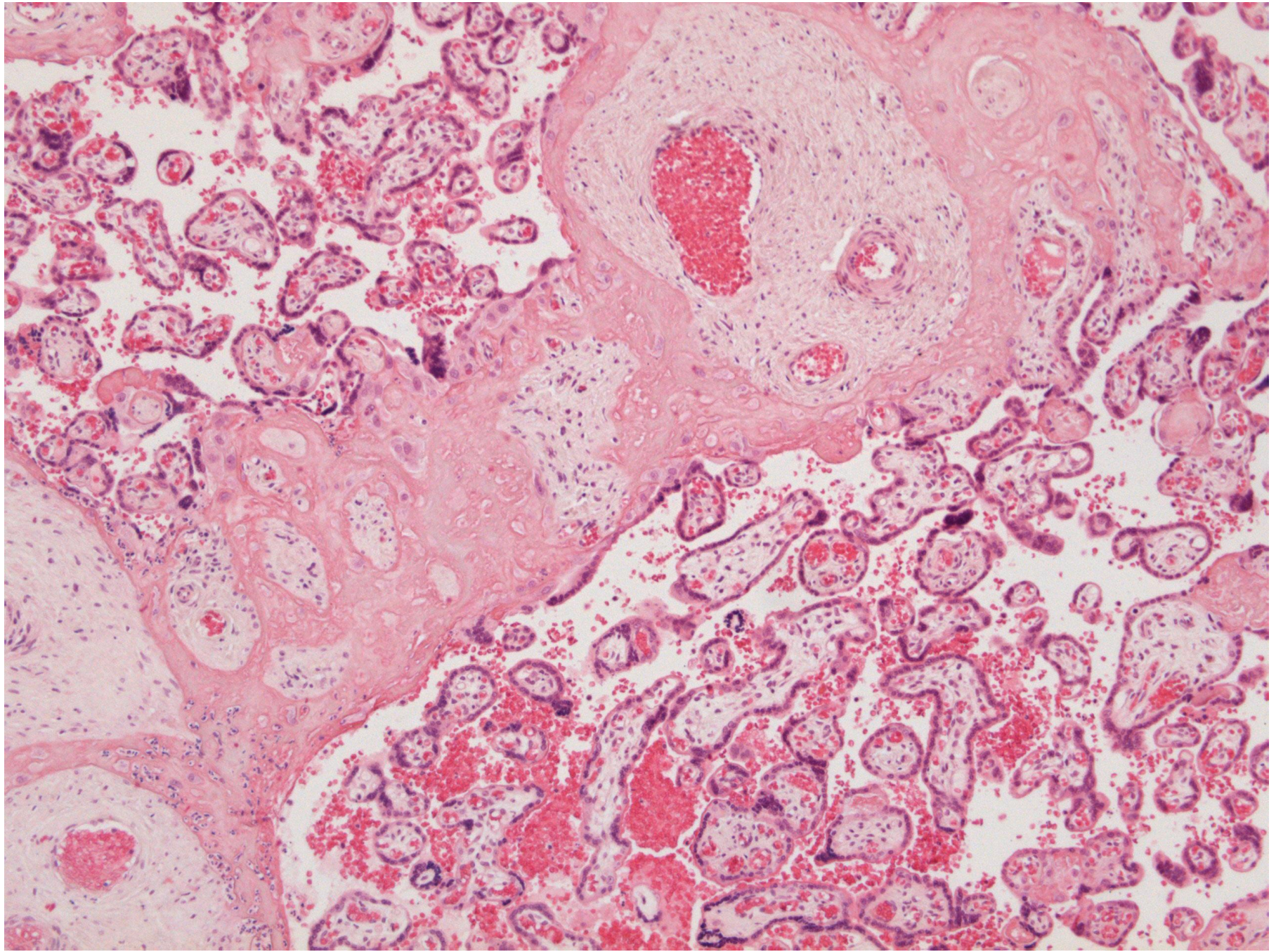

Lidská placenta (HE)

– placentární bariéra



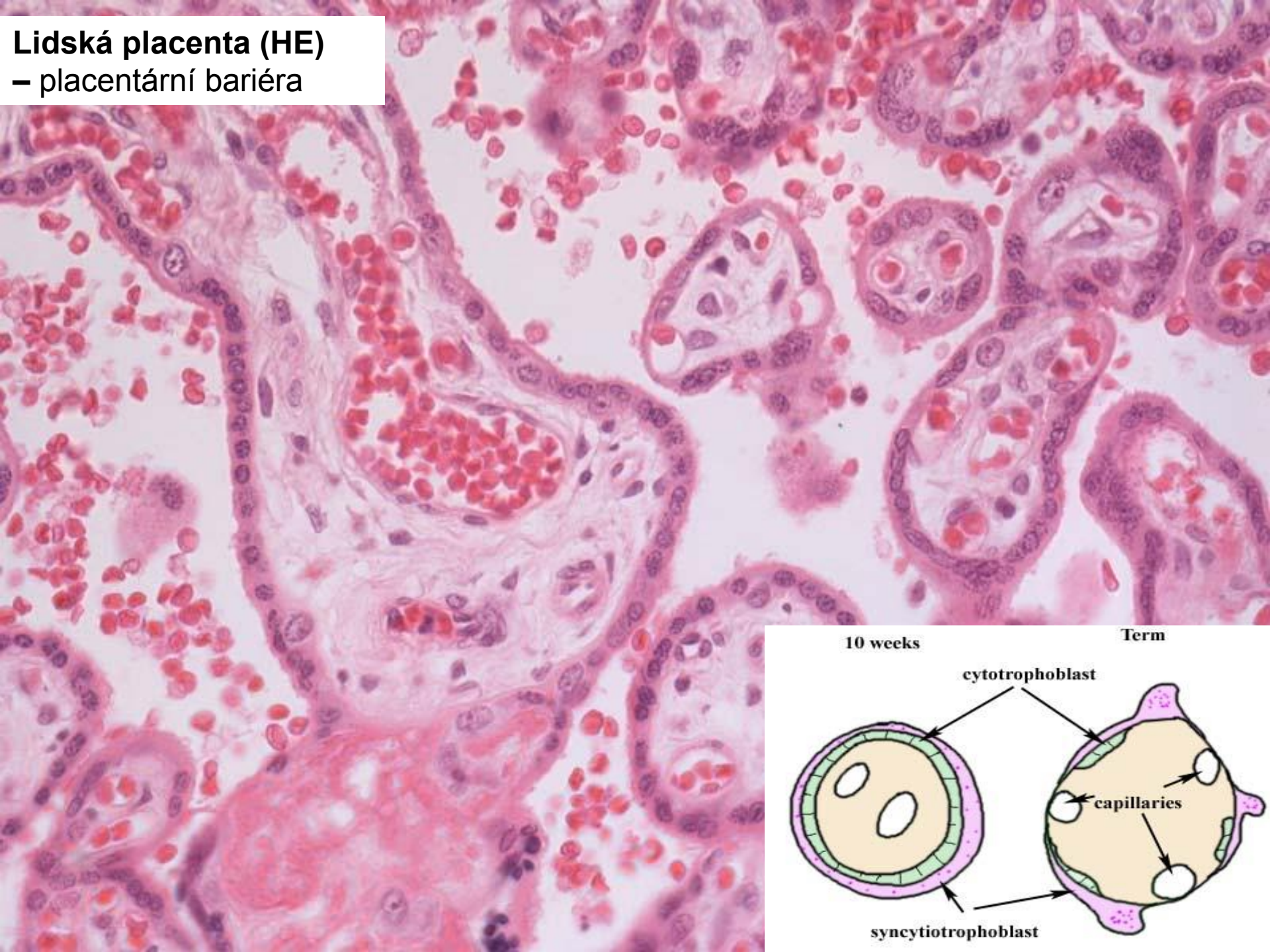

10 weeks

Term





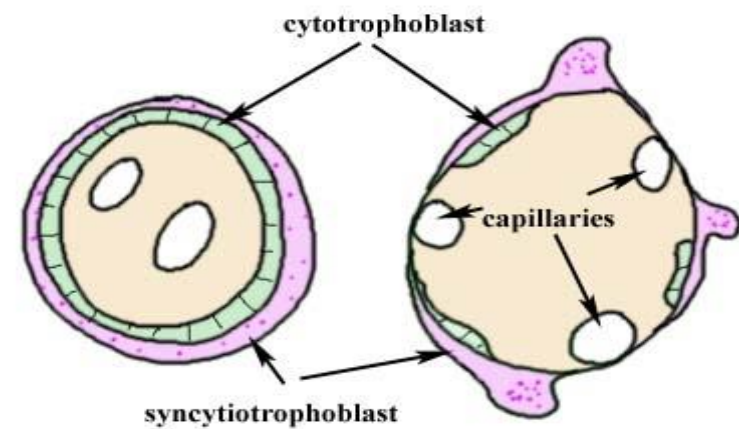

ŽENSKÝ POHLAVNÍ SYSTÉM II

Preparáty

49. Vagina – glykogen /Bestův karmín/

50. Vagina

51. Labium minus

99. Funiculus umbilicalis /HE, HEŠ, AZAN/

100. Placenta

Embryologická schemata

- indiferentní gonáda
- diferenciace do testis
- diferenciace do ovaria

Vývoj gonád

- **indiferentní gonáda** – do 6.-7. týdne vývoje
 - zárodečné buňky (stěna žloutkového váčku)
 - pohlavní lišta (mezoderm)
 - coelomový epitel (mezoderm) – epitelové provazce

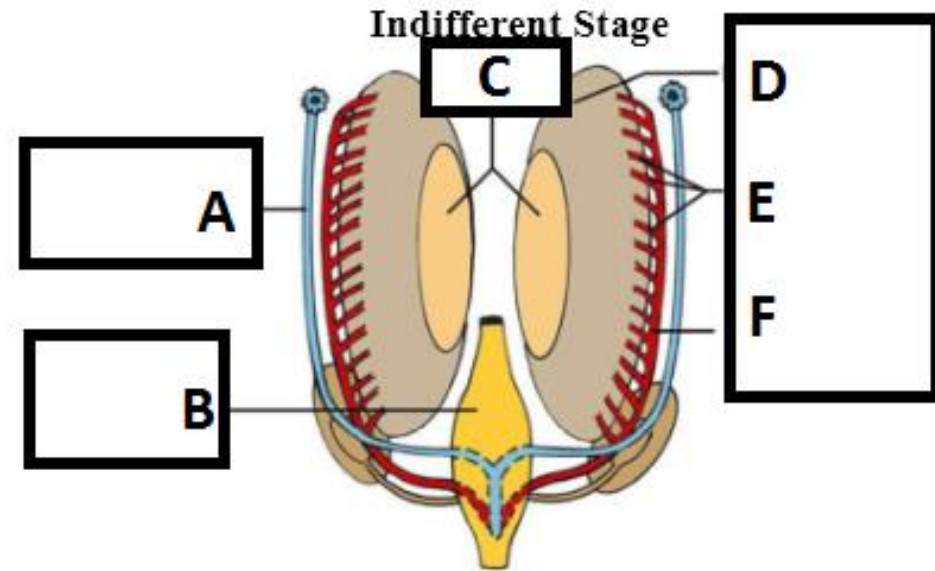

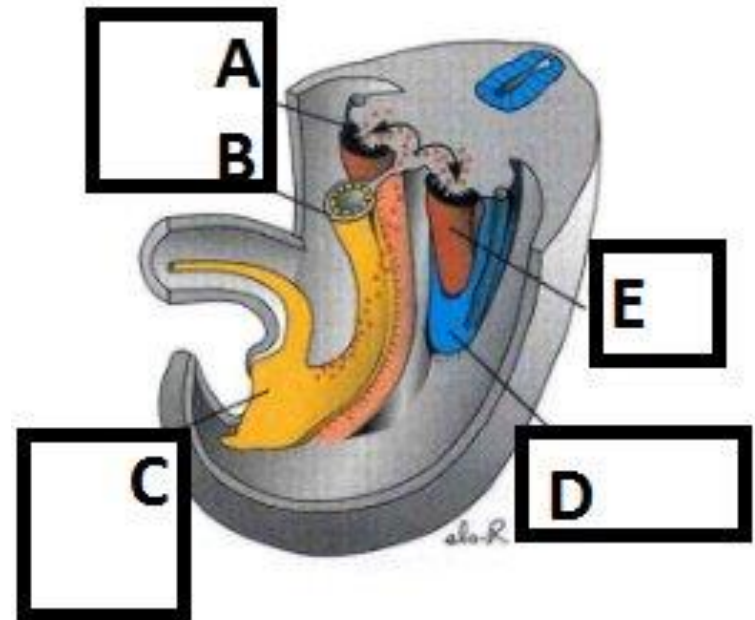

Vývoj gonády - Zárodek člověka (6. týden) - indiferentní gonáda

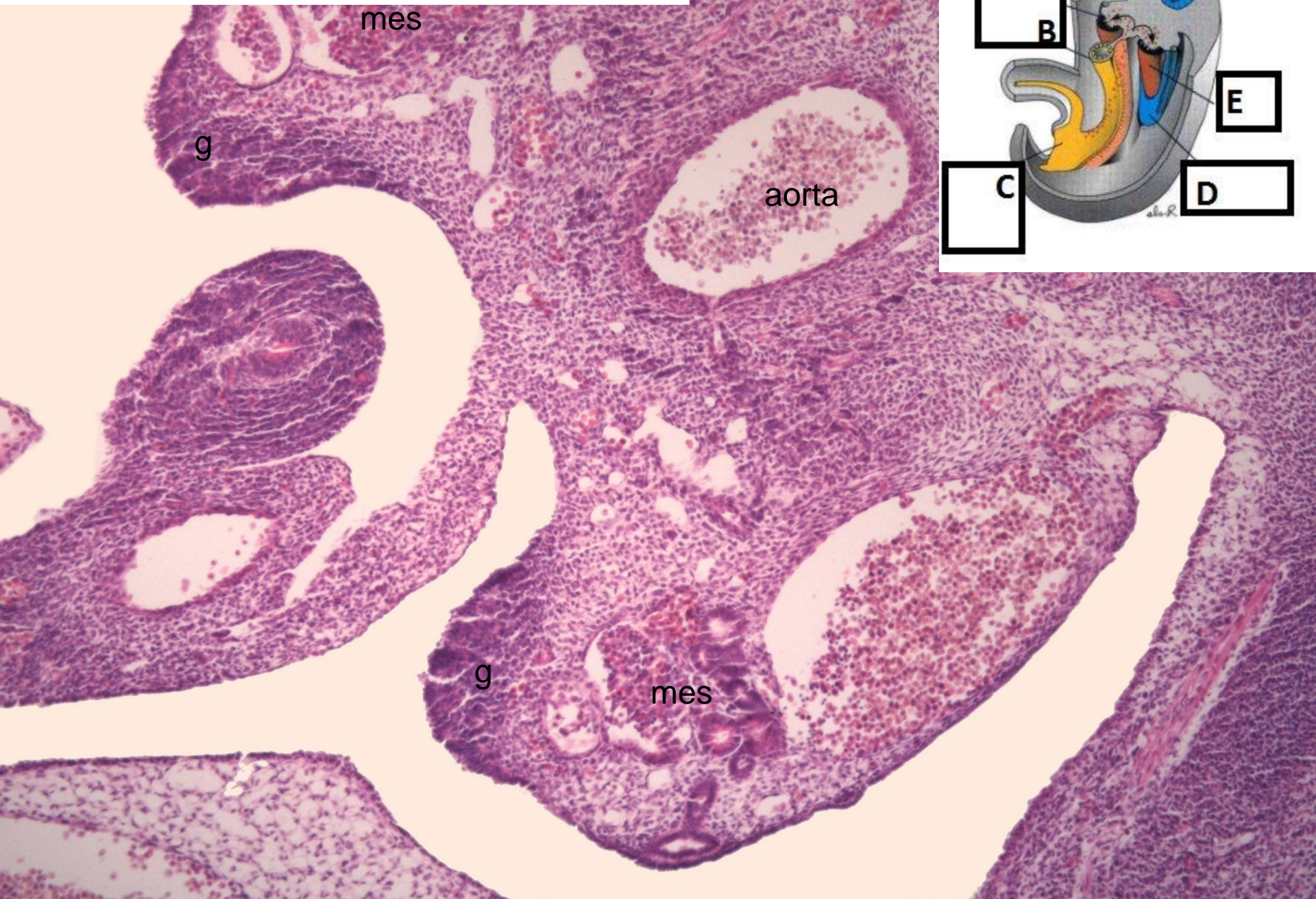

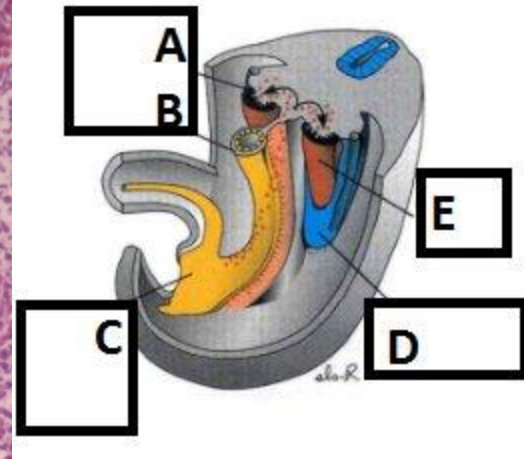

Vývoj gonád - diferenciace do ovaria

- 2 generace provazců
 - medulární zanikají,
 - vytvářejí se kortikální, rozpadají se, jejich buňky obklopují oocyty jako buňky folikulární
- zárodečné buňky - oogonie



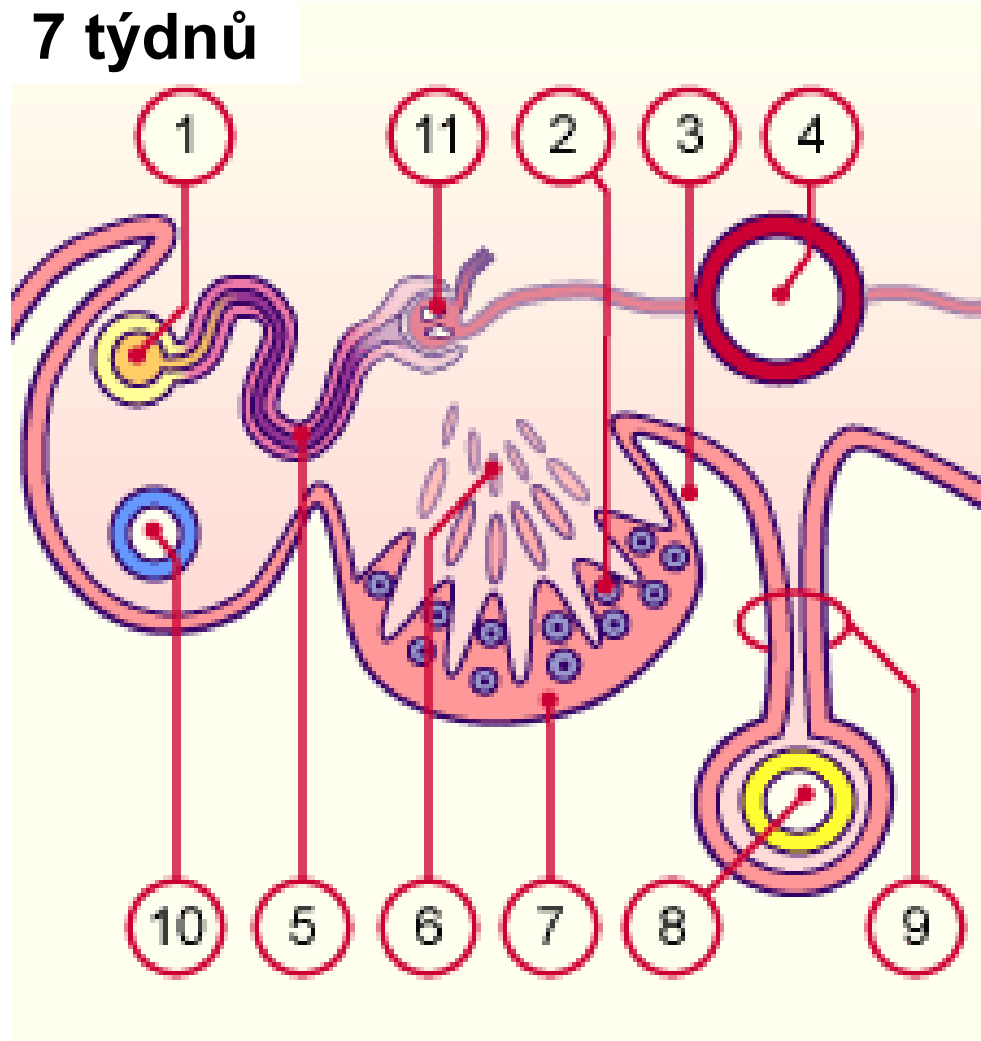

Vývoj gonády - Zárodek člověka (8. týden)
- **ženské pohlaví**



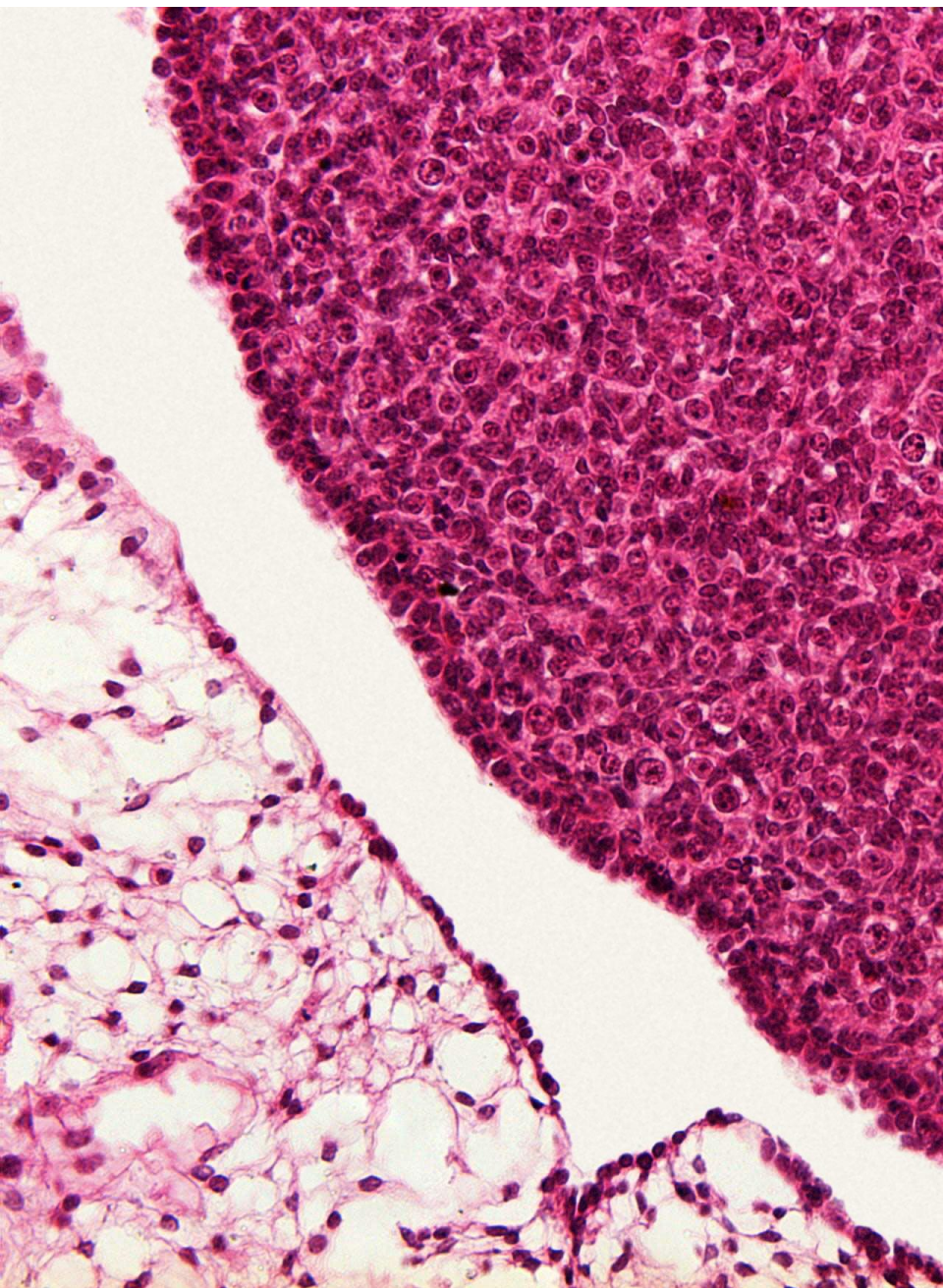

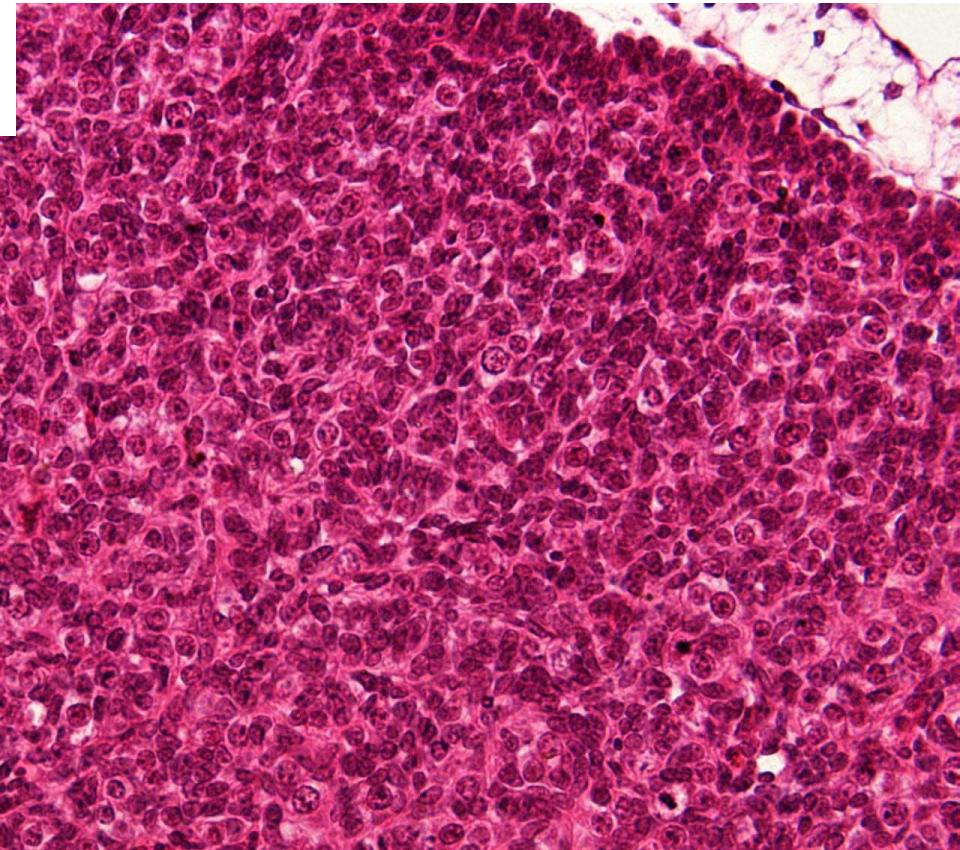

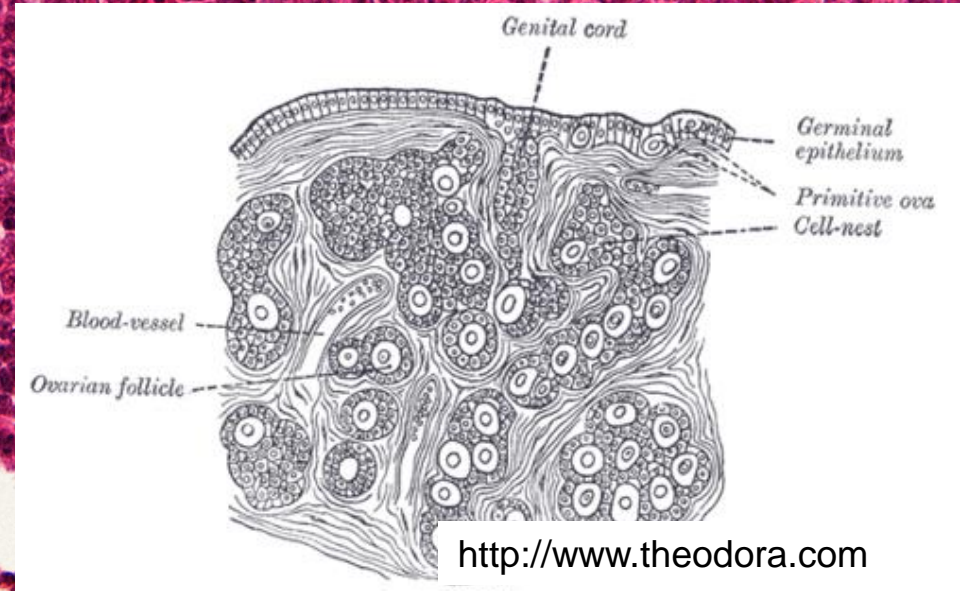

Vývoj gonád - diferenciace do testis

1 generace provazců, oddělují se od povrch. coelomového epitelu

7 týdnů



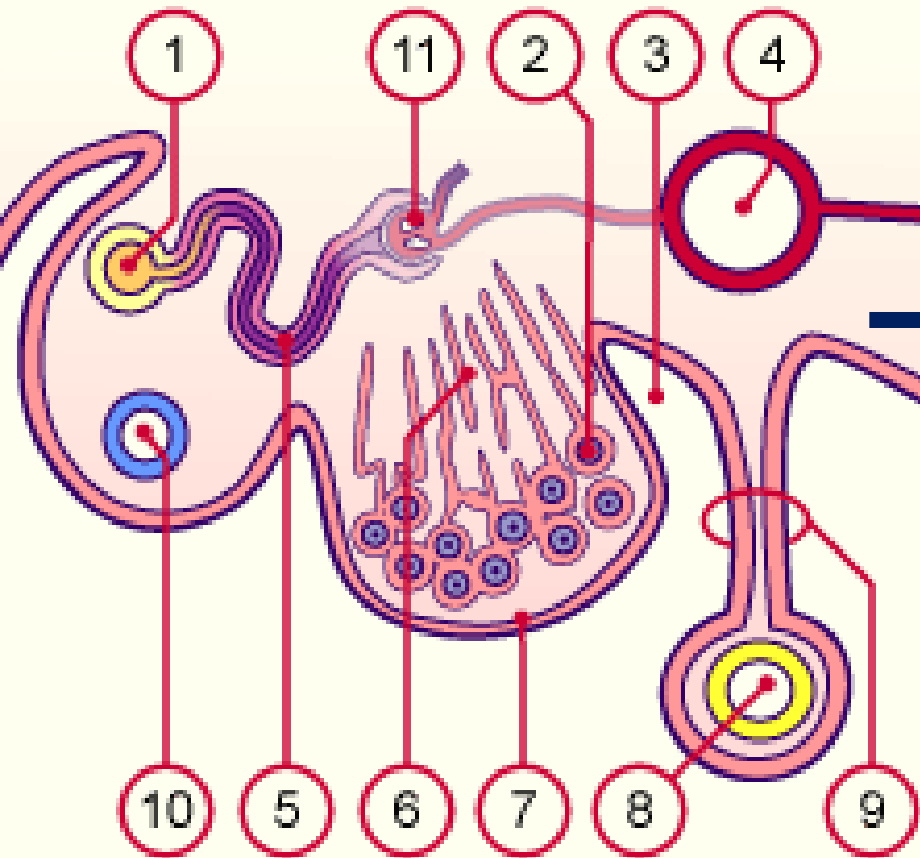

8 týdnů

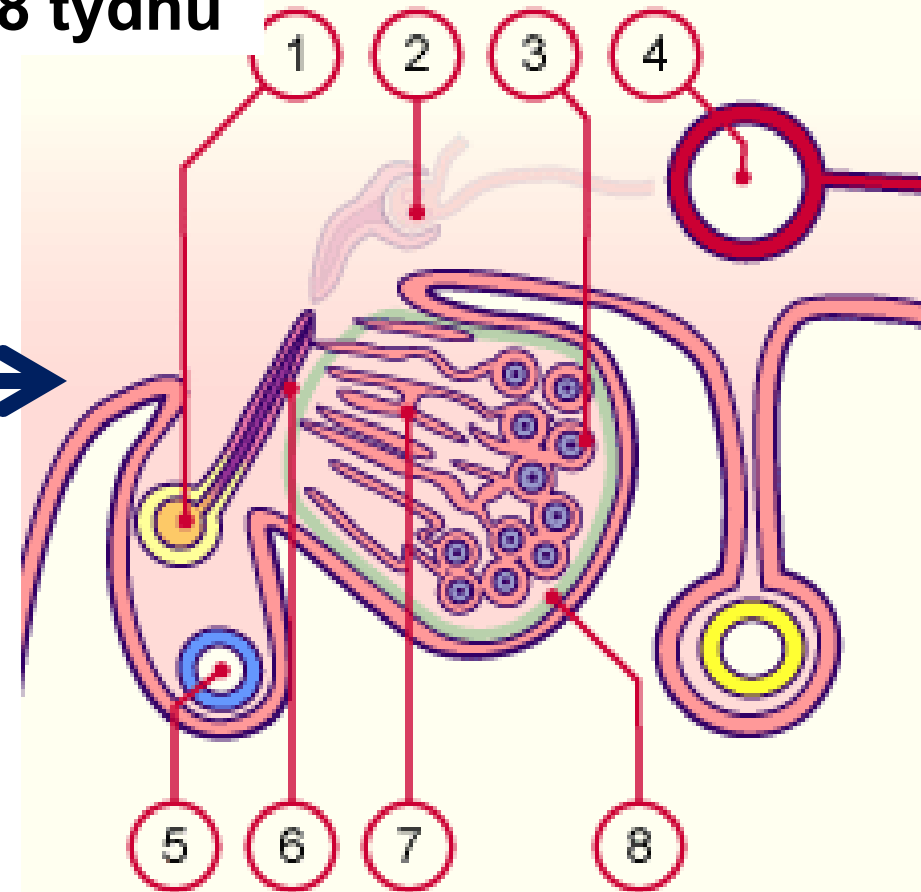

Vývoj gonády - Zárodek člověka (8. týden)
- mužské pohlaví



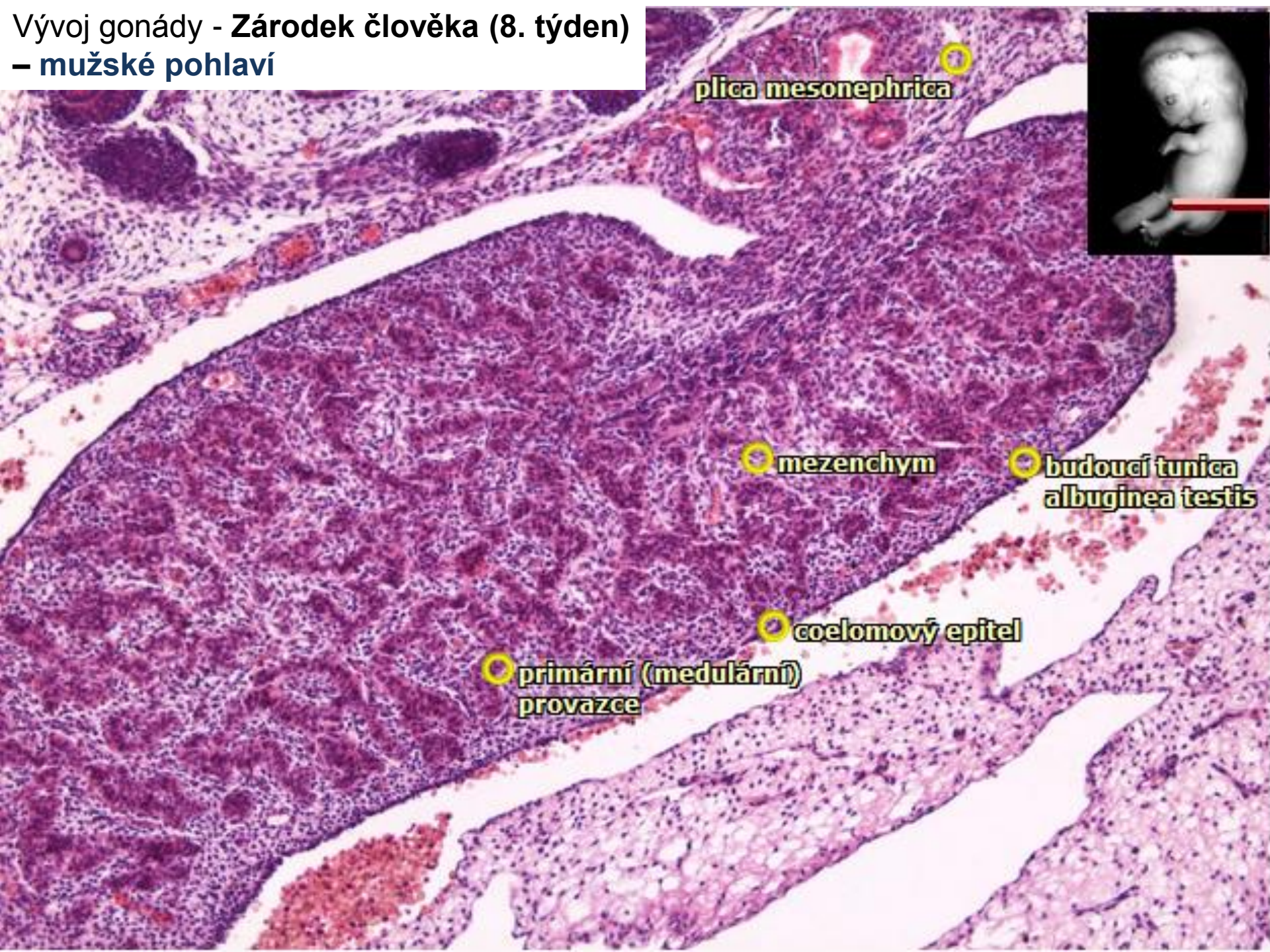

Vývoj vývodných pohlavních cest

- **indiferentní stádium**
 - mesonefrický vývod – vývod Wolffův
 - paramesonefrický vývod – vývod Müllerův - vzniká jako podélná invaginace coelomového epitelu na povrchu urogenitální lišty



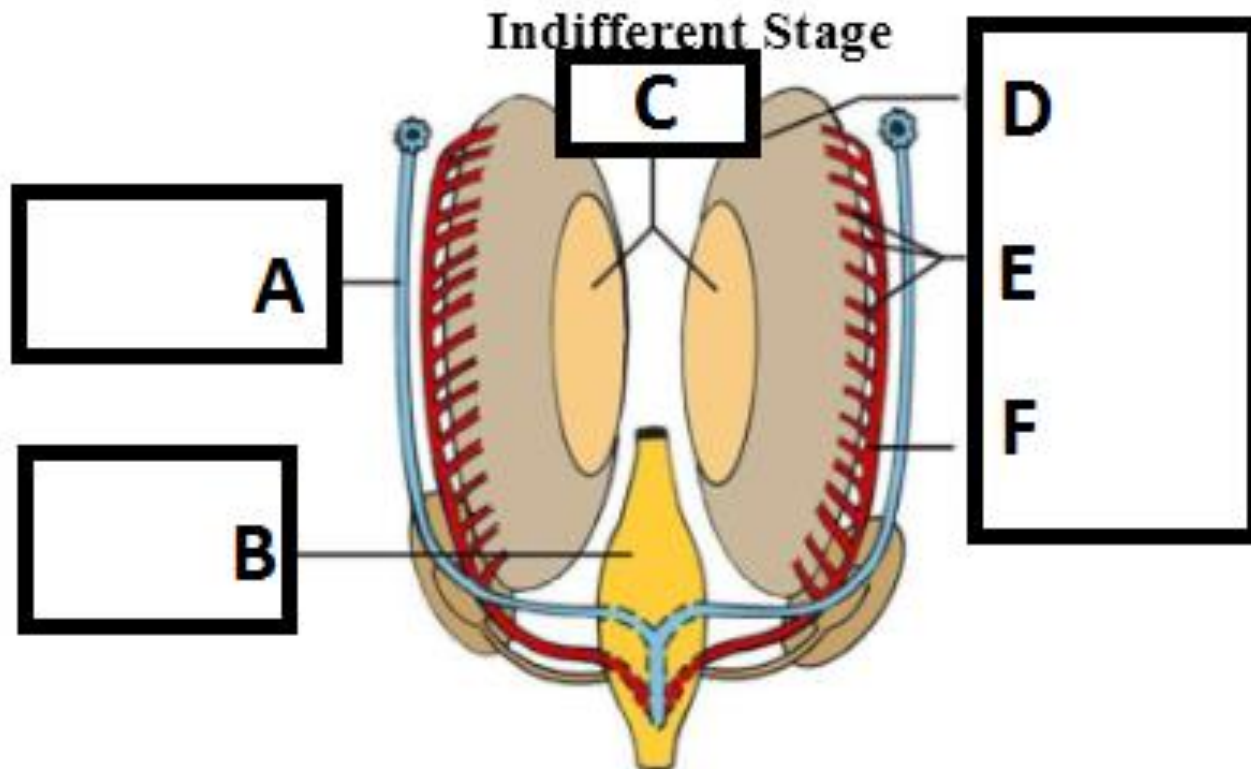

Diferenciace

směrem k mužskému
pohlaví

směrem k ženskému
pohlaví



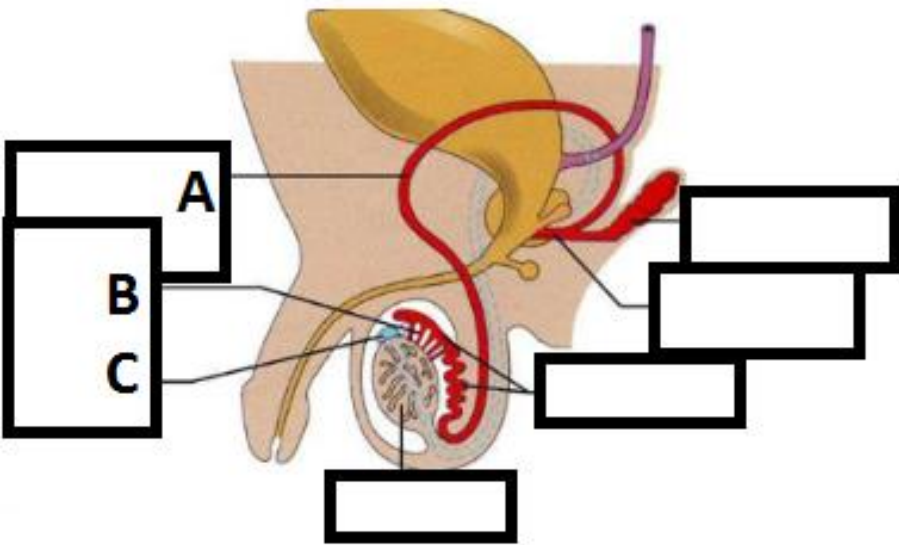

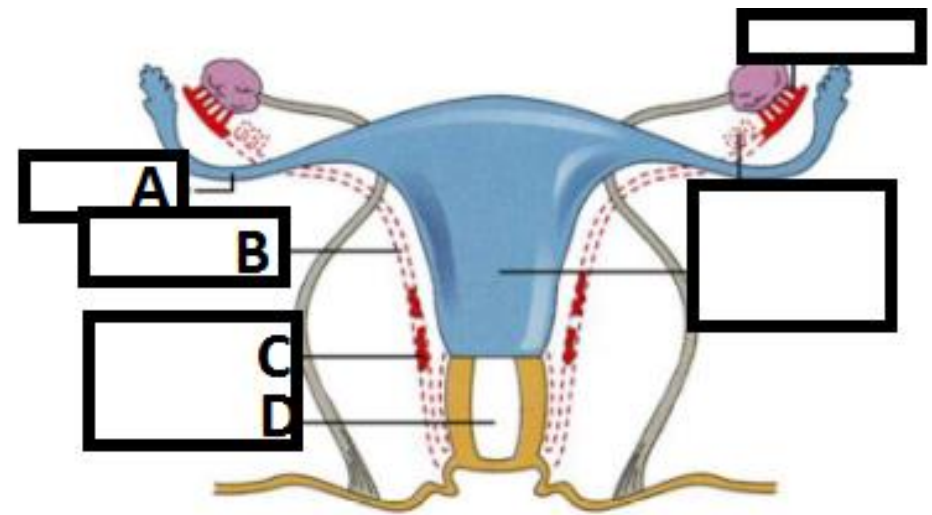

mesonefrický
vývod
– vývod Wolffův

paramesonefrický
vývod - vývod
Müllerův

Vývoj zevních pohlavních orgánů

- indiferentní stádium

- kloakové řasy kolem kloakové membrány
 - vpředu **urethrální** (urogenitální) řasy
 - vzadu anální řasy
- pohlavní **hrbolek** (**phallus**)
- pohlavní **valy**



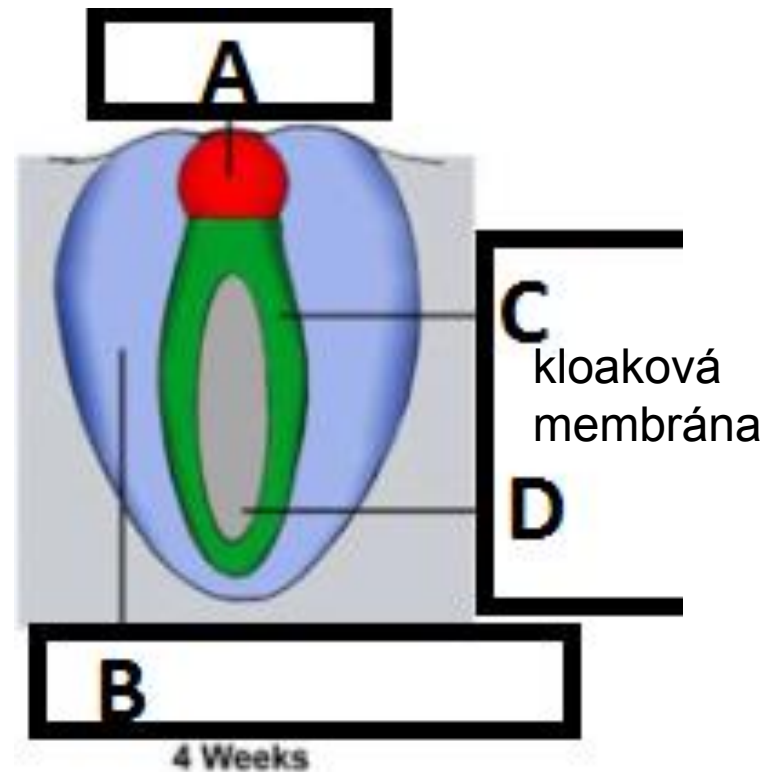

Vývoj zevních pohlavních orgánů - diferenciace



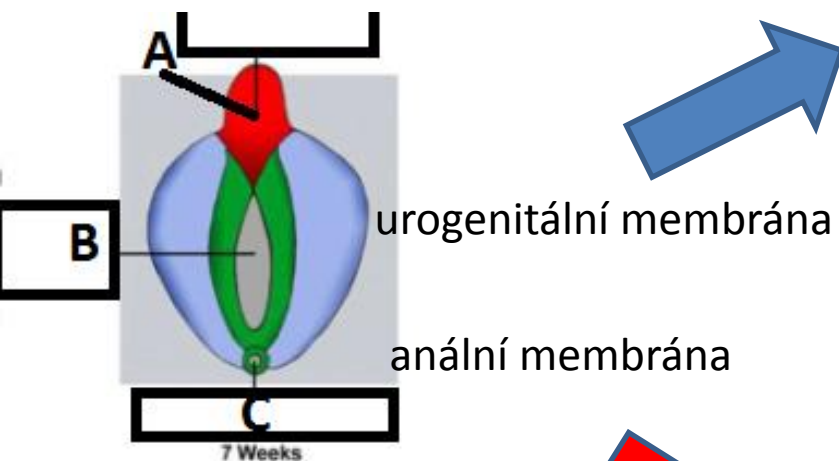

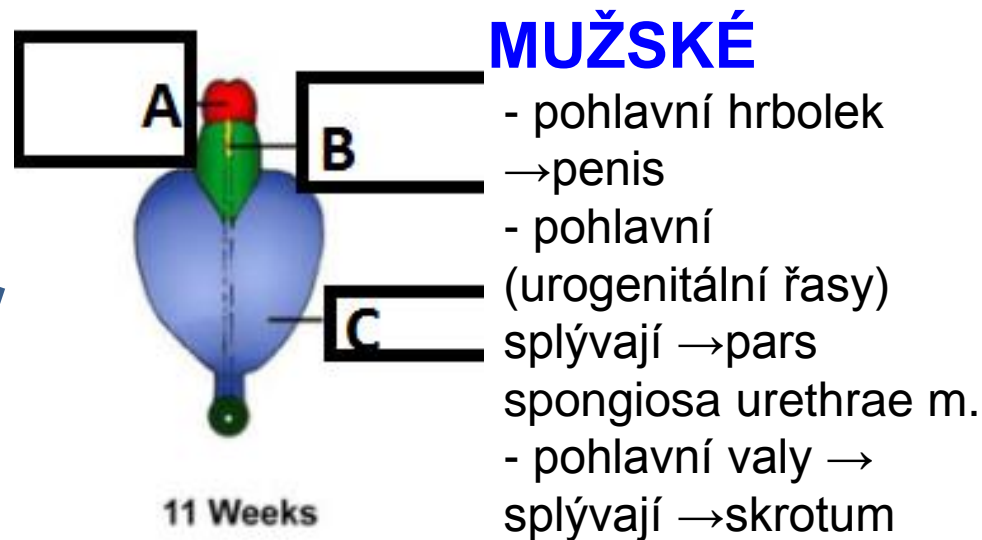

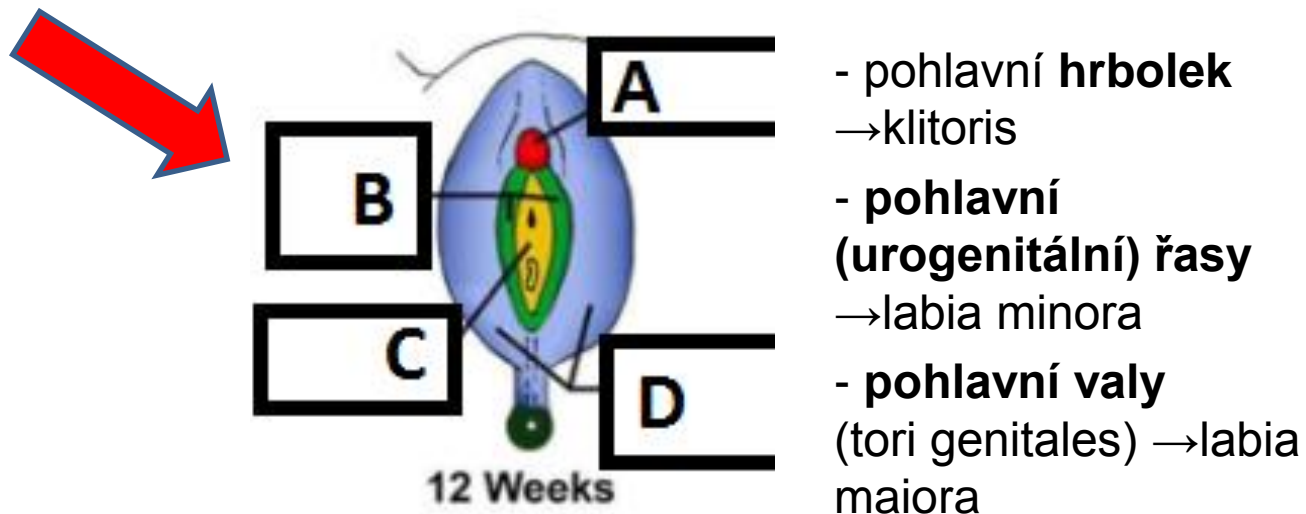

Vývoj zevních pohlavních orgánů - **Zárodek člověka (8. týden)**
- **ženské pohlaví**

