

# Močový systém

Aleš Hampl

Říjen 2019

# Funkce močového systému

- 1. Regulace objemu a tlaku krve
- 2. Regulace koncentrace sodíkových, draslíkových, chloridových a dalších iontů v krevní plazmě
- 3. Stabilizace pH krve
- 4. Zadržení živin
- 5. Detoxifikace (spolu s játry)



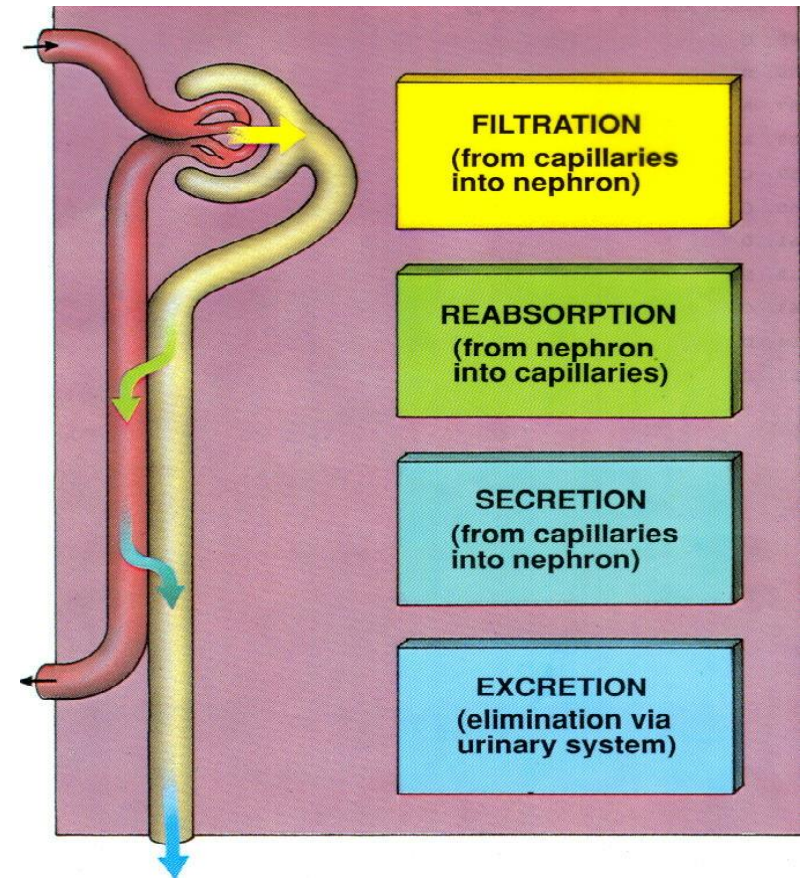

# Součásti močového systému



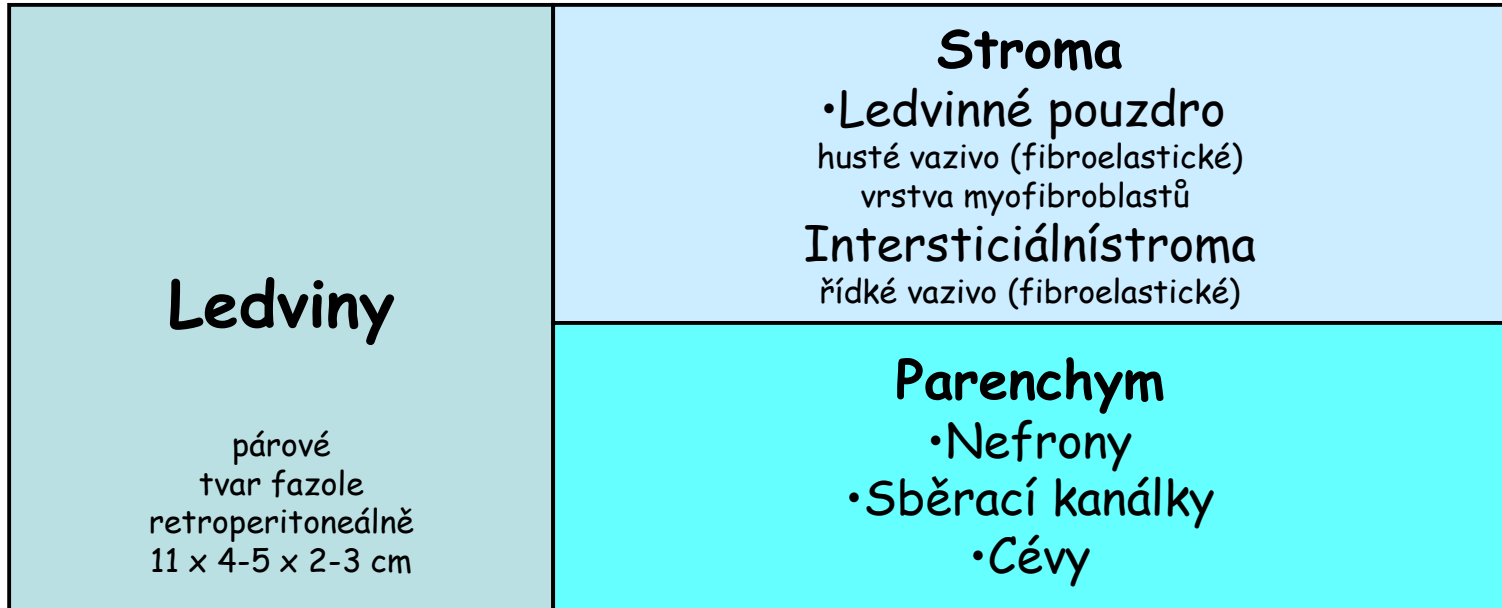

**Močovody**

**Močový měchýř**

**Močová trubice**

**Vývodné cesty**

# Ledvinné pouzdro



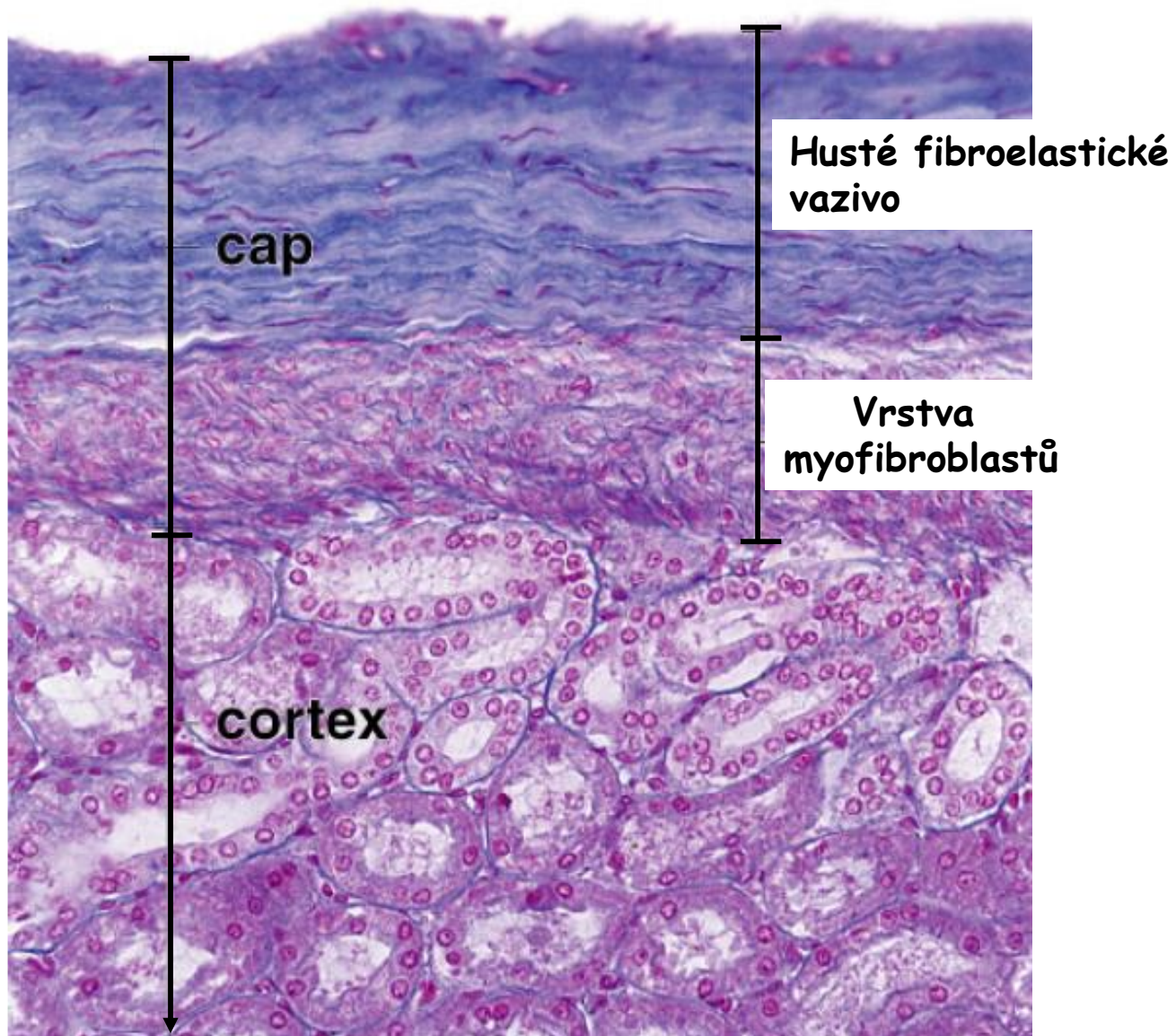

# Celková organizace ledviny



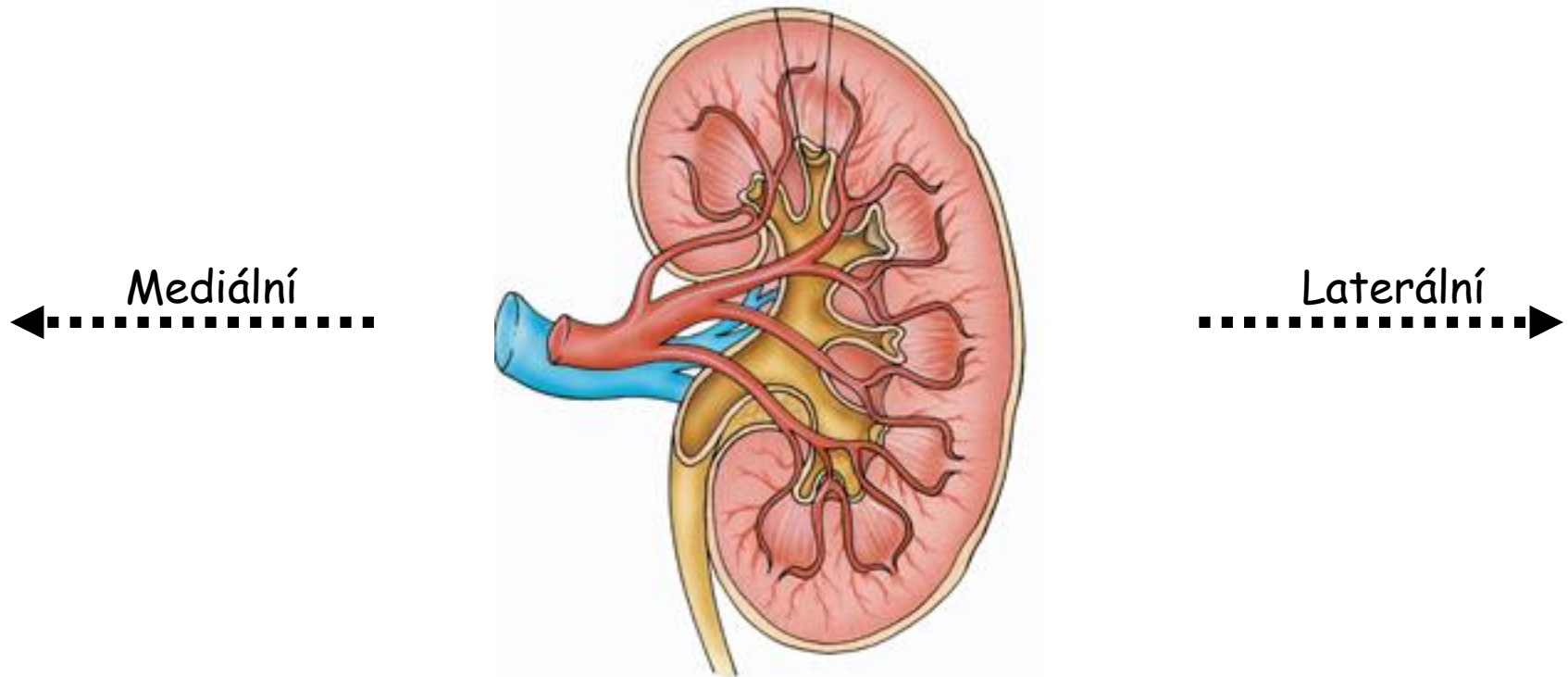

**Hilus** - portál pro cévy, nervy a močovod

**Ledvinný sinus** - hlouběji od hilu

**Ledvinná pánvička** - expanze močovodu, navazují kalichy a kalíšky

**Parenchym ledviny** - dřeň + kůra

• **Kůra** (subst. cort.)

• **Dřeň** (subst. med.)

Lalok

## Lobulární struktura ledviny

**Renální sloupec (Bertini)**

Extenze kůry do dřene

**Renální pyramida**

10 to 18 v ledvině



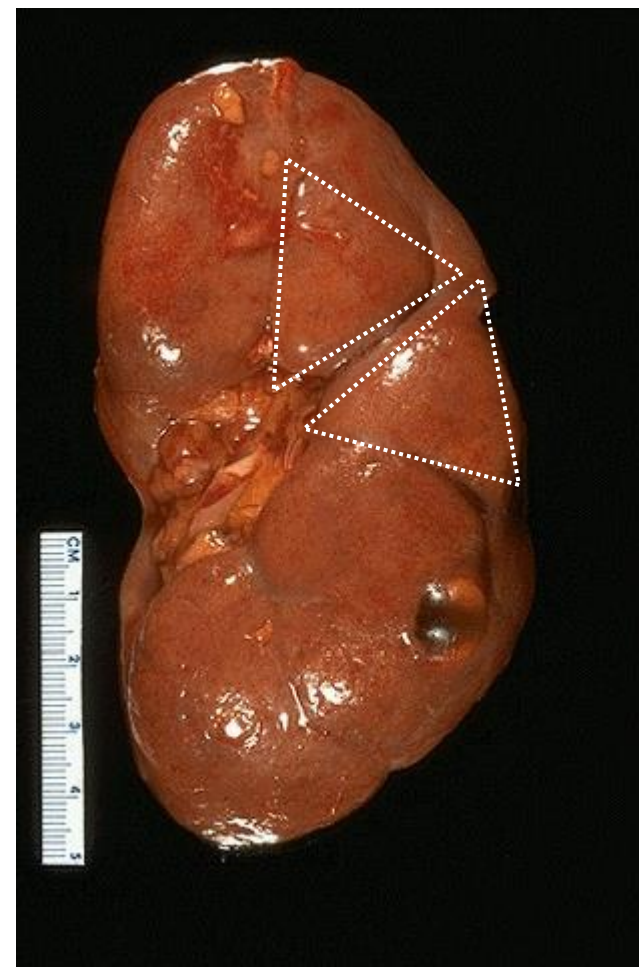

• Kůra  
• Dřeň

Lalok

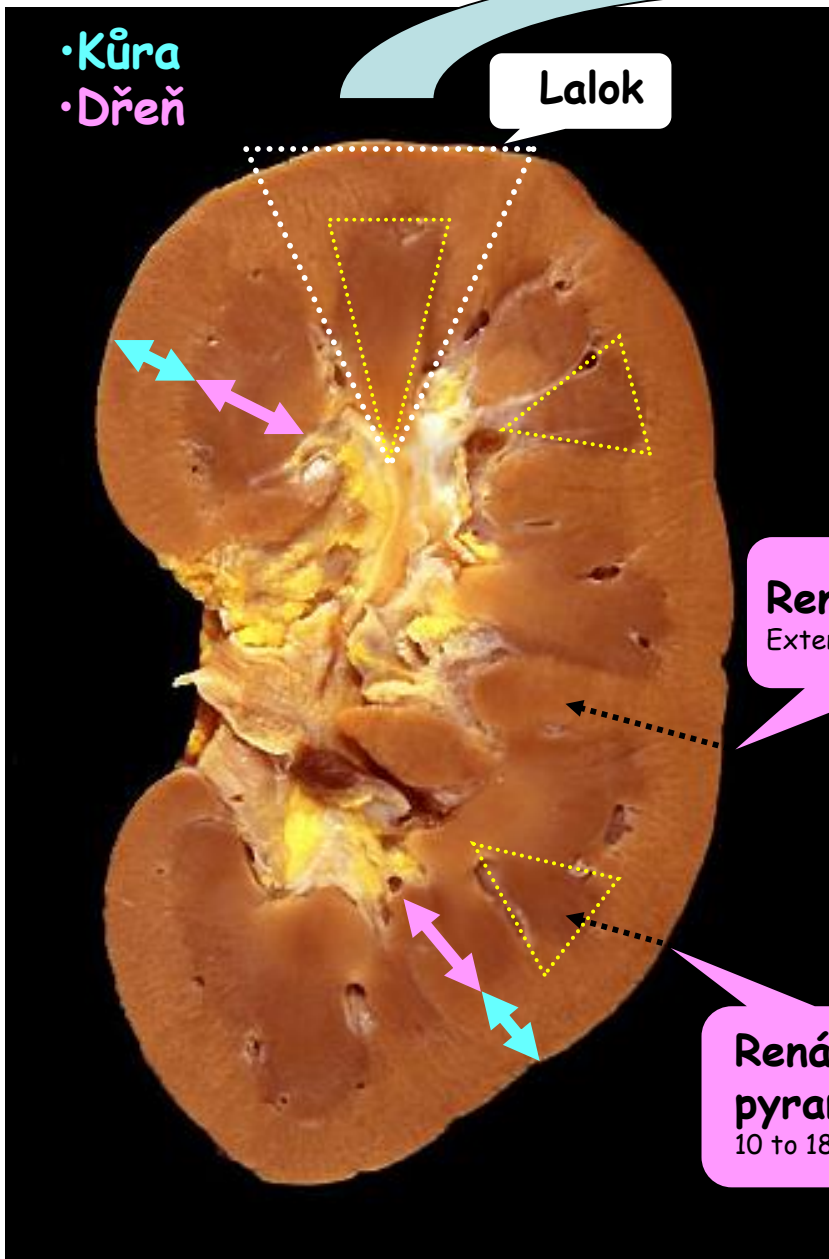

**Renální sloupec**  
Extenze kůry do dřene

**Renální pyramida**  
10 to 18 v ledvině



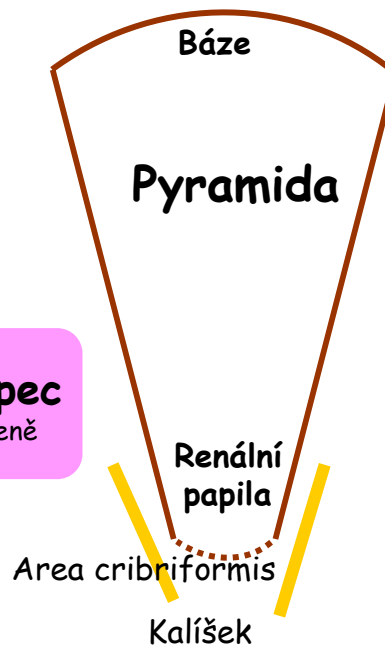

Belliniho kanálky

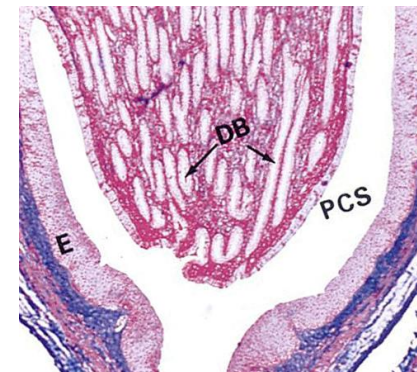

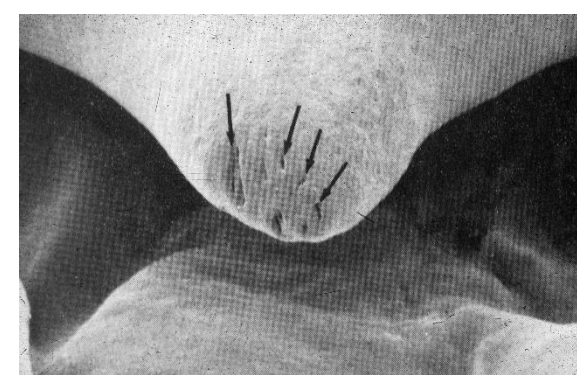

# Dřeň ledviny





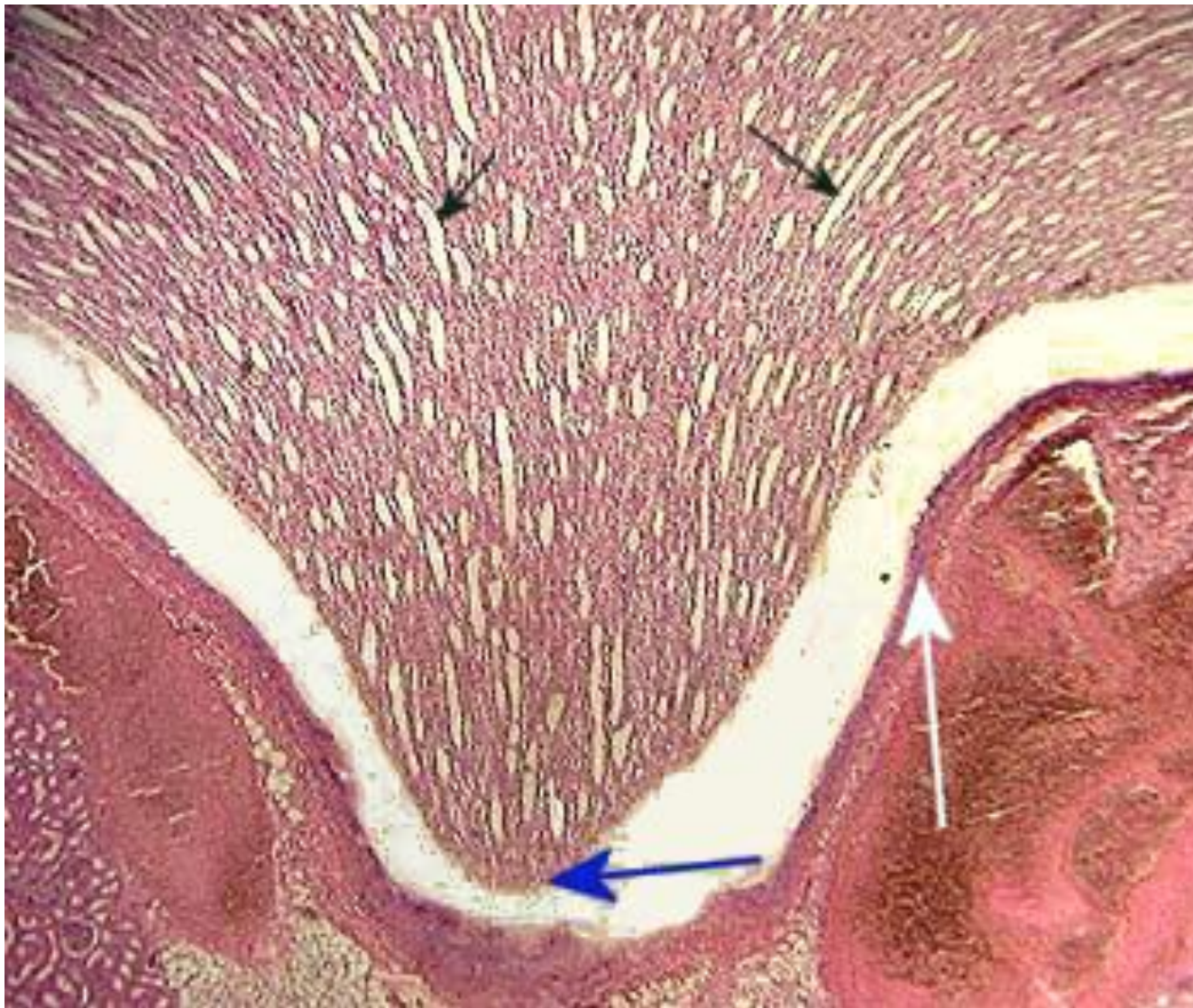

# Kůra ledviny



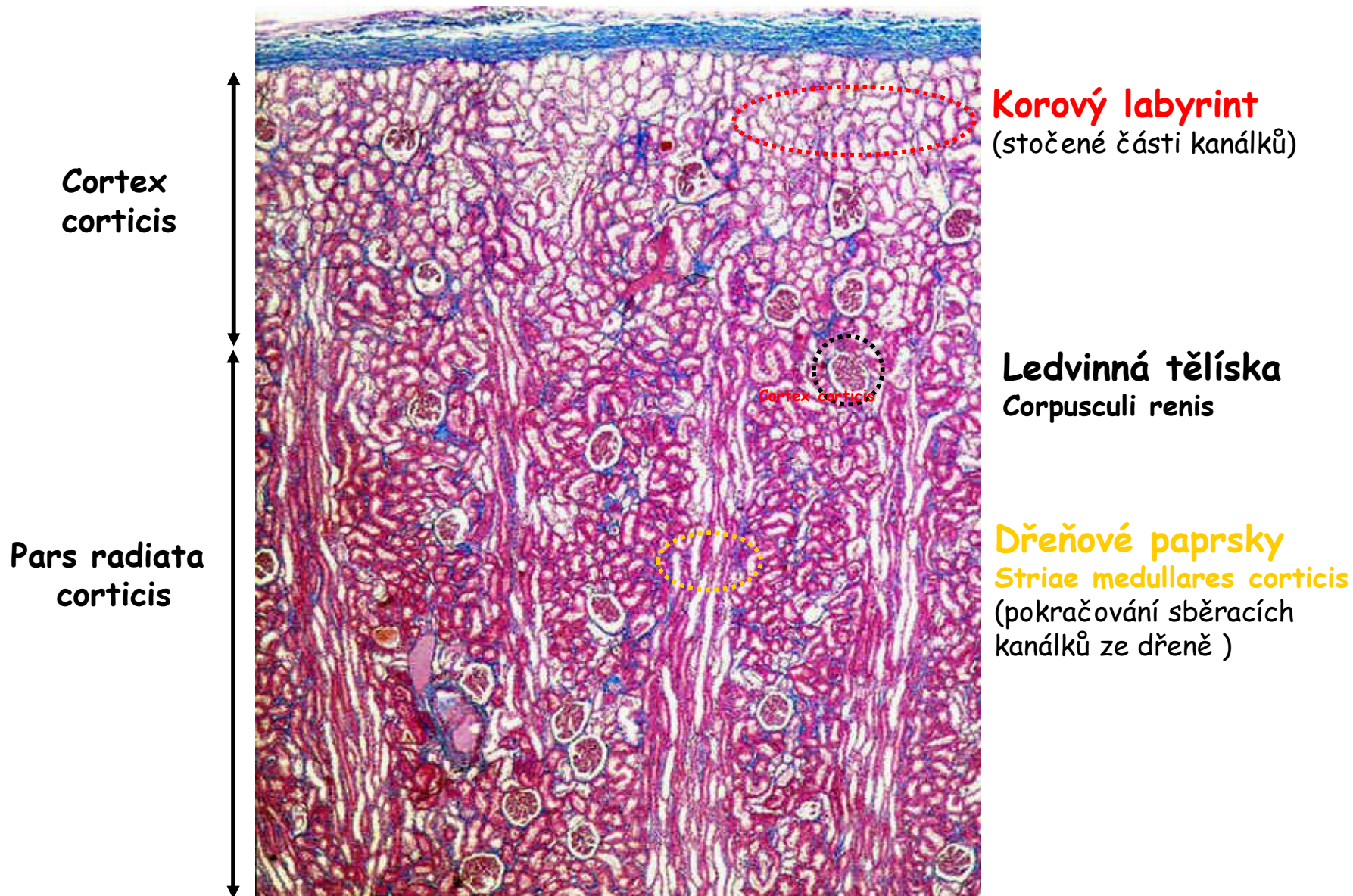

Cortex  
corticis

Pars radiata  
corticis

**Korový labyrint**  
(stočené části kanálků)

**Ledvinná tělíska**  
Corpusculi renis

**Dřeňové paprsky**  
**Striae medullares corticis**  
(pokračování sběracích  
kanálků ze dřeně )

# Močotvorná složka = Funkční jednotka



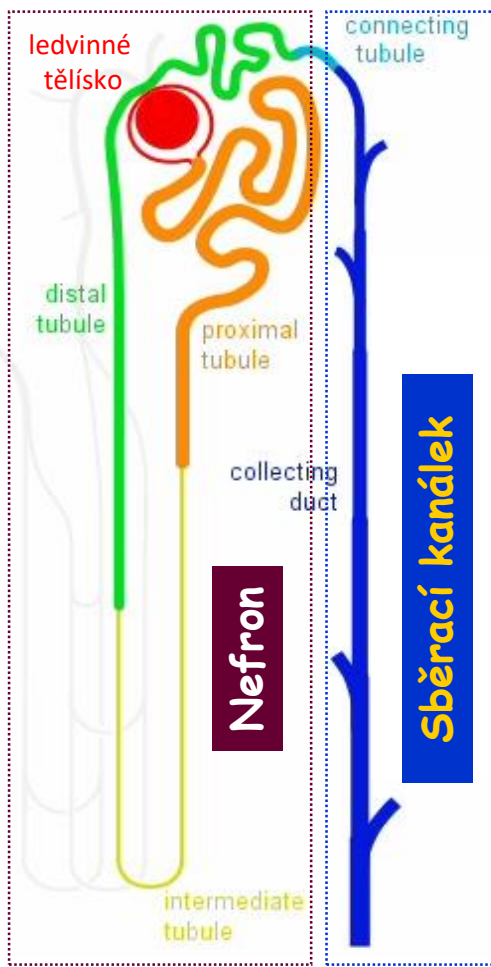

Kůra

Dřeň

Ductus papillares Bellini

**Area cribriformis**  
**Kalíšek**

1 to 1,4 milionů  
nefronů  
v jedné ledvině

**Nefrony X Sběrací kanálky**  
Odlišný vývojový základ

# Nefron

**Korové nefrony**

85% of nefronů

**Juxtamedulární nefrony**

15% of nefronů



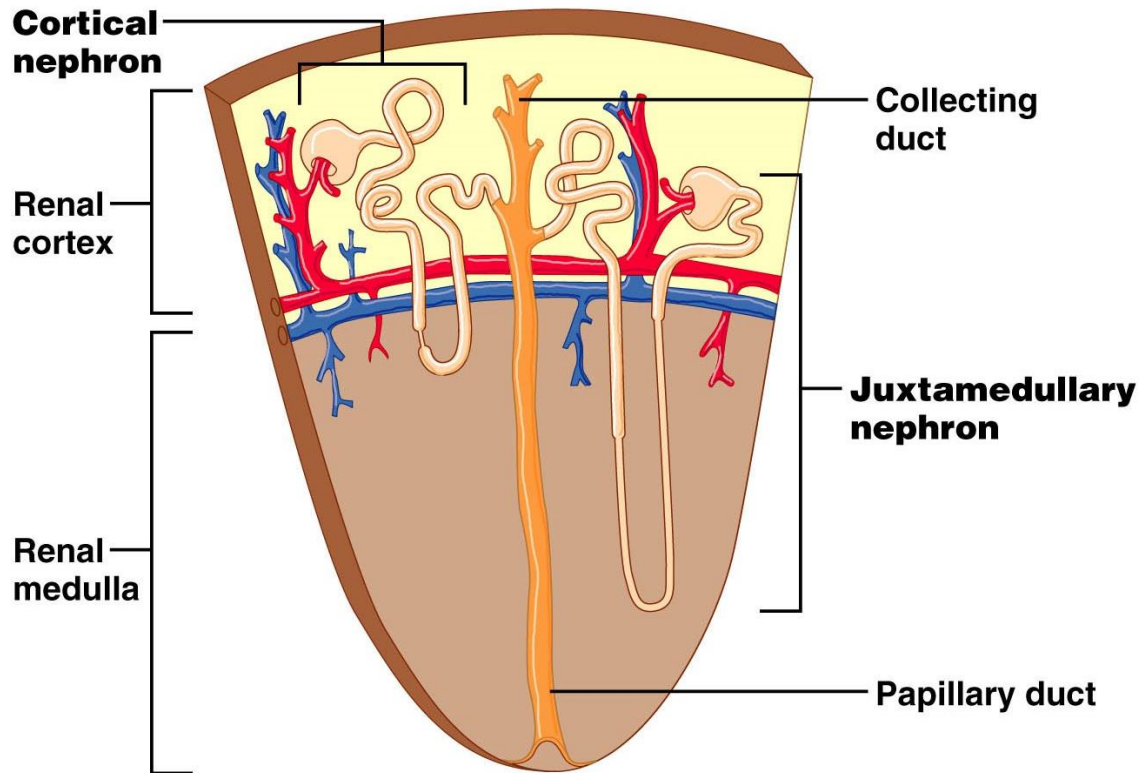

Asi 40 mm dlouhé

# Nefron - Ledvinné tělísko (corpusculum renis)

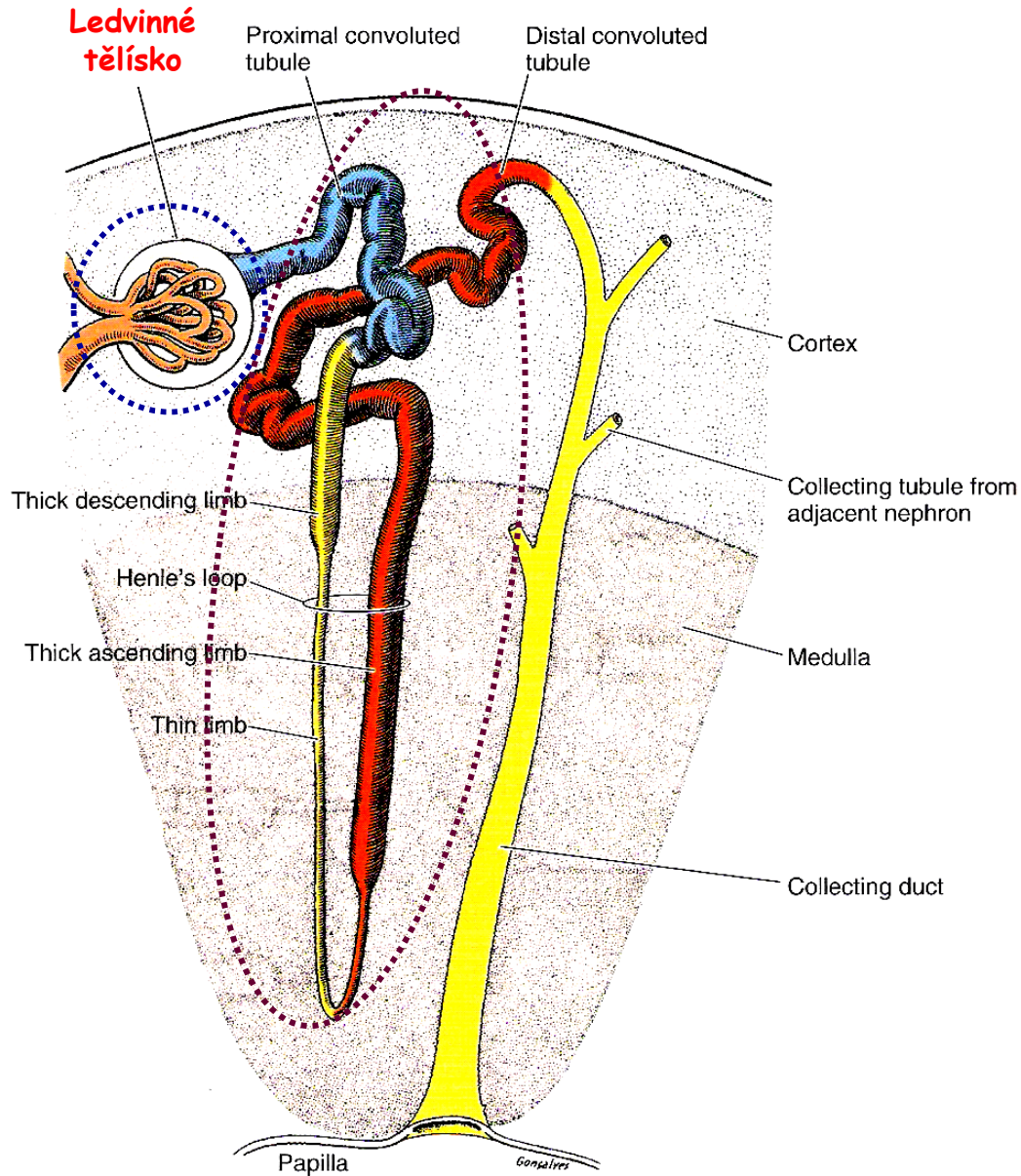

# Nefron - Ledvinné tělíčko 1

**Glomerulus** - klubíčko anastomózujících kapilár  
**Bowmanovo pouzdro (capsula glomeruli)**

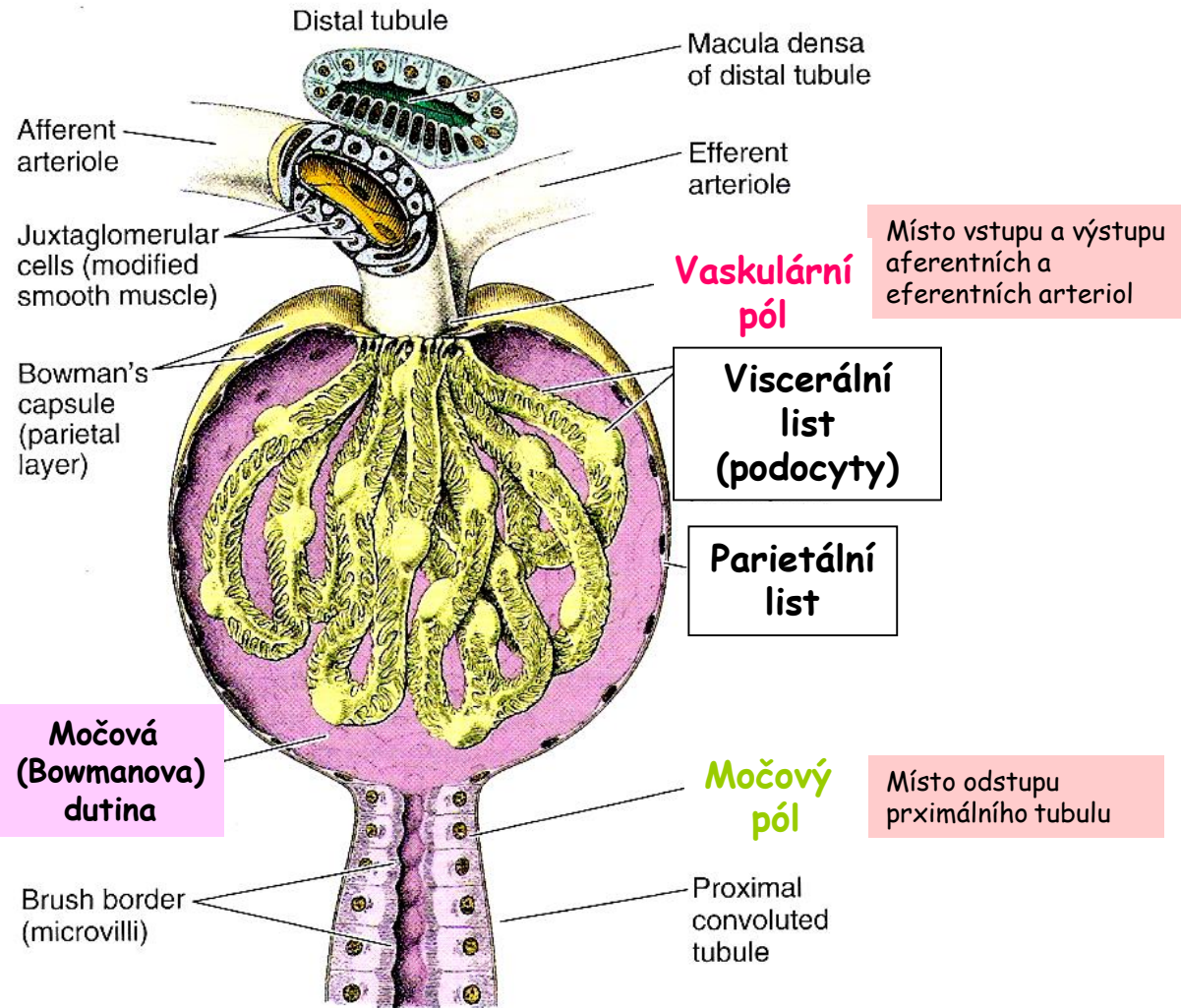

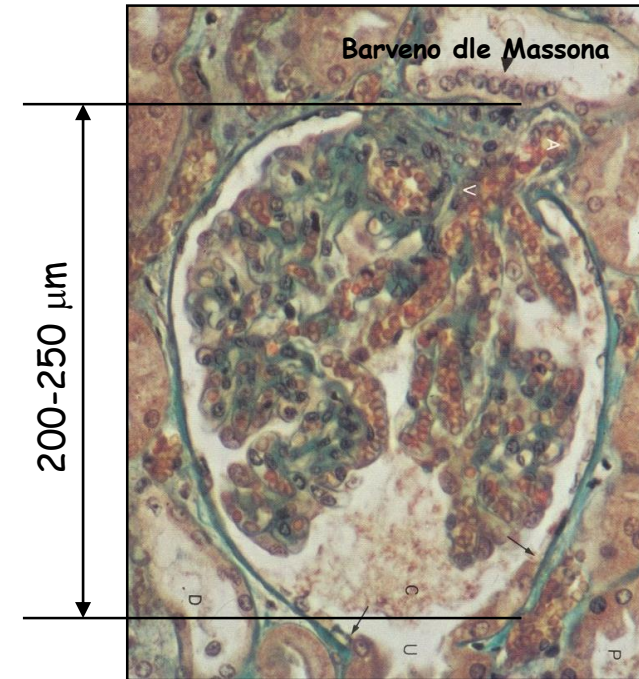

# Nefron - Ledvinné tělíčko 2



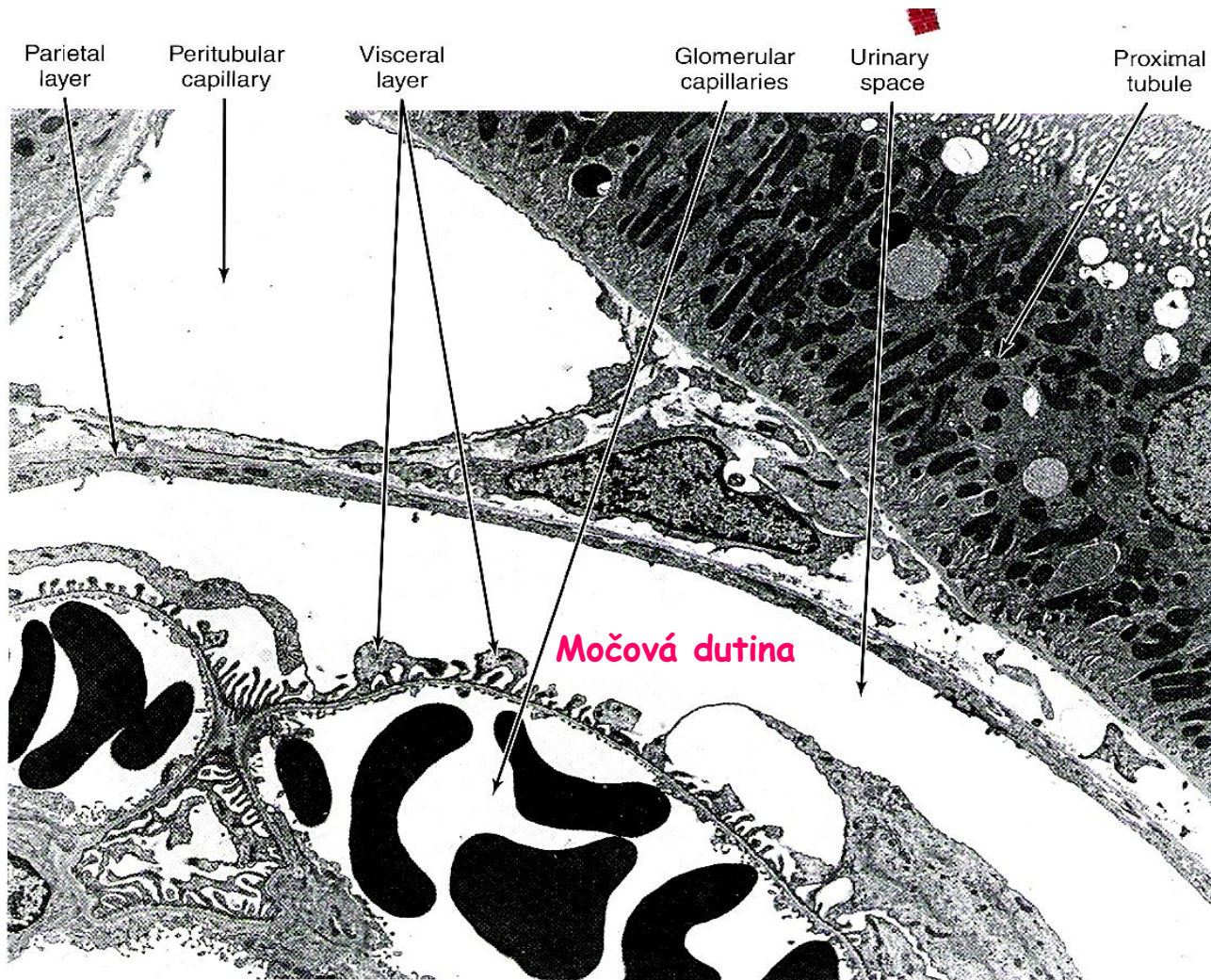

# Nefron - Glomerulus 1

Endotelie + Bazální membrána + Podocyty + Mesangiální buňky

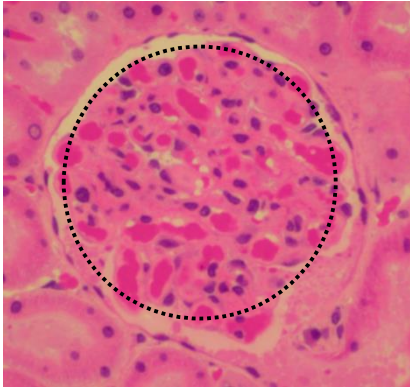

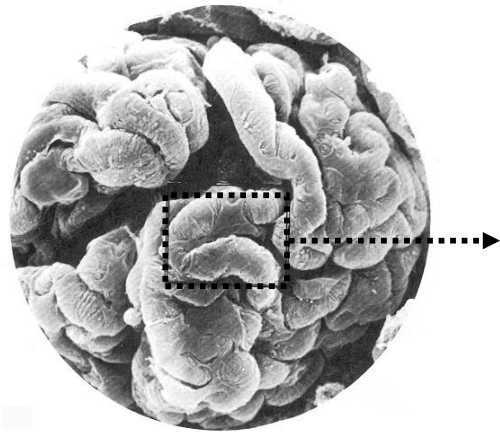

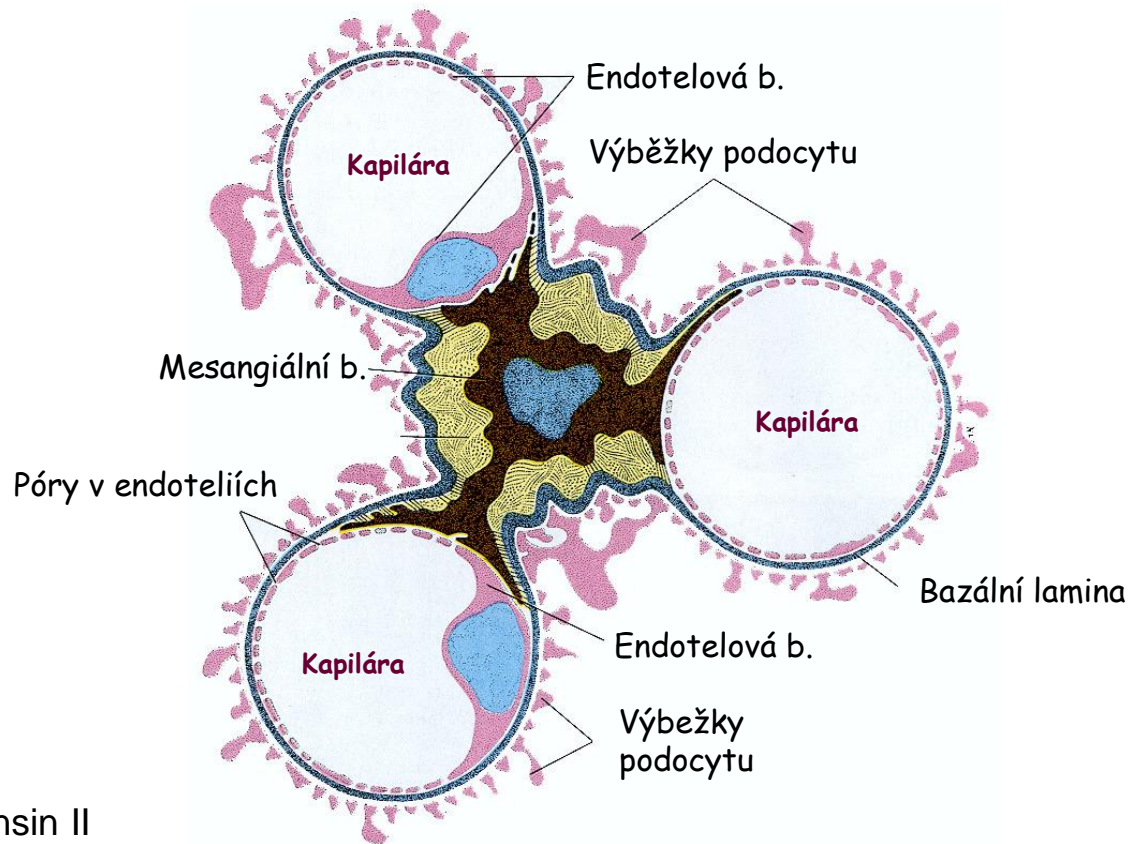

## Mesangiální buňky

- Kontraktilní – receptory pro angiotensin II
- Mechanická podpora
- Fagocytóza
- Produkce chemických mediátorů (cytokiny, prostaglandiny, ...)

*Lamina Rara* - contain fibronectin (bind them to cells) - **physical barrier**  
*Lamina Densa* - meshwork of Type IV collagen and laminin in a matrix contg (-) charged heparan sulfate that restricts passage of cationic molecules - **charge barrier**

# Nefron - Glomerulus 2



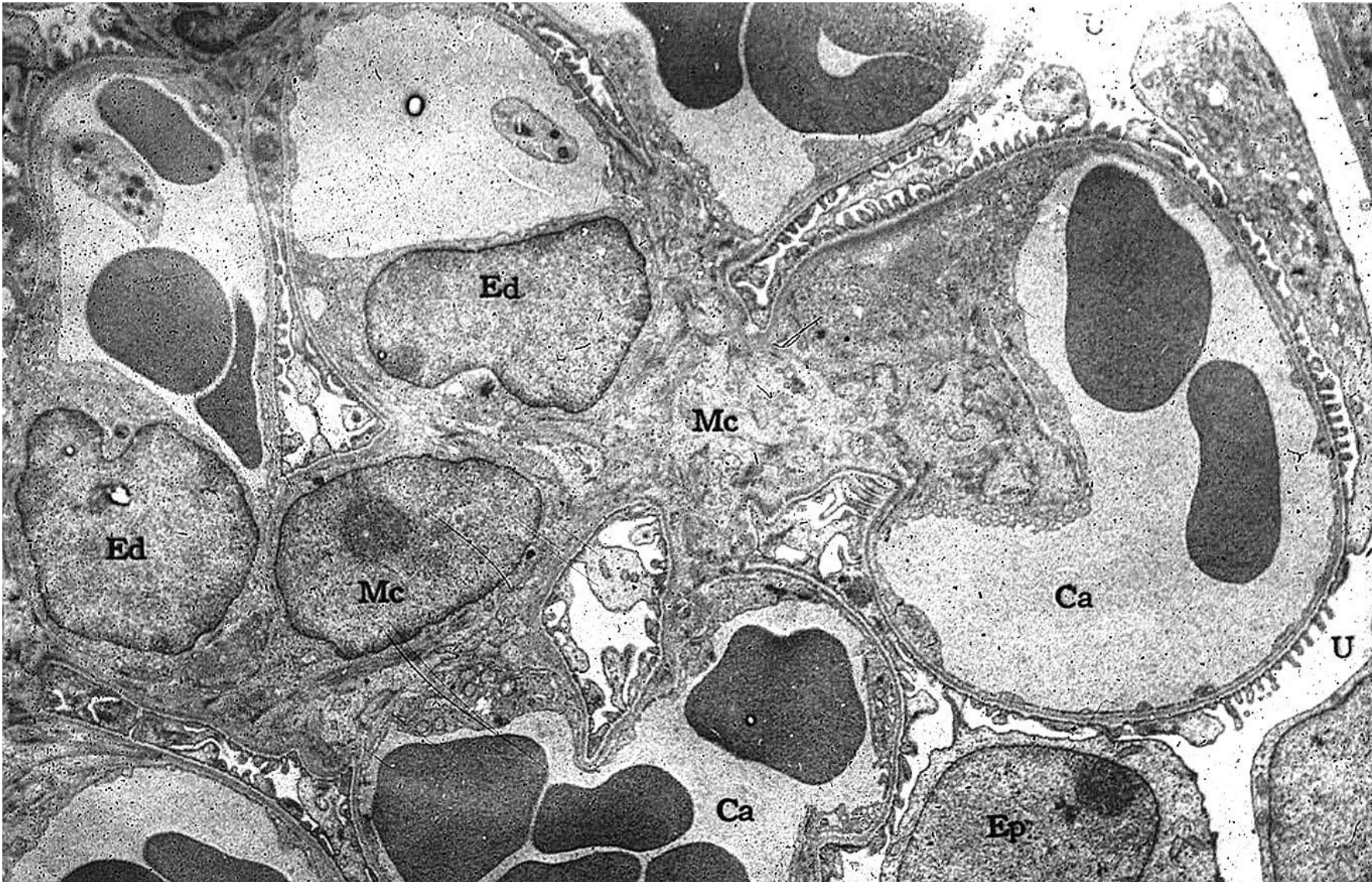

# Nefron - Glomerulus 3

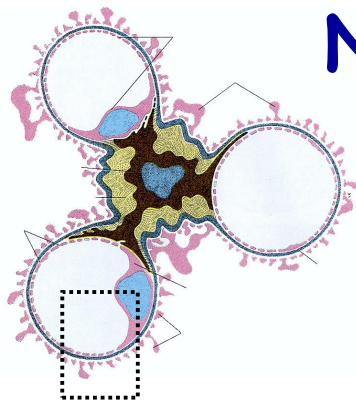

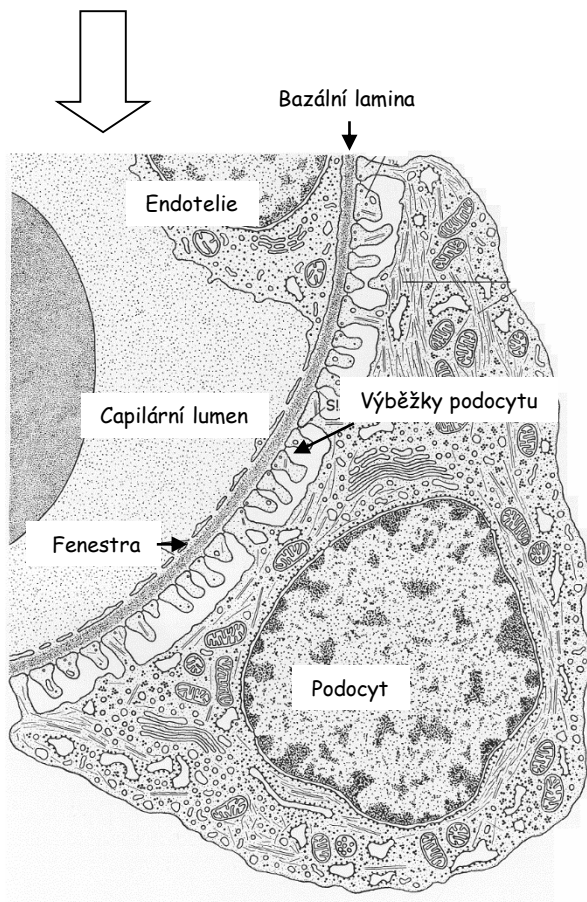

Fenestra: 70 - 90 nm

Lamina rara externa  
Lamina densa  
Lamina rara interna



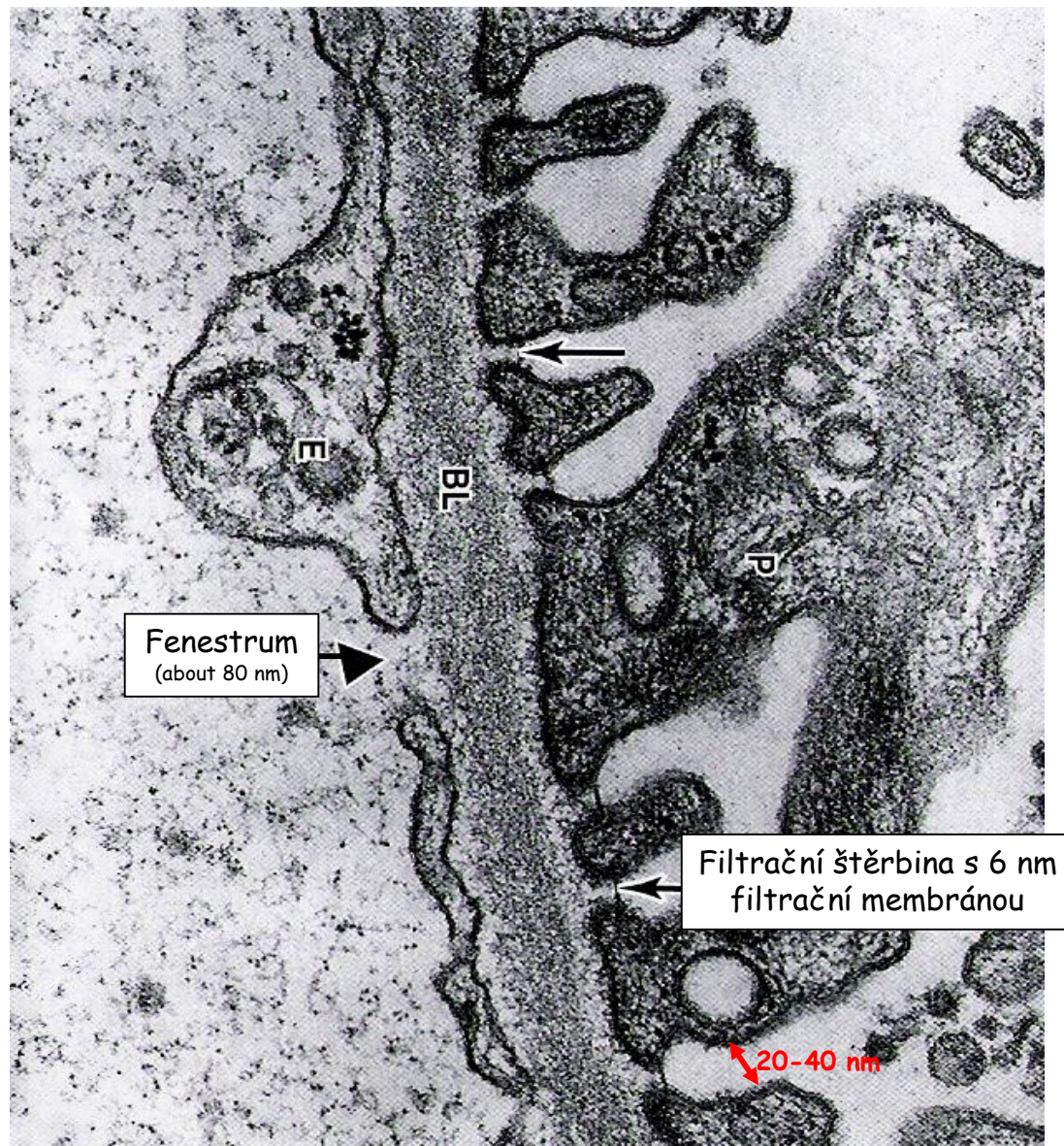

# Nefron - Glomerulus - Podocyt 1

# Nefron - Glomerulus - Podocyt 2



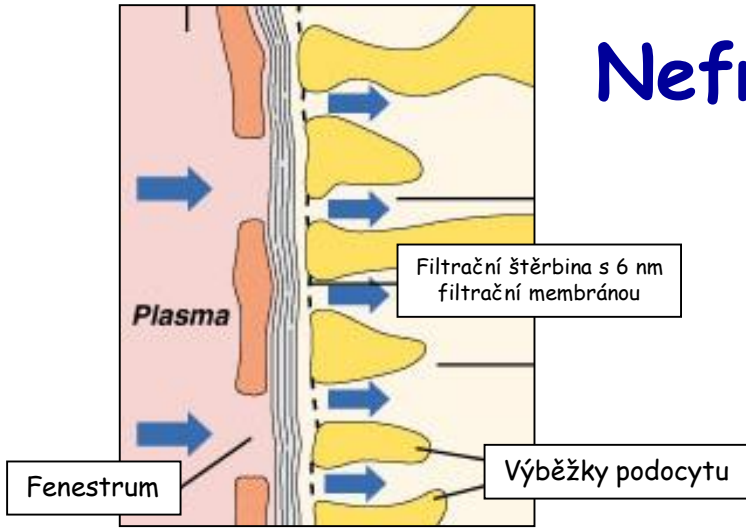

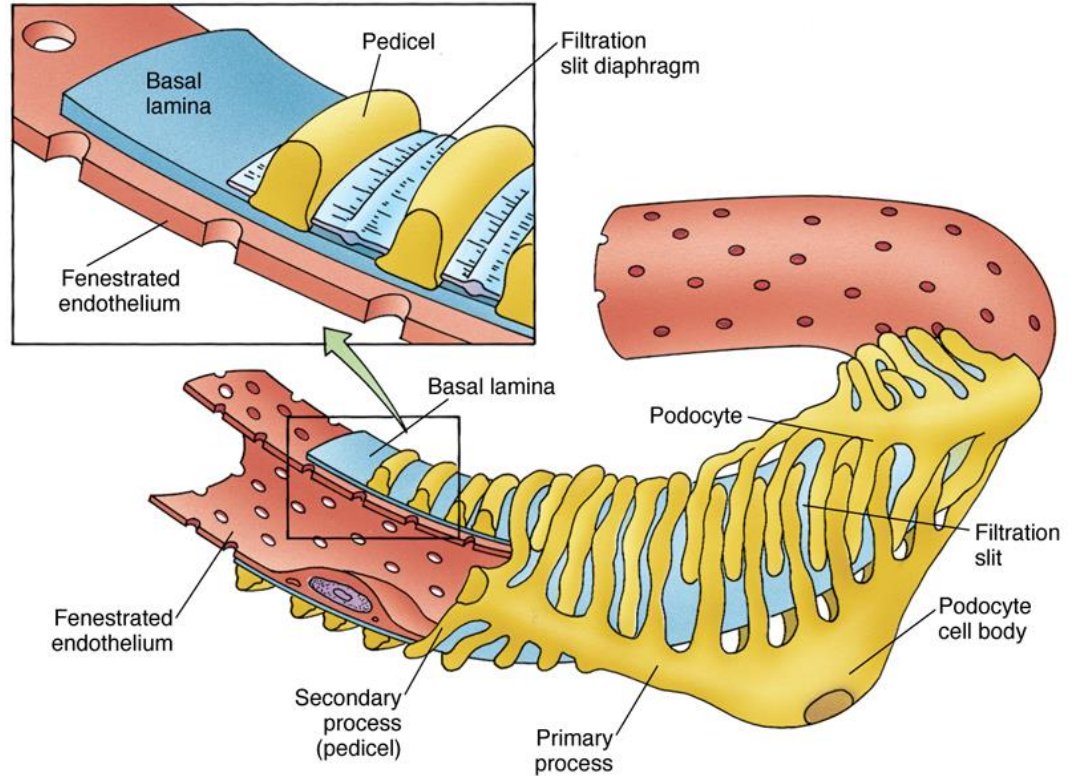

Primární výběžky  
X  
Sekundární výběžky

# Nefron - Glomerulus - Podocyt 3

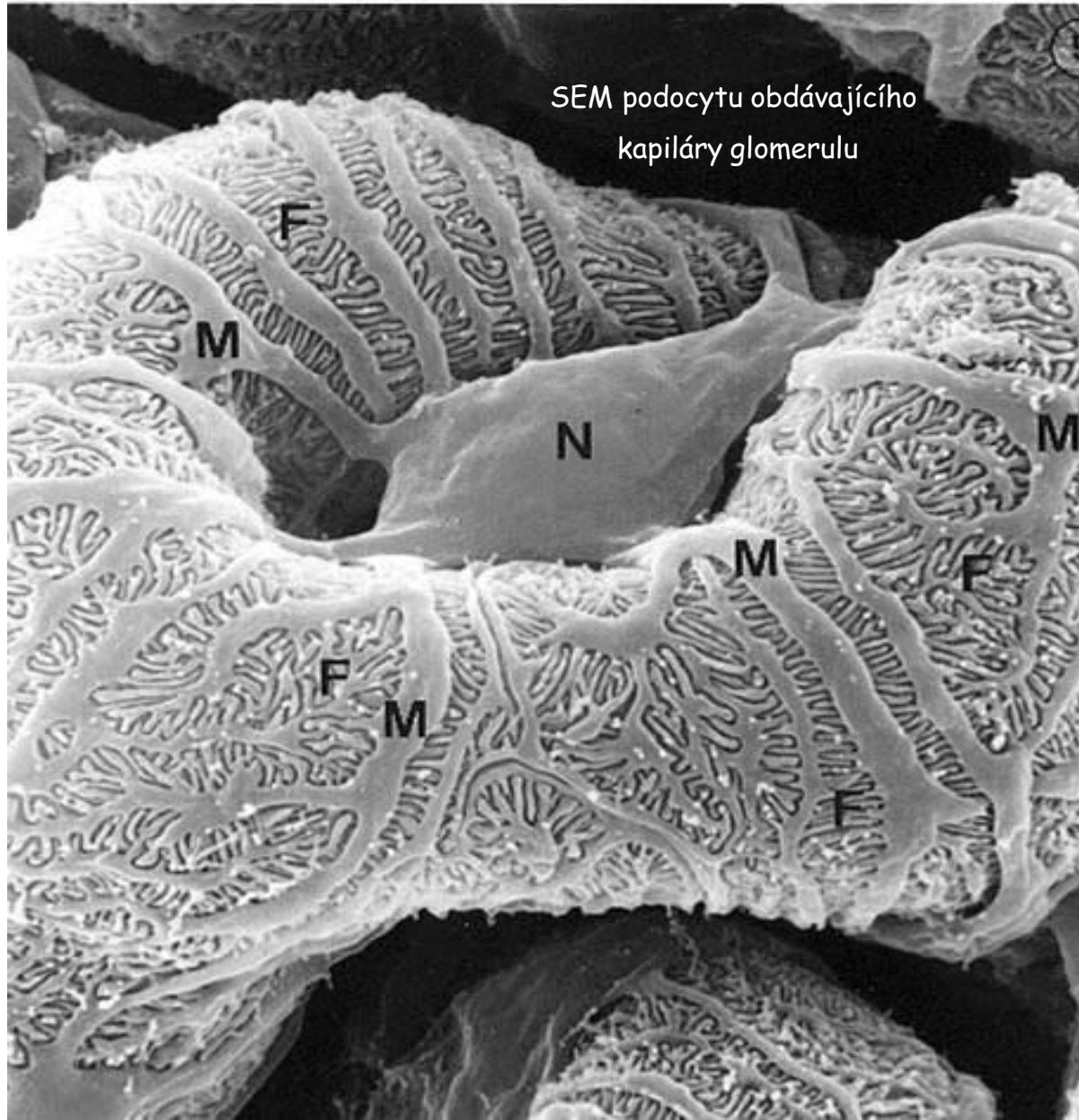

# Nefron - Glomerulus - Podocyt 4

„Octopus-like cell“



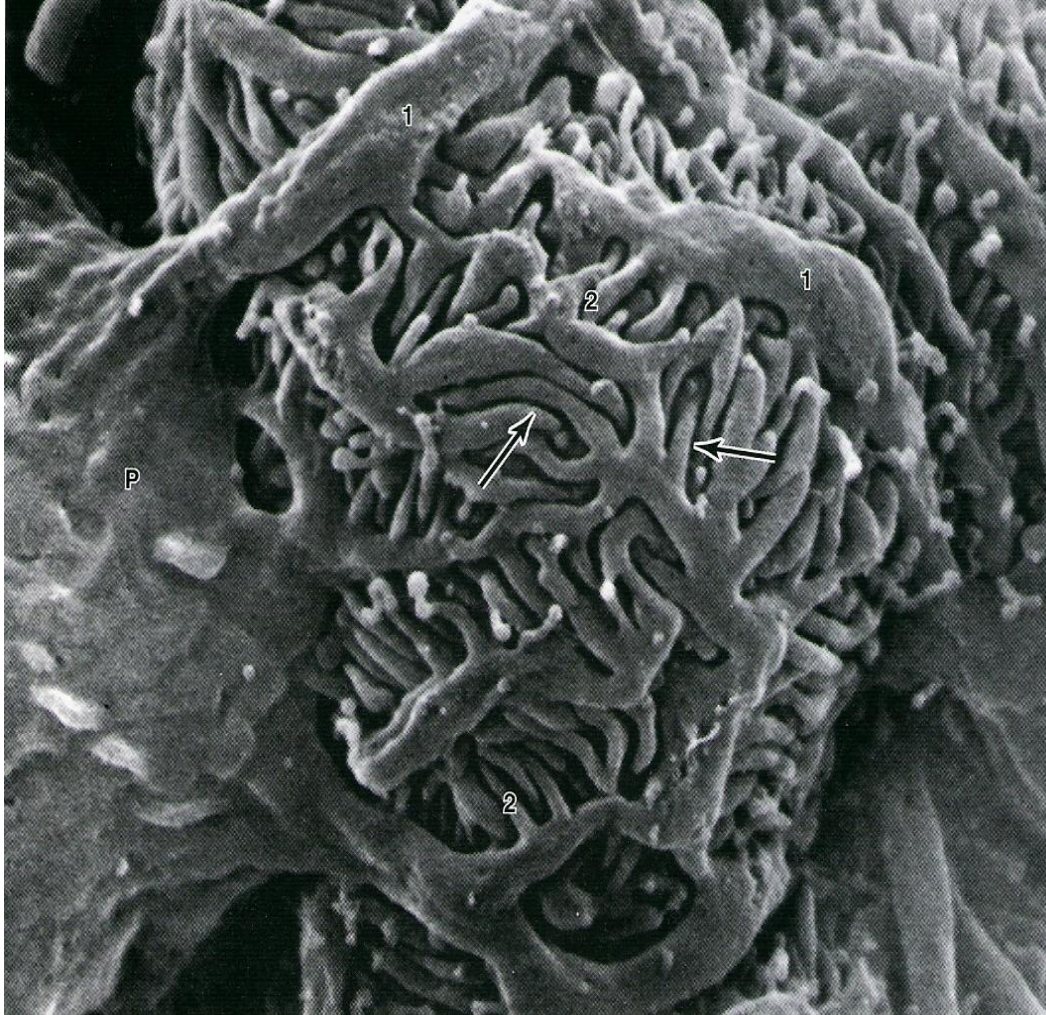

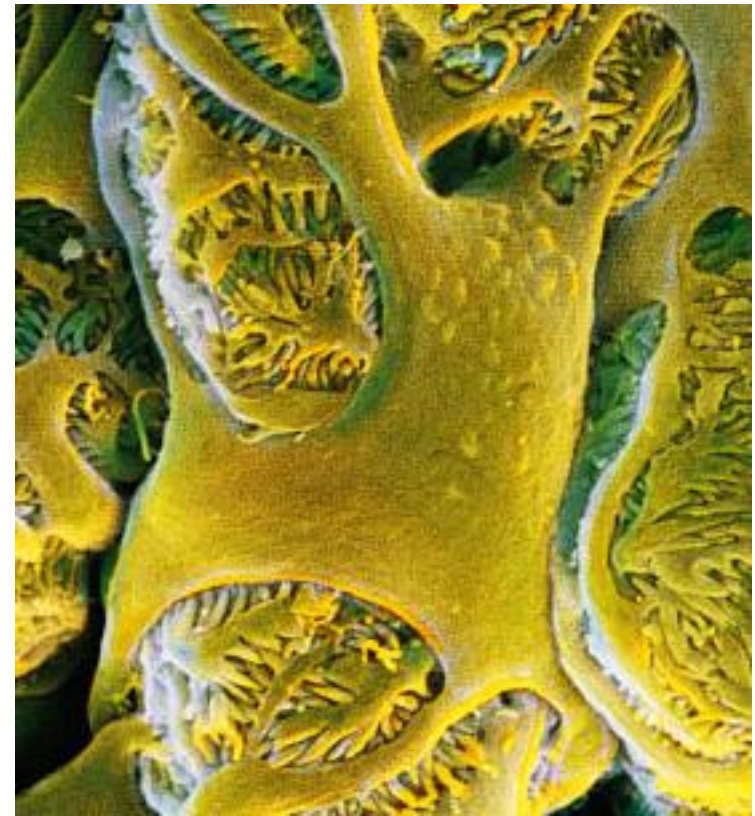

# Nefron - Tubulární část 1



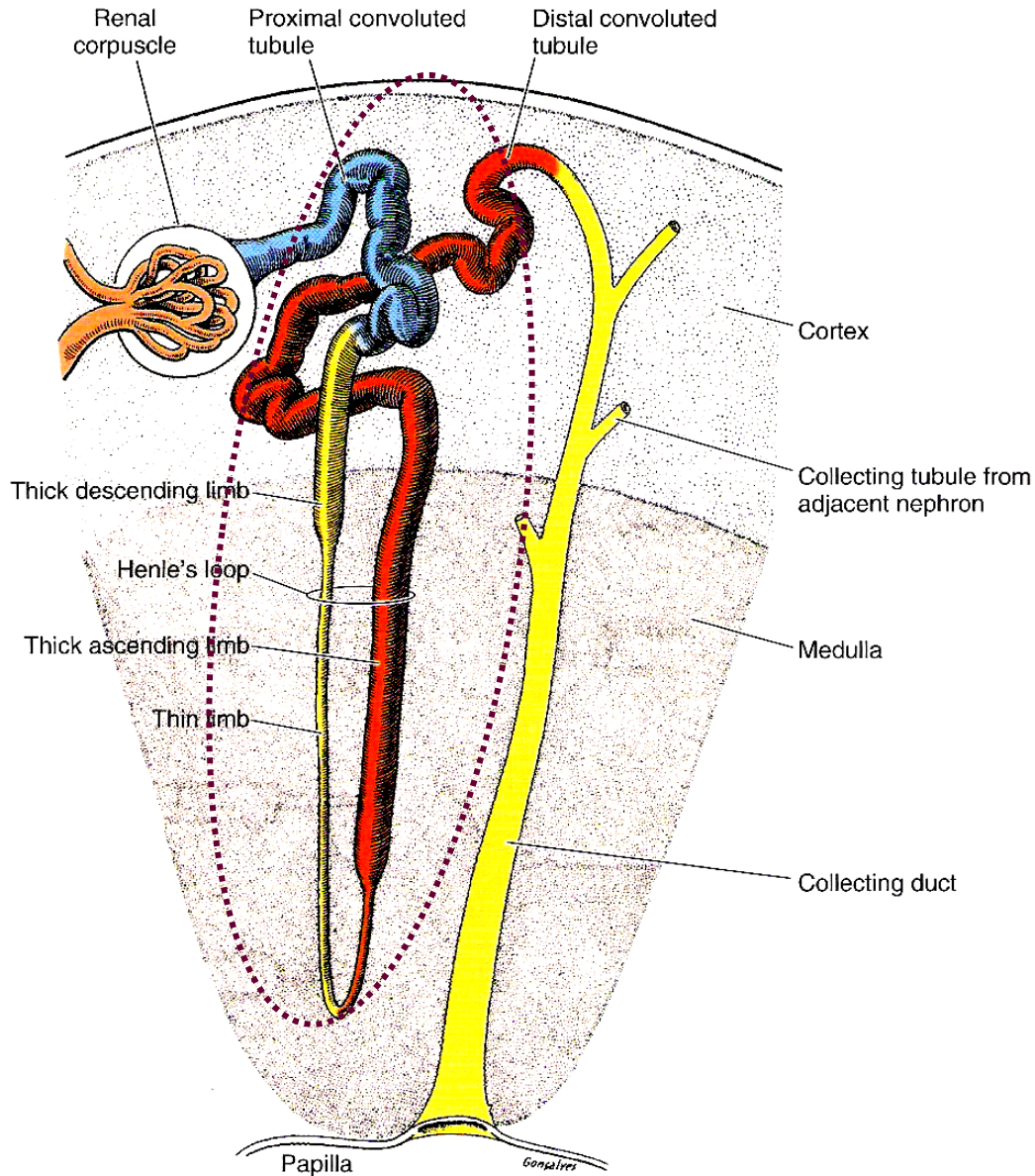

## Proximální tubulus

- Pars convoluta
- Pars recta

## Henleova klička

(ansa nephroni)

- Tenký segment
- Tlustý segment

## Distální tubulus

- Pars recta
- Pars convoluta

# Nefron - Tubulární část 2

Proximální tubulus - pars convoluta + recta  
= délka asi 14 mm



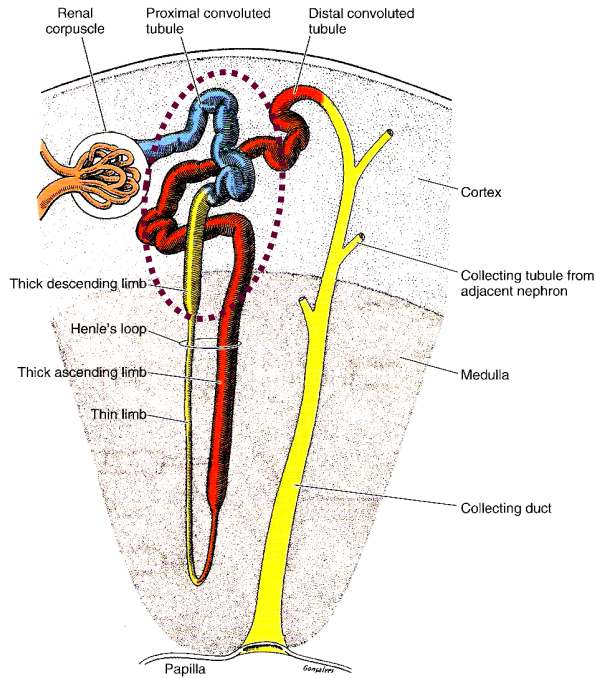

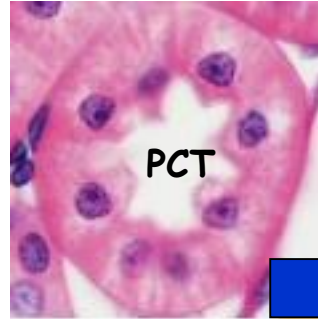

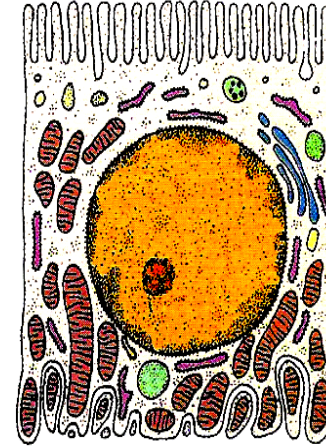

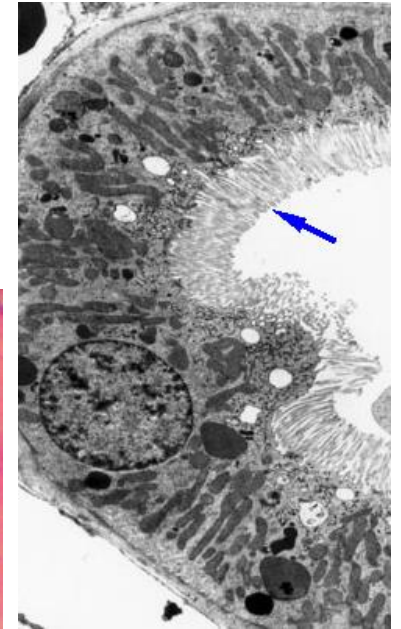

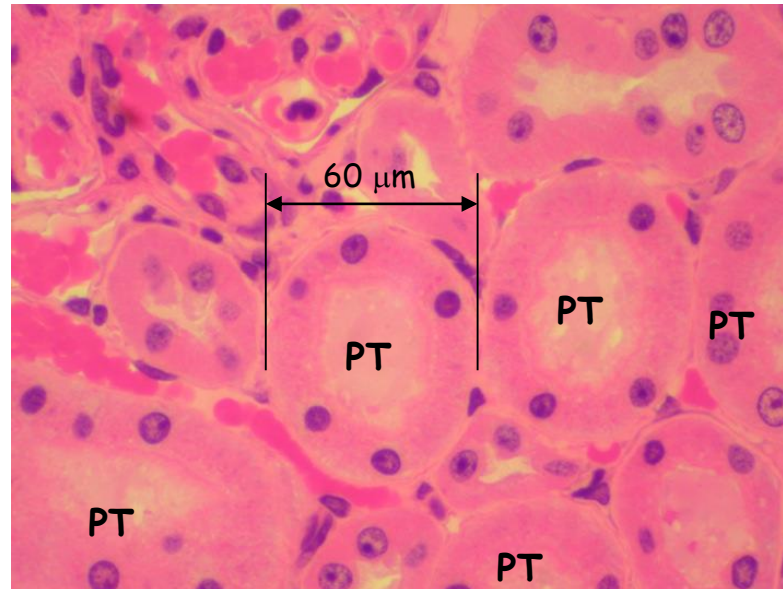

## Reabsorpce

$\frac{3}{4}$  Na, K, H<sub>2</sub>O,  
aminokyseliny, proteiny

# Proximální tubulus

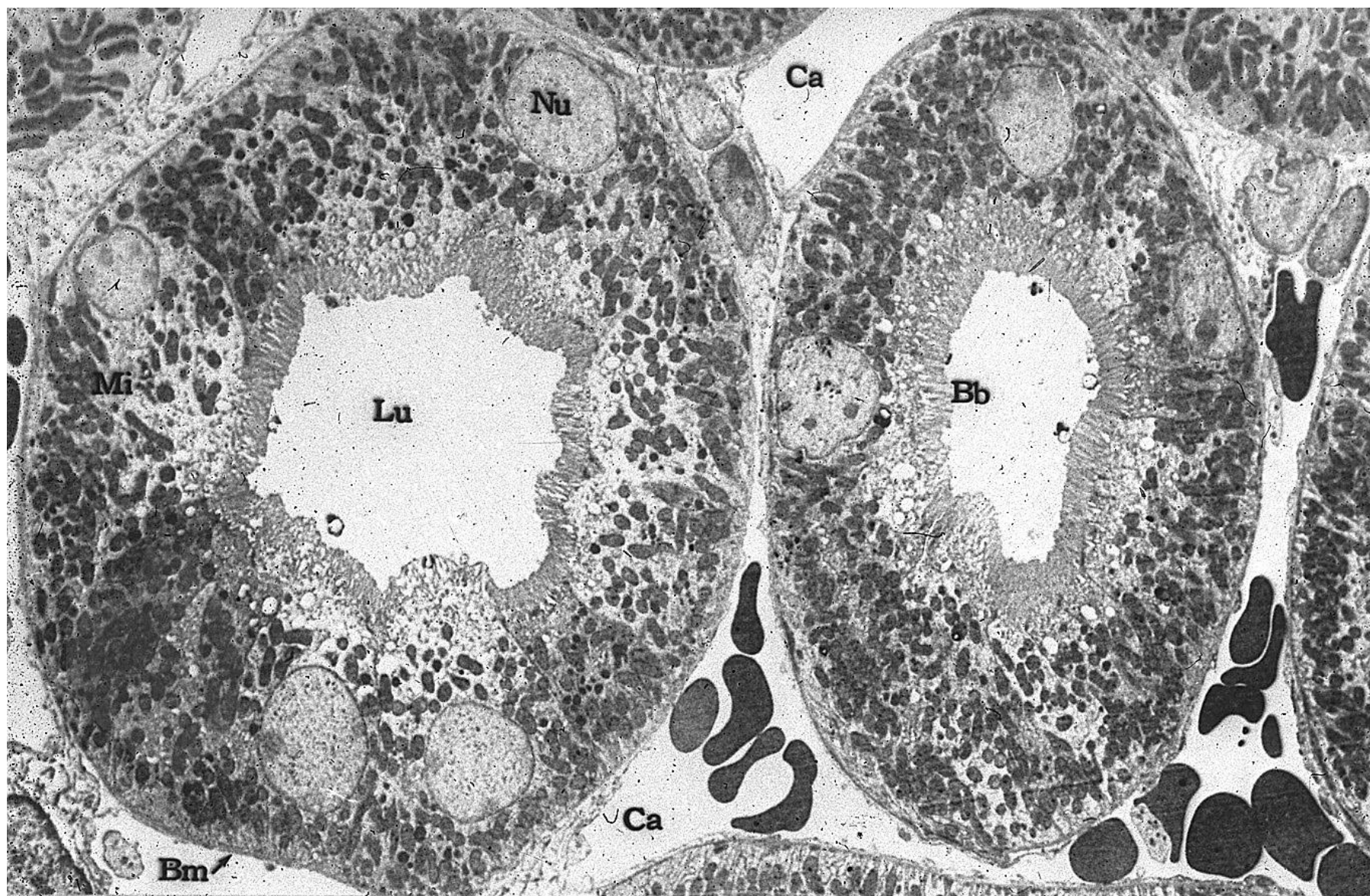

# Nefron - Tubulární část 3

## Henleova klička - Tenký segment

tloušťka asi 15  $\mu\text{m}$

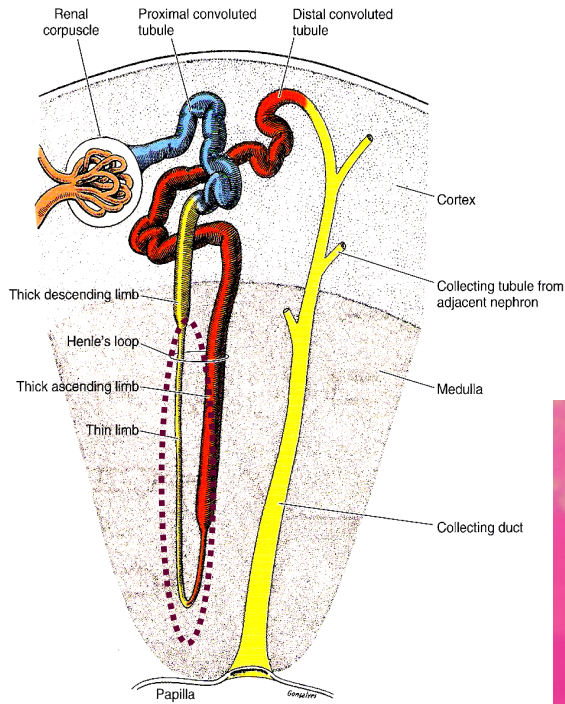

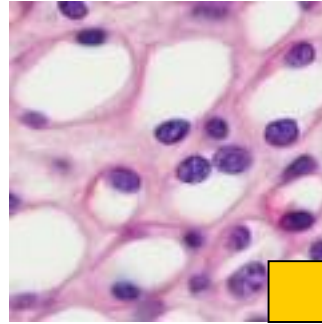

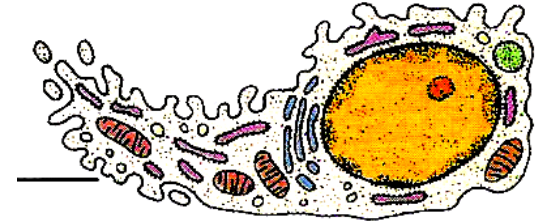

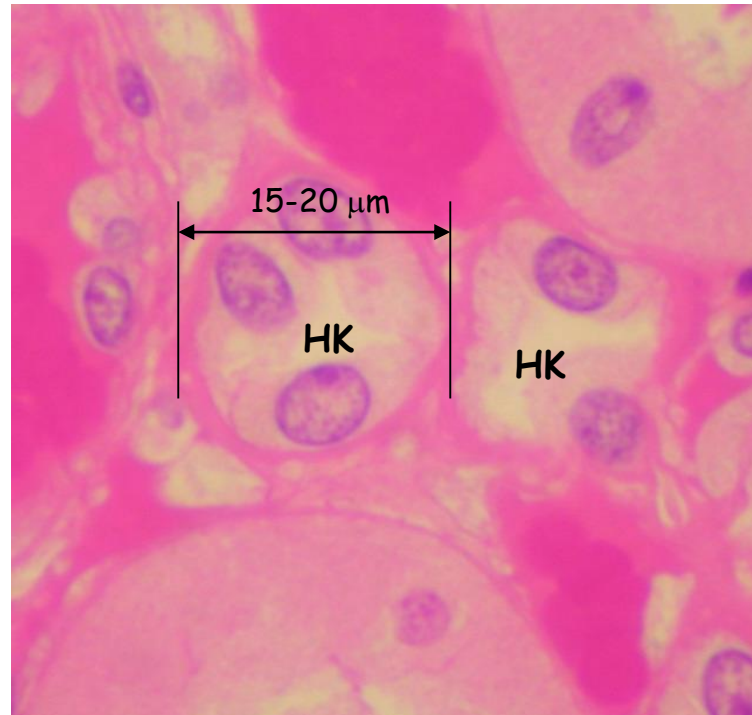

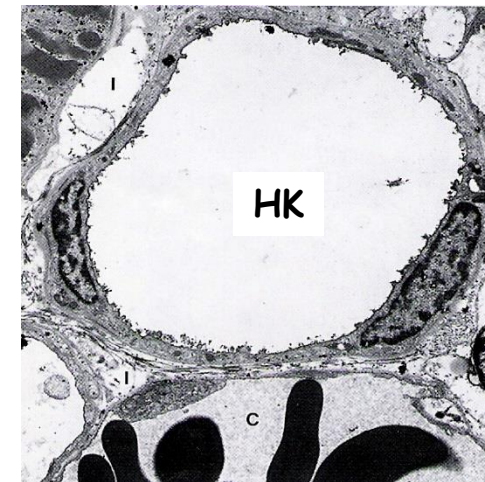

**Reabsorpce**  
 $\text{H}_2\text{O}$

# Nefron - Tubulární část 4

Henleova klička - Tlustý segment + Proximální tubulus - pars convoluta + recta

tloušťka asi 30  $\mu\text{m}$



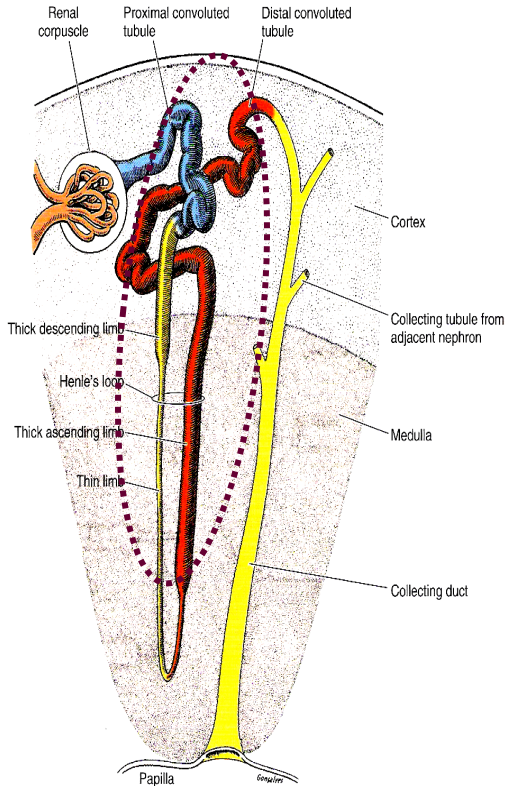

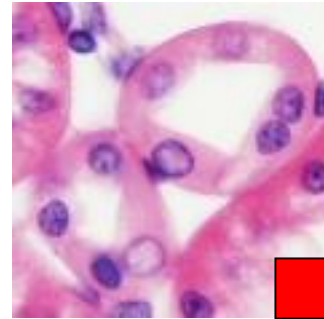

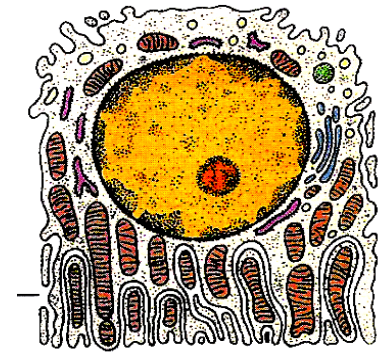

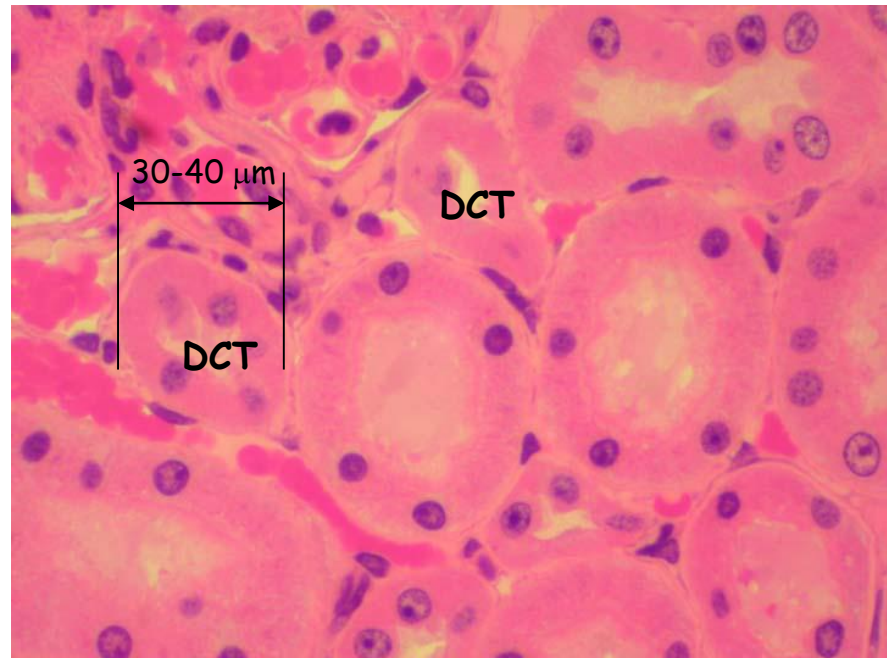

**Reabsorpce**

Na, K, Cl

# Proximální a distální tubuly

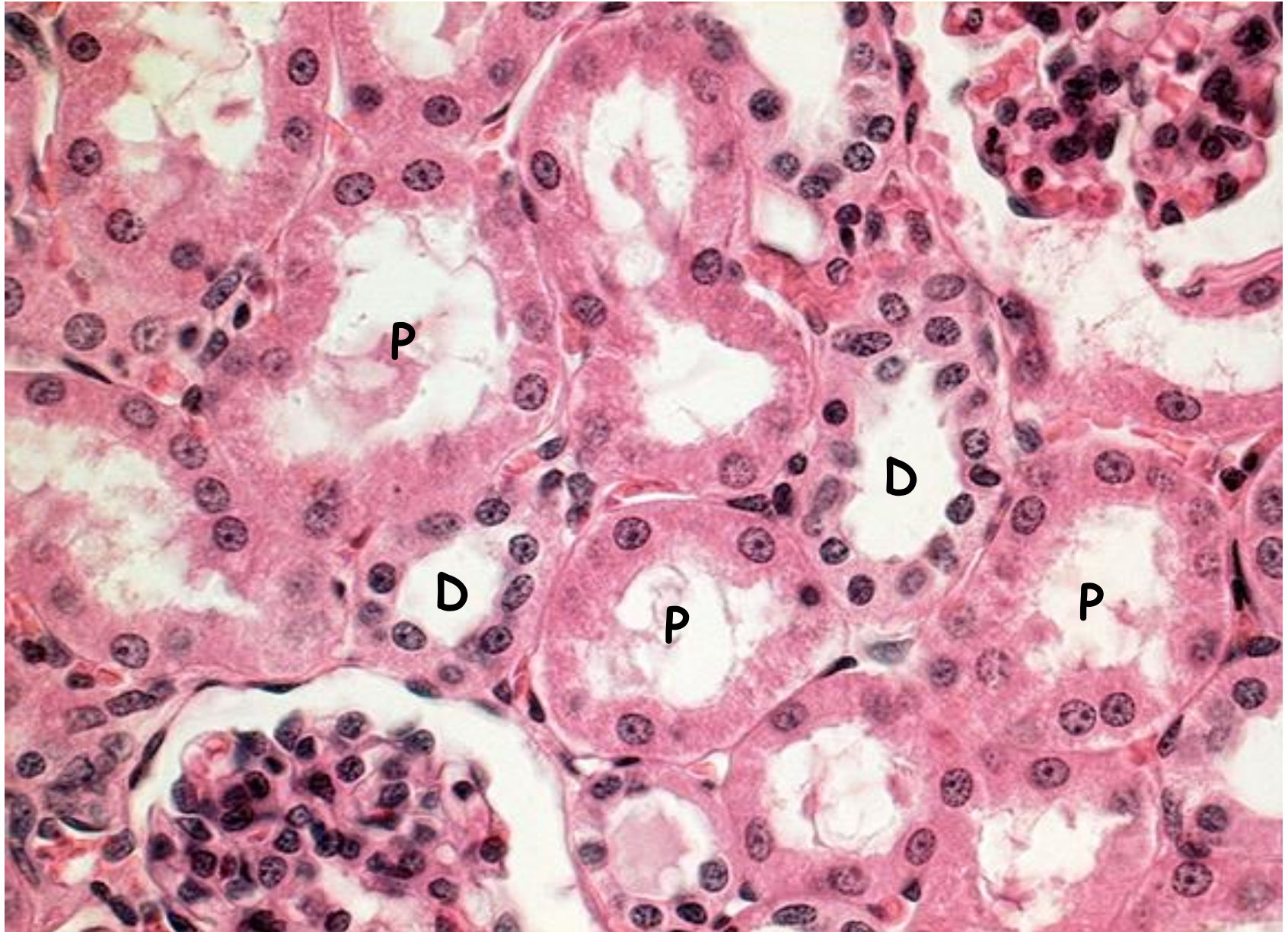

# Kůra

Proximální X Distální tubuly (7:1)



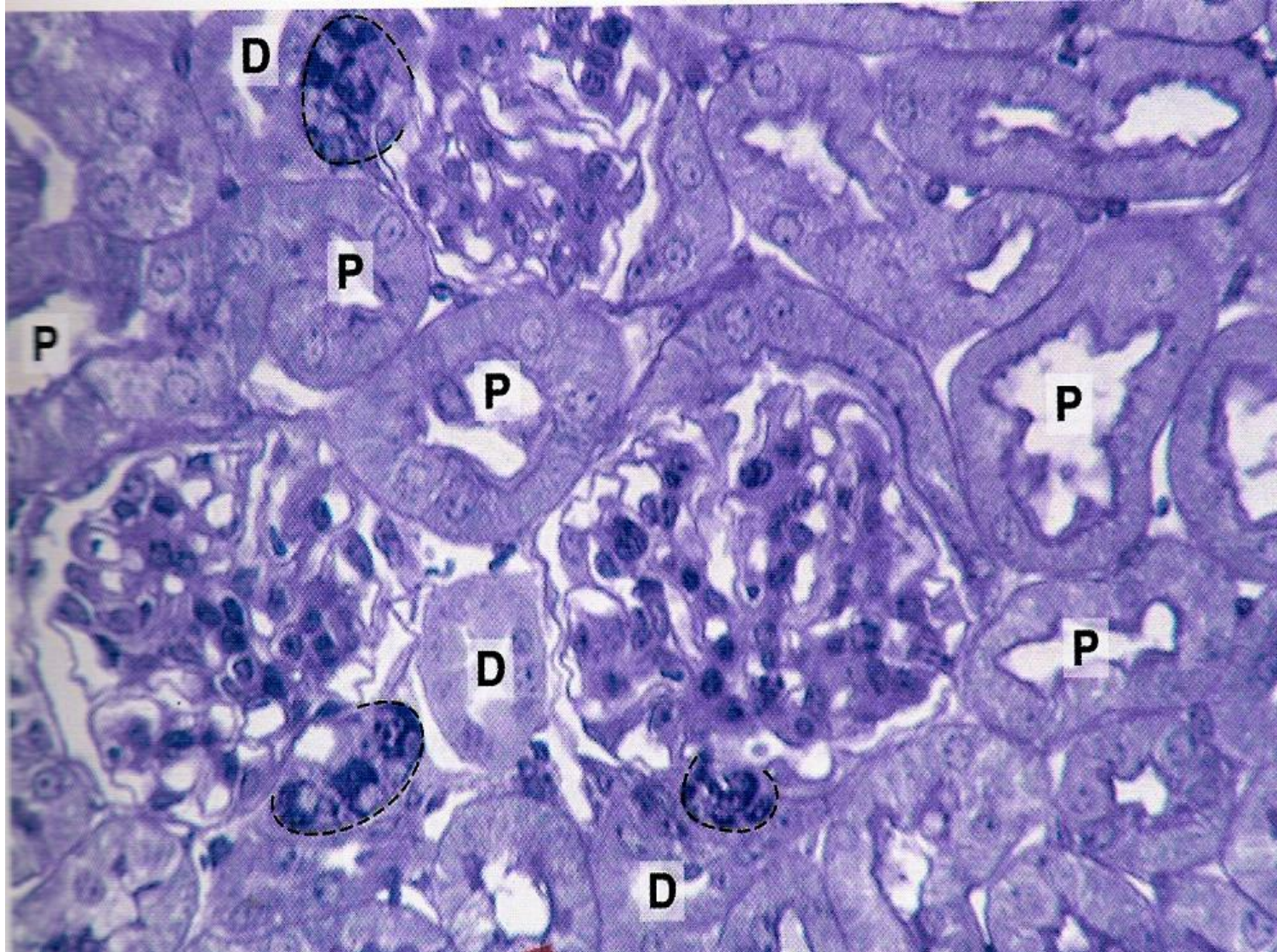

# Nefron - Tubulární část - Juxtaglomerulární aparát 1



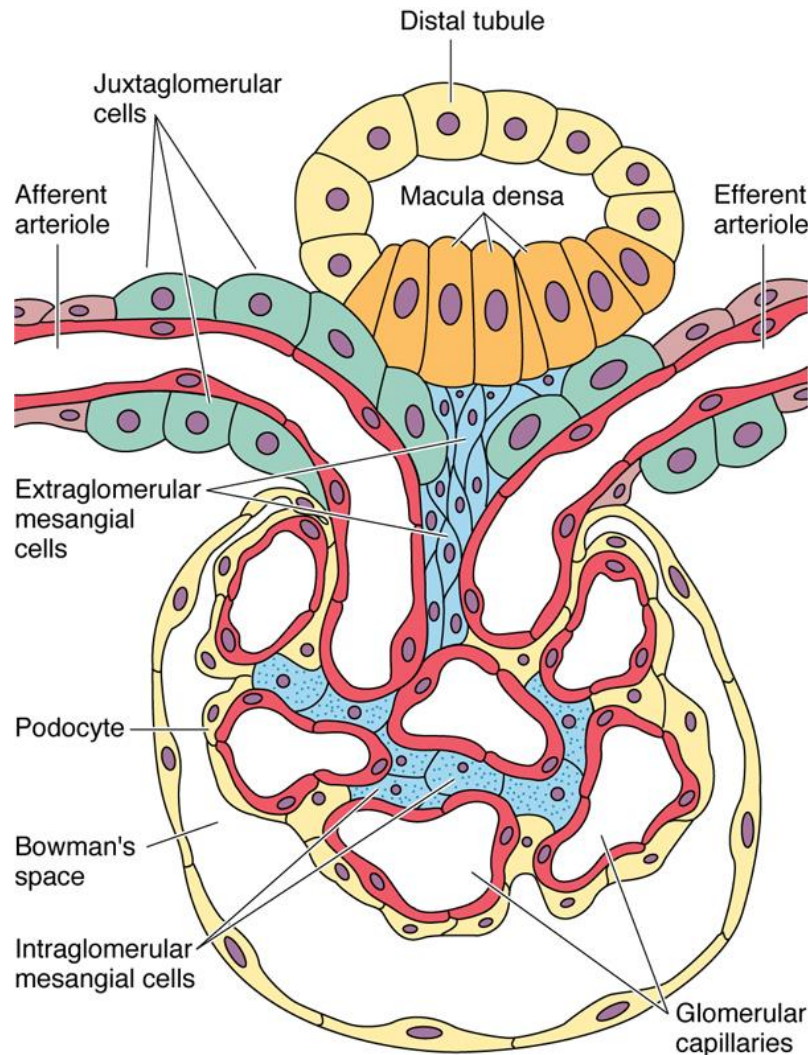

## Macula densa

Monitoruje osmotický tlak tekutin v nefronu a vysílá „signály“ k Juxta buňkám

## Juxtaglomerulární buňky

Monitorují krevní tlak v afferentní arteriole a sekretují **renin**. Renin konvertuje angiotensin na ang I, který je dále v plicích měněn na ang II. **Angiotensin II** vyvolává vazokonstrikci a tím zvýšení krevního tlaku.

## Extraglomerulární mesangiální b. (Lacis buňky)

# Nefron - Tubulární část - Juxtaglomerulární aparát 2

## Macula densa

Modifikovaný DT v blízkosti vaskulární pólu



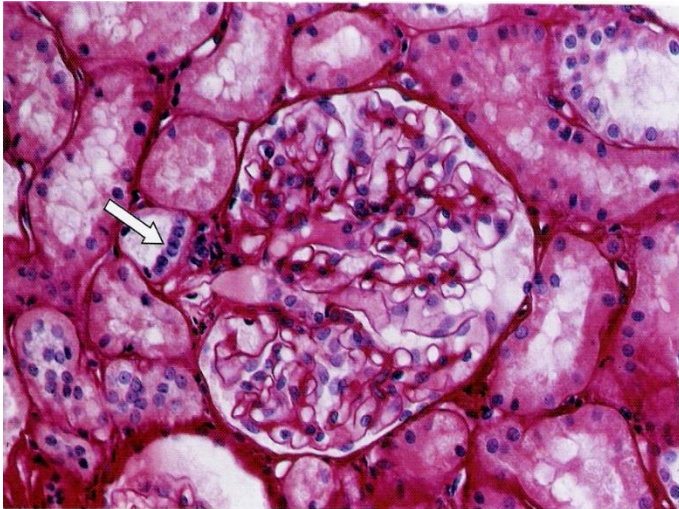

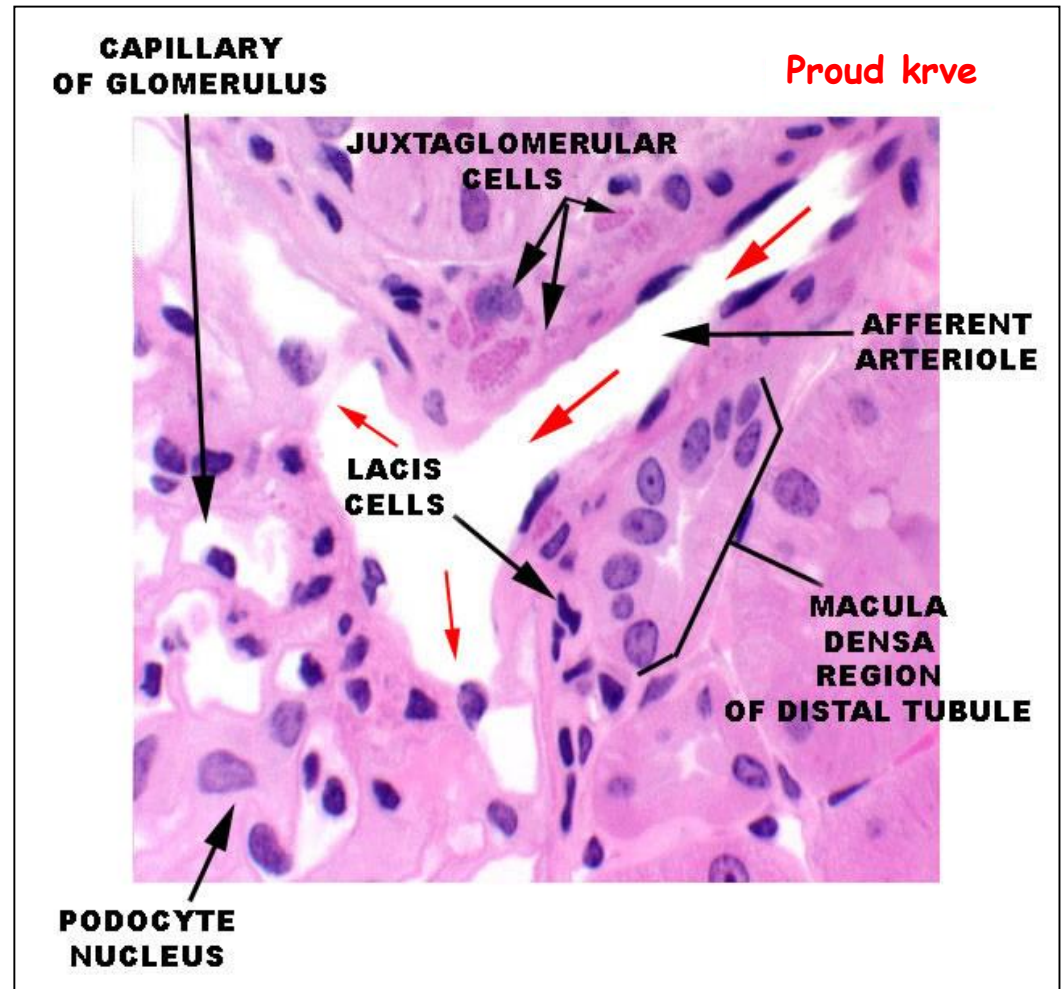

# Juxtaglomerulární buňky

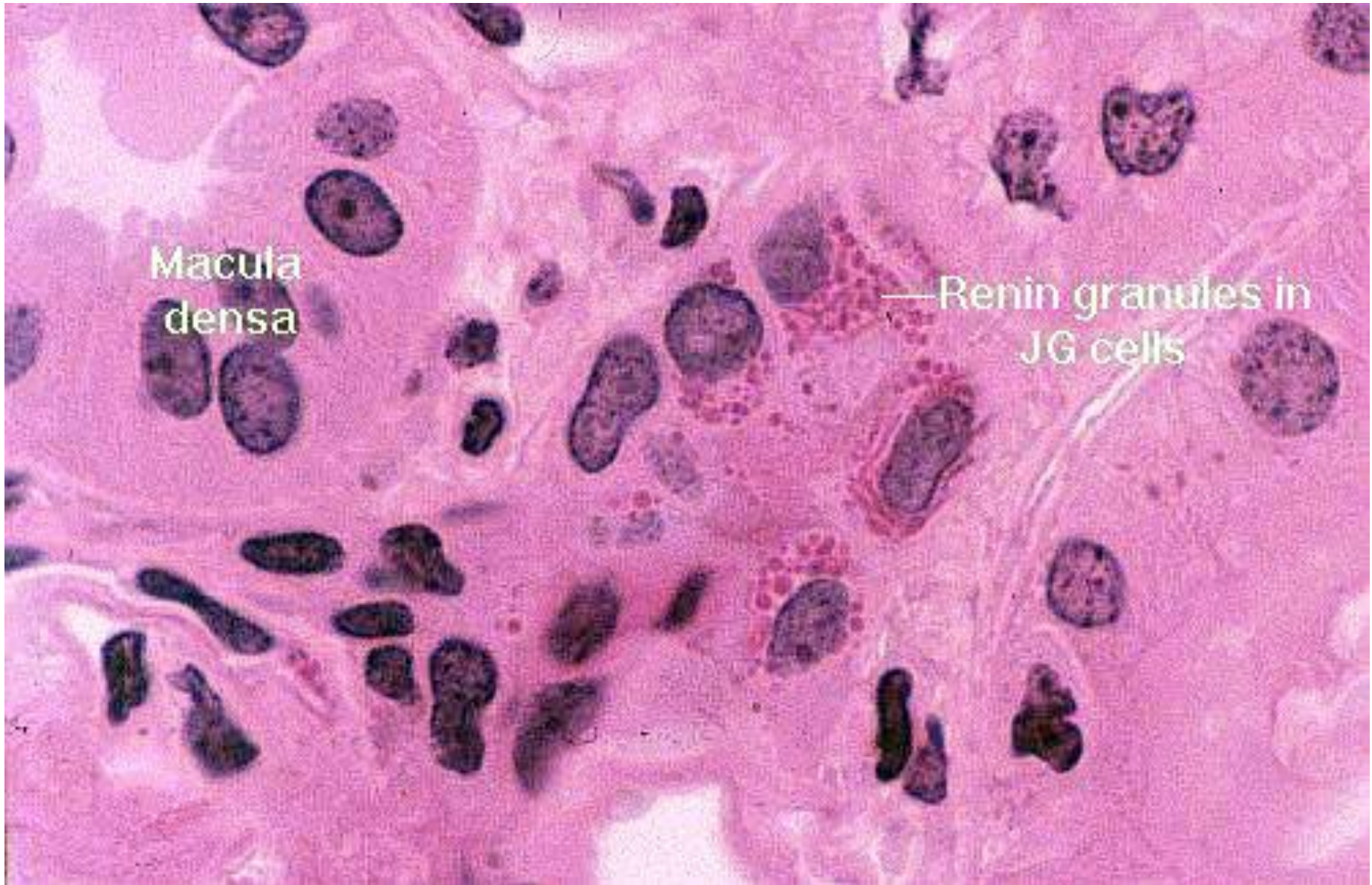

# Sběrací kanálky a vývody

Cortical + Medullary + Papillary = délka celkem asi 20 mm

40  $\mu\text{m}$

200 - 300  $\mu\text{m}$



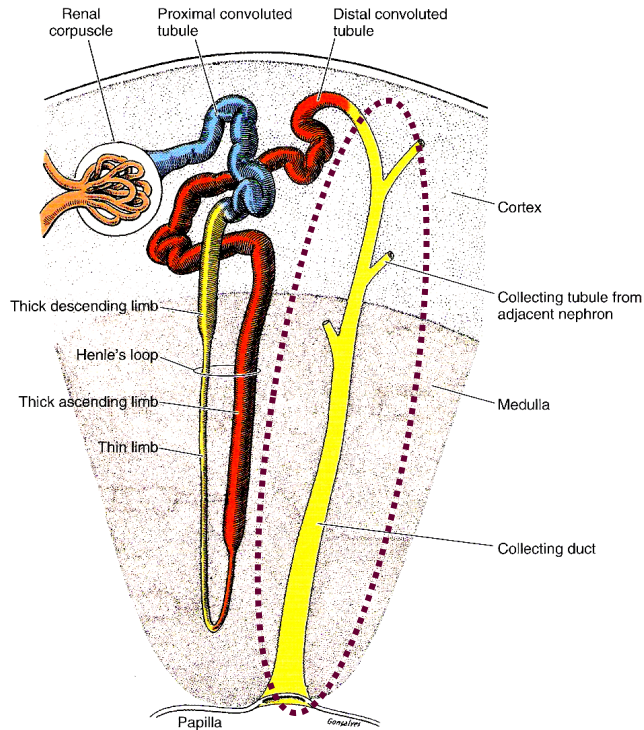

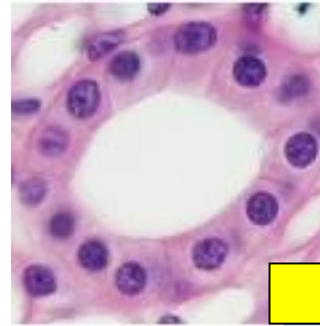

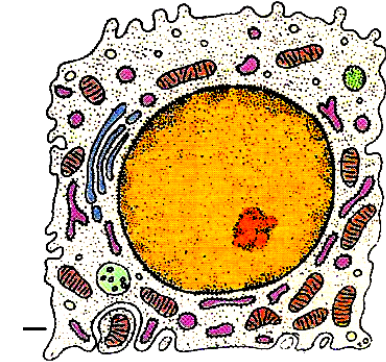

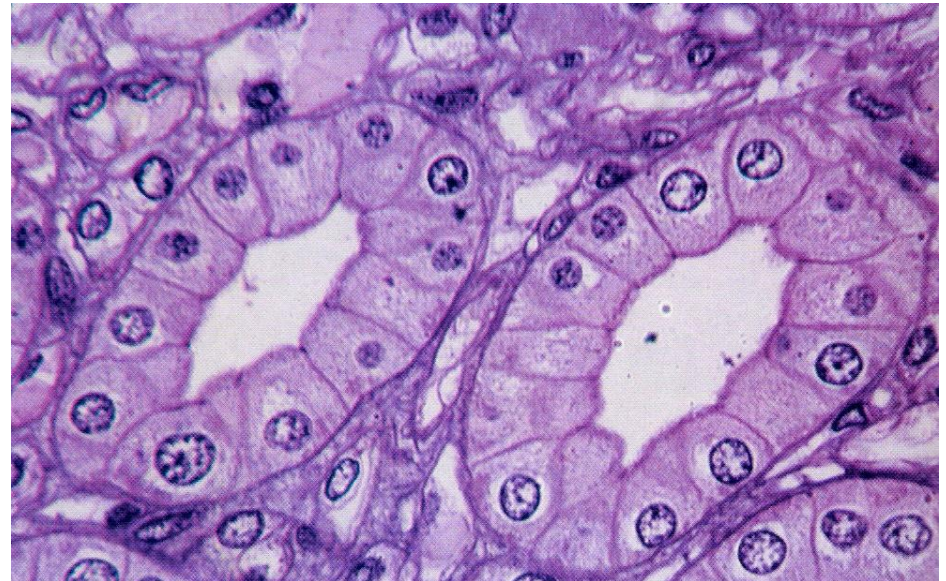

- Brání ztrátám vody
- Reagují na **ADH** (antidiuretický hormon) hypofýzy
- ADH zvyšuje permeabilitu pro vodu a tím její reabsorpci
- Celkový objem moči tak klesá
- Alkohol inhibuje produkci ADH – méně vody je reabsorbováno - dehydratace



# Podélný řez sběracími a proximálními kanálky



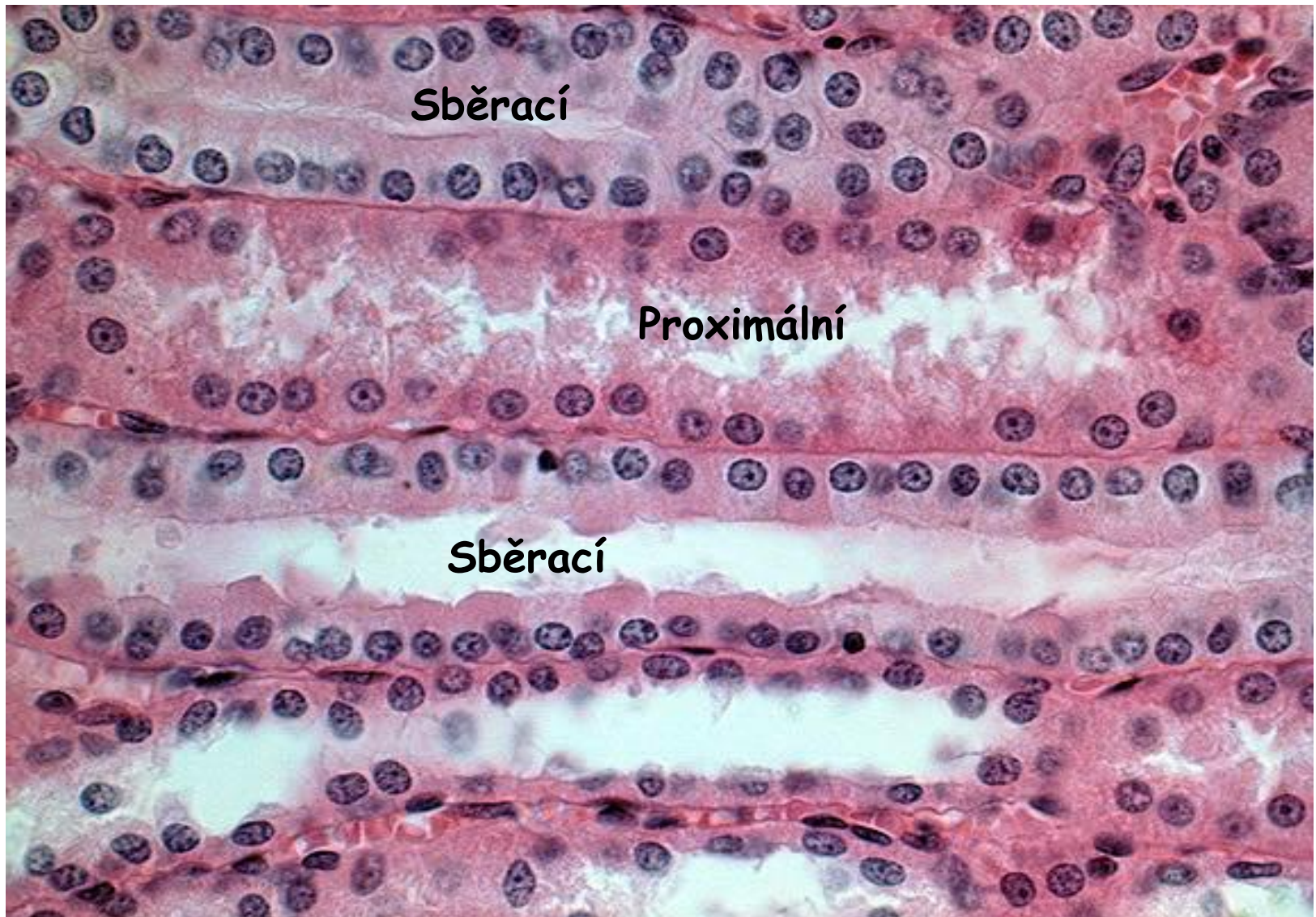

# Krevní oběh ledviny



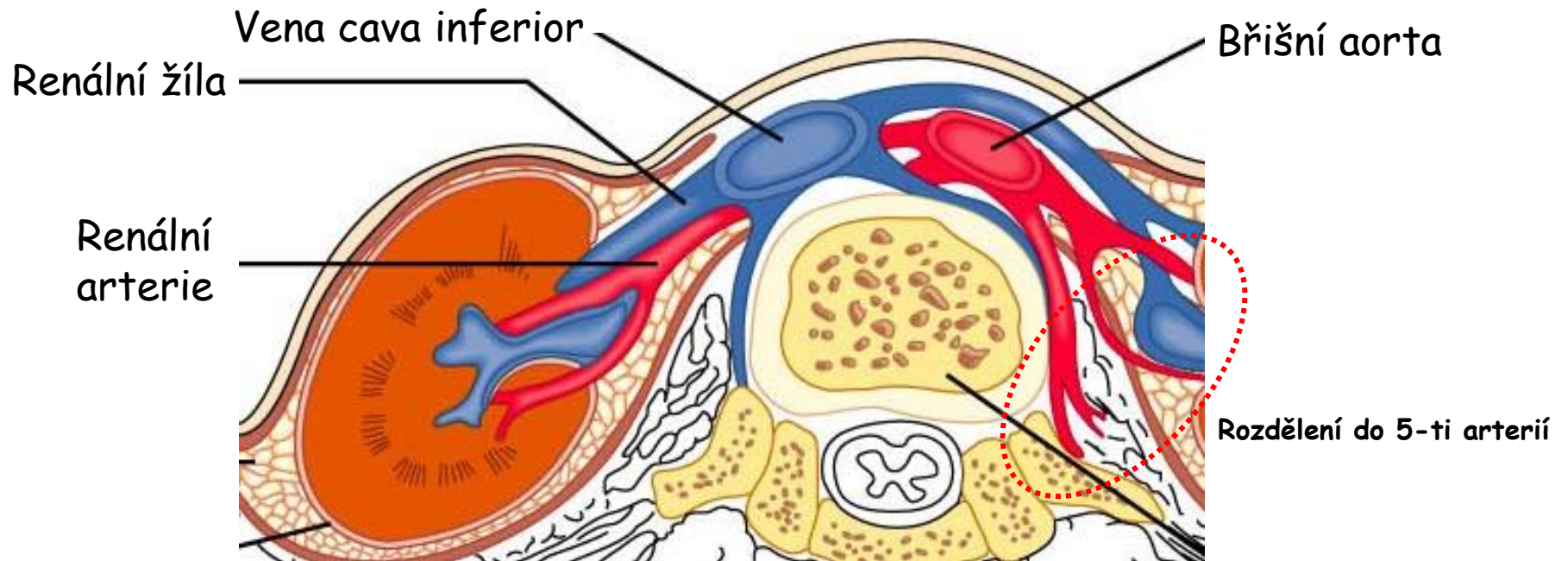

# Krevní oběh ledviny



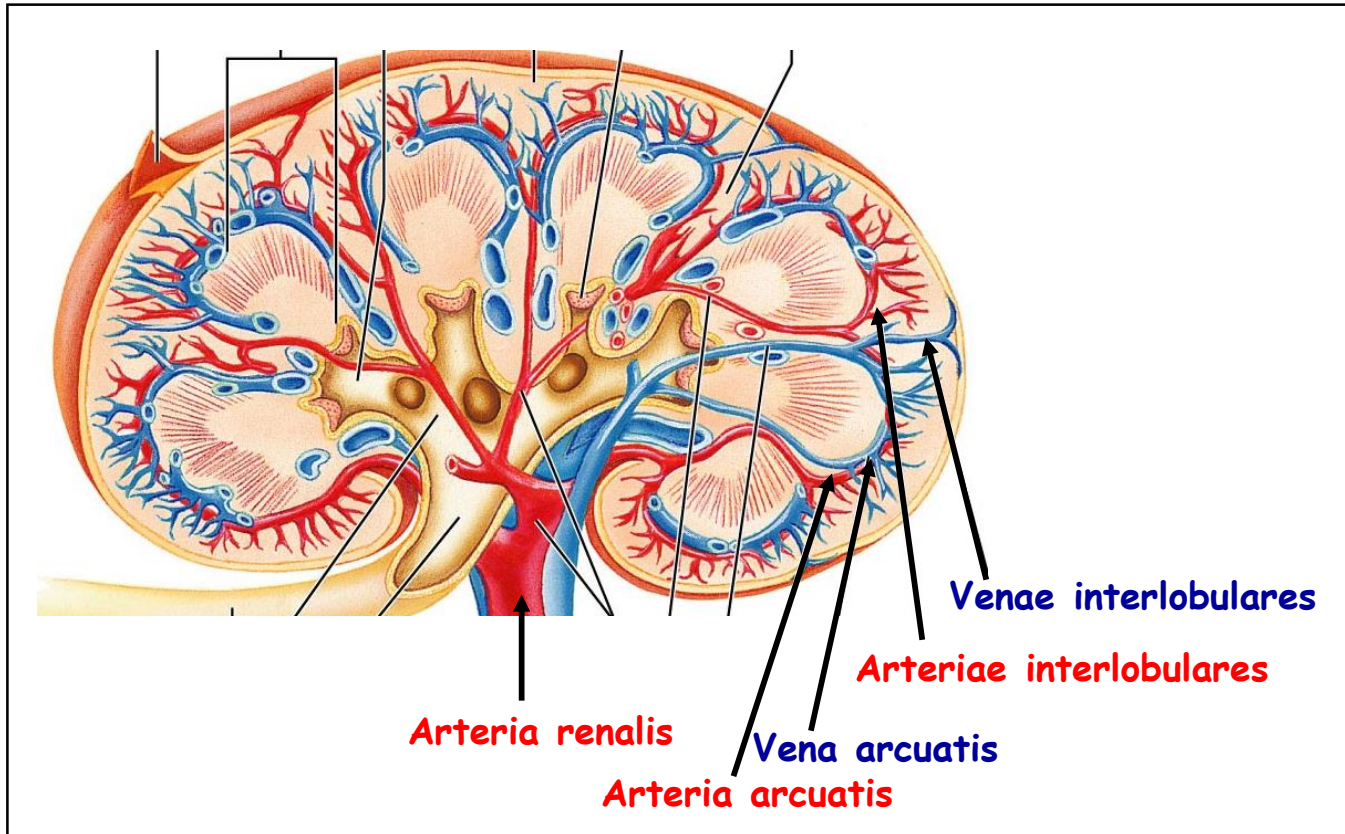

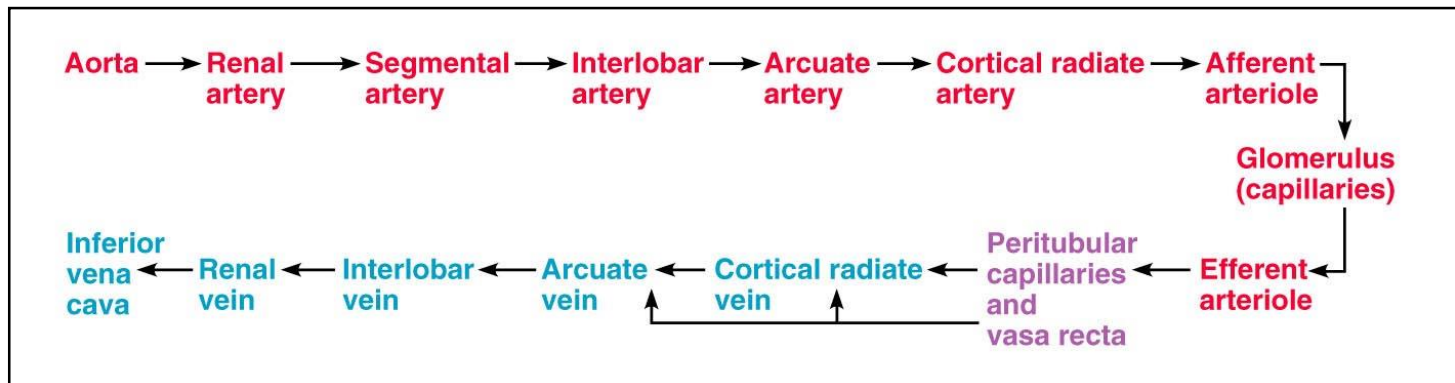

# Krevní oběh - Aferentní + eferentní arterioly



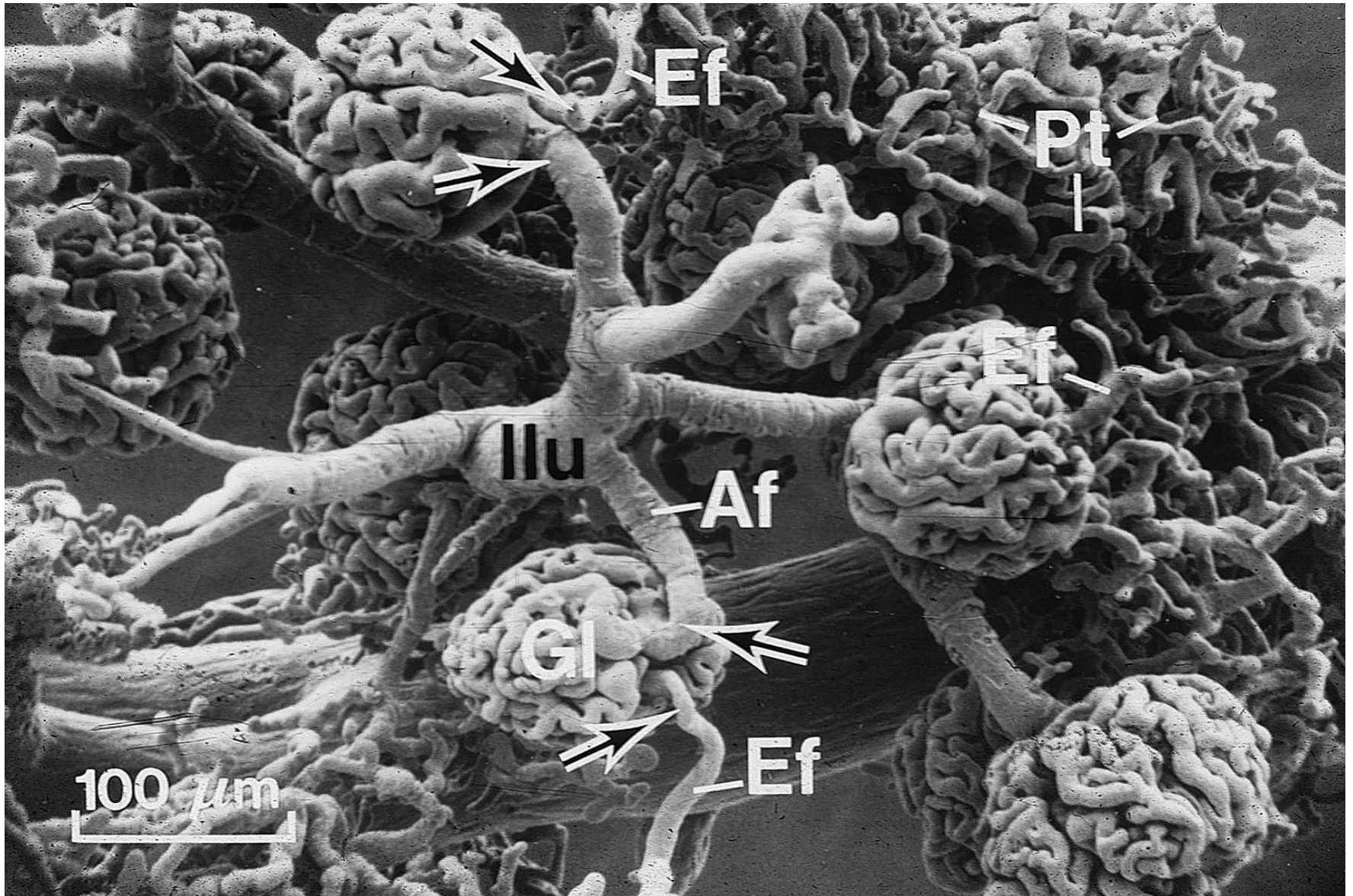

# Krevní oběh - Peritubulární kapiláry

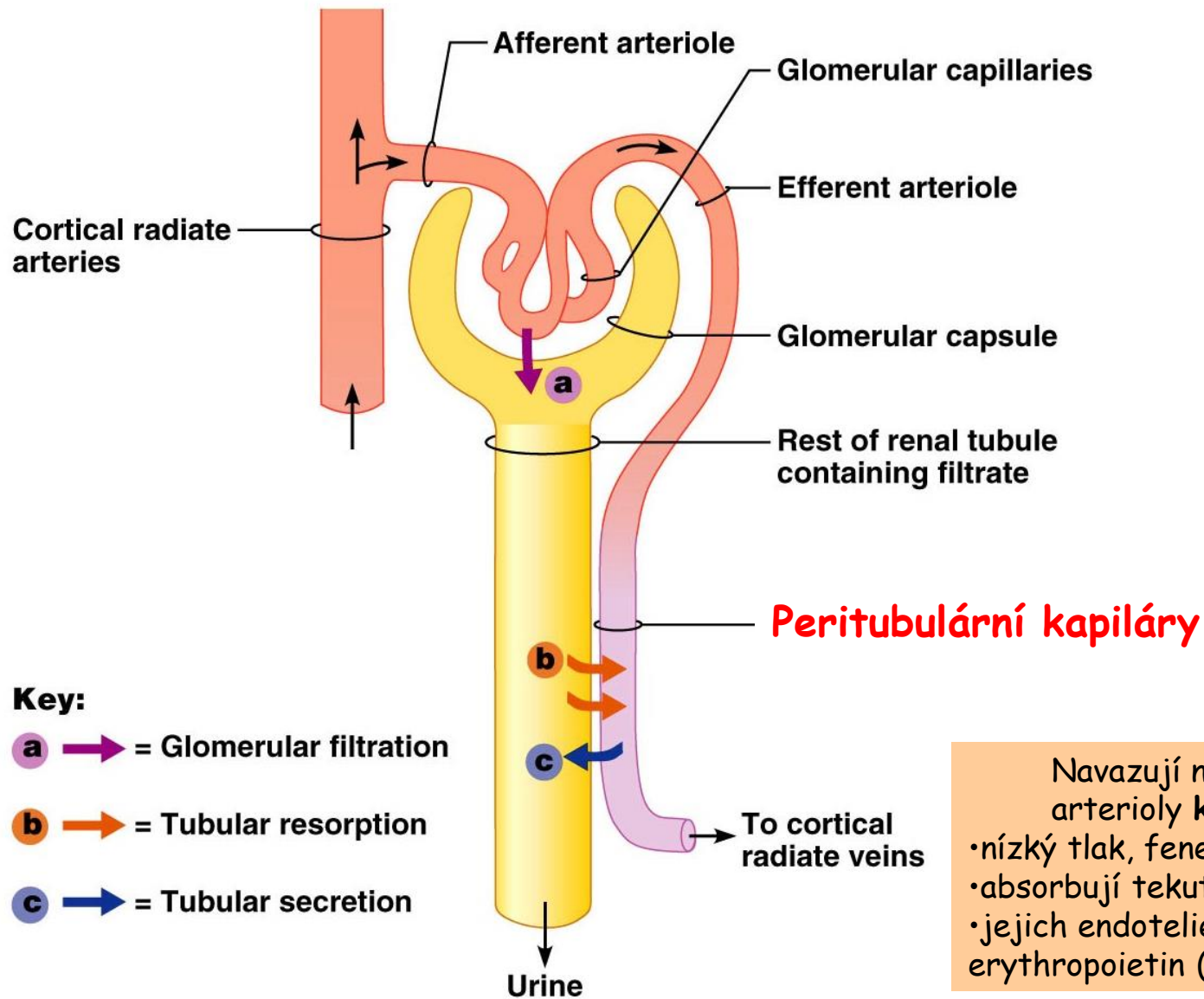

Navazují na eferentní arterioly kortikálních nefronů

- nízký tlak, fenestrace
- absorbují tekutiny
- jejich endotelie produkuje erythropoietin (?)

# Krevní oběh - *Vasa recta*

- navazují na eferentní arterioly **juxtamedullary nephron**
- tenkostěnné cévy s kličkou
- délka 10-25 mm
- části koncentračního systému ledviny



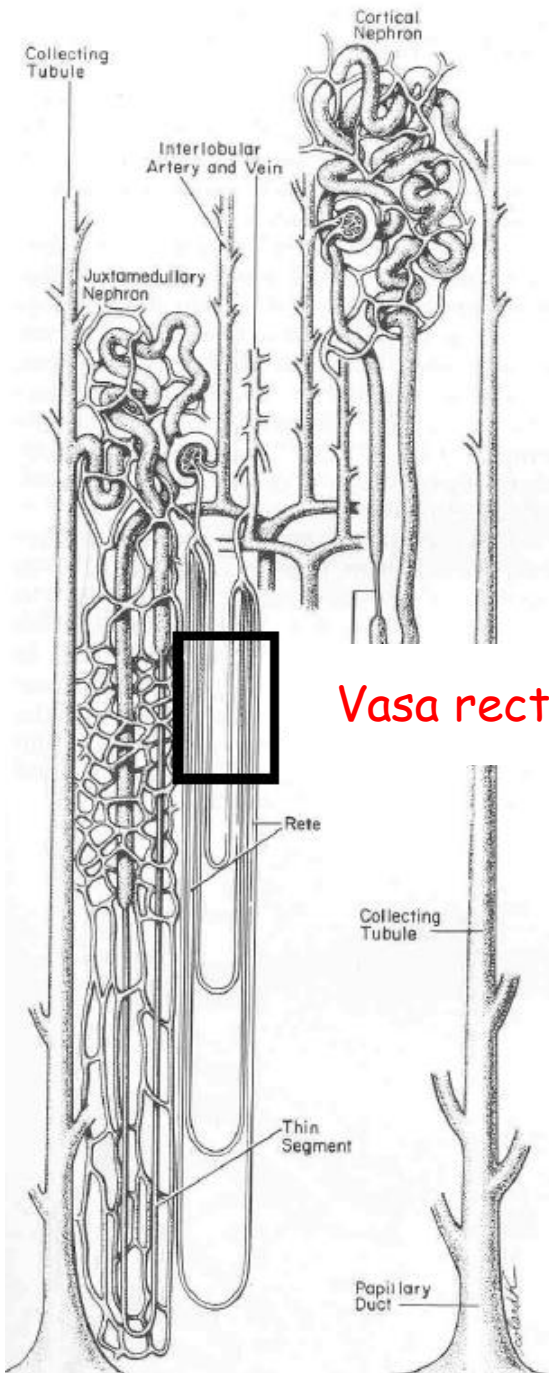

*Vasa recta*



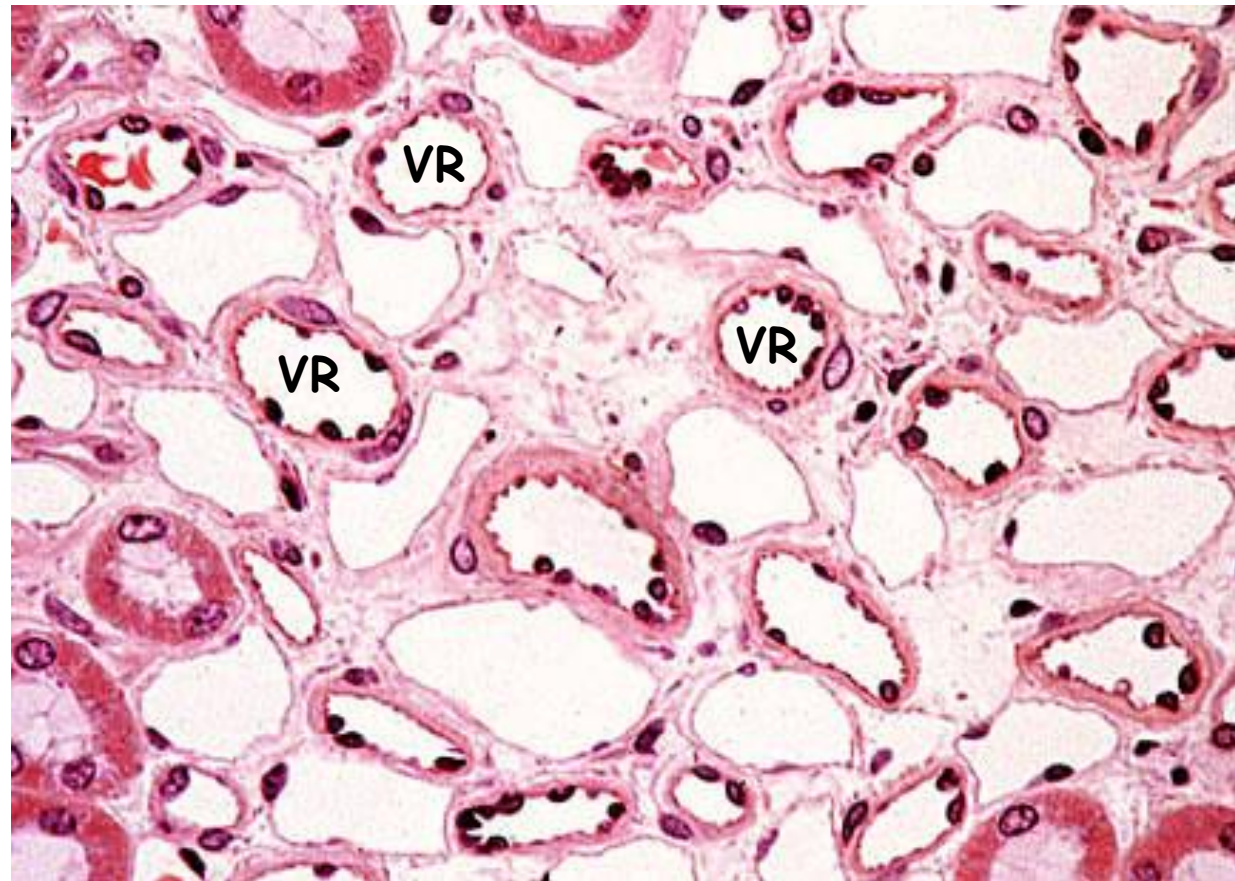

# Vývodné cesty

- Ledvinné kalichy (malé a velké)
- Ledvinná pánvička
- Močovody
- Močový měchýř
- Močová trubice

## Společná organizace

(kalichy, pánvička, močovody, měchýř)

### • Sliznice (Mucosa)

Epitel (přechodní)

Bazální membrána

Lamina propria/submucosa

### • Tunica muscularis (hladká svalovina)

### • Lamina adventitia/serosa



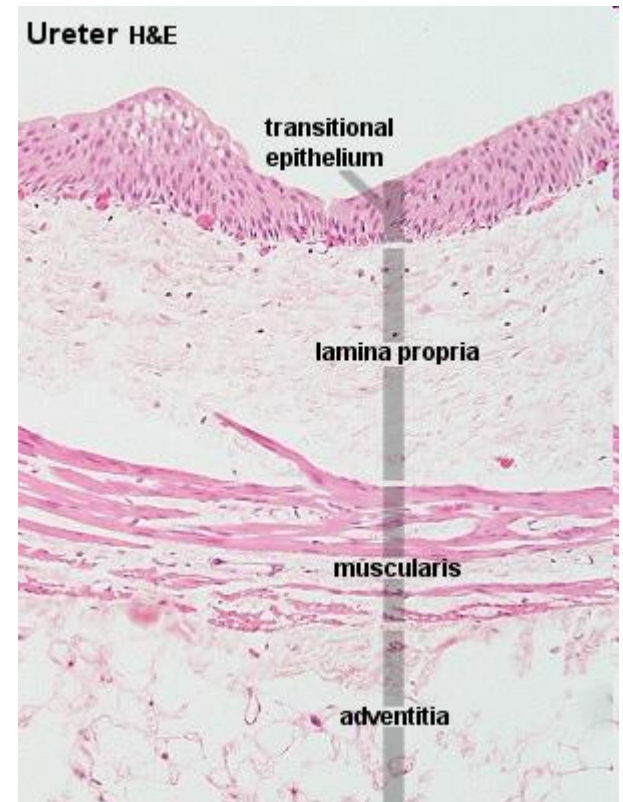

# Ledvinné kalichy a pánvička



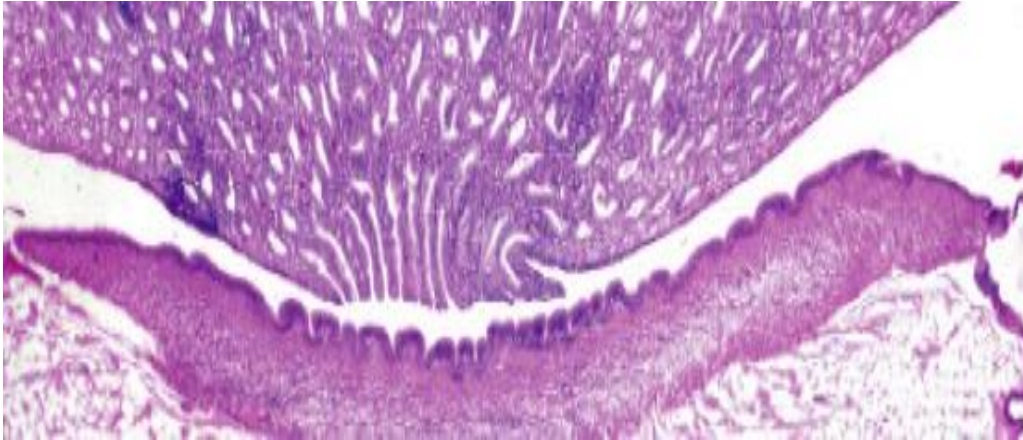

- Minimální lamina propria/submucosa
- Tenká tunica muscularis
- Tunica adventitia - mísí se s tukovou tkání renálního sinu





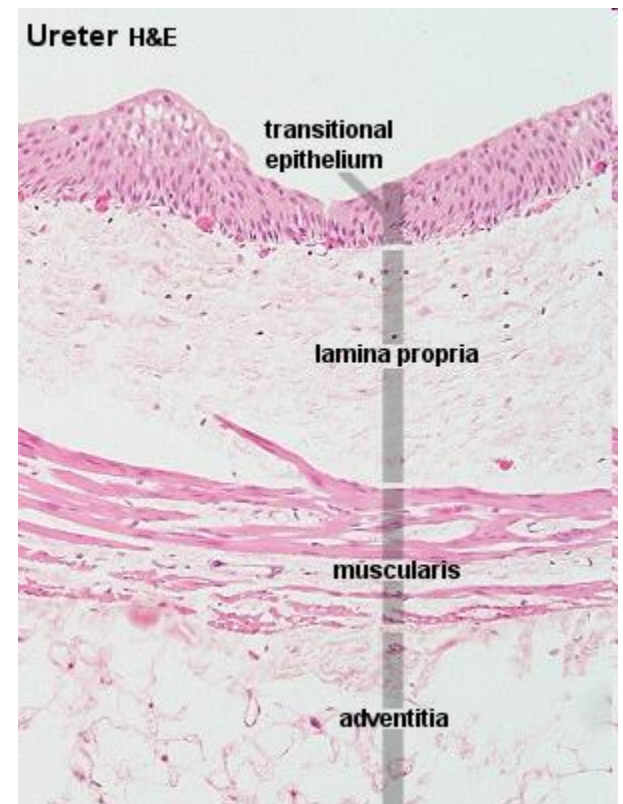

# Močovody

(délka asi 25-30 cm)



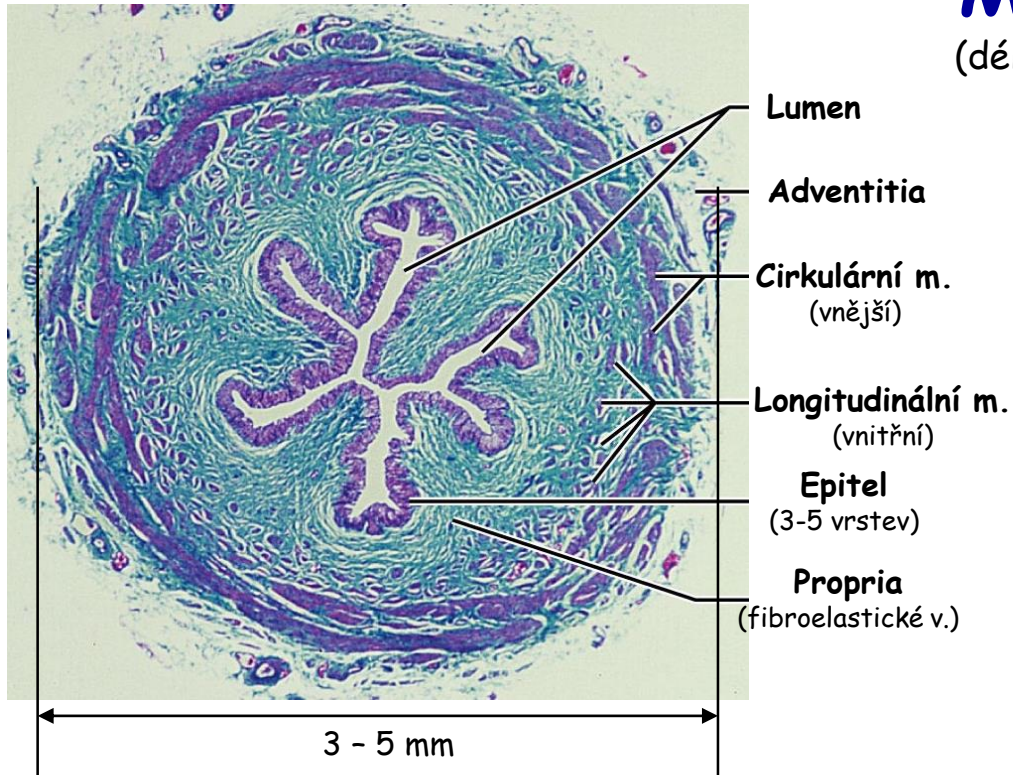

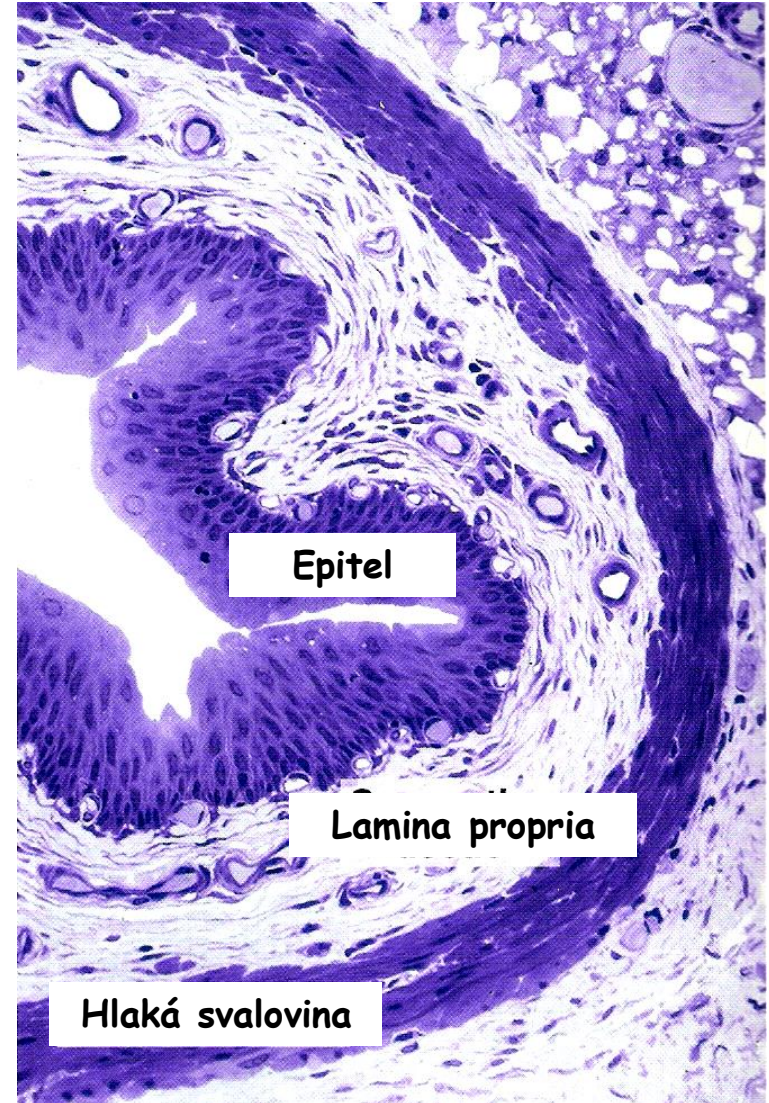

- Moč z pánvičky do měchýře
- Stěny jako pánvička
- Stěna se ztlušťuje směrem k měchýři
- Peristaltika

# Močový měchýř

Silná tunica muscularis - při orificium urethrae int. → **m. sphincter vesicae**.



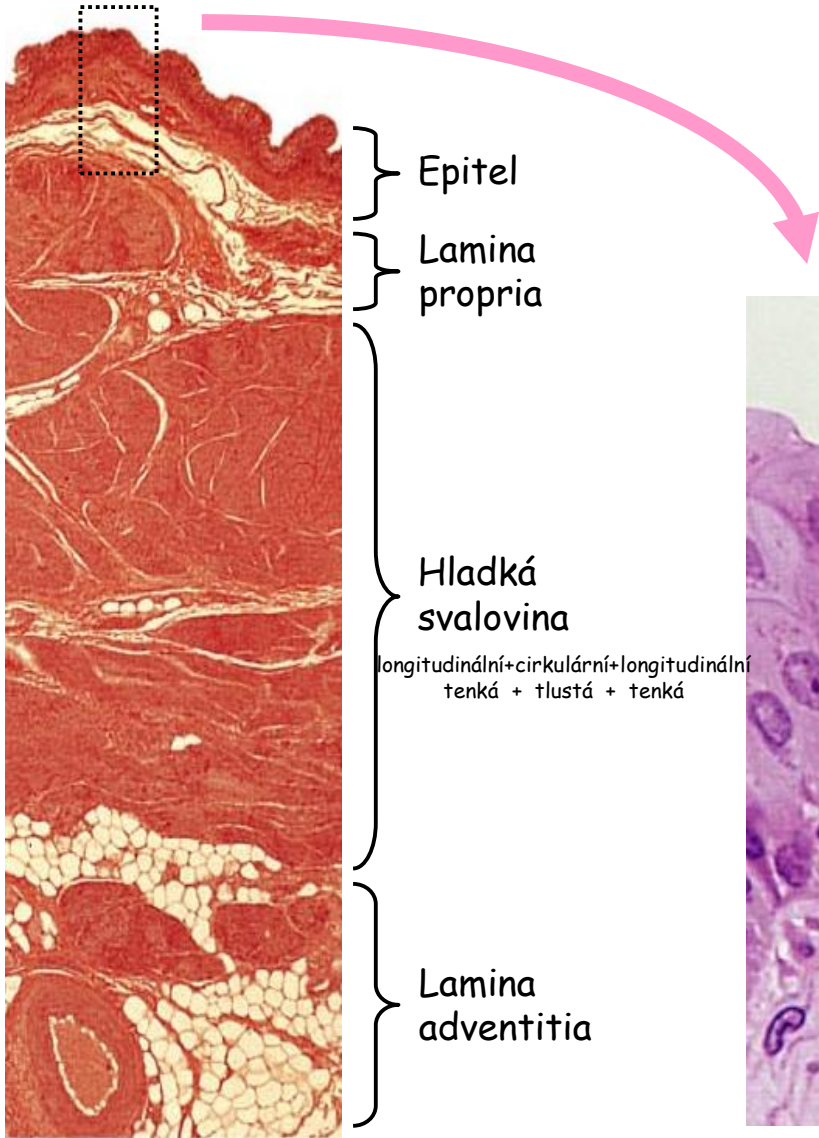

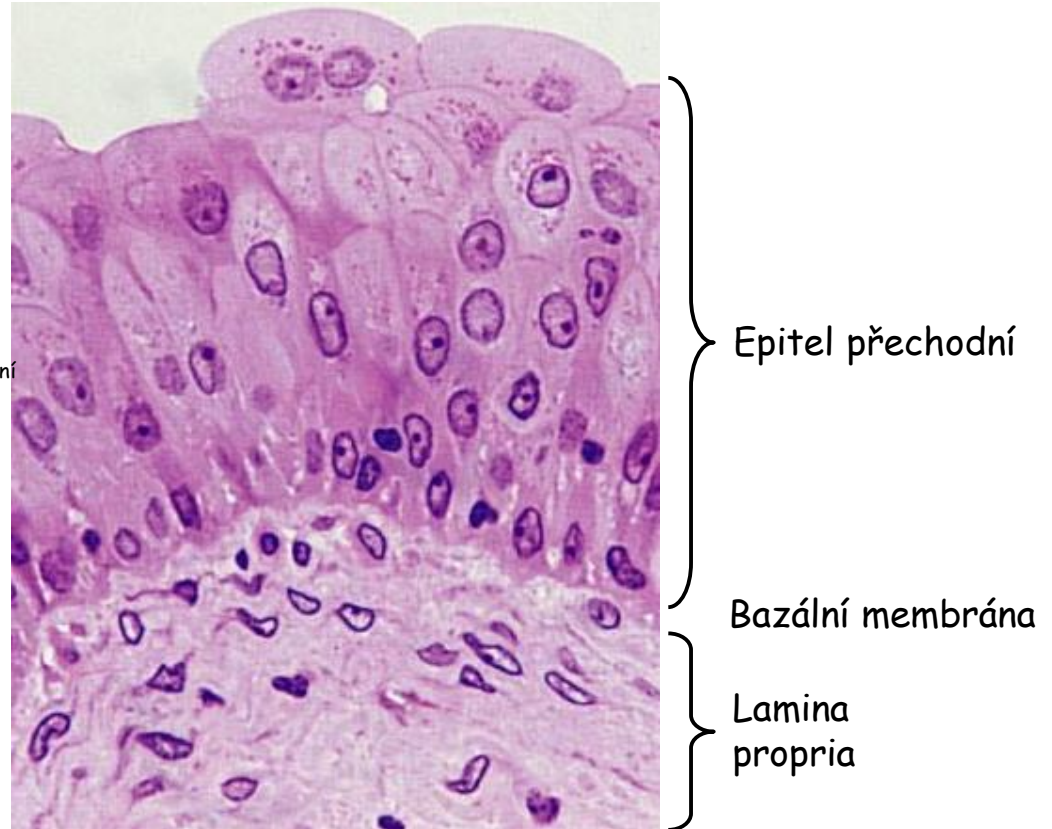

# Močový měchýř

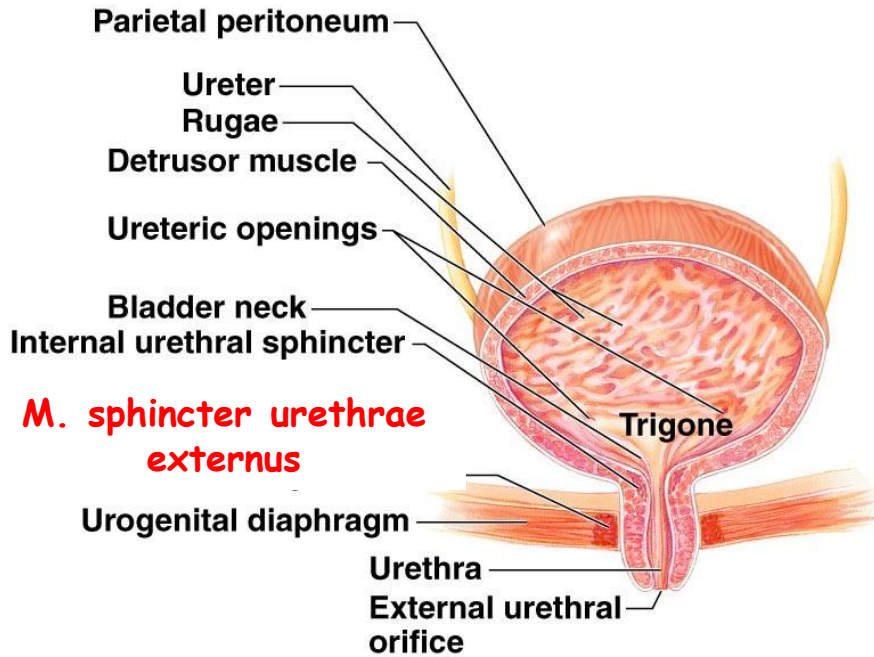

(b)



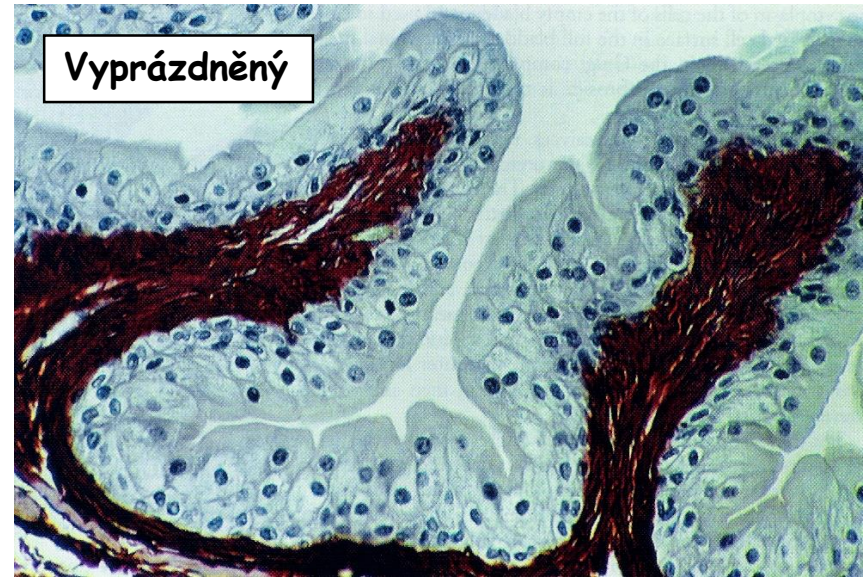

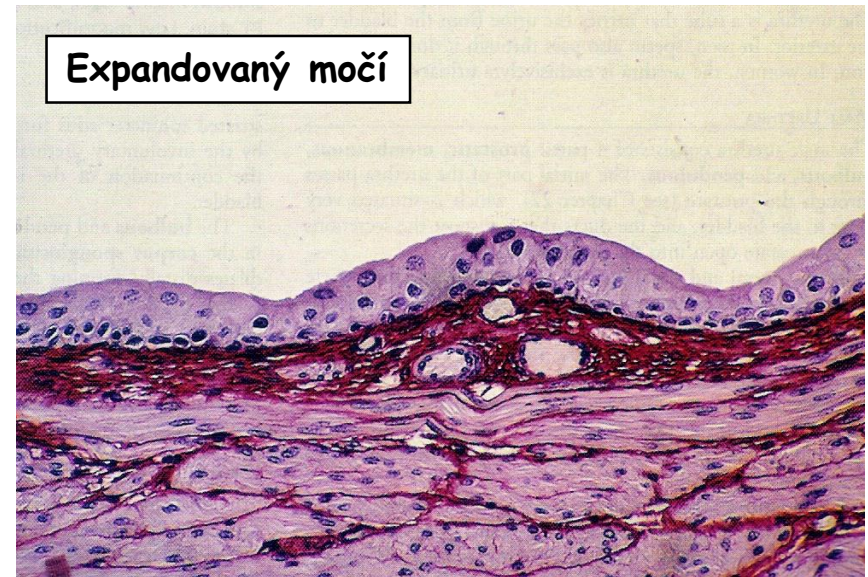

# Ženská močová trubice

(délka 4-5 cm)



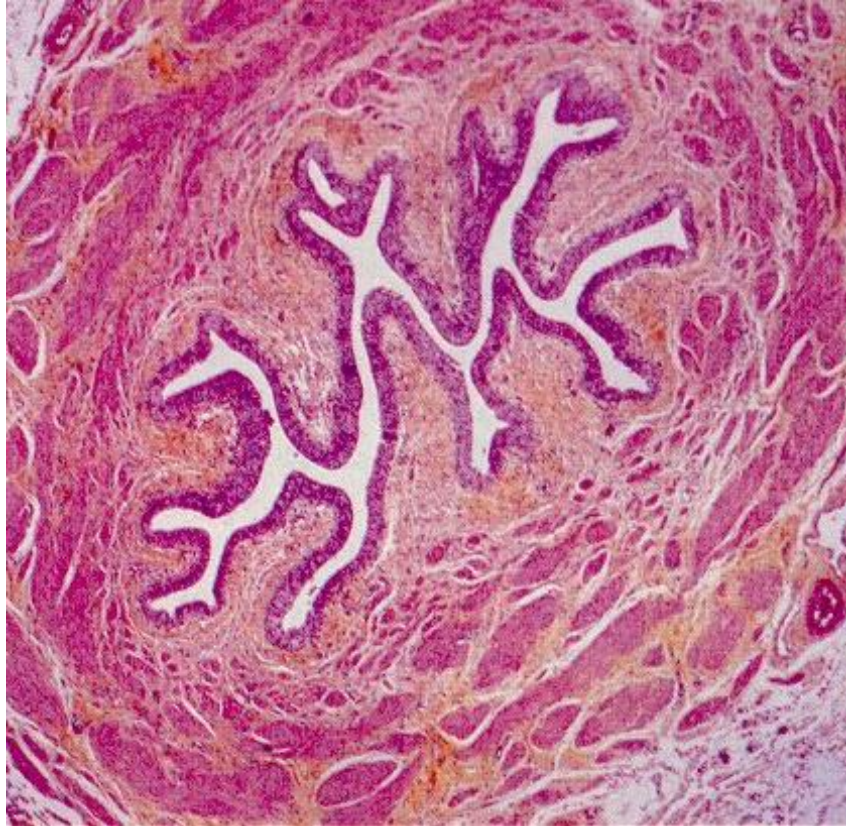

Přechodní epitel

- Přechodní + vrstevnatý dlaždicový ep.
- Zřasená mucosa (fibroelastická propria)
- Dvouvrstvá tun. muscularis
- Littreovy žlázy

# Mužská močová trubice

(délka 15-20 cm)

**Pars prostatica** - přechodní ep., vývody prostaty

**Pars diaphragmatica** - vrstevnatý cylindrický ep., M. sphincter urethrae externus

**Pars cavernosa et bulbaris** - víceřadý cylindrický + vrstevnantý dlaždicový ep.



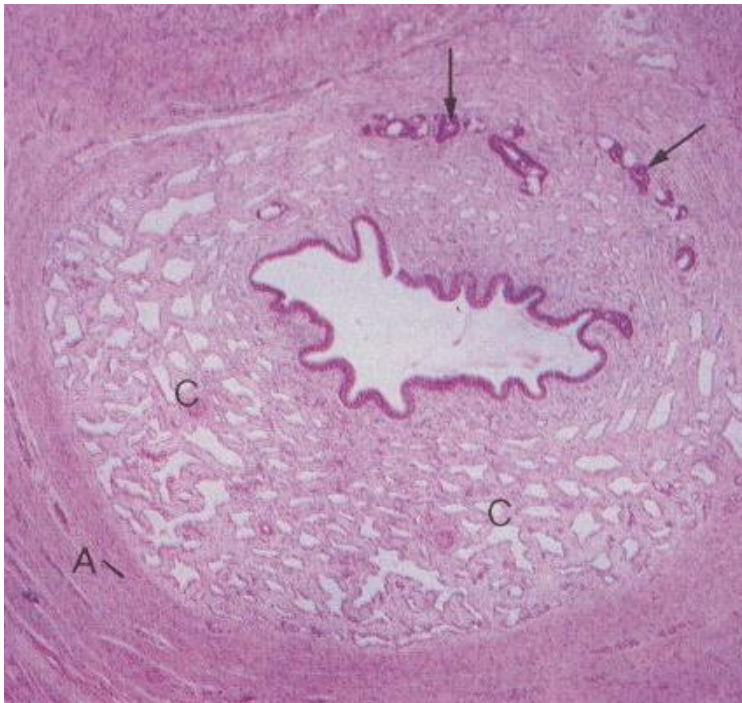

Spongy - penile

A - Tunica albuginea

C - Corpus spongiosum (topořivé)

Šipky - Littreovy žlázy



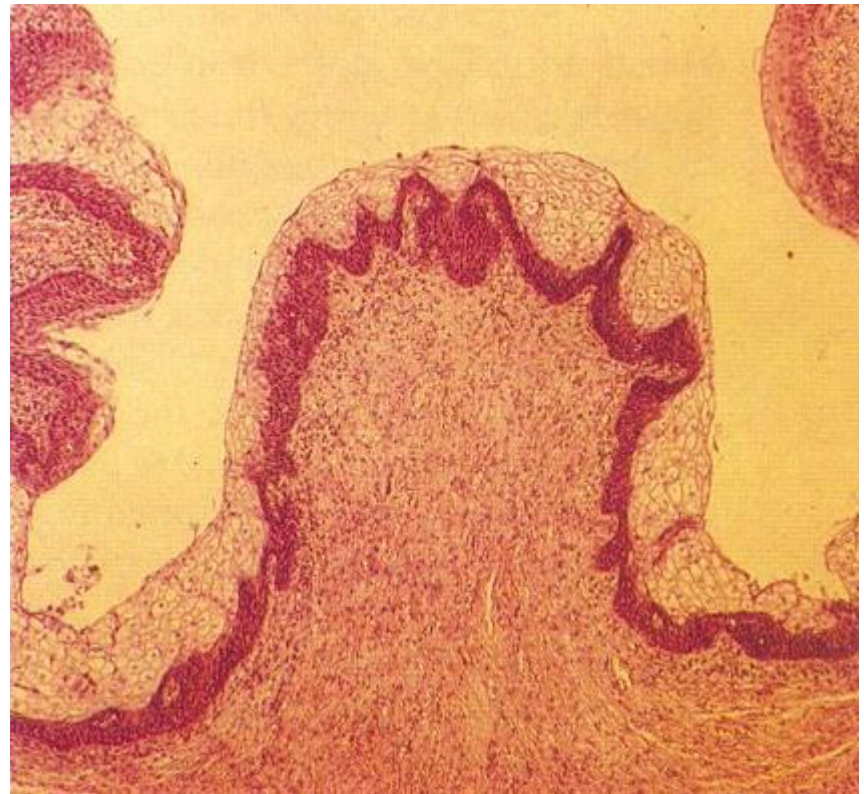

Fossa navicularis

Vrstevnatý dlaždicový epitel

# Dialýza x Transplantace ledviny x Regenerace ?



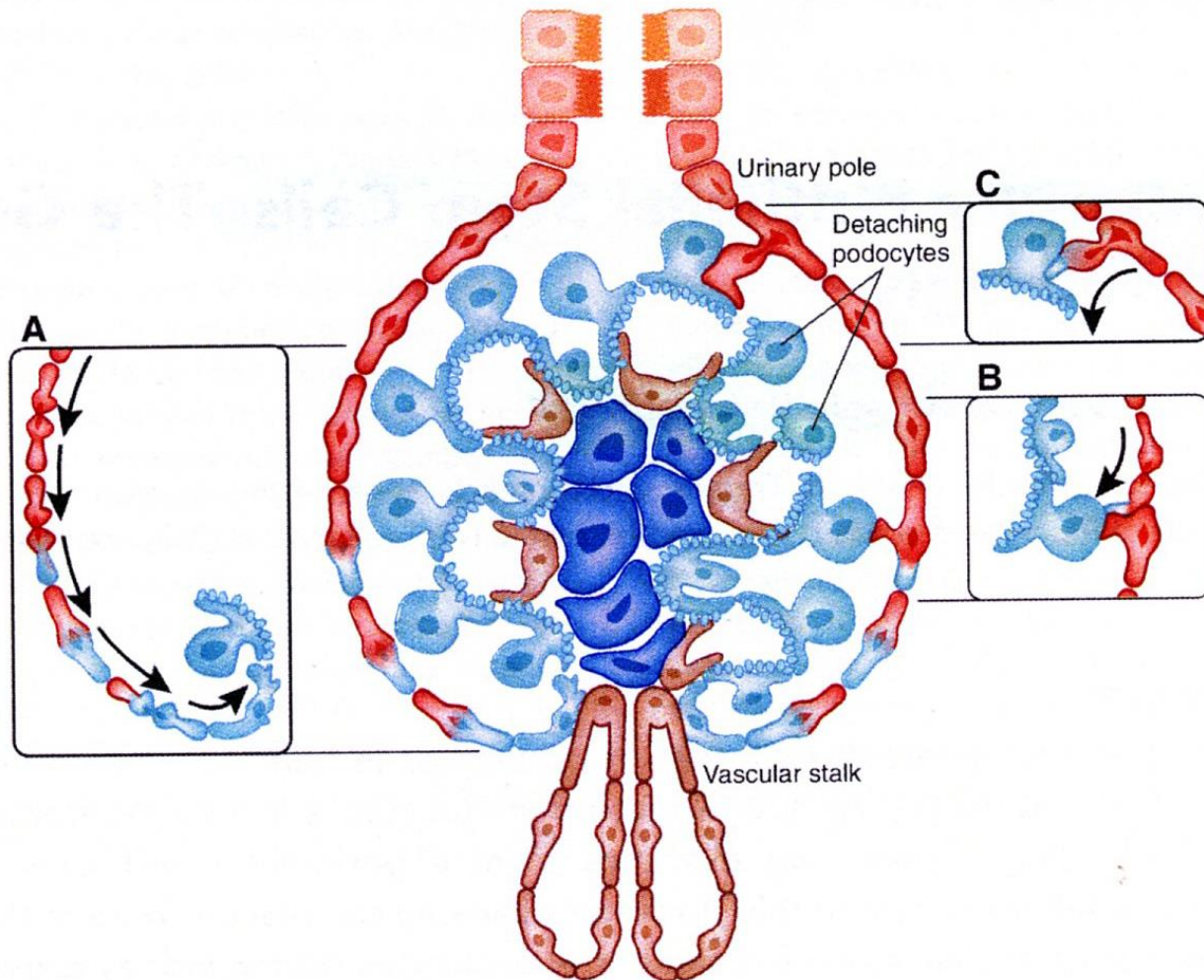

**Děkuji za pozornost !**

Dotazy a komentáře na:  
[ahampl@med.muni.cz](mailto:ahampl@med.muni.cz)