

Michal Tichý

ZÁNĚT



Záněť

= **OBRANNÁ A REPARATIVNÍ ODPOVĚĎ** vyšších organismů na škodliviny, v jejímž průběhu se rozvíjí **alterativní, exsudativní, proliferativní jevy a imunitní odpověď**.

x dělení:

⇒ **záněty akutní**

⇒ **záněty chronické**

⇒ **záněty nespecifické**

⇒ **záněty granulomatózní (specifické)**

Zánět

x příčiny:

⇒ fyzikální

» chlad, teplo, záření, trauma

⇒ chemické

⇒ biologické (mikroorganismy)

⇒ patogenní imunitní reakce

» antigeny, alergen

Záněť

makroskopické příznaky

místní

rubor = zarudnutí

calor = zvýšená teplota

dolor = bolest

tumor = zduření

functio laesa = porucha funkce

celkové

zvýšená teplota

změny v krevním obraze

zvýšená sedimentace

tvorba protilátek

Zánět

x Mikroskopické projevy:

⇒ **ALTERACE:**

- dystrofie až nekróza

⇒ **EXSUDACE:**

- výstup krevních tekutin, bílkovin a formovaných elementů krevních z cév
- **exsudát X transsudát**

Zánět

⇒ **PROLIFERACE:**

- proliferace fibroblastů a kapilár
- tvorba granulační tkáně a vaziva → tvorba jizvy

⇒ **IMUNITNÍ REAKCE:**

- prezentace antigenu
- reakce T a B-lymfocytů
- produkce plazmatických buněk, specifických protilátek
- tvorba paměťových buněk

Mediátory zánětu

PŘÍČINY VYVOLÁVAJÍCÍ ZÁNĚT

Uvolňování IL -1/ TNF z makrofágů a ostatních buněk

•KLINICKÉ PŘÍZNAKY

- Horečka
- Ospalost
- Snížená chuť k jídlu

VLIV NA VÝSTELKU CÉV

- aktivace krevních destiček
- adheze leukocytů na stěnu cév

Záněty **NESPECIFICKÉ**

Klasifikace:

⇒ **alterativní:**

- převládá alterace tkáně
- *infekční hepatitidy, prionózy [Creutzfeld-Jacob, BSE], difterická myokarditis*

⇒ **exsudativní:**

- nejčastější, v popředí exsudace
- povrchové a hluboké
- *Serózní, fibrinózní, nehnisavý, hnisavý, gangrenózní*

⇒ **proliferativní:**

- převládá produkce vaziva

Složky zánětu

× Nebuněčné (tekuté)

⇒ *ionty, voda, fibrinogen, bílkoviny, globuliny*

× Buněčné (zánětlivá celulizace/infiltrát)

⇒ *Erytrocyty*

⇒ *Granulocyty (polymorfonukleáry)*

» *Neutrofilly*

» *Eosinofily*

⇒ *Monocyty (mononukleáry)*

» *Lymfocyty a plazmatické buňky*

» *Histiocyty*

⇒ *Fibroblasty*

⇒ *Žírné buňky*

⇒ *Trombocyty*

⇒ *Granulační tkáň*

Alterativní zánět (nekróza jater)

kopie



Alterativní zánět (masivní nekróza)



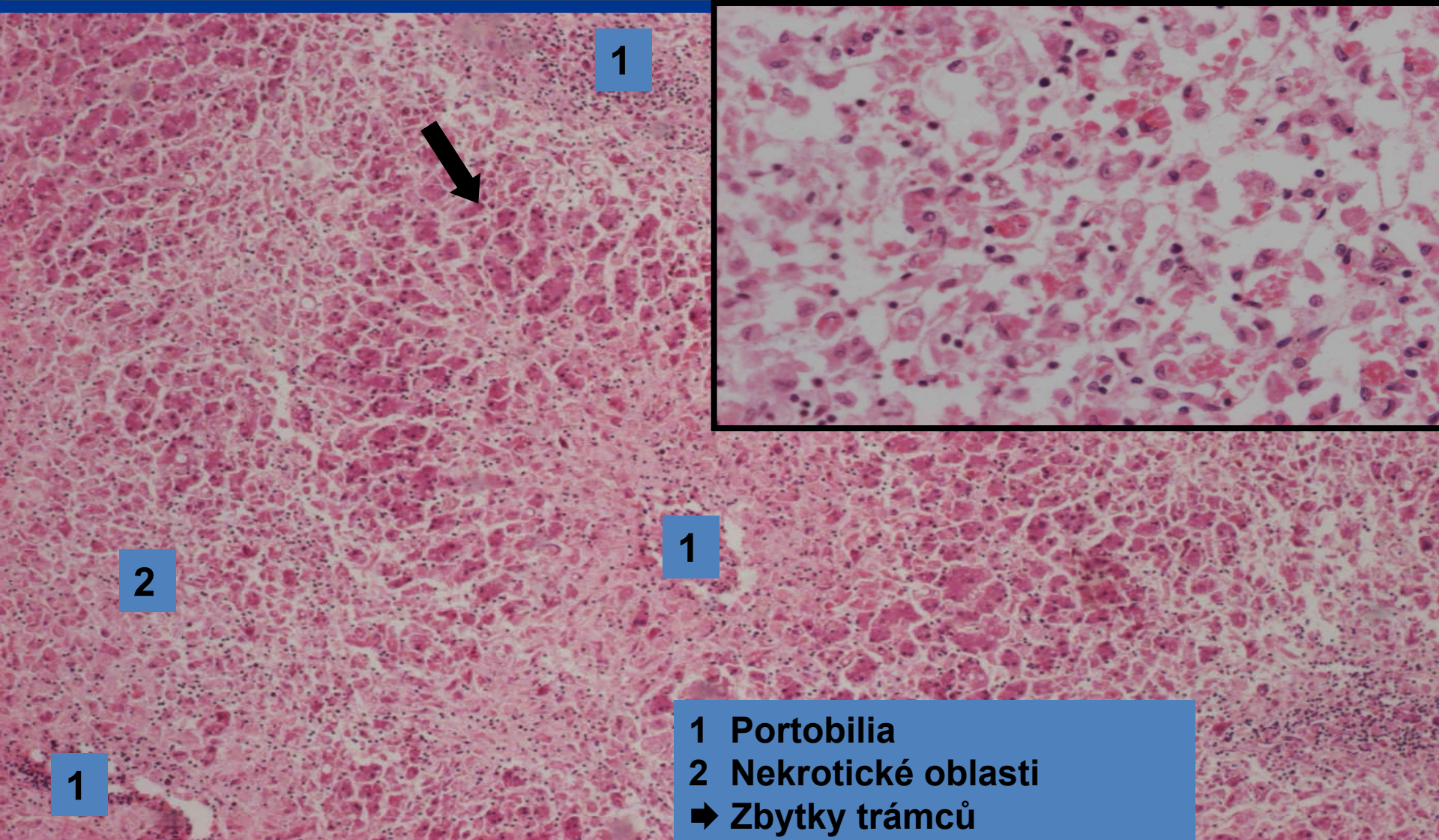

- 1 Portobilia
- 2 Nekrotické oblasti
- ➔ Zbytky trámců

Exsudativní zánět

✗ dle topografie zánětlivých změn:

⇒ **povrchový** (sliznice, serózní blány, kůže)

⇒ **hluboký** (intersticiium)

✗ dle složení exsudátu:

⇒ **serózní**

⇒ **fibrinózní**

⇒ **nehnisavý**

⇒ **hnisavý**

⇒ **gangrenózní**

Exsudativní zánět

xserózní:

⇒ ***vodnatý charakter exsudátu***

- málo bílkovin (fibrinogenu)
- na sliznicích – katarální (hlen)

⇒ ***odeznívá utlumením exsudace***

⇒ ***příklady:***

- **povrchový:** katarální appendicitida
- **hluboký:** urtikarie (kopřivka)

Akutní katarální appendicitida ***(povrchový serózní zánět sliznic)***



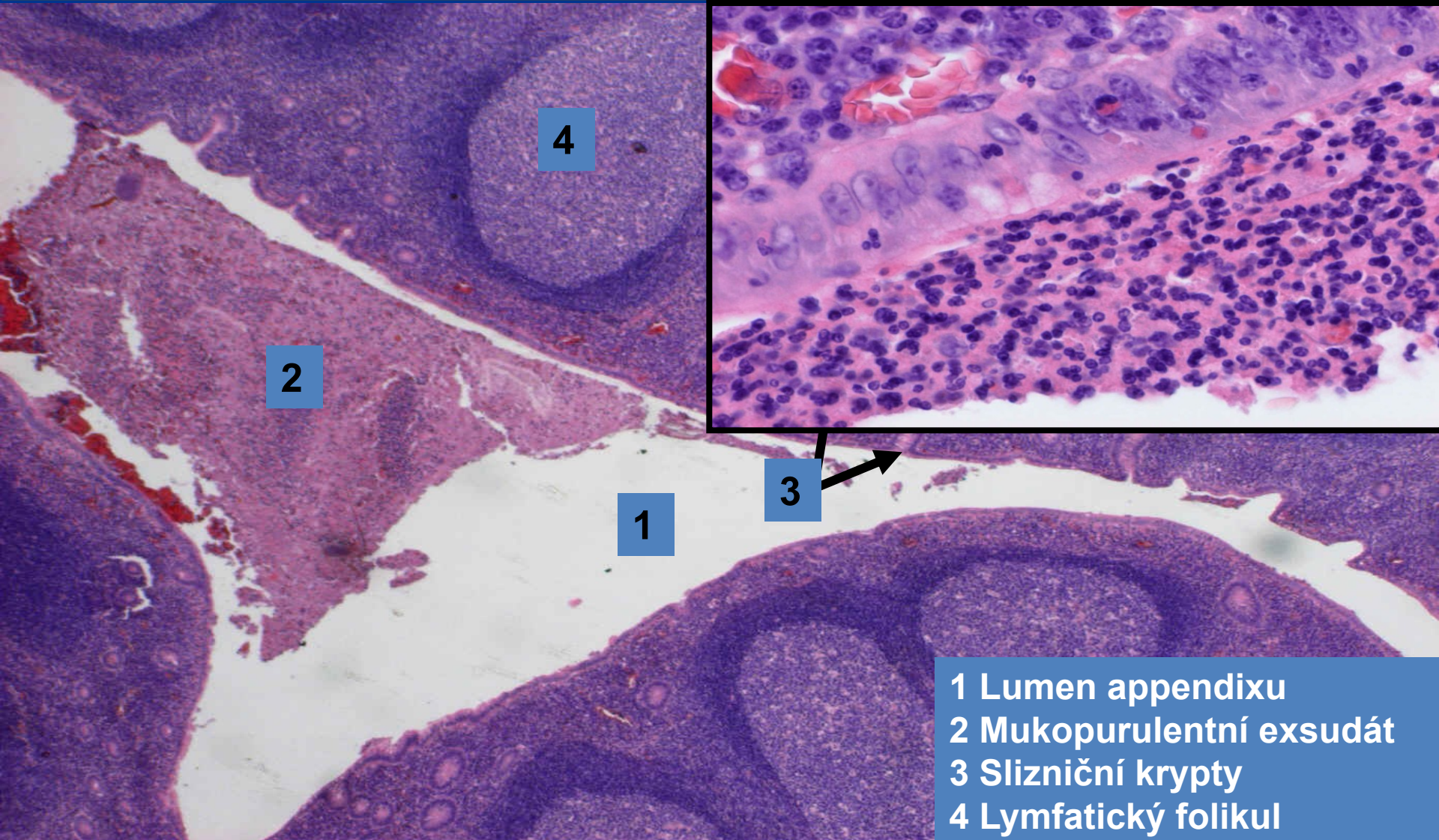

- 1 Lumen appendixu
- 2 Mukopurulentní exsudát
- 3 Slizniční krypty
- 4 Lymfatický folikul

Exsudativní zánět

x fibrinózní:

⇒ příměs *fibrinogenu* – *fibrinu*

- makro žlutošedavé nálety/pablány
- mikro eozinofilní jemná vlákna

⇒ *hojení komplikovanější (produktivní zánět)*

⇒ *příklady:*

- povrchový na serózách:
 - **fibrinózní perikarditida** (při urémii) = cor villosum, hirsutum
- povrchový na sliznicích (**PABLÁNY**):
 - **pablánové záněty**
- hluboký:
 - **revmatická horečka**

Povrchový fibrinózní zánět seróz (cor villosum)



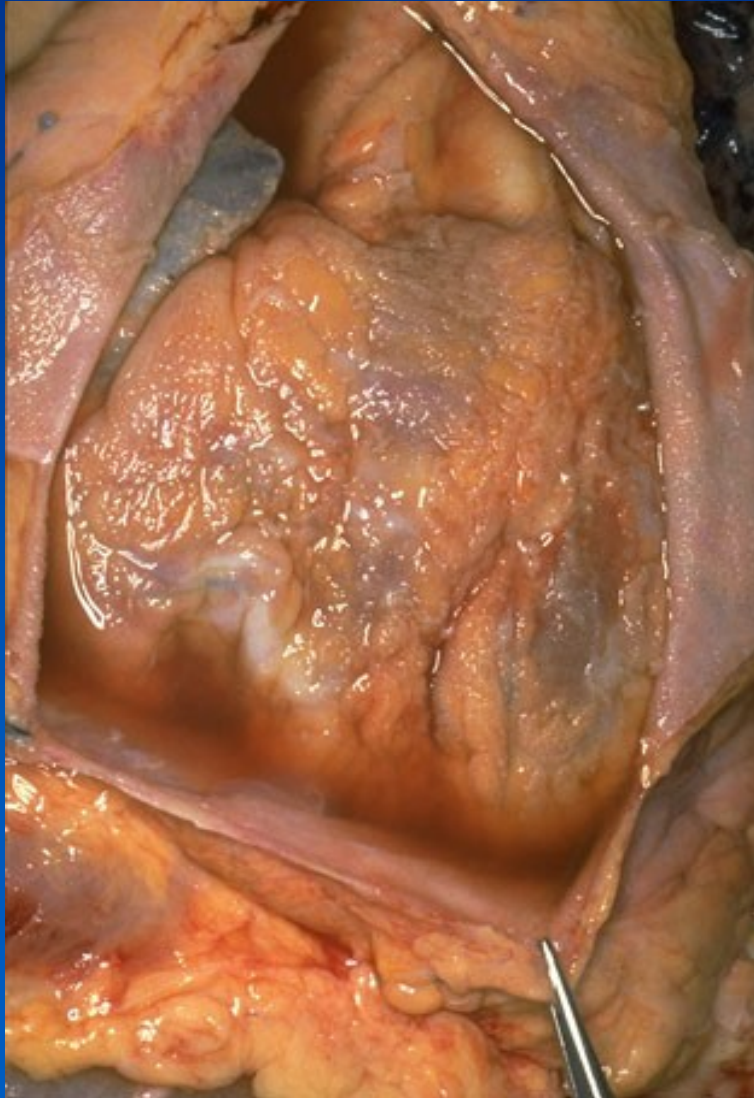

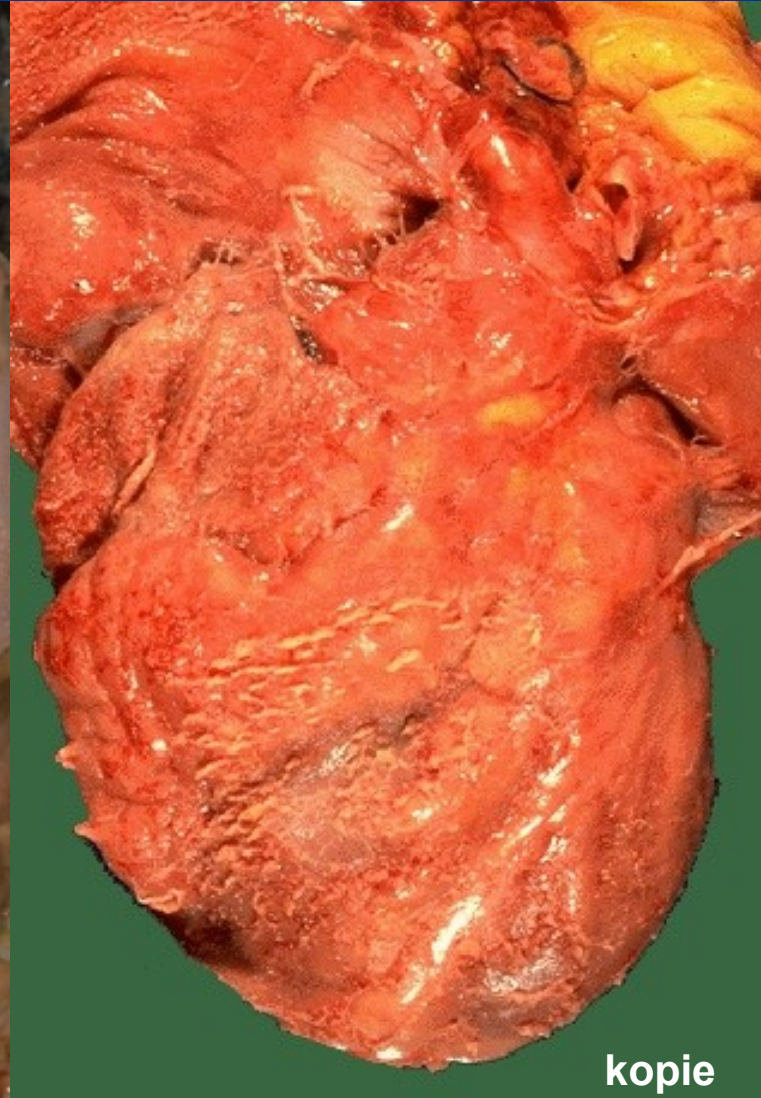

kopie

Povrchový fibrinózní zánět seróz ***(fibrinózní perikarditis)***



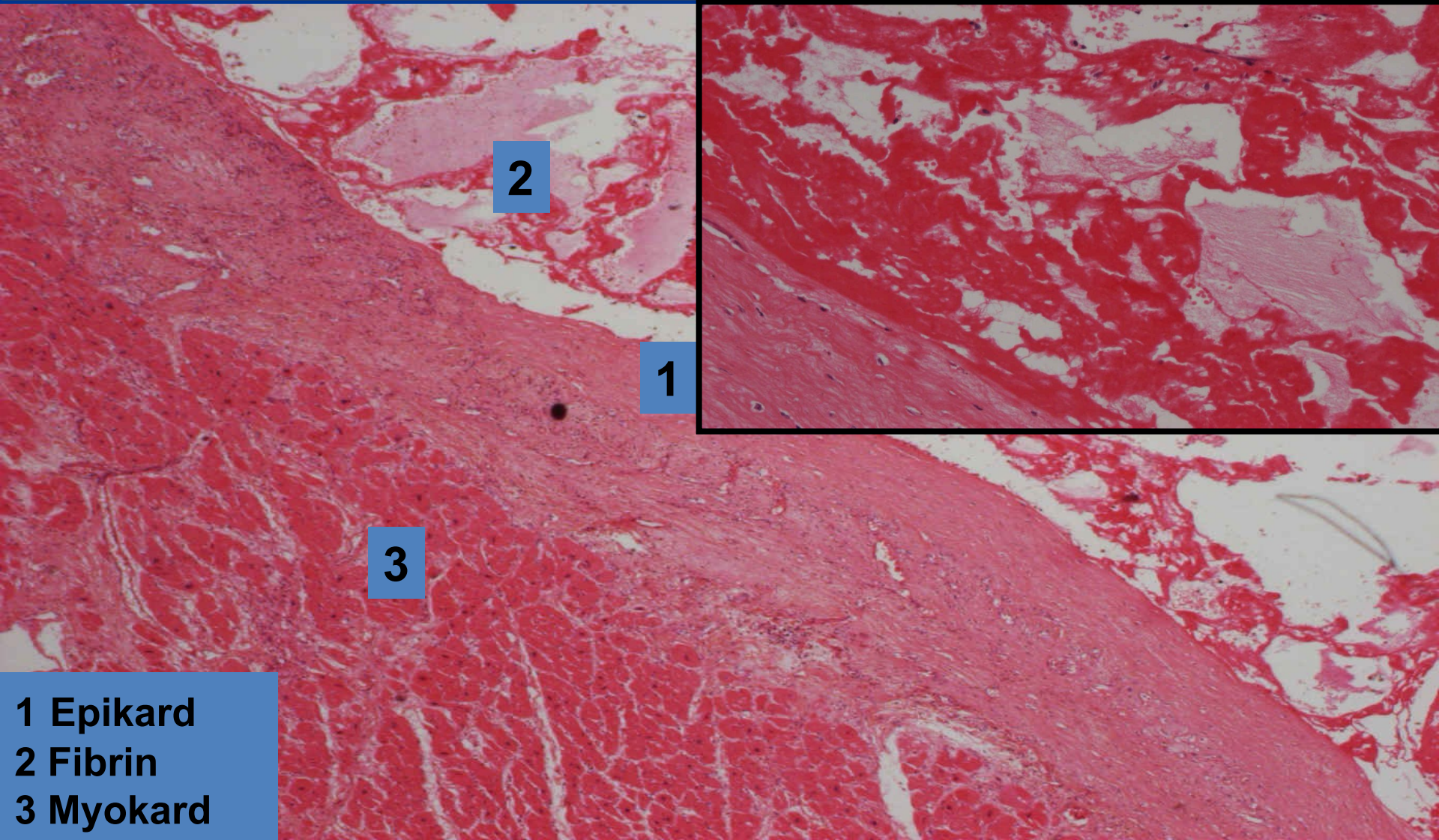

- 1 Epikard
- 2 Fibrin
- 3 Myokard

Exsudativní zánět fibrinózní na sliznicích

Dělení dle poškození sliznice:

x krupózní

⇒ ***malá alterace, pablána volně lpí***
(krupózní pneumonie)

x difterický

⇒ ***hlubší nekróza sliznice, po odloupenutí pablán » ulcerace***
(pseudomembranózní colitis)

x příškvarový

⇒ ***rozsáhlá hluboká nekróza***
(při chřipce nekrotizující tracheitis)

Povrchový fibrinózní zánět sliznic ***(krupózní pneumonie)***

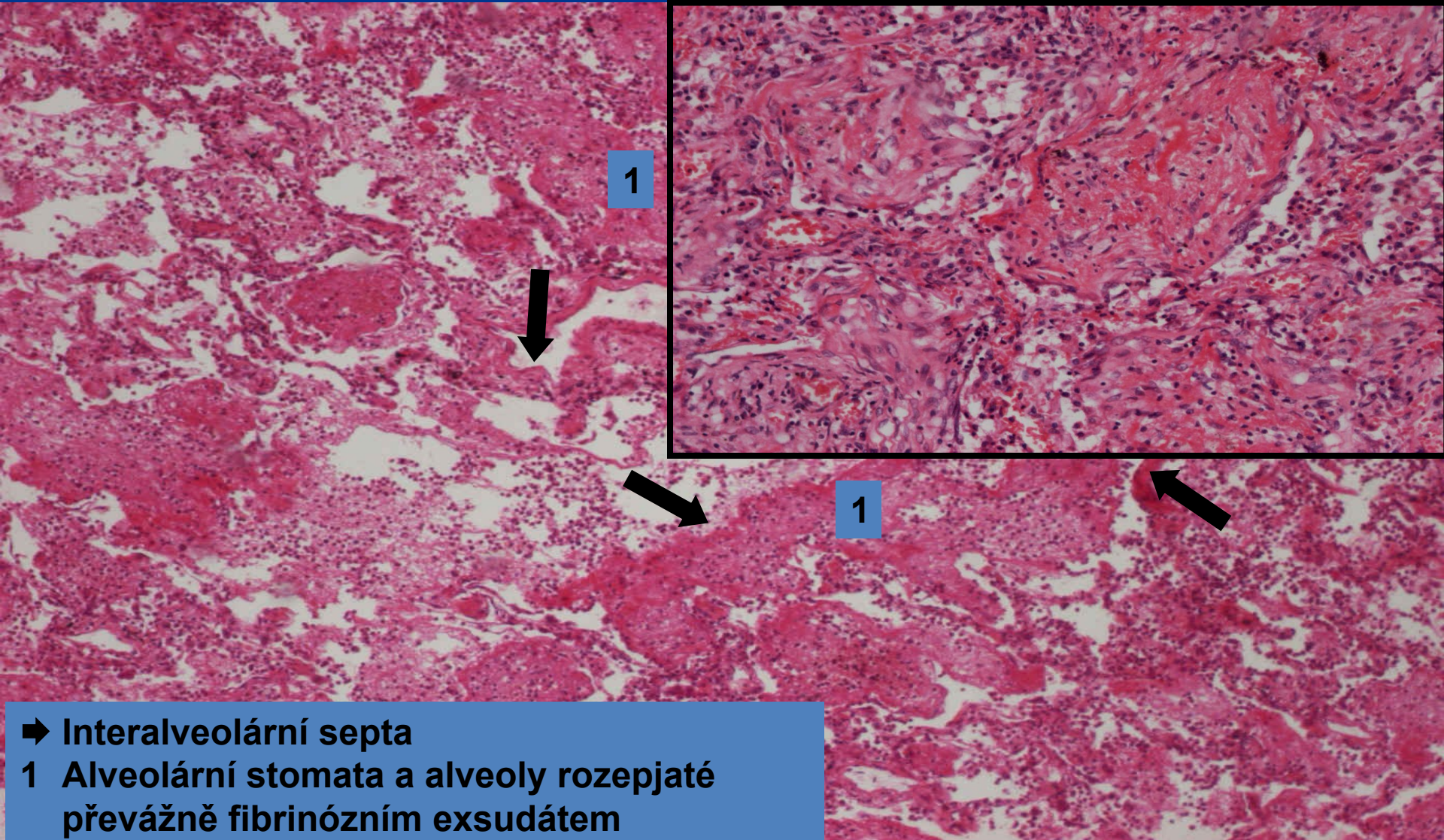

➔ Interalveolární septa

1 Alveolární stomata a alveoly rozepjaté převážně fibrinózním exsudátem

Povrchový fibrinózní zánět sliznic (pseudomembranózní kolitida)

- ➔ Fibrin
- 1 Nekrózy sliznice prostoupené zánětlivým infiltrátem
- 2 Bakterie
- 3 Hlen



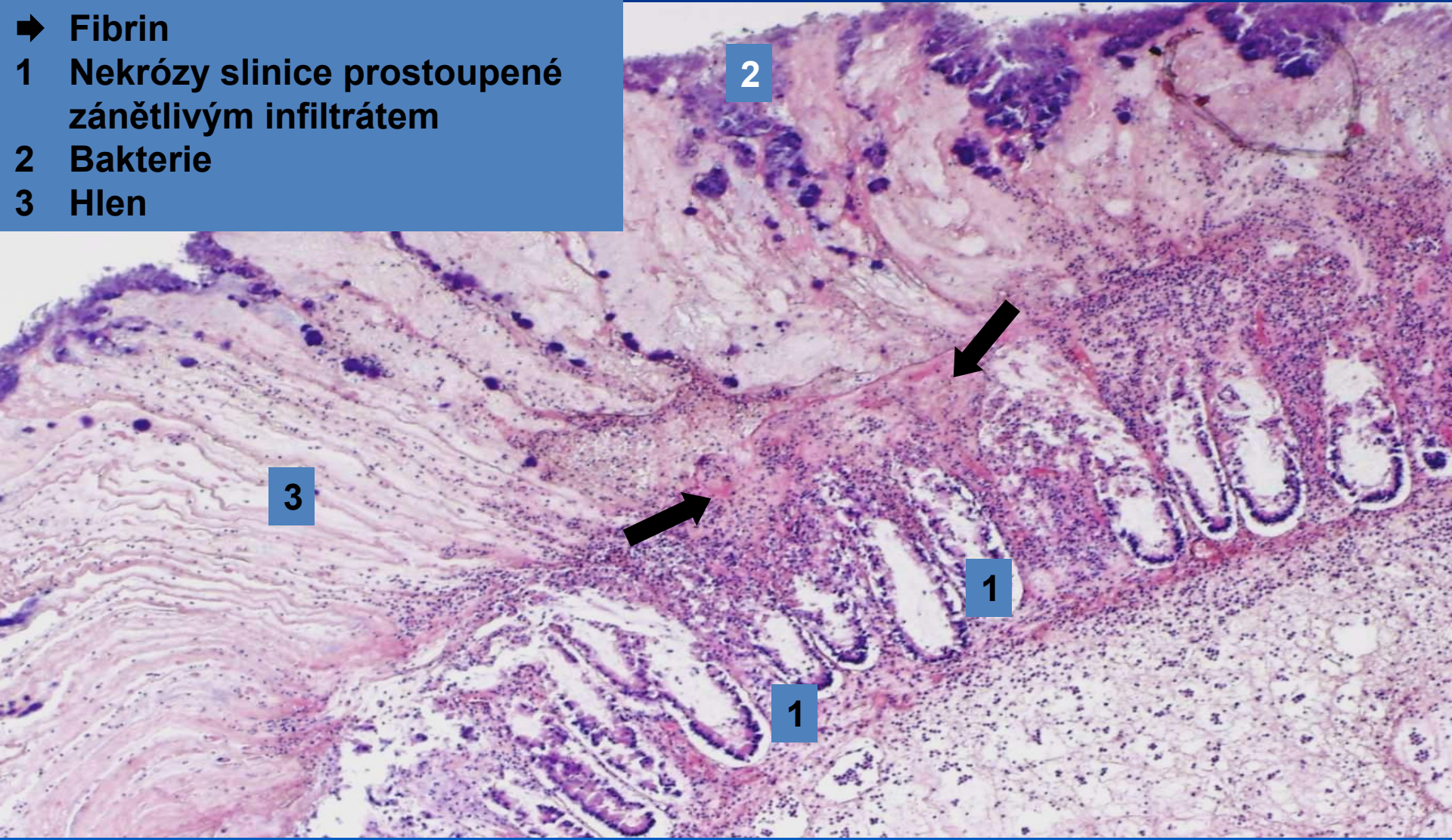

Revmatická horečka

- ✗ recidivující zánětlivé onemocnění zejména dětí
- ✗ etiologicky vzniká 1-5 týdnů po neléčené nebo špatně léčené infekci streptokoky sk.A
- ✗ tvorba protilátek se zkříženou reaktivitou s Ag srdečních tkání
- ✗ dg. založena na anamnéze a 2 z 5 hlavních (Jonesových) kritérií:
erythema marginatum, chorea, zánět srdečních tkání, podkožní uzly, migrující polyarthrititis

Revmatická horečka

x MAKRO:

- ⇒ **vegetace** - (bradavičnaté výrůstky) na okrajích chlopní (hlavně aortální a mitrální)
- ⇒ po mnohaletém průběhu ztlustělé cípy, srůsty komisur
- ⇒ ztlustělé, zkrácené a srostlé šlašinky papilárních svalů

x MIKRO:

- ⇒ **Aschoffův uzel** - nejtypičtěji v srdci
- ⇒ fibrinoidní nekróza vaziva
- ⇒ **chronický zánětlivý infiltrát** (lymfocyty, plazmocyty, histiocyty)

Exsudativní zánět

x hnisavý:

⇒ **TVORBA HNISU:**

*exsudát s velkým množstvím **neutrofilních granulocytů***

⇒ *hojení buď utlumením exsudace nebo proliferativním zánětem*

⇒ **příklady:**

- **povrchový zánět mozkomíšních obalů:**

- hnisavá leptomeningitis

- **povrchový na sliznicích:**

- katarálně hnisavá bronchopneumonie

- **hluboký:**

- flegmóna (např. flegmonózní apendicitida)

- absces

Absces, flegmóna

Absces

= ohraničený hluboký hnisavý zánětlivý proces



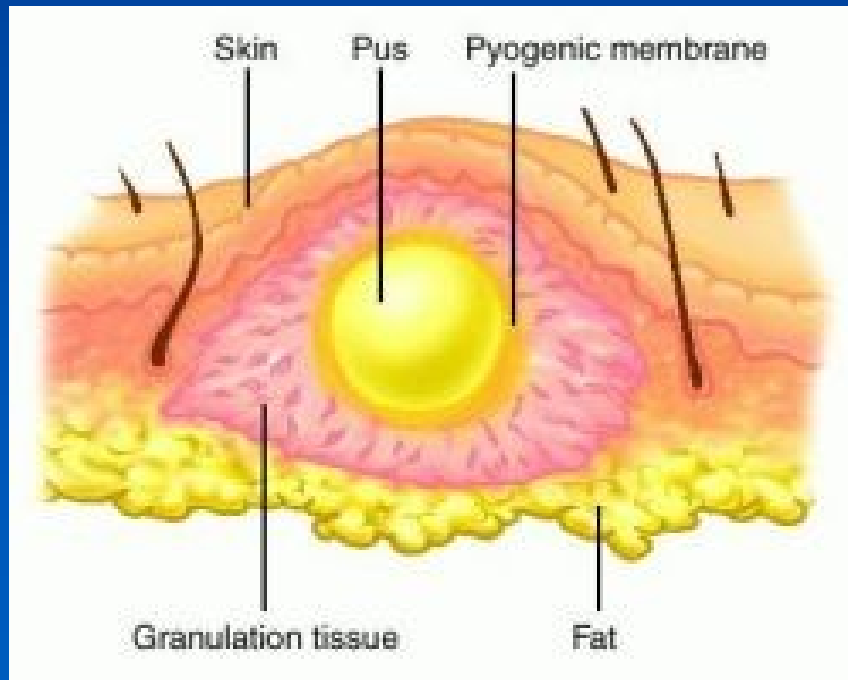

Flegmóna

= difúzní (neohraničený) hluboký hnisavý zánětlivý proces



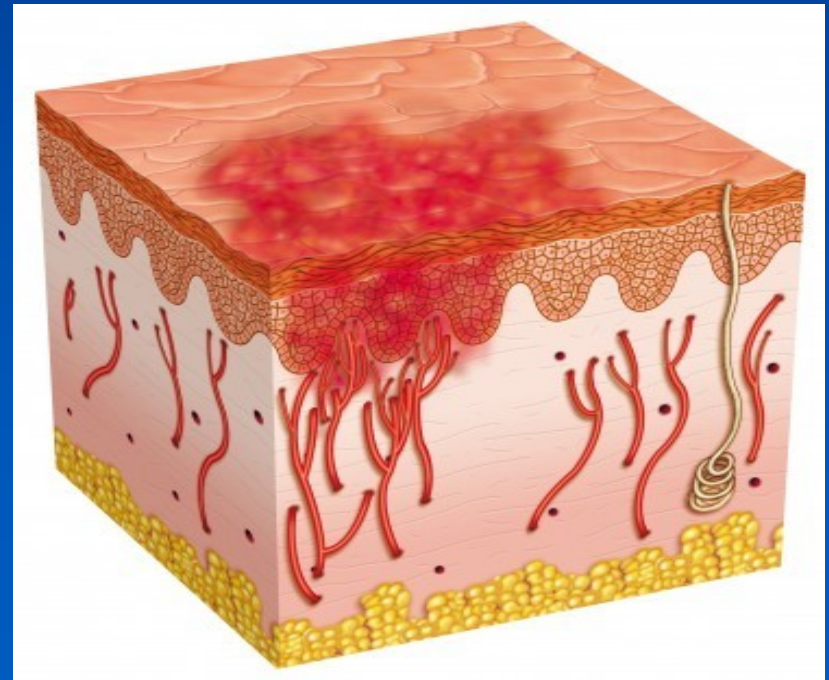

Povrchový hnisavý zánět mozkomíšních obalů

HNISAVÁ LEPTOMENINGITIDA

Etiologie:

× Escherichia coli a β streptokoky

⇒ u novorozenců

× Haemophilus influenzae

⇒ u kojenců a dětí

× Neisseria meningitidis

⇒ u adolescentů a mladých dospělých

***× Streptococcus pneumoniae a Listeria
monocytogenes***

⇒ u starých

Hnisavá leptomeningitida

KLINIKA:

x meningeální dráždění:

⇒ *bolest hlavy, fotofobie, dráždivost, opozice šíje, poruchy vědomí*

x lumbální punkce:

⇒ *zkalený nebo vyloženě hnisavý likvor pod vyšším tlakem.*

Hnisavá leptomeningitida

MORFOLOGIE

x MAKRO:

- ⇒ *pia mater překrvená, prosáklá, prostoupená hnisem*
- ⇒ *likvor hnisavě zkalený*

x MIKRO:

- ⇒ *pleny infiltrované neutrofily*
- ⇒ *cévy přeplněné krví, trombózy » hemoragické infarkty mozkové tkáně*

x KOMPLIKACE:

u chronických nebo neléčených fibróza měkkých plen s následným hydrocefalem

Hnisavá leptomeningitida ***(povrchový hnisavý zánět)***

kopie



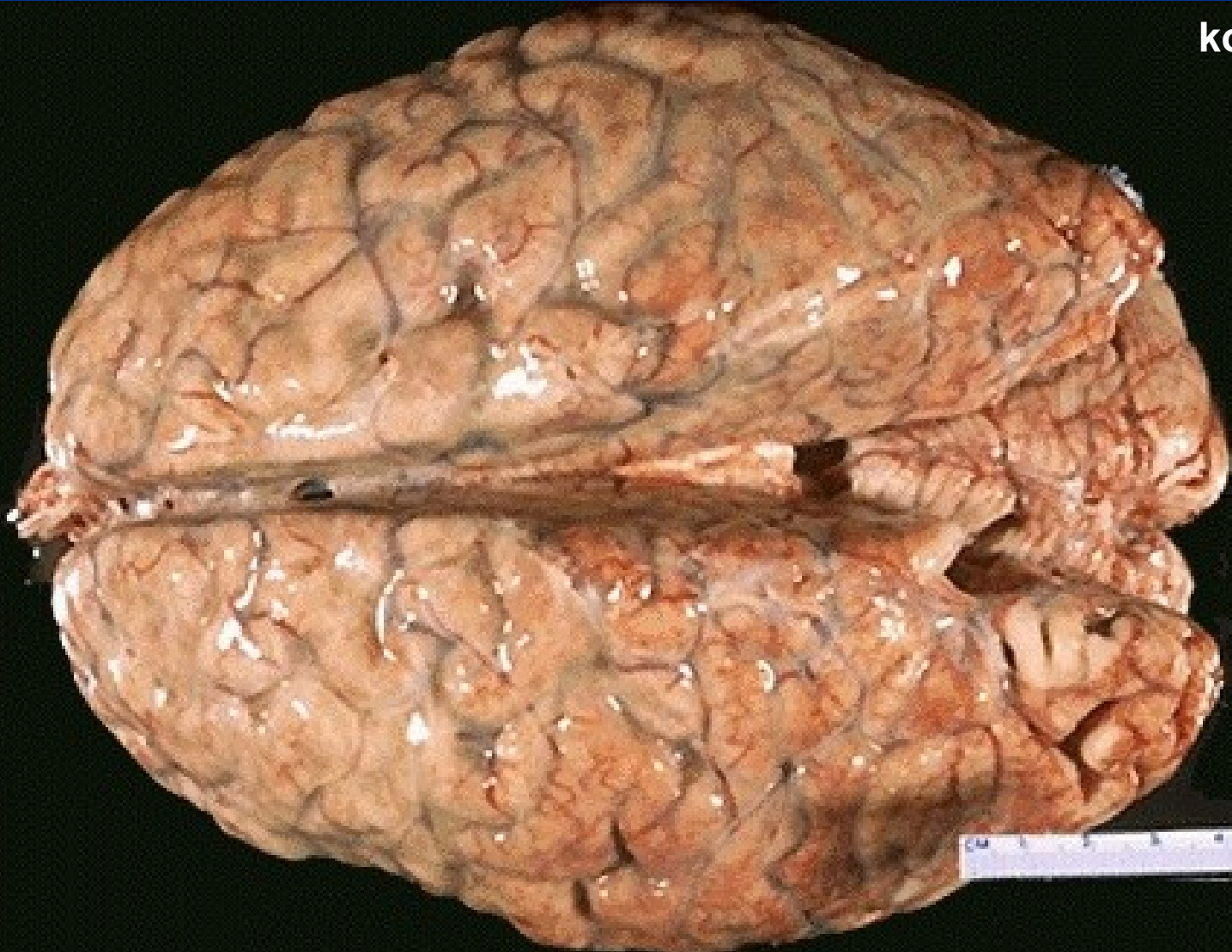

Hnisavá leptomeningitida (povrchový hnisavý zánět)



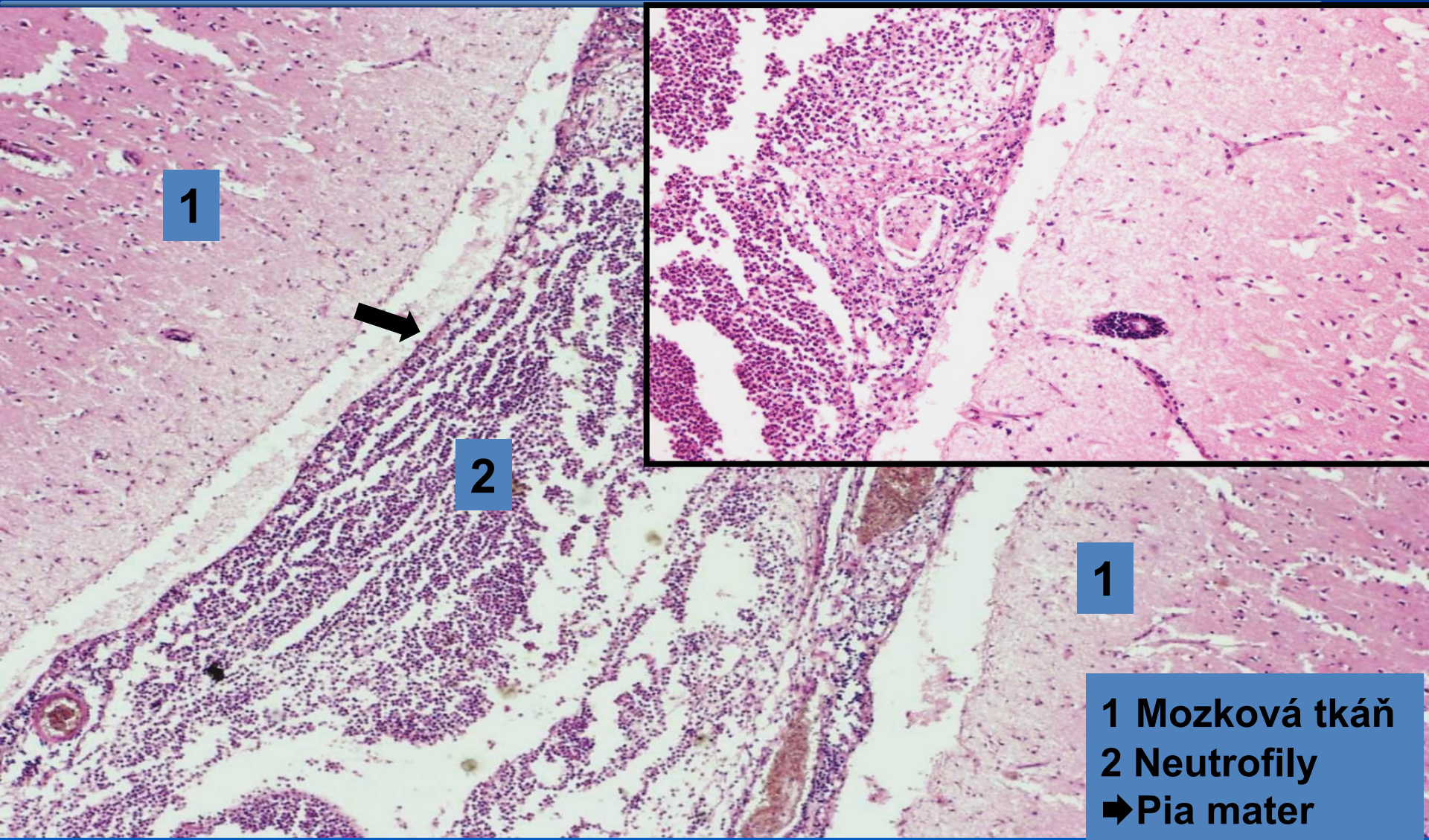

1

2

1

1 Mozková tkáň
2 Neutrofily
➔ Pia mater

Povrchový hnisavý zánět sliznic

BRONCHOPNEUMONIE

x MAKRO:

*⇒ v plicní tkáni velké množství malých ložisek v
různém stadiu vývoje*

x MIKRO:

⇒ alveoly vyplněné neutrofily

*⇒ malá příměs fibrinu v exsudátu oproti lobární
pneumonii*

Bronchopneumonie



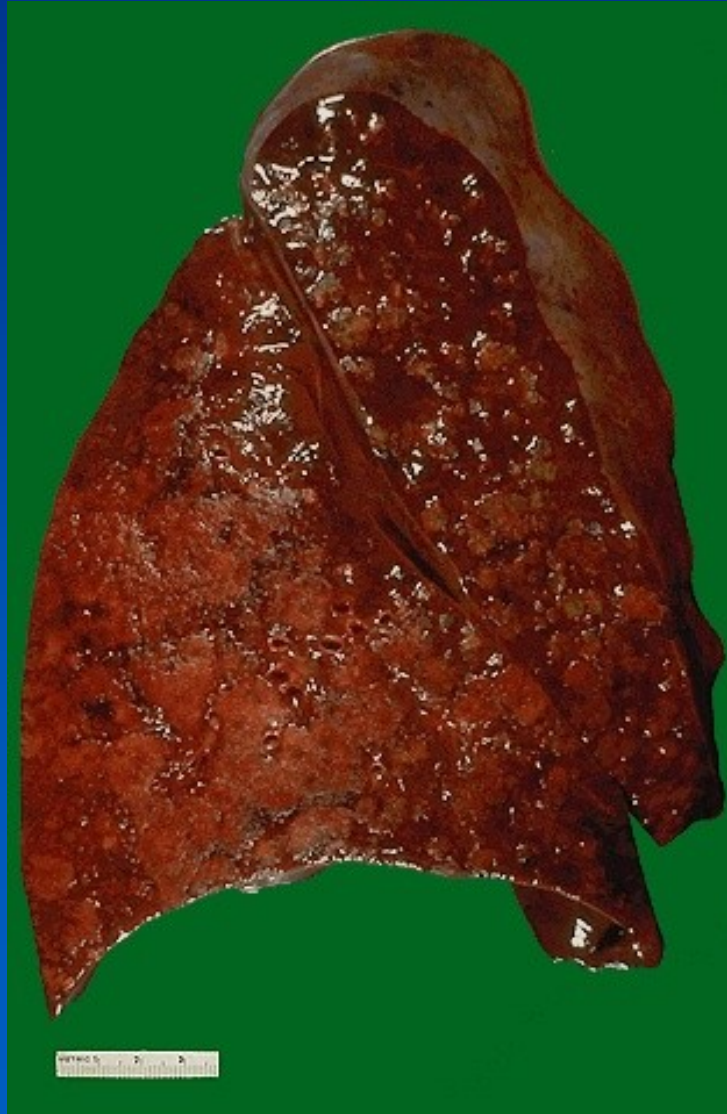

Hnisavá bronchopneumonie *(povrchový hnisavý zánět sliznic)*



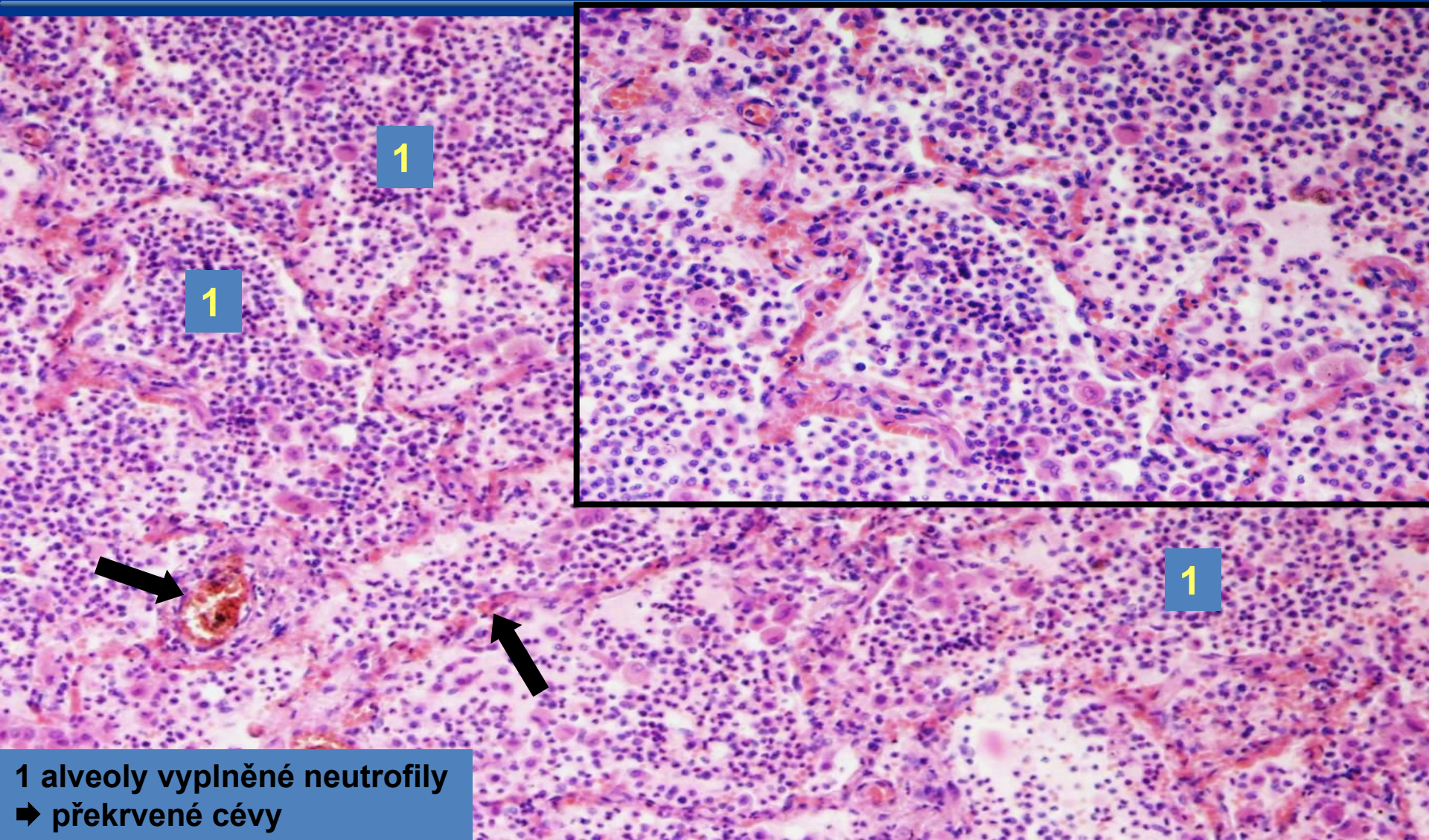

1

1

1

1 alveoly vyplněné neutrofily
➔ překrvené cévy

Abscedující bronchopneumonie (hnisavý abscedující zánět)



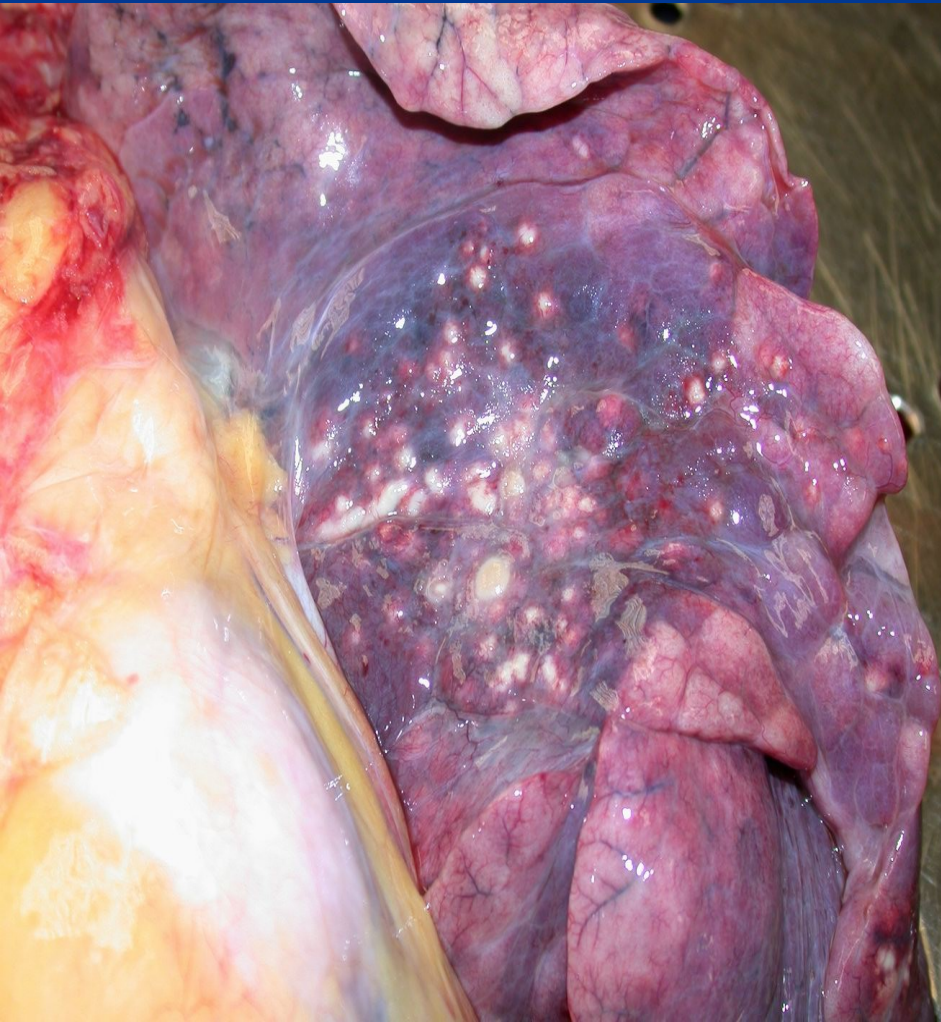

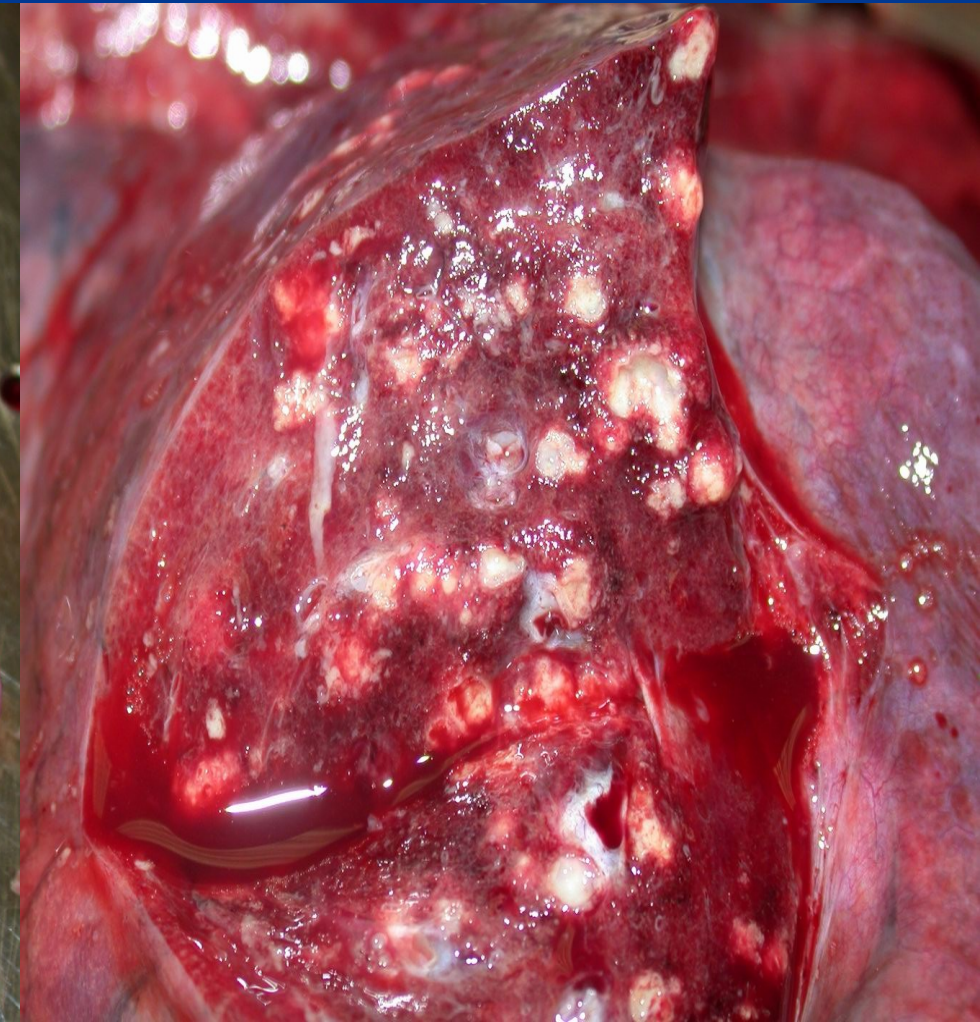

Abscedující bronchopneumonie ***(hnisavý abscedující zánět)***



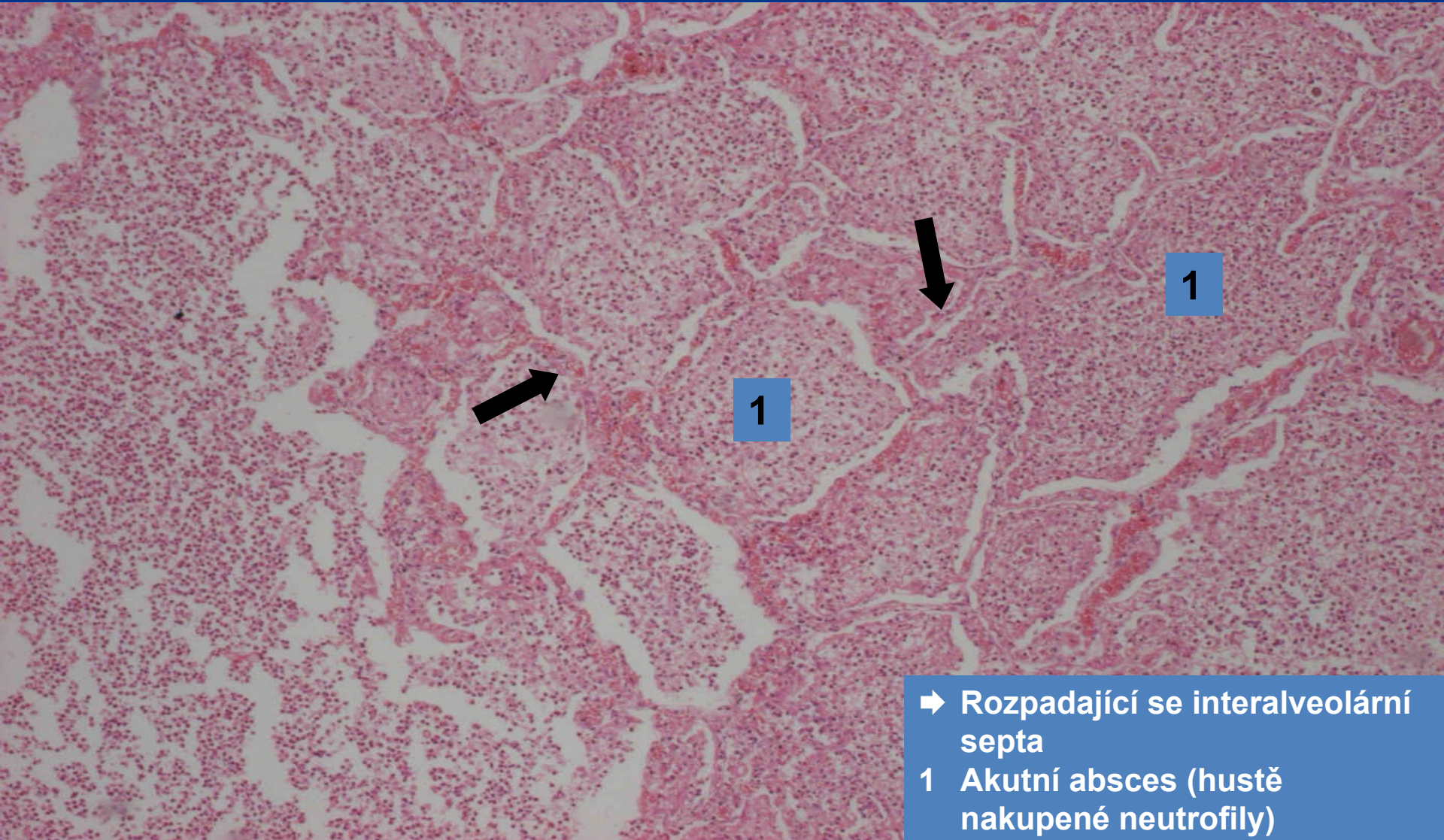

➔ Rozpadající se interalveolární septa

1 Akutní absces (hustě nakupené neutrofilly)

Bakteriální endokarditida ***(povrchový hnisavý zánět)***



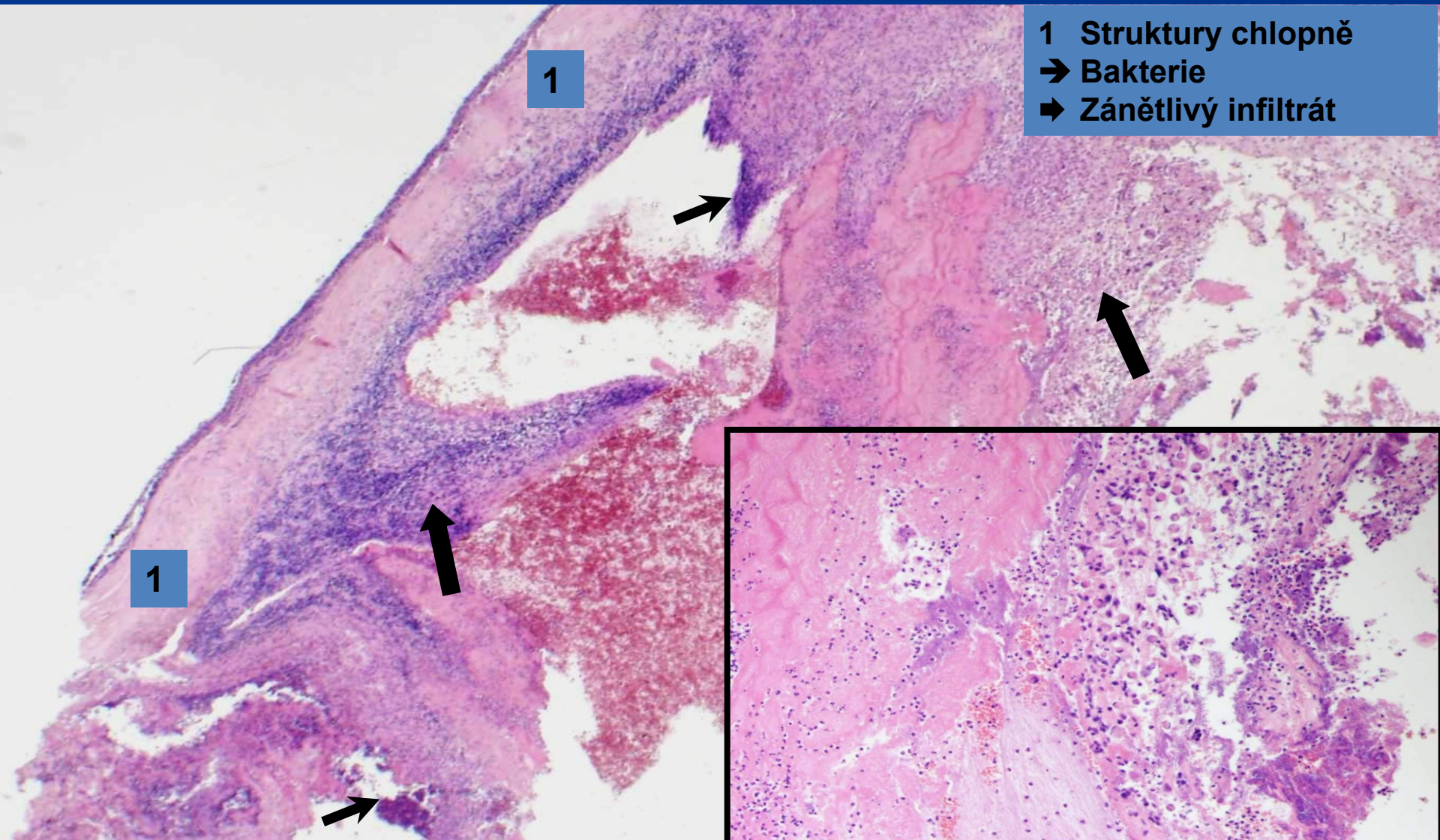

Hluboký hnisavý zánět

FLEGMONÓZNÍ APPENDICITIDA

Apendix - norma

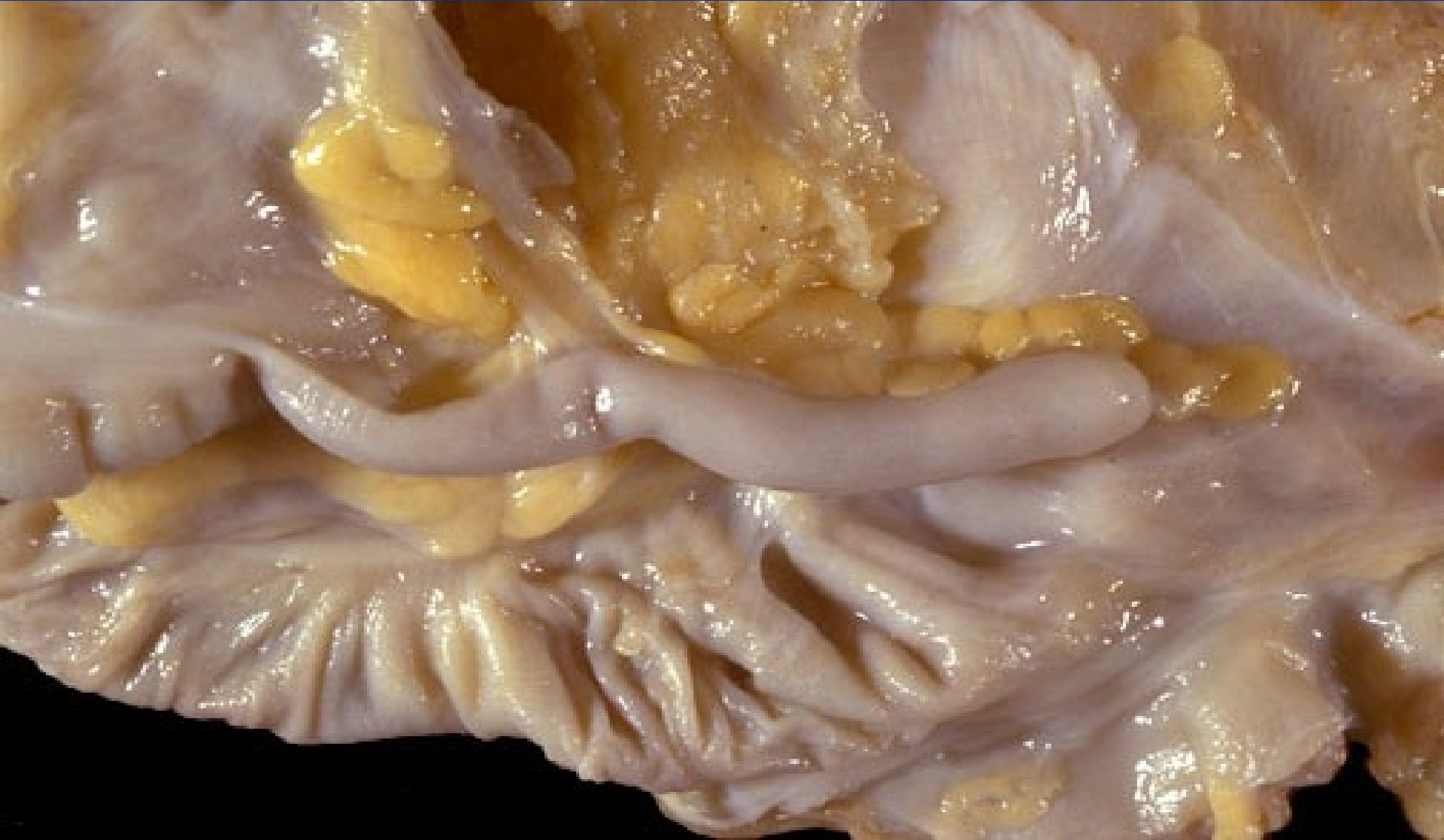

Flegmonózní appendicitida (*hluboký hnisavý zánět*)

kopie



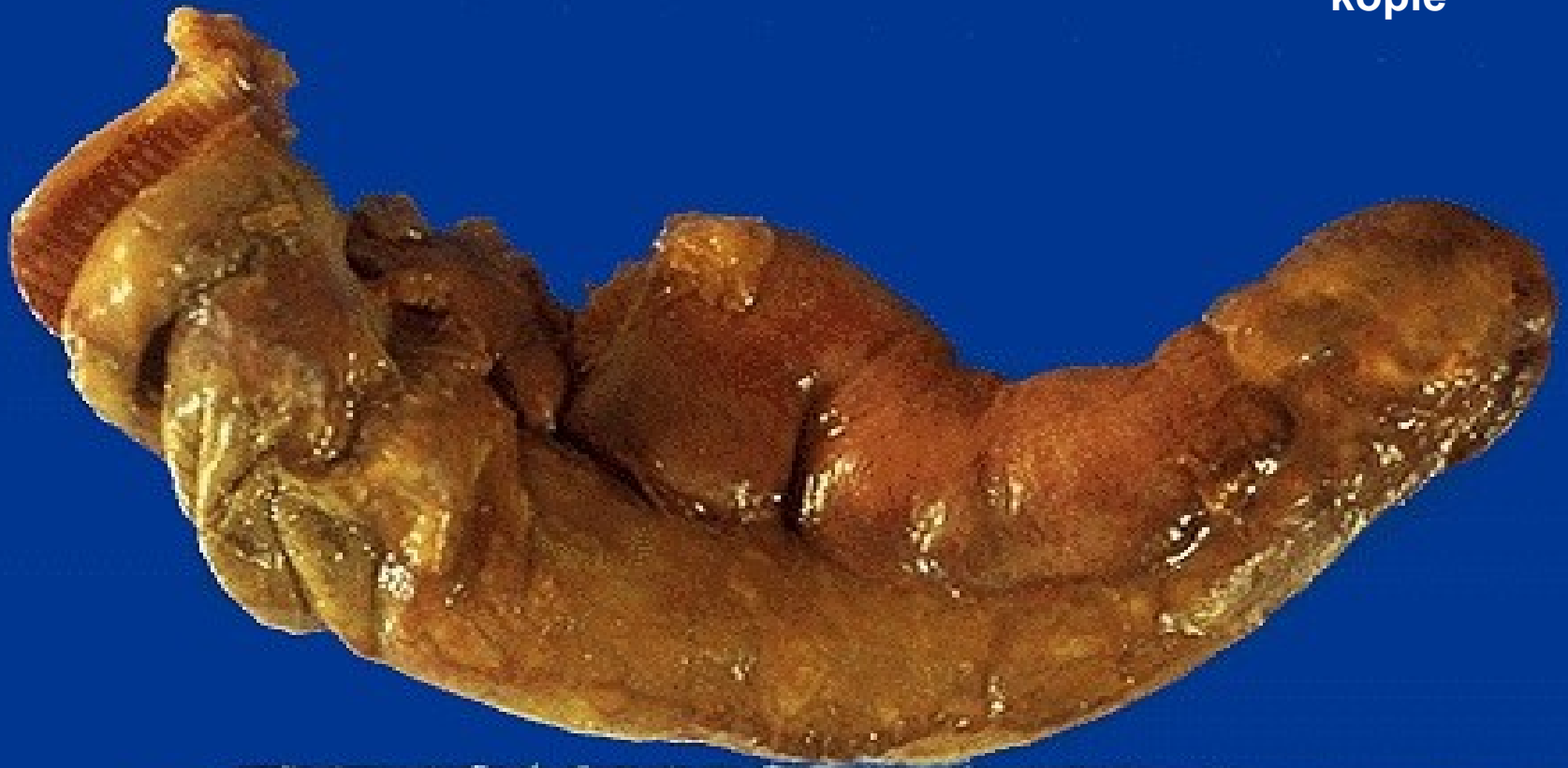

Flegmonózní appendicitida ***(hluboký hnisavý zánět)***



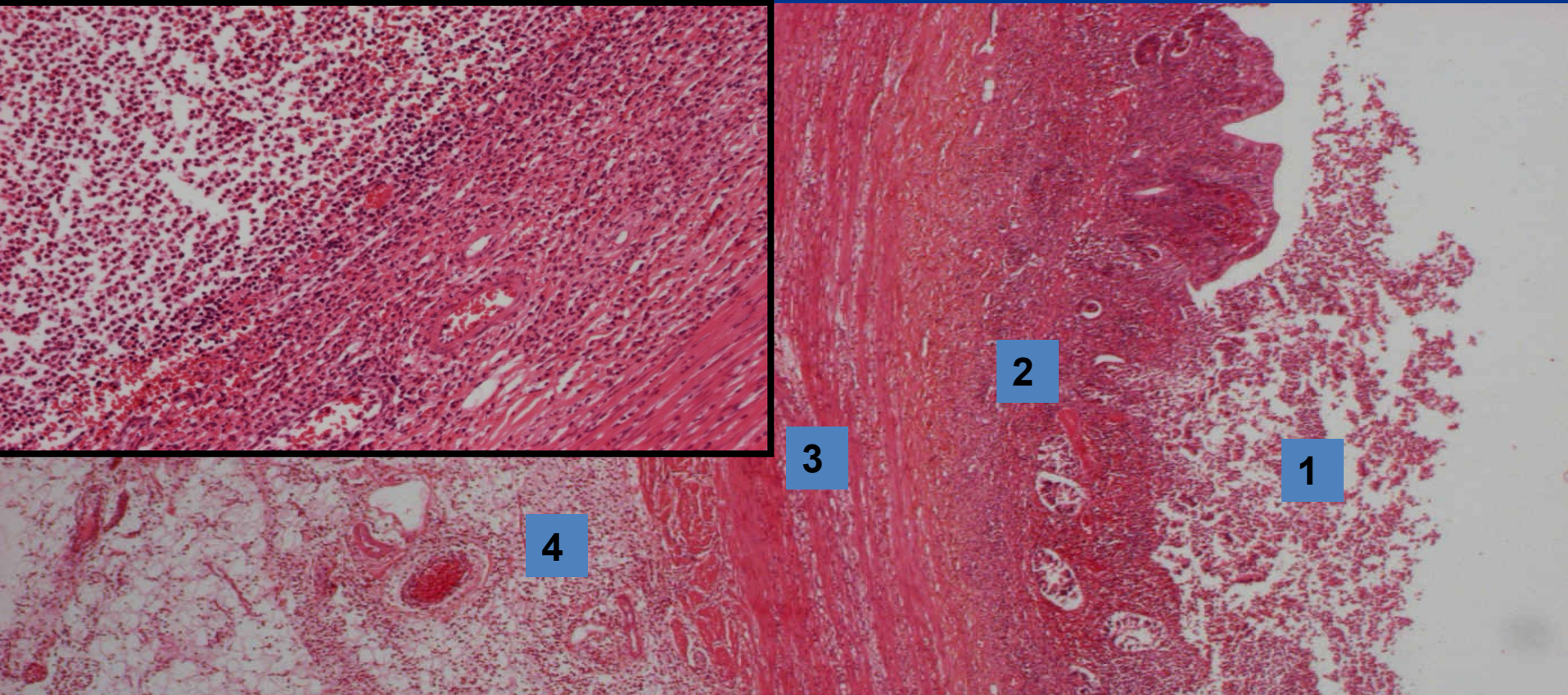

1 Hnisavý exsudát v lumen (pokrývá sliznici)

2 Sliznice

3 Muskularis propria

4 Subserózní vazivo

Všechny složky prostoupeny flegmonózním infiltrátem – viz další detaily

Purulentní pyelonefritida (*intersticiální hnisavý zánět*)



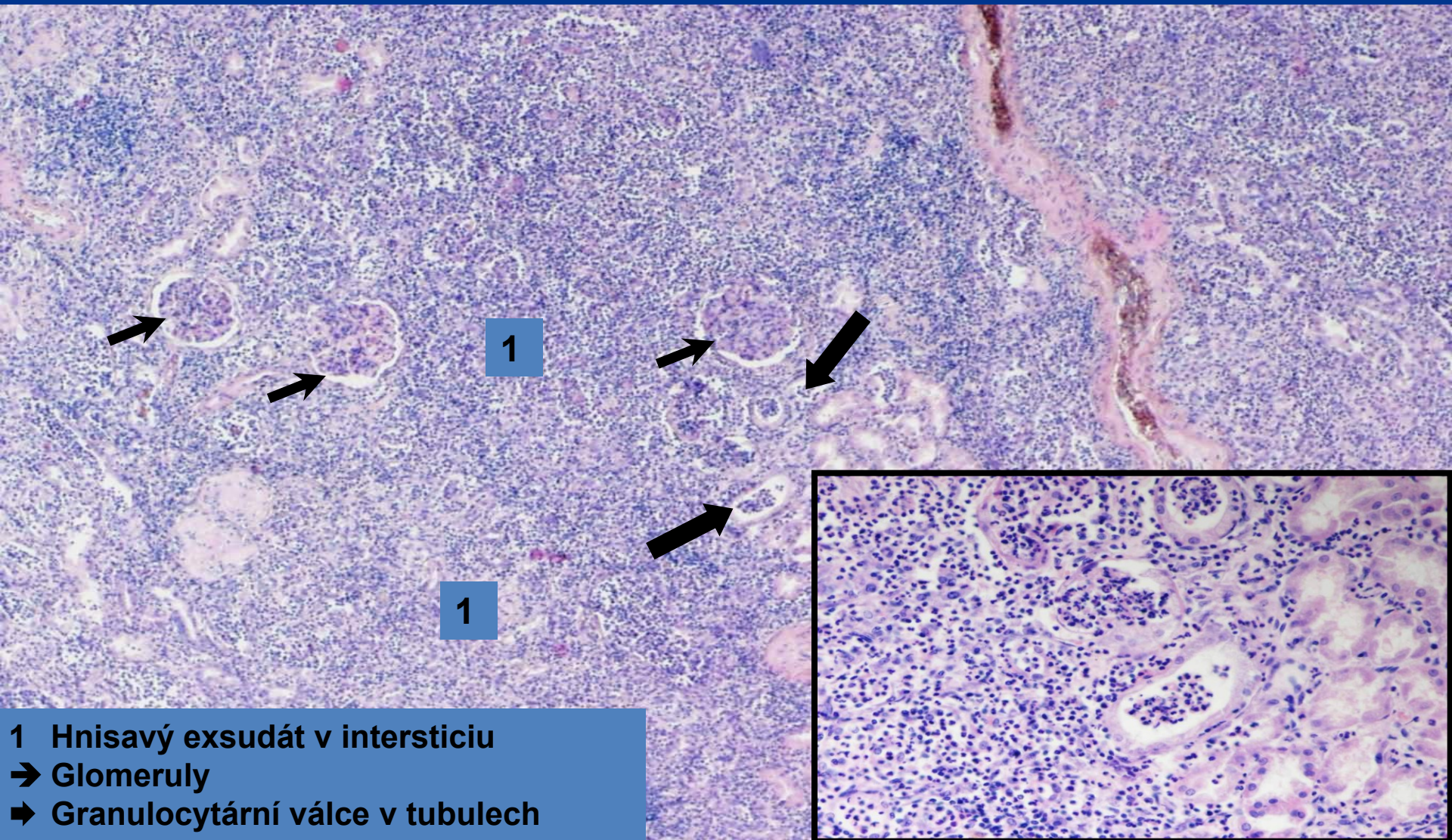

1

1

- 1 Hnisavý exsudát v intersticiu
- ➔ Glomeruly
- ➔ Granulocytární válce v tubulech

Exsudativní zánět

x gangrenózní:

⇒ *nekrotická masa sekundárně prostoupená hnilobnými bakteriemi*

⇒ *příklady:*

- gangrenózní cholecystitida

Gangrenózní cholecystitida ***(gangrenózní záněť)***



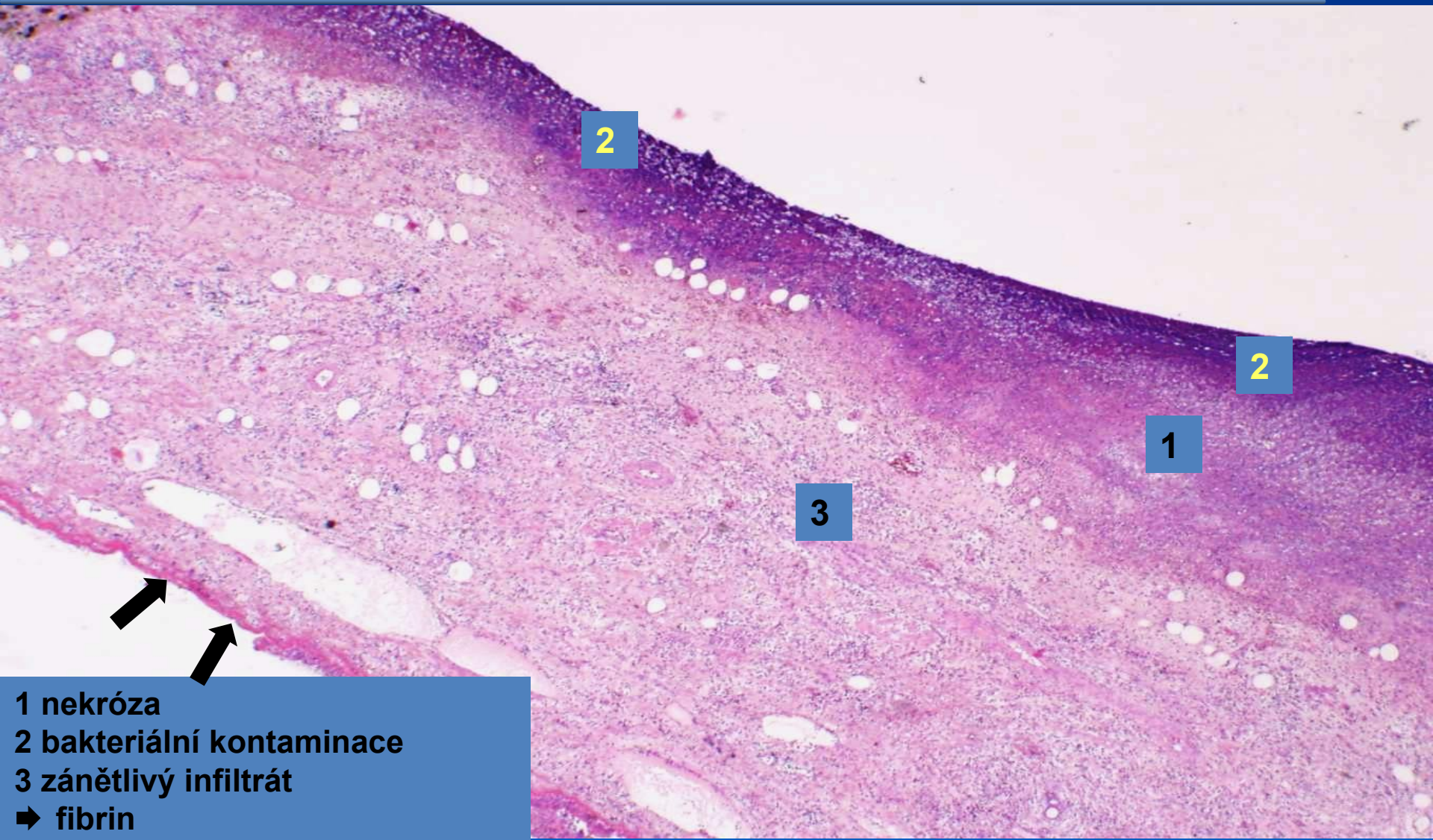

2

2

1

3

- 1 nekróza
- 2 bakteriální kontaminace
- 3 zánětlivý infiltrát
- ➡ fibrin

Exsudativní zánět

xnehnisavý:

⇒ **exsudát tvořen chronickými zánětlivými buňkami**
(lymfocyty, plazmocyty = mononukleární zánětlivý infiltrát)

⇒ **příklady:**

- intersticiální pneumonie
- Hashimotova lymfocytární thyreoiditida

Hashimotova lymfocytární thyreoiditida (nehnisavý zánět)



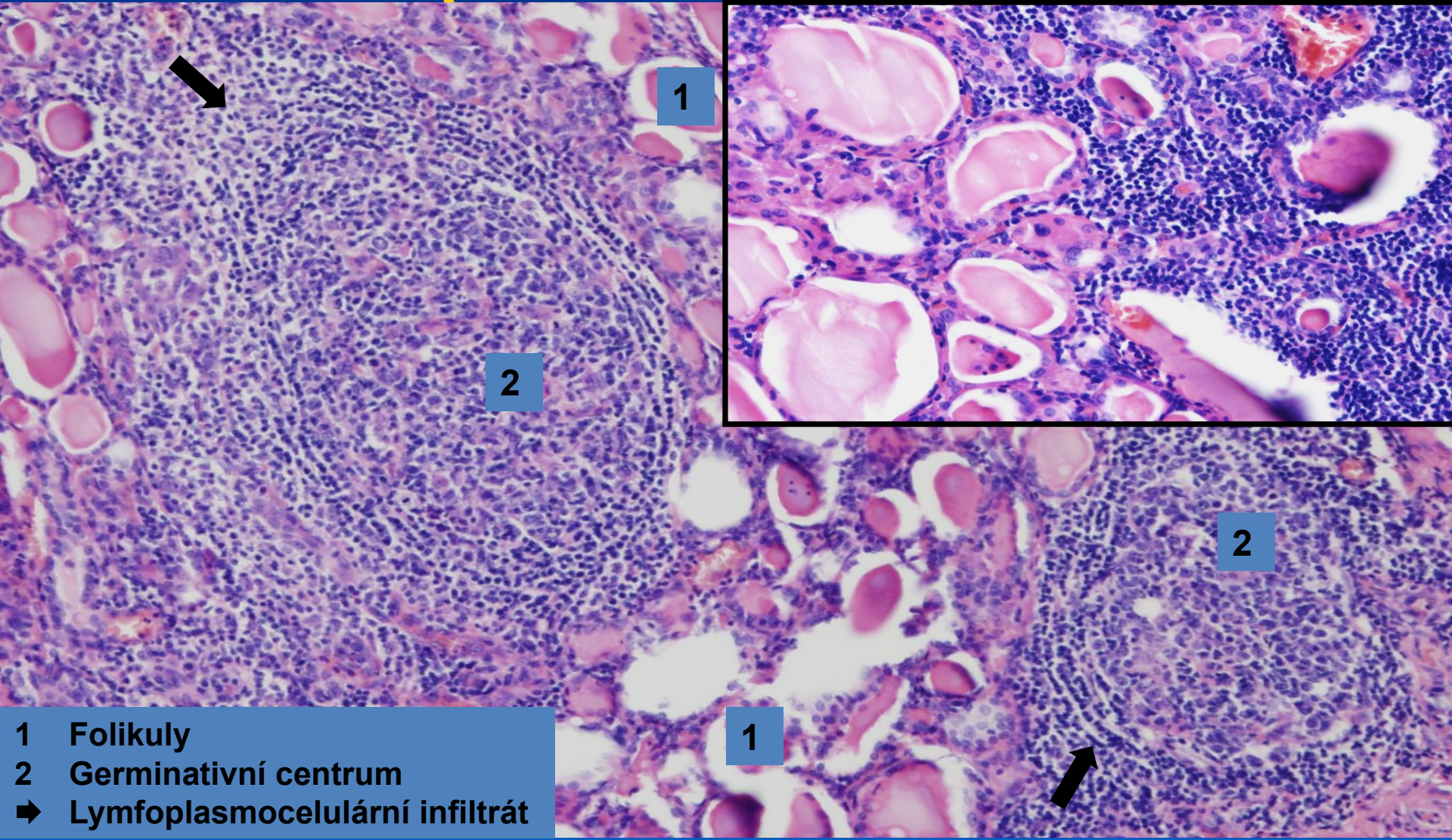

- 1 Folikuly
- 2 Germinativní centrum
- ➔ Lymfoplasmocelulární infiltrát