

Artroskopie co nám nabízí

Klinika úrazové chirurgie

FN Brno Bohunice

Přednosta Doc.MUDr. Michal Mašek, CSc.

MUDr. Tomáš Uher

Moderní miniinvazivní přístup léčení nitrokloubních onemocnění



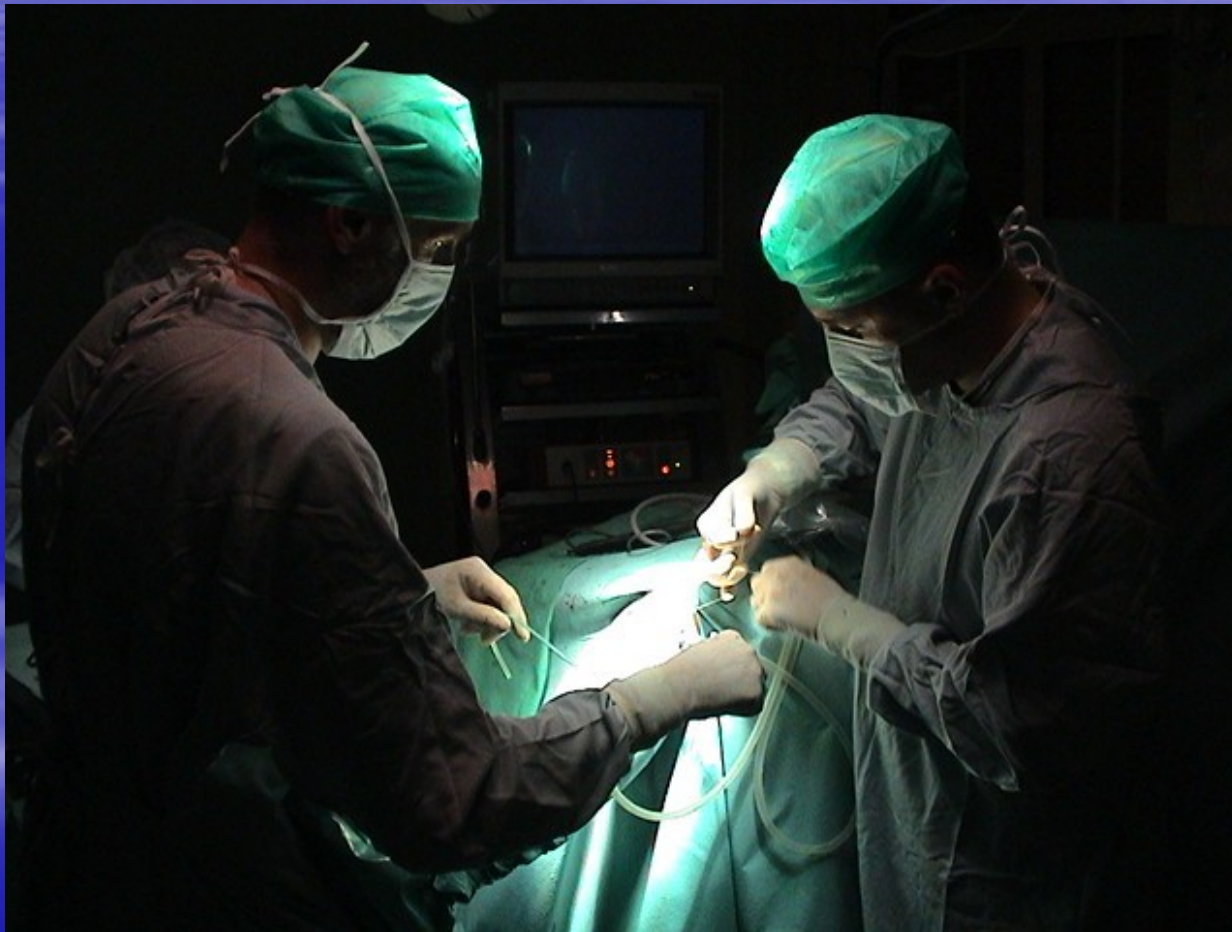

Vyšetření

- Anamnéza
- Fyzikální vyšetření
- RTG
- USG
- CT
- MRI
- MRA



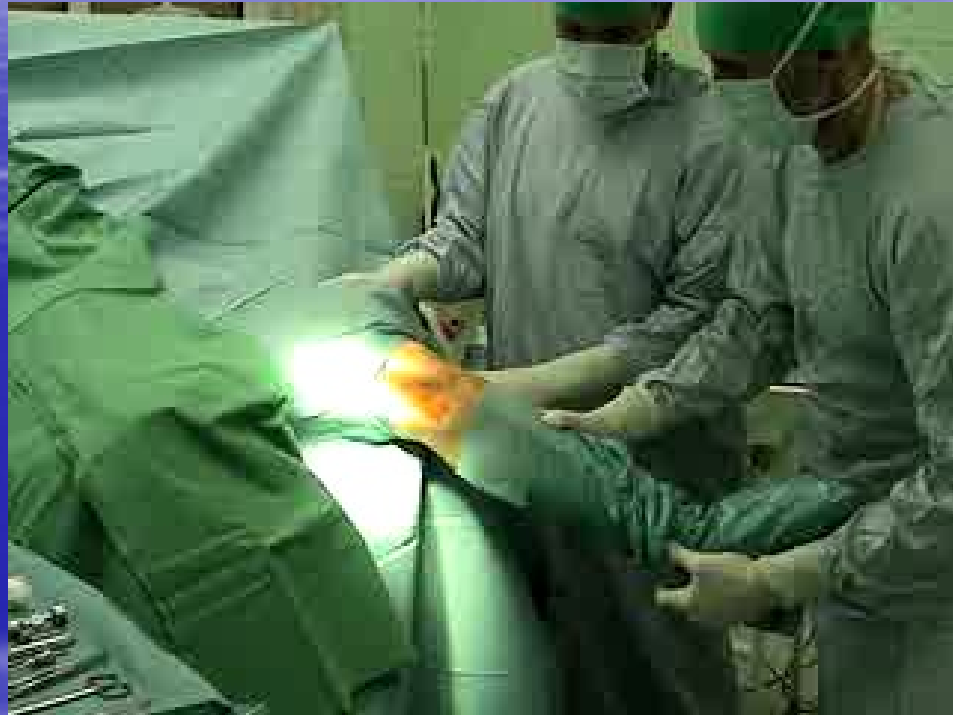

Artroskopie

- Kolenno
- Rameno
- Hlezno
- Loket
- Kýčelní kloub
- Zápěstí
- Talocalcaneární kloub
- Retrocalcaneární bursa
- Trochanterická bursa
- AC luxace

Rychlý návrat k původním aktivitám



Výhody operační techniky

- malá pooperační bolestivost
- krátkodobá hospitalizace / ambulantní operace
- kosmetický aspekt (malé jizvy)
- krátká doba léčení a pracovní neschopnosti
- rychlý návrat funkce a možnosti sportovní zátěže

Koleno

- Menisky
- Chrupavky
- LCM, LCL, LCA, LCP
- Menisectomie
- Sutura
- Transplantace
- Shaving
- Návrty
- Transplantace
- Náhrady,
- reinzerce

Koleno

- Patelofemorální kloub
 - Luxace češky
 - Medializace
 - Laterální release
- Nitrokloubní zlomeniny
 - Reposice
 - osteosyntézy

Náhrada LCA



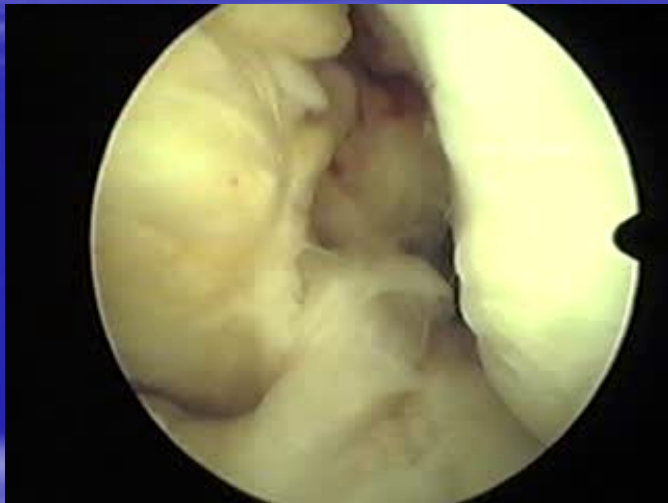

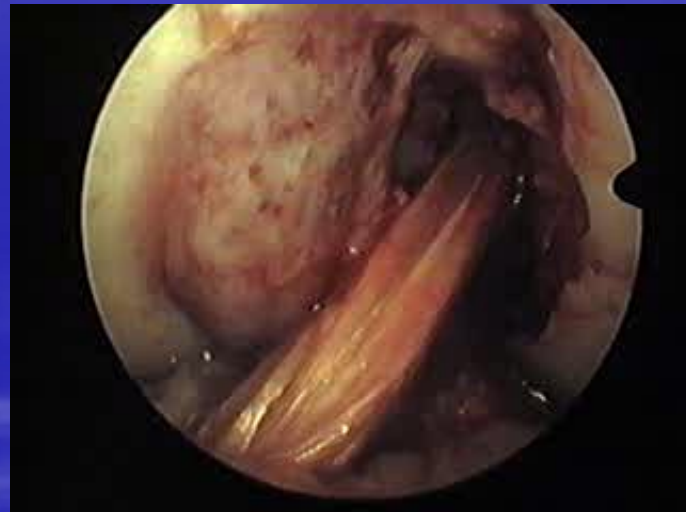

Rameno

- Kloubní pouzdro
- Labrum
- SLAP
- Subacromiální bursa
- Rotátorová manžeta
- Bancart, Hill Sachs
- Stabilizace
- Šlacha m. biceps
- Resekce,
■ acromioplastika
- reinzerce

Hlezno

- Nestability
- Poúrazové stavy
- Chrupavky
- Volná tělíška
- Reinzerce vazů
- Shaving osteofytů
- Shaving
- transplantace

Sub talo

- stavy po úrazu
- po osteosyntéze talu a calcaneu
- artróza
- nestabilita
- artrofibrosa
- volná tělíska
- artrodéza

Kyčelní kloub

- Poúrazové stavy
- Artrózy
- Chrupavky
- Volná tělíška
- Exteční stůl
- RTG – C rameno

Loket

- Nestability
- Volná tělíska
- Poúrazové stavy
- Epikondylitidy

Zápěstí

- Nestability / stabilizace
- Poúrazové stavy
- Asistované osteosyntézy

Možnosti

- achillova šlacha
- retrocalcaneární bursa
- trochanterická bursa

Děkujeme za pozornost