**MUNI
MED**



Department of
Histology and
Embryology

EMBRYOLOGIE

PRO PORODNÍ ASISTENTKY

PODZIM 2021

**MUNI
LÉKAŘSKÁ
FAKULTA**

PharmDr. Zuzana Holubcová PhD
zholub@med.muni.cz



29.11.2021

- Vývoj obličeje, dutiny nosní, ústní a patra.
- Vývoj jazyka.
- Rozštěpové vady obličeje.
- Vývoj ucha.
- Přehled vývoje trávicí trubice – primitivní střevo a deriváty jeho oddílů.

- Přehled vývoje dýchacího systému (dýchacích cesty, plíce)
- Histogeneze plic
- Zralost plic – plicní surfaktant

Vývoj trávicího ústrojí

ENTODERM

- trávicí trubice a přidružené orgány

MEZODERM (SPLACHNOPLEURA)

- pojivové tkáně
- svaly

EKTODERM

- počáteční (ústní dutina) a koncový (periferie análního úseku) oddíl trávicího systému

BUŇKY NEURÁLNÍ LIŠTY (NEURAL CREST)

- čelist, nosní patro, zuby
- enterální nervový systém
- částečně hltan



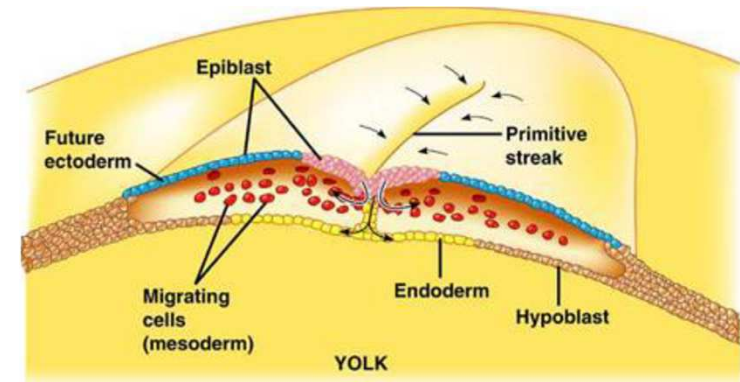

The Digestive System



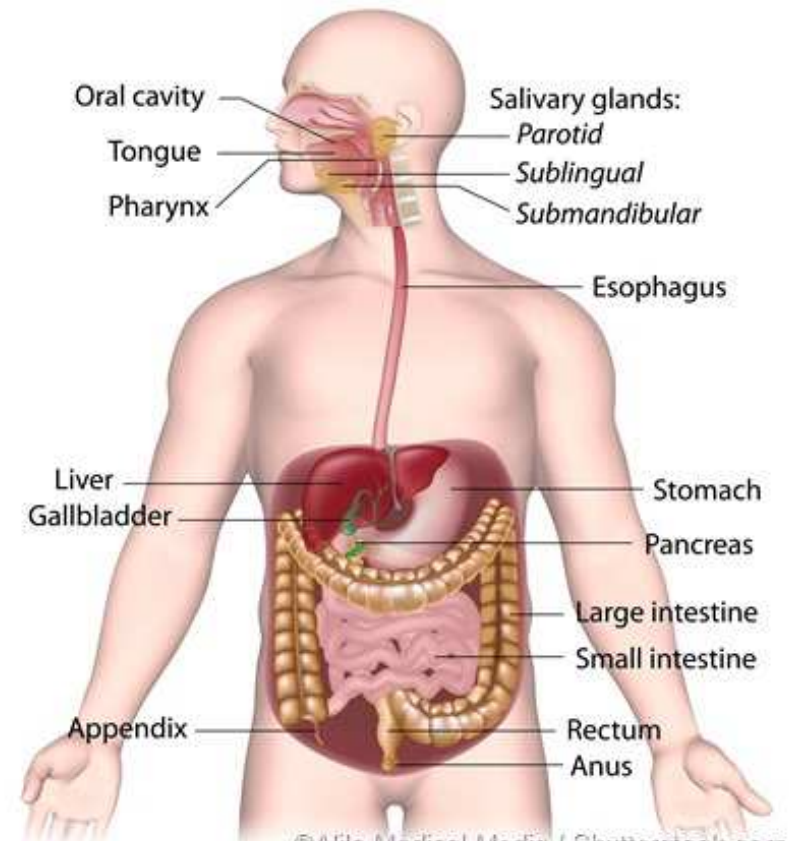

Vývoj ústní a nosní dutiny

LEBKA OBRATLOVCŮ

- vzniká z 1) mezodermu (→ dermokranium, částečně chondrokranium)
2) mezenchymu derivovanému z buněk neurální lišty (**neural crest**)
(→ viscerokranium, částečně chondrokranium)



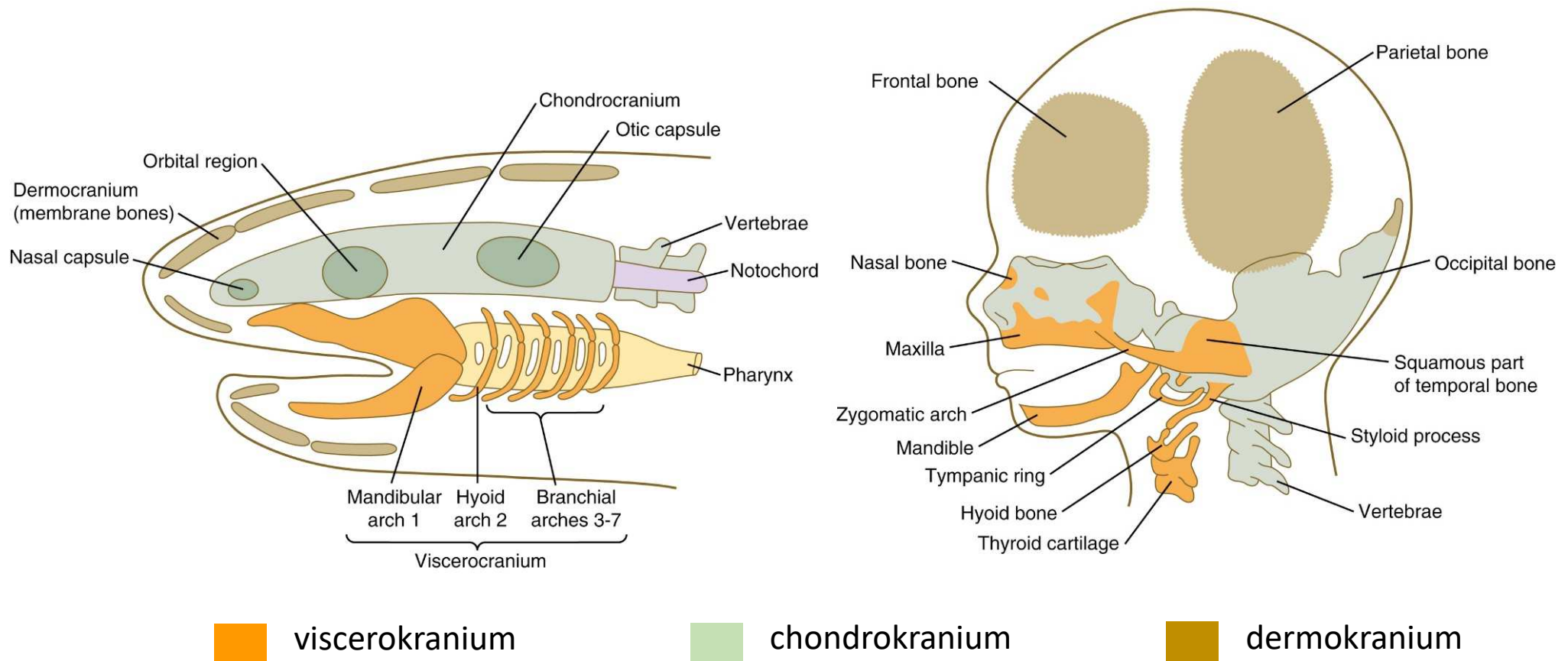

Vývoj ústní a nosní dutiny



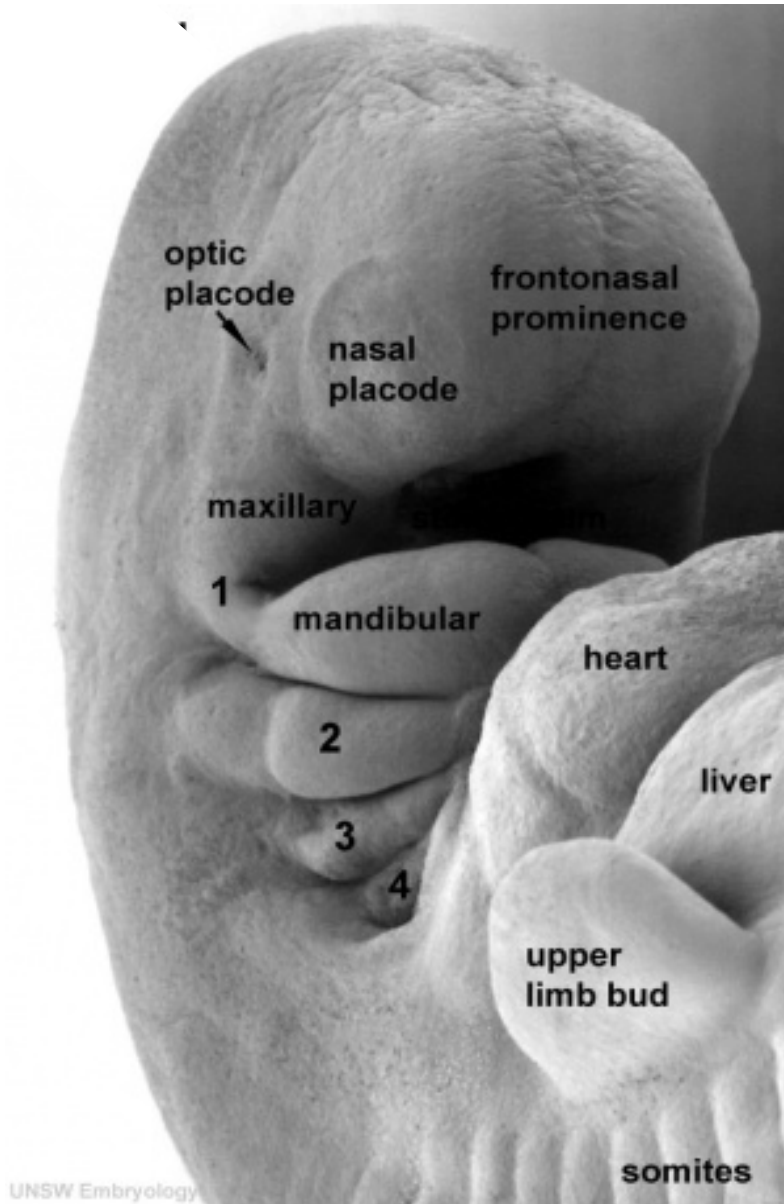

ŽABERNÍ OBLOUKY



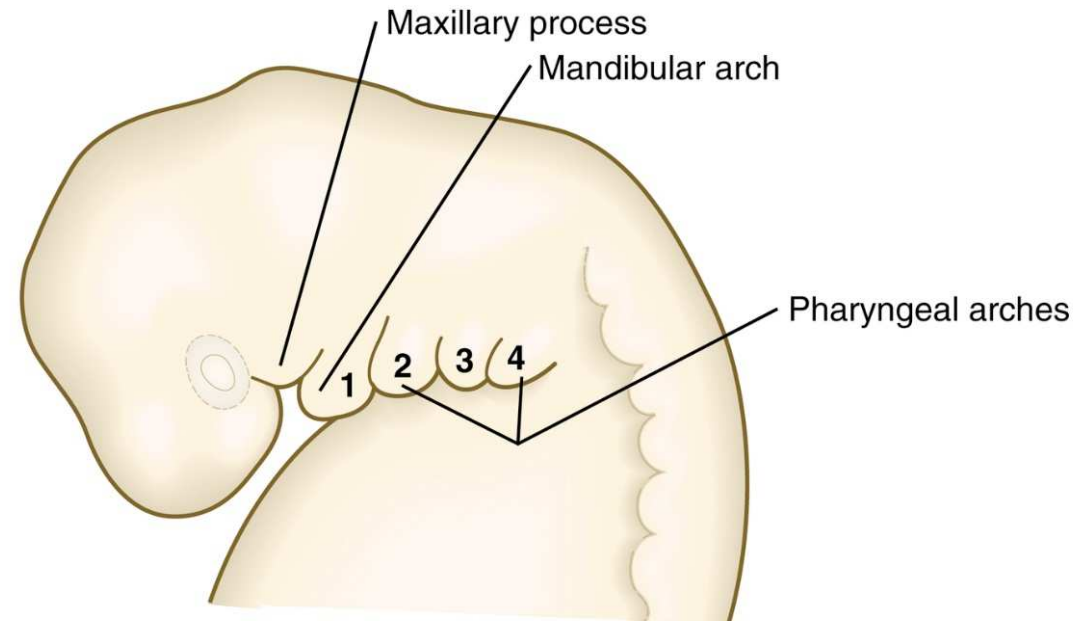

- **žaberní oblouky oddělují žaberní brázdy**

Vývoj obličeje

- během 4. týdne se kolem primitivní ústní jamky (**stomodeum**) se vytvoří 5 výběžků: párové **maxilární** a **mandibulární** (obojí z 1. žaberního oblouku) a nepárový **čelní val**
- mandibulární výběžky srostou ve střední čáře a dají vznik dolní čelisti a rtu
- v čelním valu se zakládají **čichové plakody**, které se prohlubují v čichové **jamky**



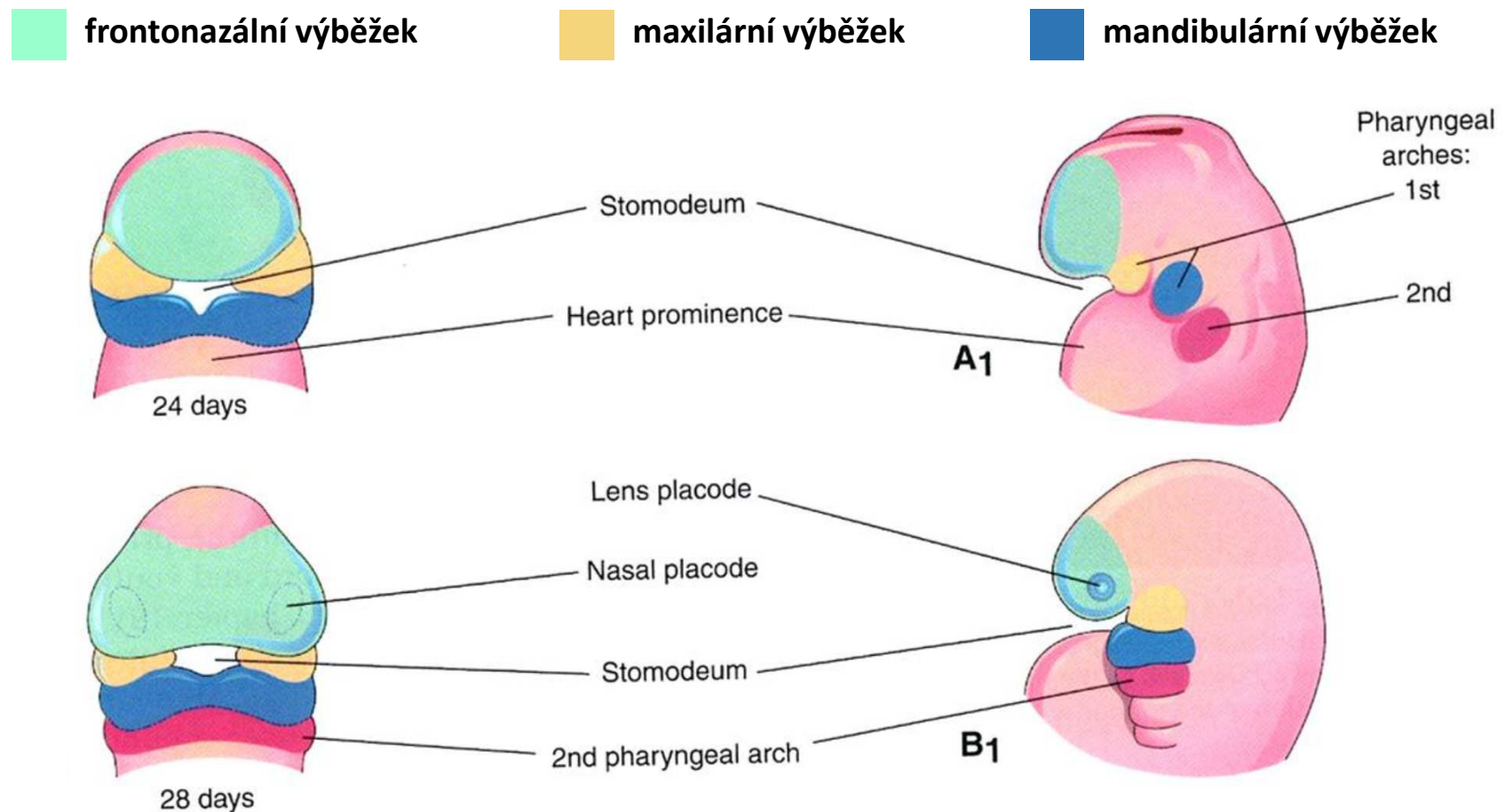

Vývoj obličeje

- čichové jamky jsou ohraničeny valy – **mediální a laterální nosní valy** (*processus nasales mediales a laterales*)
- zbytek čelního valu vytvoří **area triangularis** (základ pro hřbet a hrot nosu)
- mediální nosní valy spolu srostou a vsouvají se mezi maxilární výběžky jako tzv. **intermaxilární segment** (dávají vznik střední části horního rtu, části horní čelisti v oblasti řezáků a části patra – primární patro)



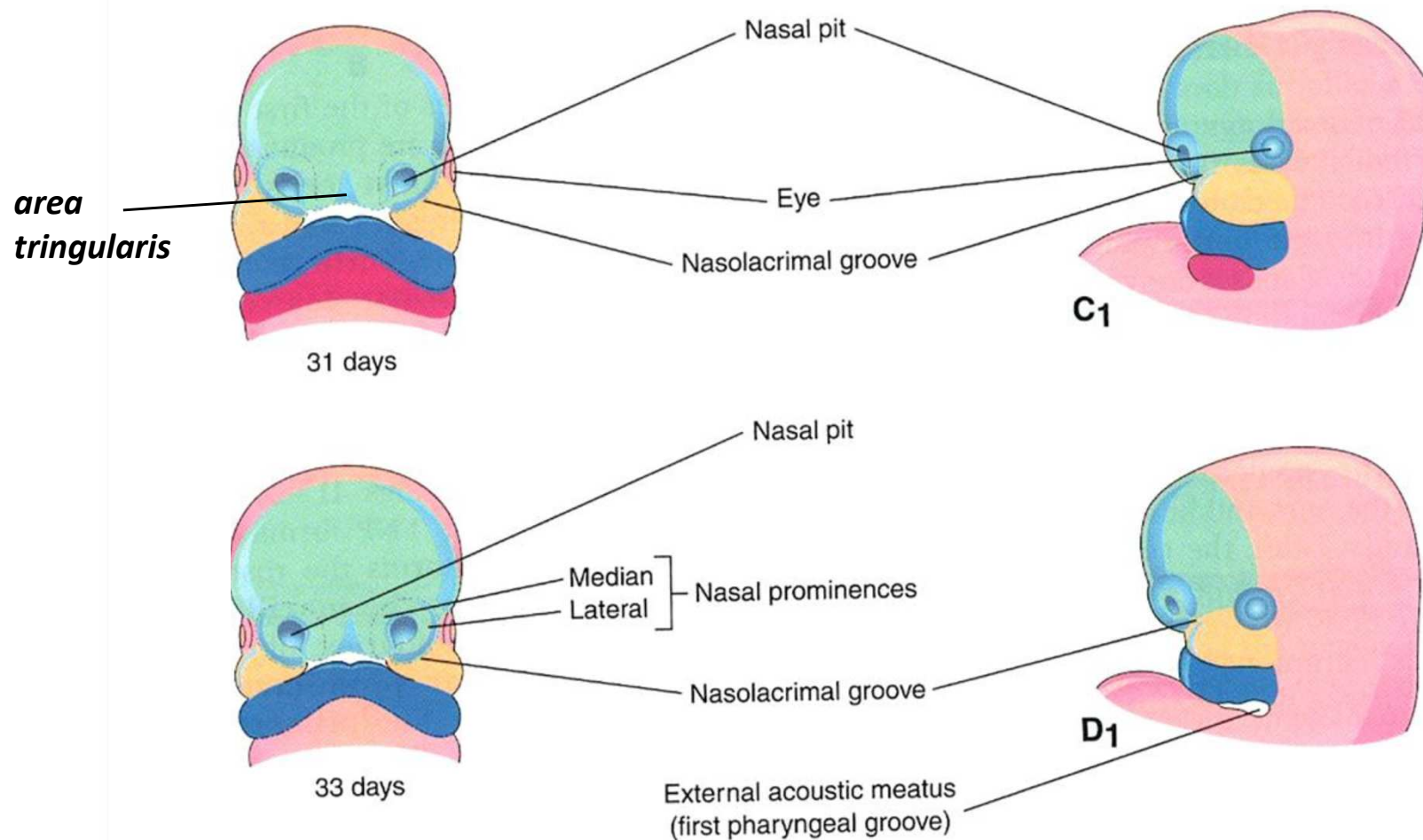

Vývoj obličeje

- maxilární výběžky srostou s intermaxilárním segmentem → vytvoření horní čelisti a rtu)
- maxilární výběžky srostou s laterálními nosními valy čímž vznikne zbytek horní čelisti a postranní partie nosu
- laterální nosní valy jsou od maxilárních zpočátku odděleny rýhou – *sulcus nasolacrimalis*, která se uzavře a vytvoří slzný kanálek
- původně laterálně směřující oči se přetáčejí dopředu



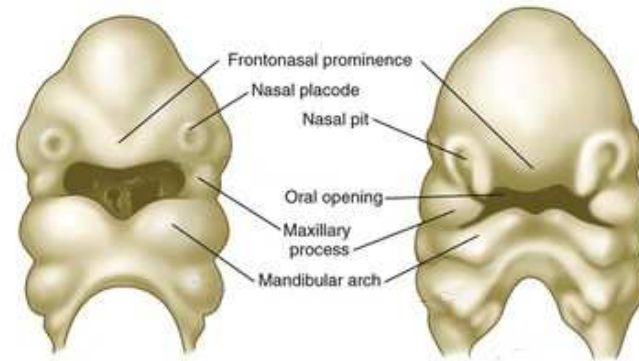

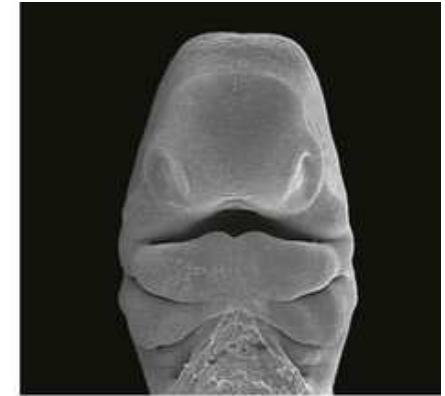

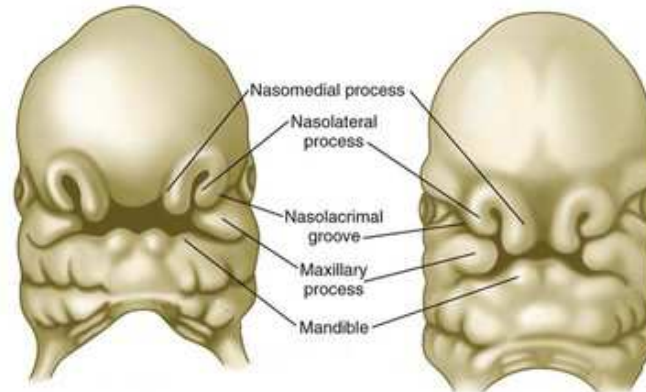

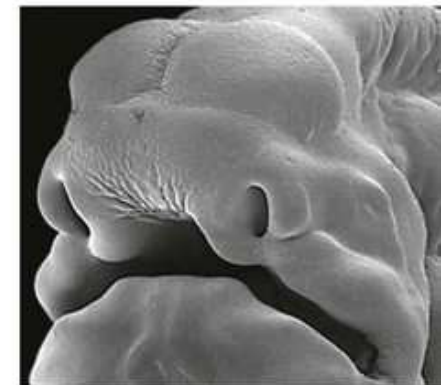

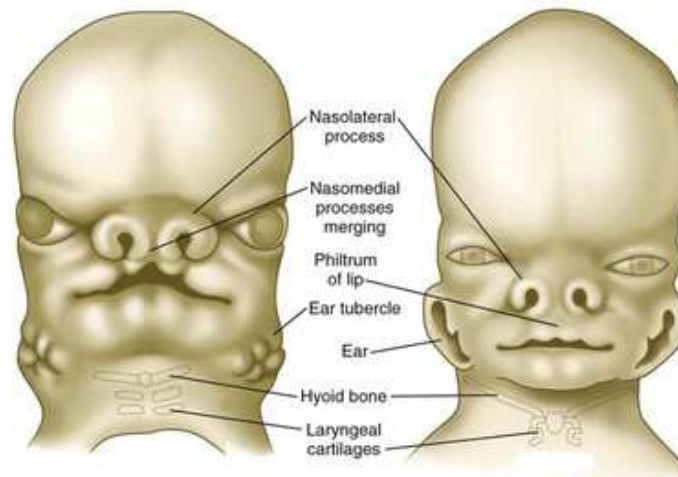

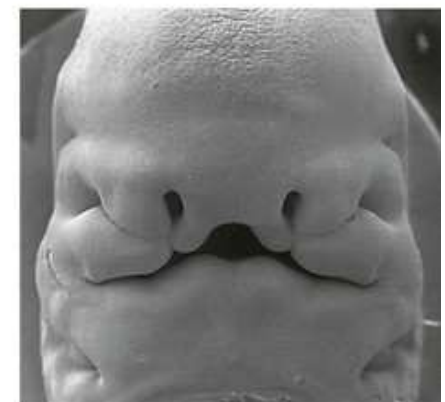

Vývoj patra

- horizontalizace a srůst patrových plotének

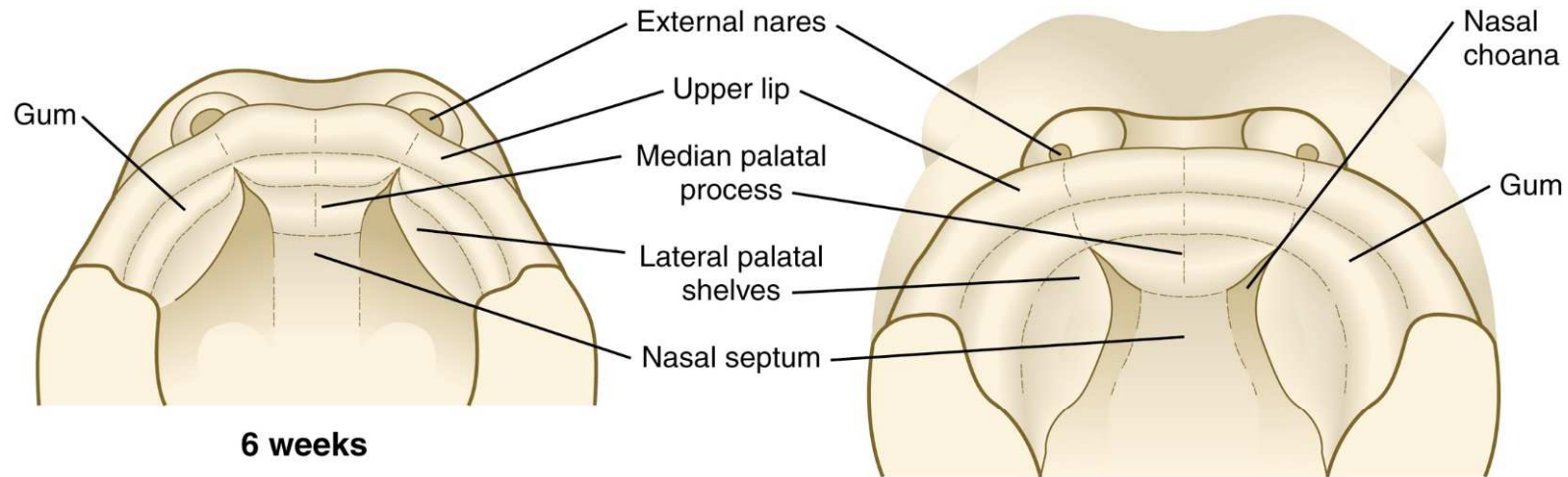

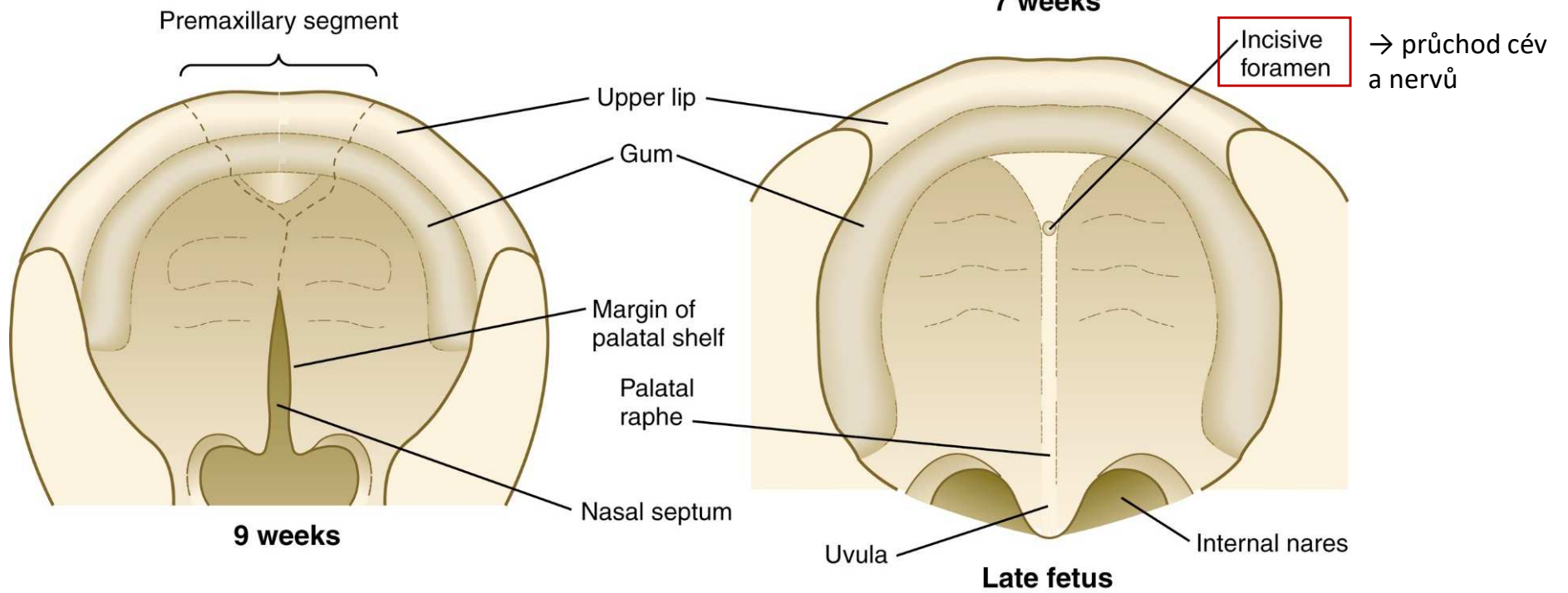

Vývoj patra

- z intermaxiálního segmentu vzniká:
 - *philtrum* – mediální část horního rtu
 - frontální část maxily a její dásěň
 - primární patro
- mezenchym v přední části osifikuje
→ rozdělení na tvrdé a měkké patro



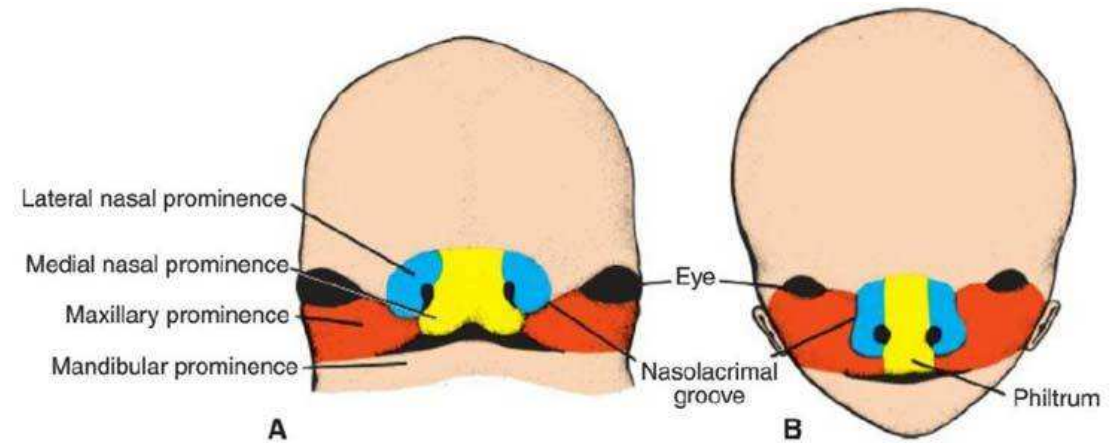

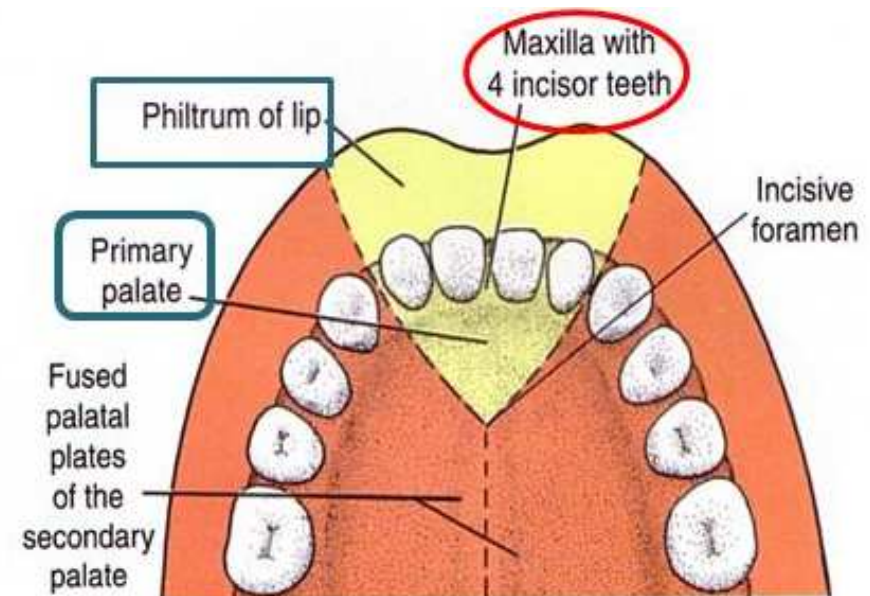

linie fúze
sekundárního
patra
(*raphe palati*)



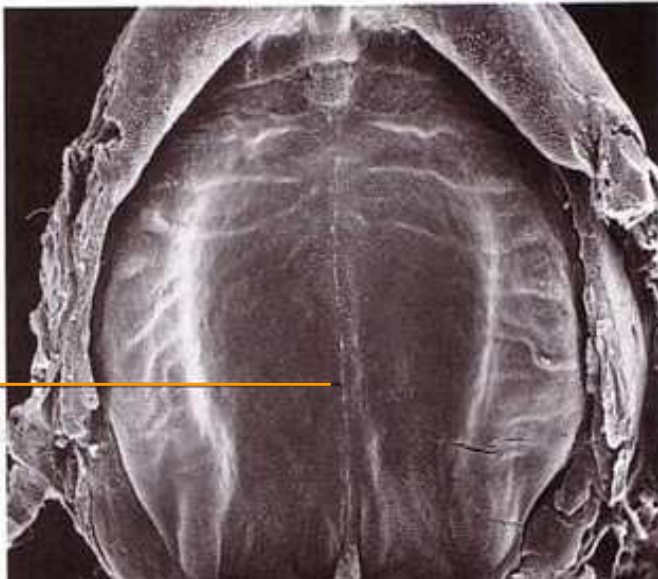

Vrozené vývojové poruchy patra

• ROZŠTĚPOVÉ VADY

cheiloschisis

- rozštěp rtu (jen měkké tkáně)
- unilaterální nebo bilaterální

cheilognathoschisis

- rozštěp horní čelisti a rtu
- unilaterální nebo bilaterální

palatoschisis

- rozštěp patra



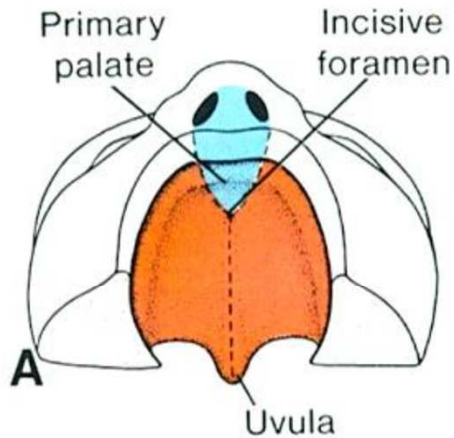

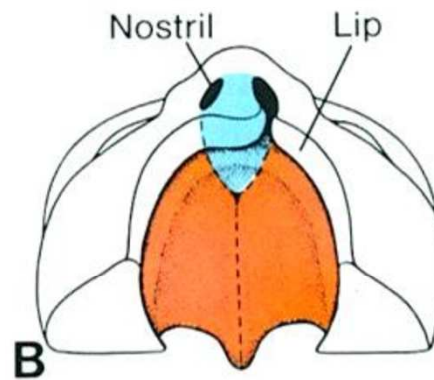

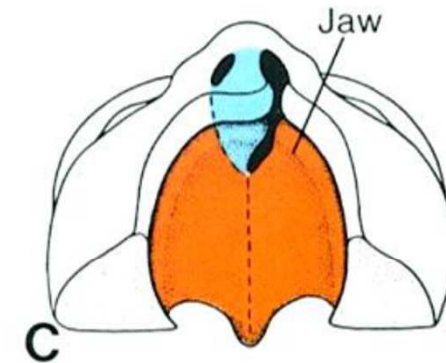

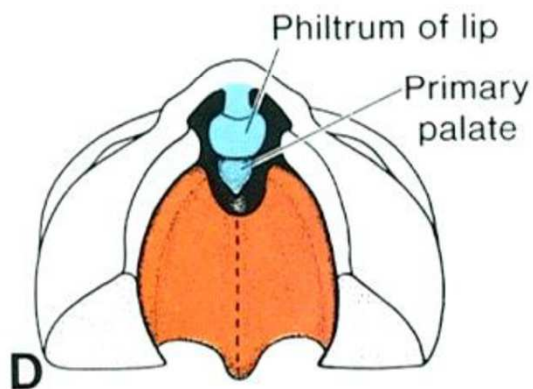

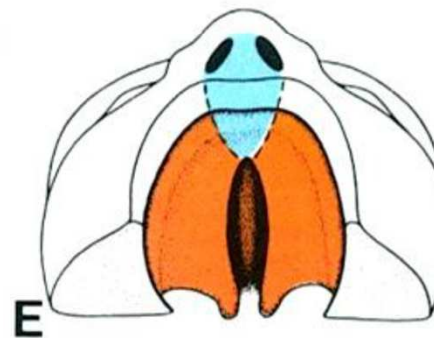

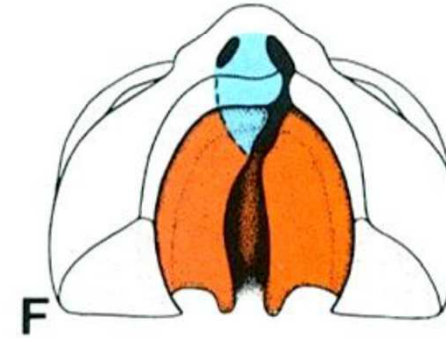

Vrozené vývojové poruchy patra

- **ROZŠTĚPOVÉ VADY** – často chirurgicky řešitelné



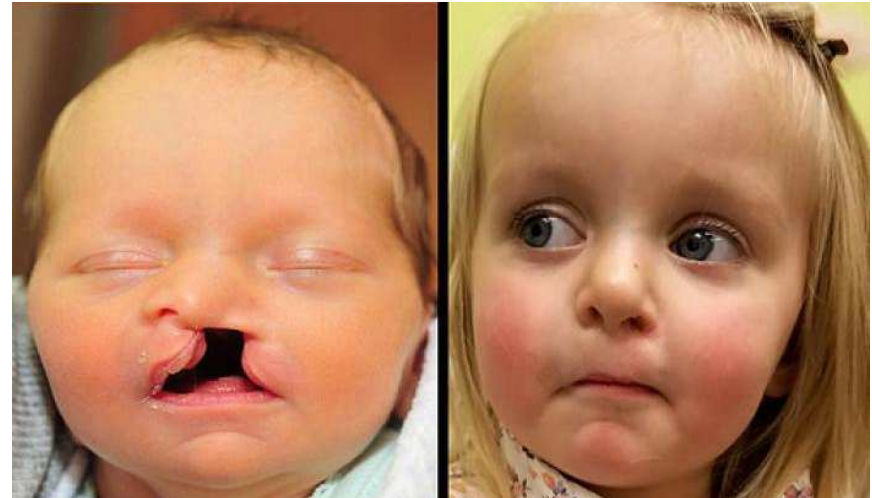

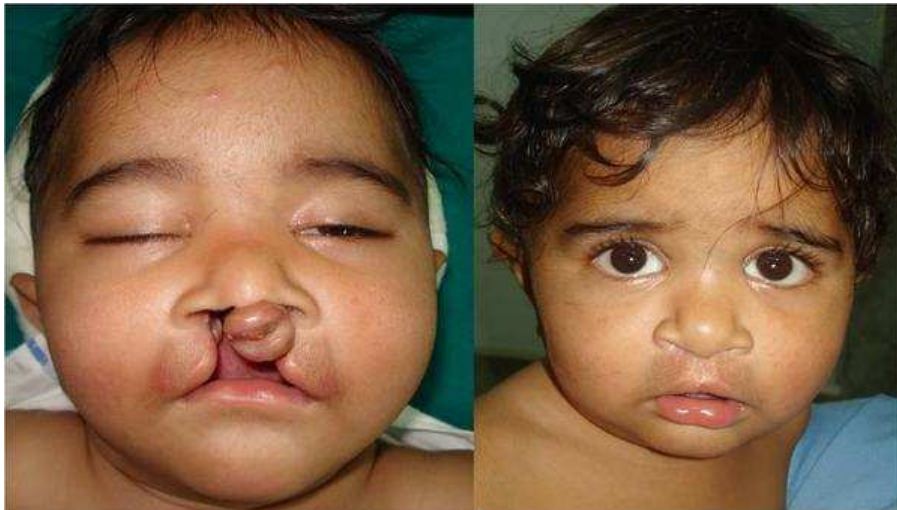

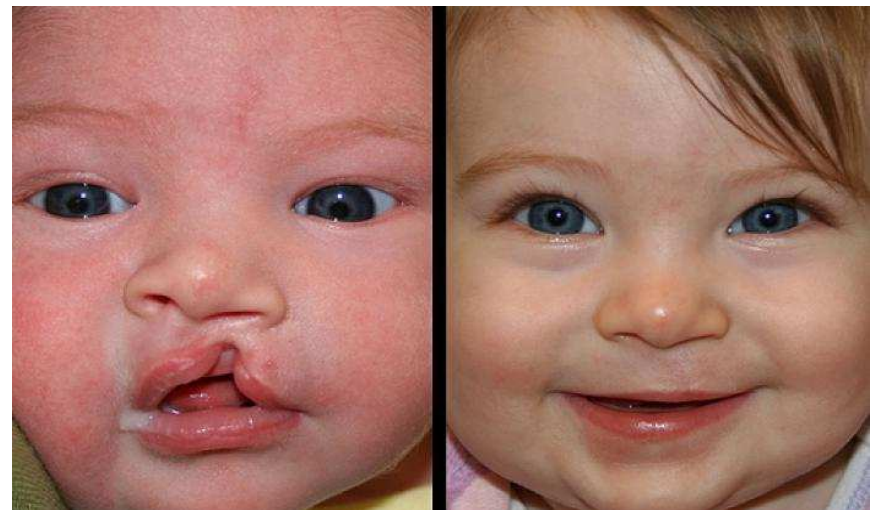

https://www.youtube.com/watch?v=agmSH8_mLz0

Vrozené vývojové poruchy patra

- hypolázie mandibuly

PIERRE ROBIN SYNDROME



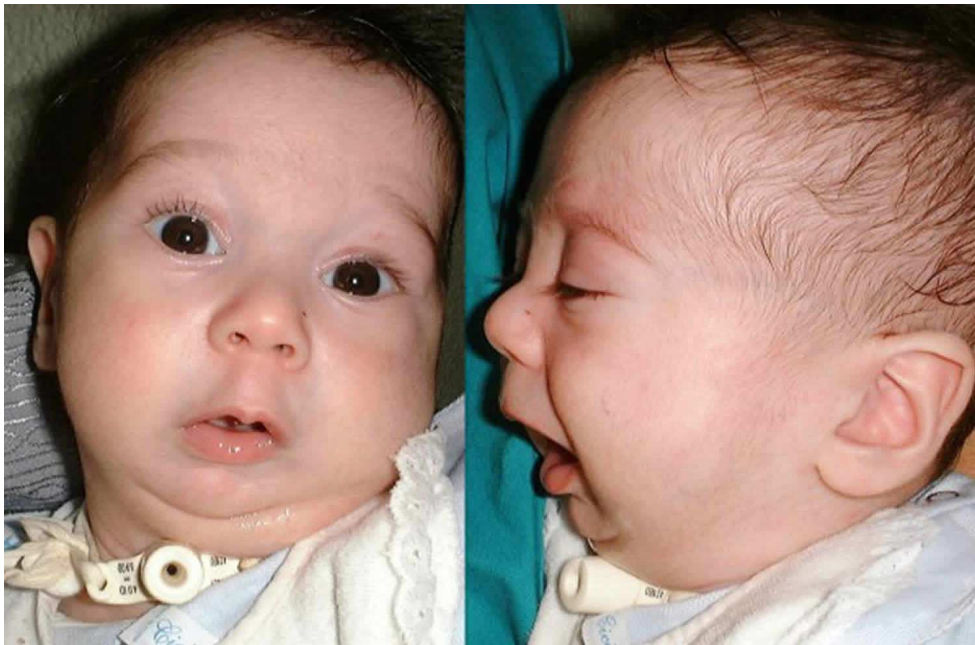

TREACHER COLLINS SYNDROME



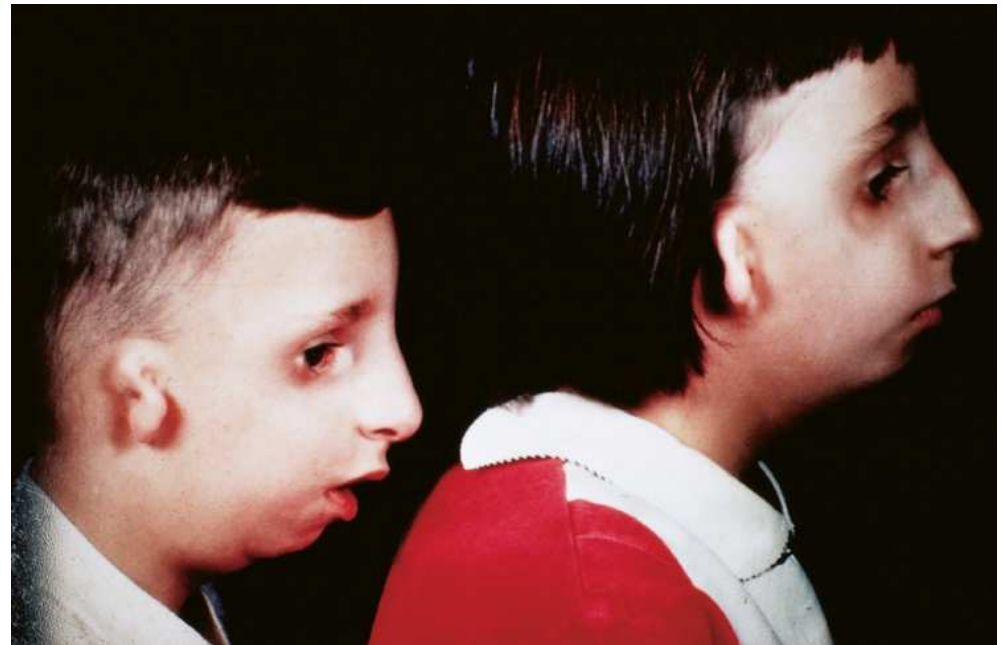

Vrozené vývojové poruchy patra

AGNATHIA

- absence dolní čelisti



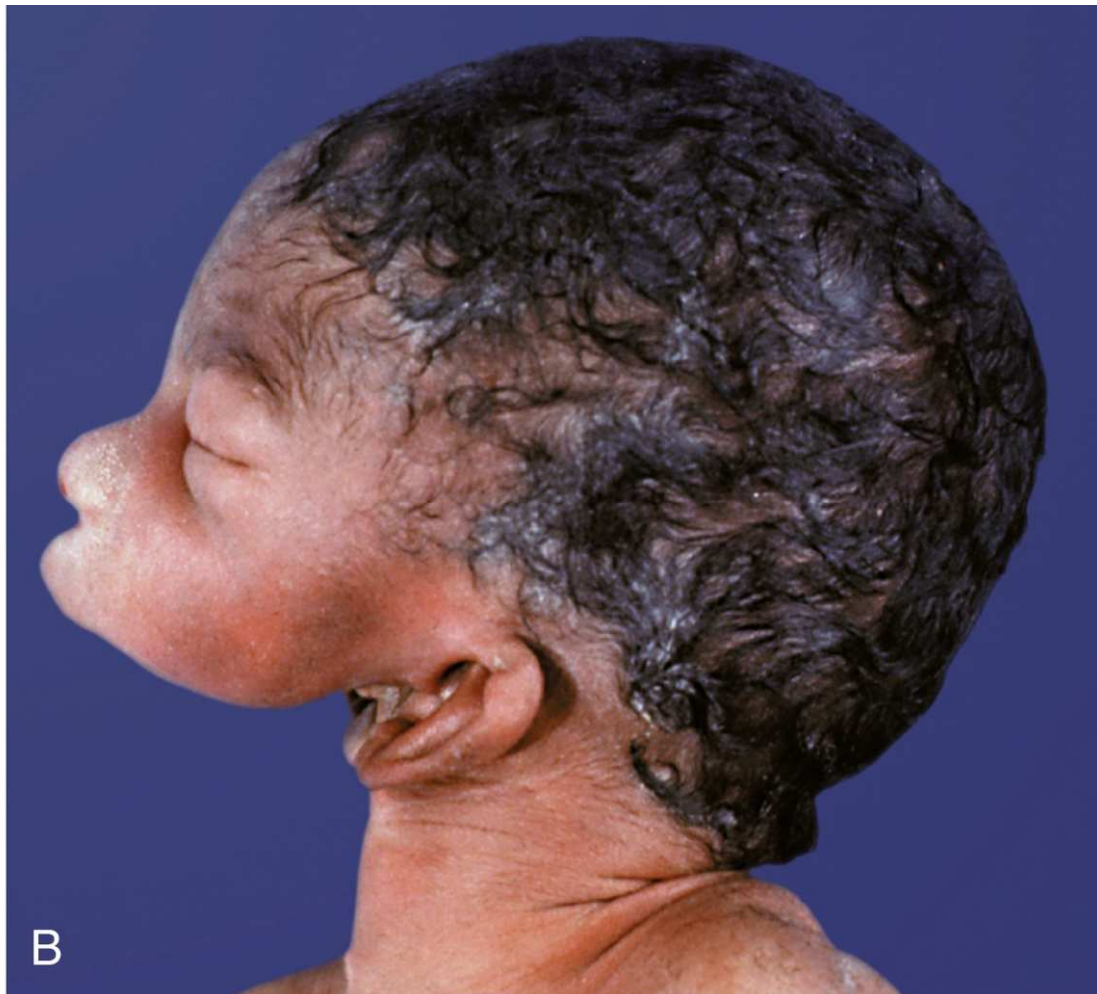

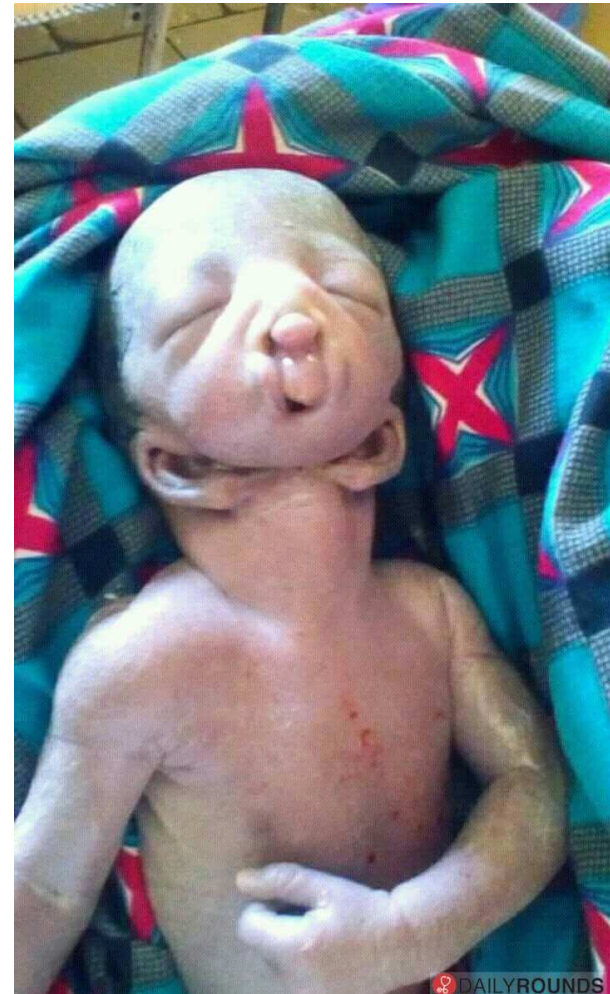

Deriváty žaberní brázd

- v žaberních brázdách dochází k přímému kontaktu ektodermu a entodermu

EKTODERMOVÉ VKLESLINY



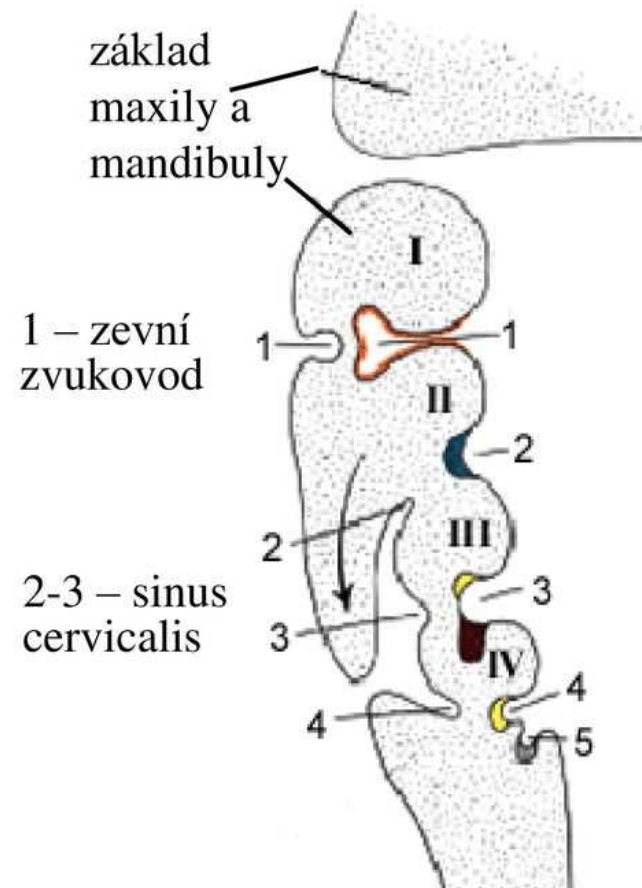

ENTODERMOVÉ VÝCHLIPKY



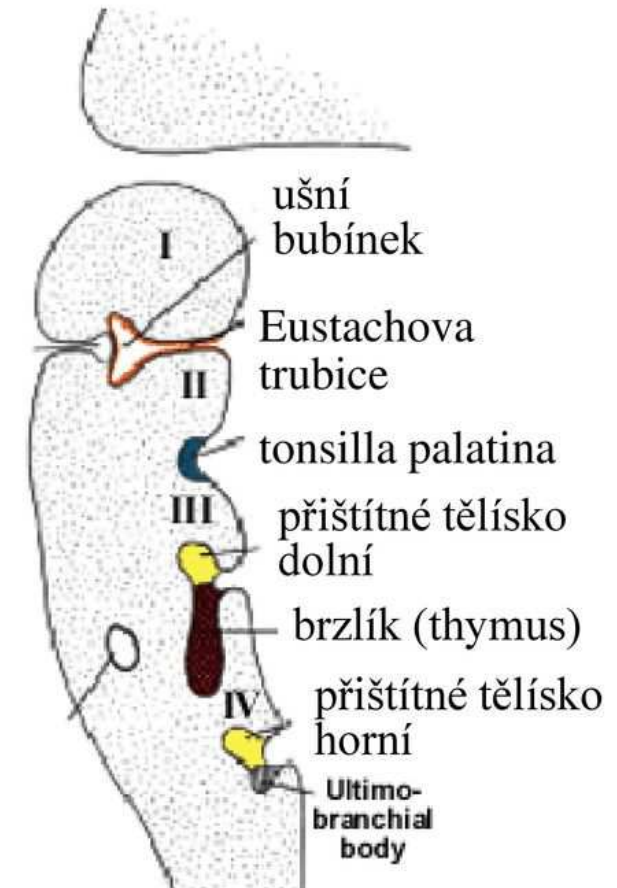

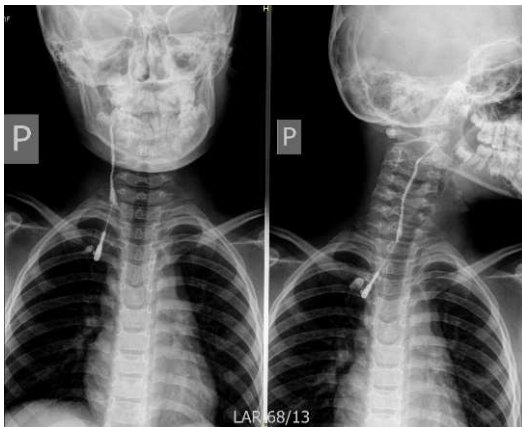

Vývoj ucha

ENTODERM

- 1. a 2. žaberní oblouk
- **první entodermová žaberní výchlípka**
→ střední ucho (Eustachova trubice, středoušní dutina)

EKTODERM

- **ektodermová vkleslina** na úrovni 1. žaberního oblouku → zevní zvukod
- **ektodermální plakoda** → vnitřní ucho

BUŇKY NEURÁLNÍ LIŠTY (NEURAL CREST)

- mezenchym 1. a 2. žaberního oblouku
→ sluchové kůstky středního ucha

MEZODERM

→ vazivová složka blanitého labyrintu a okolí zevního zvukovodu, ušní boltec



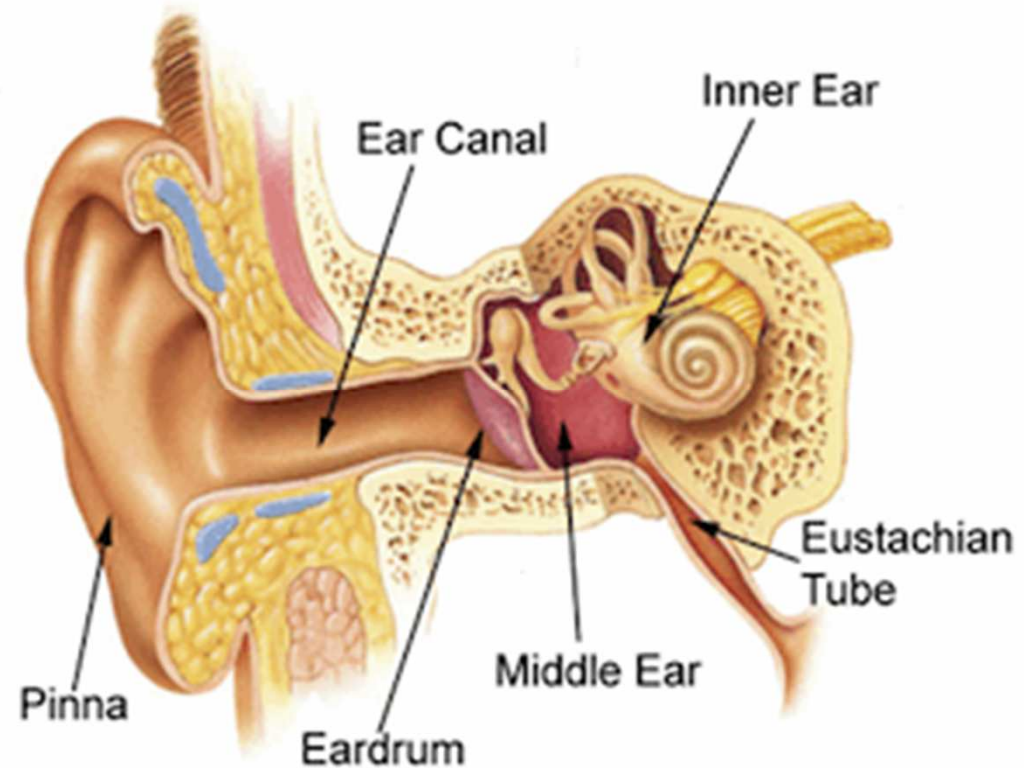

Vývoj vnitřního ucha



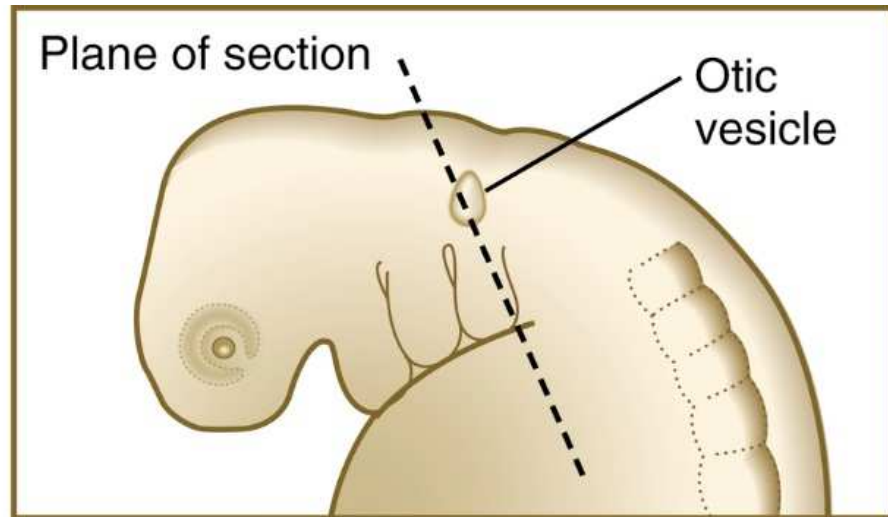

- **ušní plakoda** – ztluštění ektodermu na bocích rhombocephala
- zanořením vzniká **ušní jamka** a posléze **ušní váček**
- k odškrcenému ušnímu váčku (**otocystě**) se přikládá skupina buněk derivovaná z neurální cristy z nichž se vyvine **ganglion vestibulocochleare**



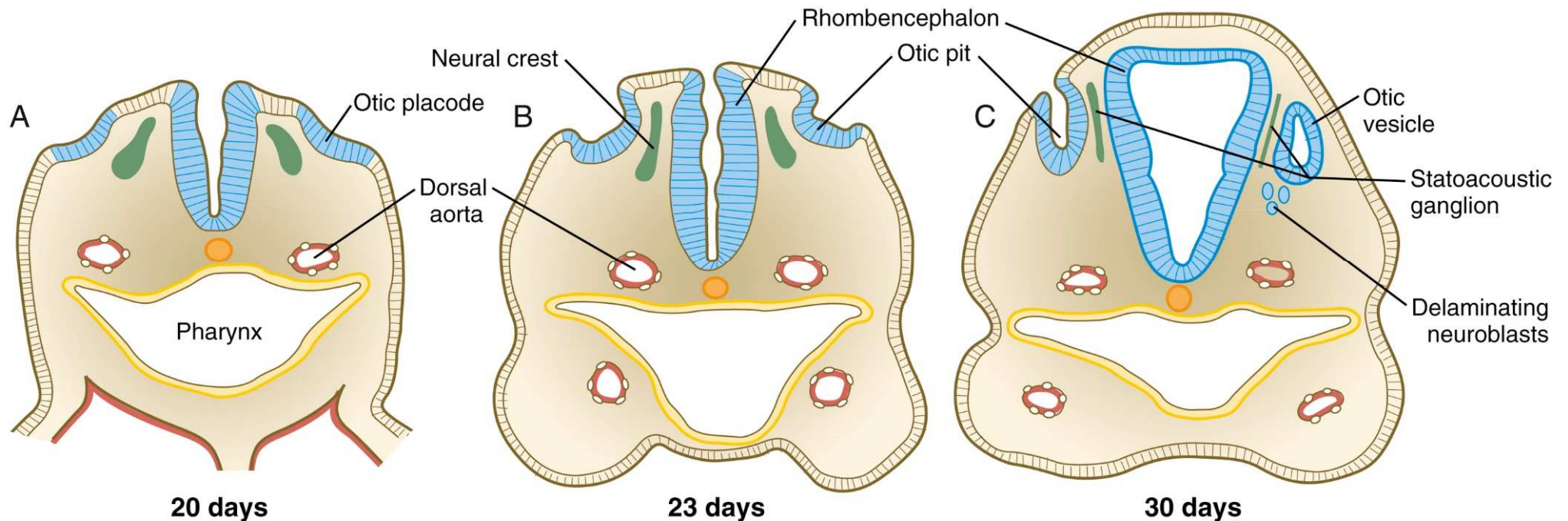

Vývoj vnitřního ucha

- **otocysta** = základ blanitého labyrintu

→ ventrální **sakulární** oddíl

→ *sacculus*

→ *ductus cochlearis*

→ dorzální **utrikální** oddíl

→ půlkruhové kanálky

→ *ductus endolymphaticus*

- *ductus cochlearis* se postupně spirálovitě stáčí; se *sacculum* zůstává spojeno úzkou spojkou *ductus reuniens*

- tři půlkruhové kanálky vznikají z kapsových výdutí **resorpcí**



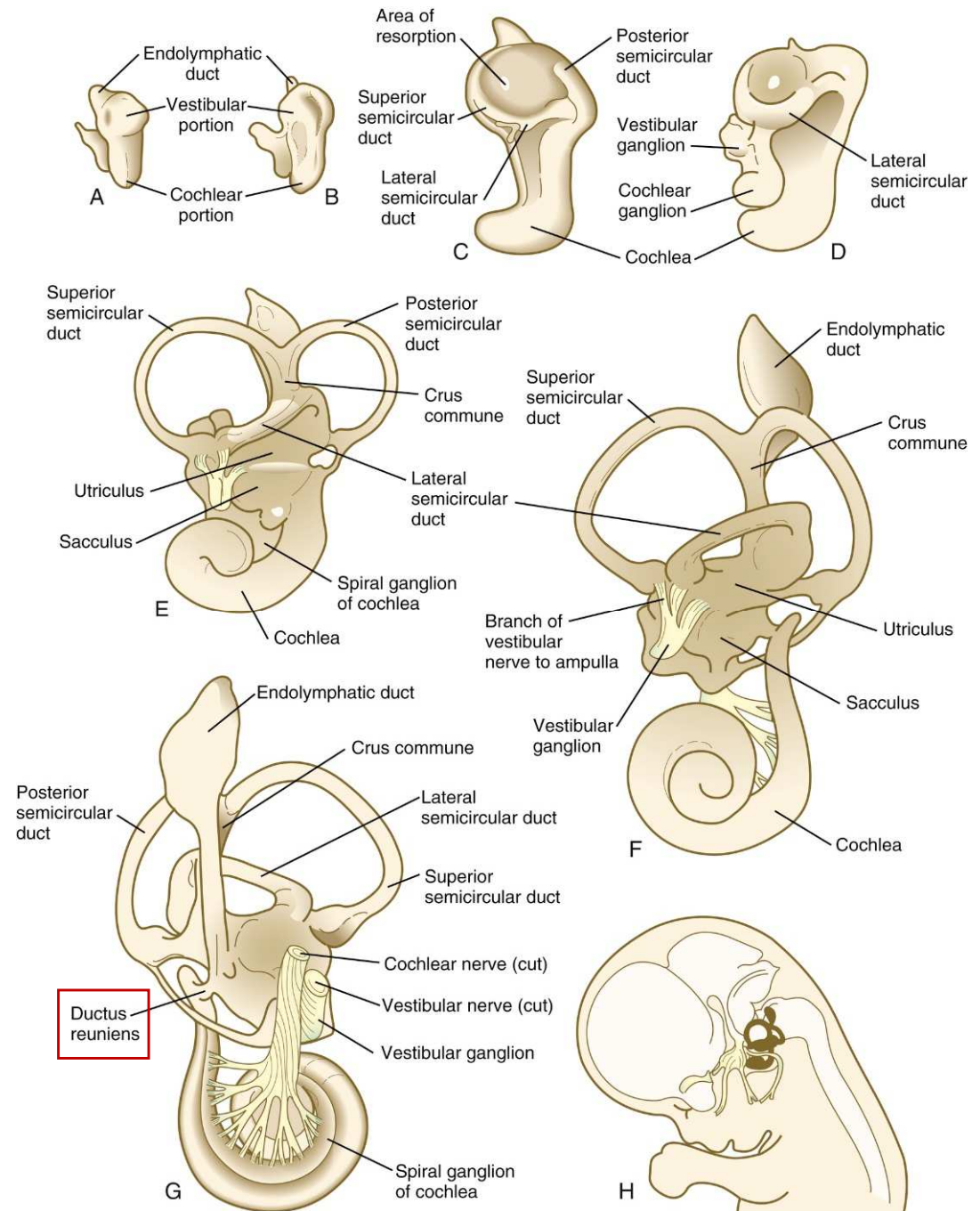

Vývoj středního ucha

- bubínková dutina a Eustachova trubice**

← 1. entodermová žaberní výchlípka

- středušní kůstky**

← chondrogenní osifikací chrupavek (derivovaných z neural crest) z prvního (*malleus, incus*) a druhého (*stapes*) žaberního oblouku



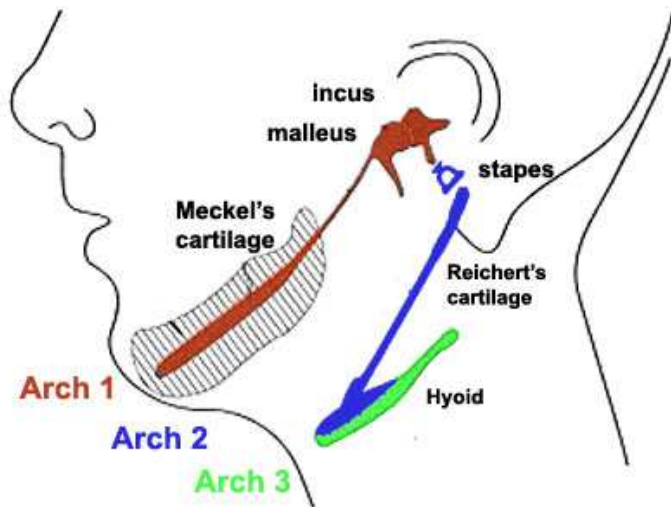

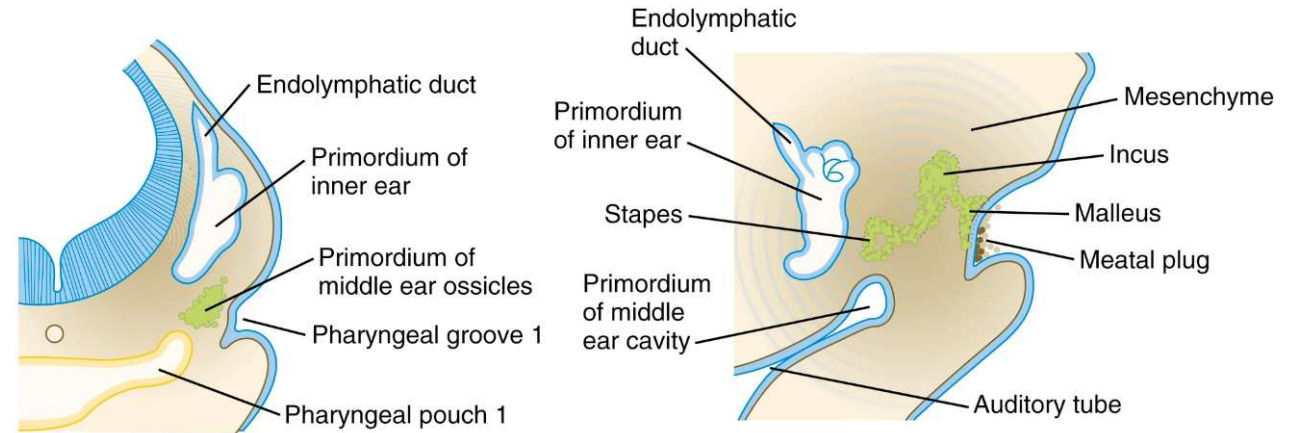

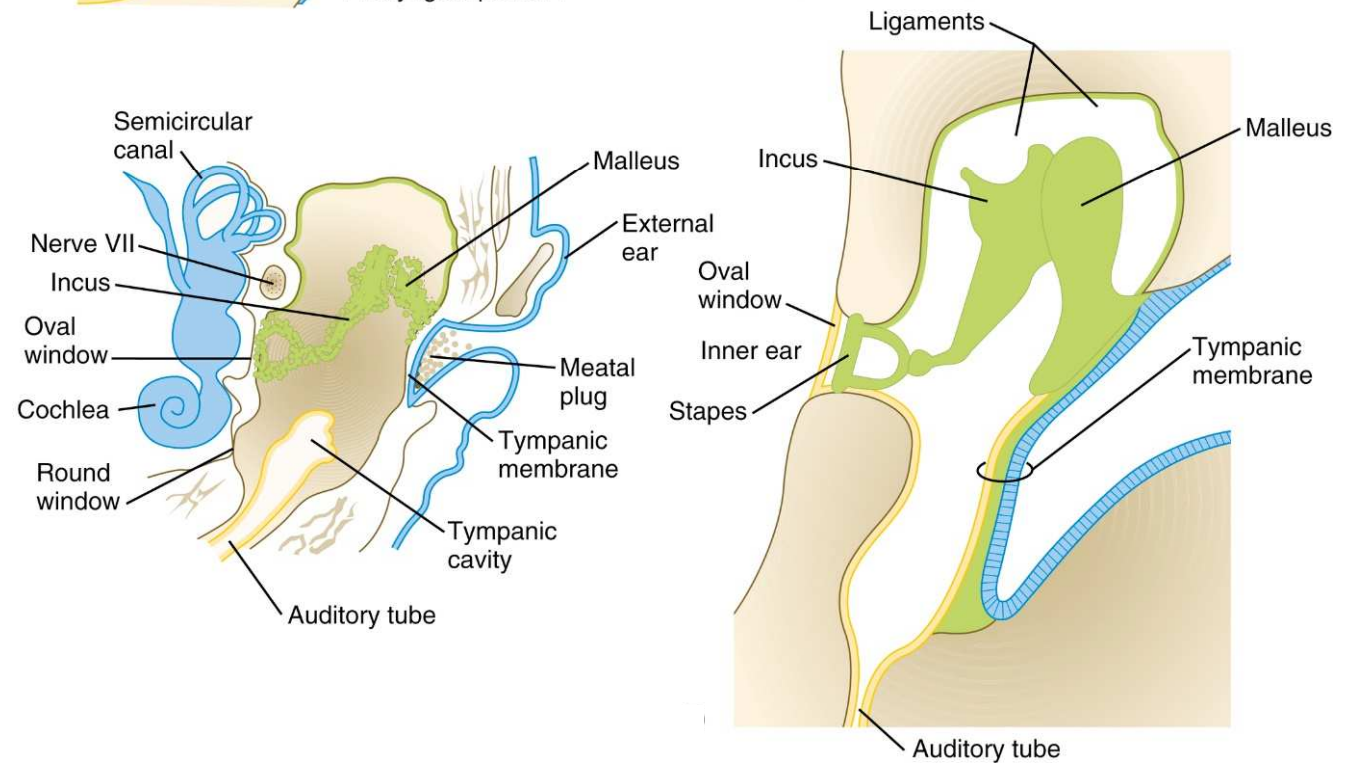

Vývoj zevního ucha

- **zevní zvukovod**

← 1. žaberní ektodermová vkleslina

- **bubínek (*membrána tympani*)**

← ektoderm zevního zvukovodu

← entodermová žaberní výchlípka

← tenké vrstvy mezenchymu
(z **neural crest**)

- **boltec ušní**

← 6 mezenchymálních hrbolků 1. a 2. žaberního oblouku



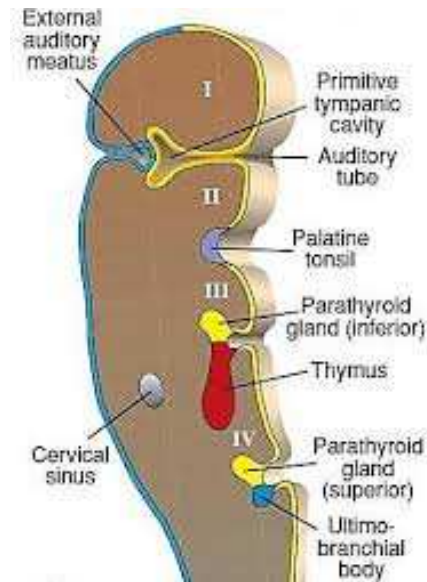

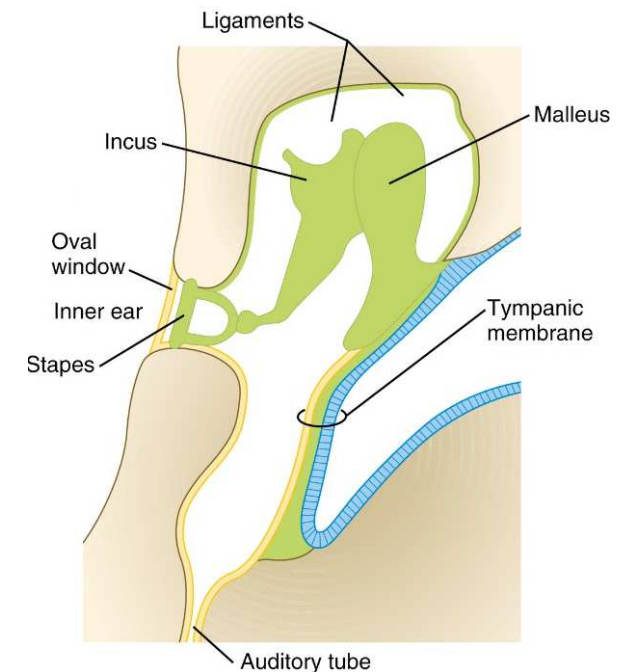

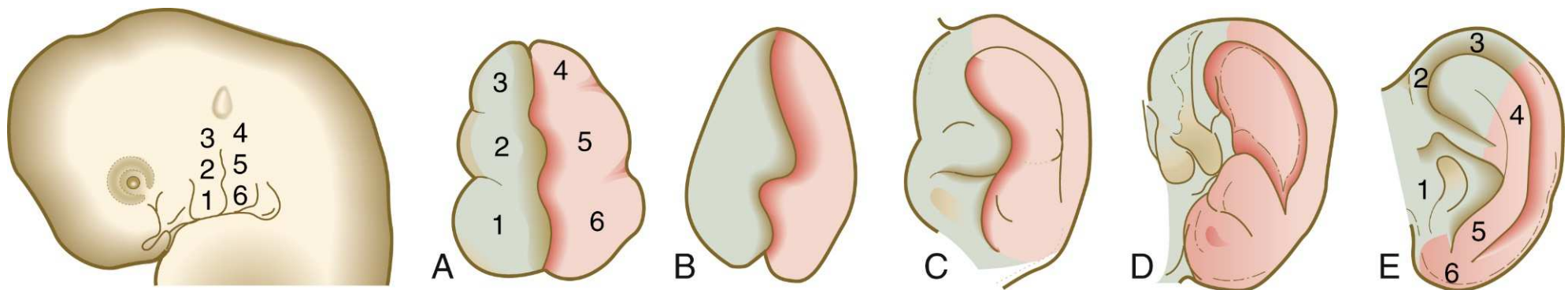

Vrozené vývojové vady ucha

- **poruchy sluchové funkce** – pozdní diagnostika, součást rozsáhlých defektů, genetický podklad i vliv teratogenů (rubeola, retinová kyselina)
- **auriculární anomálie**

ANOTIE



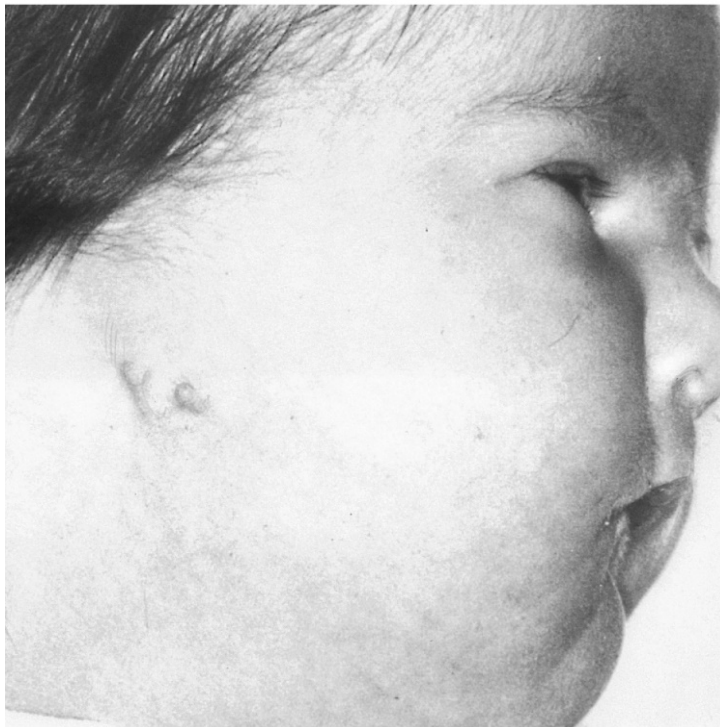

ATREZIE ZEVNÍHO ZVUKOVODU



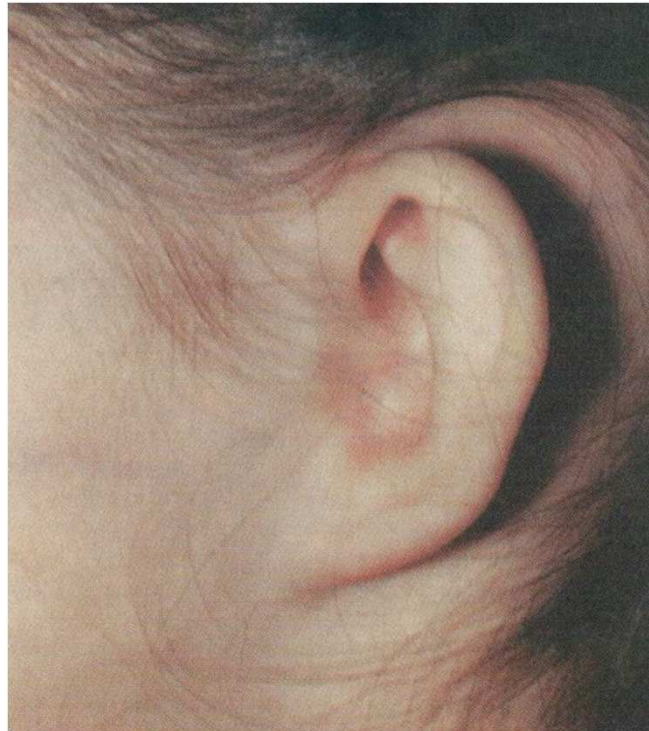

DEFORMACE BOLTCE



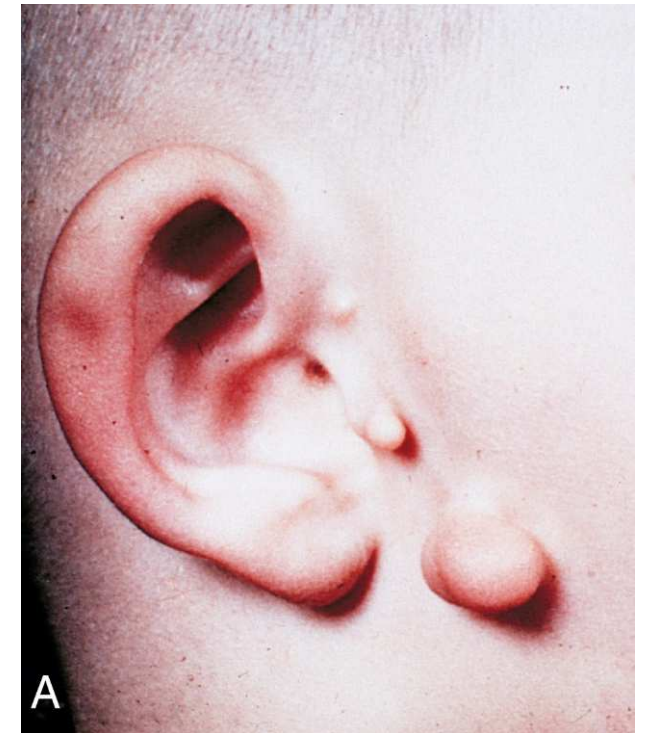

Vývoj jazyka

- 5. týden: **vývoj z 1. až 4. žaberního oblouku:**

1. párové *tuberculum linguale laterale (dexter/sinister)* + *tuberculum impar* → **hrot a tělo jazyka**

2. *copula*

3. a 4. *eminentia hypobranchialis* } → **kořen jazyka**



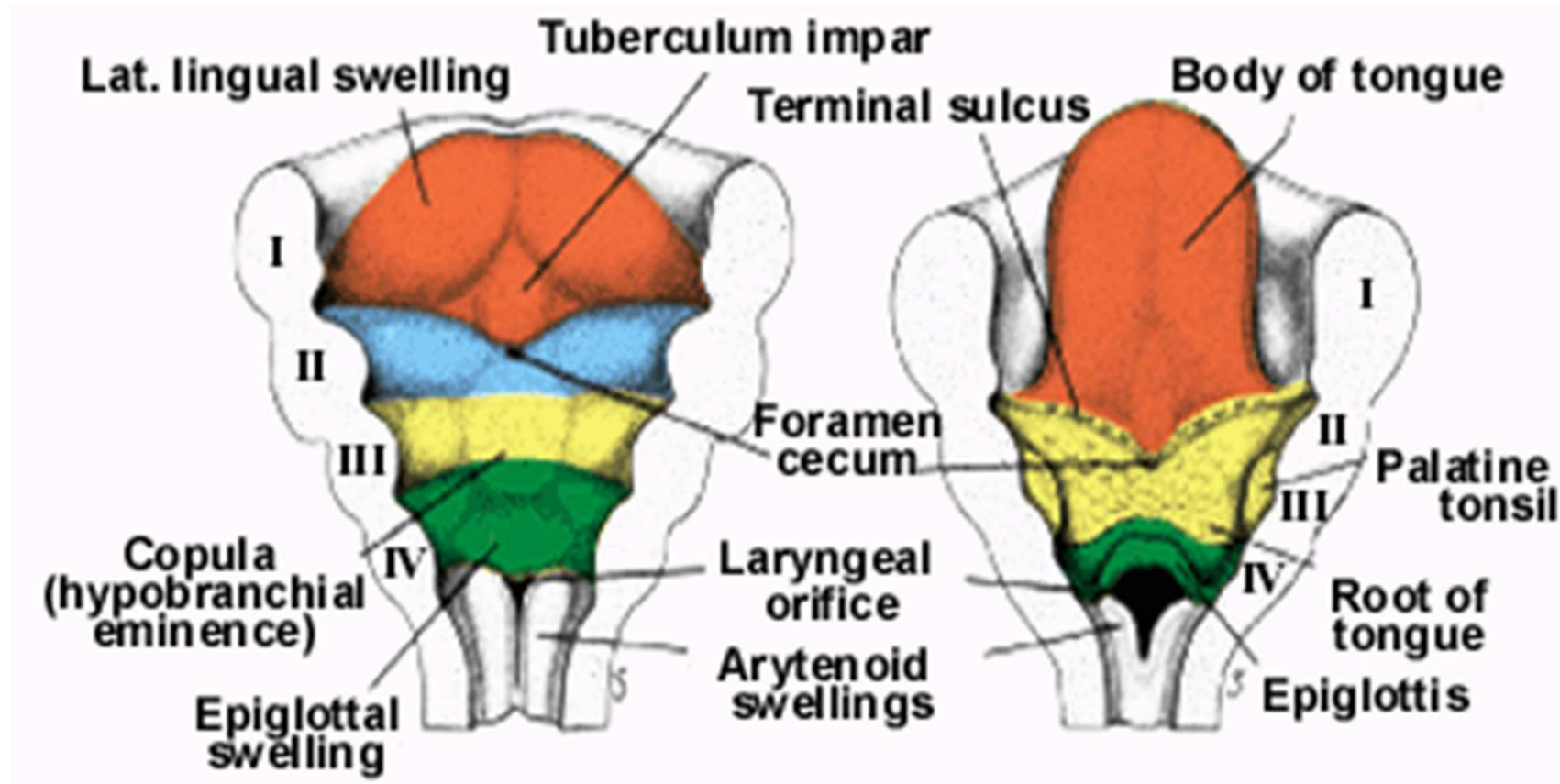

Vznik primitivního střeva

- primitivní střevo se vyvíjí během 4. týdne vývoje
- entoderm z počátku vystýlá strop žlutového vaku, díky flexi embrya dochází k inkorporaci žlutkového váčku do těla zárodku
- vytvořený mezoderm oddělí ektoderm a entoderm všude kromě dvou míst – **orofaryngová a kloaková membrána**
- vně embrya zůstává allantois a žlutkový vak
- primitivní střevo se dělí:
 - **přední střevo** (foregut)
 - **střední střevo** (midgut)
 - **zadní střevo** (hindgut)



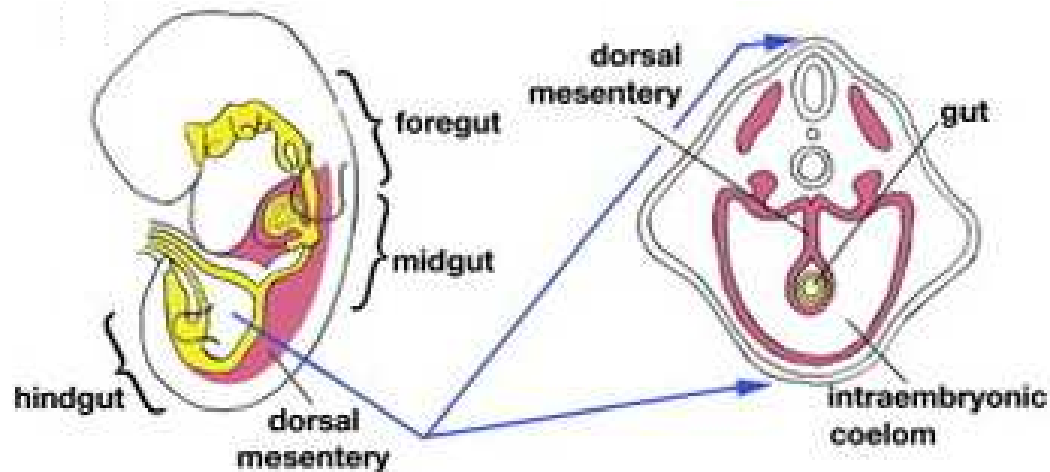

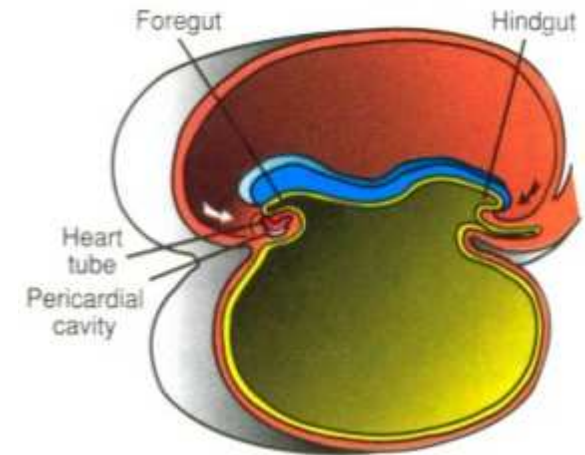

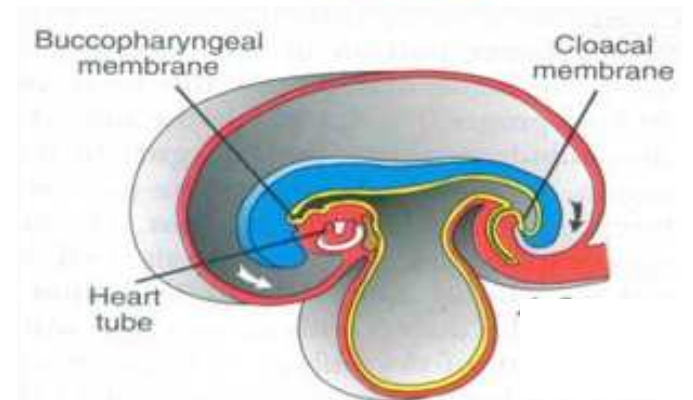

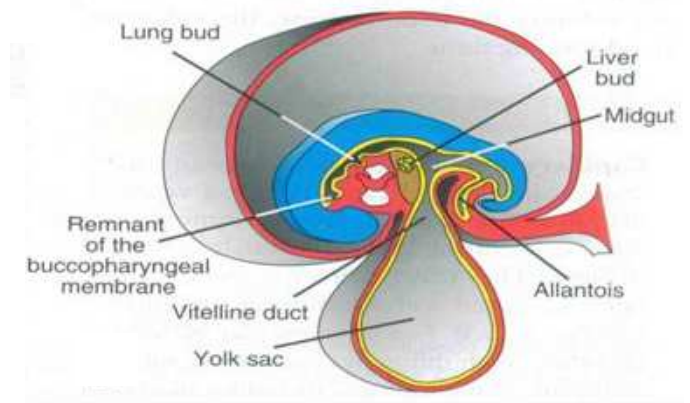

Primitivní střevo a jeho deriváty

PŘEDNÍ STŘEVO

- hltan
 - plíce
 - thyroidea
 - jícen
 - žaludek
 - játra + žlučník
 - slivivka
 - *duodenum*
- (po odstup játerní výchlípky)

STŘEDNÍ STŘEVO

- *duodenum*
(od játerní výchlípky)
- *jejunum*
- *ileum*
- *caecum*
- *colon ascendens*
- *2/3 colon transversum*

ZADNÍ STŘEVO

- *1/3 colon transversum*
- *colon descendens*
- *sigmoideum*
- *rectum*
- část *analís canalis*

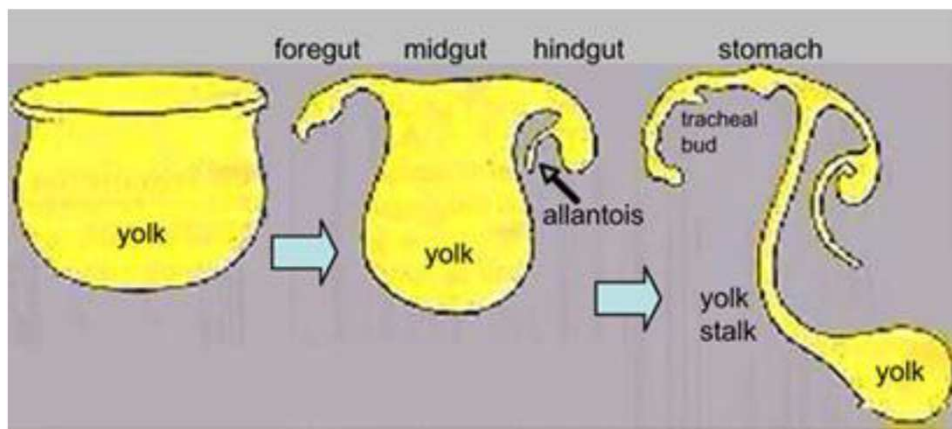

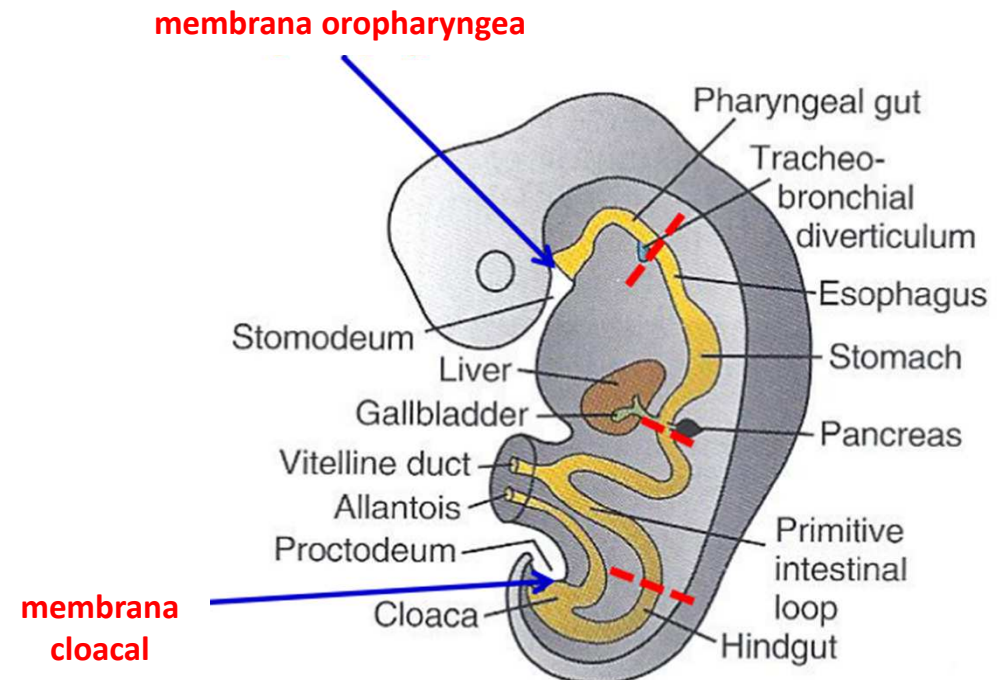

Primitivní střevo a jeho deriváty

4.TÝDEN



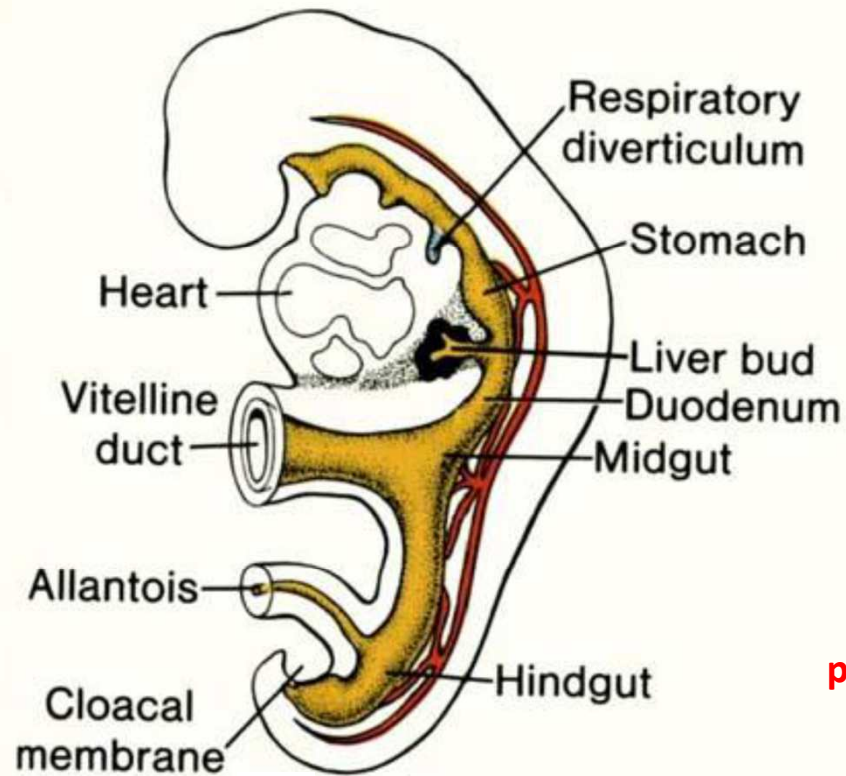

5.TÝDEN



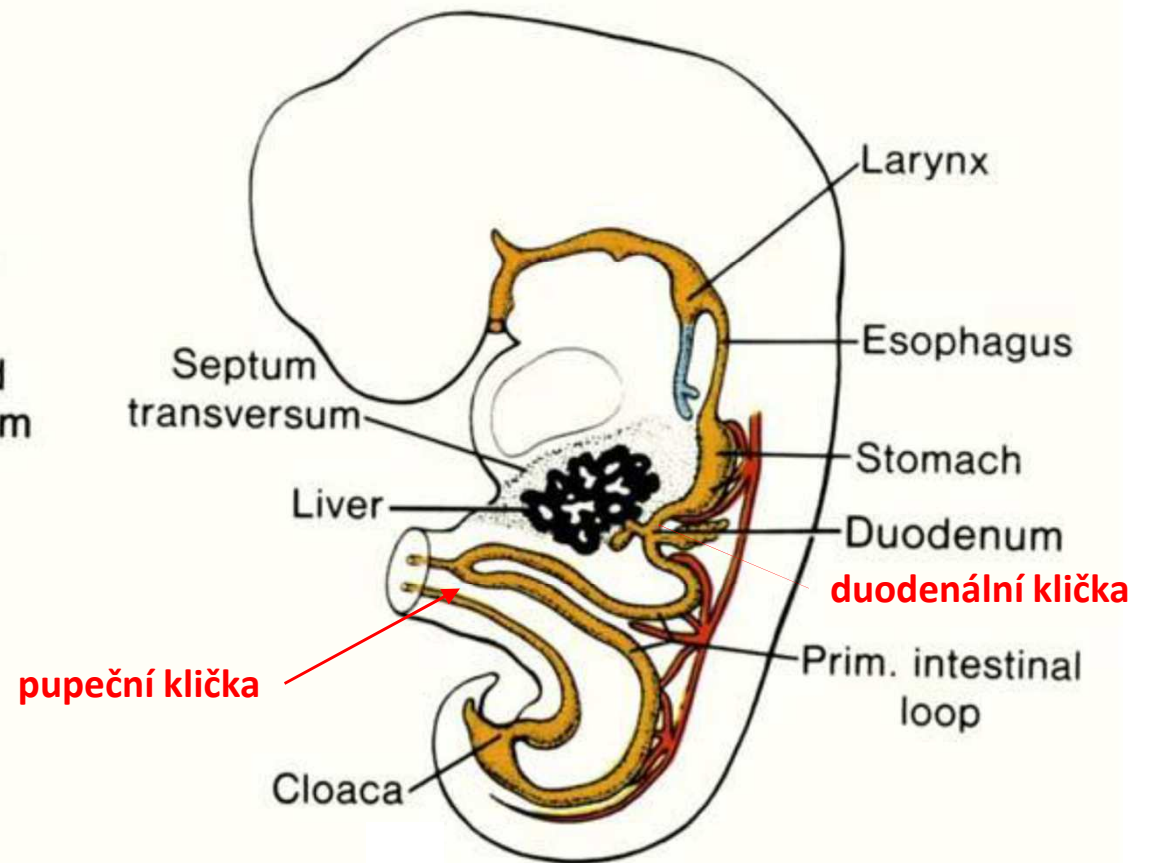

Vývoj předního střeva



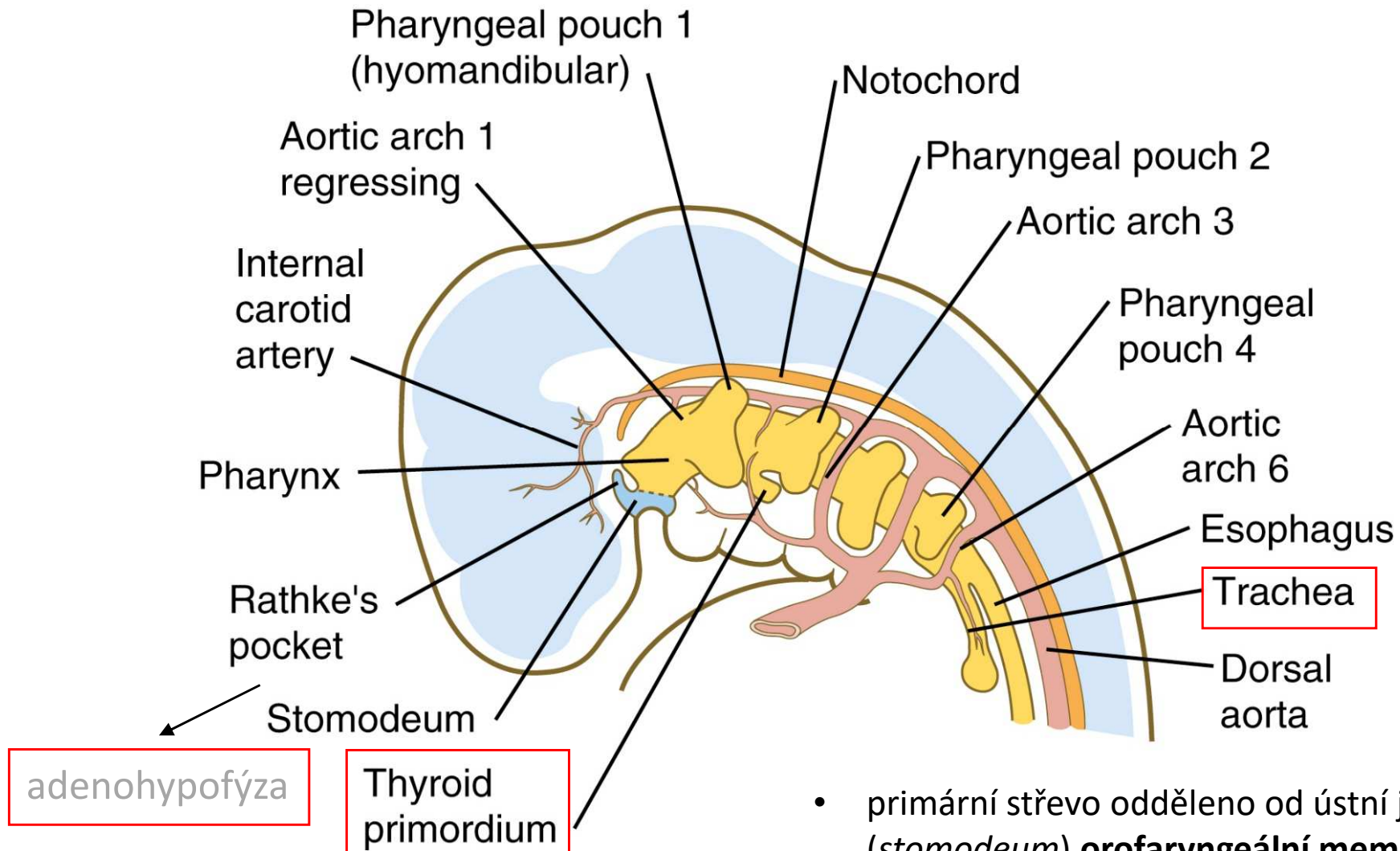

- primární střevo odděleno od ústní jamky (*stomodeum*) **orofaryngeální membránou**
- ve **4. týdnu** dojde k jejímu proděravění (apoptóza) a propojení ústní jamky s předním střevem

Vývoj předního střeva

- ve 4. týdnu – dilatace a rotace distální části předního střeva -> **žaludek**

- longitudiální rotace**
vlevo ventrálně
vpravo dorzálně

- nerovnoměrný růst dorzální a ventrální strany**

- rotace kolem sagitální osy**
c. minor - doprava
c. major - doleva



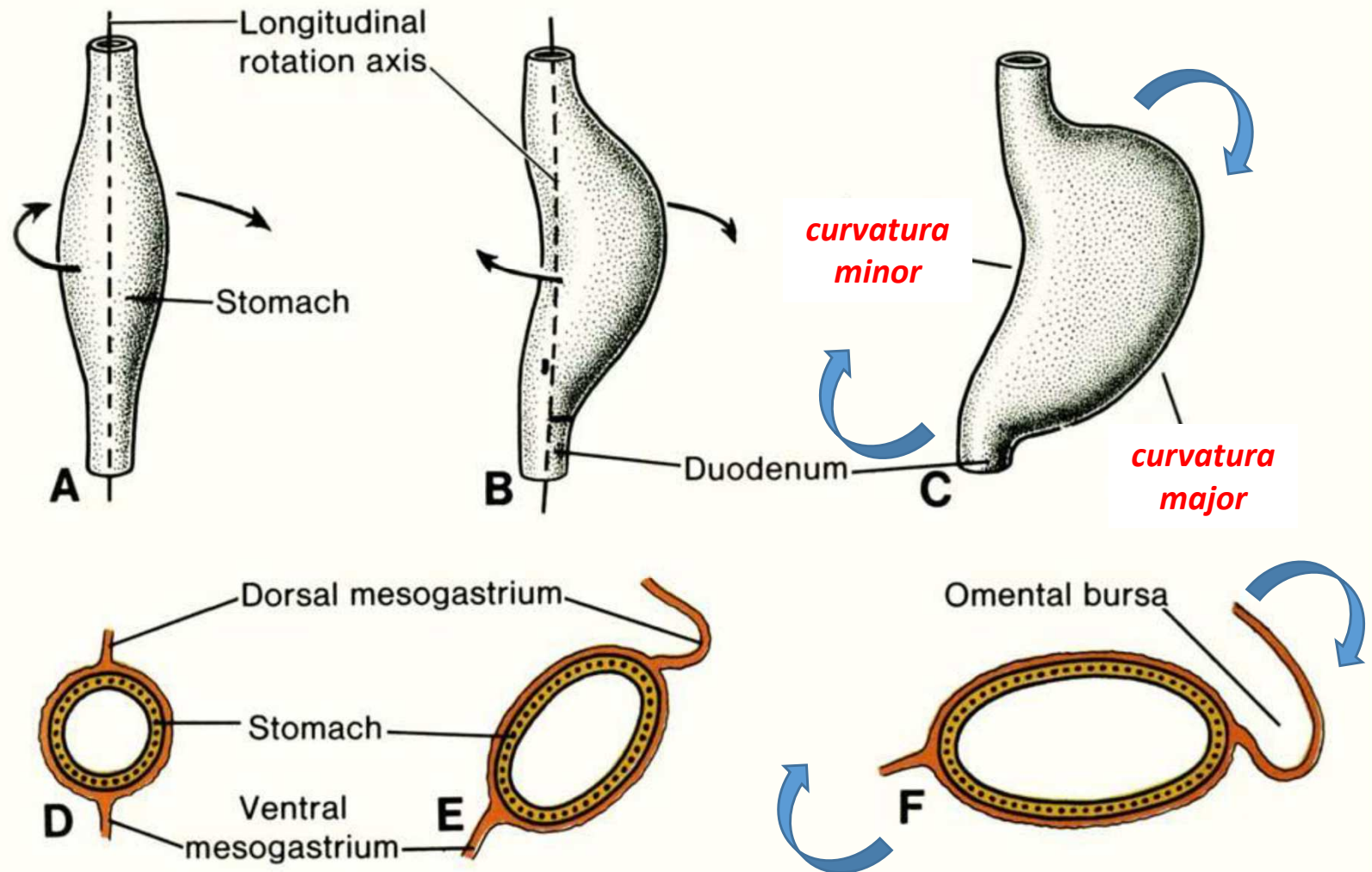

Vývoj předního střeva

- **játra a slinivka vznikají z endodermu předního střeva** (stěna ventrálního duodena) na základě signalizace z okolního mezodermu
- 4. týden: vznik jaterní výchlipky, její slepý konec se rozdělí na:
 - 1) kraniální **pars hepatica** → *ductus hepaticus* + žláznový parenchym
 - 2) kaudální **pars cystica** → *ductus cysticus* + *vesica fellea*



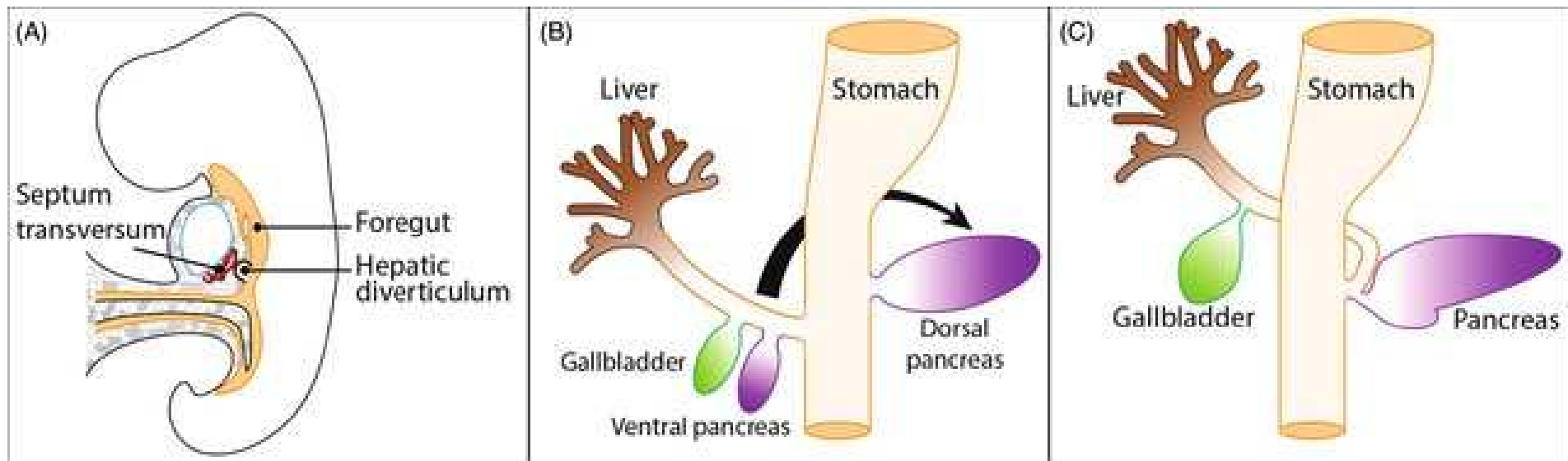

- 5. týden: vznik dorzální slinivkové výchlipky (***pancreas dorsale***) proti odstupu jaterní výchlipky, o několik dní později vzniká ventrální výchlipka (***pancreas ventrale***)
- 6. týden: po otočení duodeální kličky dochází oba základy slinivky dostanou k sobě a fúzí → ***caput pancreatis*** (*corpus a cauda pancreatis* jsou z dorzálního základu)

Vývoj předního střeva

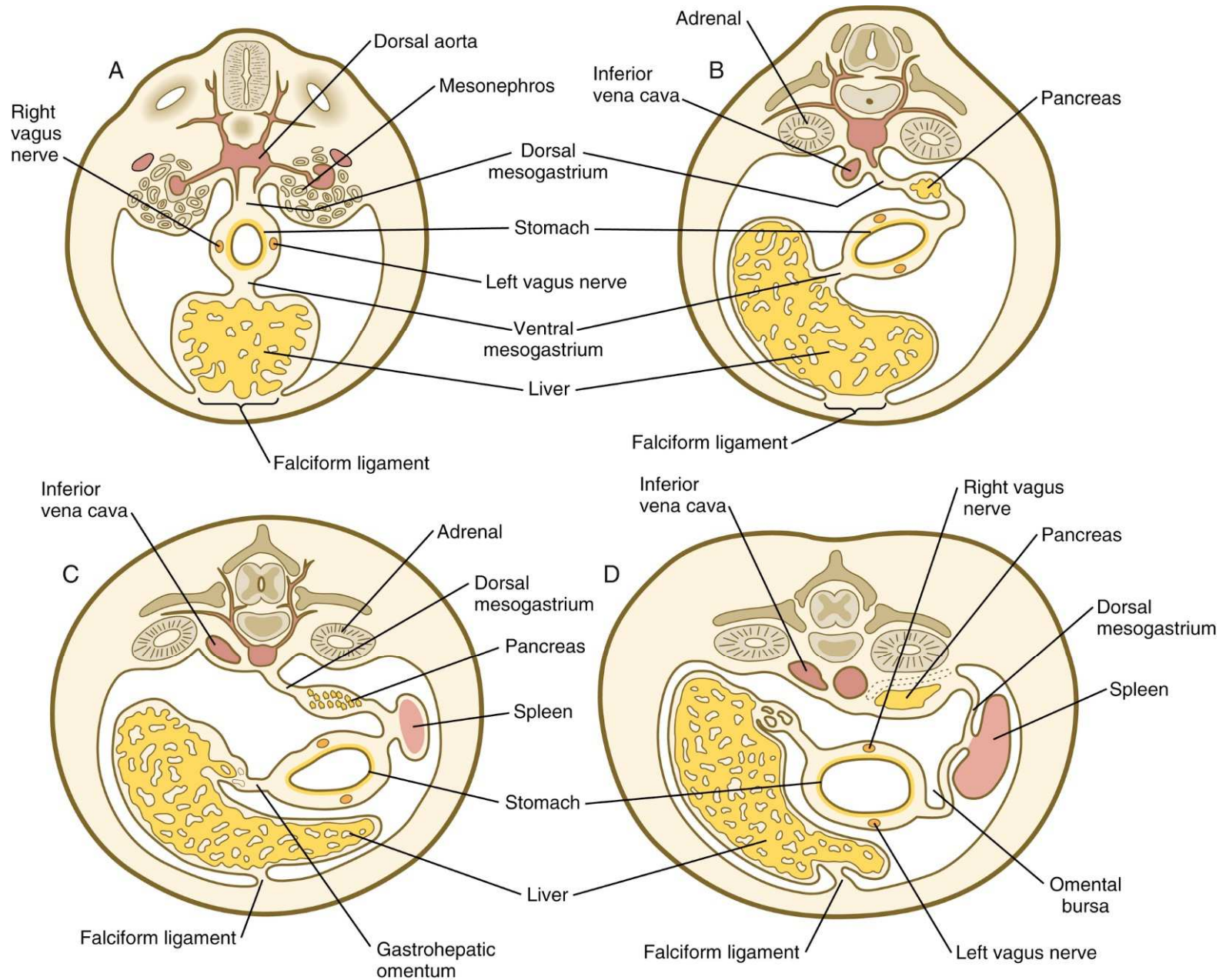

Vývoj středního střeva

- otočení o cca 270° proti směru hodinových ručiček
- probíhá v důsledku růstu trávicí trubice a proliferace *arteria mesenterica interior*, která střevní kličku vyživuje
- vázáno na vývoj mezenteria



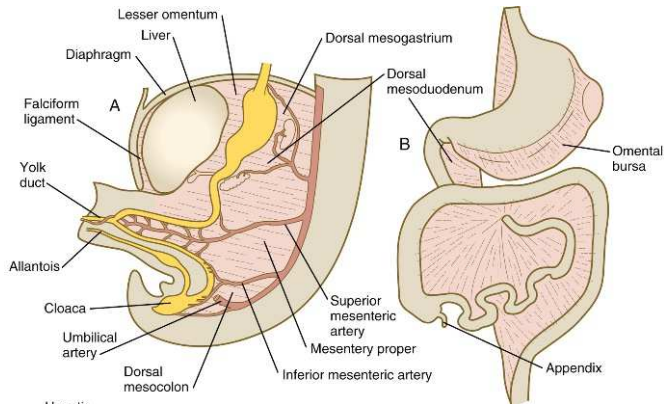

- kaudální část středního střeva ztlušťuje za vzniku caeca; jeho nejkraniálnější část se elonguje bez ztluštění → appendix (*processus vermiformis*)



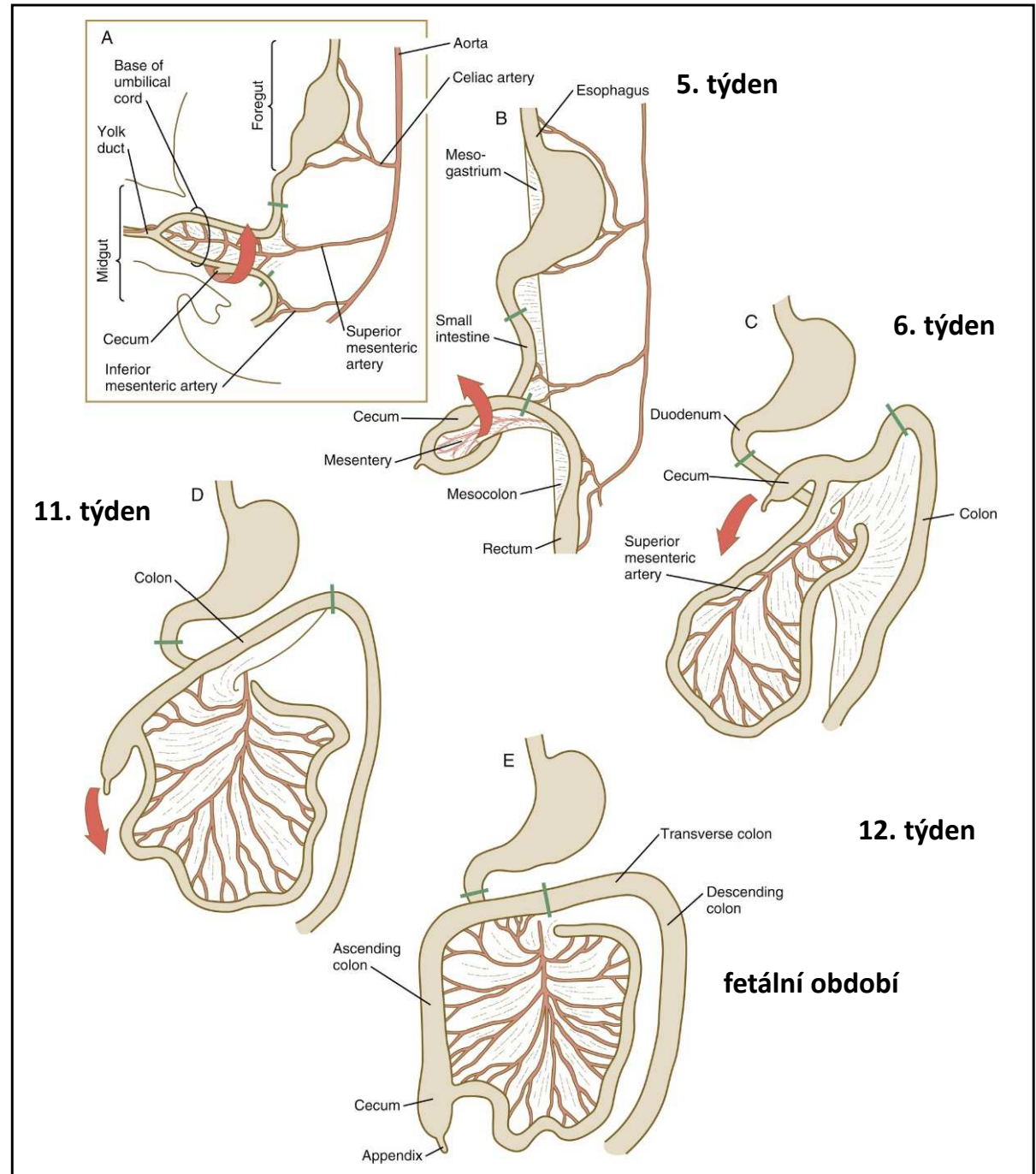

Vývoj středního střeva

- **fyziologická pupeční hernie**

- během rotace střevních kliček dojde k jejich dočasnému opuštění břišní dutiny
- 9. týden: repozice hernie (zpětný návrat), spojeno s obliterací exocoelomu pupečníku
- během návratu kraniální kličky se umísťují doleva a kaudální doprava



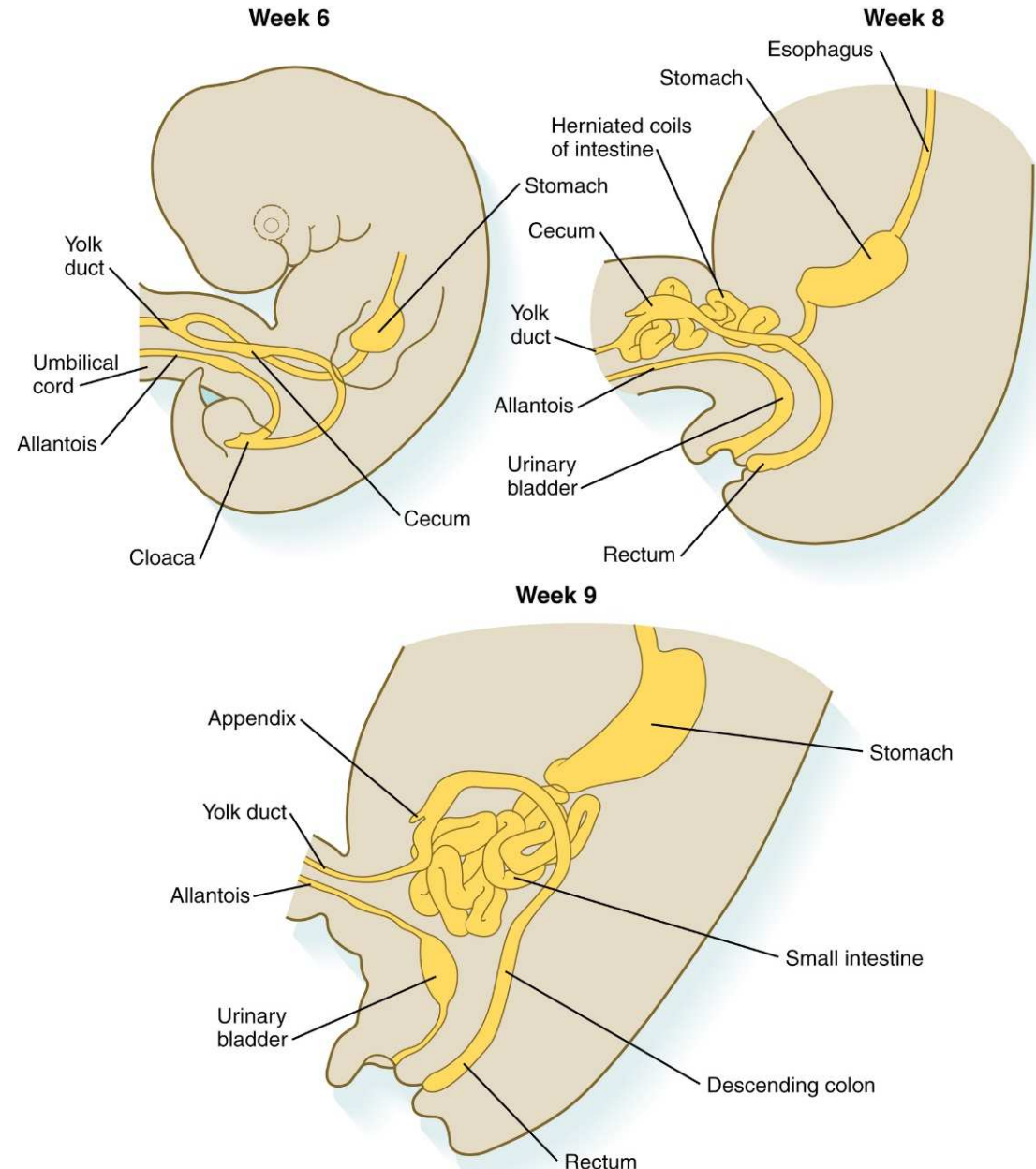

Vývoj zadního střeva

- rozdělení kloaky **urorektálním septem**
- ventrálně vzniká ***sinus urogenitalis***, dorzálně **anorektální kanál**
- membrána se v oblasti rektu perforuje
(kaudální část rektu vzniká z ektodermu - proto jiné cévní zásobení)



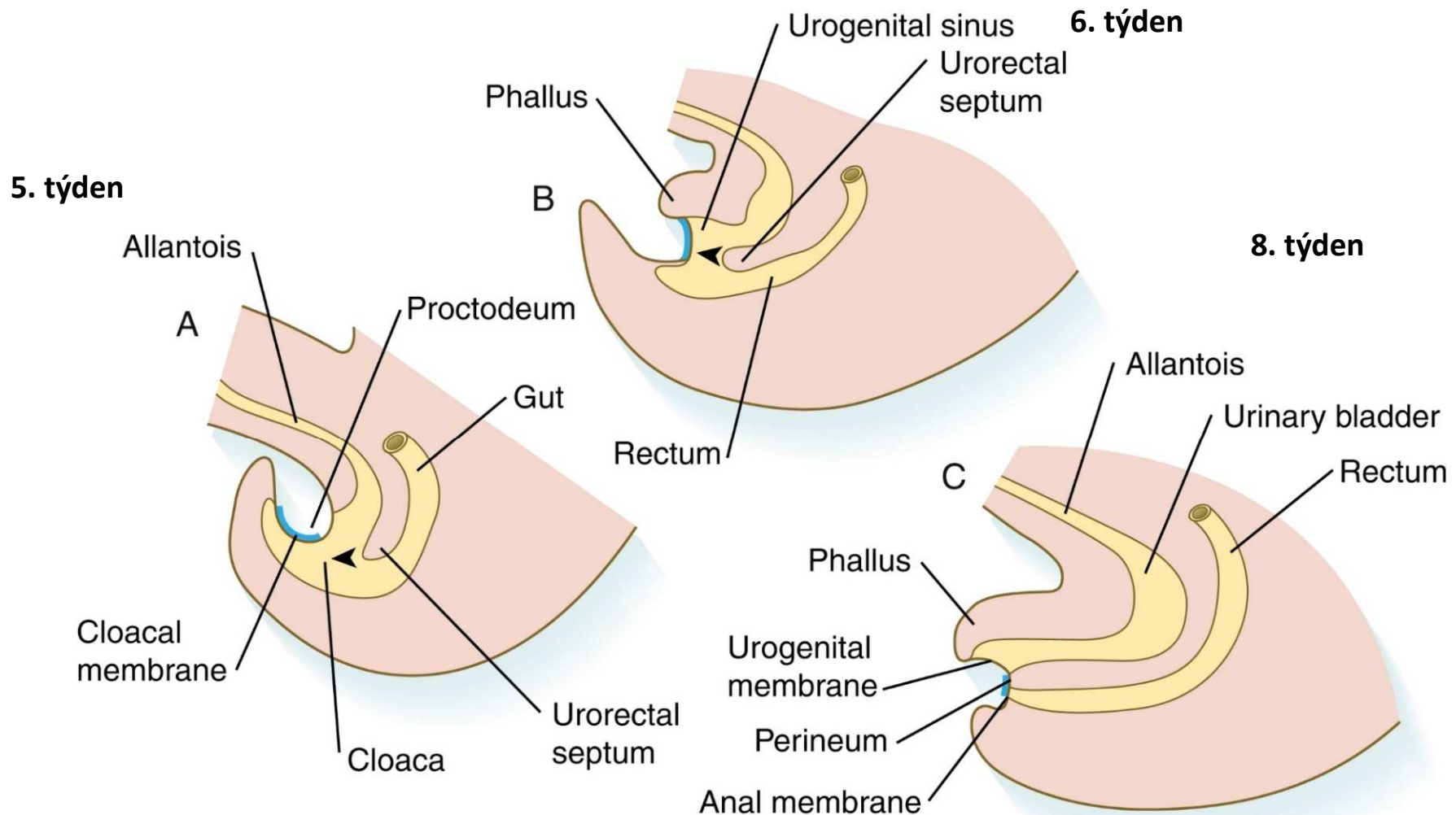

Vrozené vývojové vady trávicího traktu

VÝCHLIPKY A DUPLIKACE



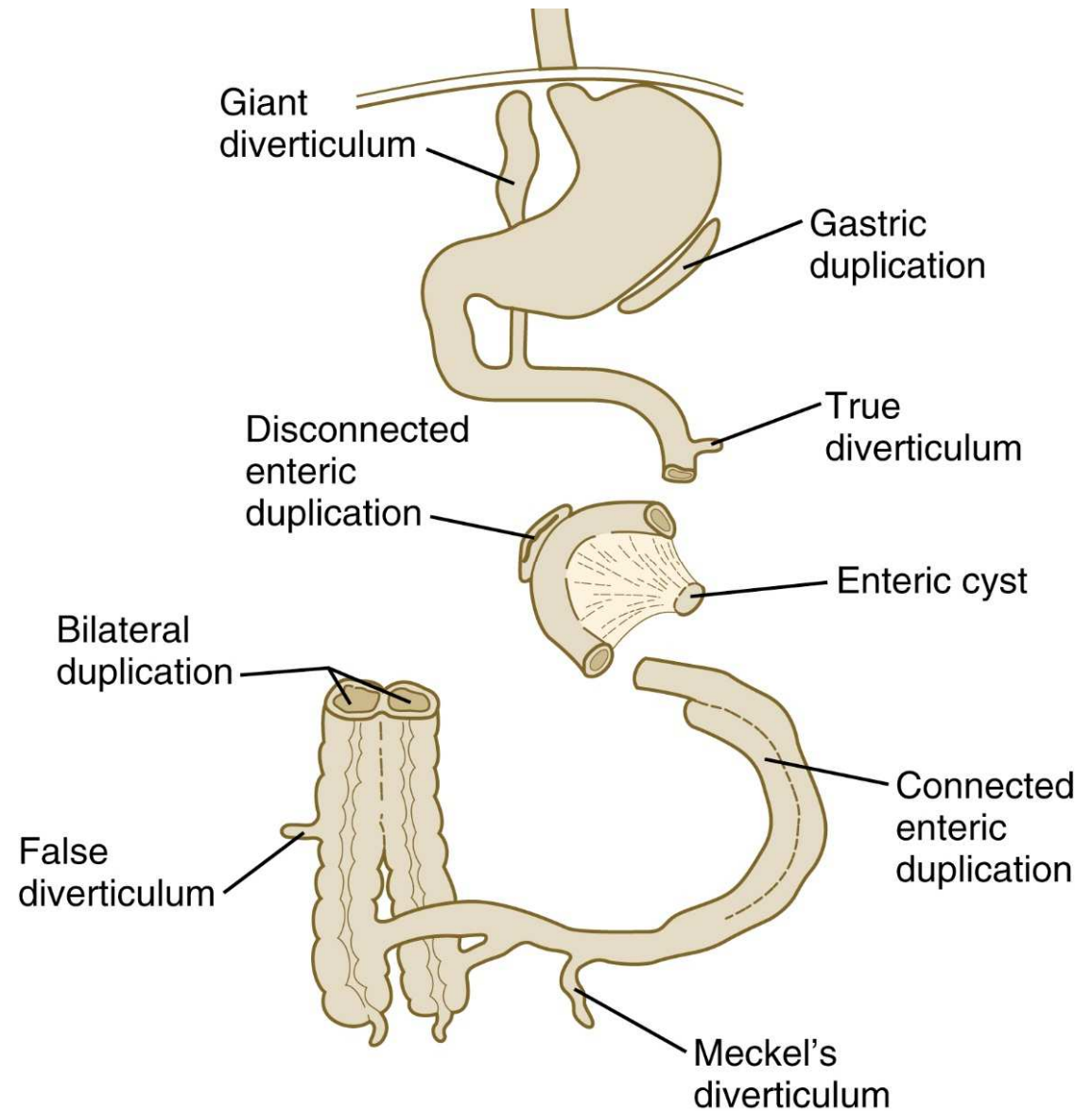

Vrozené vývojové vady trávicího traktu

PYLOROSTENÓZA

- idiopatické ztluštění svaloviny pylorického svěrače
- explozivní zvracení, dehydratace



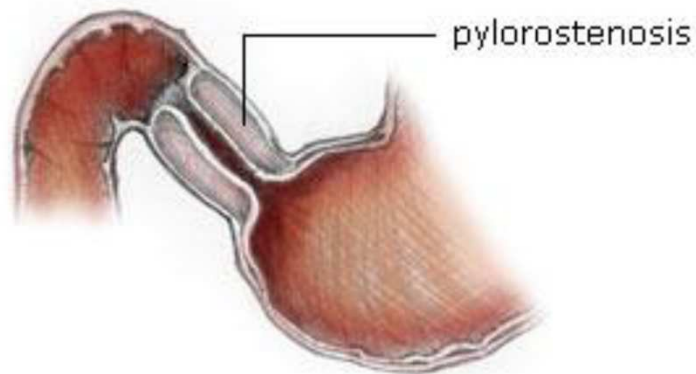

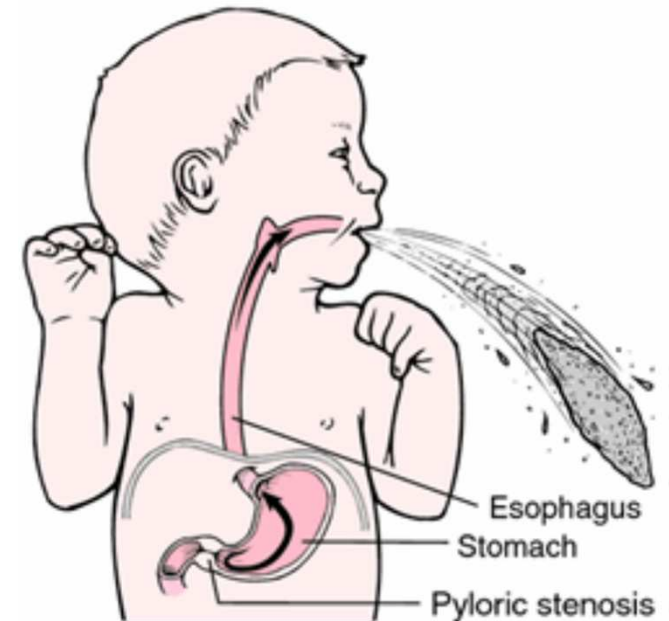

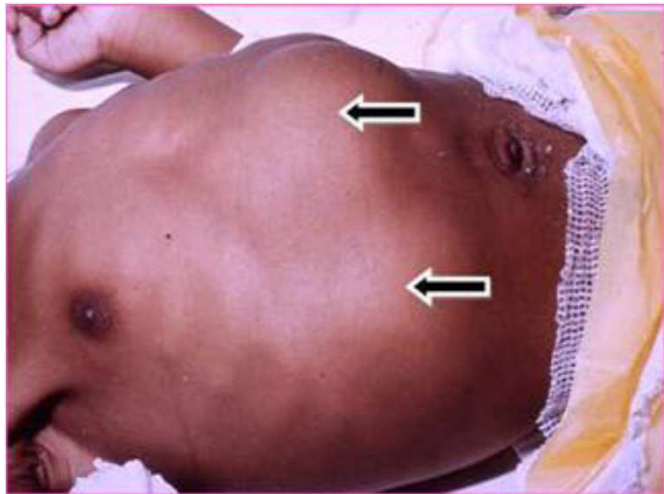

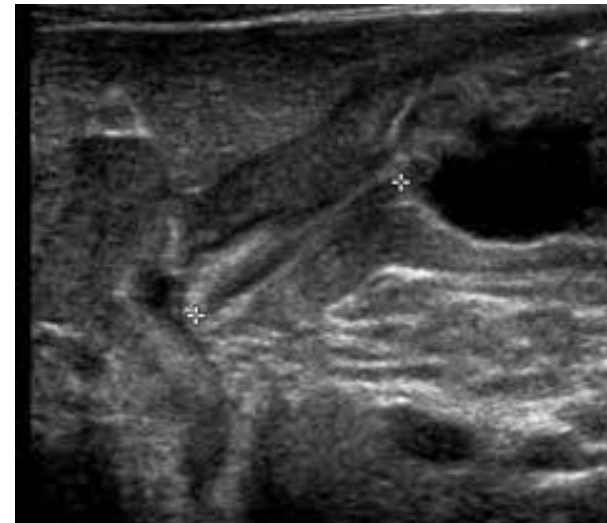

Vrozené vývojové vady trávicího traktu

- **vyhřeznutí střevních kliček** spojeno s defekty uzavírky ventrální břišní stěny

OMPHALOCELE

- střevní kličky kryje amniotická membrána)



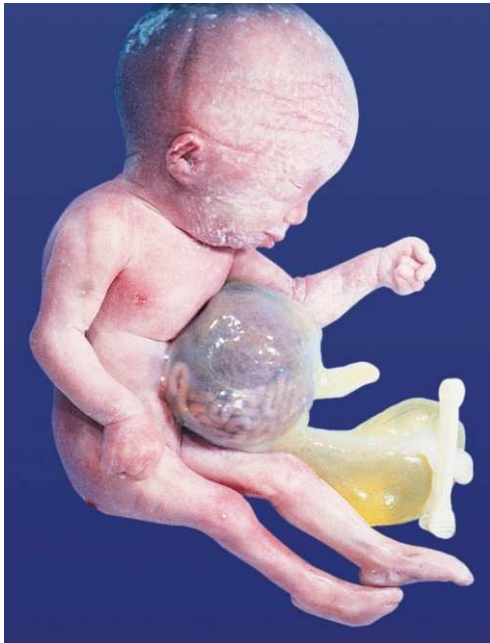

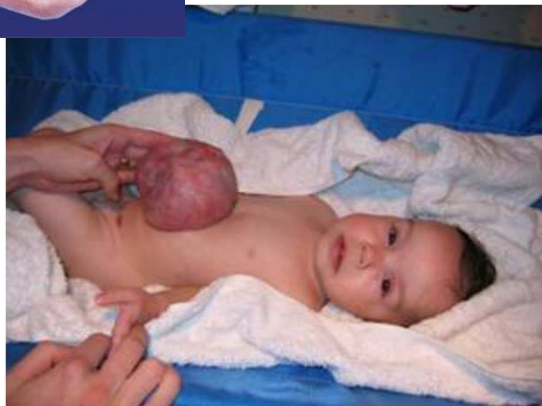

KONGENITÁLNÍ HERNIA UNBILICALIS

- pupeční kýla
- střevní kličky kryje kůže
- selhání *rectus abdominis*



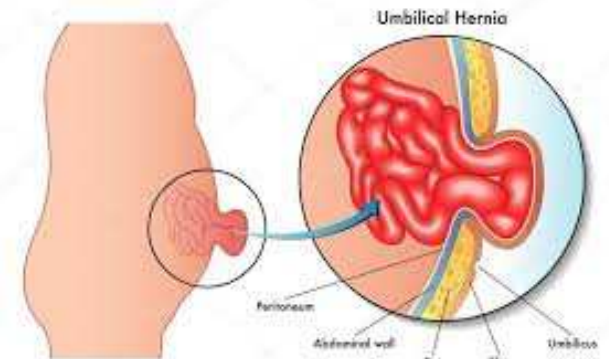

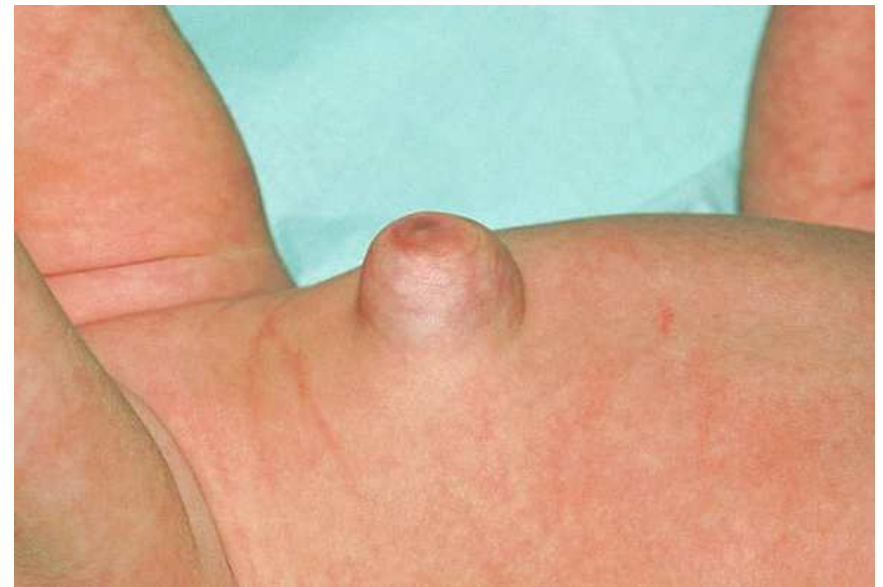

Vrozené vývojové vady trávicího traktu

POZŮSTATKY PUPEČNÍKOVÉHO PROVAZCE



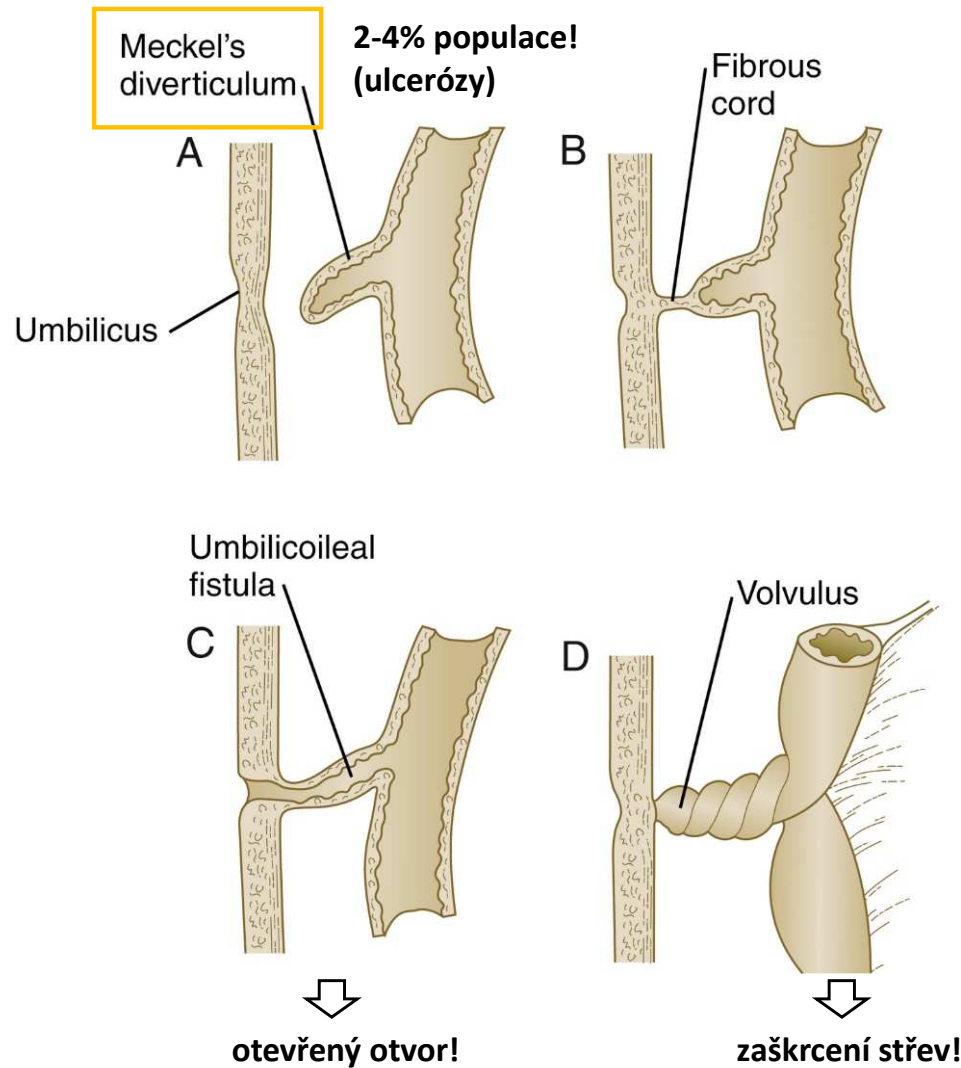

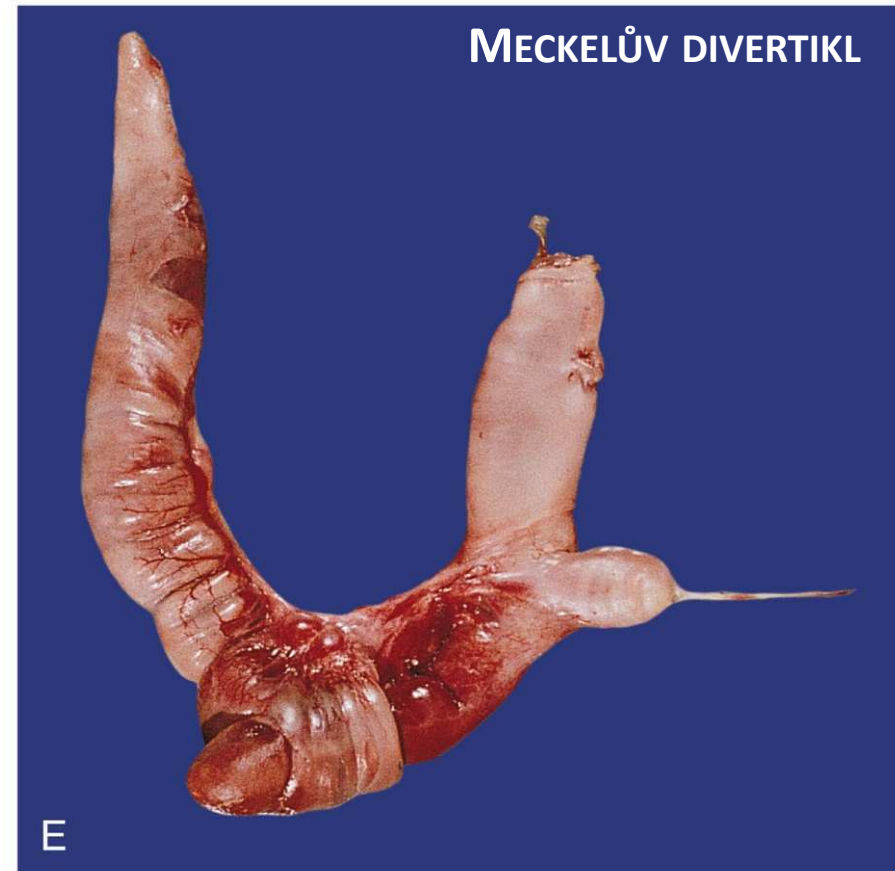

Vrozené vývojové vady trávicího traktu

DEFEKTY ROTACE STŘEVNÍCH KLIČEK

- většinou asymptomatické, případně zaškrcení (*vulvulus*, strangulace)



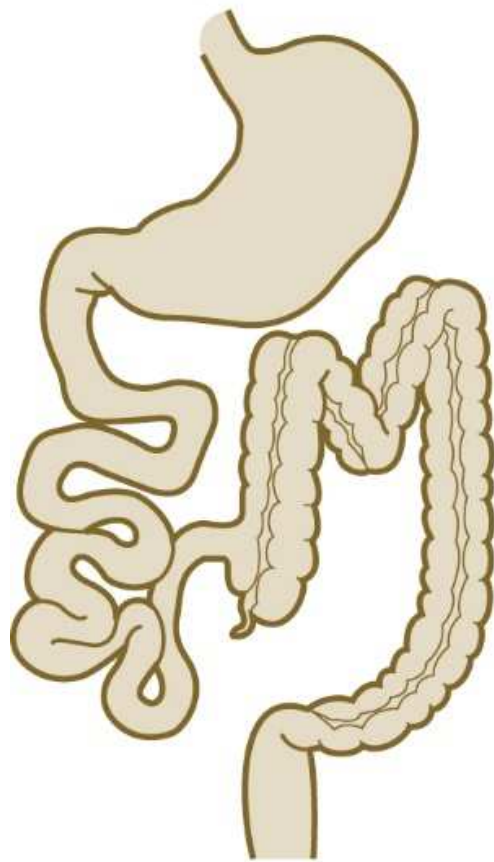

Nonrotation



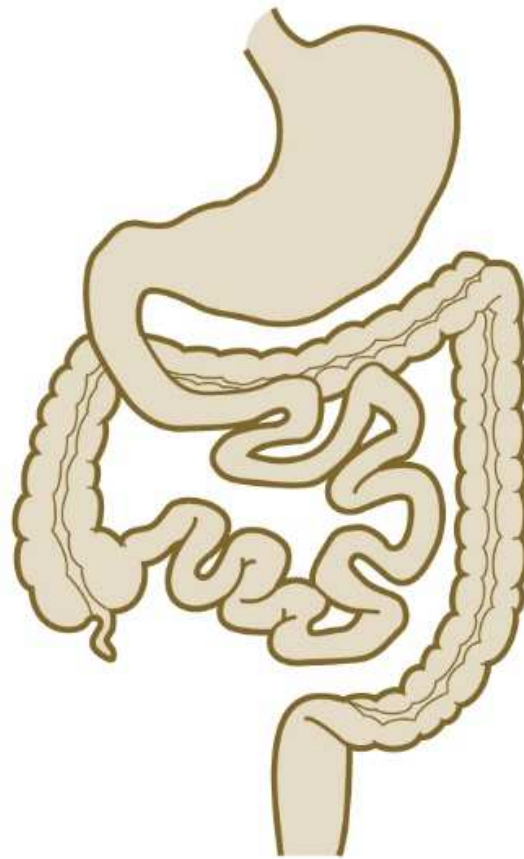

Reversed rotation



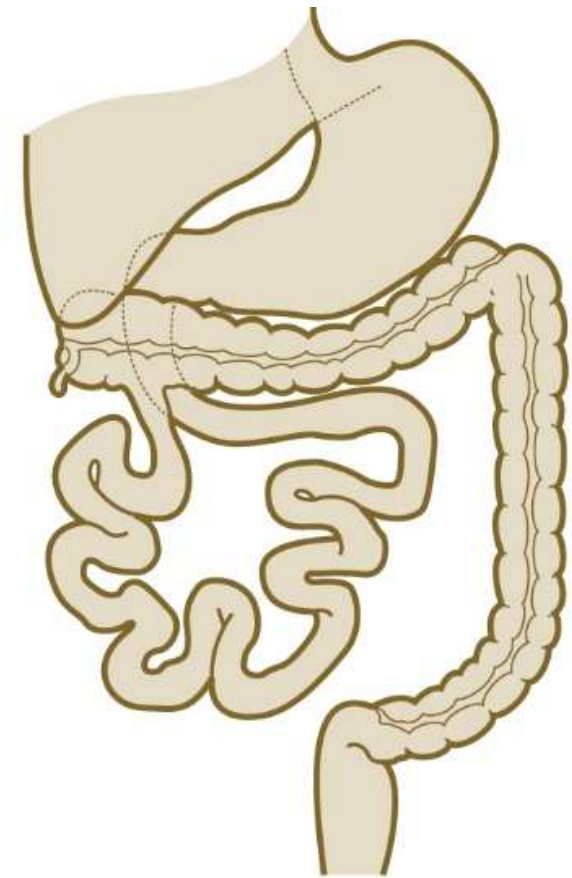

Subhepatic cecum

Vrozené vývojové vady trávicího traktu

FISTULY A ATREZIE ZADNÍHO STŘEVA

- absence/defekt análního otvoru

← persistentní anální membrána (A)

← anální atrézie (B)

← rektouretrální fistula (C)

← rectovesikální fistula (D)

← rectovaginální fistula (E)

← anoperineální fistula (F)

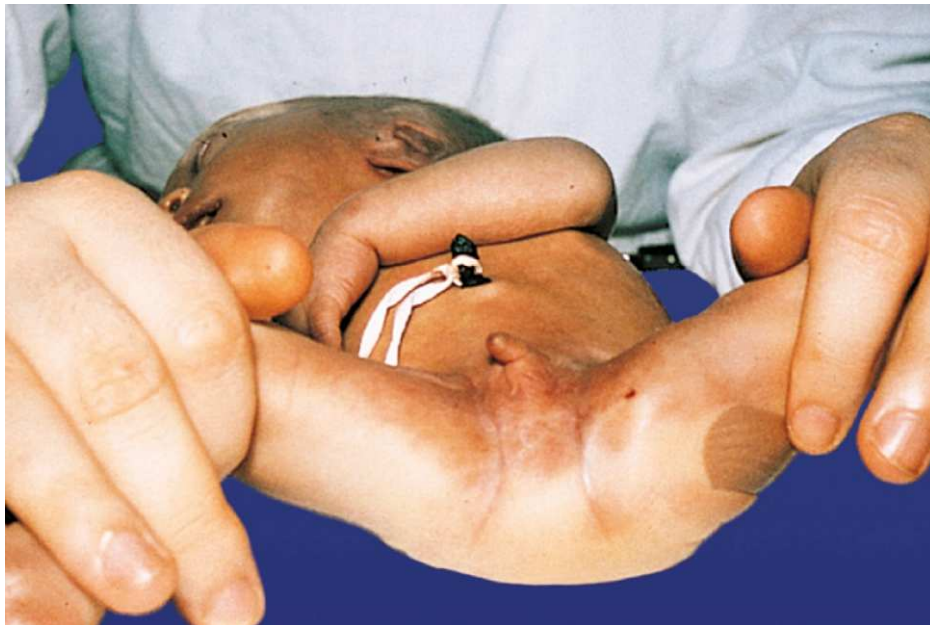

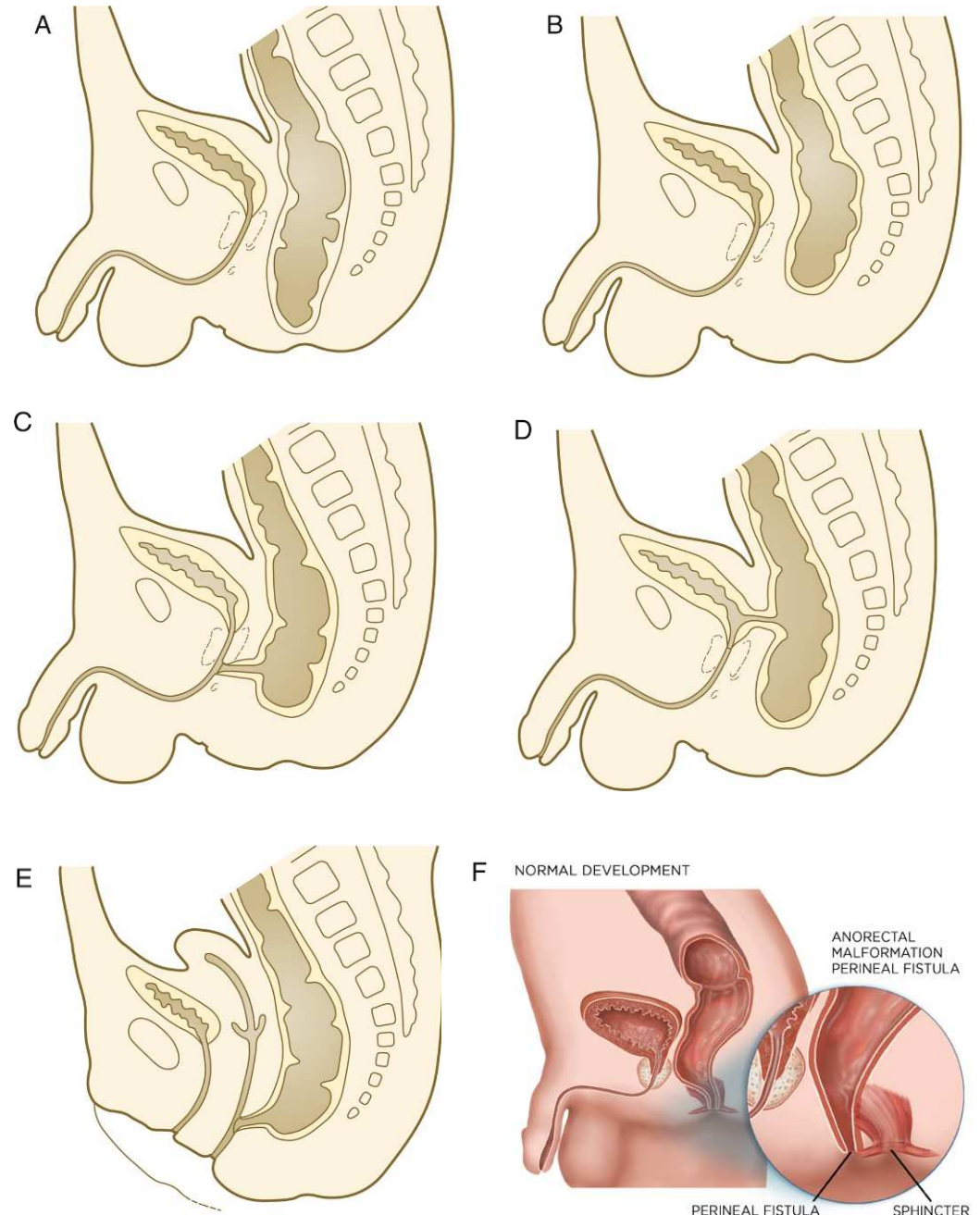

Vývoj dýchacího ústrojí

ENTODERM

- respirační divertikulum

vzniká jako laryngotracheální výchlípka předního střeva



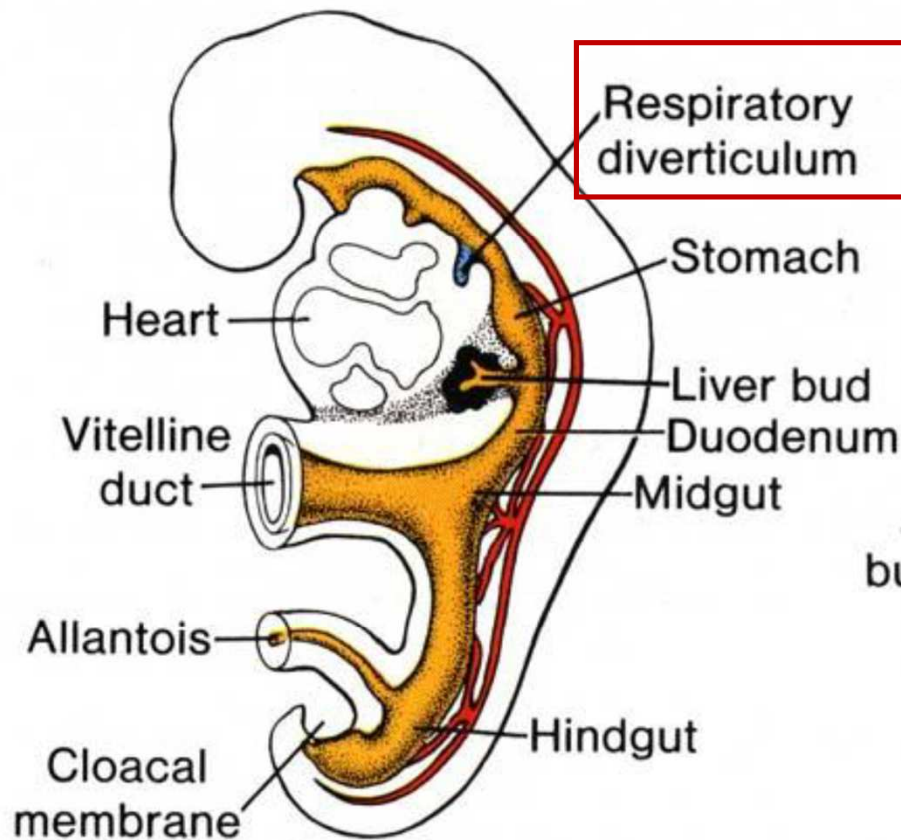

25.den



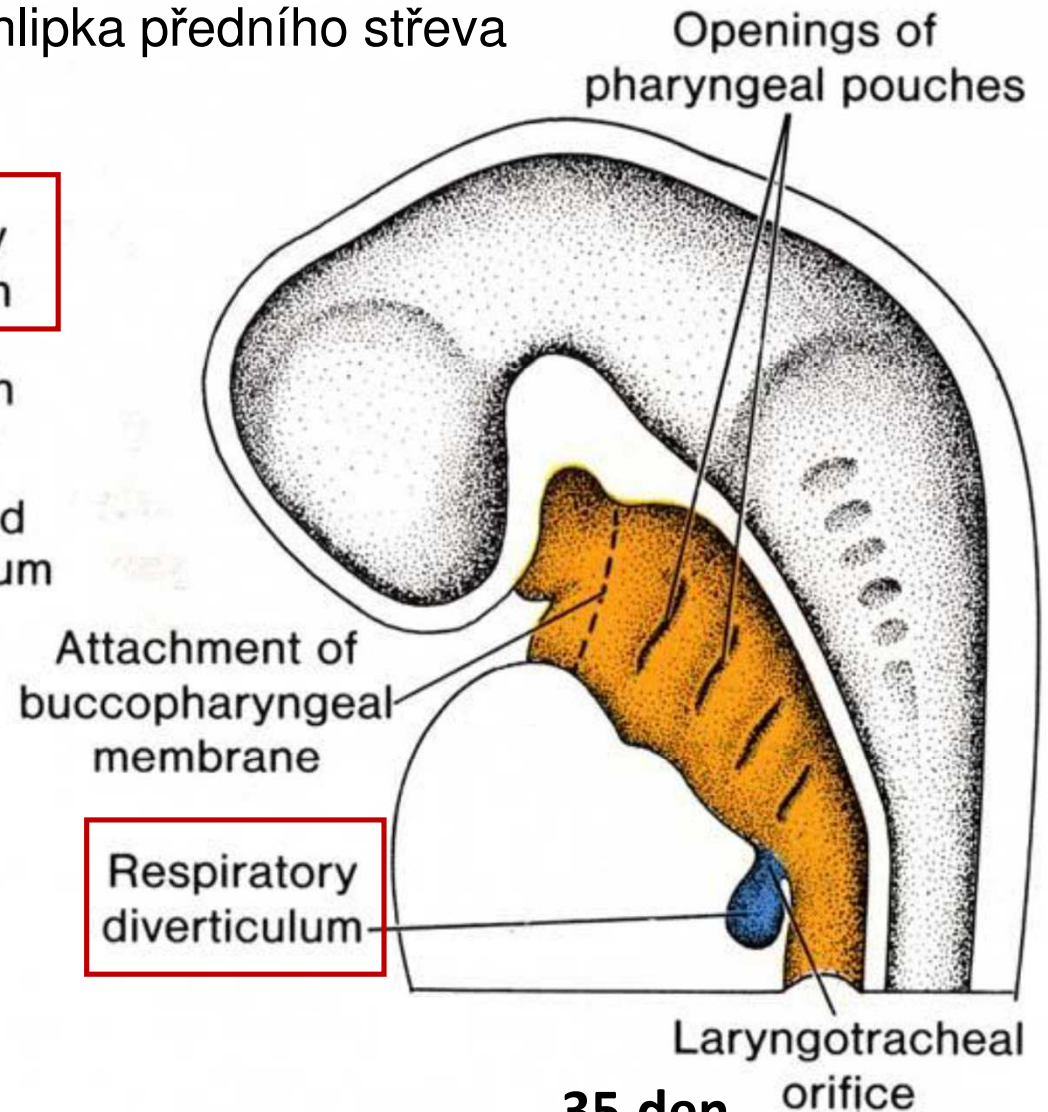

35.den

Vývoj průdušnice

- 4. týden: ztluštění entodermu na ventrální stěně předního střeva
- vznik **laryngotrachelální rýhy**, která se přetváří na **laryngotracheální výchlípku**
- **septum oesophagotracheale** oddělí ventrální laryngotracheální část od dorzálního základu jícnu, komunikace skrz **aditus laryngis primitive**



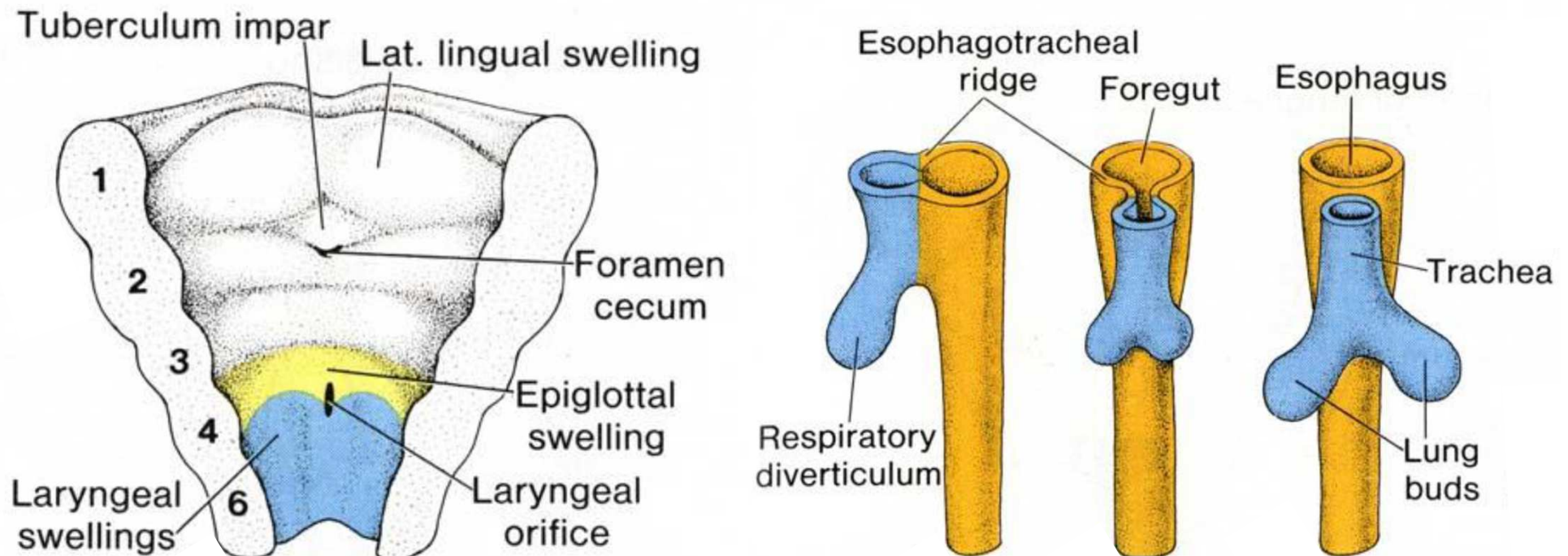

Vývoj bronchů a plic

- první dva plicní pupeny se kaudálně rozdělí vpravo na 3 a vlevo na 2 větve (základy plicních laloků)
- tyto základy bronchů se dál dichotomicky větví: 18x do narození + 7x po narození (do 8 let)
- mezenchym obklopující entodermové základy dýchacích cest se diferencuje na vazivo, chrupavky, hladkou svalovinu a cévy



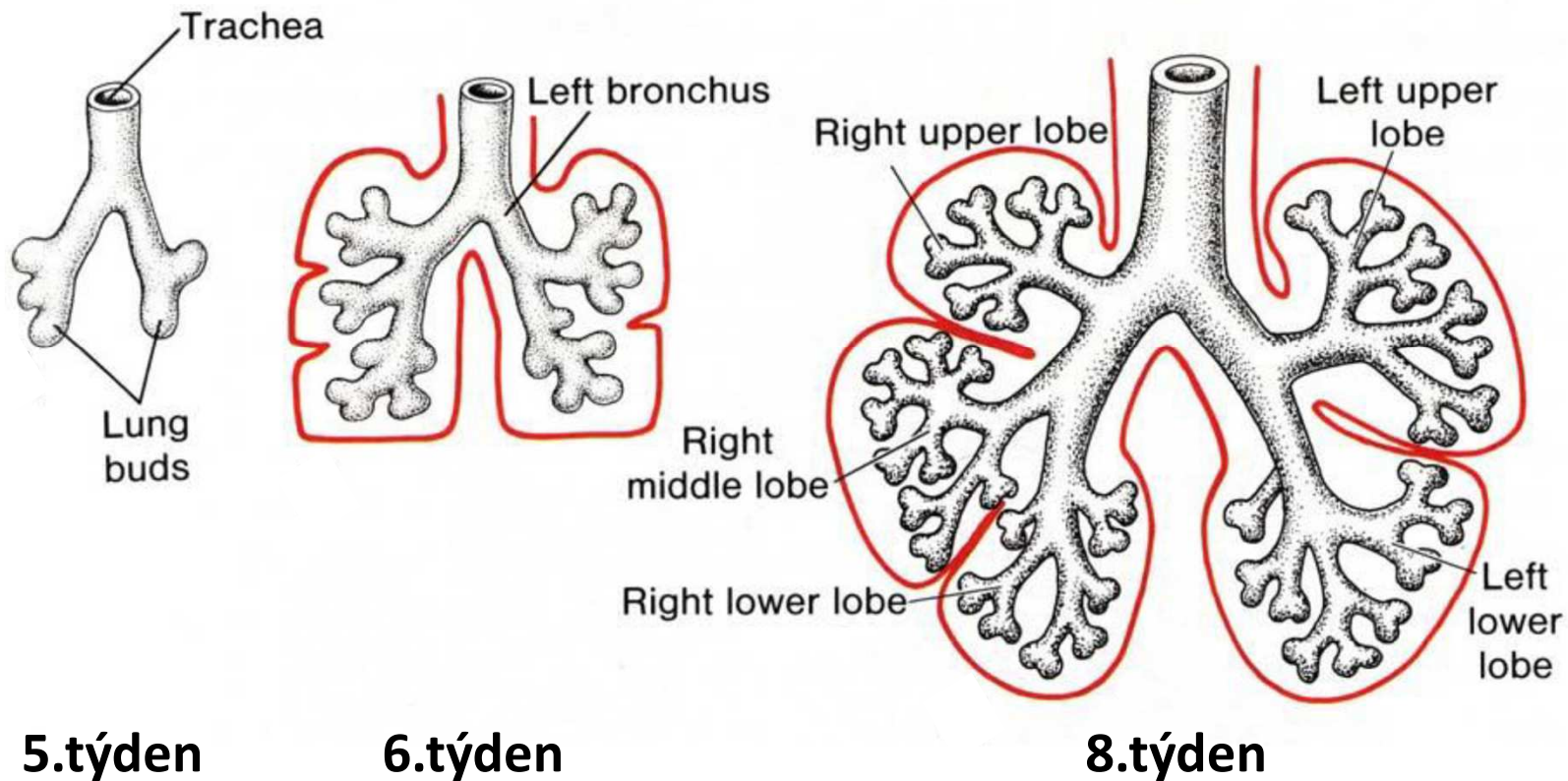

Histogeneze plic

1. stádium pseudožlázné

(5.-17. týden)

- terminální bronchioly zakončeny slepě, podobají se žláze

2. stádium kanákové

(13.-25. týden)

- rozšiřování lumina bronchů
- vaskularizace intersticiálního mezodermu

3. stádium primitivních alveolů (terminálních sakulů)

(od 24. týdne do porodu)

- diferenciacie pneumocytů
- tvorba **surfaktantu**
- od 26. týdne plocha alveolů umožňuje přežití

4. stádium definitivních alveolů

(po porodu, 40. týden-8. rok)

- formování sekundárních sept v alveolech a tím zvětšování respirační plochy



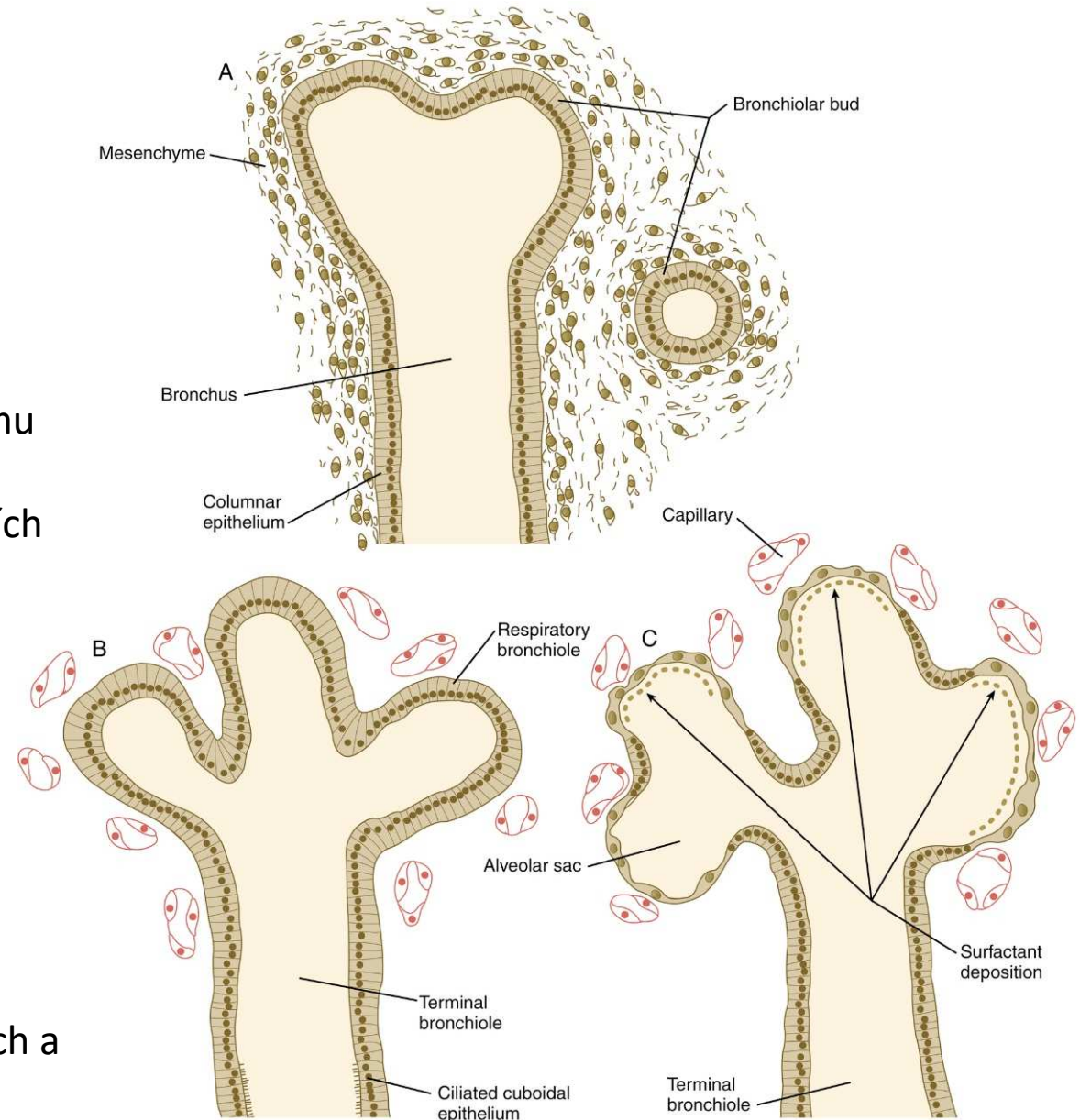

Vrozené vývojové vady dýchacího ústrojí

FISTULA TRACHEOESOPHAGEALIS

- píštěl spojující jícen a průdušnici
- častý výskyt
- projevují se časně po narození dušením a regurgitací mléka po kojení



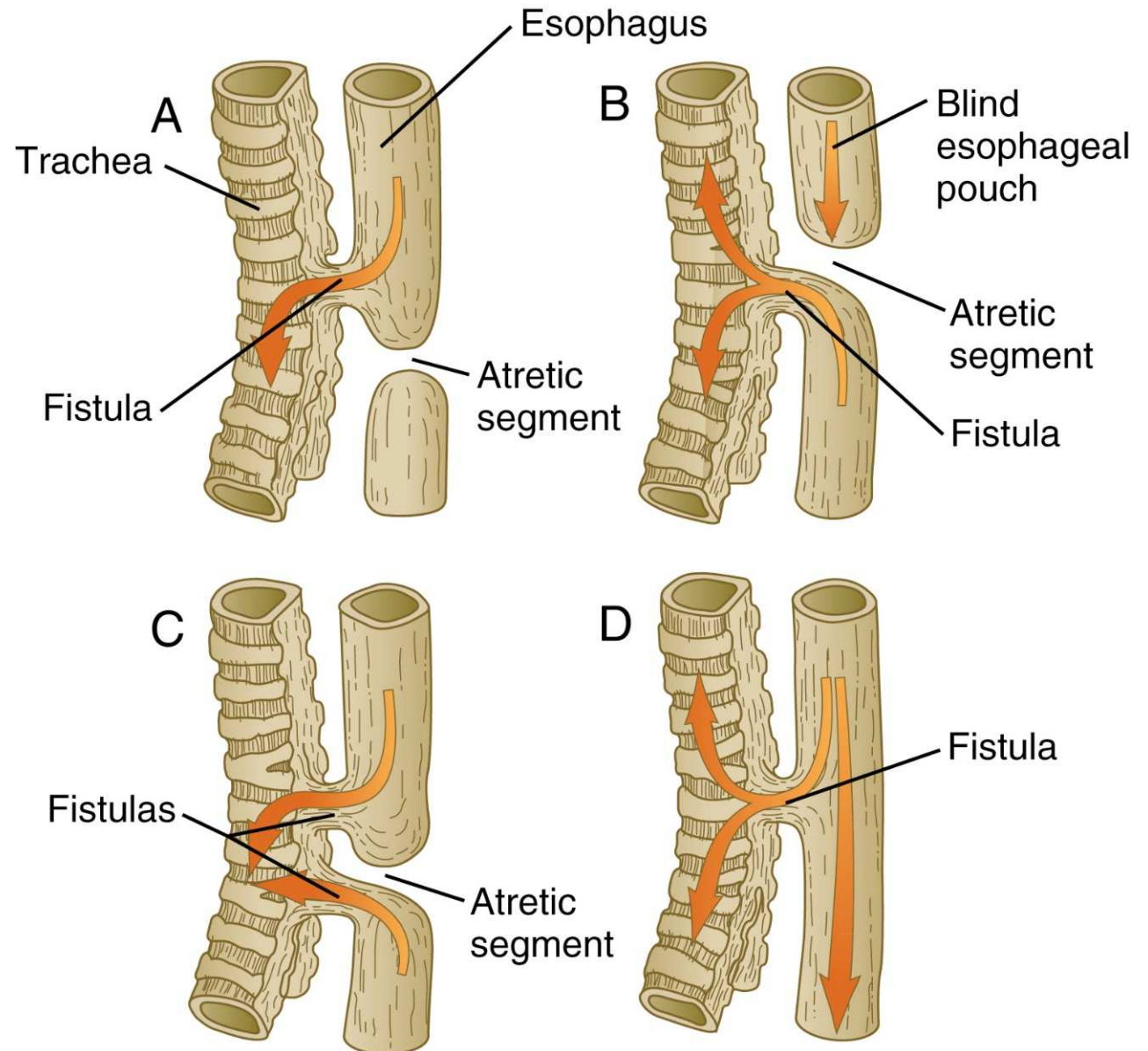

Vrozené vývojové vady dýchacího ústrojí

HYPOPLAZIE PLIC

- často kombinováno s brániční hernií



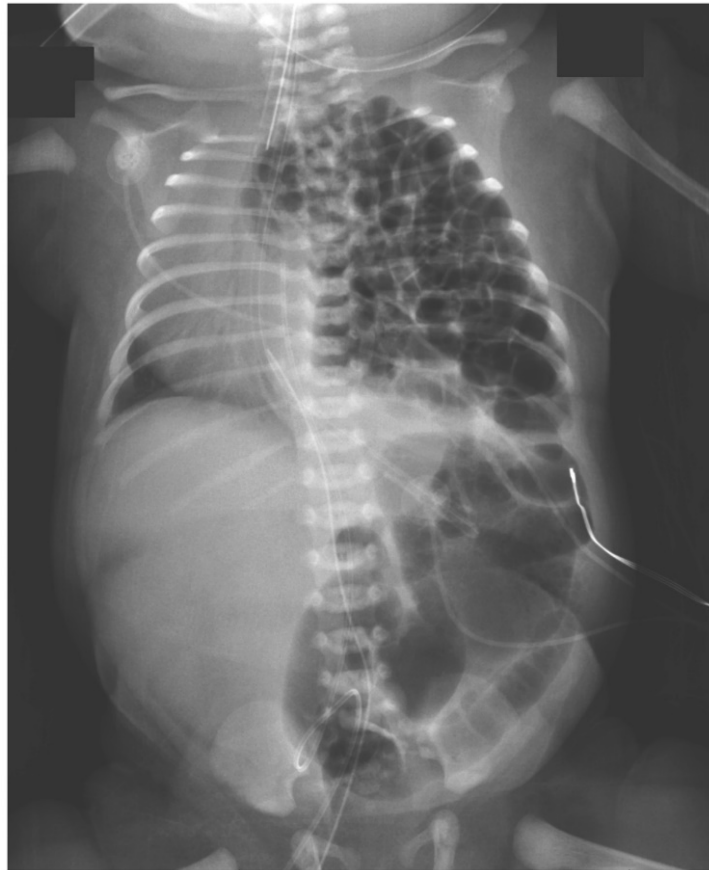

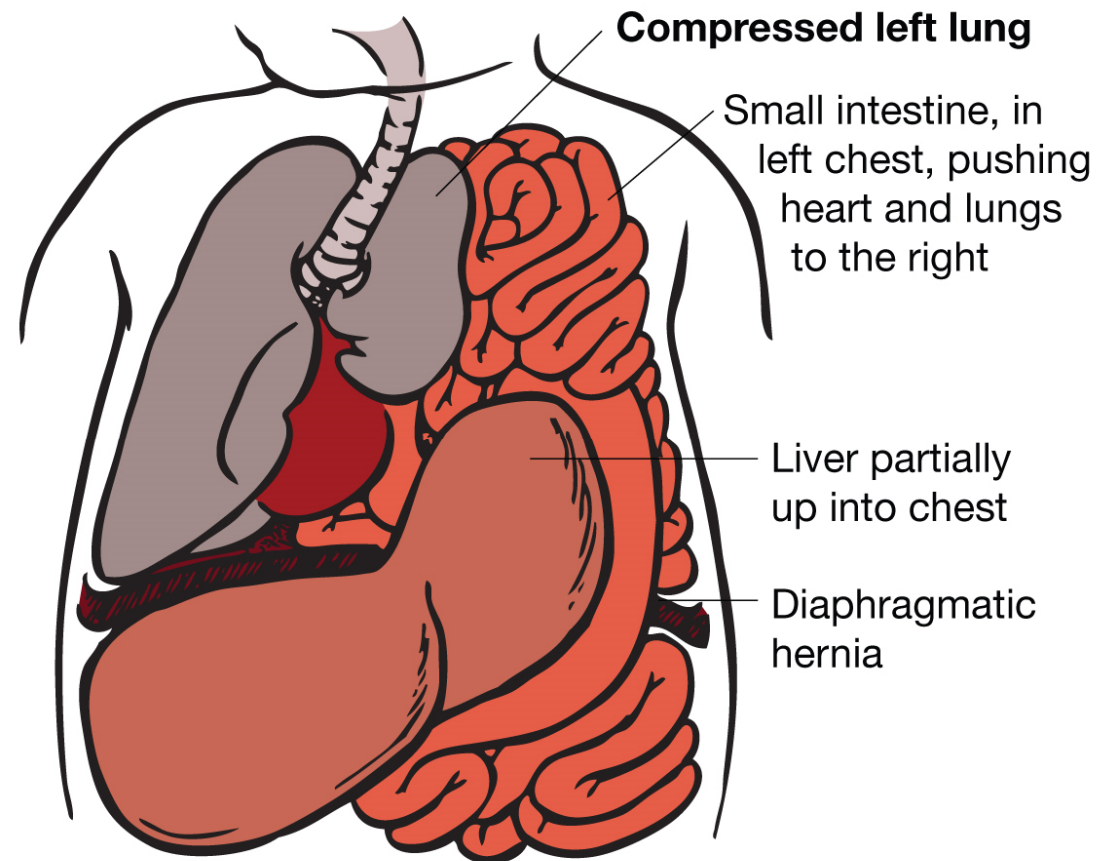

Vrozené vývojové vady dýchacího ústrojí

RESPIRAČNÍ DISTRESS SYNDROM

(hyaline membrane disease)

- obtížné dýchání
- u předčasně narozených dětí
- porucha tvorby surfaktantu, který snižuje povrchové napětí alveolů
- proteinová vrstva brání výměně plynů

