

Minimum orální chirurgie pro dentální hygienistky



Orální chirurgie

- Zaměřuje se pouze na dutinu ústní
 - Zuby
 - Závěsný aparát
 - Alveolární kost
 - Měkké tkáně





Maxilofaciální chirurgie

- Zaměřuje se na maxilofaciální oblast
 - čelisti včetně zubů a okolní tkáně
 - Obličej
- Zahrnuje
 - Traumatologii
 - Onkologii
 - Korekci ortodontických anomálií – ortognatické operace



Principy chirurgie v dutině ústní

- Specifické prostředí
 - Slina: kvalita, kvantita, imunitní mechanismy (lysozym, laktoperoxidáza, imunoglobuliny)
 - Bohaté cévní zásobení



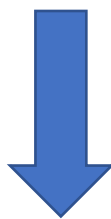

Dobré hojení



Základní pojmy: ASEPSE

Zabránění vstupu mikrobů do operačního pole

- Sterilní nástroje, rukavice, sterilní krytí, dezinfekce operačního pole



Příprava

- Převlékárna
- Chirurgické mytí rukou (sterilní kartáček, mýdlo dezinfekce)
- Sterilní plášť, čepice, rouška, rukavice



Základní pojmy: ANTISEPSE

- Použití antimikrobiálního prostředku na tělní povrch, zničení mikroorganismů.

Např. příprava operačního pole



Základní pojmy: DEZINFEKCE

- Zničení patogenních mikroorganismů na neživých předmětech



Základní pojmy: **STERILIZACE**

- Destrukce všech forem mikroorganismů včetně spor, virů, vajíček helmintů,

Sterilizace horkým vzduchem

Sterilizace nasycenou parou pod tlakem

Chemická sterilizace (plyn)

Sterilizace zářením



Sterilizace

- Horkovzdušný sterilizátor s nucenou cirkulací vzduchu

160° - 60 min

170° - 30 min

180° - 20 min

Ostré předměty se tupí, nelze gumu a plasty (s výjimkou některých) a textilie, papír.

Autokláv – sterilizace nasycenou parou pod tlakem

120° - 30 min

134° - 20 min

Veškeré nástroje, guma, plasty, textilie, papír.



Chirurgické procedury

Incize (absces nebo součást chirurgických procedur)

Extrakce

Mnohočetné extrakce

Chirurgické extrakce

Expozice retinovaných špičáků

Frenulektomie a odstranění slizničních řas

Parodontální chirurgie

Gingivoplastika, gingivektomie, ostektomie, osteotomie

Biopsie



Incize Skalpel

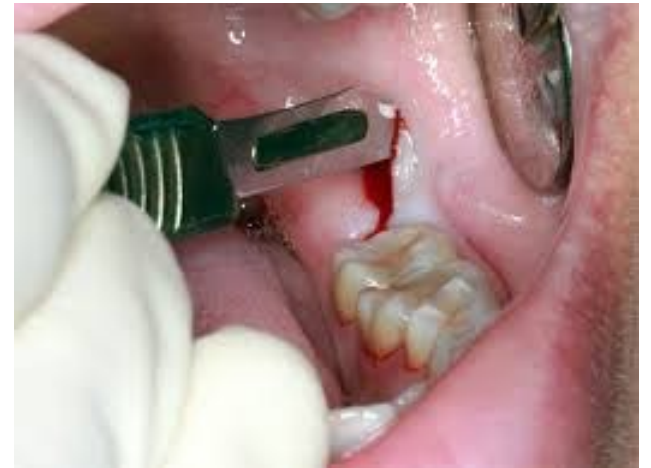

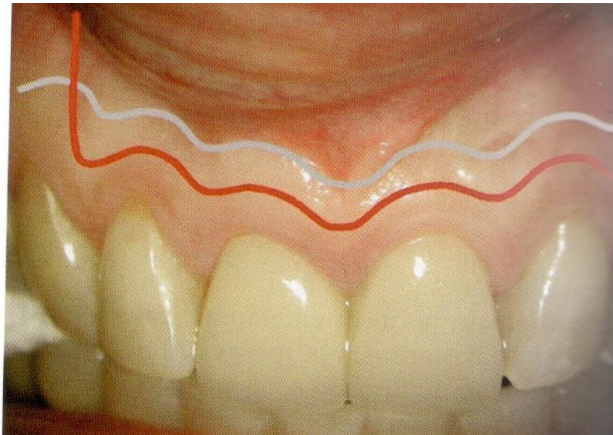

Submarginální vedení řezu



Sulkulární vedení řezu – řez šetřící papilu



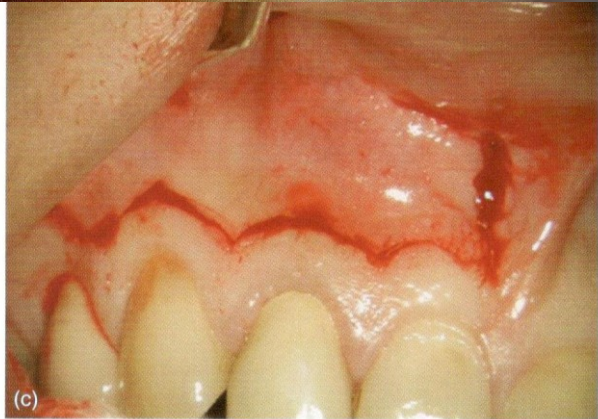

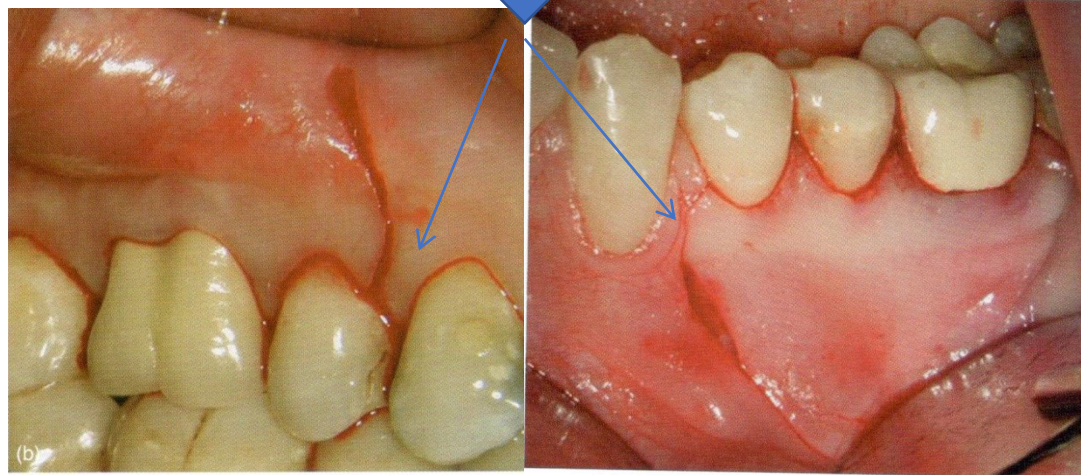

Odklopení mukoperiostálního laloku Raspatorium



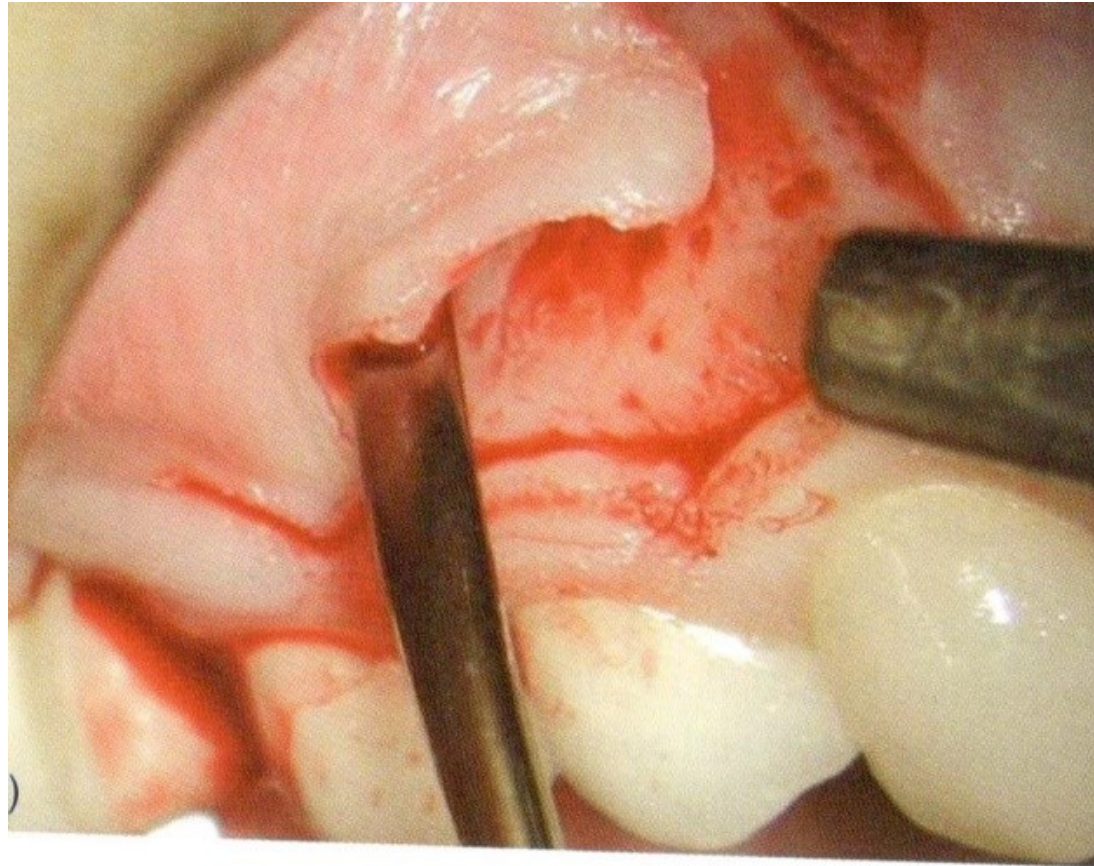

Repozice laloku a sutura, hojení



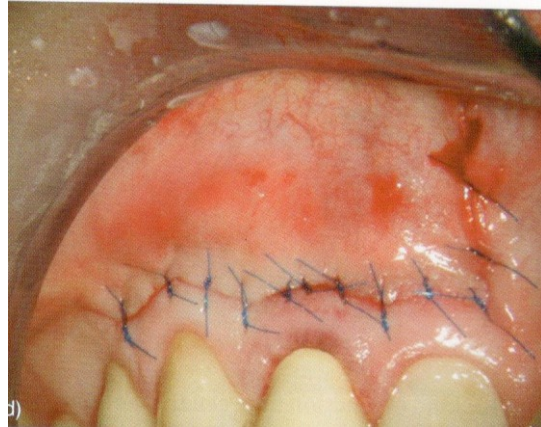

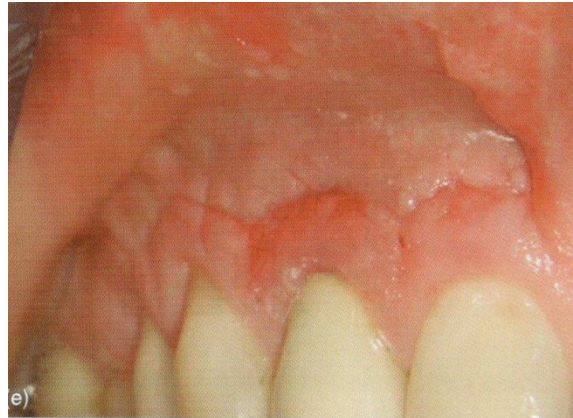

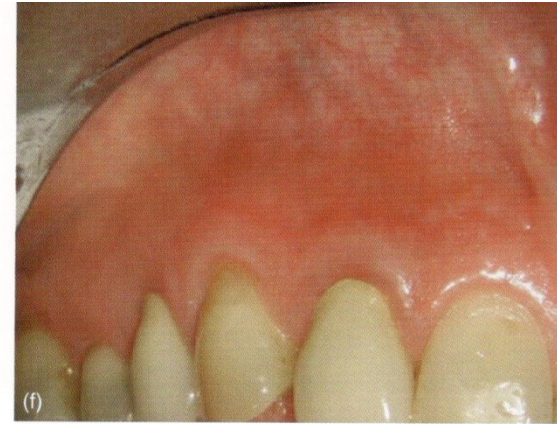

Šití rány - sutura



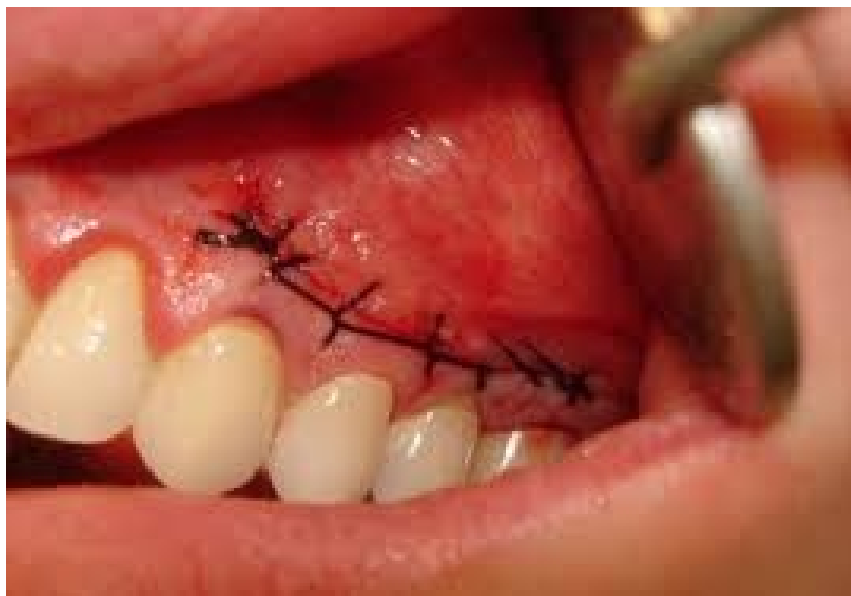

Sutura

Materiál

Hedvábí,

Nylon

PTTFE

Polyglactin

Charakter vlákna

Monofil

Splétané

Jehly

- Ohnuté

- Rovné

Jehelce

- autofix

-bez fixace

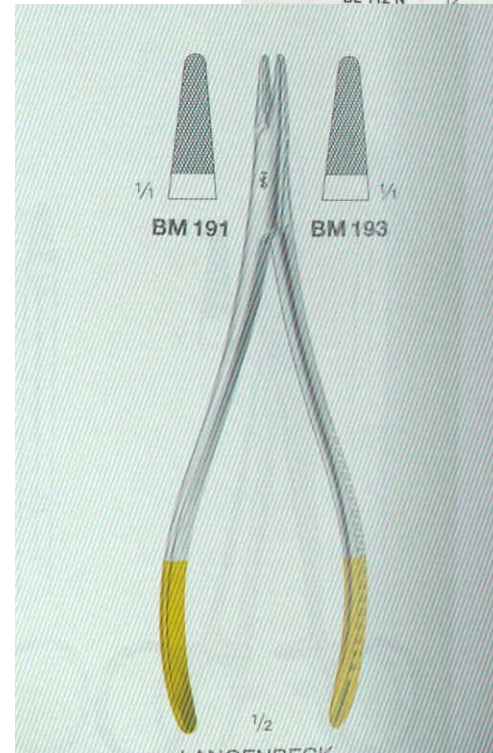

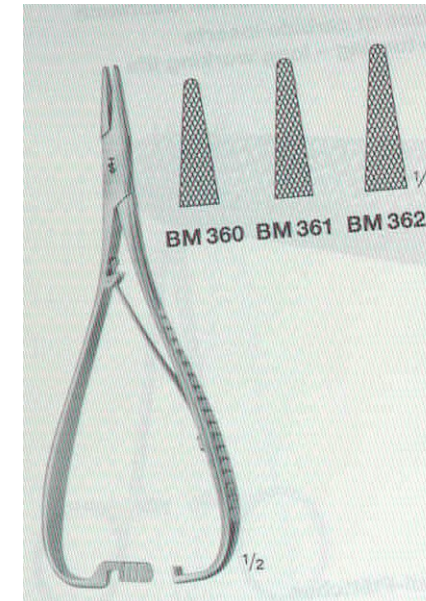

Sutura

Pinzety

-chirurgické

-anatomické

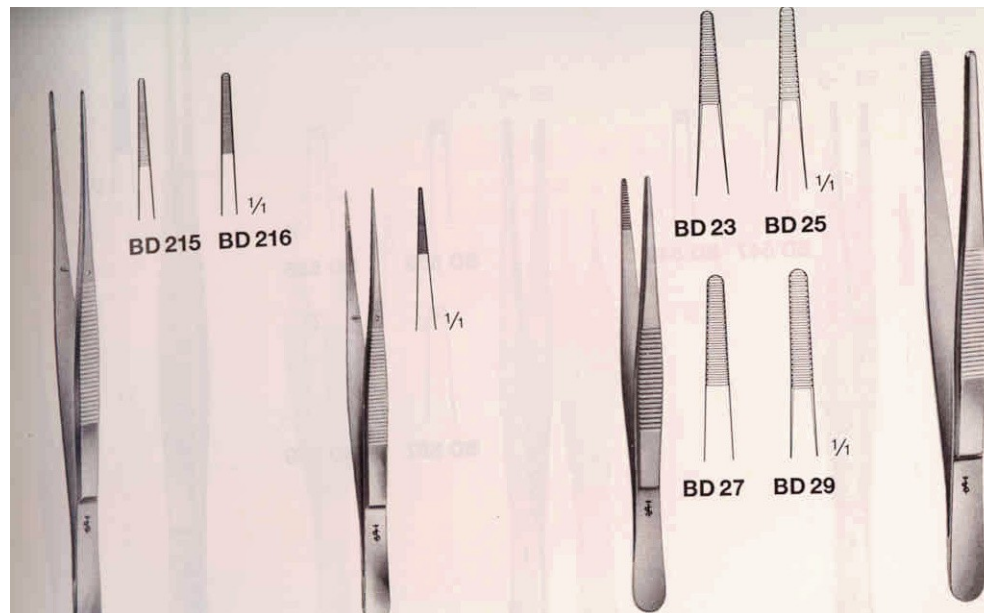

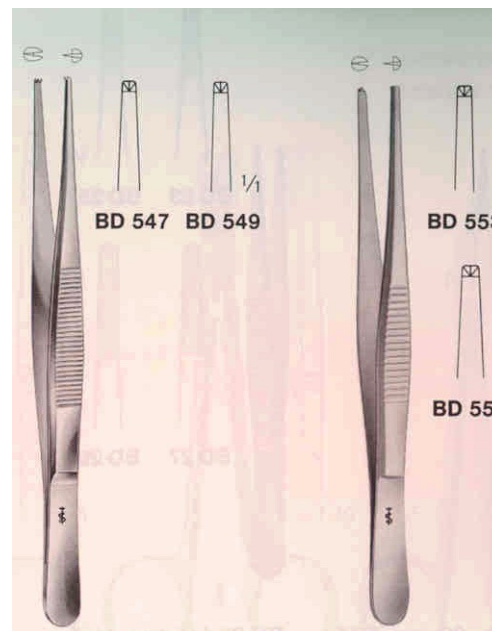

Jednoduchý steh



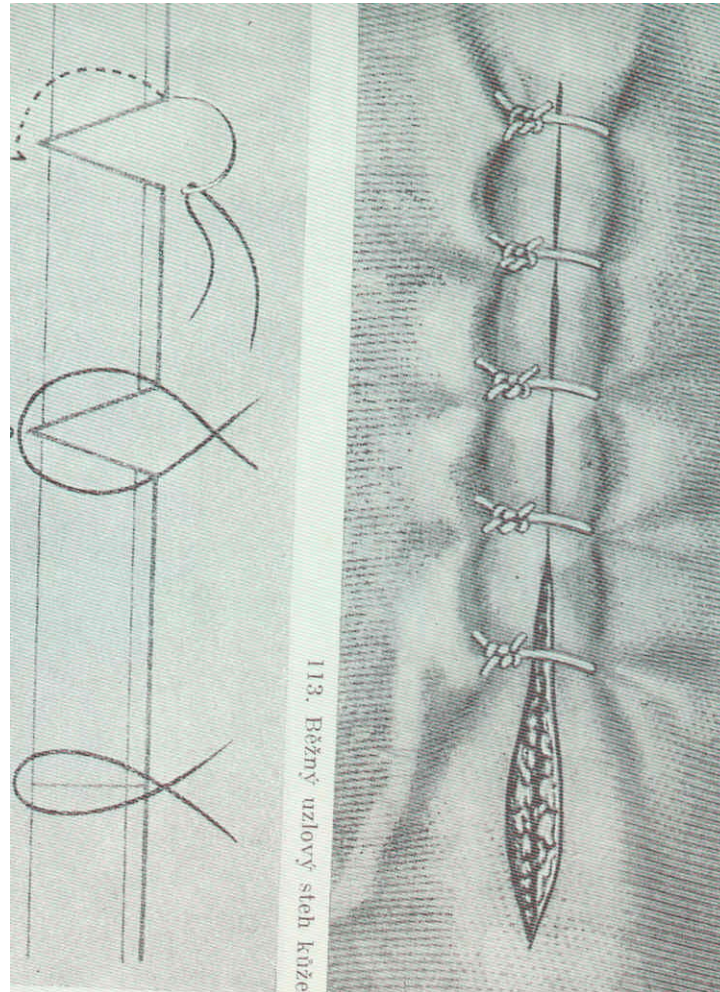



Pokračovací steh





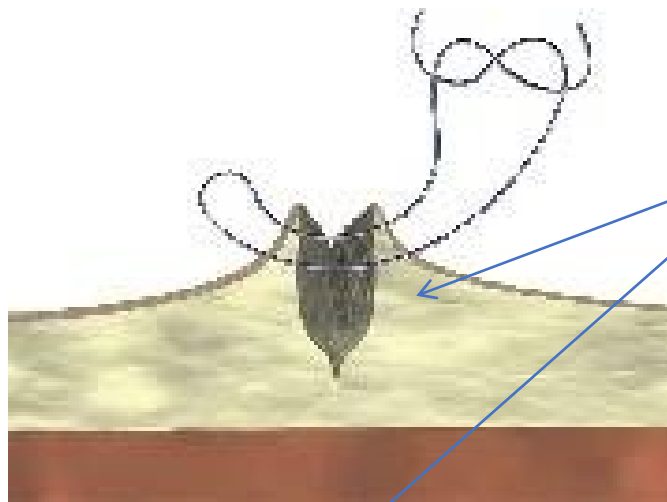

Žíněnkový steh

Zkřížený žíněnkový steh



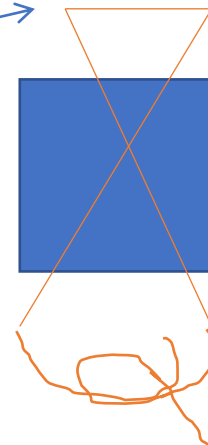

Potřeby k šití

- Jehelec
- Jehly
- Šicí materiál
- Chirurgická pinzeta

Extrakce zubů - indikace

- Kaz
- Trauma
- Pokročilá destrukce parodontu
- Endodontické indikace (neúspěch, nemožnost rekonstrukce zubu, riziko fikální infekce)
- Retence, semiretence, pokud není jiné řešení.
- Zub, který způsobil kolemčelistní zánět nebo osteomyelitidu.



Extrakce zubů - kontraindikace

- Vážná systémová onemocnění (leukémie, agranulocytóza)
- Vážné stavy s rozpadem tkání (noma, gingivostomatitis ulcerosa)
- Jiné

(relativní kontraindikace: –cirkulační poruchy – např. stavy po infarktu myokardu, umělé chlopně, koagulopatie, antitrombotická léčba, těhotenství – první a třetí trimestr)





Principy extrakce

Přerušení periodontálních vláken a vytažení





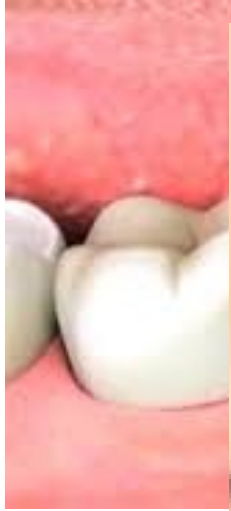

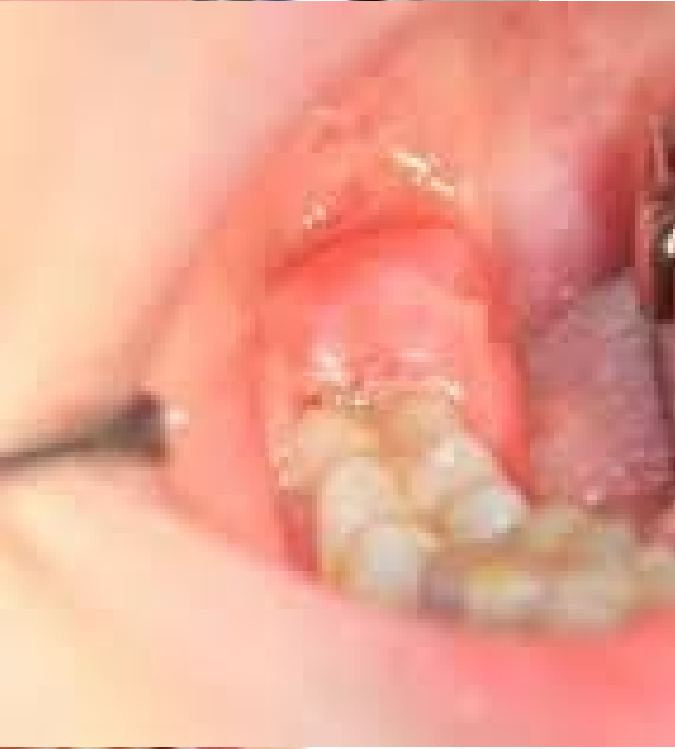

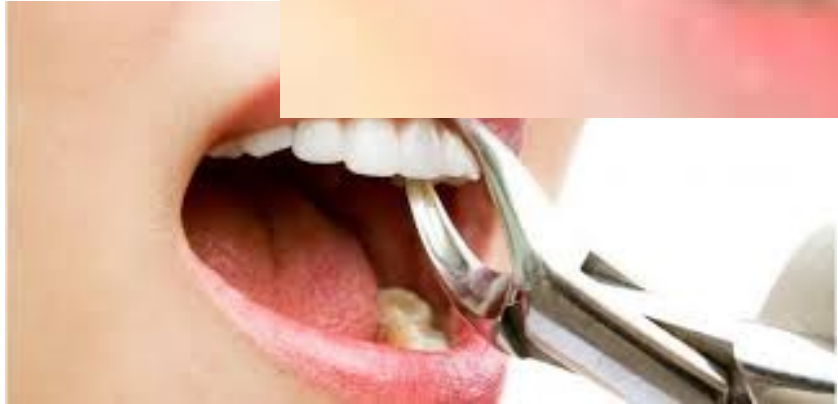

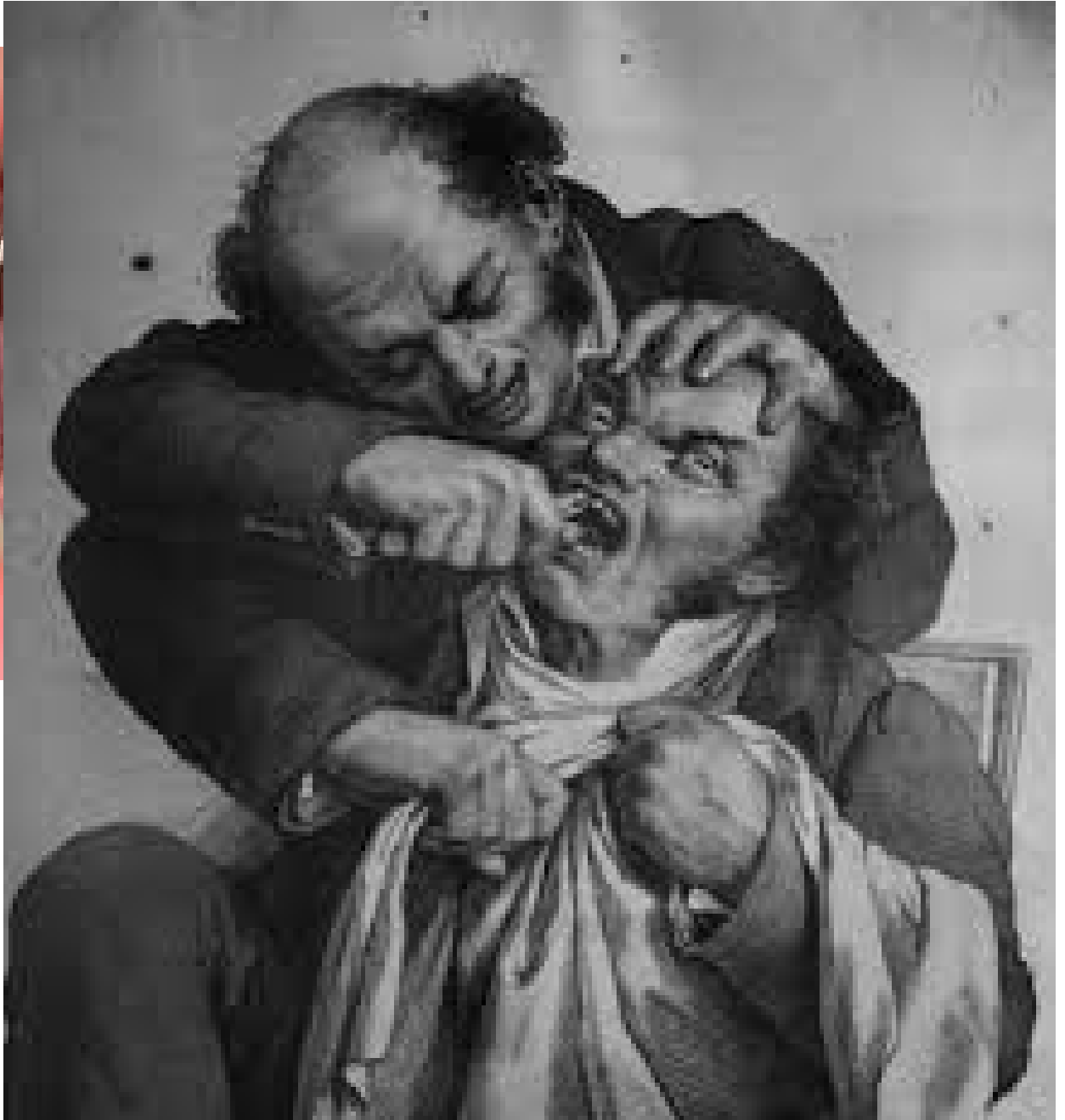

Nástroje pro extrakci

- Páky

Uvolnění periodontálních ligament, dilatace lůžka

Speciální páky pro extrakci

- Kleště

Uvolnění zubu a tah



Beinova páka



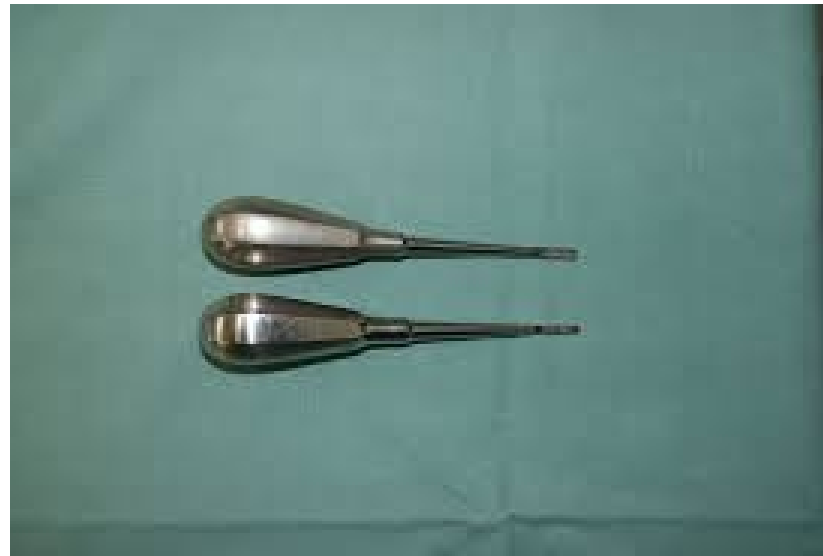

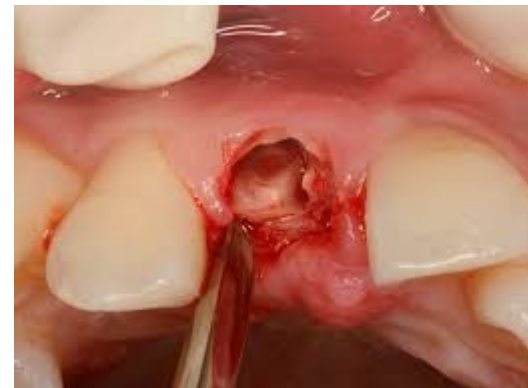

Páky



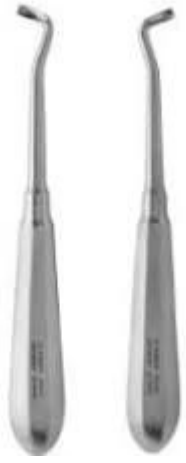

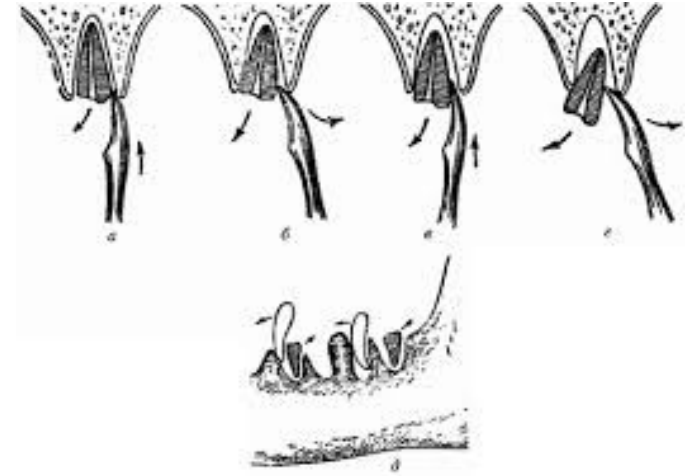

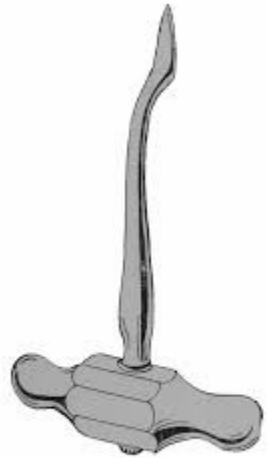

Leclusova páka



Extrakční kleště

- Na kleštích rozlišujeme **rukojeť (držadlo)**, **zámek** a **chapadla**. Extrakční kleště dělíme podle toho, jestli se používají k [extrakci zubů](#) v [horní](#) nebo [dolní čelisti](#). Dále na nich určujeme, zda jejich chapadla **dovírají**, nebo ne. Kleště, které **dovírají**, se používají na extrakci kořenů zubů. Kleště, které **nedovírají**, se používají k extrakci celých zubů (lze je uchopit v oblasti krčku zubu). Rozlišujeme kleště **lomené přes hranu** (v chapadlech), mezi které řadíme kleště pro dolní čelist, kde chapadla a držadla svírají pravý úhel, a kleště **lomené přes plochu** (v zámku), mezi které řadíme kleště pro přímé nasazení. Podle typu zahnutí držadel se rozlišují kleště pro horní čelist na **rovné**, **esovitě vyhnuté**, **bajonetovitě vyhnuté** .



Anatomic tooth forceps, english pattern



Kleště

Korunkové - nedovírají

Kořenové - dovírají

Horní čelist – rovná

nebo esovitě zahnutá rukojeť

Dolní čelist – rukojeť a chapadla
svírají pravý úhel





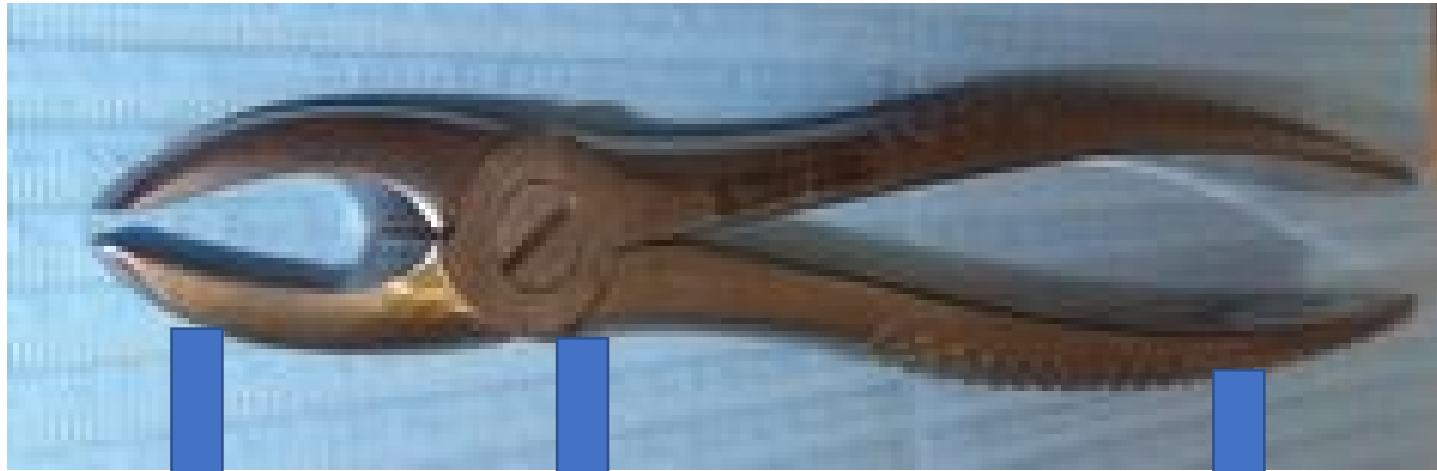

Chapadla

Zámek

Držadla



Způsob nasazení kleští: chapadla v dlouhé ose zubu

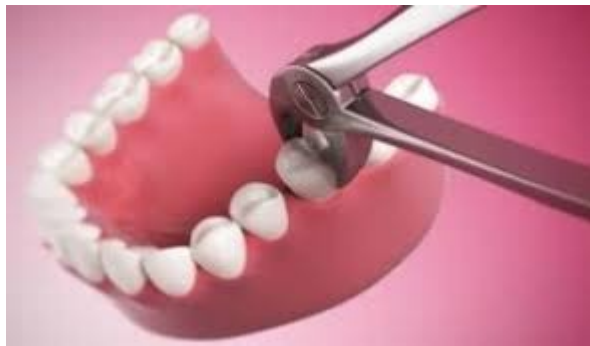

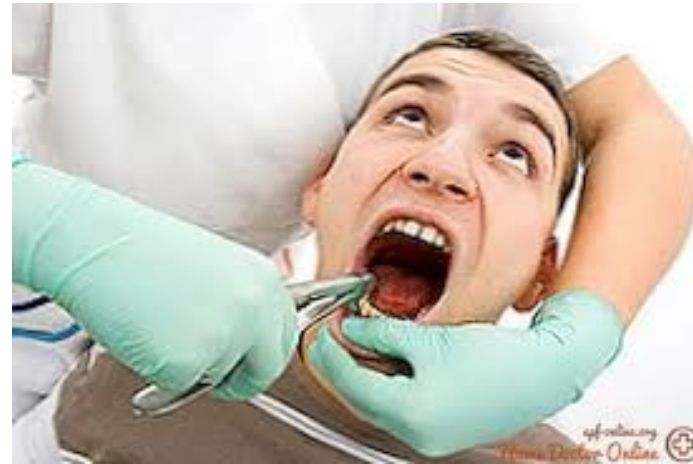

Typy extrakcí

- Prostá – jednoduchá, mnohočetná
- Komplikovaná – dokončená chirurgicky
- Chirurgická



Chirurgická extrakce



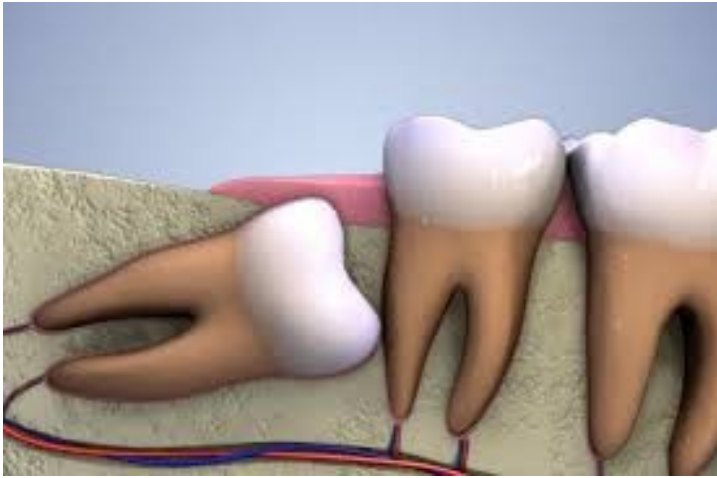

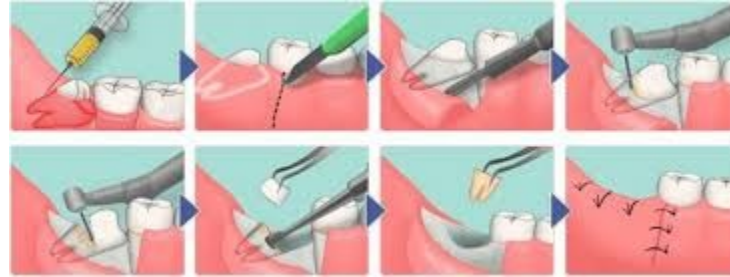

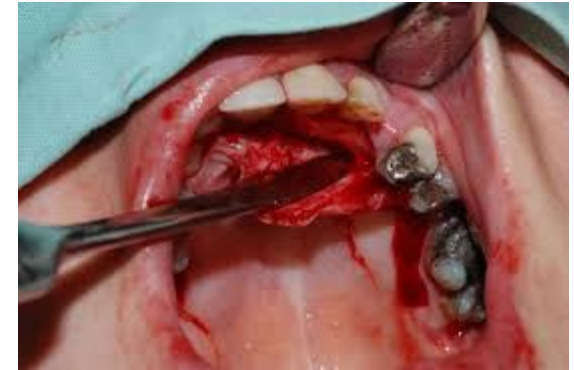

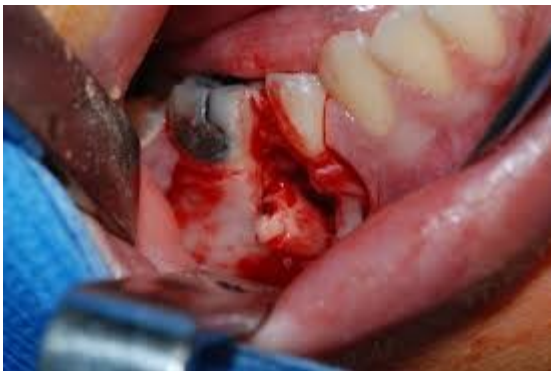

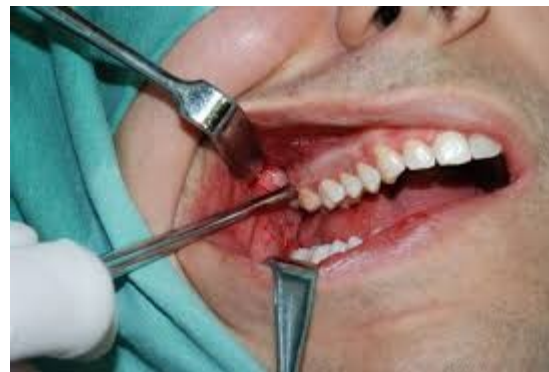

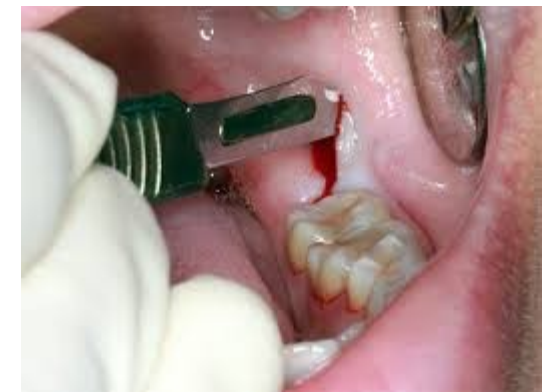

Horní kleště řezákové

Horní kleště řezákové

Chapadla a držadla jsou rovná





Horní kleště premolárové



Horní kleště premolárové, liší se od řezákových esovitým vyhnutím držadla





Horní kleště kořenové, kleště bajonetové



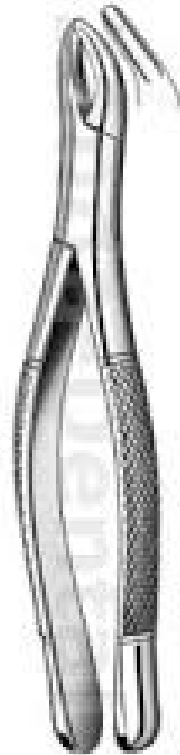

Kleště dovírají !



Horní kleště molárové – párový nástroj

Část chapadla zabroušená do hrotu zapadá mezi bukální kořeny,
Esovitě vyhnutí – na dlani leží konkavita,
konvexita směřuje nahoru

Rozlišujeme horní kleště molárové levé a pravé



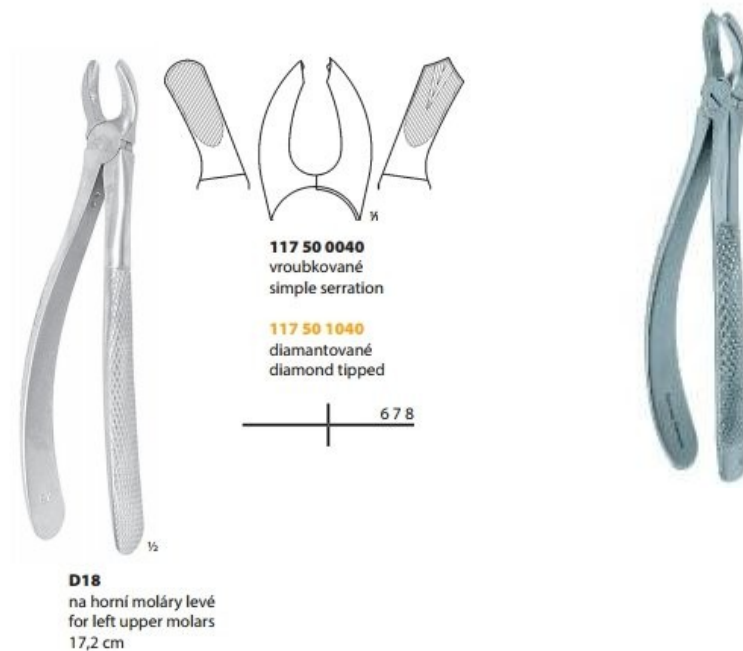

Horní kleště osmičkové



Jsou bajonetovitě vyhnuté,
nedovírají



Dolní kleště řezákové a dolní kleště kořenové



Dolní kleště řezákové nedovírají

Dolní kleště kořenové dovírají

Dolní kleště řezákové se používají i na
dolní špičky a premoláry

Dolní kleště kořenové na všechny dolní kořeny



Dolní kleště molárové



Dolní kleště molárové jsou zabroušeny do hrotů, ty zapadají do furkace



Dolní kleště osmičkové



Lomeny přes hranu – lepší dosažení třetího moláru



Anatomická a chirurgická pinzeta

Cévní klíšťky

- Peán

- Kochr



Dětské extrakční kleště





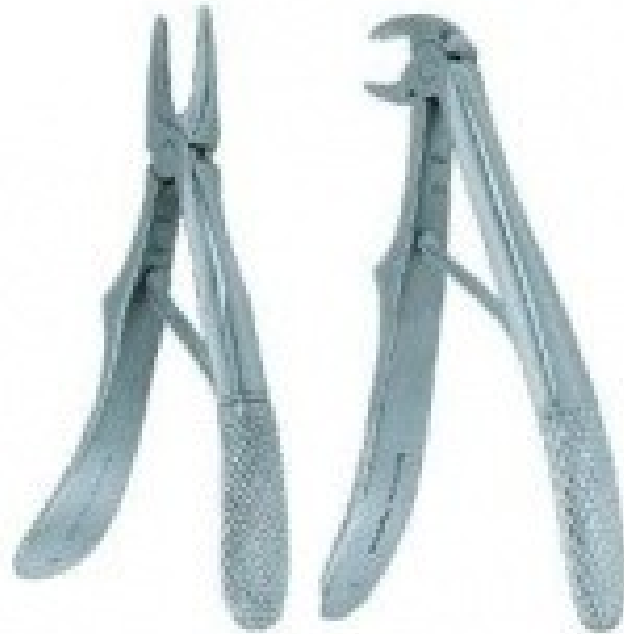

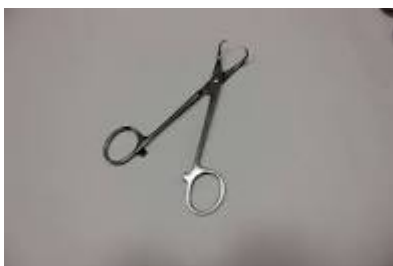

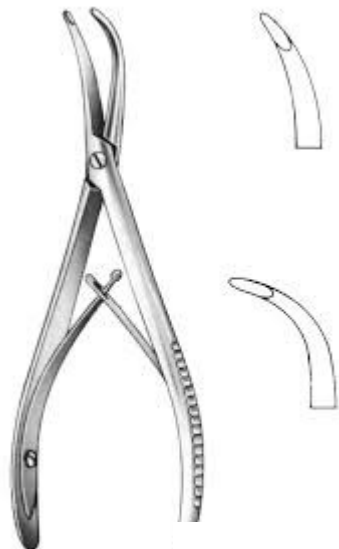

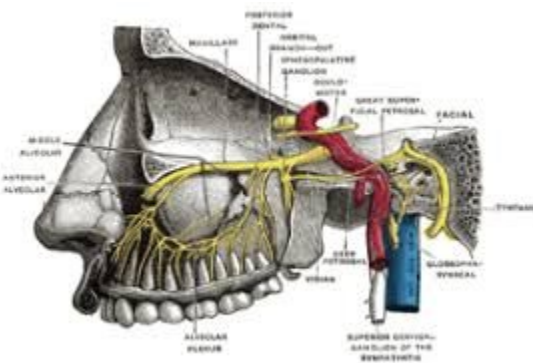

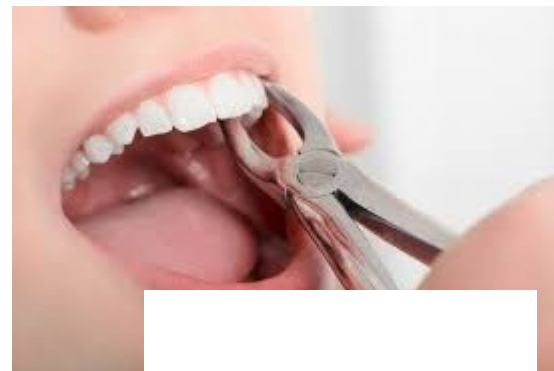

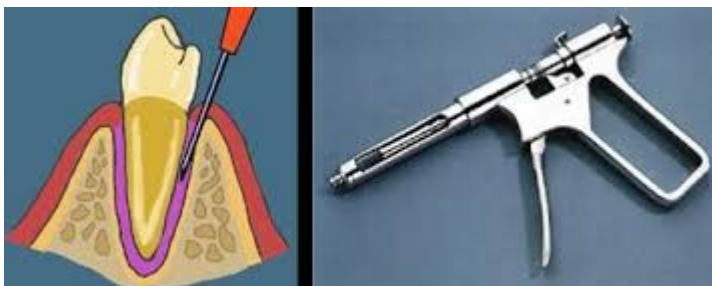

Háky - retraktory



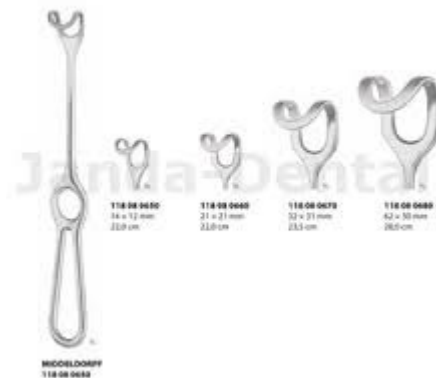

Háky Okénkový Langenbek Ostré háčky dvojzubé, trojzubé



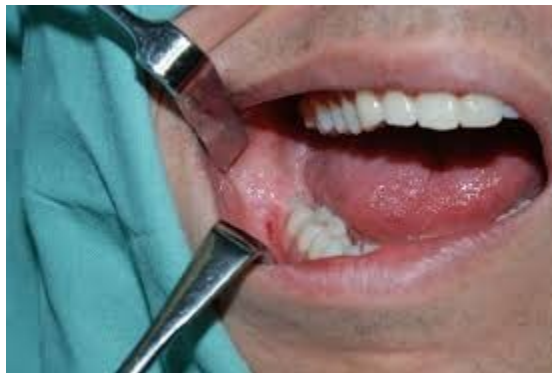

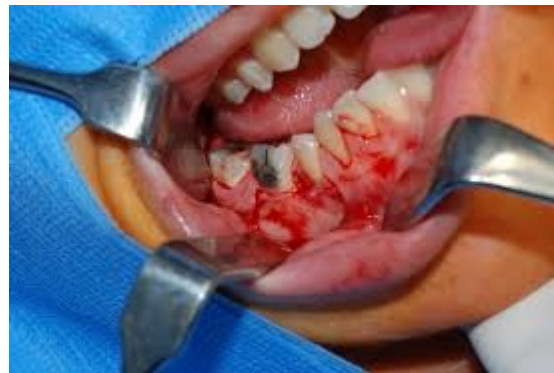

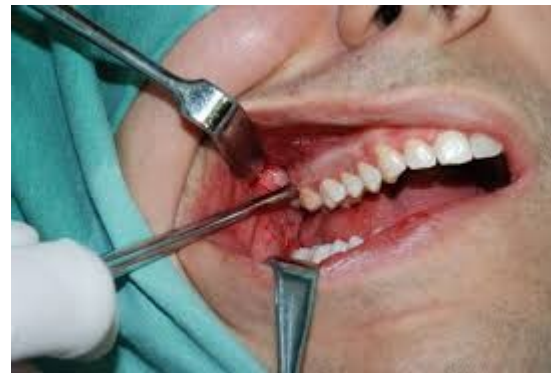

Kleště na plastiku kosti – Listonovy



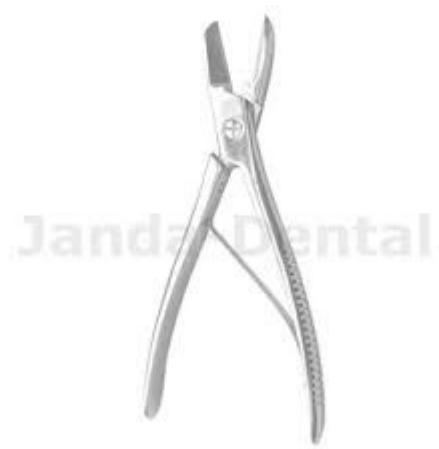

Lueroovy



Svorka na prádlo - Backhaus



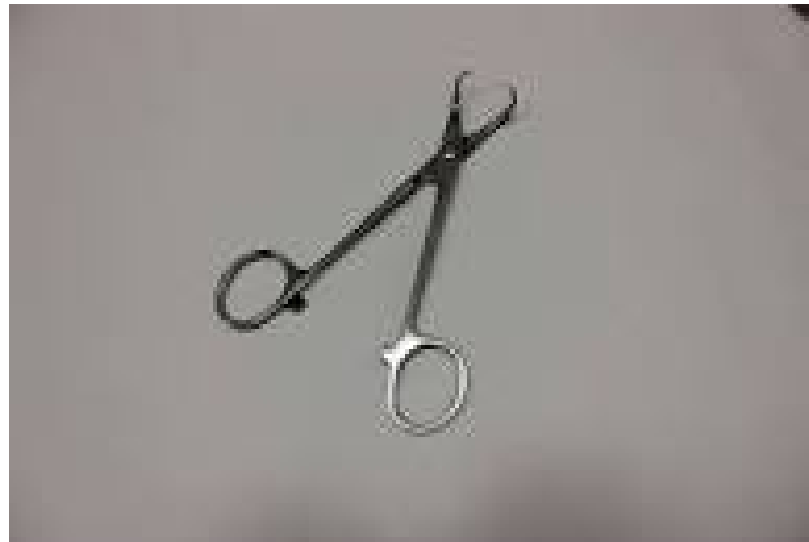

Principy anestezie

- Blokáda přenosu vzruchu nervovým vláknem



Anestezie

- Celková anestezie
- Analgezie
- Hypnóza
- Místní anestezie



Anestezie v zubním lékařství

Povrchová

Roztok, spray, pasta

Postižena nervová zakončení

Injekční

Infiltrační

Anestetikem infiltrujeme tkáň

Postiženy nervové větvičky

Svodná

Anestetikum aplikujeme do blízkosti otvoru v kosti – postižen je nerv v nervově cévním svazku

Kmenová

Anestetikum aplikujeme do blízkosti nervového kmene



Medikamenty - anestetika

- Articain 4% s adrenalinem 1: 200 000
- Articain 4% adrenalinem 1:100 000
- Mesocain 1 %
- Mepivacain 3%
- Prilocaine 4% 1:200 000
- Prilocaine 4%
- Lidocain spray 10%
- Xylocain spray 10%



Vazokonstrikční přísady

- Adrenalin – nejčastěji 1:200 000
- Noradrenalin
- Vasopresin

Výhody lokální anestezie

Bezbolestnost

Komfort pro pacienta

Vazokonstrikce (přísady)



Indikace

- Extrakce zubů
- Jiné chirurgické výkony v dutině ústní
- Preparace zubů
- Endodontické ošetření



Kontraindikace

- Alergie na anestetika
- Dekompenzované kardiovaskulární choroby, dekompenzovaný diabetes, hypertyreóza
- Koagulační poruchy a antikoagulační léčba – kontraindikace svodné anestezie





Infiltrační anestezie

-



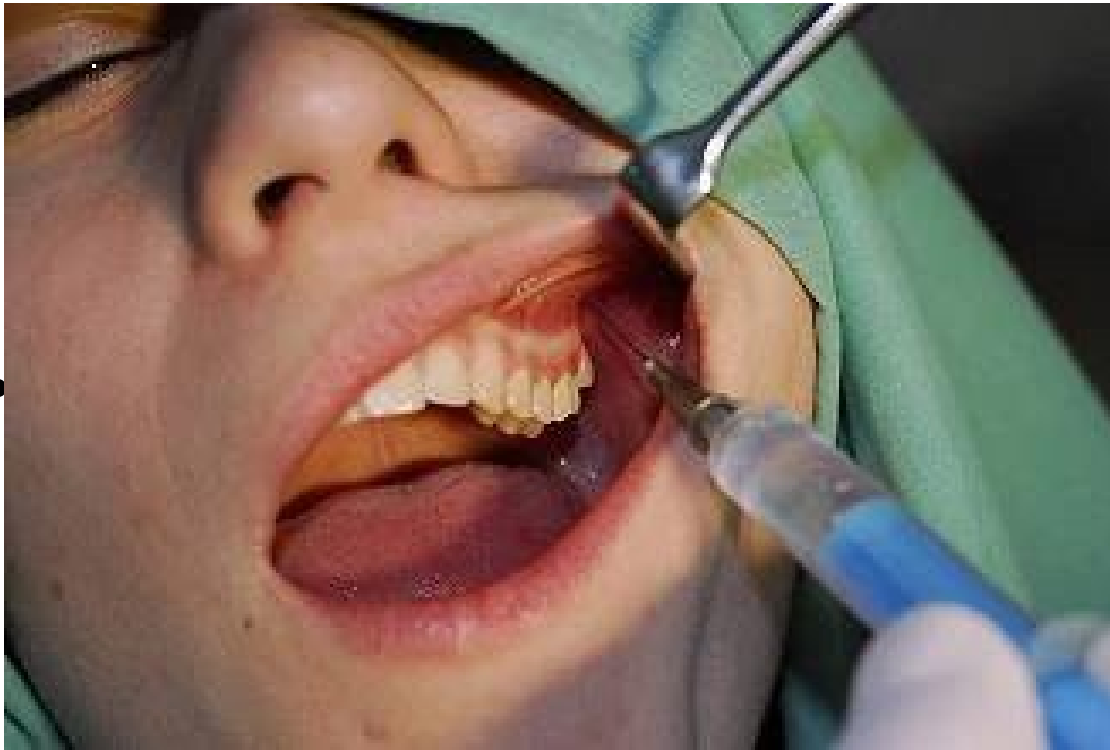

-

Stříkačka a krátká jehla



Svodná anestezie

- F. mandibulare
 - F. Incisivum
 - F. palatinum majus
 - Tuber maxillae
 - F. mentale
-
- Stříkačka a dlouhá jehla





Svodná anestezie

- Foramen mandibulare
- Foramen mentale
- Foramen palatinum
majus
- Foramen incisivum
- Foramen infraorbitale
- Tuber maxillae



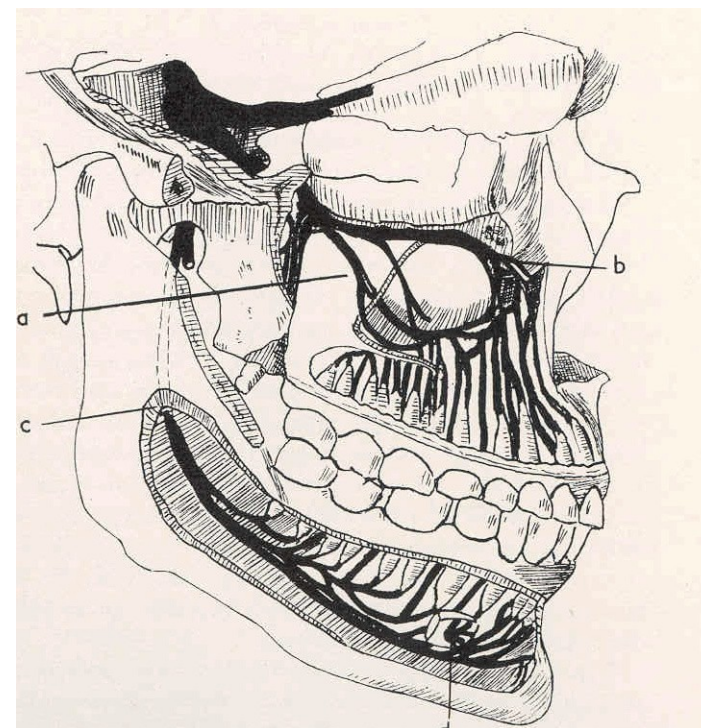

Anestezie na foramen mandibulare

N. alveolaris inferior

Foramen mandibulare



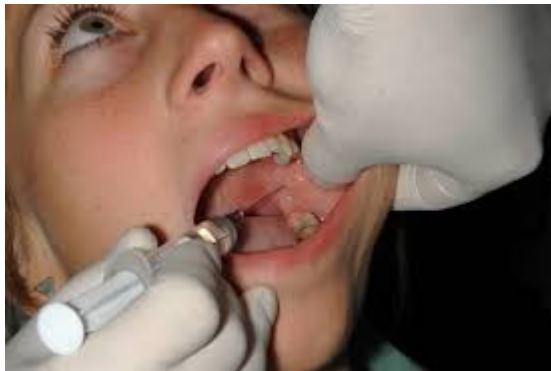

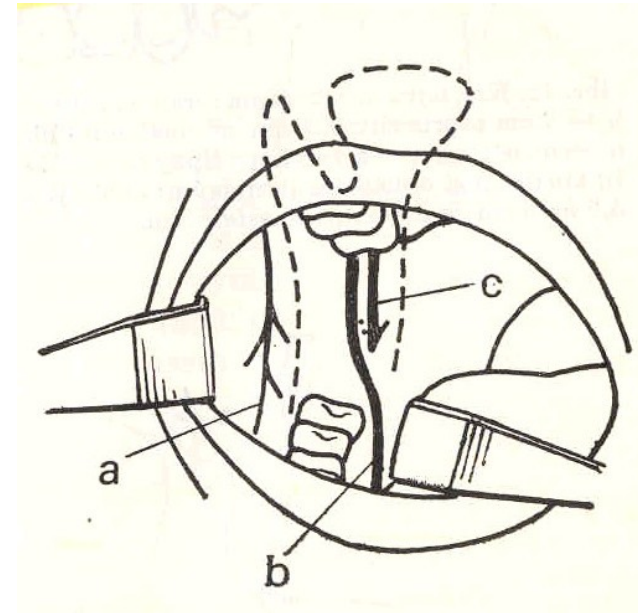

Svodná anestézie na foramen mandibulare

Nervus alveolaris inferior

In sulcus colli mandibulae



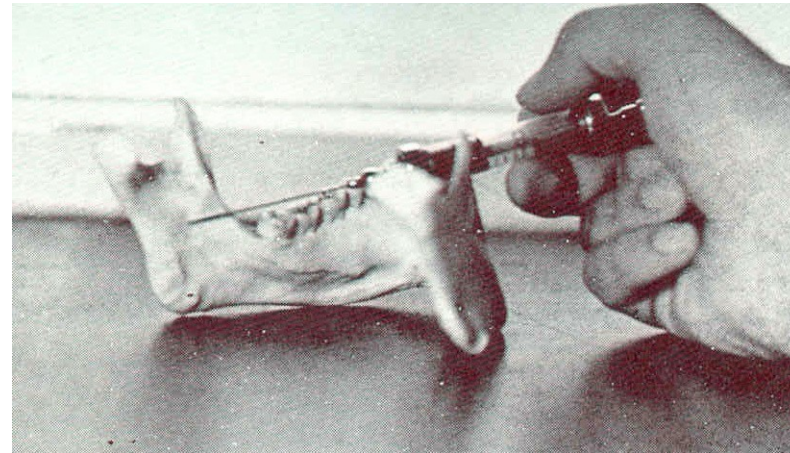

Svodná anestézie na foramen mentale

N. mentalis



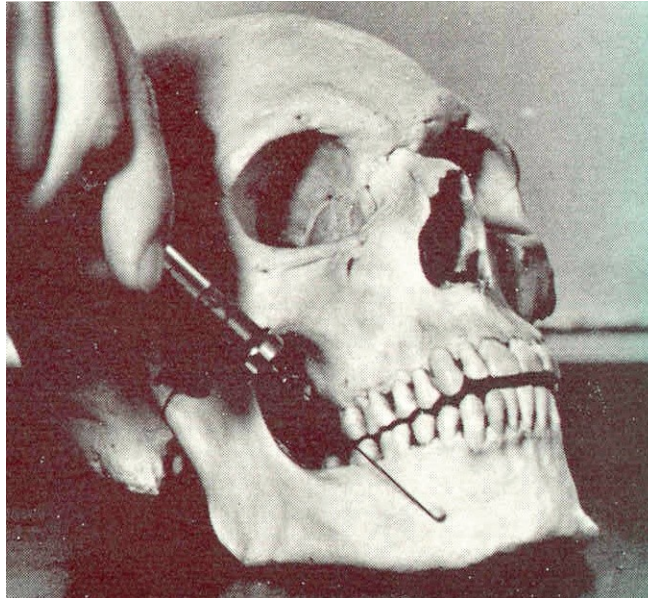

Svodná anestézie na f. palatinum majus

N. Palatinus major



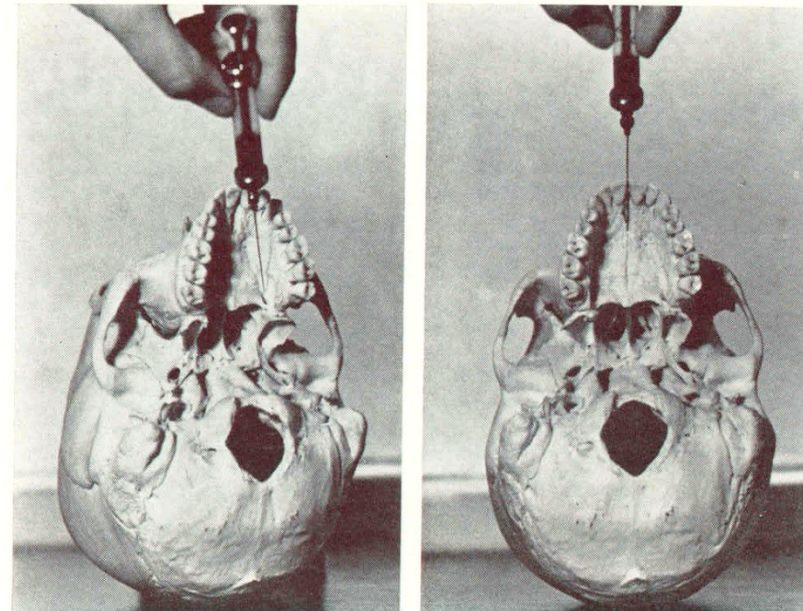

Svodná anestézie na f. incisivum

N. incisivus (nasopalatinus)



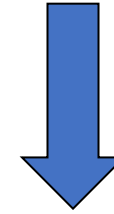

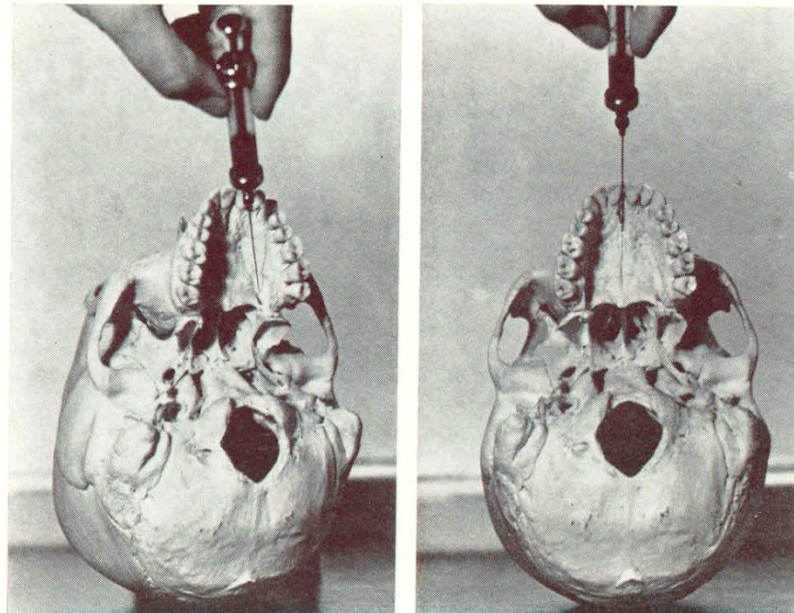

Svodná anestezie na f. infraorbitale

- N. infraorbitalis



Svodná anestezie na tuber maxillae

- Rr. Alveolares superiores posteriores





Intraligamentární anestezie

- Aplikace anestetika do periodontální štěrbiny

Jednoduché extrakce, preparace, exstirpace pulpy





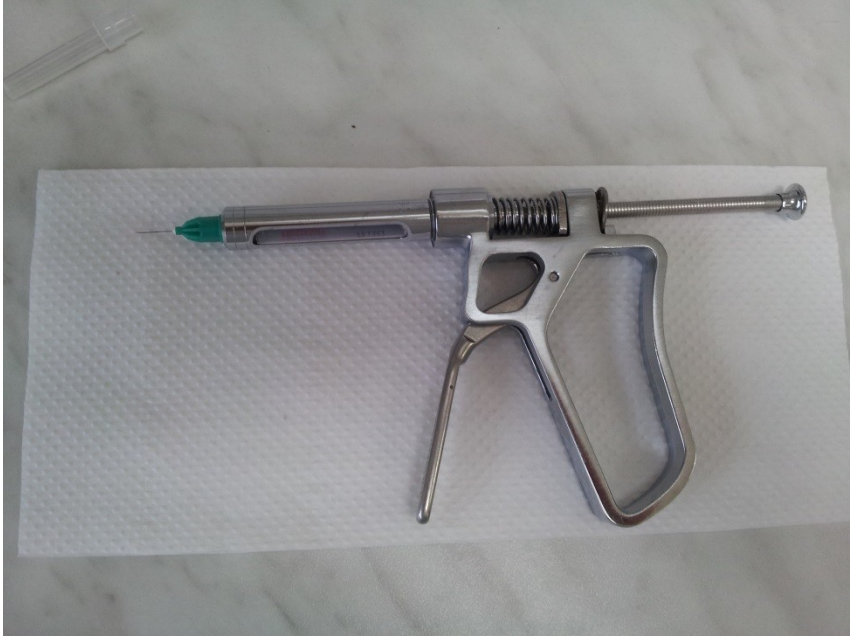

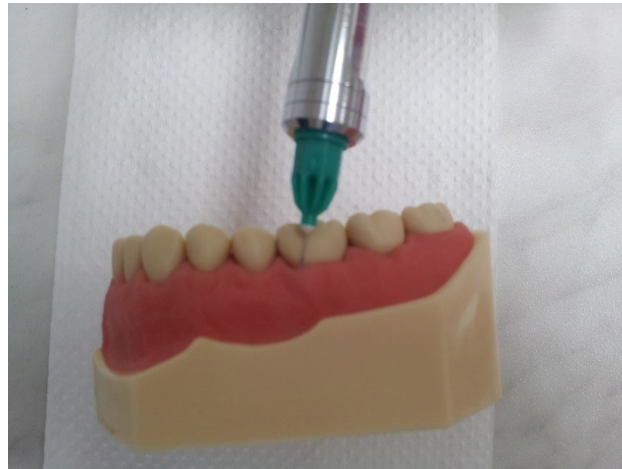

Intrapulpální anestezie

- Exstirpation of the pulp – additional step.



Anestezie - komplikace

- Krvácené
- Hematom
- Alergie
- Zlomení jehly.



Nutná je důkladná anamnéza



Celková anestezie

Analgoedace
(Entonox, medikamenty)

Hluboká anestezie



Výkony maxilofaciální chirurgie

- Traumatologie
- Onkologie
- Korekce mezičelistních anomálií

