

Patologie pankreatu

MARKÉTA HERMANOVÁ

Exokrinní pankreas

Exokrinní pankreas produkuje trypsin, lipázu, fosfolipázu, amylázu, elastázu...enzymy s výjimkou lipázy aktivovány z neaktivních proenzymů v duodenu

Většina proenzymů aktivována trypsinem, který sám je aktivován enteropeptidázou z neaktivního trypsinogenu v duodenu

Acinární a duktální epitelie secernují inhibitory proteáz

Kongenitální abnormity pankreatu

Vznikají nejčastěji v důsledku poruchy migrace a splynutí dorzálního a ventrálního základu pankreatu

Mohou působit obstrukci duodena, zvyšují riziko pankreatitidy

- Pancreas annulare
- Pancreas divisum
- Ektopický pankreas (v žaludku, duodenu, jejunu, ..)
- Kongenitální/dysgenetické cysty pankreatu

Ductal anatomy



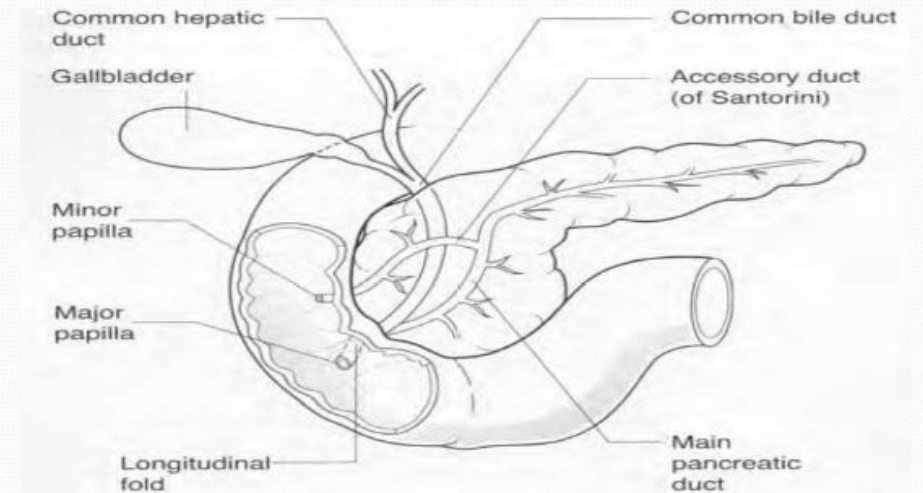

Cystická (pankreato)fibróza (mukoviscidóza)

- AR dědičné onemocnění, podmíněné mutacemi v CFTR genu (7q 31.2)
- CFTR gen kóduje protein chloridového kanálu, CFTR se podílí i na regulaci jiných iontových kanálů (Na, K) a buněčných procesů (transport ATP, bikarbonátů a na sekreci hlenu)
- Kanalopatie způsobující abnormální transport iontů a vody přes membrány
- Účinek CFTR tkáňově specifický:
 - *Potní žlázy*: reabsorpce chloridů i sodíku; ztráta funkce CFTR → hypertonický pot (s vysokým obsahem NaCl – „slané děti“)
 - *Epitel dýchacích cest a GIT*: CFTR je cestou pro aktivní luminální sekreci chloridů; ztráta CFTR → snížení luminální sekrece chloridů a zvýšená reabsorpce sodíku a vody z lumen → hustý zvýšeně viskózní sekret ucpávající vývody žláz

Cystická (pankreato)fibróza (mukoviscidóza)

Fenotypicky vysoce variabilní onemocnění

5 tříd mutací CFTR genu:

- kombinace 2 „závažných mutací“ → klinicky závažný fenotyp
- kombinace méně závažných mutací → mírnější postižení

+ modifikující faktory

(např. polymorfismy v genech, jejichž produkty ovlivňují funkci neutrofilů v rámci zánětlivé odpovědi na bakteriální infekci)

Cystická (pankreato)fibróza (mukoviscidóza): orgánové postižení

Postižení pankreatu

- viskózní sekret blokuje dilatující se vývody, atrofie parenchymu, fibróza
- insuficience exokrinního pankreatu (malabsorpce tuku a vitamínů AEDK)
- insuficience endokrinního pankreatu (diabetes asociovaný s cystickou fibrózou)

Postižení plic

- obstrukce DC viskózním sekretem, opakované infekce
- bronchitidy, bronchiektázie, bronchopneumonie, abscesy
- *Pseudomonas aeruginosa*, *Haemophilus influenzae*, *Staphylococcus aureus*, *Burkholderia cepacia*, *Streptotrophomonas maltophilia*, atypická mykobakteria

Mekoniový ileus

Obstrukce žlučvodů (s rozvojem biliární cirhózy)

Postižení slinných žláz (analogie pankreatického postižení)

Azoospermie a infertilita (v důsledku bilaterální ageneze vas deferens)

Postižení potních žláz

Pankreatitidy

- Akutní (AP)

Systemová zánětlivá odpověď na **samonatrávení/autodigesci pankreatu a peripankreatických tkání** vlastním neadekvátně aktivovaným enzymatickým aparátem.

- Chronické (CP)

Trvale progredující zánětlivý proces, při kterém je funkční parenchym pankreatu postupně nahrazován vazivovou tkání, s rozvojem ireverzibilní nedostatečnosti exokrinního a později i endokrinního pankreatu.

Etiologie akutní pankreatitidy



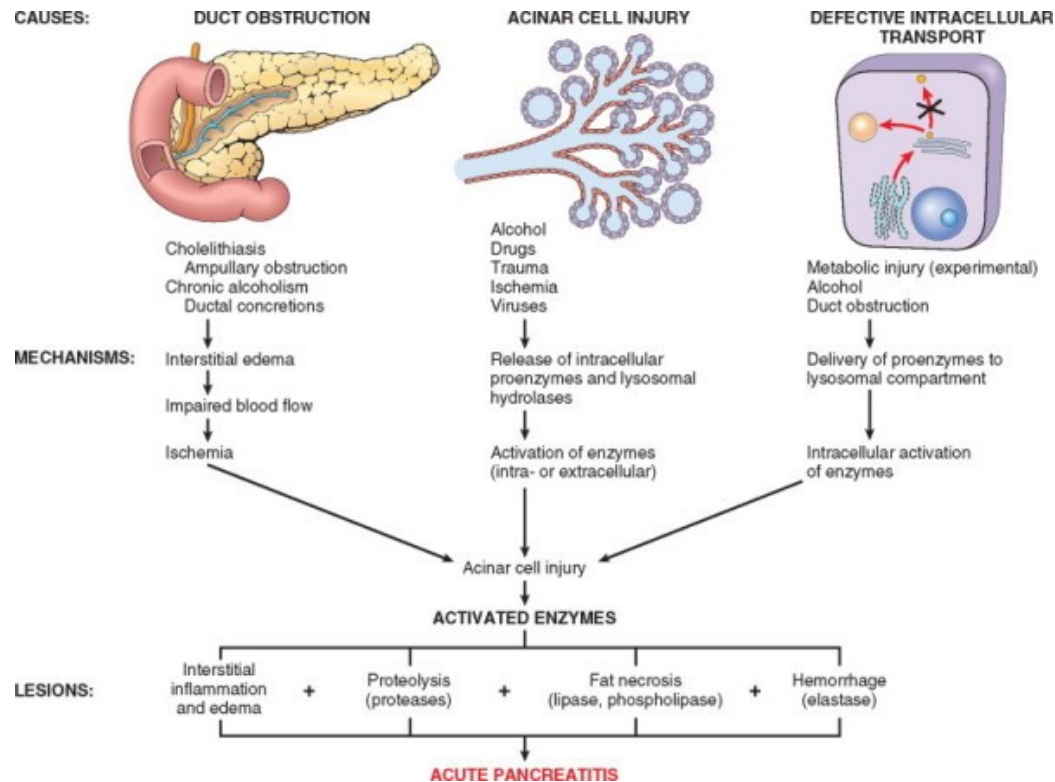

Klíčový spouštěč:

Předčasná a masivní aktivace trypsinogenu.

Aktivace elastázy a fosfolipázy → poškození buněčných membrán a krvácení, ARDS (fosfolipázy interagují se surfaktantem)

Aktivace ostatních enzymů, komplementu, kalikrein-kininového systému, koagulačního a fibrinolytického systému → DIK, šok (mortalita 2-4 %)

Spouštěcí mechanismy neadekvátní aktivace enzymů:

- obstrukce duktů
- primární poškození acinárních buněk
- primární porucha intracelulárního transportu proenzymů

Nejčastější etiologie biliární a alkoholická.

Akutní pankreatitida – etiologické faktory

80 % akutních pankreatitid asociováno s alkoholismem a onemocněním žlučových cest

Metabolické

- Alkohol
- Hyperlipoproteinémie (typ I a V)
- Hyperkalcémie (hyperparatyreoidismus aj.)
- Léky (thiazidová diuretika, azathioprin, estrogeny, sulfonamidy, furosemid, metyldopa, pentamidin, procainamid)
- Genetika

Mechanické

- Trauma
- Obstrukce (litiáza, pancreas divisum, tumory, paraziti (*Ascaris lumbricoides*)), spasmy
- Iatrogenní poškození (ERCP, perioperační)

Vaskulární, ischemické

- Šok, trombózy, embolie
- Vaskulitida – polyarteriitis nodosa

Infekční

- Spalničky
- Coxsackieviry
- *Mycoplasma pneumoniae*

+ idiopatické AP (10-20 %)

Fokální edém a tuková nekróza



Rozsáhlá parenchymální nekróza a krvácení

Akutní pankreatitida

Mezi základní morfologické alterace pankreatu patří:

- **interstiální edém** způsobený poruchou mikrocirkulace
- **nekrózy tukové tkáně** způsobené lipázami
- **akutní zánět**
- **destrukce pankreatického parenchymu** proteolytickými enzymy
- **destrukce cév** způsobená elastázou a **krvácení**.

Klinické příznaky:

Bolest v epigastriu a horním mezogastriu, anorexie, nauzea, zvracení; těžké formy pod obrazem NPB

DIK, ARDS, šok

Hypokalcémie, zvýšená sérová amyláze a lipáza

Postnekrotické pseudocysty, sekundární infekce, absces

Klinicko-patologické formy akutní pankreatitidy

- **Akutní intersticiální pankreatitida**

mírný zánět, intersticiální edém a fokální nekrózy tukové tkáně pankreatu i peripankreaticky

- **Akutní nekrotizující pankreatitida**

nekrózy tukové tkáně pankreatu i paripankreaticky (Balserovy nekrózy, vážou Ca, v krvi hypokalcémie), kolikvace nekrot, destrukce acinárních a duktálních struktur exokrinního pankreatu i struktur endokrinního pankreatu, krvácení do pankreatické tkáně

- **Hemoragická pankreatitida**

extenzivní nekróza parenchymu pankreatu, krvácení

Akutní pankreatitida



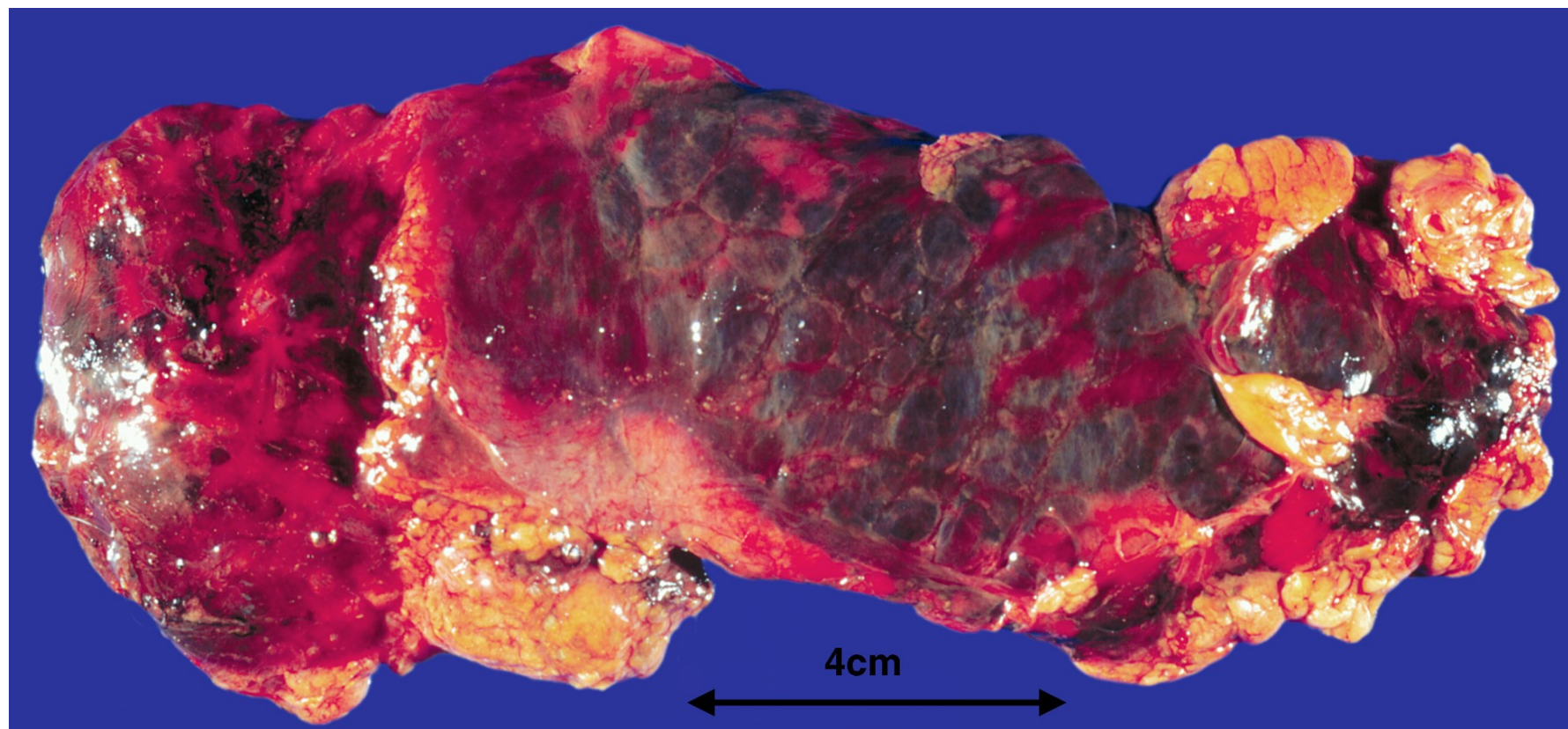

Akutní pankreatitida, nekrotizující



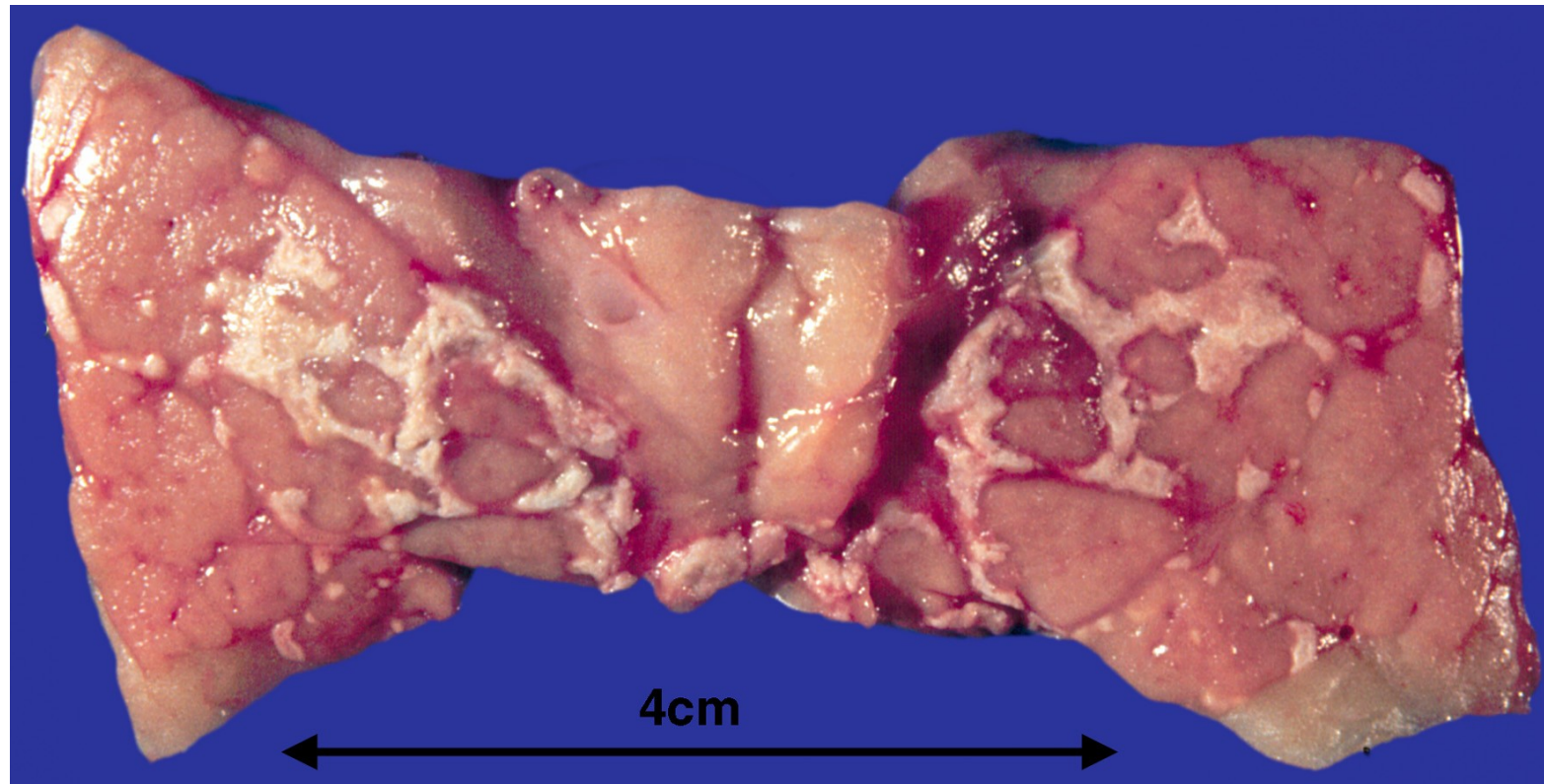

Akutní pankreatitida, nekrotizující



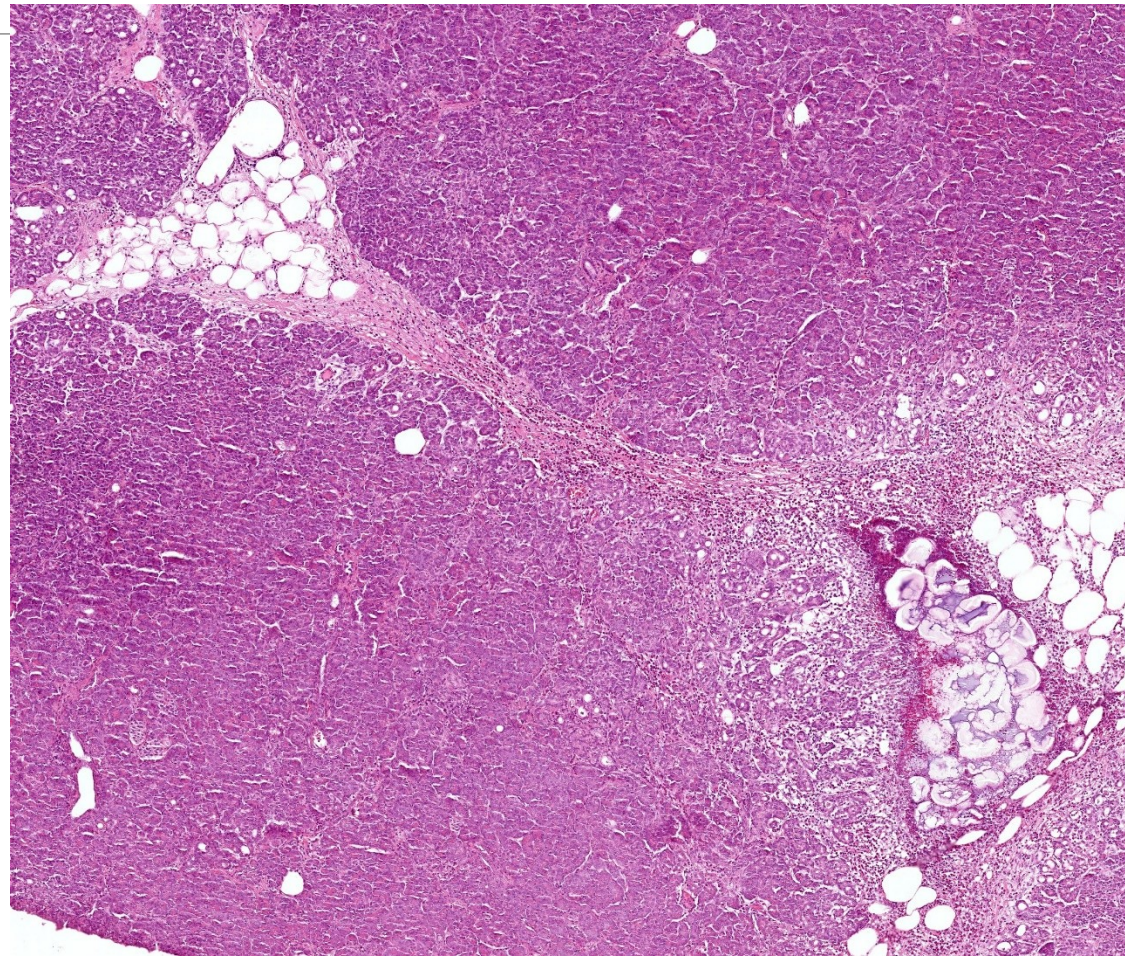

Nekrózy tukové tkáně omenta



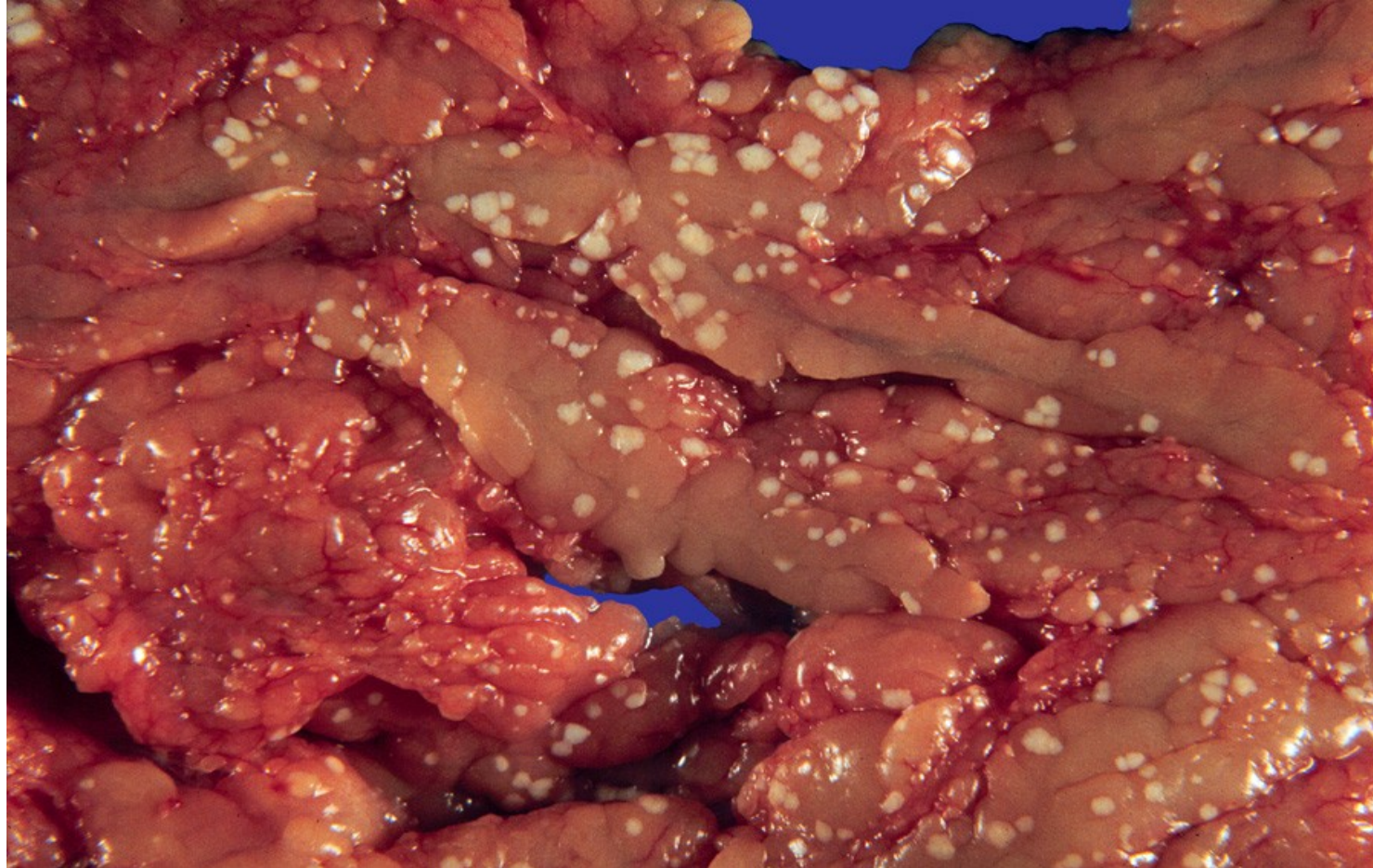

Chronická pankreatitida (CP)

Patogeneze CP

Obstrukční příčiny

Toxicko-metabolické příčiny

Oxidativní stres

Nekróza-fibróza

Etiologie chronické pankreatitidy – klasifikace TIGARO

Toxicko-metabolická (alkohol (alkoholická CP), nikotin, hyperlipidémie, léky, urémie, toxiny...)

Idiopatická

Genetická

- hereditární pankreatitida, AD (mutace v genu *PRSS1* (trypsinogen 1)), vysoké riziko karcinomu pankreatu
- geneticky indukované pankreatitidy (alterace v genech *CFTR*, *SPINK1* (inhibitor trypsinu),...)
- deficit alfa-1 antitrypsinu

Autoimunitní (imituje karcinom!)

Rekurentní (ataky akutní pankreatitidy)

Obstrukční (obstrukce kamenem, nádorem,.....)

Následky a klinika:

Atrofie a nedostatečnost exokrinního a endokrinního pankreatu, fibrotizace.

Bolesti, hubnutí, ikterus

Pankreatogenní malabsorpční syndrom

Zvýšené riziko vzniku karcinomu (duktálního adenokarcinomu (PDAC))

Chronická pankreatitida (CP)

Asociace se značnými architektonickými a cytologickými alteracemi pankreatu

Zánik predilekčně acinárních buněk

Fibróza, peri- i intralobulární

Distorze perzistujících duktálních elementů → morfologický obraz imitující dobře diferencovaný duktální adenokarcinom pankreatu (PDAC) – dif. dg. PDAC x CP!!!

Reaktivní cytonukleární atypie epitelíí

Dysplastické duktální léze – pankreatické intraepiteliální neoplazie (PanINs) v CP

Klinická dif. dg. CP a duktálního adenokarcinomu pankreatu (PDAC)

Věk pacienta (PDAC vzácně u mladších 40 let)

Dlouhodobá anamnéze klinických obtíží u pacienta s CP

Chronická alkoholická, hereditární i tzv. paraduodenální pankreatitida →
rozvoj na podkladě relabující akutní pankreatitidy; formace pseudocyst

Ikterus; CP obvykle po několikaletém průběhu onemocnění
vs náhle vzniklý ikterus u PDAC

PDAC: většina pacientů >50 let, bez CP či alkoholismu v anamnéze

* odlišná problematika autoimunitní pankreatitidy!

Makroskopické nálezy (CP v resekátech)

Nerovnoměrná distribuce fibrózy se střídáním úseků fibrotizace a lobulárně uspořádaného parenchymu u CP (alkoholické i hereditární)

Konzistence elastičtější u CP, postižení pankreatu difúznější

Pseudocysty u CP

Kalcifikované mukoproteinové zátky u CP

Postupně se zužující charakter stenózy hlavního pankreatického ductu u CP

Paraduodenální pankreatitida

(zánětlivé, fibrózní a cystické změny v predilekční lokalizaci)

Autoimunitní pankreatitida

(makroskopicky imitující PDAC, predilekčně hlava pankreatu, difúzně, stenózy hlavního pankreatického vývodu i časté postižení extrahepatálních žlučových cest)

Alkoholická chronická pankreatitida v resekátu



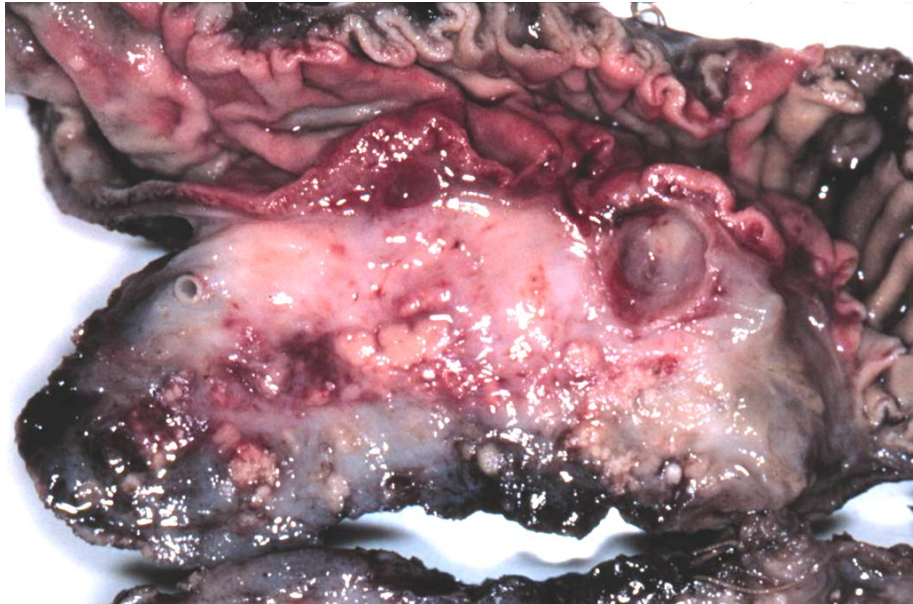

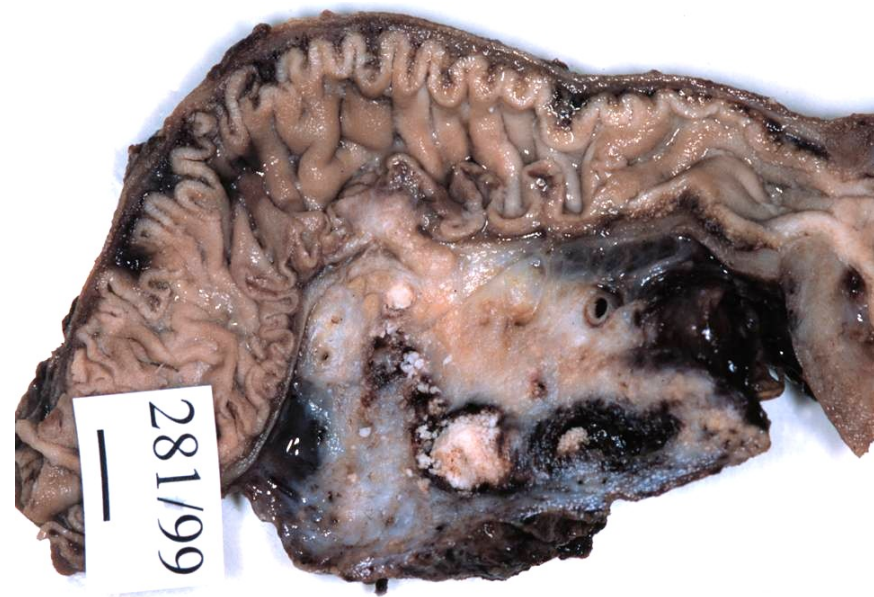

Alkoholická chronická pankreatitida



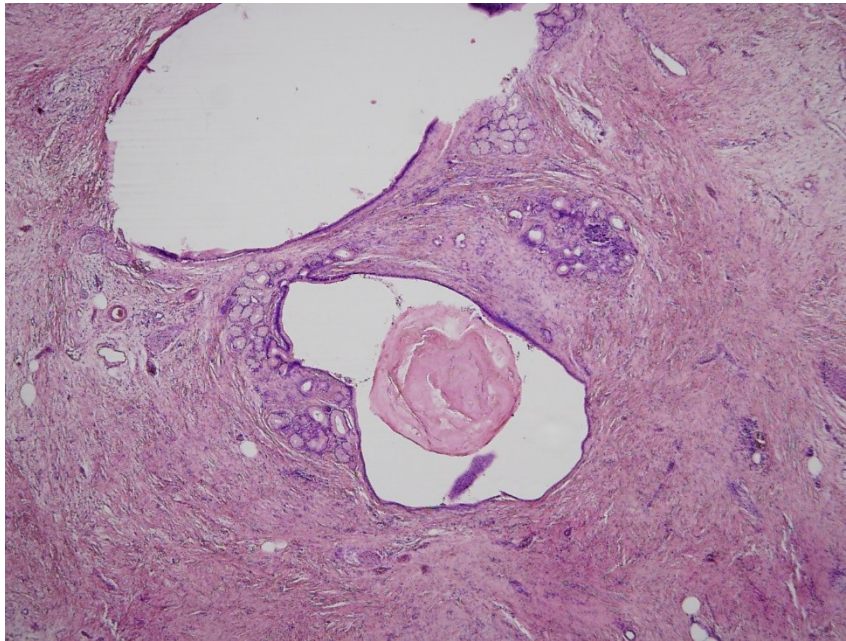

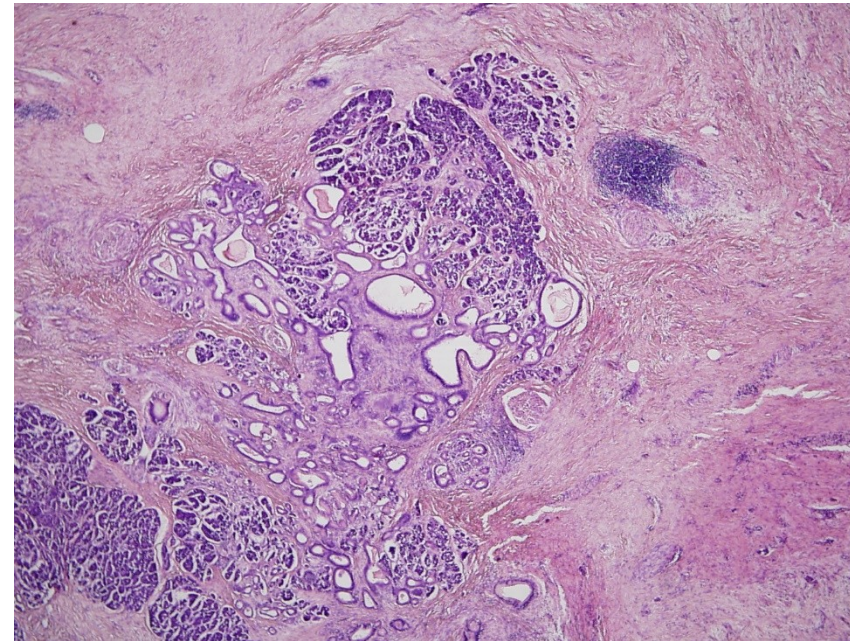

Hereditární pankreatitida

Mutace v genech kódujících pankreatické enzymy či jejich inhibitory → zvýšená autoaktivace trypsinogenu nebo rezistence k inaktivaci → autodigestce pankreatické tkáně, relabující pankreatitida

PRSS1 (cationic trypsinogen gene), AD

SPINK1 (serum protease inhibitor), AR

Fibróza perilobulární, periduktální, méně intralobulární; difúzní či fokální

Dilatace ductů, inspisace sekretu v lumenech ductů i kalcifikace (podoba s ACP), hyperplazie, metaplazie a dysplazie ductálního epitelu

50-70x zvýšené riziko vzniku pankreatického karcinomu (vs 2-5x zvýšené riziko u sporadické CP)

Autoimunitní pankreatitida

2 druhy histopatologických a klinických nálezů:

- **lymfoplazmocyární sklerozující pankreatitida (LPSP, typ 1)**
 - častá asociace s jinými sklerozujícími lézemi ve vztahu k IgG4
- **idiopatická duktocentrická pankreatitida (IDCP, typ2)**
 - označovaná těž jako AIP s granulocytárními epiteliálními lézemi
 - vyskytuje se obvykle izolovaně
 - výjimečně v asociaci s ulcerózní kolitidou
 - denzní periduktální zánět asociovaný s destrukcí dukálního epitelu neutrofilními granulocyty
 - absence nebo nízký počet IgG4+ plasmocytů

	LPSP (AIP bez GEL)	IDCP (AIP s GEL)	Alkoholická CP
Infiltrát	Lymfoplazmocytární + eosinofily+neutrofilly	Lymfoplazmocytární + neutrofilly (dukty, aciny)	Řídká kulatobuněčná zánětlivá celulizace
Dukty	Denzní periduktální infiltrát bez destrukce	Denzní periduktální infiltrát + GEL	Distorze duktů, dilatace, bez infiltrátu
Mukoprotein. zátky a Ca	Ne	Ne	Často
Lobuly	Infiltrace acinů a jejich destrukce	Ložisková infiltrace s neutrofilly	Ložisková lobulární atrofie a fibróza
Vény	Obliterující flebitida	Vzácně obliterující flebitida	Bez obliterující flebitidy
Arterie	Vzácně intenzivní arteriální postižení	Obvykle bez arteriálního postižení	Bez postižení arterií
Pseudocysty	Ne	Ne	Ano
Tuk peripankreaticky	Extenze zánětu peripankreaticky	Zánět omezen na pankreas	Nekrózy tuku peripankreaticky
IgG4 IHC	>10 IgG4+ plazmocytů/HPF	ojedinělé či žádné IgG4+ plazmocyty	ojedinělé či žádné IgG4+ plazmocyty
Klinika	M >F IgG4 sklerozující léze	M=F, mladší AIP+UC	

Klinické známky AIP

obstrukční ikterus

vágní bolesti břicha

zobrazovací metody – difúzní či fokální zvětšení pankreatu

ERCP – difúzně iregulární hlavní pankreatický vývod se strikturami a striktury ductus choledochus

klinická odpověď na imunosupresivní terapii

Autoimunitní pankreatitida (IDCP, typ2)



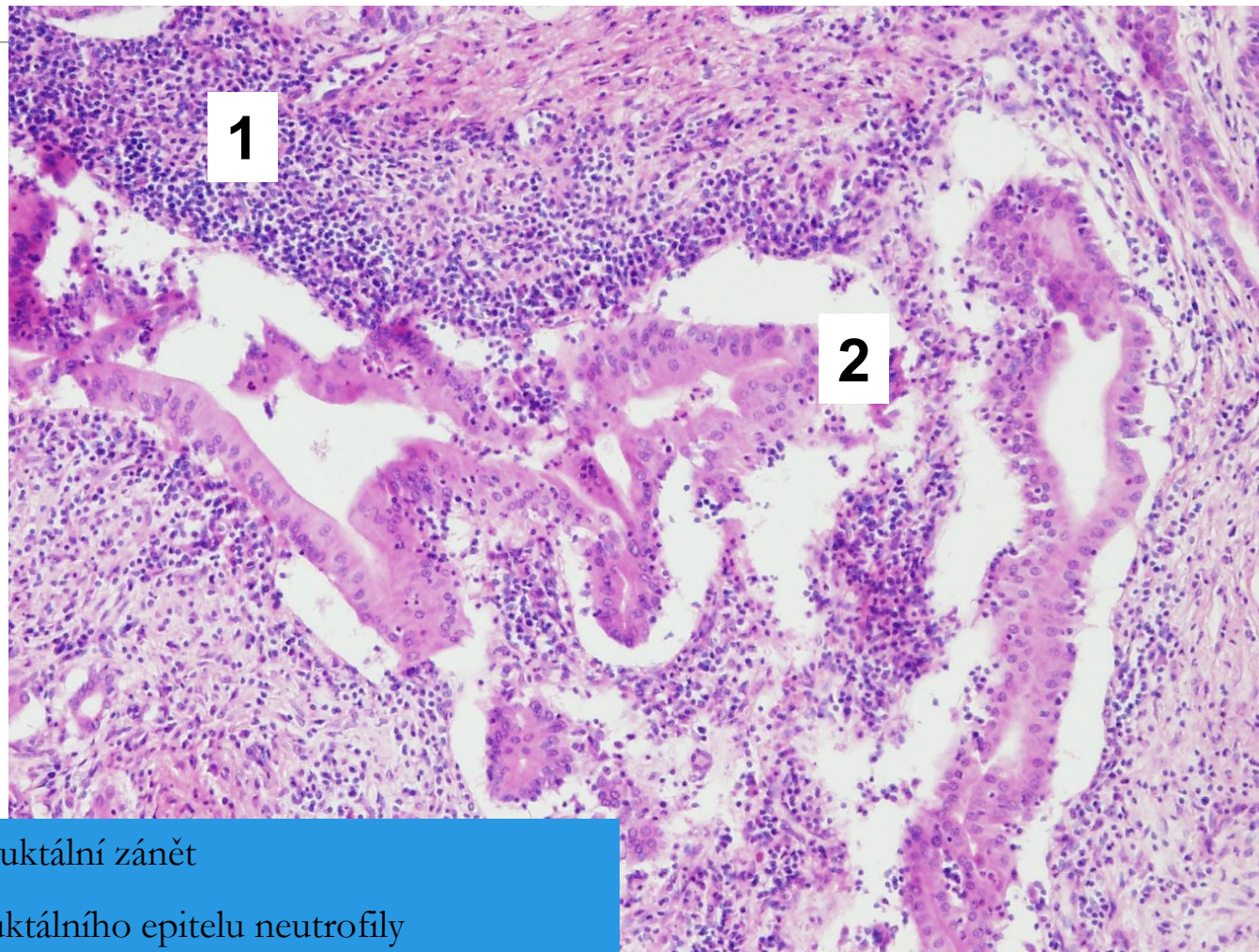

1. Densní periduktální zánět

2. Destrukce duktálního epitelu neutrofily

Sklerozující léze ve vztahu k IgG4

Autoimunní pankreatitida

Sklerozující cholangitida

Lymfoplasmocytická sklerozující cholecystitida

Sklerozující sialoadenitida (Küttnerův tumor)

Idiopatická retroperitoneální fibróza (M. Ormond)

Inflamatorní pseudotumor jater, plic a hypofýzy

Tubulointerstiální nefritida ve vztahu k IgG4

Interstiální pneumonie ve vztahu k IgG4

Sklerozující prostatitida

Sklerozující tyreoiditida

Hypofysitis

Pachymeningitis

Sklerozující dacryoadenitis (Mikuliczova choroba).....

- M>F; odpověď na kortikoidy, lymfadenopatie; imitují neoplastické léze
- sklerozující léze s difúzní lymfoplasmocytární infiltrací, iregulární fibrotizací, někdy s přítomností eosinofilů, známkami obliterující flebitidy a a přítomností četných IgG4 pozitivních plazmocytů.
- vyšší riziko rozvoje maligního lymfomu

Obstrukční pankreatitida

difúzní perilobulární a intralobulární fibróza

dilatace ductů bez obstrukce, nepravidelností a známek destrukce ductálního epitelu

bez známek inspisace sekretu v luminech ductů a kalcifikací

hyperplazie ductálního epitelu

nekrózy a pseudocysty nepřítomny

Paraduodenální pankreatitida

Synonyma: cystická dystrofie heterotopického pankreatu (reziduum dorzálního základu pankreatu ve stěně duodena), periampulární cysta duodenální stěny, „groove“ pankreatitida, pankreatický hamartom duodenální stěny,....

Abusus alkoholu

Příznaky asoc. se stenózou duodena, úbytek váhy, 20 % ikterus

Lokalizace změn: **oblast malé papily** (obstrukce, pancreas divisum)+ postižení hlavy pankreatu + cystické změny paraduodenálně (v zářezu mezi stěnou duodena a pankreatem)

Chronický zánětlivý proces v submukóze, stěně duodena a přiléhajícím pankreatu, fokusy nekrózy, proliferace myofibroblastů, pseudocystické léze, granulační tkáň, obrovskobuněčná reakce, hyperplazie Brunnerových žlázek

„Idiopatická chronická pankreatitida“

3-9 % všech CP

Mutace v CFTR genu

(cystic fibrosis transmembrane conductance regulator gene)

Mutace v genu SPINK1

(PSTI – pancreatic secretory trypsin inhibitor)

+ zevní faktory (kouření, alkohol)

Dysfunkce Oddiho svěrače

Pancreas divisum

Cysty pankreatu

Kongenitální cysty

- solitární
- vícečetné (AD polycystická choroba (cysty ledvin, jater, pankreatu), syndrom von Hippel-Lindau)
- (dermoidní (zralé diferencované teratomy))

Benigní lymfoepiteliální cysta

Mucinózní nenádorová cysta (v.s. mucinózní cystická neoplazie (MCN)??)

Paraampulární cysta stěny duodena (v heterotopii pankreatu)

Enterogenní cysta

Retenční cysta

Endometriální cysta - endometrióza

Parazitární cysty (*Ecchinococcus granulosus*)

Pseudocysty

- asociované s pankreatitidou
- následek traumatu

-Abscesy

Benigní lymfoepiteliální cysta pankreatu



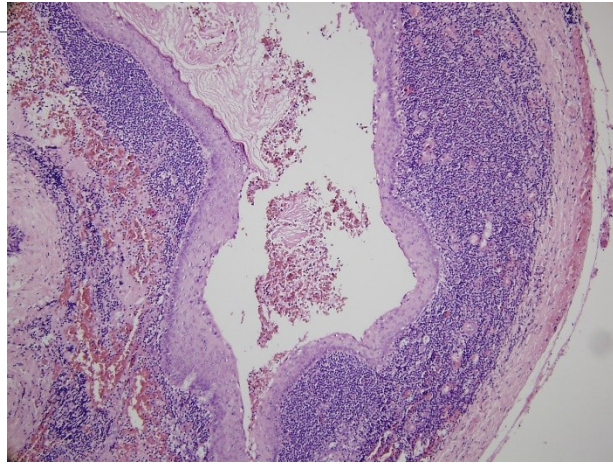

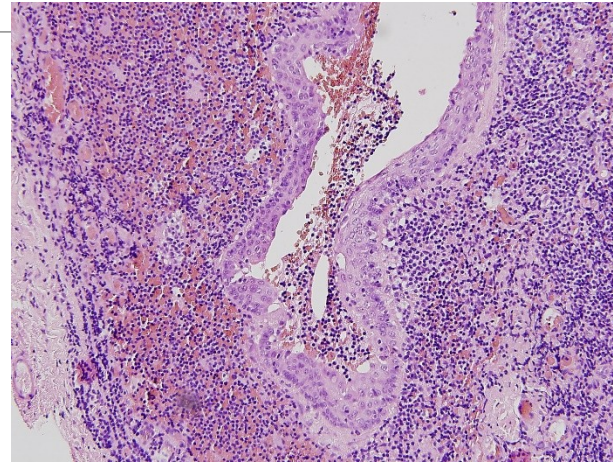

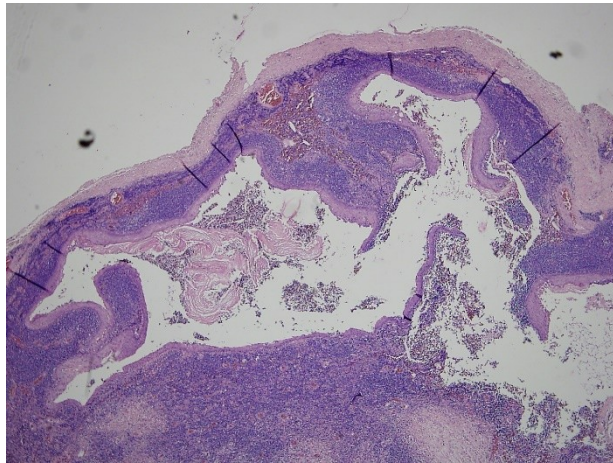

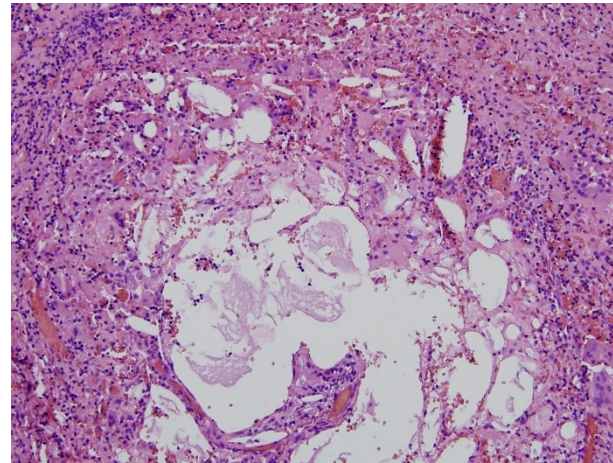

Nádory pankreatu

Epiteliální

Neepiteliální

Sekundární - metastatické

Nádory pankreatu dle četnosti, lokalizace a charakteru růstu.

Typ nádoru	Četnost	Lokalizace	Charakteristiky
Duktální adenokarcinom (PDAC)	85-90 %	H>K	Solidní, neohraničný, desmoplastické stroma Vysoce agresivní
Intraduktální papilární mucinózní neoplazie	3-5 %	H>K	Cystický, intraduktální, progreduje v karcinom
Neuroendokrinní neoplazie (NEN)/ nádory endokrinního pankreatu	1-2 %	H=K	Solidní, pseudocystický*, různý stupeň malignity, viz klasifikace NEN GIT; funkční/hormonálně aktivní
Mucinózní cystická neoplazie	1-2 %	K>>H	Cystický, nekomunikující s dukty, u žen, progreduje v karcinom
Serózní cystadenom	1-2 %	H=K	Cystický, nekomunikující s dukty, benigní
Karcinom z acinárních buněk	1-2 %	H=K	Solidní, pseudocystický*, agresivní
Solidní-pseudopapilární nádor	1-2 %	H=K	Solidní, pseudocystický*, mladé žen, nízce maligní
Pankreatoblastom	<1 %	H=K	Solidní, u dětí, maligní

H, hlava; K - kauda; * často s pseudocystickou degenerací

Rizikové faktory karcinomu pankreatu

Exogenní rizikové faktory

Věk

Kouření

Alkoholismus*

Dietní návyky, obezita

Expozice organickým sloučeninám a radiaci

Endogenní rizikové faktory

Familiární výskyt

Hereditární syndromy

Chronická pankreatitida

Diabetes mellitus

*nepřímý vliv způsobující chronickou pankreatitidu

Genetické syndromy asociované s PDAC

Syndrom	Typ dědičnosti	Gen
Lynchův sy (hereditární nepolypózní CRC)	AD	<i>MSH2, MLH1,...</i>
Familiární karcinom prsu; geny Fanconiho anémie	AD	<i>BRCA2, PALB2, FANCC, PANCG, (BRCA1)</i>
Familiární karcinom pankreatu	AD	Není znám
Syndrom familiárního melanomu (FAMMM)	AD	<i>CDKN2A (p16)</i>
Hereditární pankreatitida	AD (<i>PRSS1</i>) AR (<i>SPINK1</i>)	<i>PRSS1</i> <i>SPINK1</i>
Peutz-Jeghersův sy	AD	<i>STK11</i>

Charakteristiky PDAC

- představuje 85-90 % všech nádorů pankreatu
- vysoce nepříznivá prognóza, 5leté přežití nepřesahuje 5 %, mortalita se téměř rovná incidenci
- vzrůstající incidence, Česká republika zaujímá celosvětově první místo v incidenci této choroby
- v zemích západního světa je 4.-5. nejčastější příčinou úmrtí v souvislosti s onkologickým onemocněním, v gastrointestinálním traktu 2. nejčastější po kolorektálním karcinomu
- příčiny tohoto nepříznivého stavu:
 - absence efektivního screeningu
 - diagnostika v pozdních stádiích onemocnění vzhledem k dlouhému asymptomatickému průběhu onemocnění
 - vlastní molekulárně-biologické vlastnosti duktálního adenokarcinomu pankreatu
- radikální resekce - příznivě ovlivňuje přežití pacientů; v době diagnózy resekabilních pouze 10-15 % duktálních adenokarcinomů pankreatu, u 70 % pacientů je přítomno metastatické postižení regionálních lymfatických uzlin. I přes radikální resekci dochází k recidivě tohoto onemocnění do dvou let až u 90 % pacientů.

Karcinom pankreatu



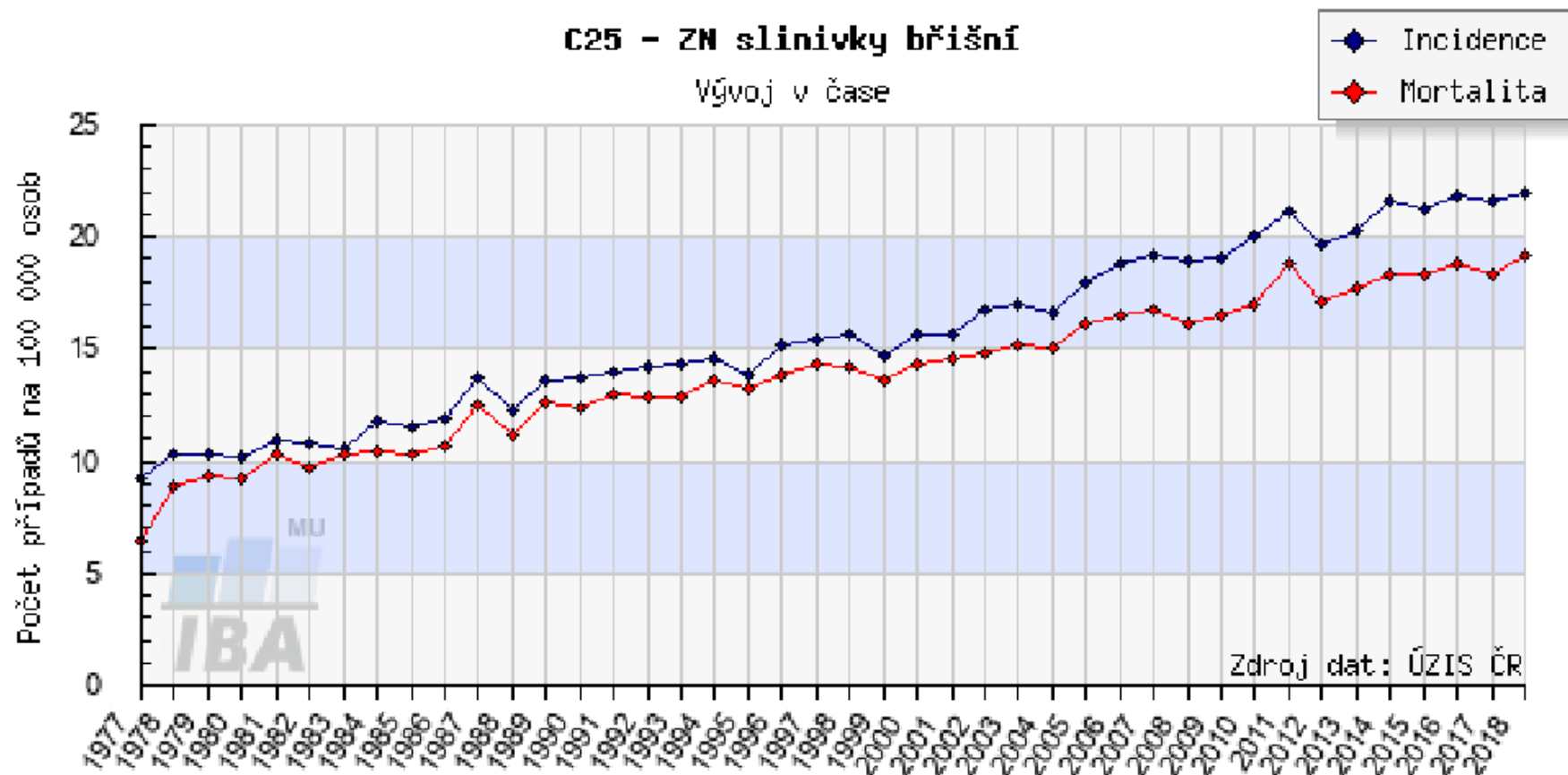

Analyzovaná data: N(inc)=68201, N(mor)=60726

<http://www.svod.cz>

zdroj: NOR ČR

Prekursorové léze karcinomu pankreatu

Pankreatická intraepiteliální neoplazie (PanIN) – prekursor PDAC



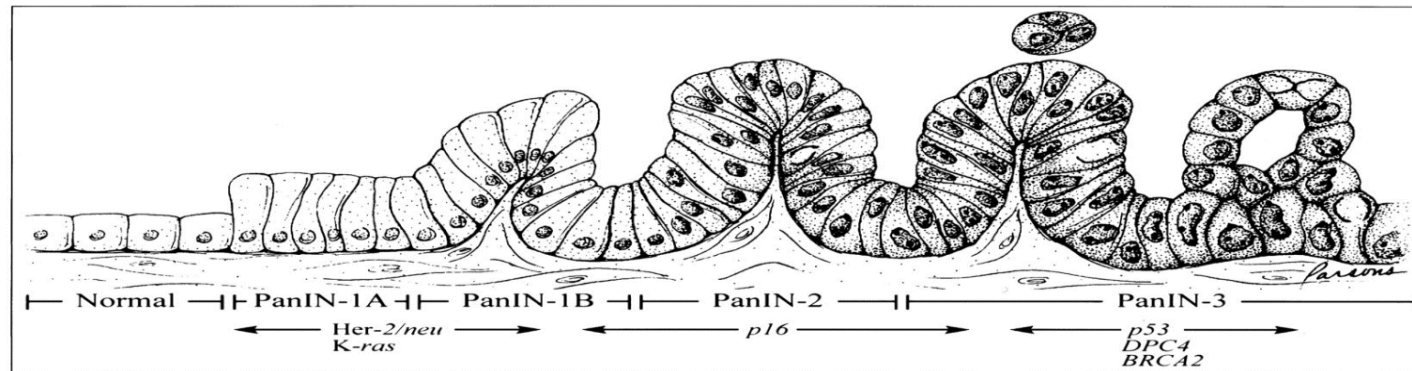

Mucinózní cystická neoplazie (MCN)

Intraduktální papilární mucinózní neoplazie (IPMN)

- vícestupňový proces histologické a genetické progresy v invazivní karcinom
- odlišné klinicko-patologické a genetické charakteristiky

Klinické příznaky PDAC

Nejčastější lokalizace v hlavě pankreatu (2/3)

Bolest břicha, ztráta hmotnosti, náhle vzniklý bezbolestný ikterus, pruritus

Migrující tromboflebitida

Příznaky vyplývající z metastáz a postižení okolních orgánů

Onkomarkery (CA 19-9, CEA,...nejsou specifické)

DM asociovaný s PDAC (atypický, typ 3c, paraneoplastický)

- vznikající náhle ve vyšším věku
- absence obezity, rychlá progresse k inzulinoterapii, ↑inzulinová rezistence, ↓sekrece inzulinu
- opakující se infekty včetně mykotických
- nestabilita vnitřního prostředí s opakujícími se hyperglykémiami a tendencí ke ketoacidóze a kachektizaci

Duktální adenokarcinom hlavy pankreatu (PDAC)



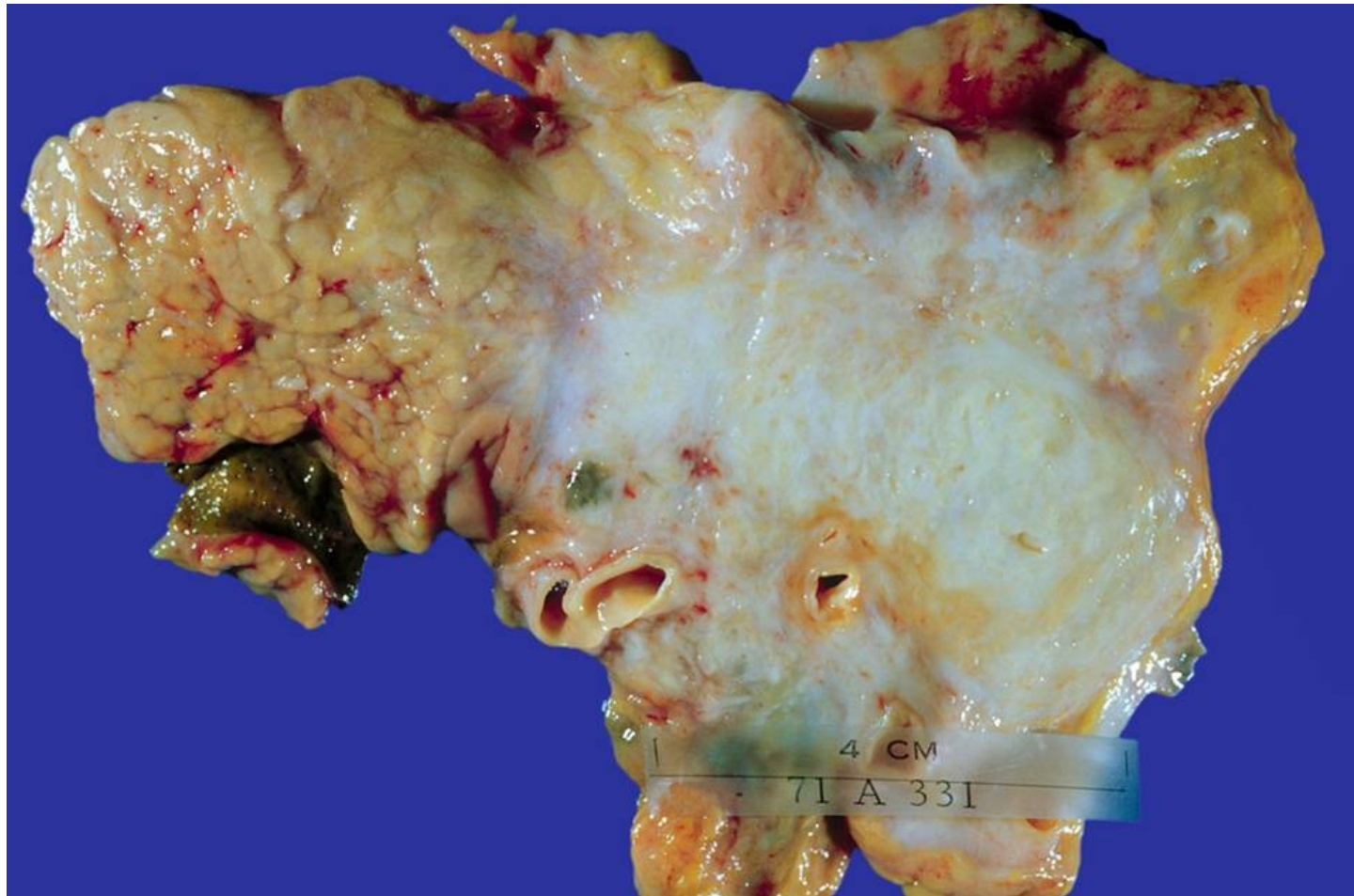

Šíření PDAC

Metastázy lymfogenní do regionálních lymfatických uzlin

Hematogenní metastázy v játrech, plicích, kostech

Karcinomatóza peritonea

Perineurální propagace

Duktální adenokarcinom a perineurální propagace



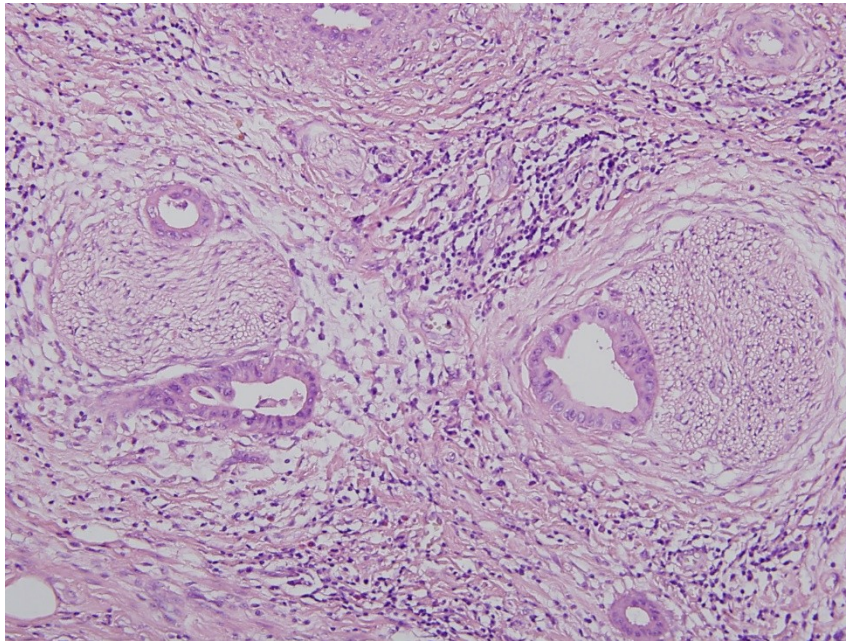

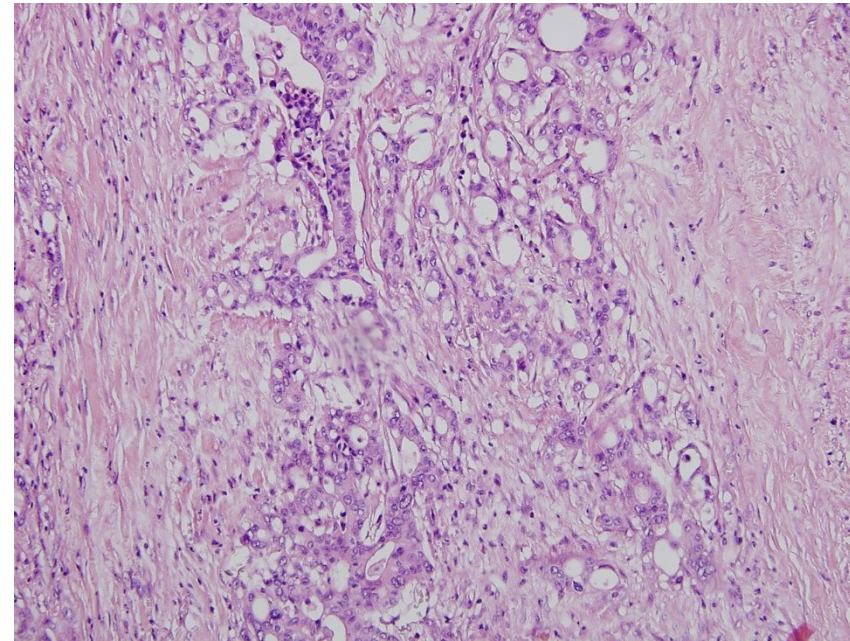

Cystické nádory pankreatu

Mucinózní cystické nádory

Mucinózní cystické neoplazie (MCN)

Intraduktální papilární mucinózní neoplazie (IPMN)

Benigní, mohou progredovat v karcinom.

Serózní cystické nádory

Téměř vždy benigní; u některých asociace s VHL chorobou.

Mucinózní cystická neoplazie

Unilokulární či multilokulární cystické neoplazie bez komunikace s duktálním systémem; hlenotvorný epitel, stroma ovariálního typu

90 % u žen (5. - 6. decénium); kauda-tělo pankreatu

- Neinvazivní (excelentní prognóza)
- Invazivní (60 % 5-leté přežití)



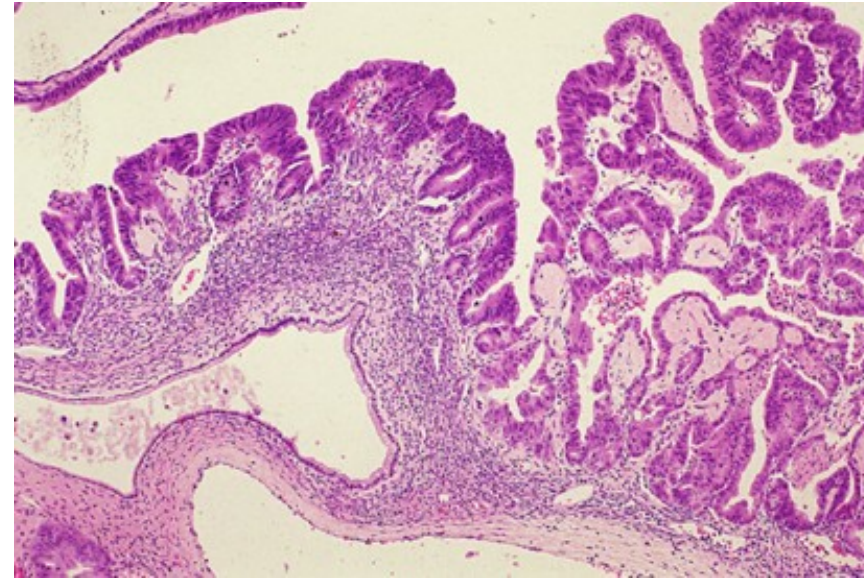

- **Genetické alterace v progresi MCN:**
 - časně mutace *KRAS* onkogenu
 - inaktivace TSG *TP53* a *DPC4* v invazivních MC karcinomech

Intraduktální papilární mucinózní neoplazie (IPMN)

Intraduktální, mucin produkující neoplazie papilární stavby, komunikující s duktálním systémem

Hlavní pankreatický duktus a/nebo jeho větve

M/Ž = 60:40; 6. decénium

75 % v hlavě pankreatu; 20 % v těle a kaudě + difúzní postižení

Premaligní léze: IPMN s low grade a high grade dysplazií

Maligní léze: IPMN asoc. s invazivním karcinomem

Subtypy:

- Intestinální typ (MUC2+)
- Pankreatobiliární typ (MUC1+)
- Gastrický typ (MUC5AC+; „branch duct type“)

+ dle WHO 2019 samostatně klasifikované:

- onkocytární intraduktální papilární neoplazie
- intraduktální tubulopapilární neoplazie

IPMN

s asociovaným invazivním karcin



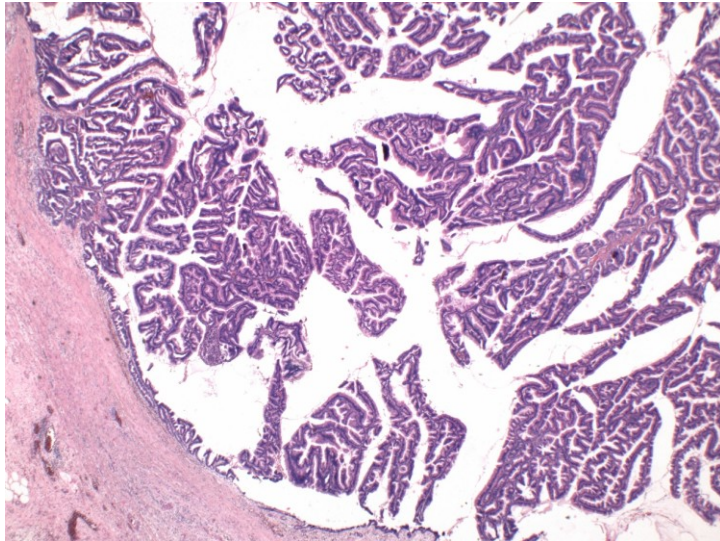

Intestinální-typ IPMN



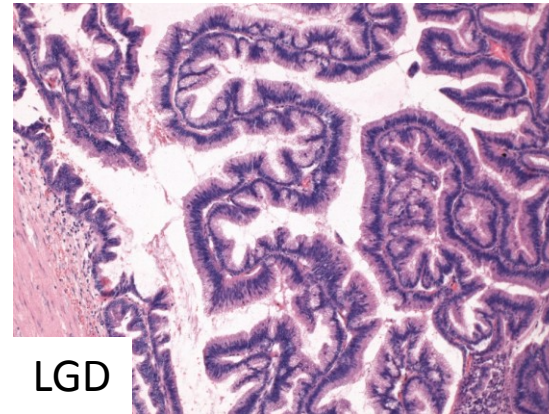

LGD



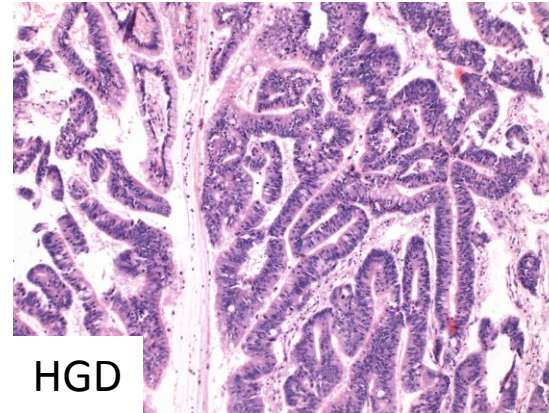

HGD



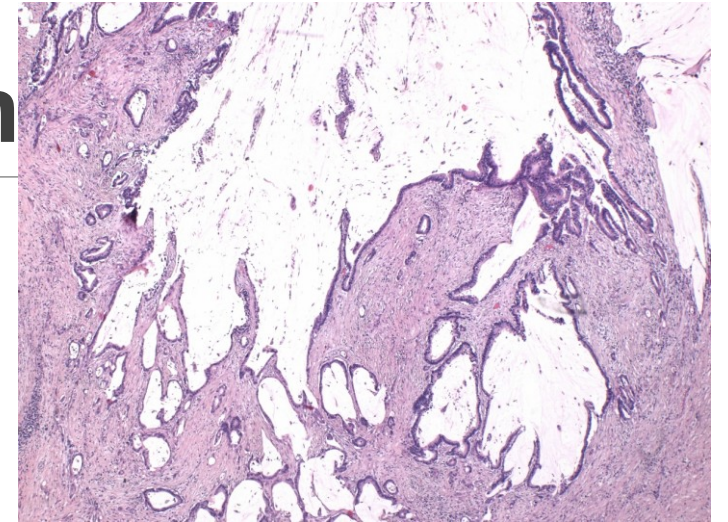

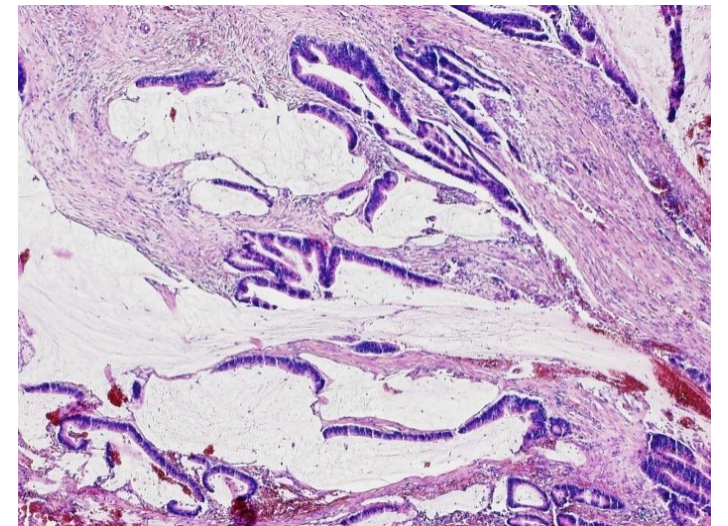

Koloidní (mucinózní necystický) adenokarcinom

IPMN s asociovaným invazivním karcinomem

IPMN
Gastrický typ

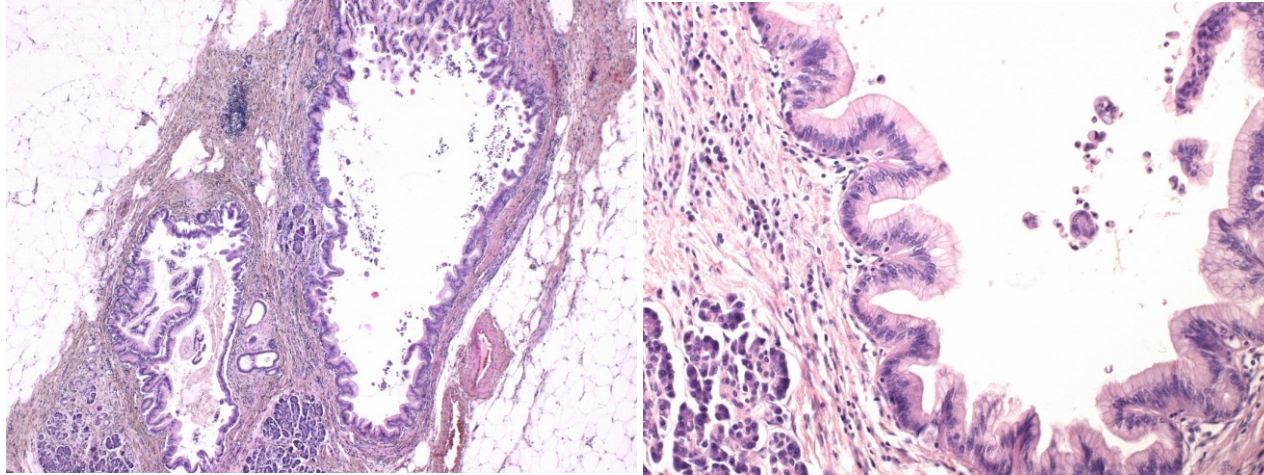

IPMN
Pankreatobiliární typ



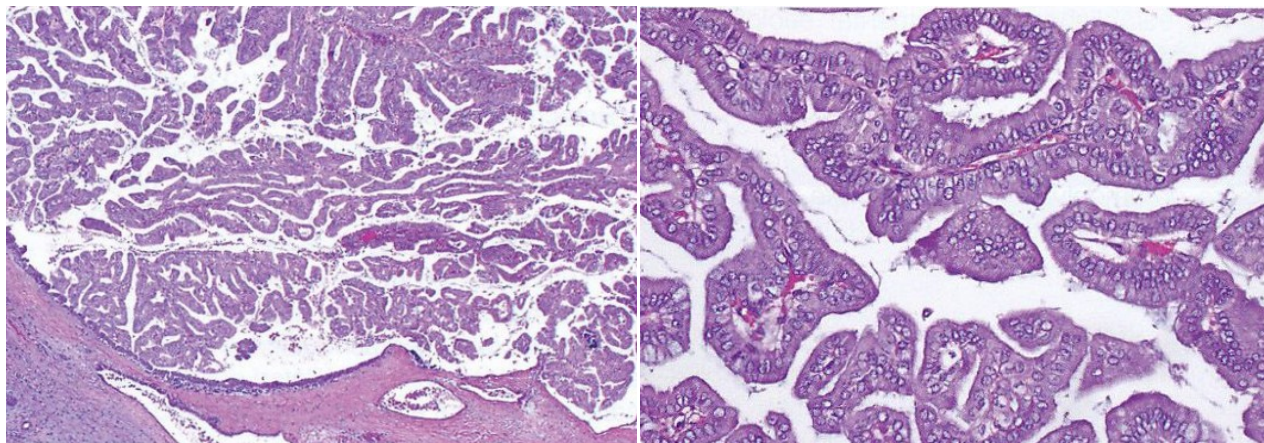

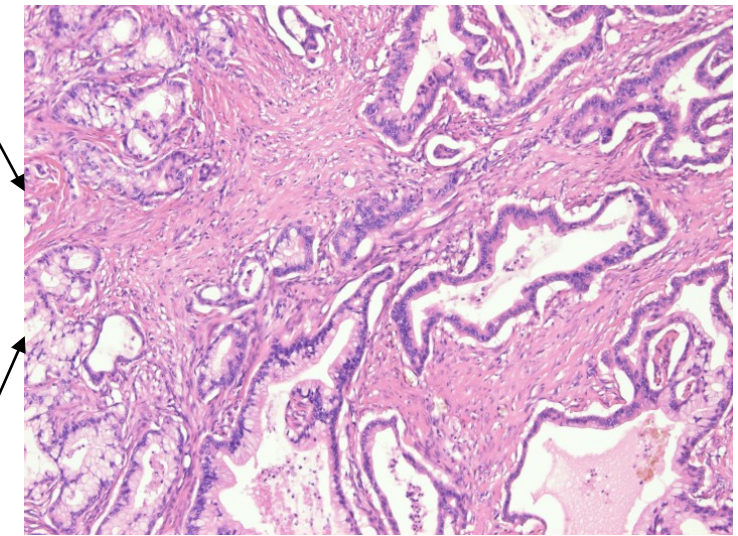

Tubulární (duktální) adenokarcinom
(PDAC-like)

Karcinom z acinárních buněk, trypsin+



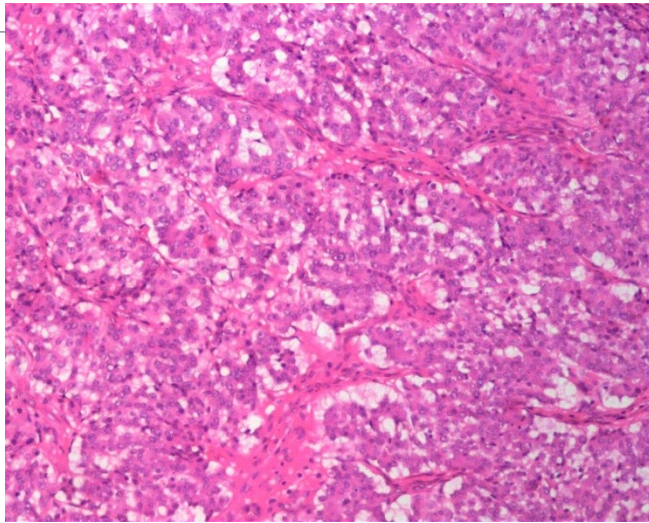

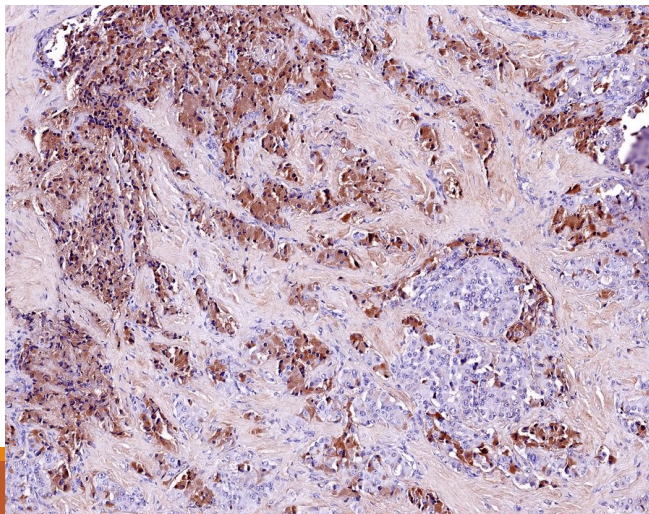

Solidní a acinární architektura

M>F; dospělí, vzácně u dětí

Ohraničný, multinodulární, nekrózy,
cystická degenerace

Granulární eosinofilní cytoplazma –
zymogenní granula

Varianty:

- cystadenokarcinom z acinárních buněk
- smíšené acinární karcinomy (nejméně 30 % 1 buněčného typu)

Serózní neoplazie pankreatu



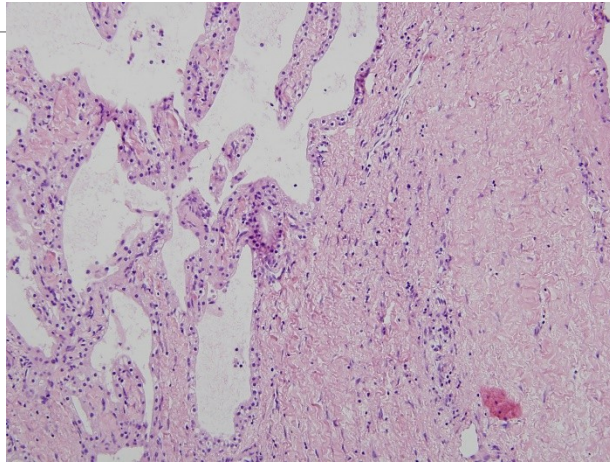

Obvykle cystický, složený z kuboidních na glykogen bohatých epiteliálních buněk

Serózní cystadenom:

- benigní; ocas, tělo > hlava; centrální paprscitá jizva; mikrocystický

Serózní cystadenokarcinom:

- Extrémně vzácný

+ varianty:

- Makrocystická serózní cystická neoplazie
- Solidní serózní adenom
- SCN asoc. s Von Hippel-Lindau sy
- Smíšená serózní neuroendokrinní neoplazie



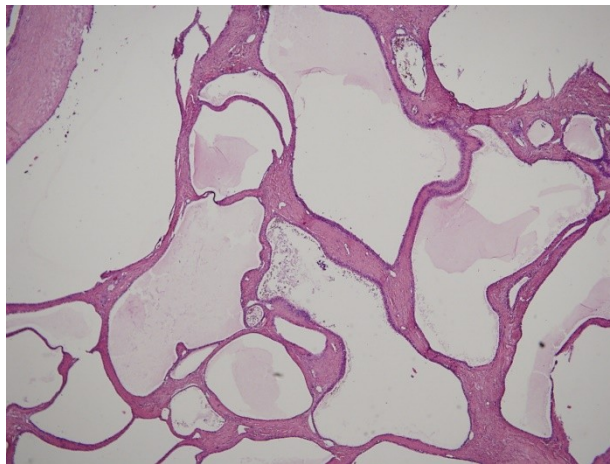

Solidní pseudopapilární tumor pankreatu

Low grade malignita

Mladé ženy

Monomorfní populace buněk solidně a pseudopapilárně, hemoragicko-cystické změny

variabilní exprese epiteliálních, mesenchymálních a endokrinních markerů

85-95 % vyléčeno resekcí



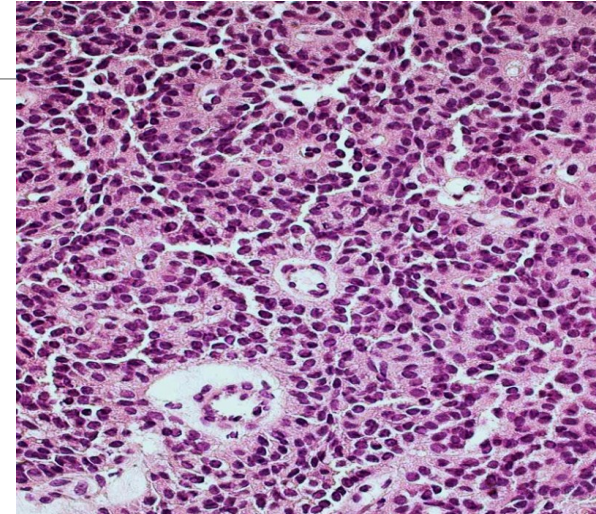

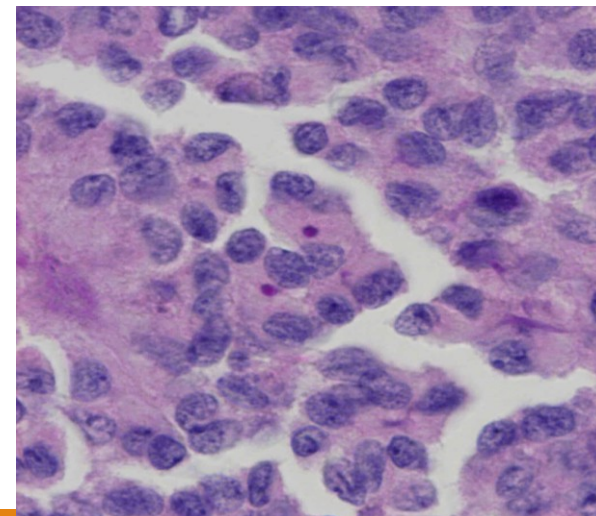

Nádory endokrinního pankreatu

Funkční (hormonální aktivní)

- insulinom
- glukagonom
- somatostatinom
- gastrinom
- VIPom
- serotonin secernující tumor
- jiné – secernující ektopické hormony (ACTH, calcitonin,...)

Ne-funkční (klinicky němé bez asociace s příslušným hormonálním syndromem)

Pozn. tumory menší než 0,5 cm – **mikroadenomy** – zpravidla klinicky němé

Klasifikace neuroendokrinních neoplazií GIT: platná i pro nádory endokrinního pankreatu

Neuroendokrinní tumor - NET G1/G2/G3

dobře diferencované neuroendokrinní neoplazie; low grade (G1/G2) a high grade (G3) malignity
(dříve karcinoidy a atypické, maligní karcinoidy)

Neuroendokrinní karcinom - NEC G3

nízce diferencované neuroendokrinní neoplazie
(neuroendokrinní karcinomy, high grade malignity)

- malobuněčný (ovískový) neuroendokrinní karcinom
- velkobuněčný neuroendokrinní karcinom

Smíšené neuroendokrinní a nonneuroendokrinní neoplazie (MiNEN)

(dříve MANEC)

WHO 2010: NET G1/G2; NEC; MANEC)
WHO 2019: NET G1/G2/G3; NEC; MiNEN)

Neuroendokrinní neoplazie pankreatu.



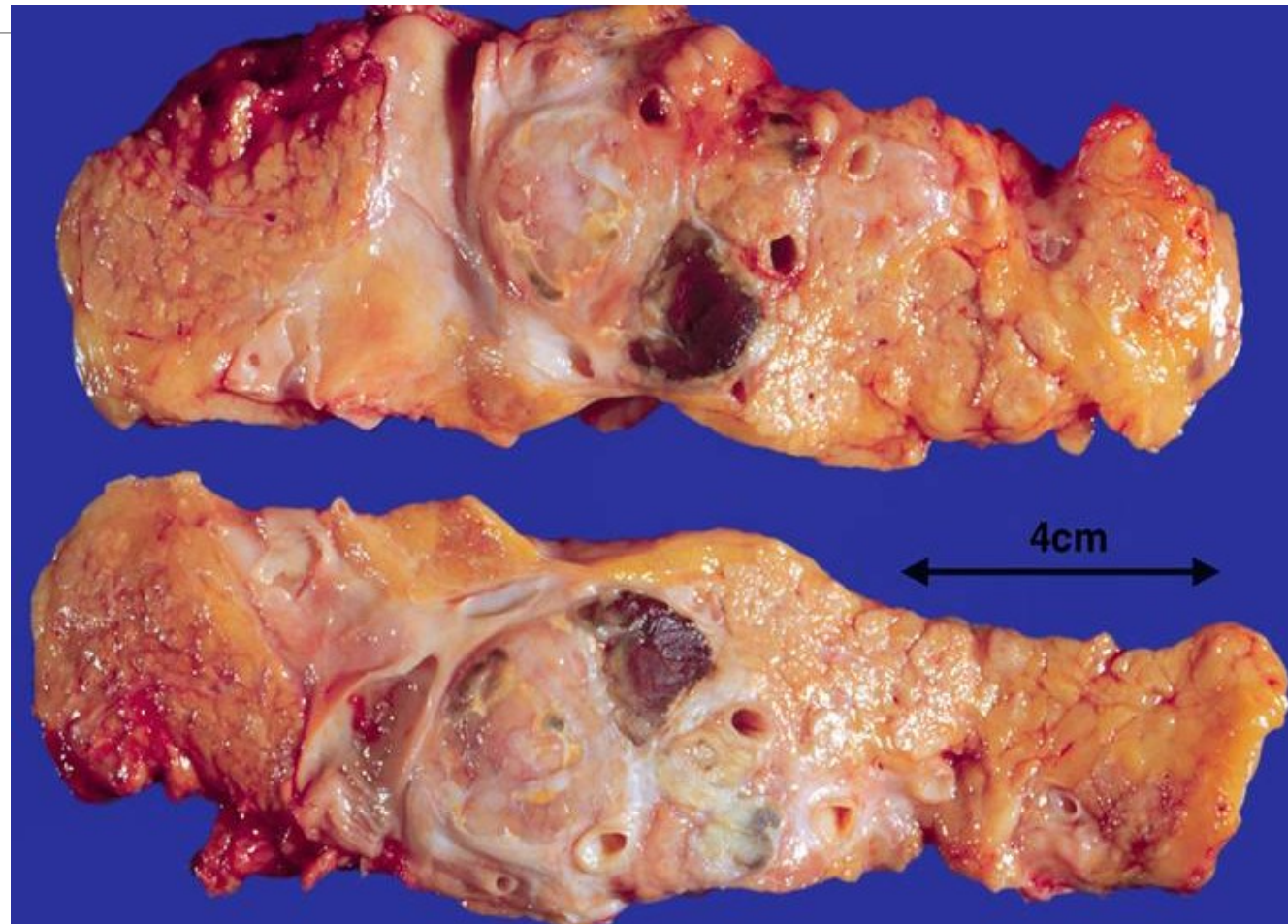

Neuroendokrinní neoplazie pankreatu



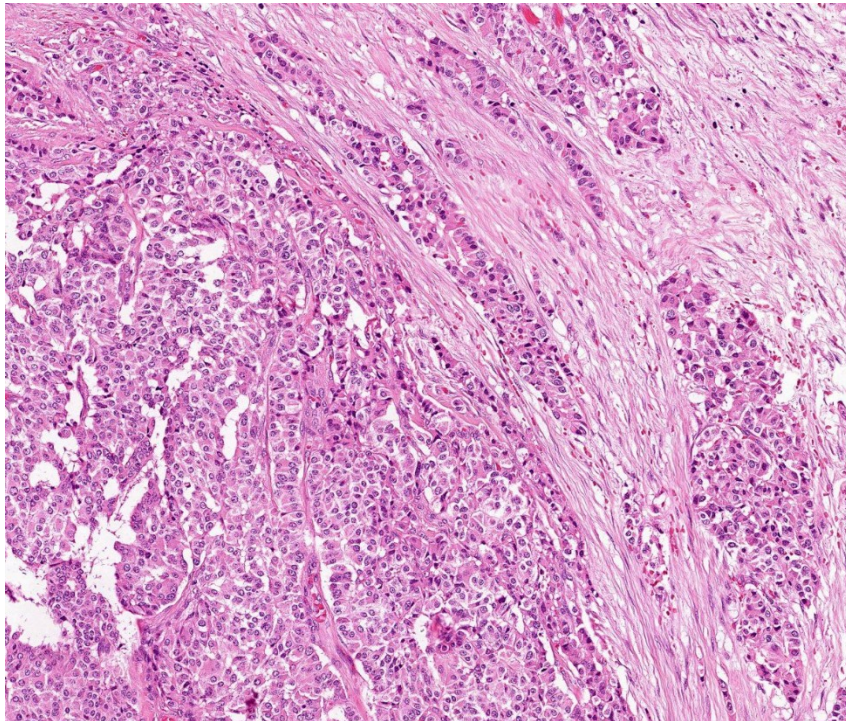

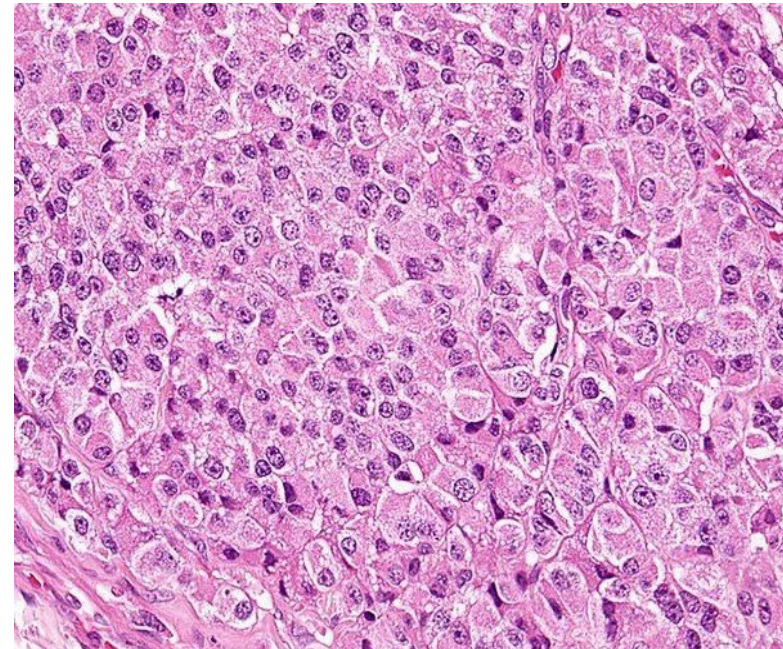

Klinické syndromy asociované s funkčními neuroendokrinními tumory

1) **Insulinom/hyperinzulinismus**.....hypoglykémie

2) **Gastrinom/Zollinger-Ellisonův syndrom**.....peptické ulcerace v atypických lokalizacích

3) **Glukagonom**....diabetes, migrující erytém, anémie

4) **Somatostatinom**...diabetes, cholelitiáza, steatorhea, hypochlorhydrie

5) **VIPom/WDHA syndrom**....(„watery diarrhea, hypokalémie, achlorhydrie)

6) **Karcinoid/karcinoidový syndrom**

+ nádory s ektopickou produkcí ACTH..Cushingův syndrom, MSH..hyperpigmentace, ADH..diabetes insipidus

Depozita amyloidu v insulinomu.



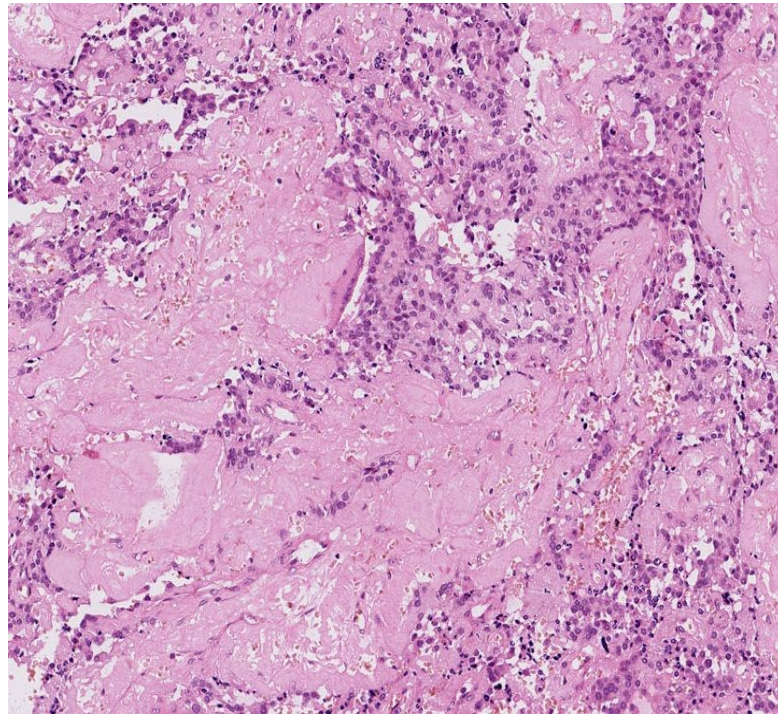

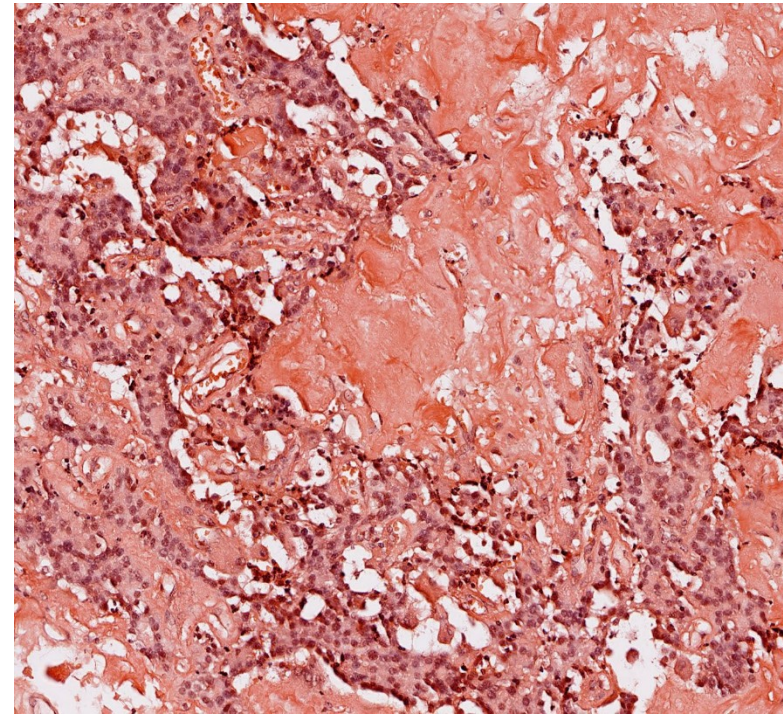

FNAB – cytologie nádoru endokrinního pankreatu.



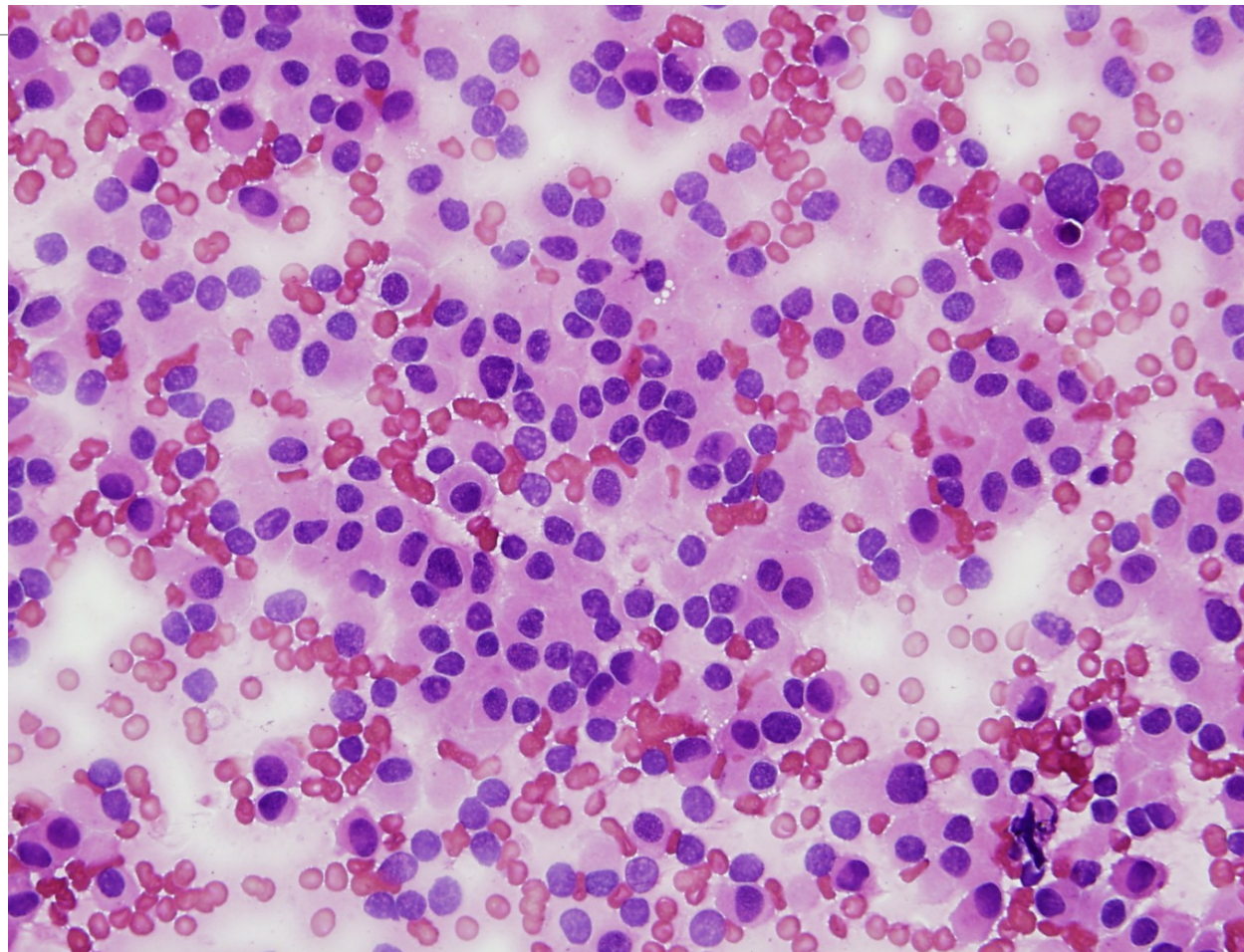

Děkuji za pozornost....

