

Omyly v diagnostice nádorů v oblasti kolena

Pazourek L., Rozkydal Z., Ondrůšek Š.
I. Ortopedická klinika FN u sv. Anny v Brně

KOSTNÍ NÁDORY JAKO PŘÍČINA OBTÍŽÍ V OBLASTI POHYBOVÉHO APARÁTU

- × Vzácná diagnóza
- × Opomíjená diagnóza
- × Včasná diagnostika je základním předpokladem úspěšné léčby
- × Zásadní je onkologický reflex
 - myslet na možnost onkologické diagnózy

OBECNÝ POSTUP DIAGNOSTIKY KOSTNÍCH NÁDORŮ

- × Anamnéza a klinické vyšetření
- × RTG
- × CT / MRI
- × Další vyšetření (scintigrafie, RTG / CT plic, sono břicha, ..)
- × Biopsie

Kolenní kloub

- × Častá lokalita kostních nádorů
- × Nejčastější lokalita **osteogenního sarkomu**
 - + metafýza dist. femuru a proxim. tibie
 - + typický věk - 2.dekáda života
- × Nejčastější lokalita **OBN**
 - + epimetafýza dist. femuru a proxim. tibie
 - + typický věk – mezi 15 a 50 rokem s max. ve 3. dekádě

KASUISTIKY
CHYBNĚ DIAGNOSTIKOVANÝCH
PACIENTŮ
S KOSTNÍM NÁDOREM V OBLASTI
KOLENA

KASUISTIKA 1

- × Muž, 23 let
- × Fotbalista
- × Bolesti L kolena
- × Spojovány s kopnutím při hře
- × Léčen déle než ½ roku
u praktického lékaře lokálními
NSA
- × Bez RTG či ortopedického
vyšetření

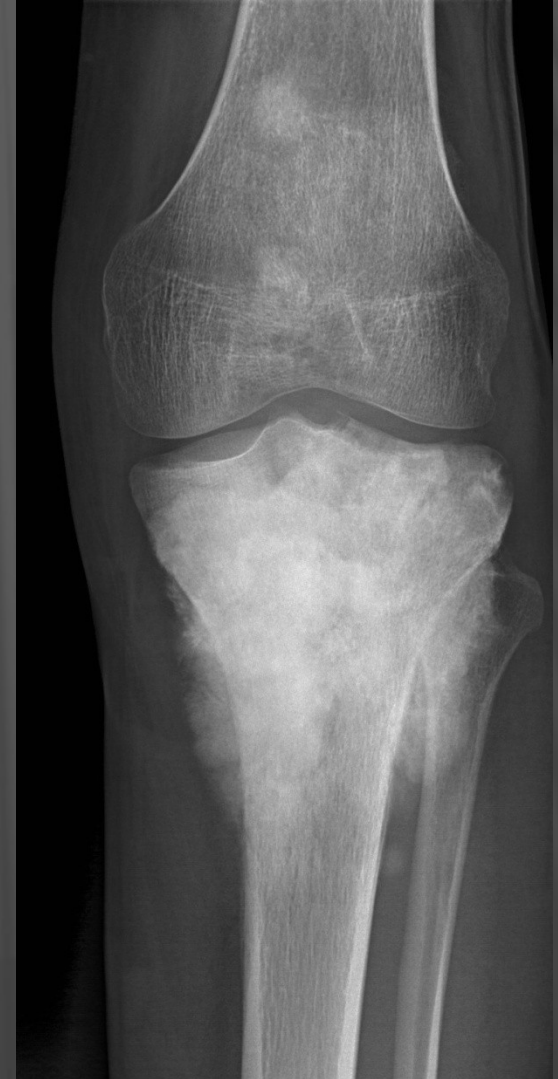

- skip meta při dist. femuru

- plicní meta

- kostní meta (Th pateř, žebra)

- postižení tříselných uzlin



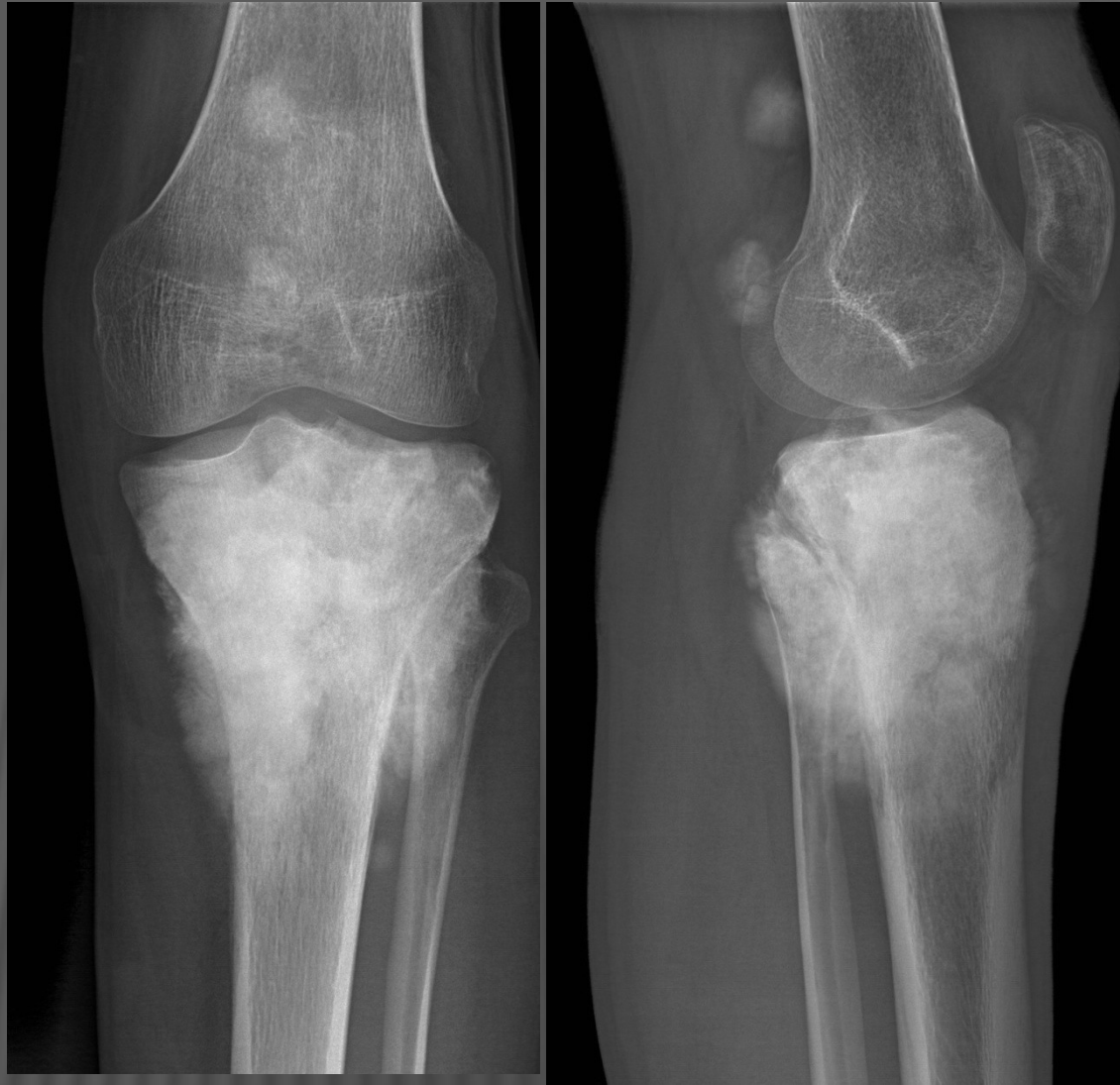

KONVENČNÍ HIGH GRADE **OSTEOSARKOM**

KASUISTIKA 2

- × Žena, 23 let
- × Bolesti L kolena
- × Po 2 měsících otok kolena
- × Sektor. ortopéd
 - susp. léze med. menisku
- × 5 měs. od začátku obtíží provedena
ASK op. bez RTG vyšetření
- × Teprve po dalších 2 měsících proveden RTG snímek
- × Doba ke stanovení diagnózy
7 měsíců



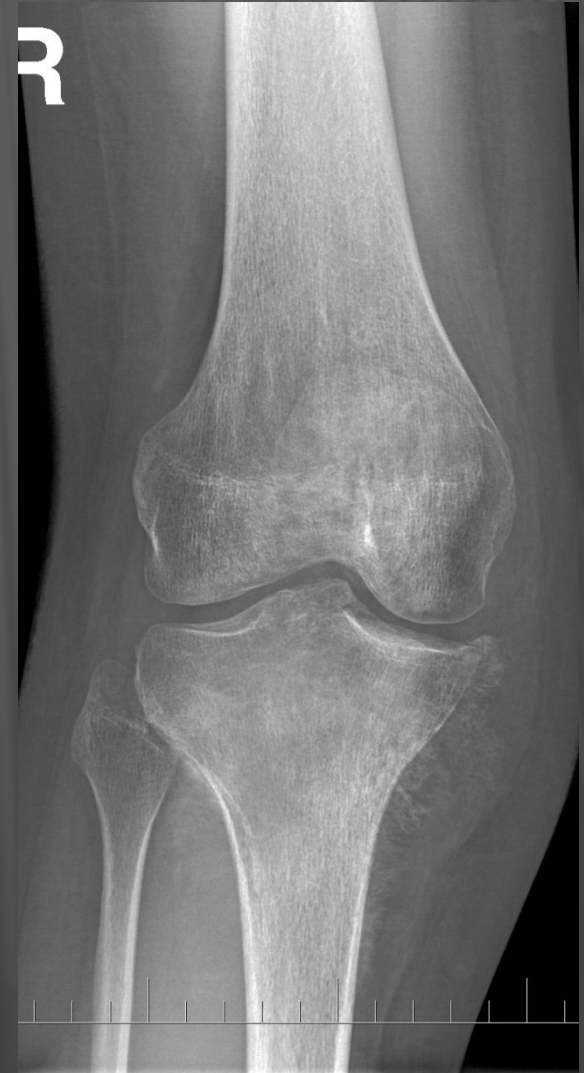

- při přijetí již plicní metastázy



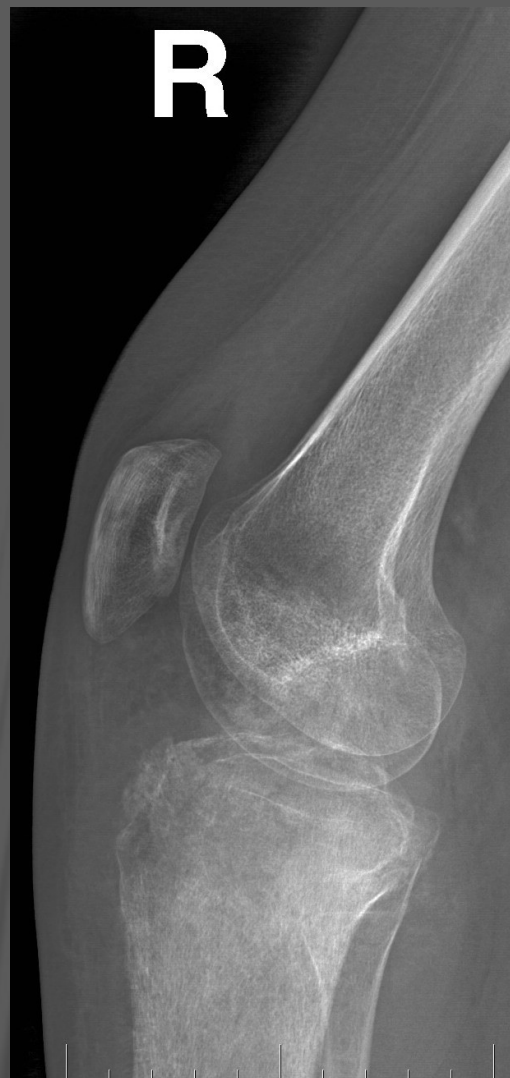

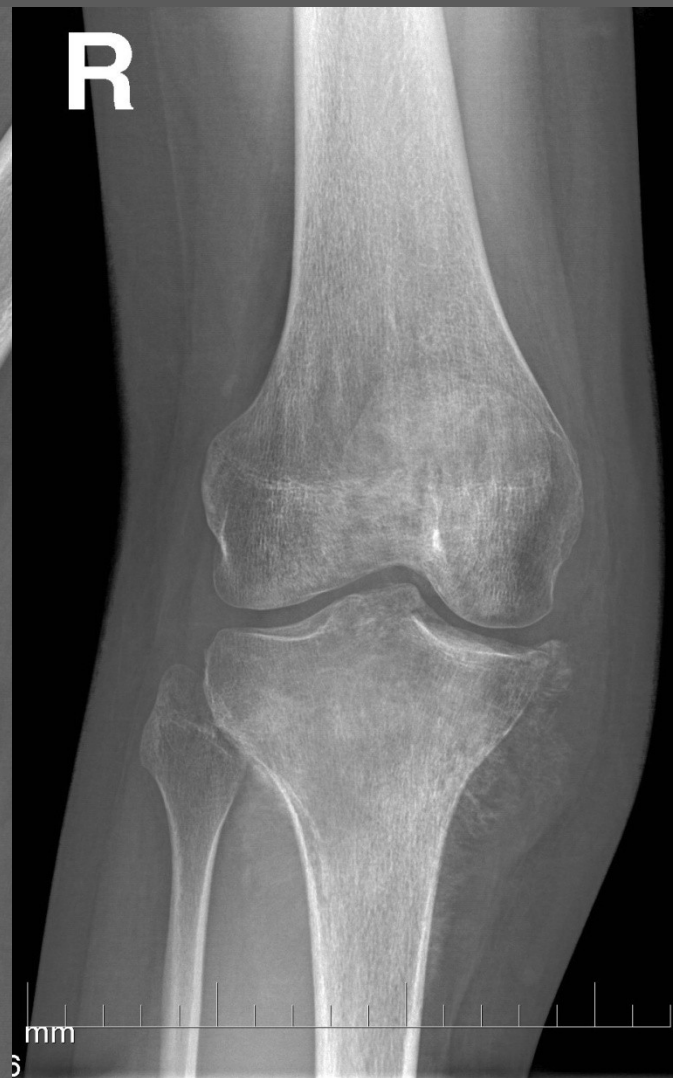

KONVENČNÍ HIGH GRADE OSTEOSARKOM

KASUISTIKA 3

- × Žena, 60 let
- × Bolesti P kolena
- × Vyšetřena ortopédem včetně rtg ale popsán jako negativní
- × Odeslána na neurologii pro vertebrogenní příčinu obtíží
- × Následně ve střídavé péči neurologa a ortopeda pro bolesti v P. koleni - včetně MRI páteře
- × Po roce se obrátila na jiného ortopeda, který vyslovil podezření na tumor



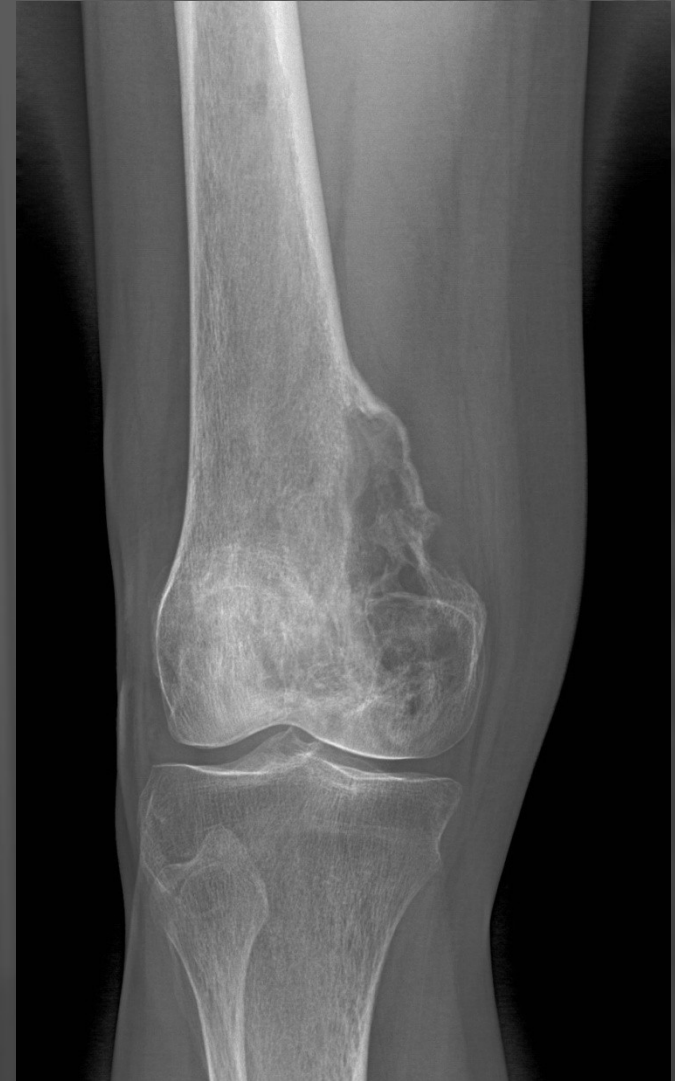

- plicní meta
- kostní meta
- meta do jater



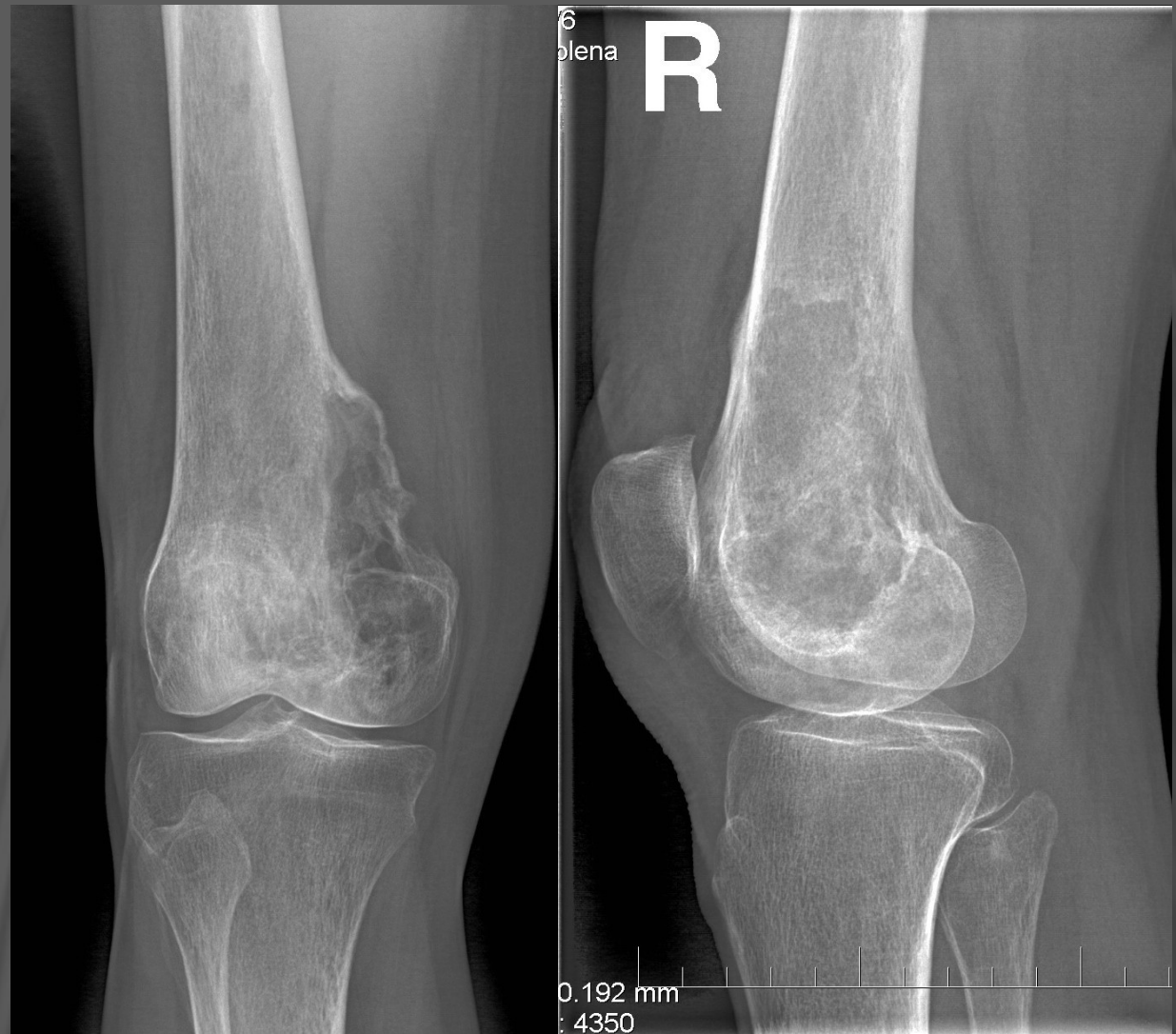

KONVENČNÍ HIGH GRADE OSTEOSARKOM

KASUISTIKA 4

- × Žena, 49 let
- × 1 měsíc bolesti kolena bez úrazu
- × Na sektorové ortopedii indikována ASK bez předchozího RTG
- × Při ASK ošetřen degenerativní nálezn na MM
- × Dále bolesti, otoky a výpotky
- × Proto došetřována (RTG, CT, scinti)
 - patol. fr. dist. konce femuru
 - se susp. abscesovou kolekcí
- × 4 měs. po ASK provedena op. revize s nejasným nálezem – ad histol., kde překvapivě zjištěn tumor



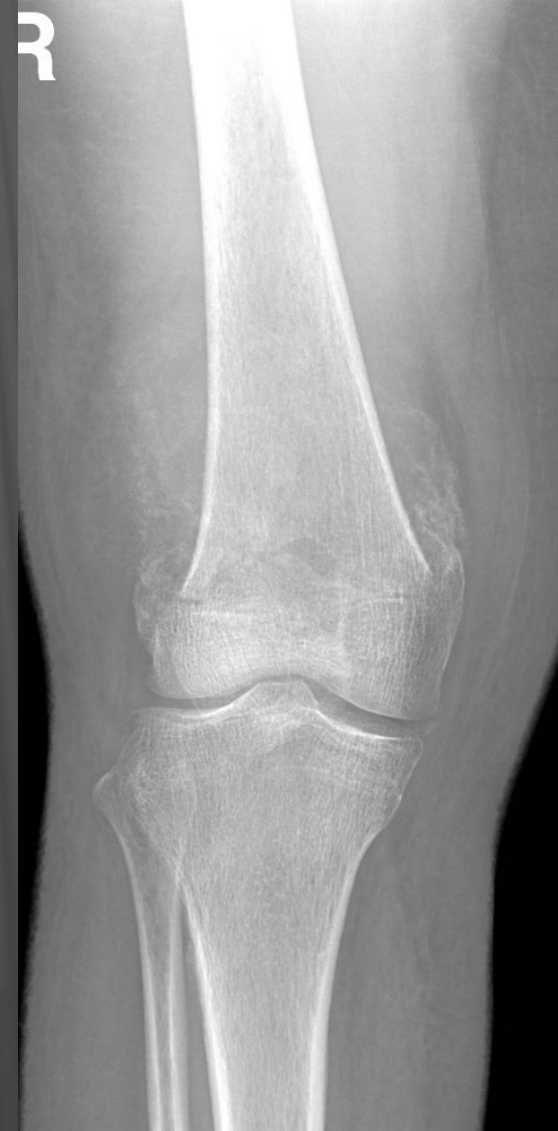

- patologická fr.
- plicní meta



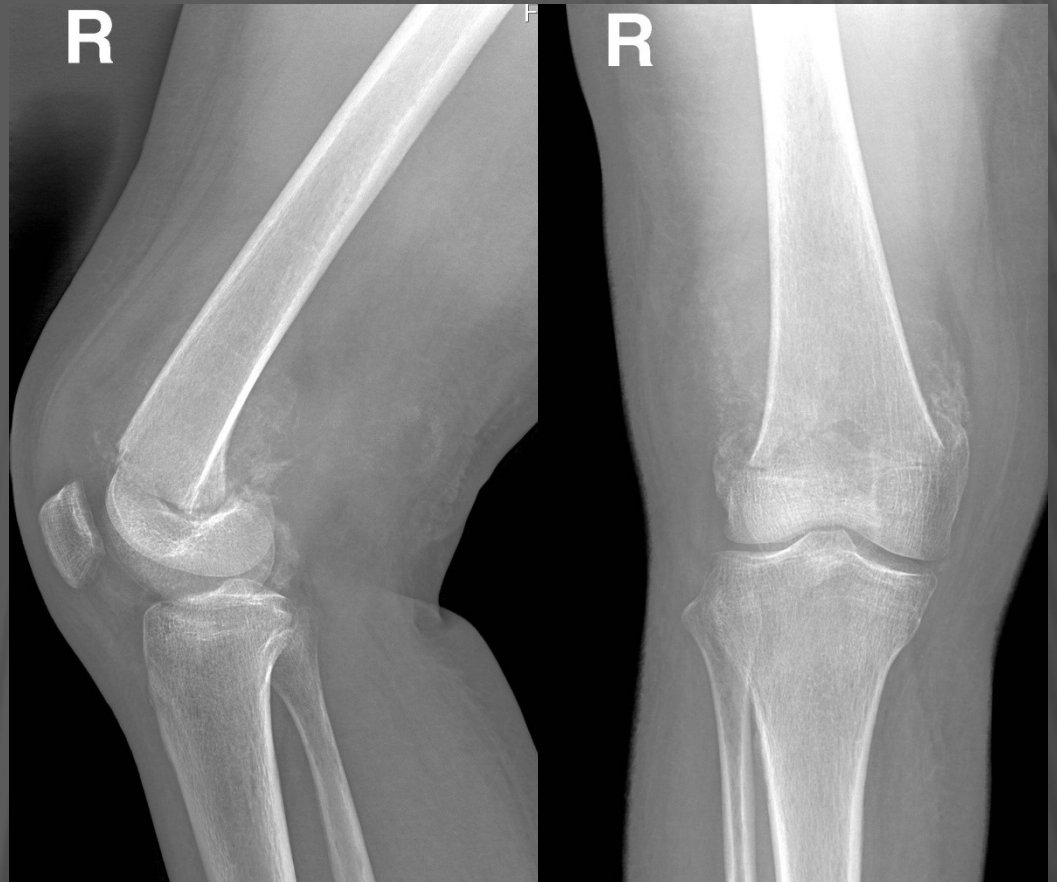

CHONDROSARCOMA G2

KASUISTIKA 5

- × Muž, 26 let
 - × Patol. zl. při lehkém uklouznutí
 - × Osteosyntéza kondylární dlahou + biopsie
- Dg.- OSA G I.

Resekce a náhrada homoštěpem

Resekce + TU TEP



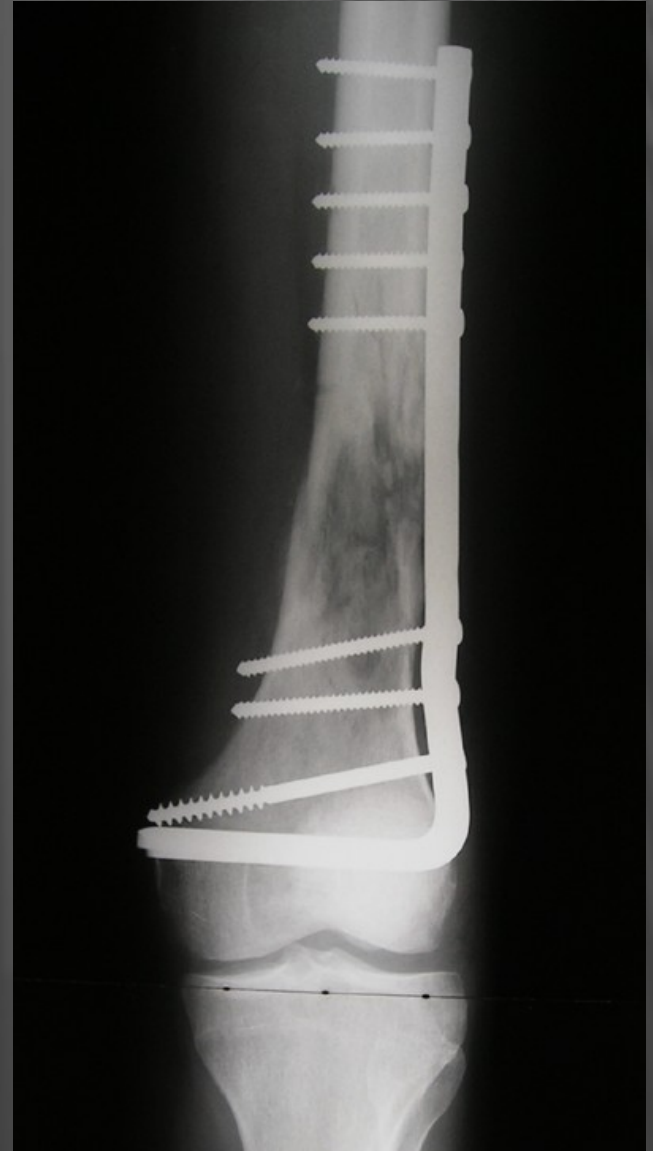

M, 26 let.

Za 2 roky vertebroplastika
pro MTS ad T5

Za 3 roky amputace ve femuru
pro lokální recidivu

Histol. Vyš. OSA Grade III.

Meta ad lymf. inguinální uzliny

Meta ad pulmonum



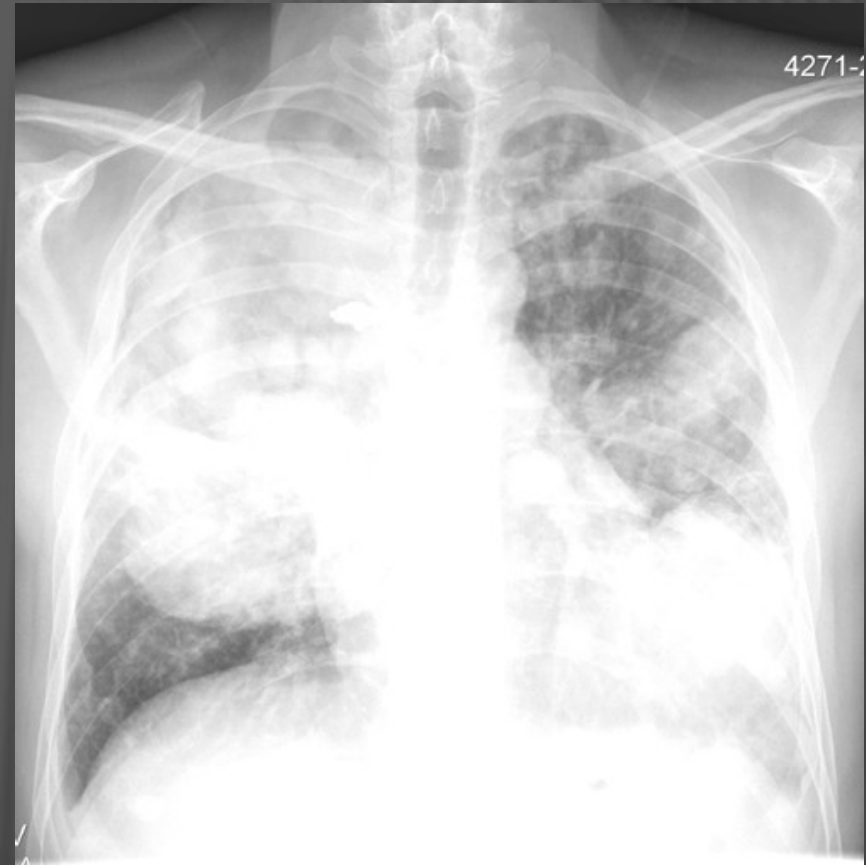

**VŠECH 5 PREZENTOVANÝCH PACIENTŮ
ZEMŘELO**

NEJČASTĚJŠÍ CHYBY

- × Automatické stanovení dg. typické pro danou lokalitu bez adekvátní anamnézy a vyšetření
- × Neefektivní dlouhodobá konzervativní terapie bez dalšího vyšetření příčiny obtíží
- × Neprovedení základních zobrazovacích vyšetření (RTG na skelet a USG na měkké tkáně)
- × Operační léčba bez předchozího adekvátního zobrazovacího vyšetření na danou lokalitu

- **chemoterapie** - podstatné zlepšení přežití
 - **operační techniky** - ve velké většině případů
limb – salvage procedure
-

• **Již 20 let bez dalšího výraznějšího zlepšení přežití**

Onkologický reflex v diagnostice nemocí pohybového aparátu

A DOPORUČUJEME:

- × Provést vždy RTG snímek před ortopedickým op. výkonem (zejména před ASK kolena)
- × Doplnit nové RTG v případě přetrvávajících obtíží přes standardní konzervativní terapii po 6 - 8 týdnech
- × Provedení dalších vyšetření (SONO, CT, MRI, scinti) etc. zejména při nejasném nálezu na primárním RTG

Děkuji Vám za pozornost

D
Ě
K
U