





INSTRUMENTS

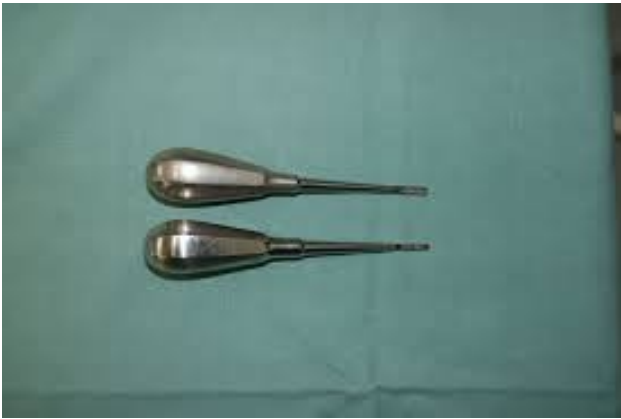

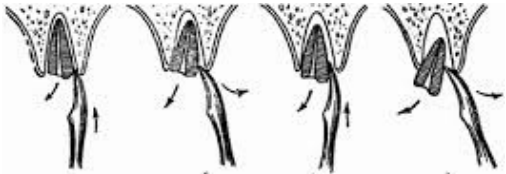

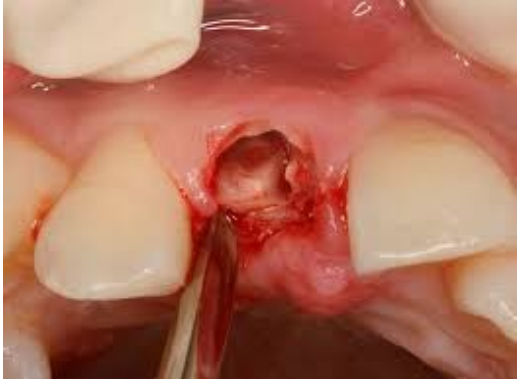

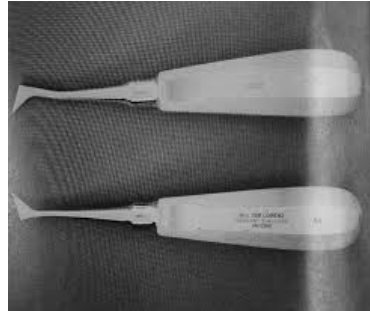

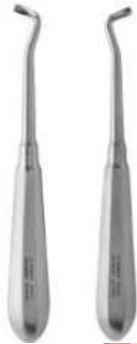

Extraction Forceps



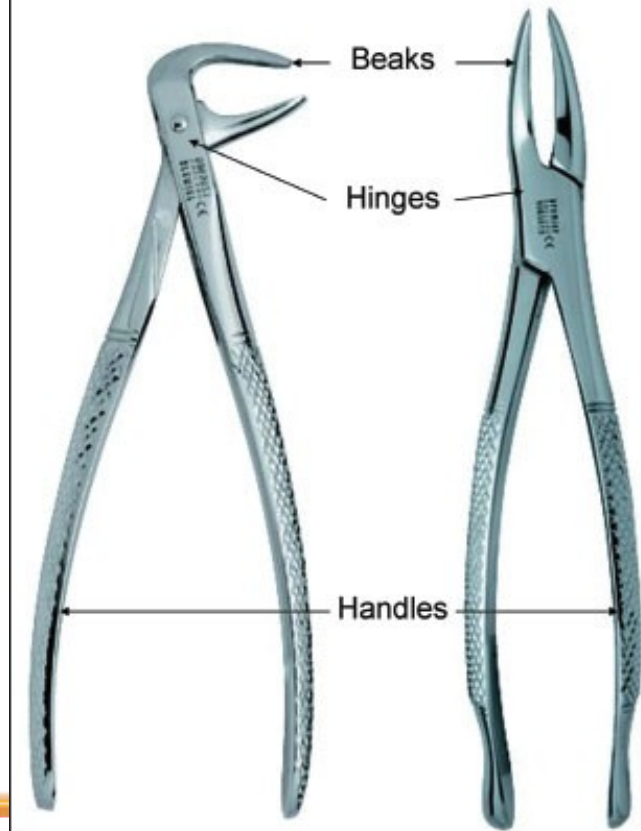

Anatomic tooth forceps, english pattern

Forceps per estrazione dei molari superiori e inferiori e forzi per estrazione dei premolari superiori e inferiori.



Forceps per estrazione dei molari superiori e inferiori.



Forceps per estrazione dei molari superiori e inferiori.



Forceps per estrazione dei molari superiori e inferiori.



Forceps per estrazione dei molari superiori e inferiori.



Forceps per estrazione dei molari superiori e inferiori.



Forceps per estrazione dei molari superiori e inferiori.



Forceps per estrazione dei molari superiori e inferiori.



Forceps per estrazione dei molari superiori e inferiori.



Forceps per estrazione dei molari superiori e inferiori.



Forceps per estrazione dei molari superiori e inferiori.



Forceps per estrazione dei molari superiori e inferiori.



Forceps per estrazione dei molari superiori e inferiori.



Forceps per estrazione dei molari superiori e inferiori.



Forceps per estrazione dei molari superiori e inferiori.



Forceps per estrazione dei molari superiori e inferiori.



Forceps per estrazione dei molari superiori e inferiori.



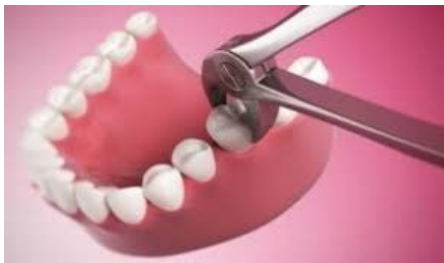

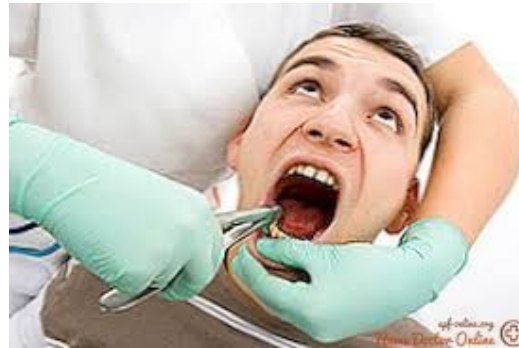

TYPES OF EXTRACTIONS

SURGICAL EXTRACTION











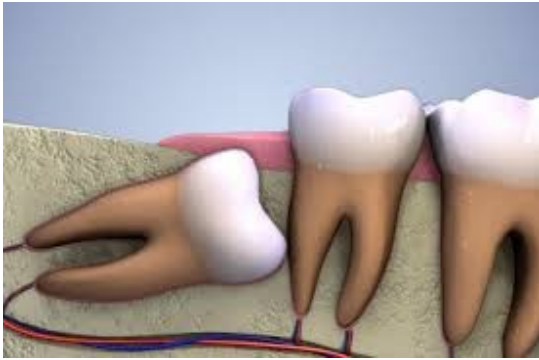

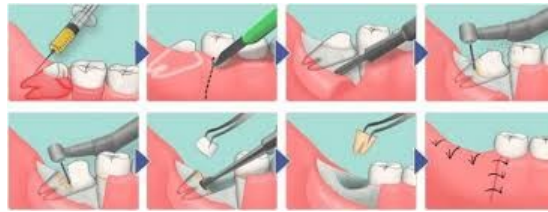

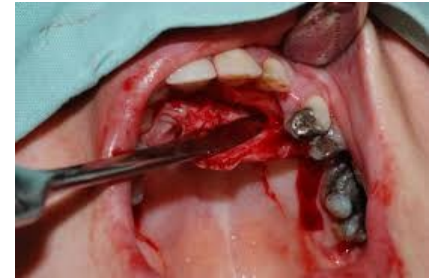

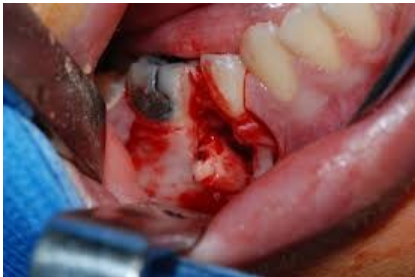

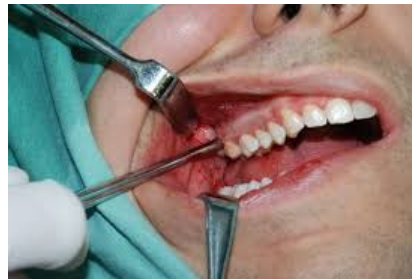

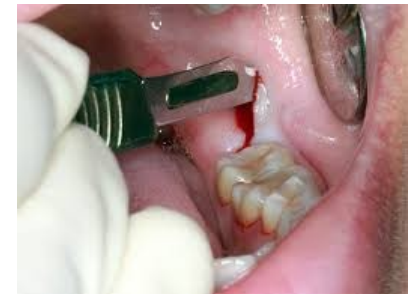

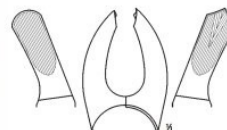

117 50 0040
vroubkované
simple serration

117 50 1040
diamantované
diamond tipped



D18
na horní moláry levé
for left upper molars
17,2 cm





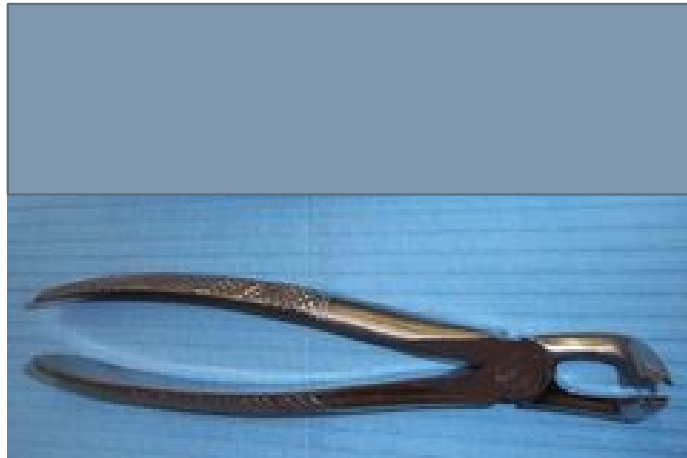



•

•











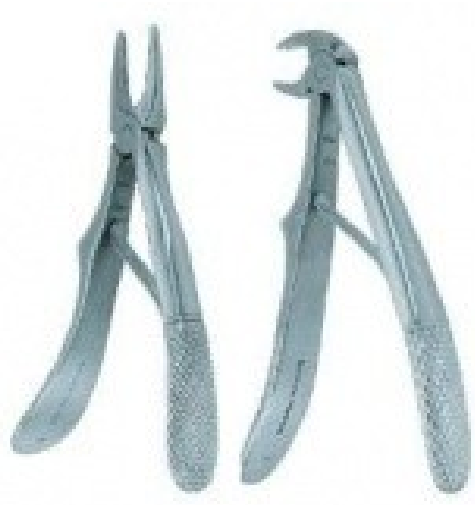

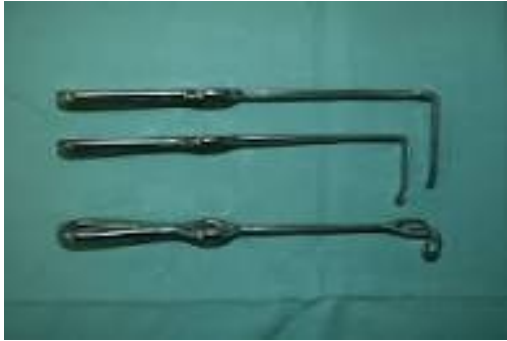

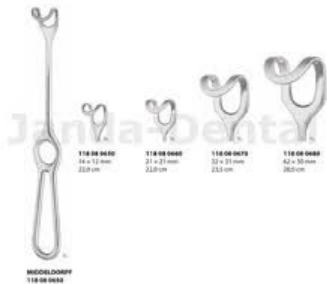

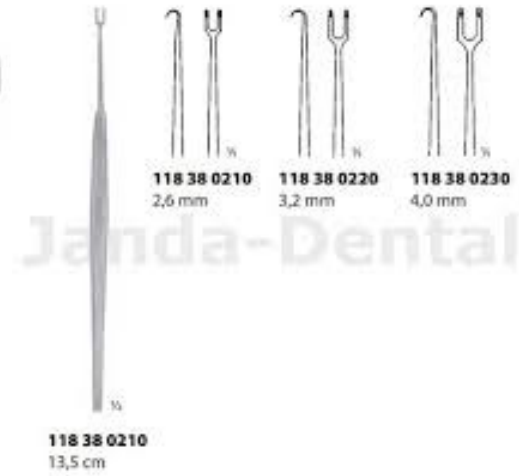

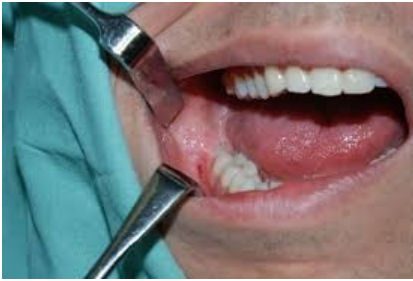

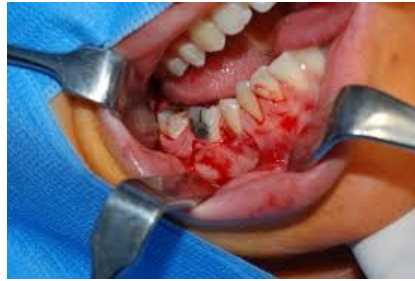

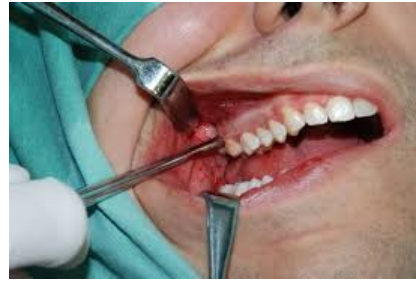

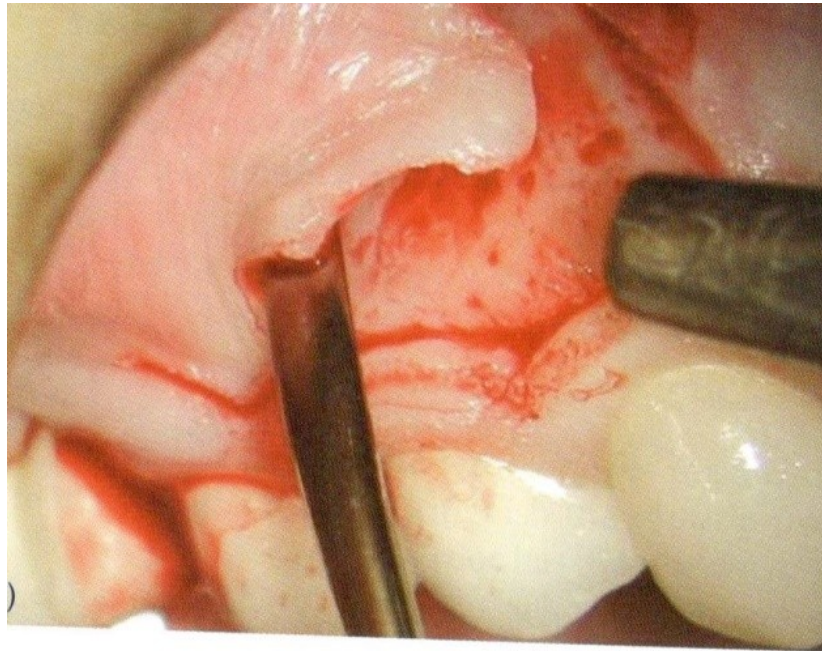

Janda Dental

