

Histologie a organologie

Pojiva II

10.10. 2017



EVROPSKÁ UNIE



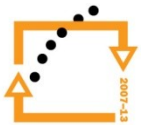

Pojiva oporná:

- chrupavka
- kost

Oporná pojiva u bezobratlých – chrupavka – **kroužkovci, měkkýši**
Kruhoústí, žraloci, některé ryby – kostra chrupavčitá i v dospělosti

Charakteristika chrupavkové tkáně:

- mezibuněčná hmota má pevnou konzistenci
- pružná, hladká, nedeformuje se, opora měkkých tkání
- tlumí nárazy – klouby
- důležitá pro vývoj dlouhých kostí - ossifikace

Typy chrupavkové tkáně:

Chondroidní tk.

parenchymová

- hyalinní
- elastická
- vazivová



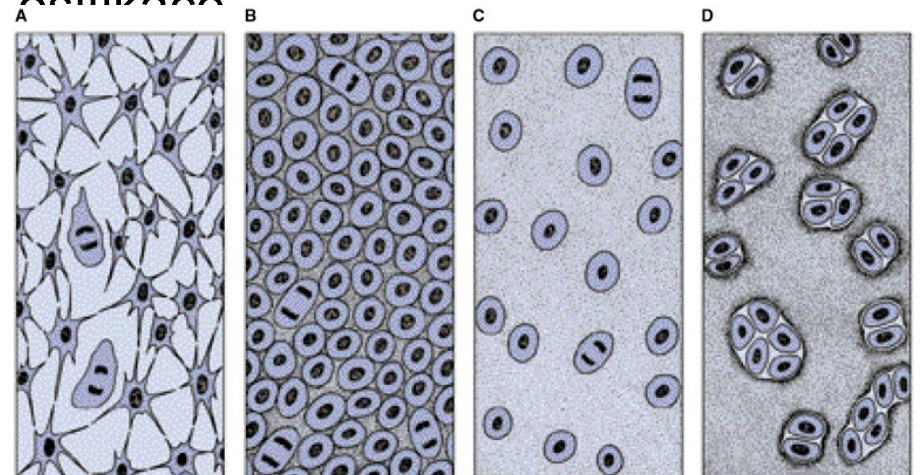

Histogeneze hyalinní chrupavky



EVROPSKÁ UNIE



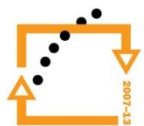

Složky chrupavkové tkáně

Buňky - chondrocyty

Mezibuněčná hmota (matrix):

vlákna

amorfní hmota

Kolagen, proteoglykany, glykoproteiny, kyselina hyaluronová.

proteinové jádro + glykosaminoglykan

(**chondroitinsulfát**- chondroitinsírová kys.)

Soudržnost chrupavkové tkáně:

- elektrostatické síly mezi kolagenem a glykosaminoglykany
- hydratace záporně nabitých řetězců glykosaminoglykanů (vazba na Na, hydratace)

EVROPSKÁ UNIE

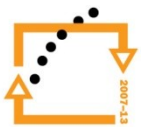

Chondrocyty, chondroblasty

- Oválné buňky 10 – 30 μm , hodně vyvinutý proteosyntetický aparát, na povrchu drobné výběžky a prohlubně pro lepší výměnu látek s mezibuněčným prostorem
- Typické tzv. izogenetické skupiny – růst vnitřně intersticiálně
- Chondrocyty metabolizují glukózu cestou anaerobní glykolýzy, produktem je kyselina mléčná



EVROPSKÁ UNIE



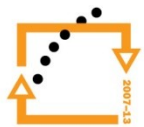

Výživa chrupavky, perichondrium

- Chrupavka je bezcévná
- Výživa se děje difúzí z perichondria

Perichondrium:

Vnější - tuhé kolagenní vazivo (husté vláknité pojivo), **vnitřní** – ř. vl. Pojivo, buňky fibroblasty, které se na straně, chrupavky diferencují v chondrocyty
Na kloubních plochách není

Růst chrupavky

- Intersticiální - intususcepce
- Apoziční

Regenerace

Jen v mládí, regenerační aktivita vázána
Na perichondrium

Degenerativní změny

Kalcifikace

Tvorba agregátů abnormálních kolagenních fibril

EVROPSKÁ UNIE



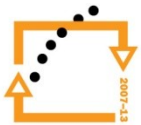

Typy chrupavky

- **Chondroidní tk., také vezikulární pojivo** – oválné b., vnitřní turgor, blízko sebe, málo hmoty, hrubá kolagenní vl. /kruhoústí, ryby, embryon. stádium)
- **Parenchymová ch.** – cytopl. Vyplněna tukem, podobná ch. tkáni, (boltec hlodavců)



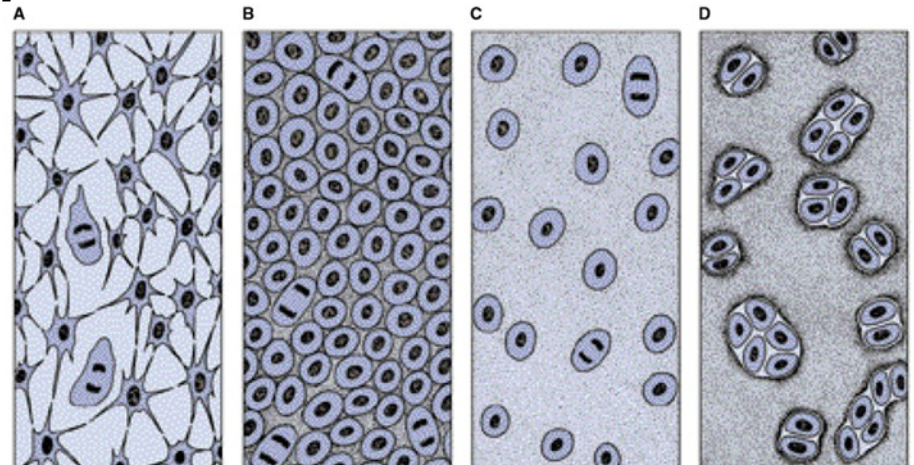

Typy chrupavky

■ Hyalinní

Nejvíce prostudovaný typ
modravě-bílá
zárodečný skelet
růstové ploténky dlouhých kostí

Kolagen II typu - jemná vl.
Chondroitin-4-sulfát, chondroitin-6-sulfát
zákl. hmota převažuje
Hyaluronová kyselina
Chondronektin
Inter (dvorce) - teritoriální matrix

Vysoký obsah hydratační vody
Izogenní skupiny ve dvorcích - teritoria

Perichondrium:

Vnější - tuhé kolagenní vazivo (husté vláknité pojivo), **vnitřní** – ř. vl. pojivo, buňky fibroblasty, které se na straně chrupavky diferencují v chondrocyty, výživa, b. v komůrkách – **izogenní sk.**

V dospělosti:

kloubní plochy
spojení žeber se sternem
chrupavky dýchacích cest
(trachea)

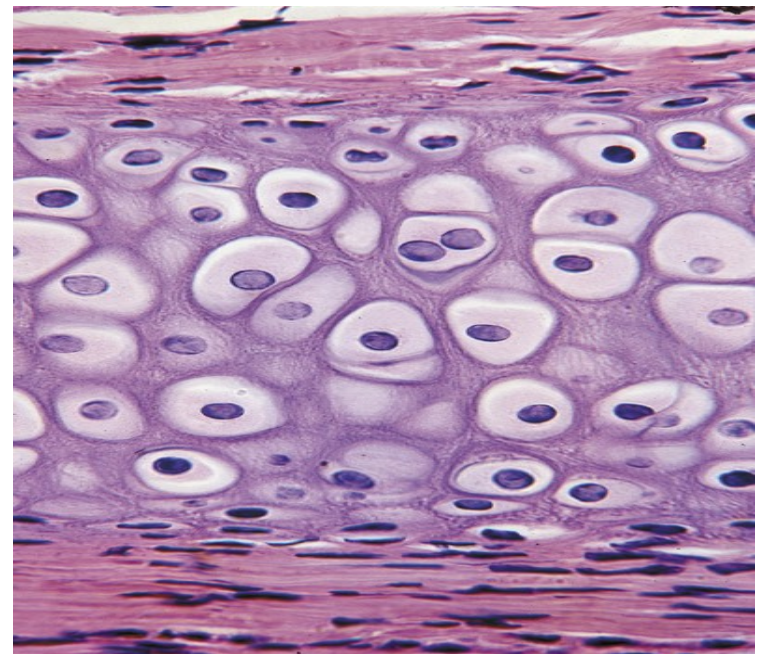

EVROPSKÁ UNIE



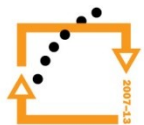

Elastická chrupavka

Vlákná: kolagen II, elastin – více elast. vl, pružná
Perichondium, chondrocyty samostatně, nažloutlá
Kde: ušní boltce, zevní zvukovod, epiglottis
Odolnější vůči degenerativním procesům



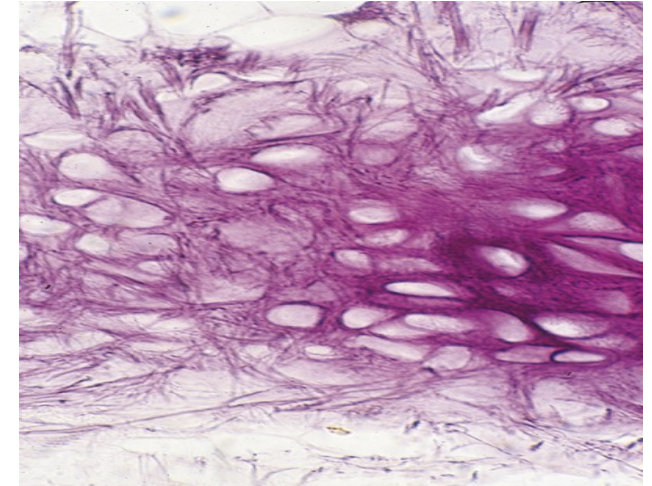

Vazivová chrupavka

Vlákná: kolagen I, silná vl.
Amorfní hmoty málo, chondrocyty
mezi svazky vláken, tlak, tah
Kde: meziobratlové ploténky, spojení
kostí v pánvi



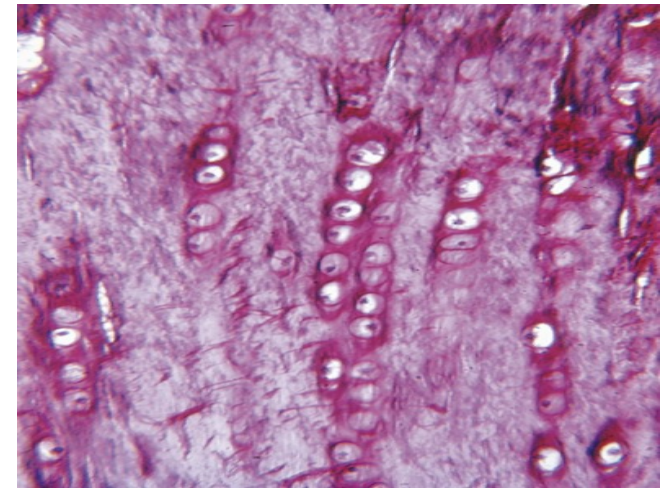

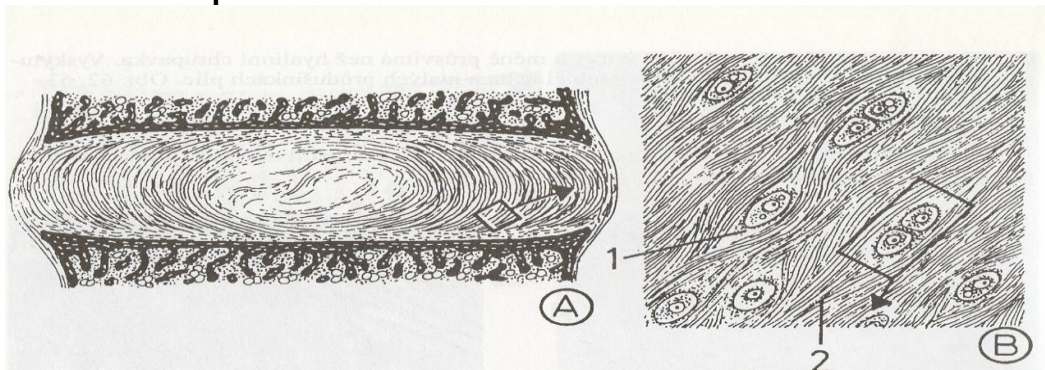

Obr. 64 Schéma vazivové chrupavky meziobratlové ploténky. (A). B- Detail. 1- Chondrocyty leží uvnitř oblasti teritoriální matrix mezi svazky kolagenních vláken (2).



EVROPSKÁ UNIE



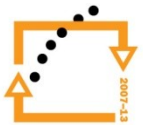

1. primitivní „pojiva“



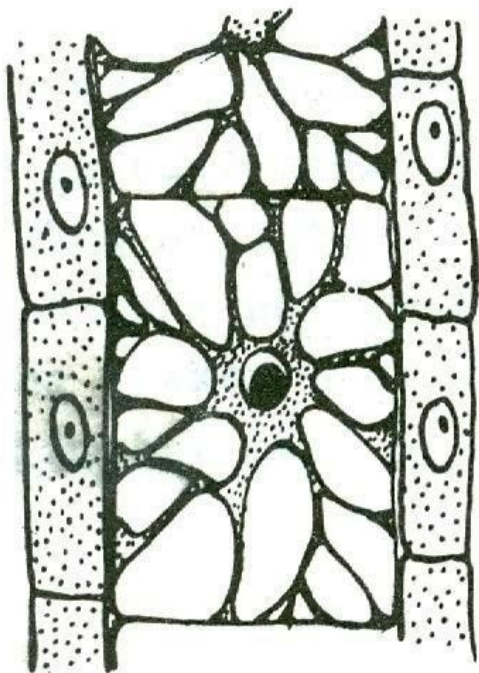

Obr. 109. Buněčné pojivo z chapadla láčkovce.



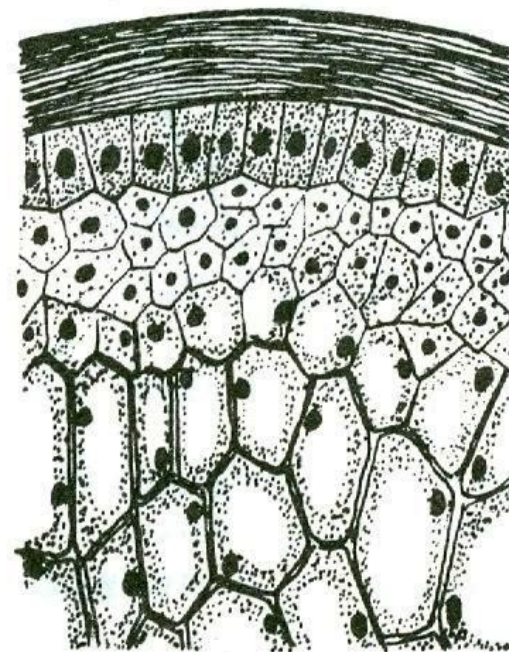

Obr. 110. Buněčné pojivo struny hřbetní.

Vesikulární (= buněčné) pojivo

12.2.1.4. Síťovité (retikulární) pojivo

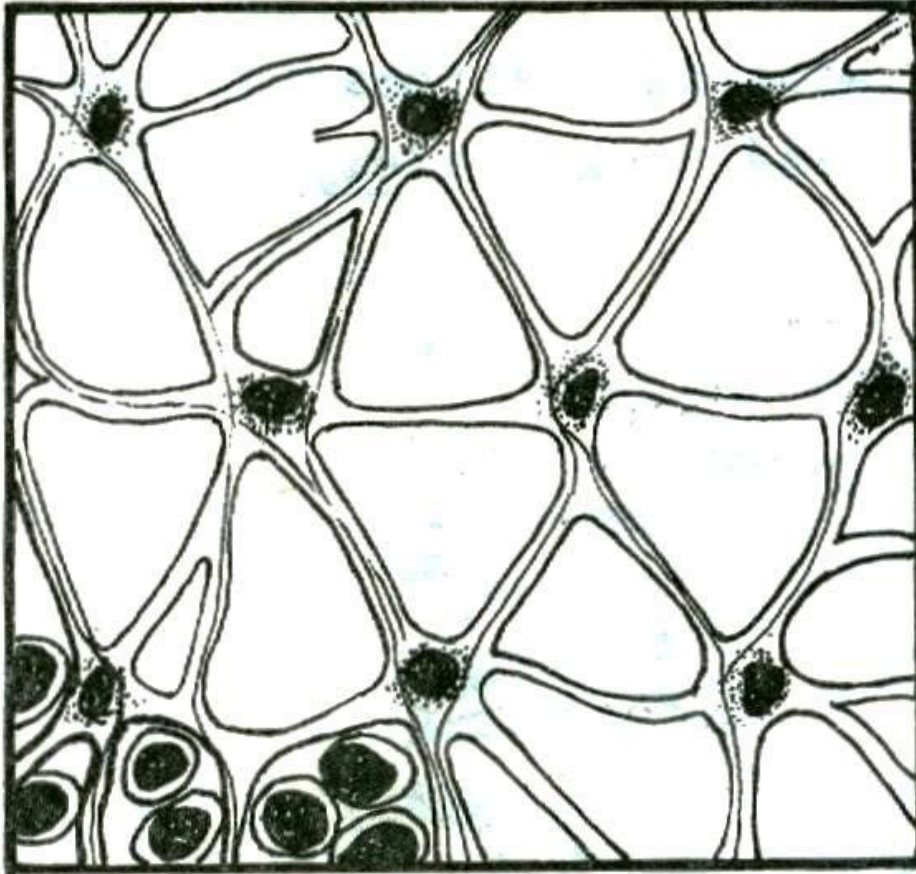

Obr. 103. Síťovité pojivo

**Retikulární
(= síťovité)
pojivo –**

např. červená
kostní dřeň:

**retikulární
buňky,
retikulární
vlákna ...**

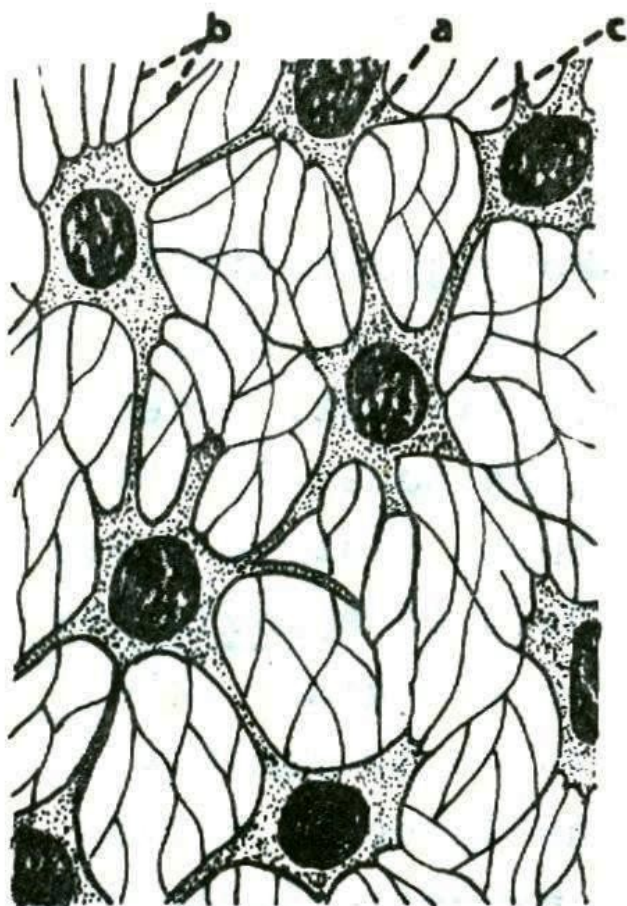

Obr. 101. Zárodečný mezenchym. a = fixní buňky. b = plazmodesmy, c = tkánový mok.

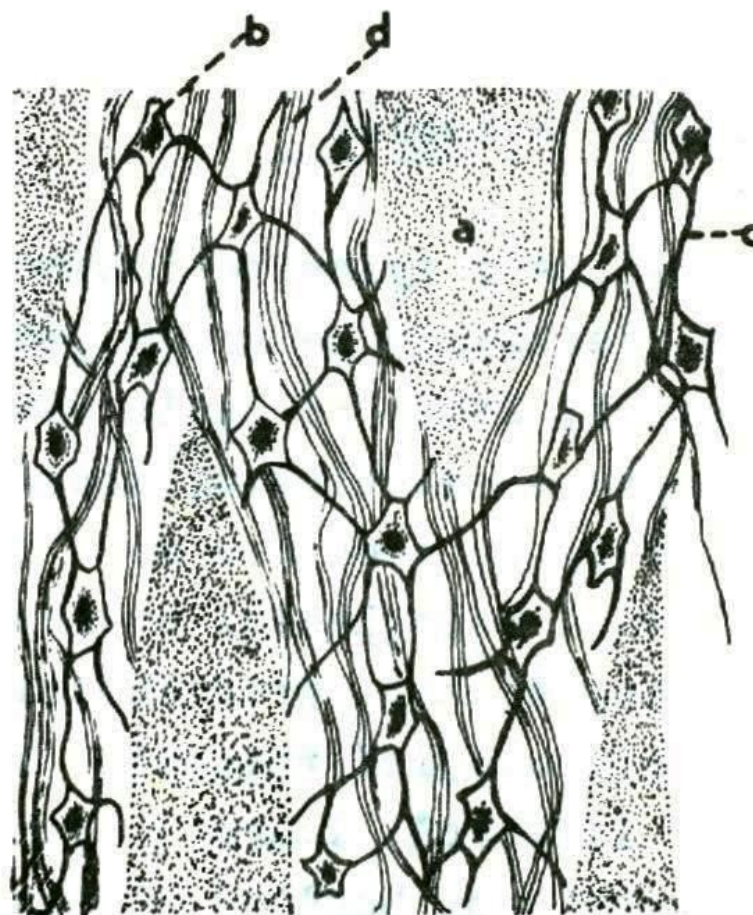

Obr. 102. Rosolovité pojivo a = rosolovitá mezibuněčná hmota, b = fibrocyty, c = plazmodesmy, d = tonofibrily.

Zárodečný mezenchym a rosolovité vazivo



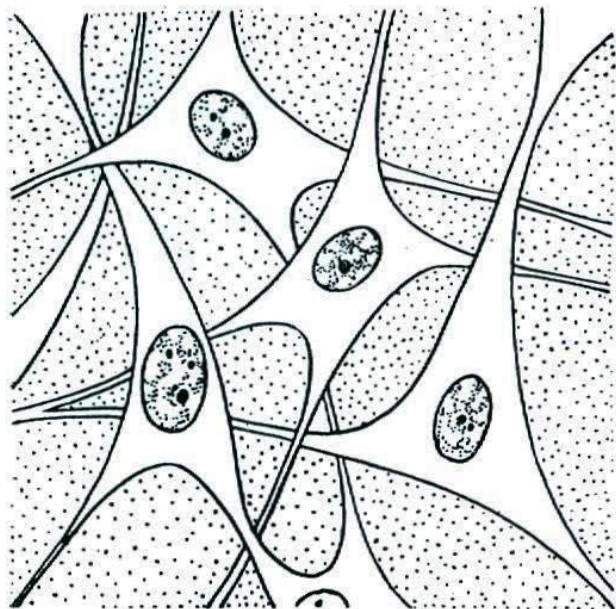

20. Mezenchym
Podle Sládečka.



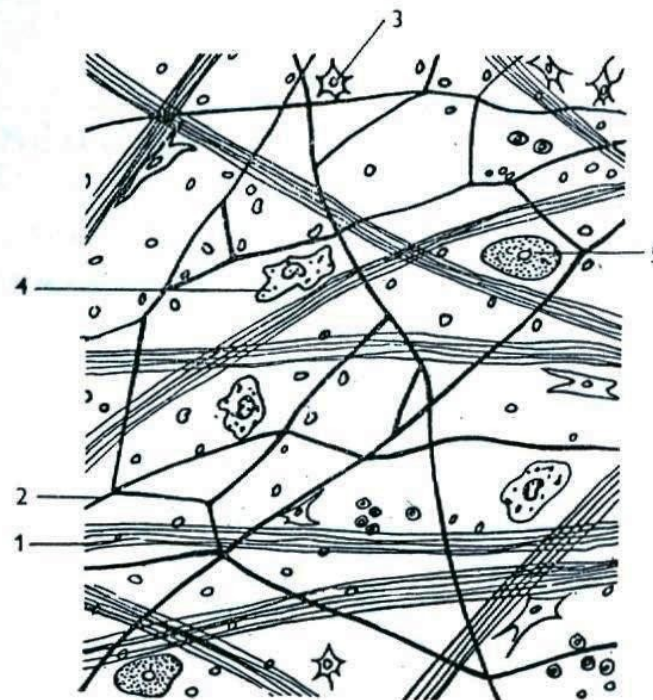

21. Řídké vláknité vazivo
1 kolagenní vlákna; 2 elastická vlákna;
3 fibrocyt; 4 histiocyt; 5 žírná buňka.
Podle různých autorů.



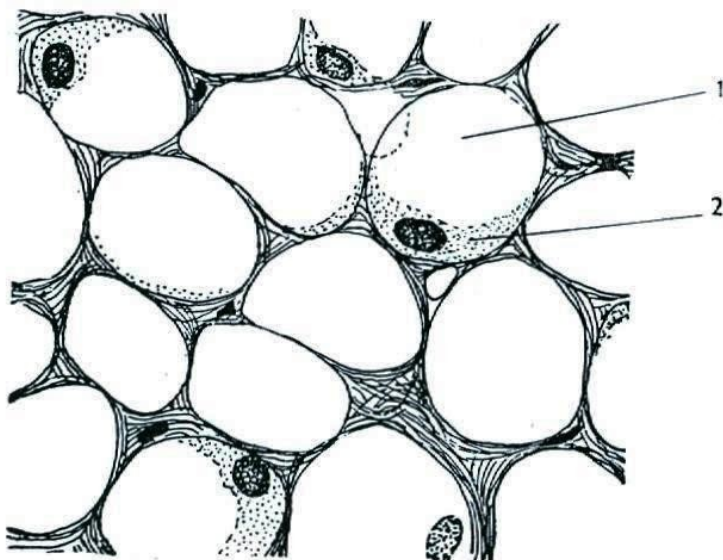

22. Tukové vazivo
1 tuk; 2 cytoplazma s jádrem.
Podle Vosse.

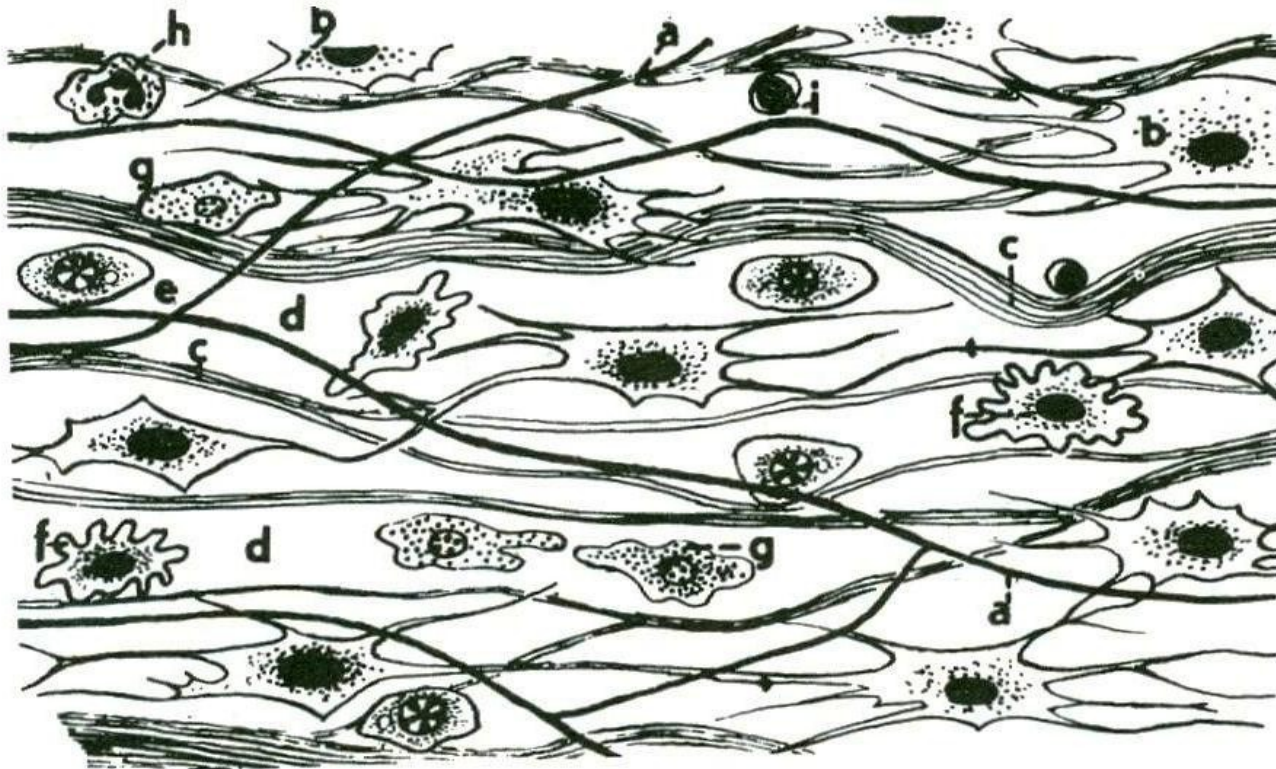

Obr. 104. Řídké pojivo vláknité
 a = elastické fibrily, b = fibrocyty, c = svazky kolagenních tonofibril, d = tkánový mok, e = plazmatická buňka, f = klasmocyt (= histiocyty), g = žírná buňka, h = eosinofilní granulocyt, i = lymfocyt.

Řídké kolagenní vazivo

23. Šlacha

1 fibroblasty;
2 kolagenní vlákna.
Podle Sládečka.



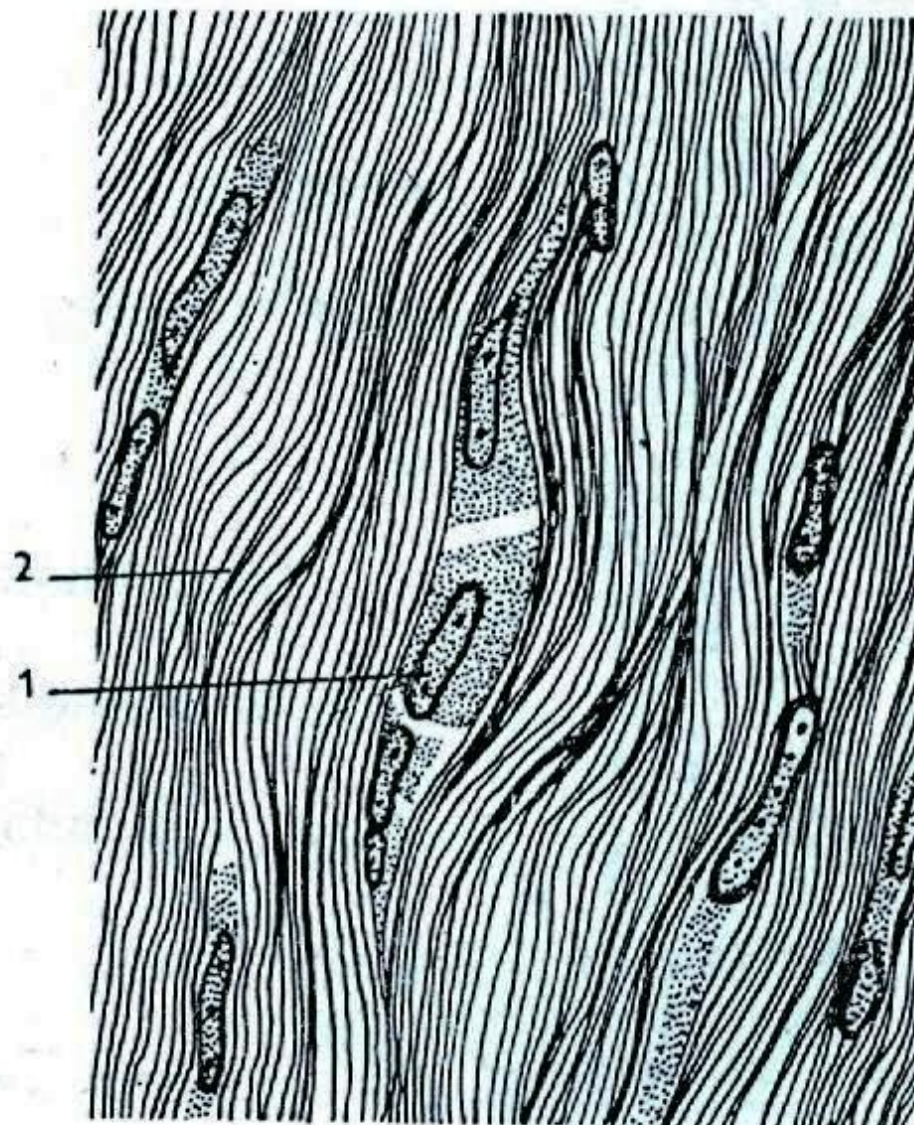

Husté vazivo neuspořádané x **husté vazivo uspořádané** (šlacha, aponeurózy, vazy)

3. chrupavky:

chondrocyty
a chondroblasty;

chondroitinsulfát;

elastin, kolagen.

24. Chrupavka

a hyalinní chrupavka;
1 základní hmota; *2* chondrocyt;
b elastická chrupavka;
1 elastická vlákna; *2* chondrocyt;
c vazivová chrupavka;
1 kolagenní vlákna; *2* chondrocyt.
Podle Vosse.





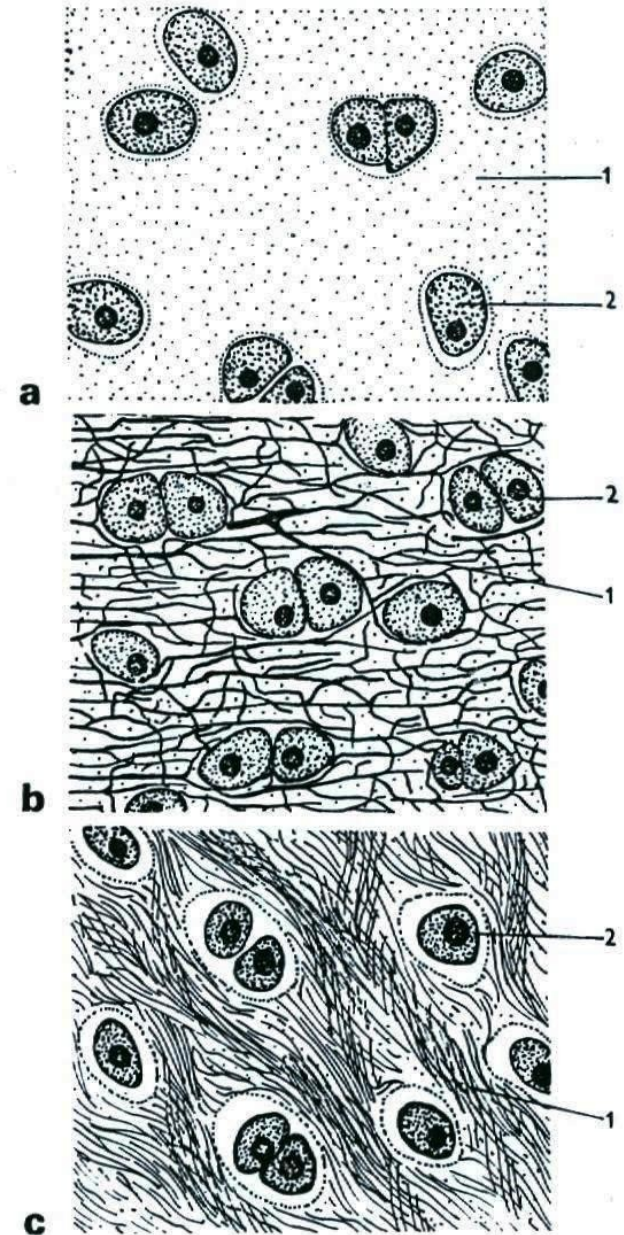

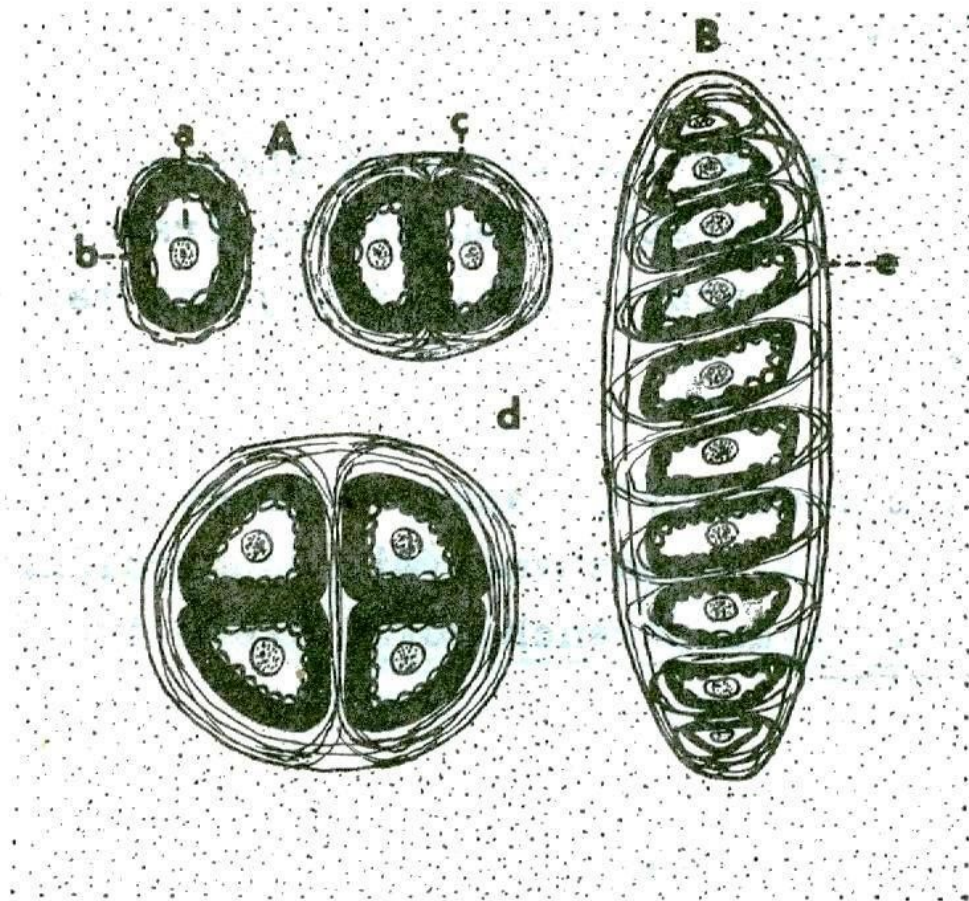

Obr. 113. Vznik izogenních skupin v chrupavce.

A - postupné dělení chondrocytu na buňky;
 B - početná izogenní skupina chrupavčitých buněk,
 a = chondrocyt, b = pouzdro chrupavčité buňky,
 c = teritorium (dvorec chrupavčité buňky), d = in-
 terteritorium, e = kolagenní vlákna.

Kostní tkáň

Preparáty kostní tkáně:

- výbrusy
- řezy odvápněnou kostí, barvené



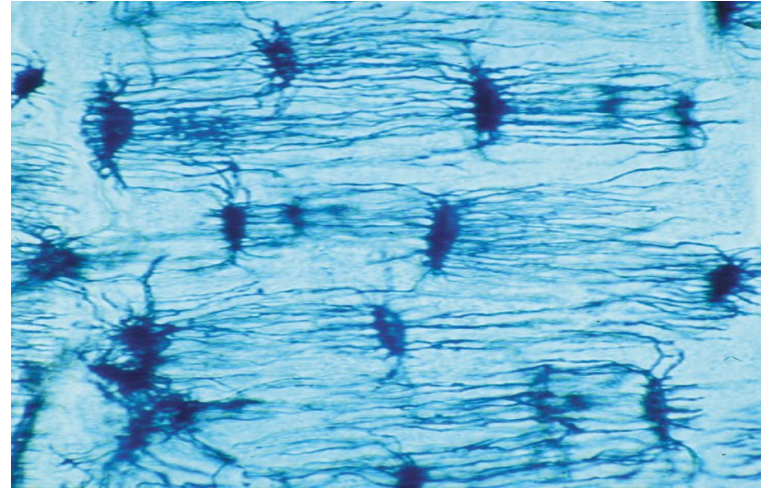

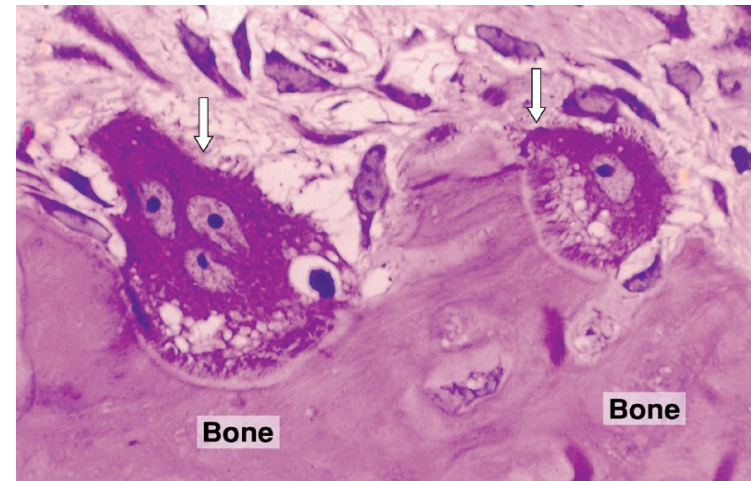

Typy kostní tkáně

- **Primární – vláknitá (fibrilární),** u nižších obratl. jako první v embryonálním vývoji, při reparačních procesech u nižších obratlovců je to definitivní typ kostní tkáně u vyšších obratlovců dočasná, pak náhrada lamelární kostí plst'ovitě propletená kolagenní vlákna neuspořádaná, Haverzovy systémy chybí, méně minerální složky, úpony svalů, vazů

Sekundární lamelární kost :

kompaktní

spongiózní (houbovitá, trámčitá)



EVROPSKÁ UNIE



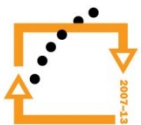

Struktura lamelární kosti

Mezibuněčná hmota: org. vl. kolagenu a glykosaminoglykany se sdružují ve svazky a mezi nimi anorg. hmota

- **Lamely (svazky) z kolagenních fibril 3 - 7 μ m**

Lamely uloženy:

a/ **koncentricky – v kompaktní kosti**

Haversův systém lamel (osteon) uvnitř kanálek (ŘVP, cévy a nervy)

b/ **paralelně – v spongiózní kosti**

- **Mineralizovaná matrix:**

Anorganické látky tvoří až 50% suché hmotnosti: fosforečnan vápenatý

Hydroxyapatit $\text{Ca}_{10}(\text{PO}_4)_6(\text{OH})_2$, $\text{Ca}_3(\text{PO}_4)_2$, uhličitan vápenatý, fosforečnan hořečnatý, NaCl





EVROPSKÁ UNIE







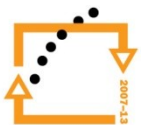

Struktura lamelární kompaktní kosti

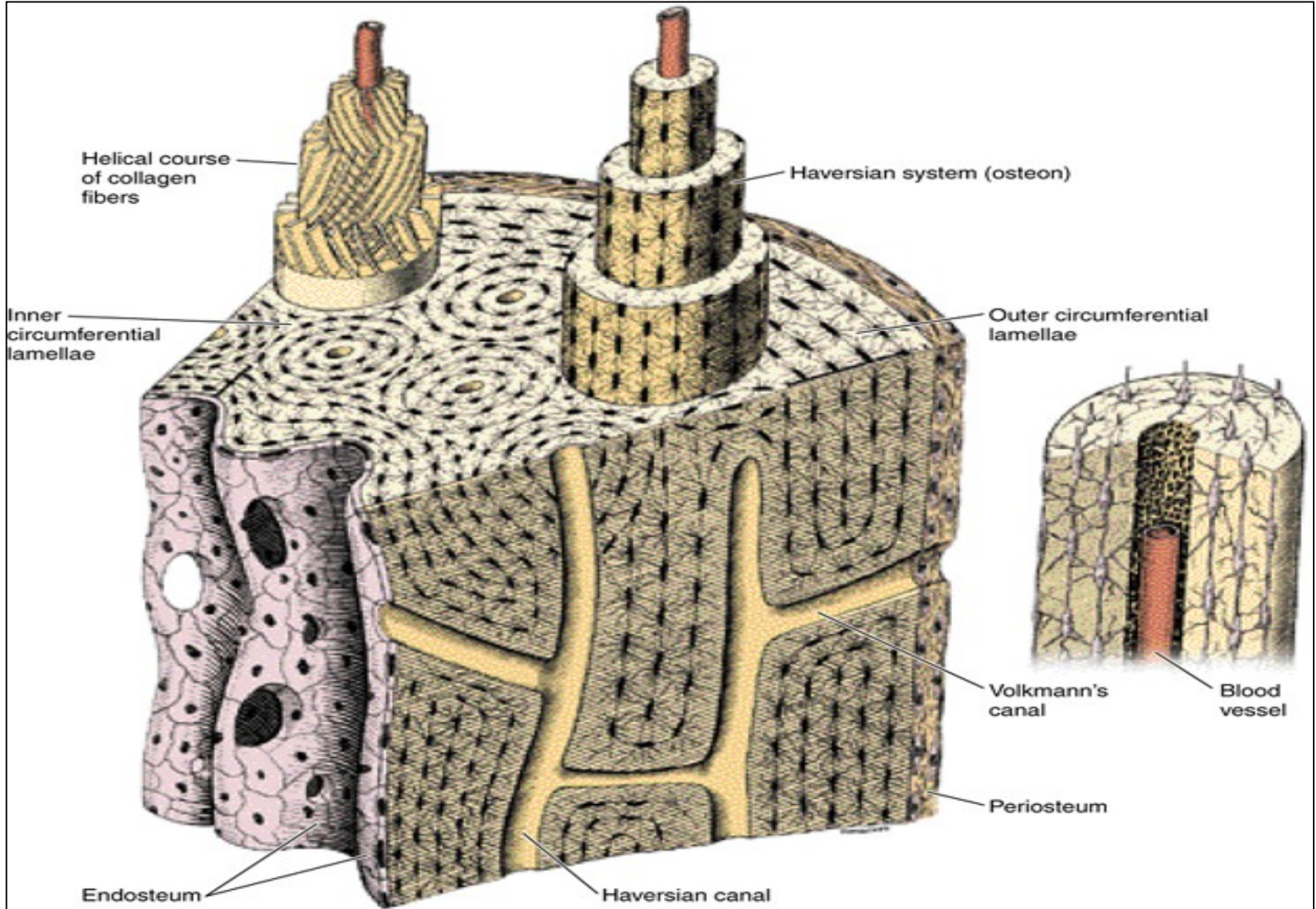

EVROPSKÁ UNIE



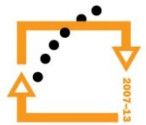

Struktura trámčité lamelární kosti

- Lamely uspořádány převážně paralelně, tvoří trámce, mezi nimi kostní dřev
- Epifyzy dlouhých kostí, jádro krátkých kostí, prostřední část lebečních kostí (diploe)



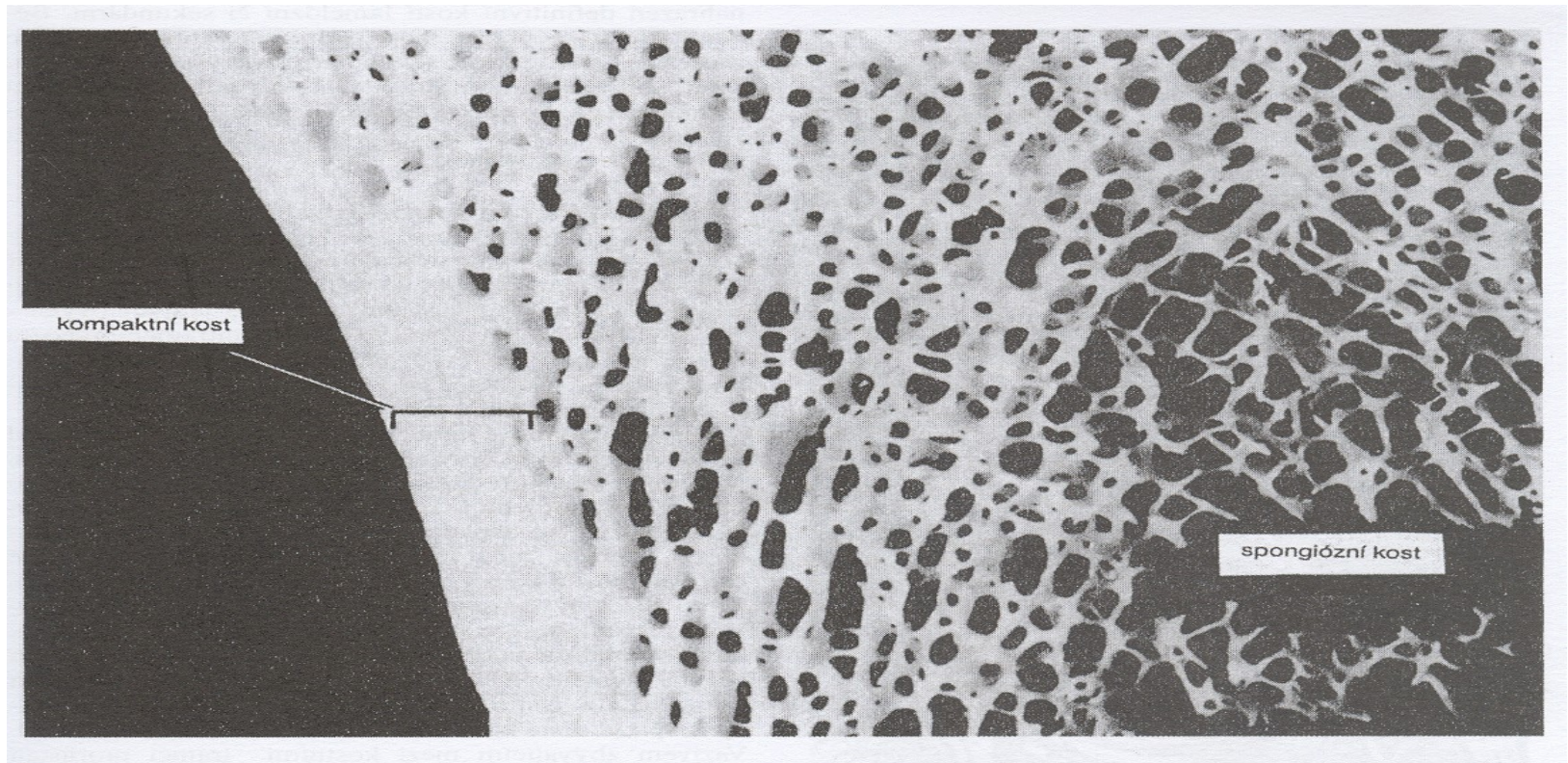

Buňky kostní tkáně

■ Osteoblasty

Na povrchu kostí, podobné jednovstrevnému epitelu

Oválné až cylindrické

Mají výběžky, postupně se obklopují mezibuněčnou hmotou, kterou samy produkují, přitom se diferencují a nazýváme je osteocyty

Hodně vyvinutý proteosyntetický aparát

■ Osteocyty

V lakunách mezi lamelami matrix

Oválné až ploché

Komunikují spolu pomocí výběžků

Málo vyvinutý proteosyntetický aparát



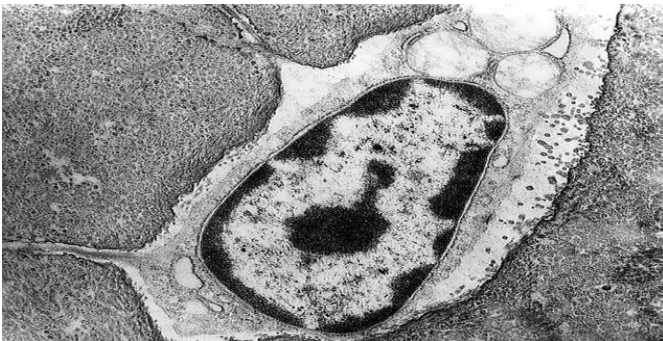

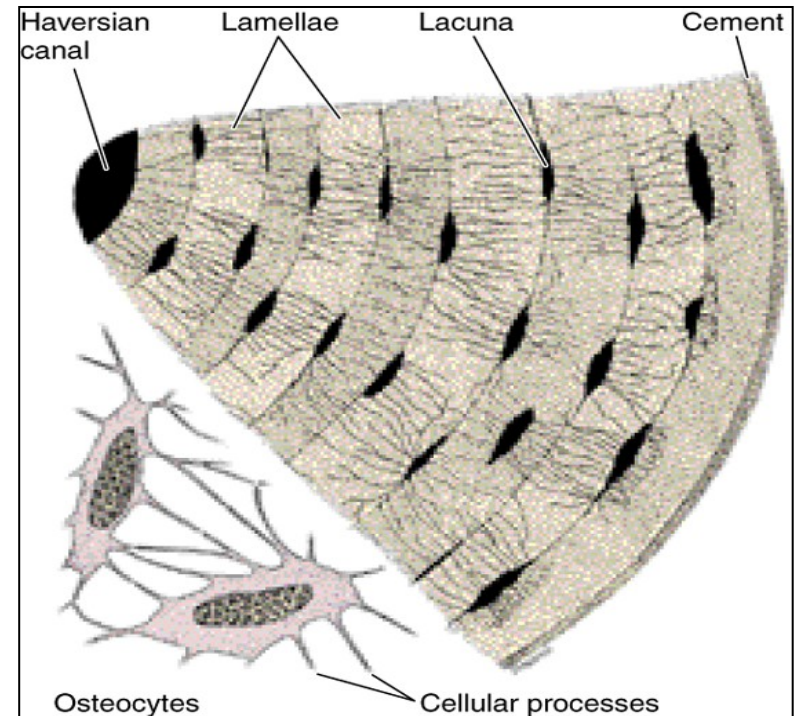

EVROPSKÁ UNIE



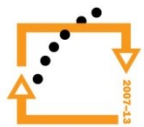

Buňky kostní tkáně

■ Osteoklasty

Řadí se k buňkám monocyto-makrofágové řady

Mají větší počet jader (5 – 50) mohou být velmi velké

Umístěny v tzv. Howshipových lakunách v rozrušené kostní matrix

Funkce: enzymatické rozrušování kostní hmoty nebo zvápenatělé chrupavky (chondroklasty)



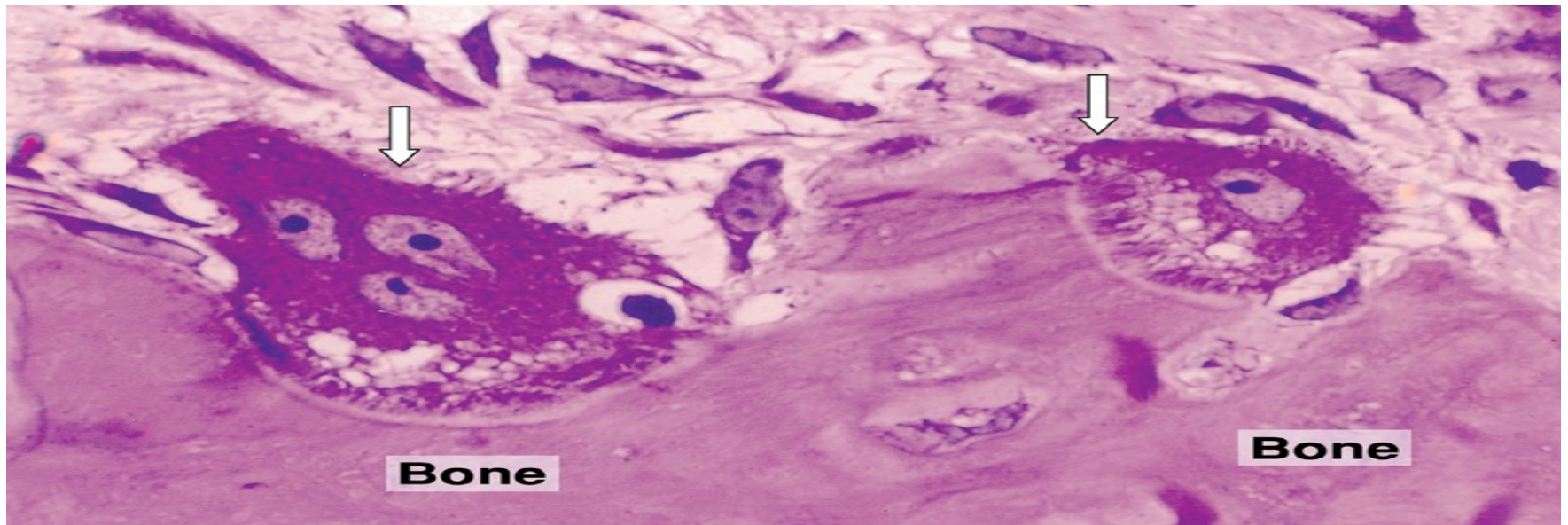

EVROPSKÁ UNIE

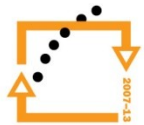

Periost a endost

Vrstva vaziva s osteogenními (osteoprogenitorovými) buňkami

- na povrchu kostí (periost – okostice), Sharpeyova vlákna - upevnění
- vnitřní výstelka dřeňové dutiny (endost)

Hojení zlomenin



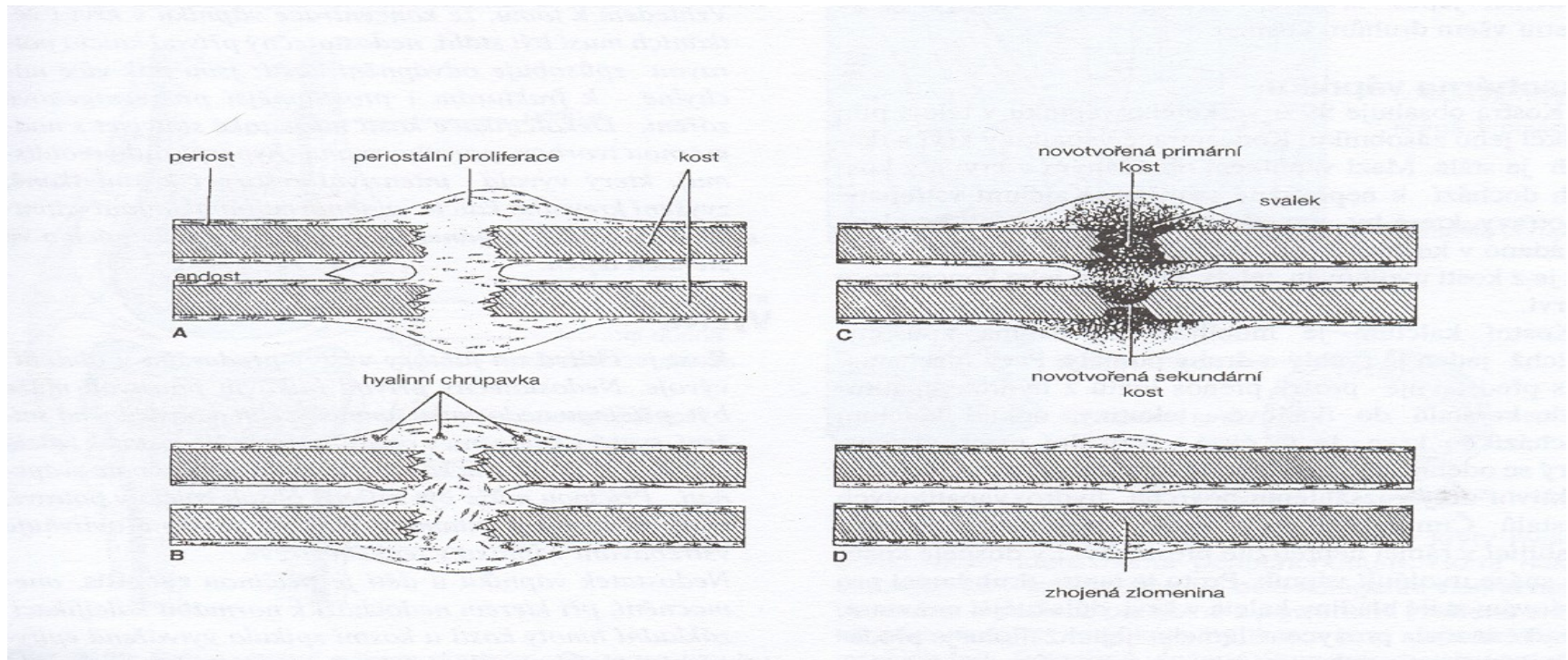

EVROPSKÁ UNIE

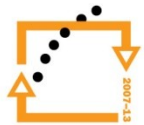

Vznik kostí – osifikace (desmogenní, chondrogenní (enchondrální))

■ Desmogenní osifikace (intramembranózní)

Lebeční kosti: čelní, temenní, část spánkové a týlní, čelisti)

Kondenzace mesenchymové tkáně spolu s diferenciací mesenchymálních buněk na osteoblasty



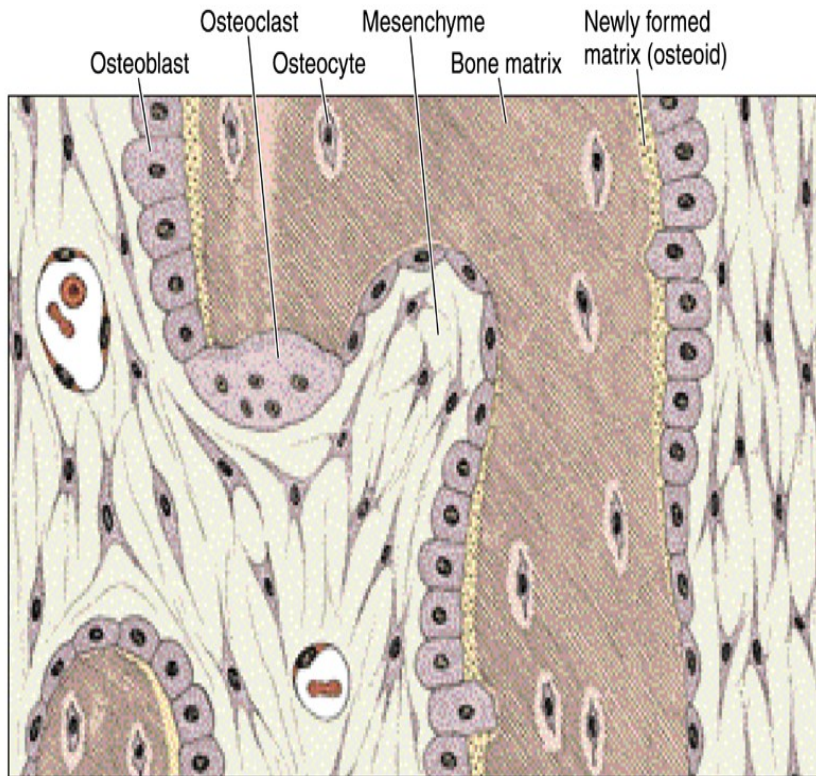

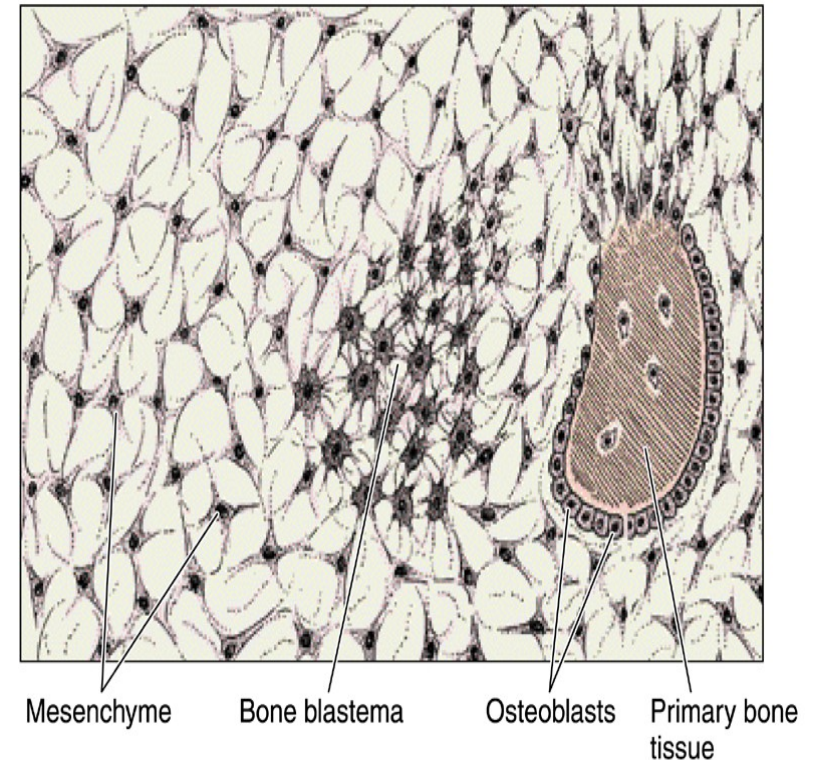

Vznik kostí – osifikace

- **Chondrogenní osifikace (enchondrální)**

Vznik skeletu na chrupavkovém podkladu

Krátké a dlouhé kosti

Průběh procesu osifikace:

Kalcifikace chrupavkové matrix, hypertrofia a destrukce chondrocytů, resorpce zbytků zvápenatělé chrupavky osteoklasty, migrace osteoprogenitorových buněk do místa tvorby nové kostní hmoty, jejich diferenciaci na osteoblasty, které produkují kostní matrix a mění se na osteocyty.

V obou případech osifikace se tvoří nejprve primární (vláknitá) kost, pak nastává její remodelace na sekundární kostní tkáň.



EVROPSKÁ UNIE



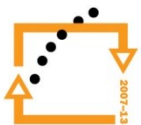

Osifikace enchondrální



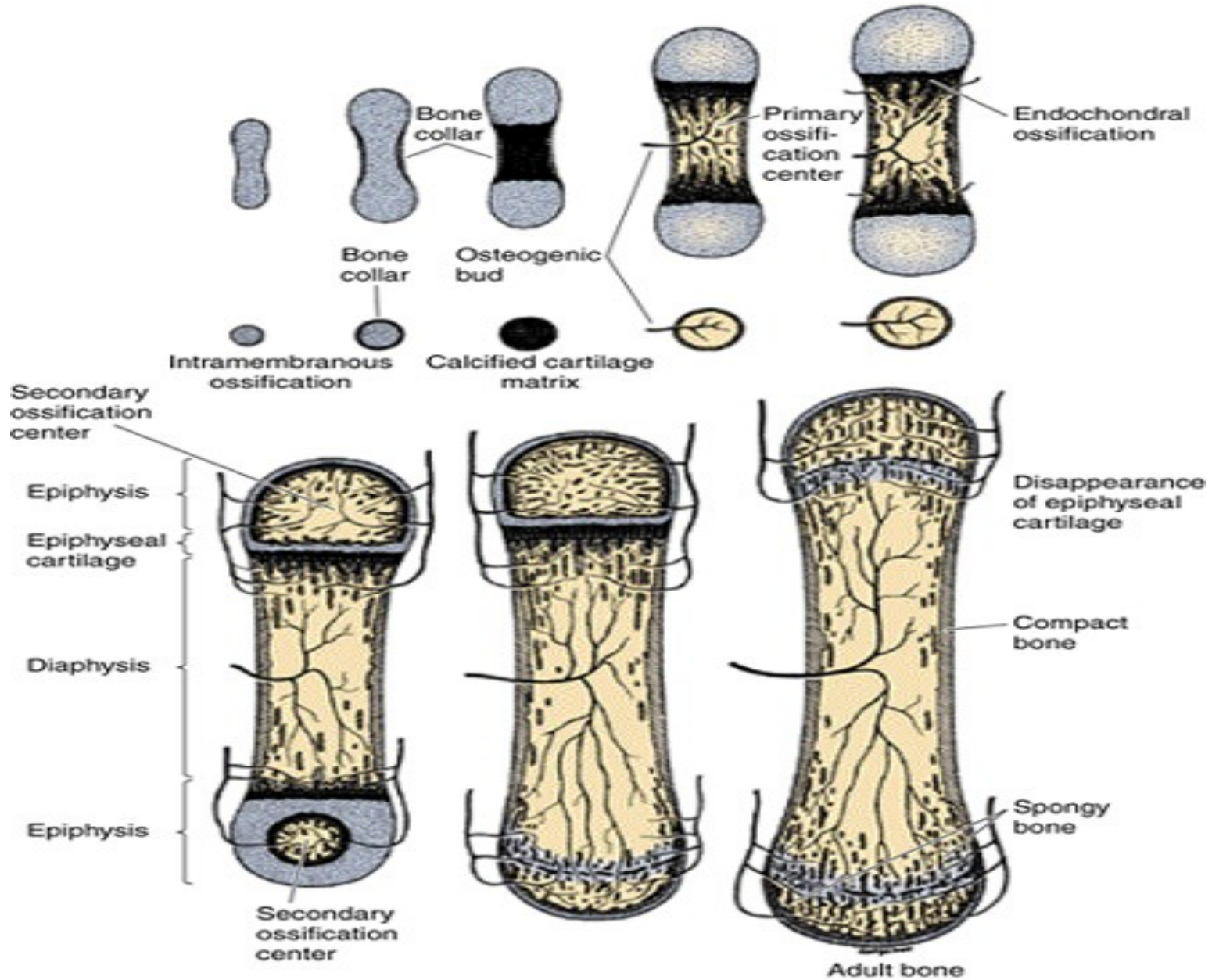

EVROPSKÁ UNIE



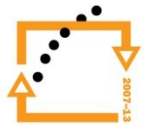

Enchondrální osifikace: epifýzo-diafyzární ploténka



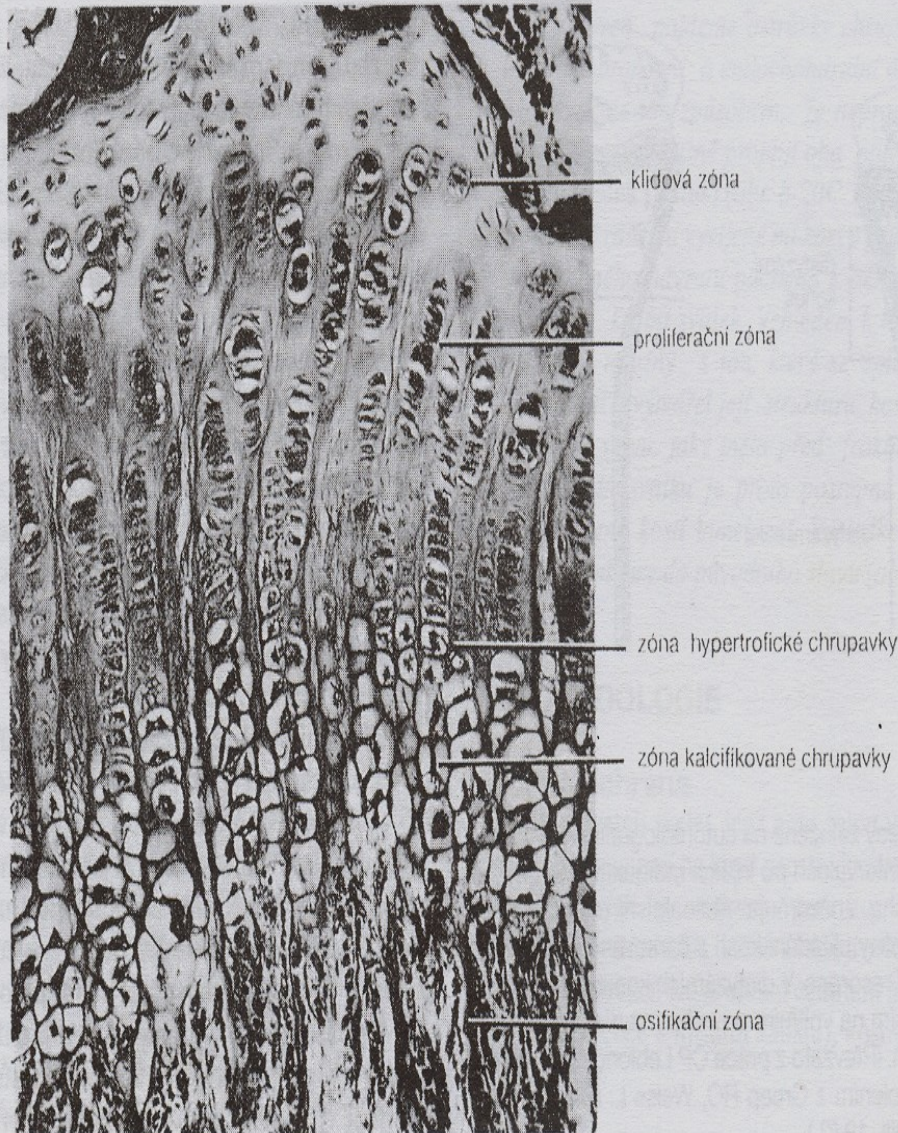

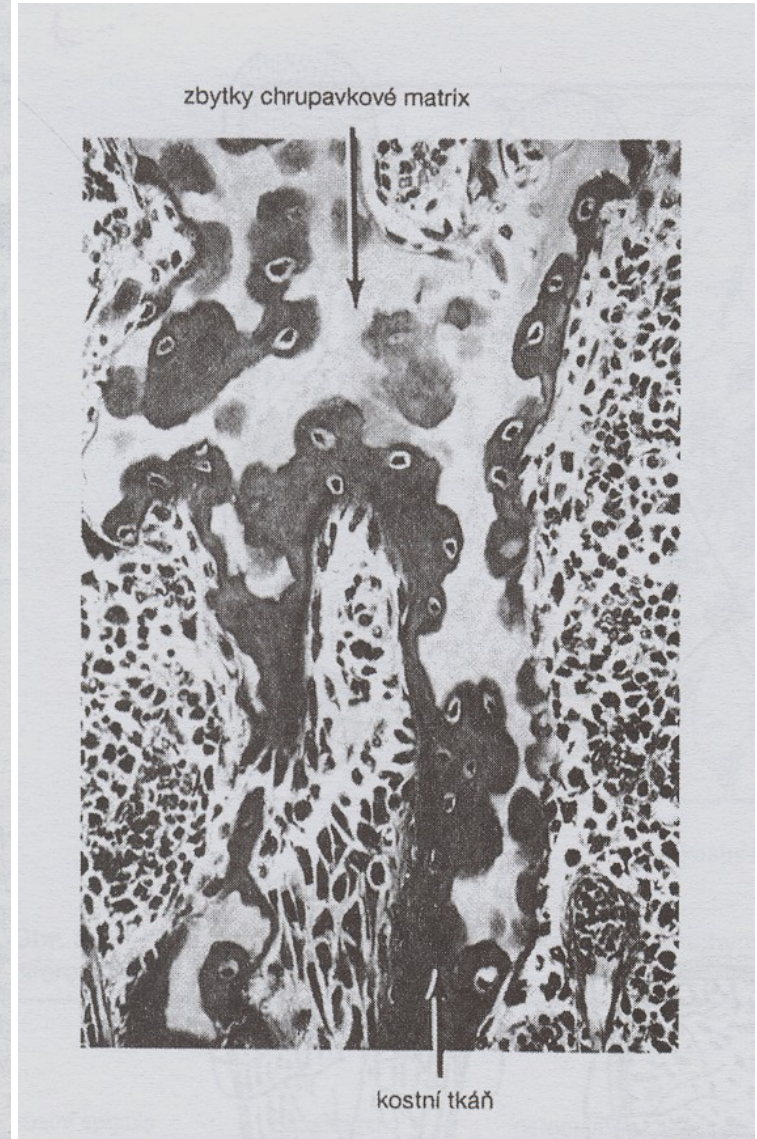

EVROPSKÁ UNIE



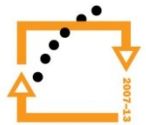

Kloubní spojení kostí

- **Diartrózy:** volný pohyb kostí
- **Synartrózy:** malý nebo žádný pohyb kostí:
 - synostózy: lebeční kosti, spojení kostní tkáně
 - sychondrózy: žebro se sternem, spojení hyalinní chrupavkou
 - syndesmózy: pánevní kosti, spojení vazivovou chrupavkou

Diartróza



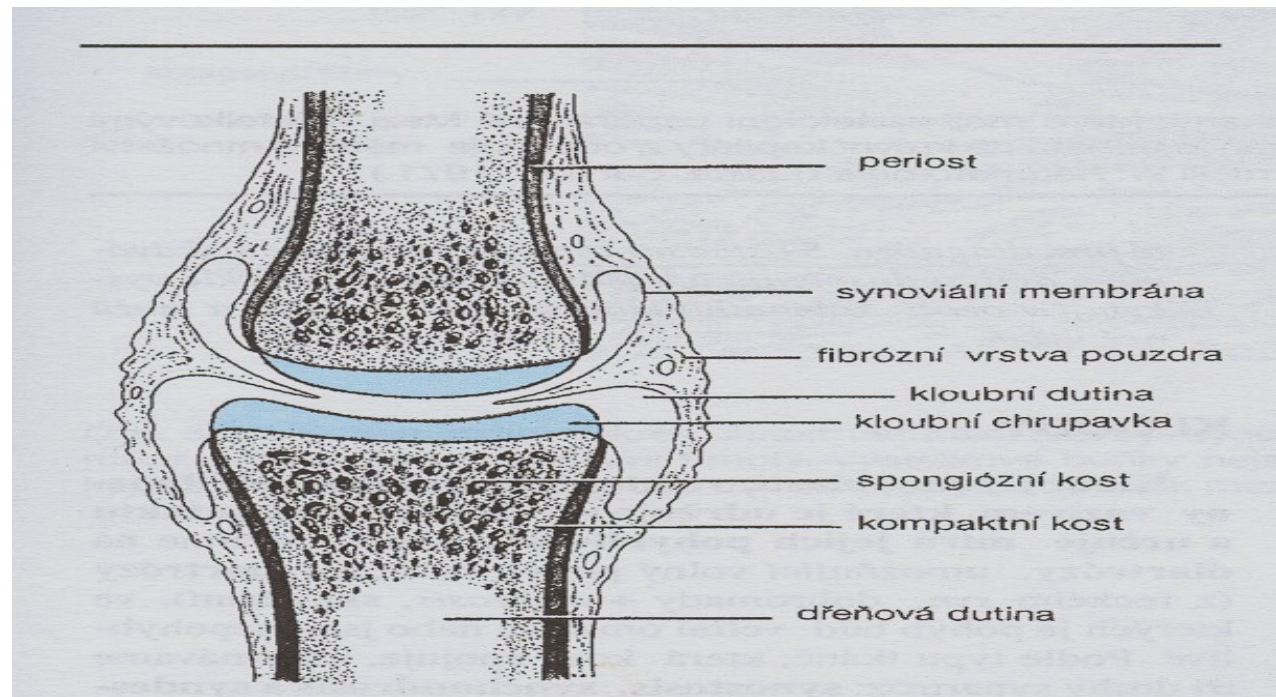

EVROPSKÁ UNIE



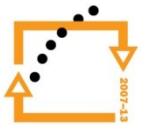

Zub

■ Dáseň

kostní lůžko – alveolus

■ Kořen

kryt **cementem**

Podobný kostní tkáni

Cementocyty

■ Korunka

kryta **sklovinou**

Velmi tvrdá tkáň, nejvíc vápníku

Ameloblasty jsou ektodermového
původu, na hranici mezi dentinem
a sklovinou

■ Krček

stýká se cement a sklovina

■ Periodontální vazy –

upevnění zubu v dásni

Husté vazivo, připojení cementu ke
kostní tkáni čelisti



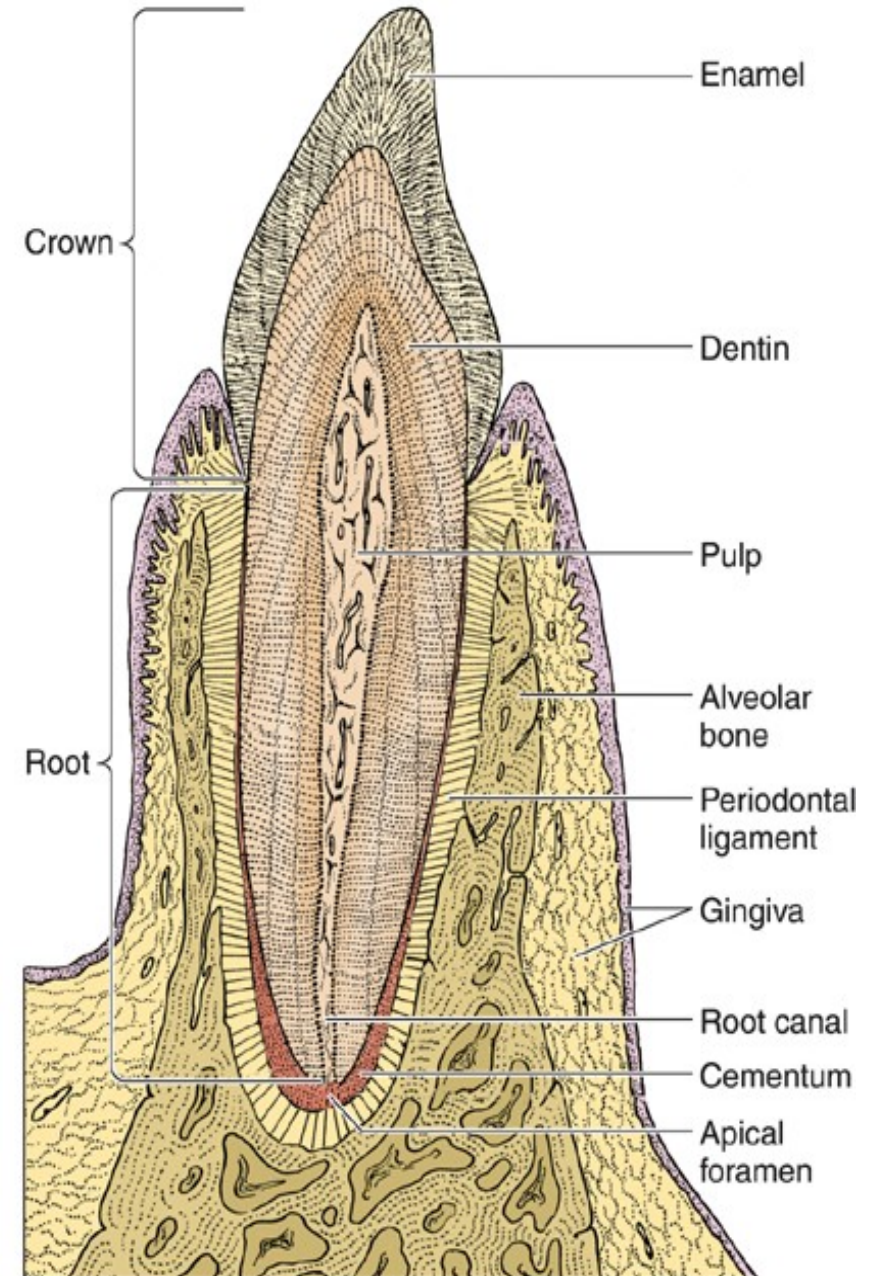

■ Dentin:

Složení podobné kosti, víc vápenatých solí.

Odontoblasty jsou mezodermového původu

Leží na rozhraní mezi dentinem a dřeňovou dutinou

Mají výběžky (Tomesova vlákna) a produkují dentin.

Nejprve vzniká preentin, pak mineralizace na dentin.

■ Zubní pulpa:

Řídké pojivo, cévy, nervy, nemyelinizovaná vlákna mohou pronikat i do kanálků v dentinu – bolest!

■ Dáseň:

Sliznice, vrstevnatý dlaždicový epitel, gingivální žlábek



EVROPSKÁ UNIE



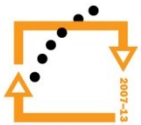

Vývoj zubů



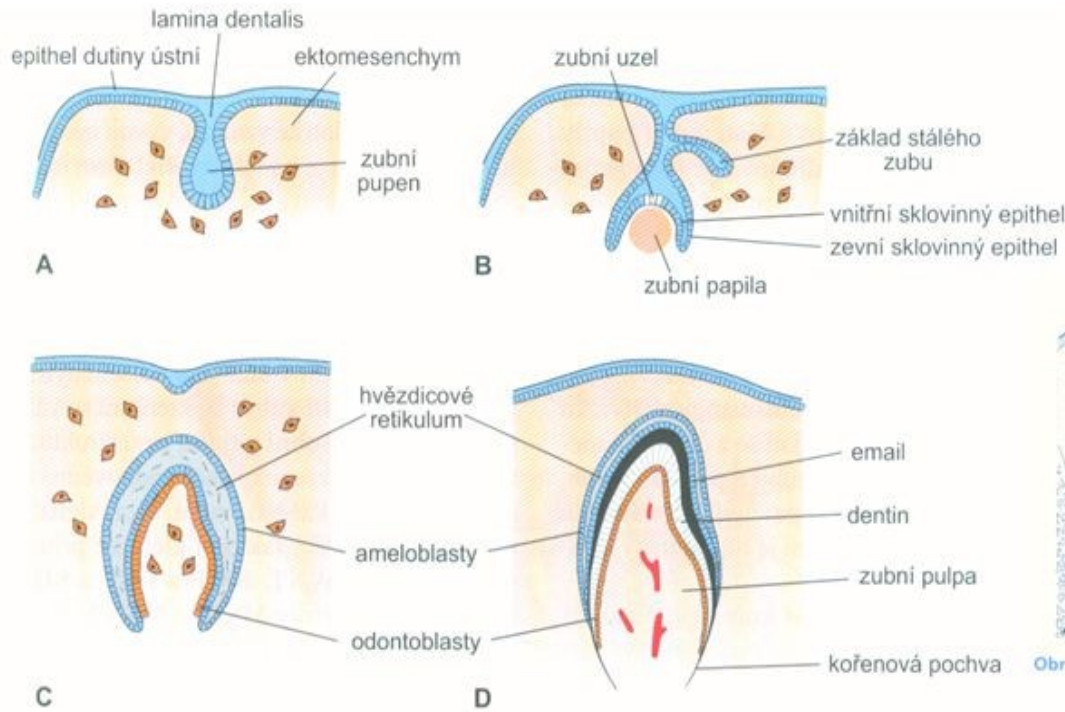

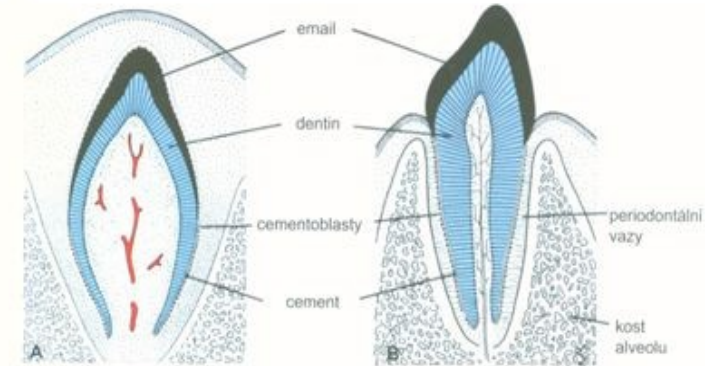

Obr. 16.34 Zub před narozením (A) a po prořezání (B).

Obr. 16.33 Jednotlivá stadia vývoje zuby. **A.** Stadium zubního pupenu, 8. týden. **B.** Stadium zubního pohárku, 9. týden vývoje. **C.** Stadium zvonce, 3. měsíc. **D.** 6. měsíc.

Vyvíjející se zub



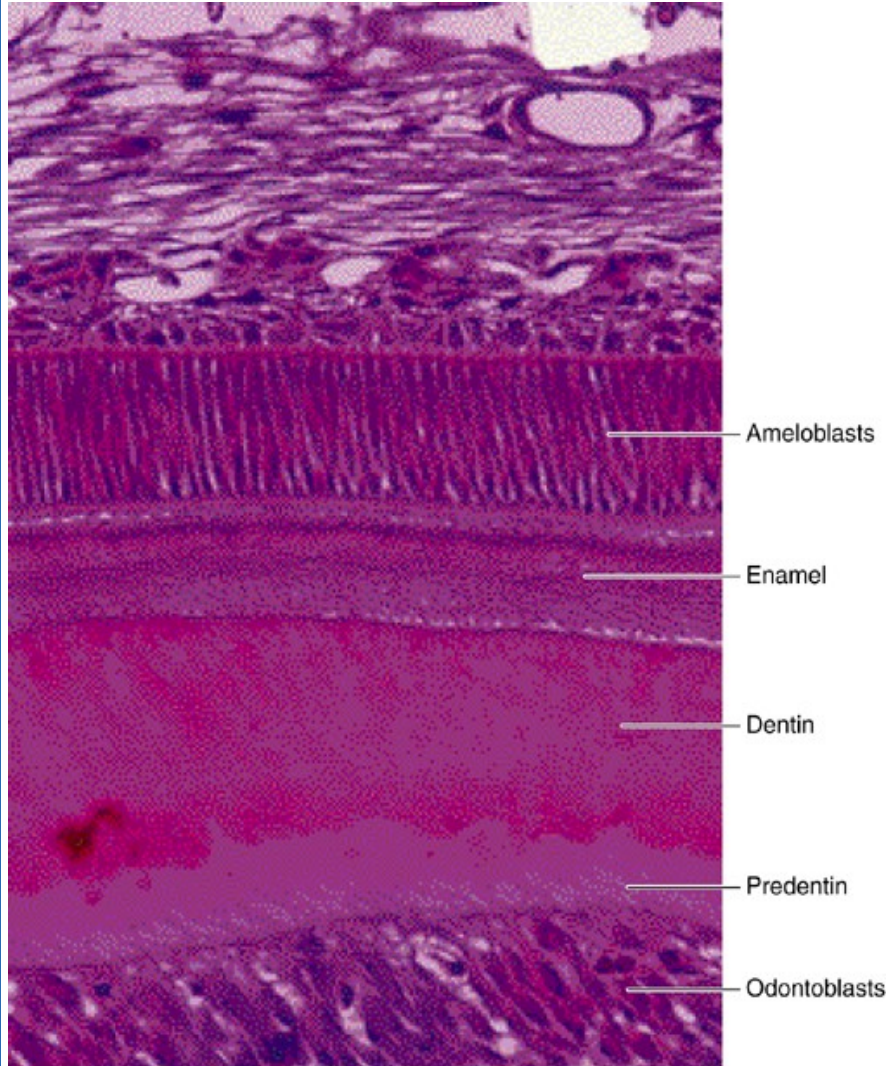

Dentální pulpa detail odontoblastů s výběžky



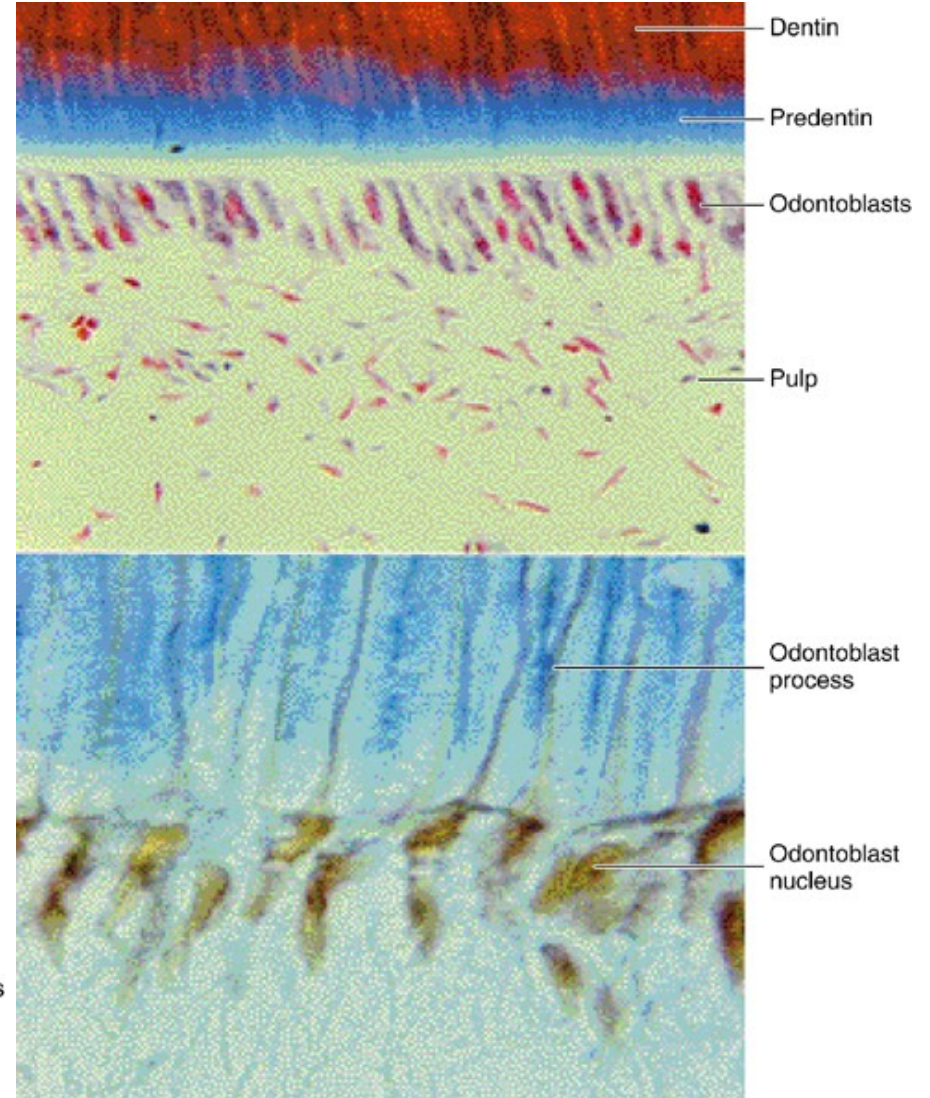

EVROPSKÁ UNIE



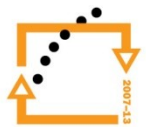

Zubní vzorec

- Řezáky (dentes incisivi **I**)
- Špičáky (dentes canini **C**)
- Třenové zuby (dentes premolares **P**)
- Stoličky (dentes molares **M**)

Člověk: 2 1 2 3
2 1 2 3

Skot: - - 3 3
3 1 3 3

Kočka: 3 1 3 1
3 1 2 1

Pes: 3 1 4 2
3 1 4 3



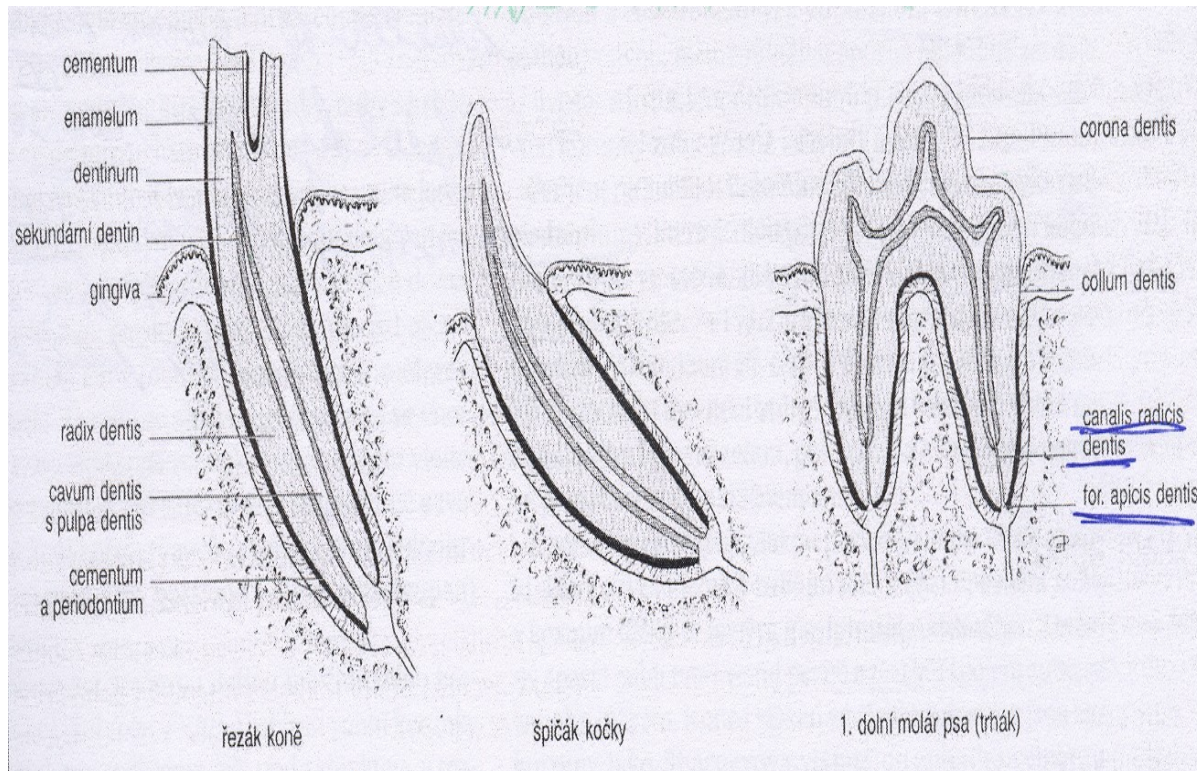

EVROPSKÁ UNIE



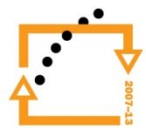

Imunologické procesy na rozhraní dásně - zub

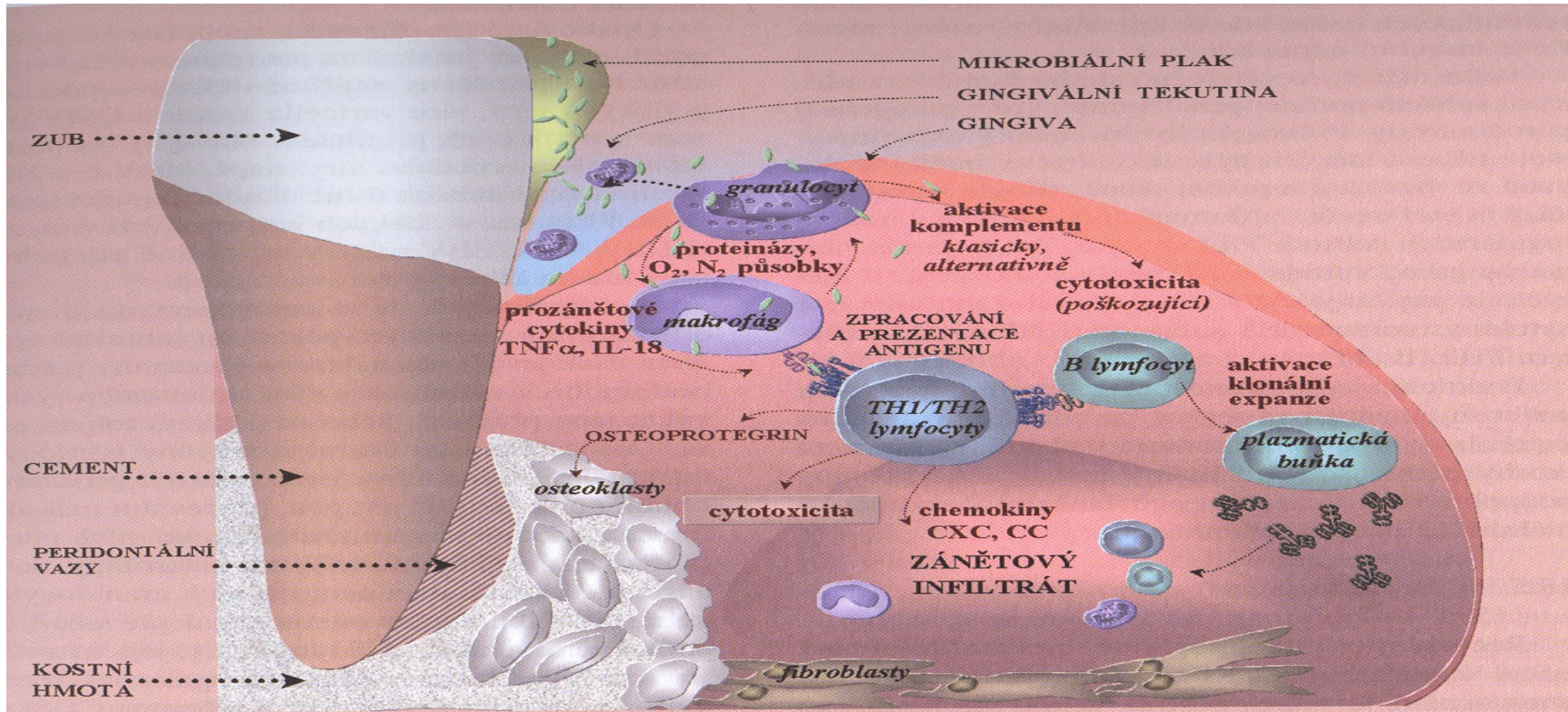

Obr. 15.4: Imunopatogeneze parodontitidy

Mikroorganismy obsažené v mikrobiálním plaku nebo jejich produkty pronikají do gingivální tkáně, kde stimulují makrofágy. Jsou jimi pohlcovány, zpracovány na antigenní peptidy a prezentovány v kontextu molekul HLA T lymfocytům. Zároveň tvoří makrofágy ve značné míře prozáněťové pluripotentní cytokiny a chemokiny. Antigenní fragmenty jsou rozpoznávány T lymfocyty, které nemají vyhraněné cytokinové spektrum a obsahují jak TH1, tak TH2 T lymfocyty. Jejich prostřednictvím jsou regulovány funkce B lymfocytů, které po stimulaci mikrobiálními antigeny klonálně expandují a diferencují se v plazmatické buňky tvořící protilátky. V postižené tkáni dochází ke vzniku zánětlivého infiltrátu, ve kterém v pozdních fázích dominují neutrofilní granulocyty. Ty pronikají do dásňového žlábků. Gingivální tkáň je poškozována jak působením neutrofilních granulocytů, tak aktivovaným komplementovým systémem. Prostřednictvím cytokinů jsou stimulovány osteoklasty kostní hmoty, která se ve zvýšené míře resorbuje.

EVROPSKÁ UNIE

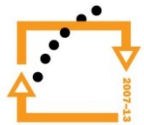

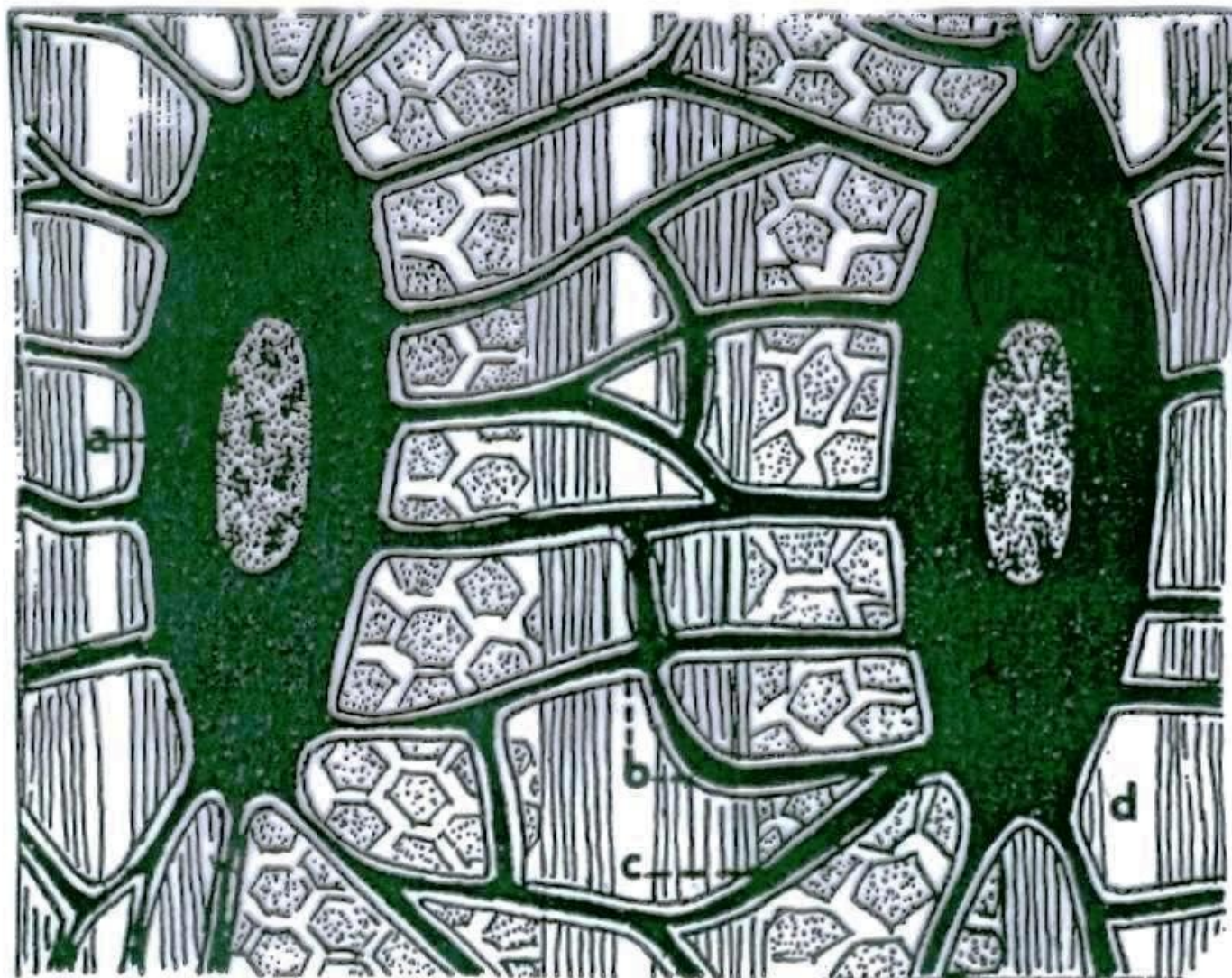

Obr. 115. Schéma uložení osteocytů v mezibuněčné hmotě kostní. a = tělo kostní buňky, b = canaliculi, c = plazmodesmy, d = mezibuněčné hmoty interfibrilární se svazčky kolagenních fibril.



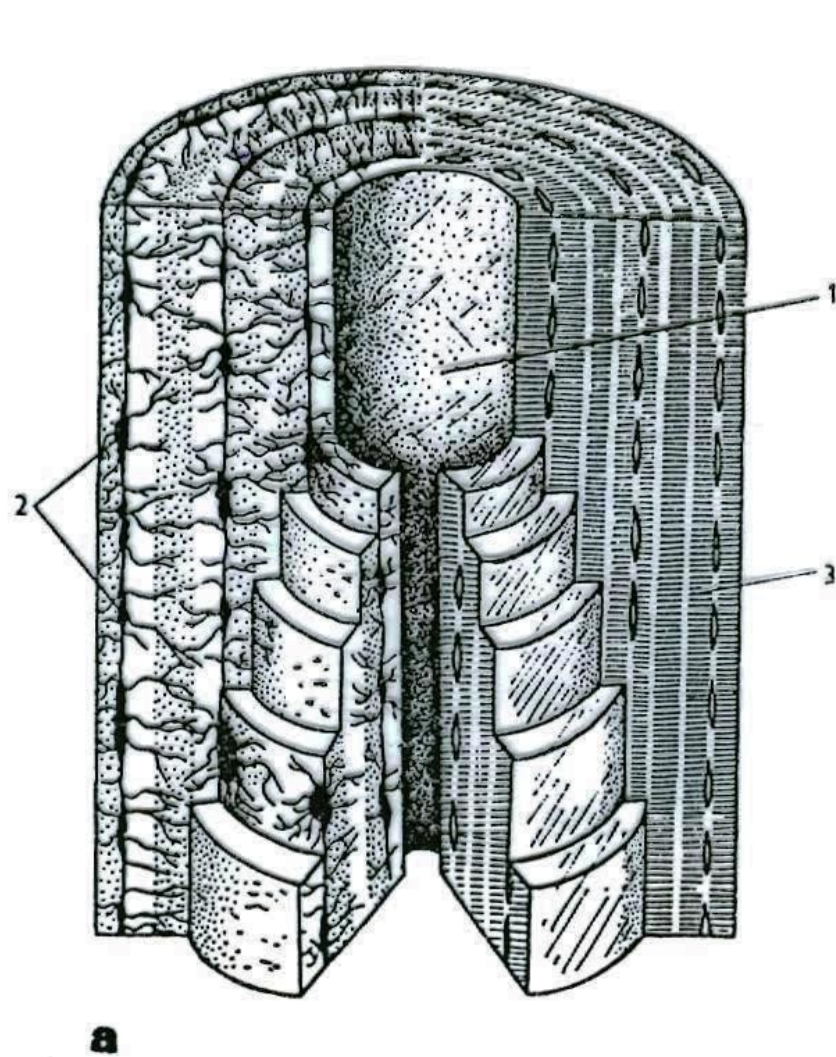

a



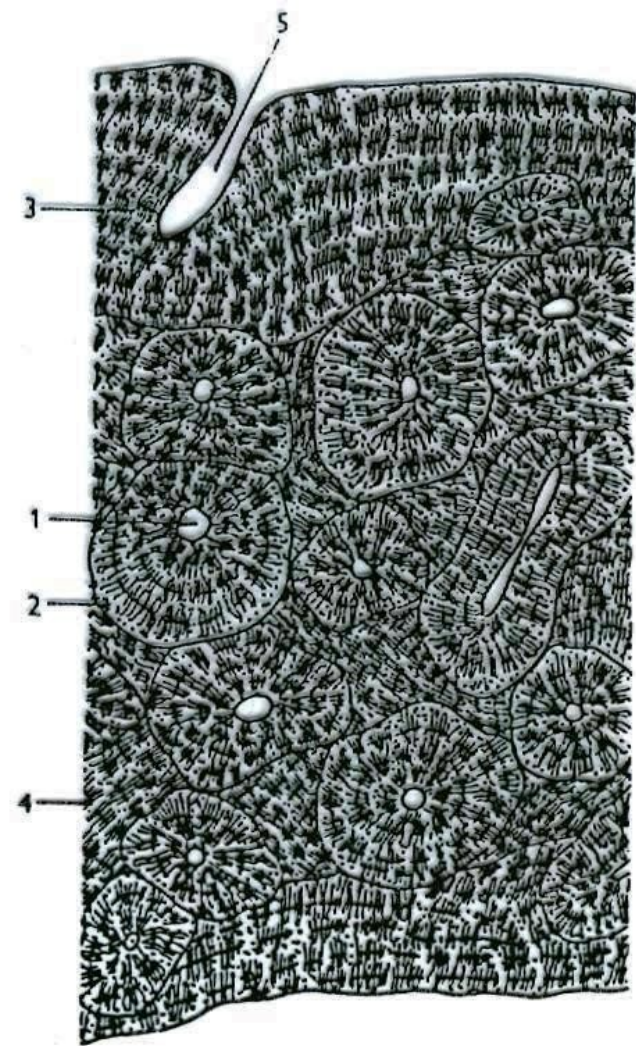

b

25. Stavba kosti

a osteon;

1 centrální kanálek; 2 osteocyty; 3 lamely;

b kompaktní kost (příčný řez);

1 Haversův kanálek; 2 lamely (Haversův systém);

3 plášťové lamely; 4 vmezeřené lamely; 5 Volkmannův kanálek.

Podle Sládečka (*a*) a Vosse (*b*).



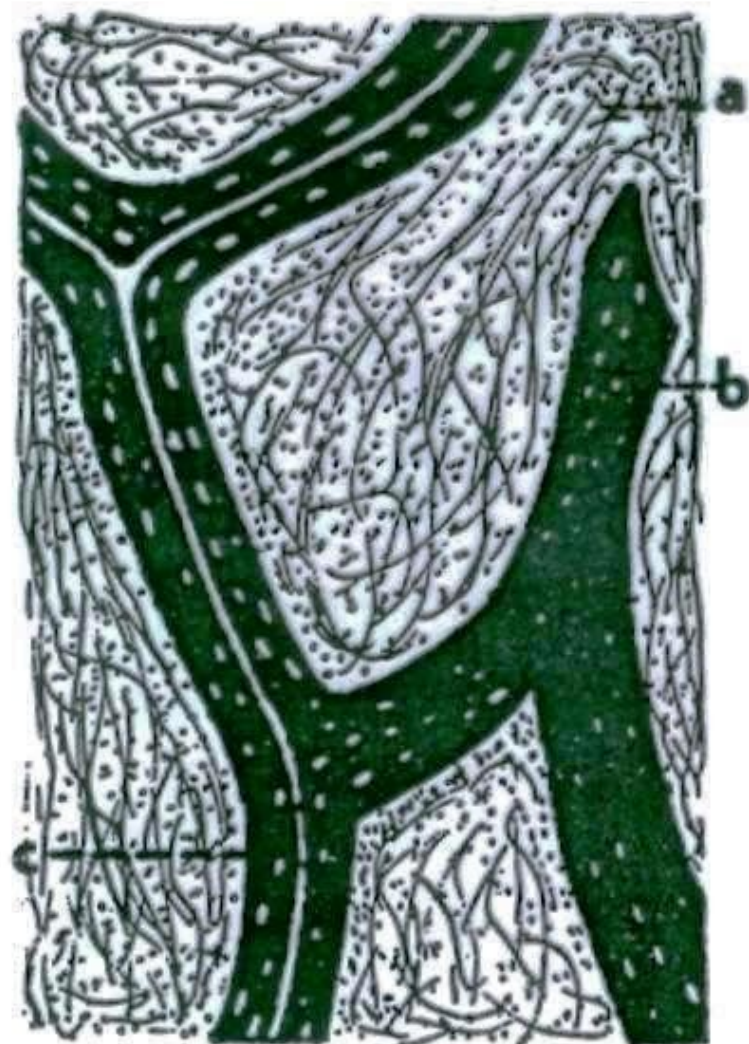

Obr. 116. Struktura houbovité kostní tkáně. a = červená kostní dřeň, b = osten (spicula), c = trámeček (trabeculum) s Haversovým kanálkem.



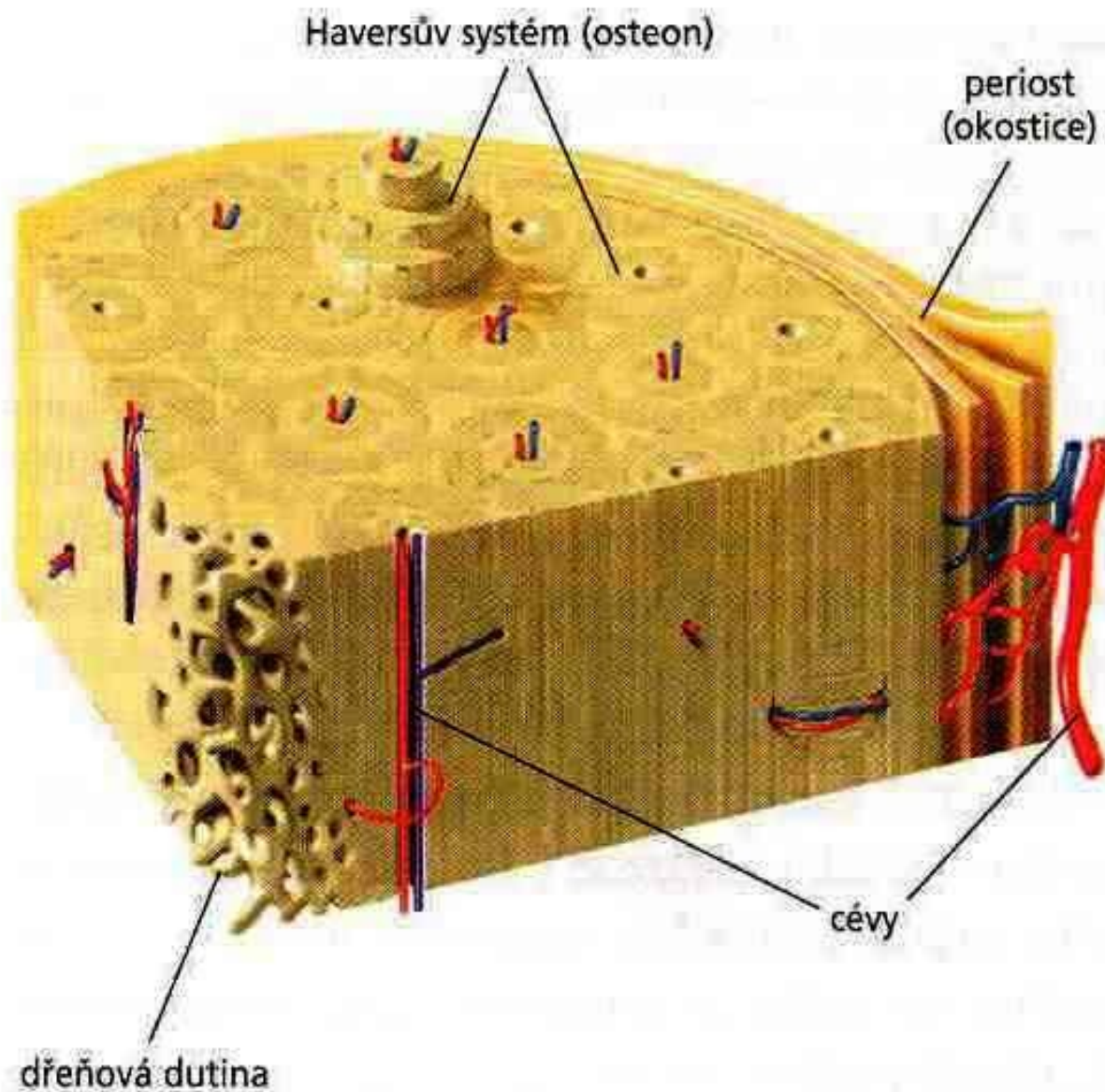

Obr. 5.249 Schéma stavby dlouhé kosti savce s dobře vyvinutými Haversovými systémy (osteony), které jsou na příčném řezu patrný jako systémy lamel uspořádaných koncentricky okolo cév.



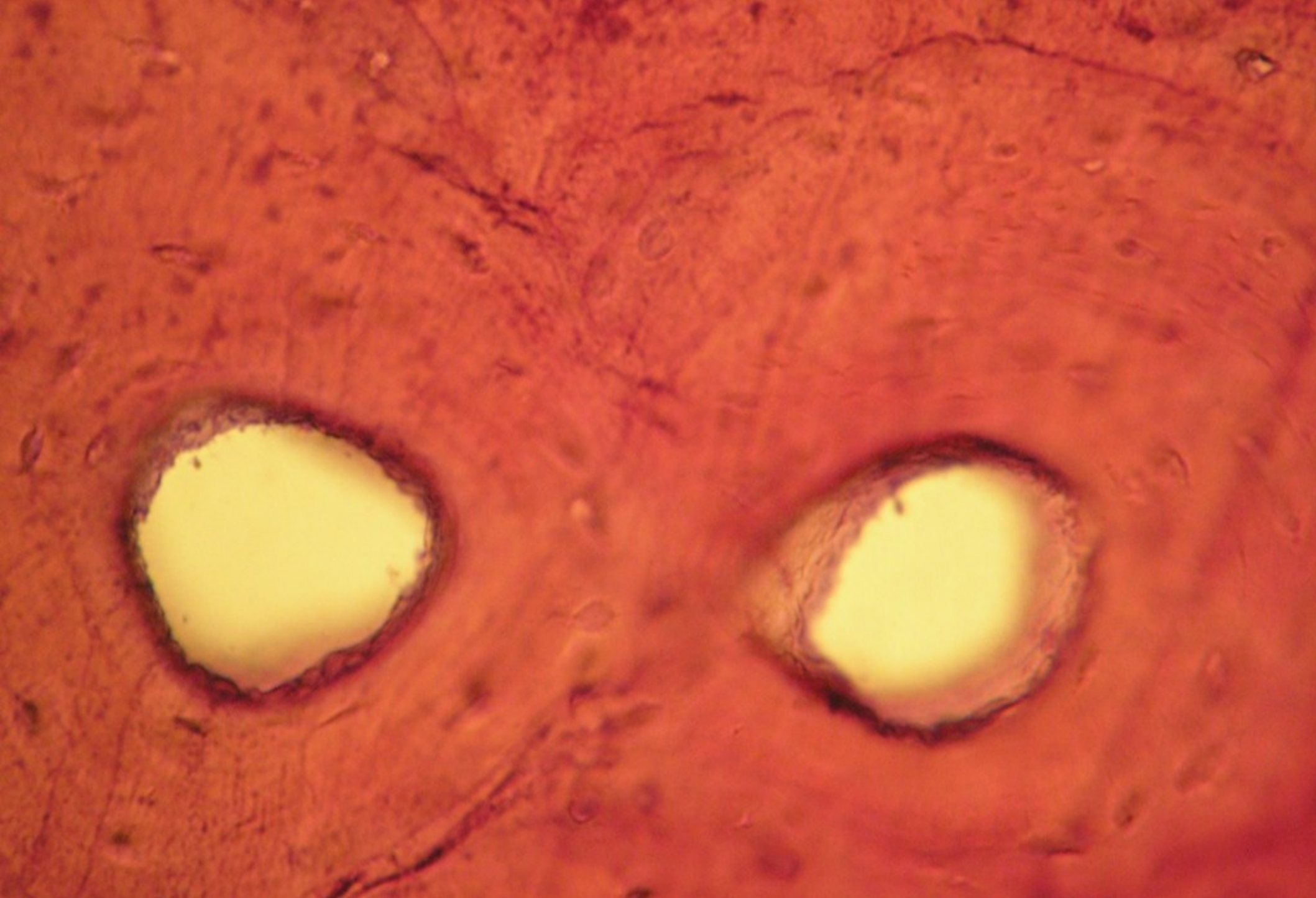

Kompaktní kost na příčném řezu (foto: M. Nakládal)



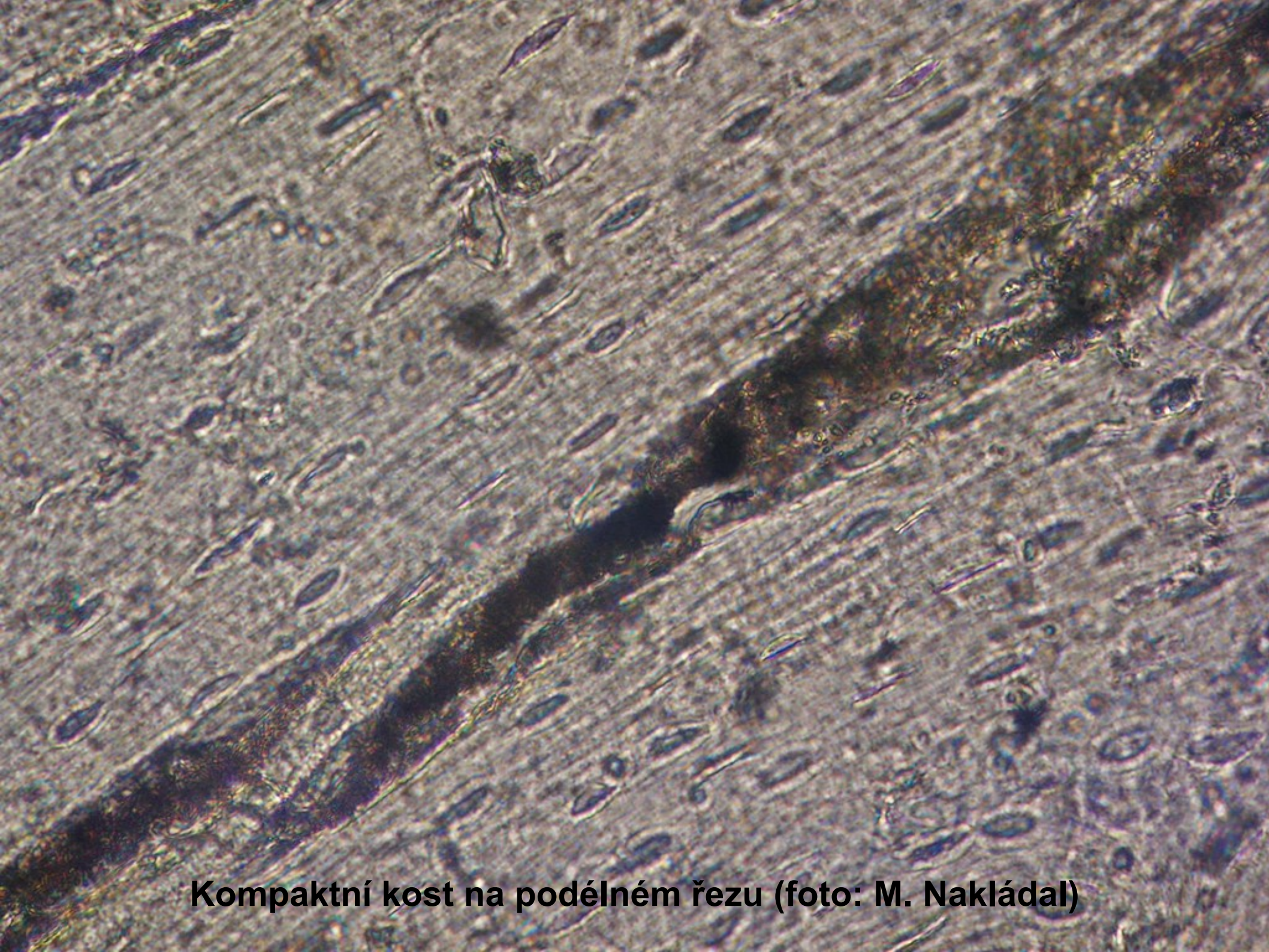

Kompaktní kost na podélném řezu (foto: M. Nakládal)



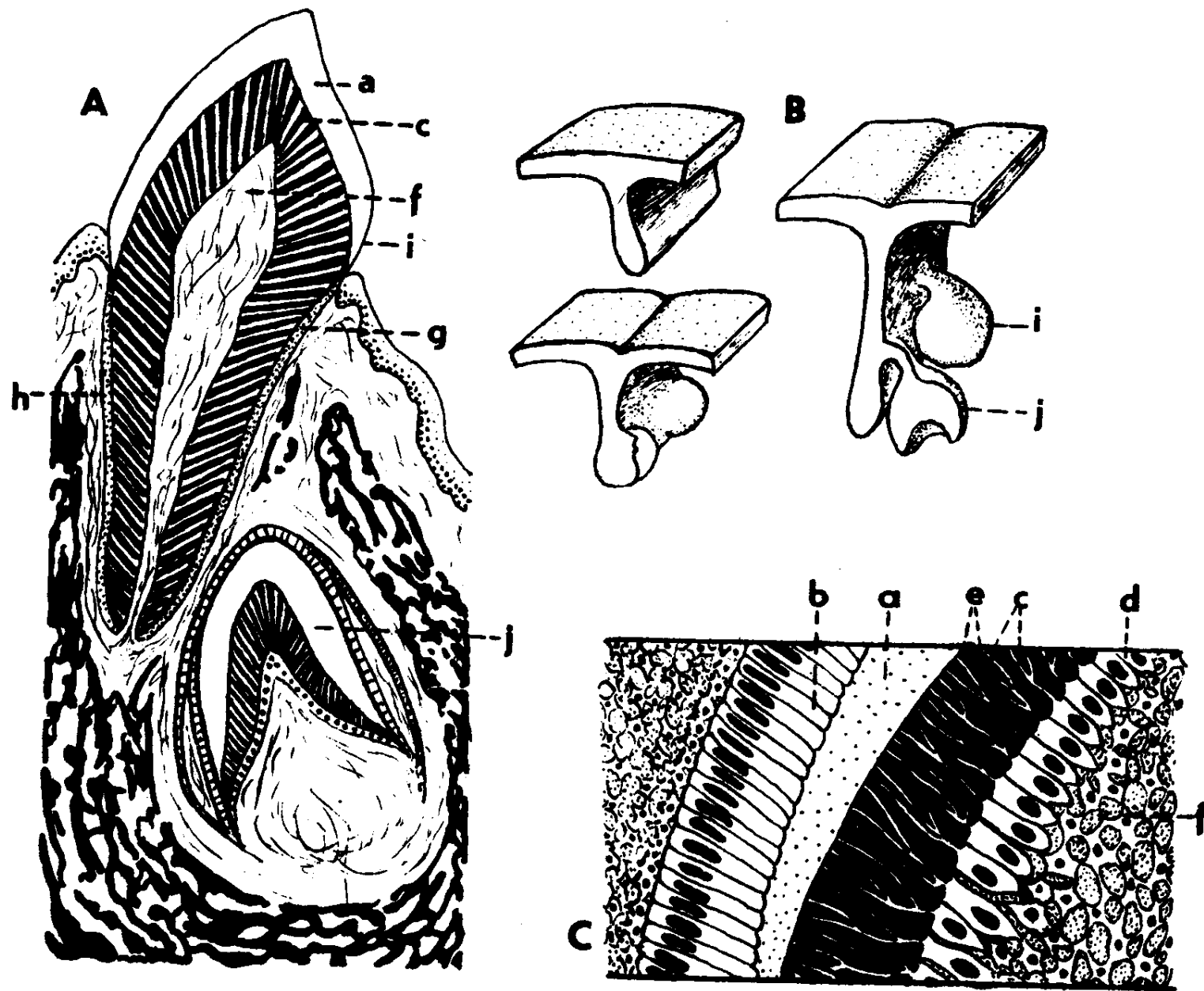

Obr. 118. Zubní tkáně

A - podélný řez zubem a čelistí, B - vývoj zubní lišty a základů zubů, C - detail stěny vyvíjejícího se zubu: a = sklovina, b = emailoblasty, c = zubovina, d = odontoblasty, e = Tomesova vlákna, f = zubní dřeň, g = cement, h = ozubice, i = mléčný zub, j = základ stálého zubu.

Použité zdroje:

- **Knoz, J.: *Obecná zoologie. I, Taxonomie, látkové složení, cytologie a histologie* [Knoz, 1990]. 4. vyd. Praha: SPN, 1990. 328 s.: skriptum.**
- **Pravda, O.: *Zoologie. [D] 3, Obecná zoologie*. Praha: SPN, 1982. 323 s.: i. Edice Učebnice pro vysoké školy. Určeno posluchačům pedagogických a přírodovědeckých fakult.**
- **Rosypal, S. a kol.: *Nový přehled biologie*. Praha: Scientia, 2003. 797 s.**

Použité zdroje a obrázky

- Čihák R.: Anatomie 1. díl
- Junqueira L. C., Carneiro J.: Basic Histology. Text and Atlas
- Kerr J. B. Atlas of Functional Histology
- Wolf J.: Histologie
- <http://www.sci.muni.cz/ptacek/>
- Tichý a kol.: Histologie
- Krejsek, Kopecký: Klinická imunologie, 2004
- König, Sautet, Liebich: Veterinární anatomie
- Paleček: Biologie buňky, 1996
- Sadler T.W.: Langmannova lékařská embryologie, překlad 10. vydání, Grada Publishing, 2011



EVROPSKÁ UNIE

