## Břišní nervové pásy kroužkovců a členovců



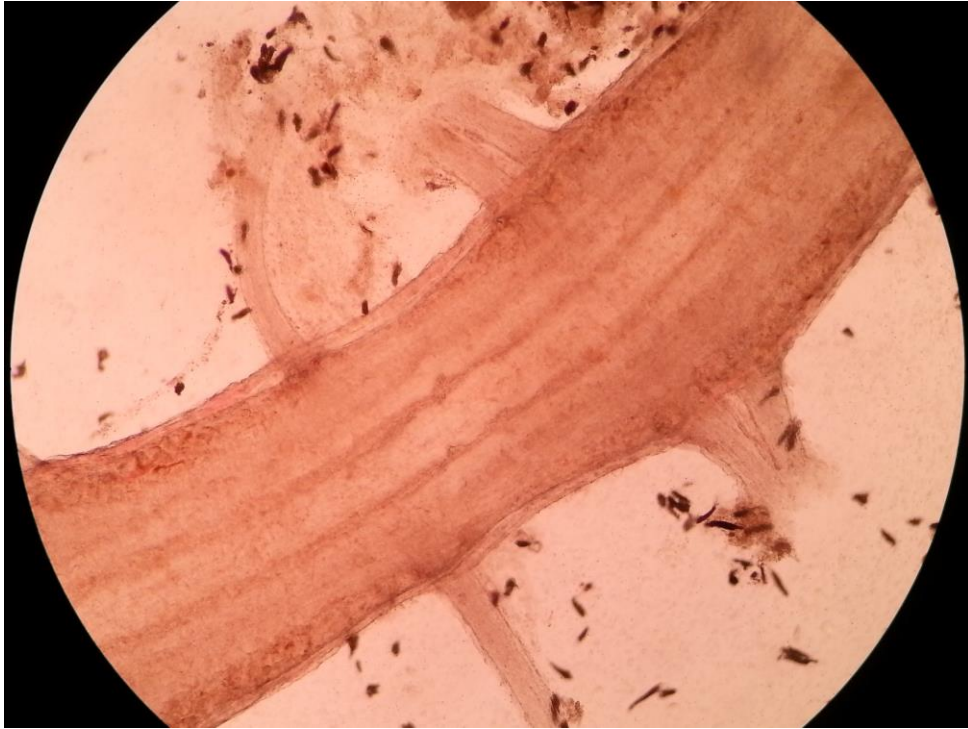

Obr. 1: Fragment břišní nervové pásy žížaly obecné (*Lumbricus terrestris*); foto: Ondřej Grisa.



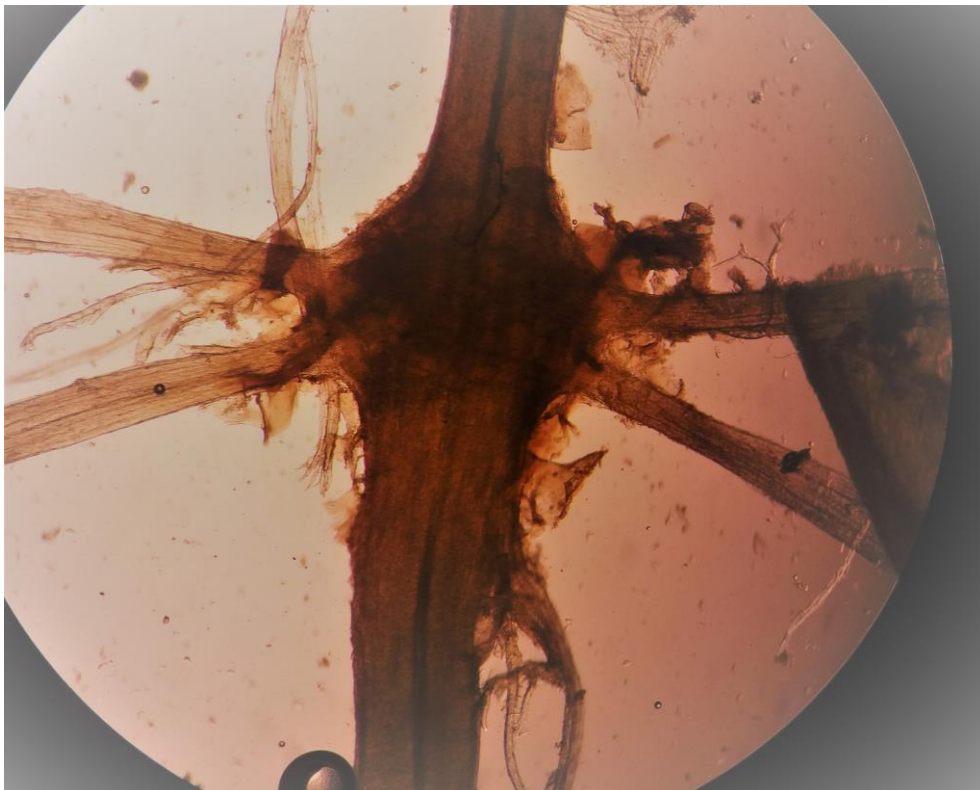

Obr. 2: Fragment břišní nervové pásy raka signálního (*Pacifastacus leniusculus*);  
foto: Petra Pláteníková.