

Urogenitální systém

přednáška z Morfologie člověka

6. 11. 2023

M. Chalupová

Močové ústrojí

1) Ledviny

2) Vývodné cesty močové

- ledvinné kalichy a pánvička
- močovody
- močový měchýř
- močová trubice

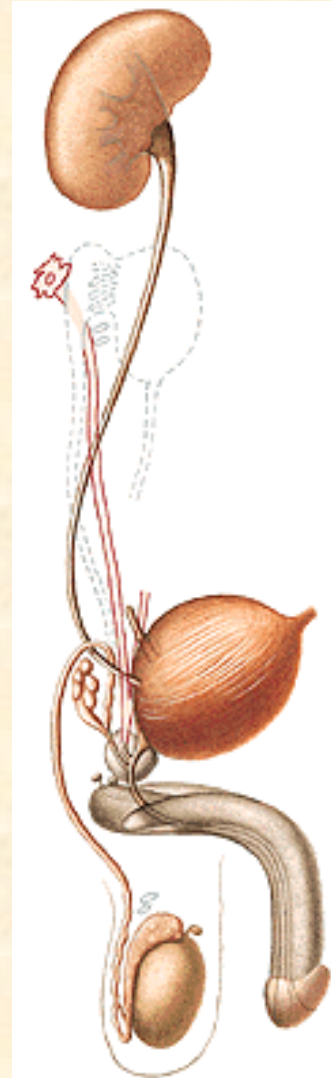

Ledvina (ren, nephros)

- párový orgán uložený retroperitoneálně (Th12–L2/L3)

Funkce:

- exkrece
- vodní a iontová homeostáza
- endokrinní sekrece



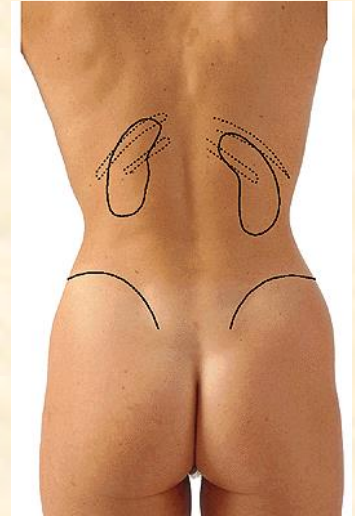

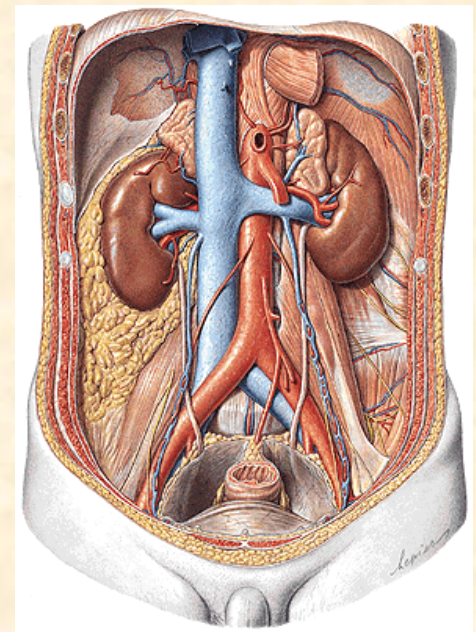

Ledvina (ren, nephros)



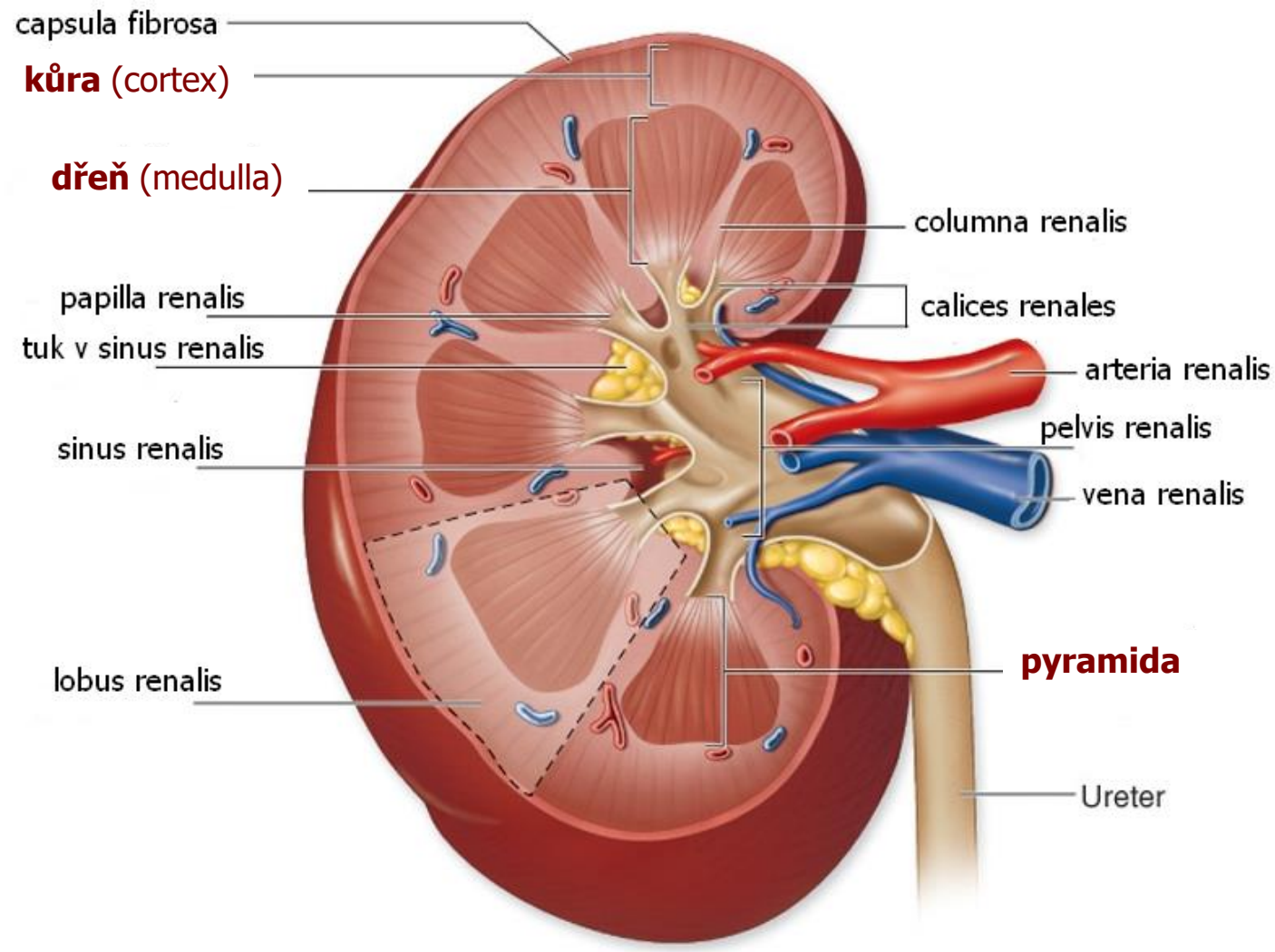

branka (hilum renale)



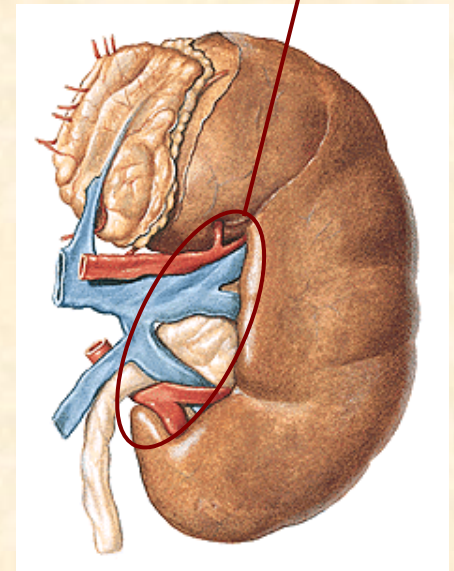

Nefron

základní stavební a funkční jednotka ledviny

- **ultrafiltrace** krevní plazmy (primární moč)
- selektivní **resorpce** látek a vody z filtrátu
- **sekrece** některých látek a iontů do moči



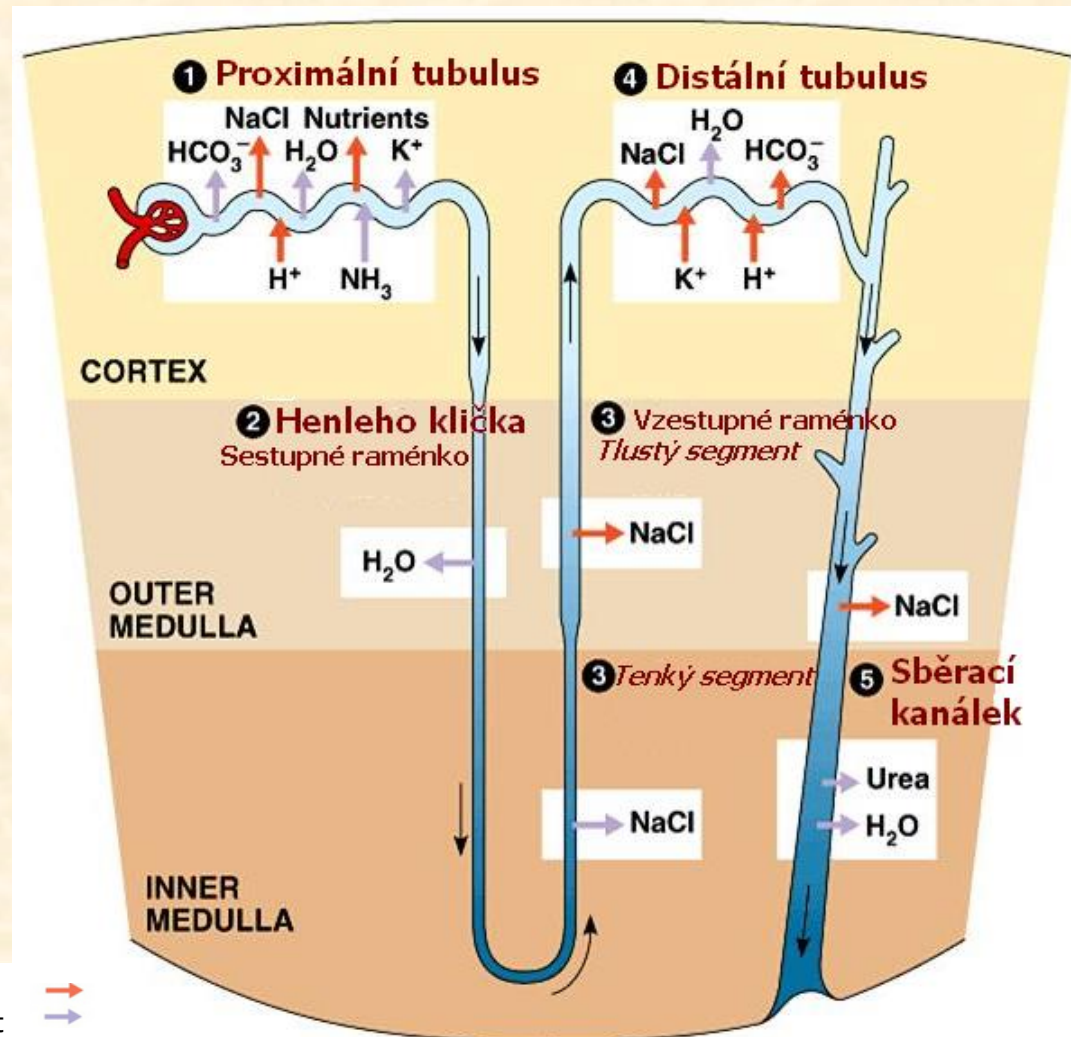

Krevní oběh ledviny



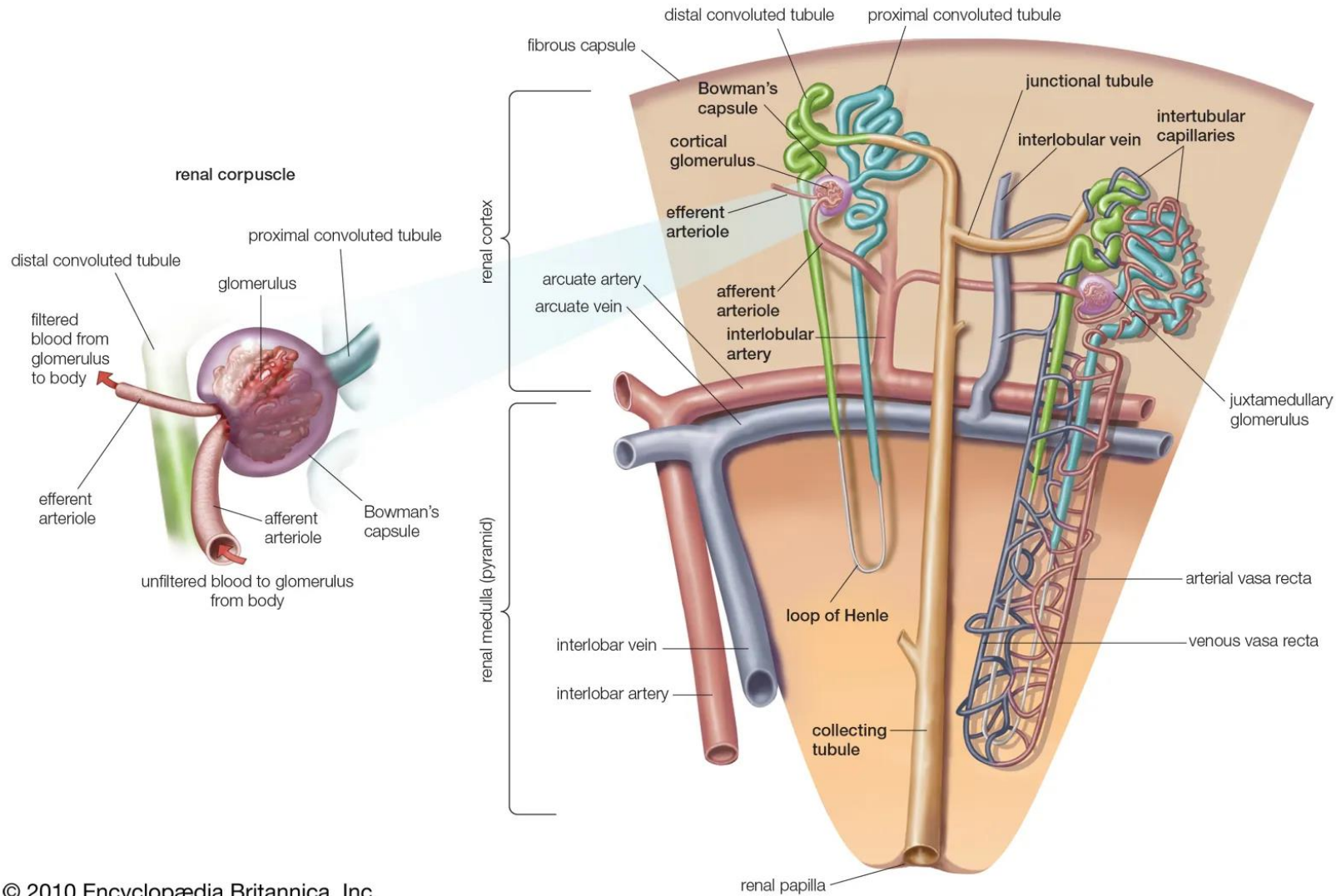

Glomerulus



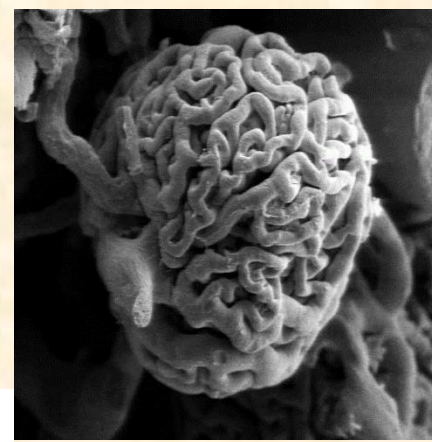

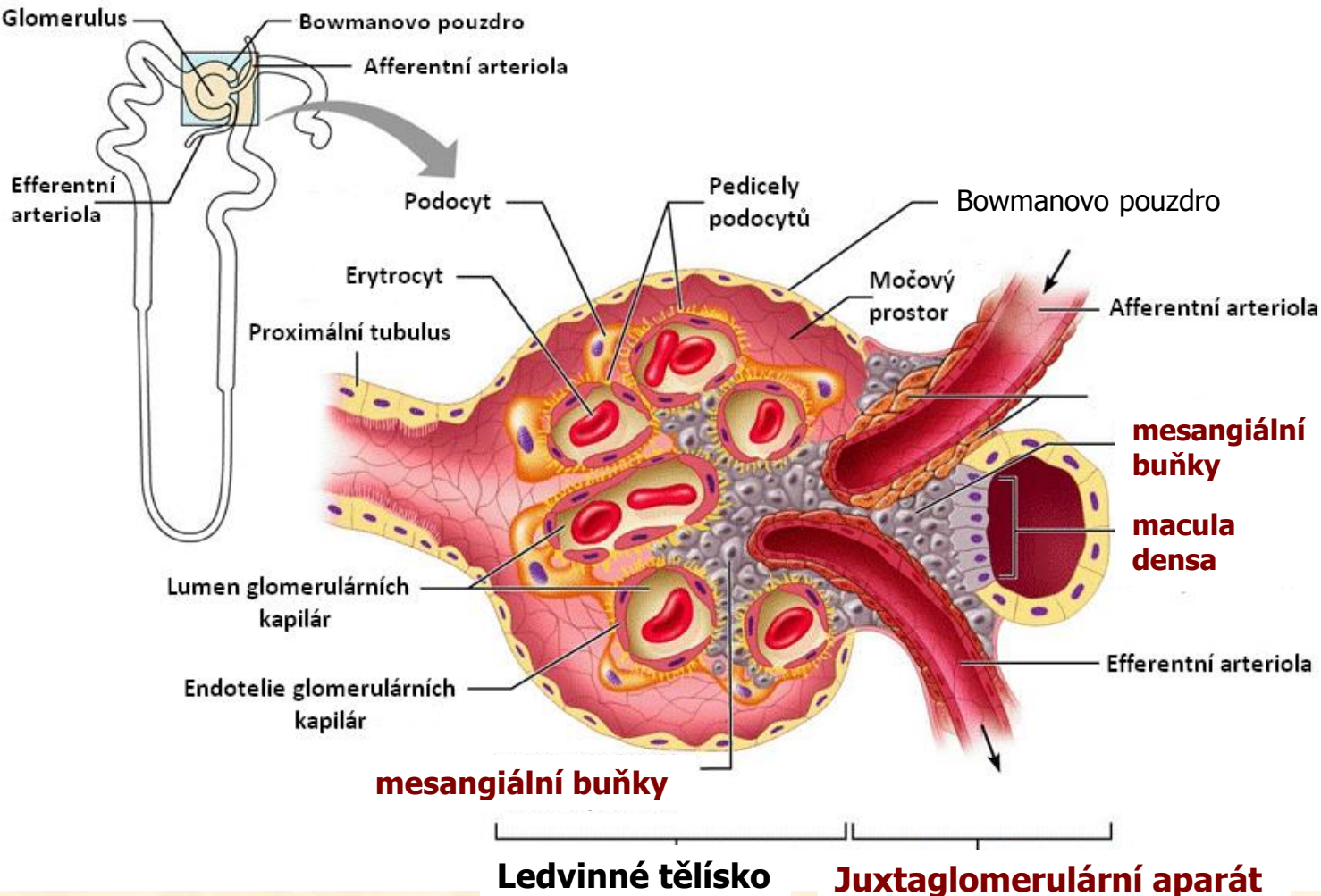

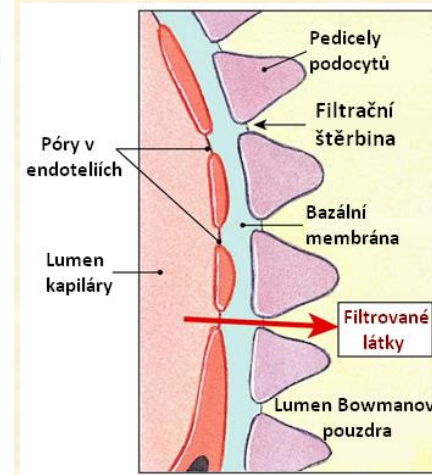

Juxtaglomerulární aparát

- endokrinní sekrece

- **renin**
- **erythropoetin**
- **trombopoetin**
- **vitamin D (1,25-dihydroxycholekalciferol)**

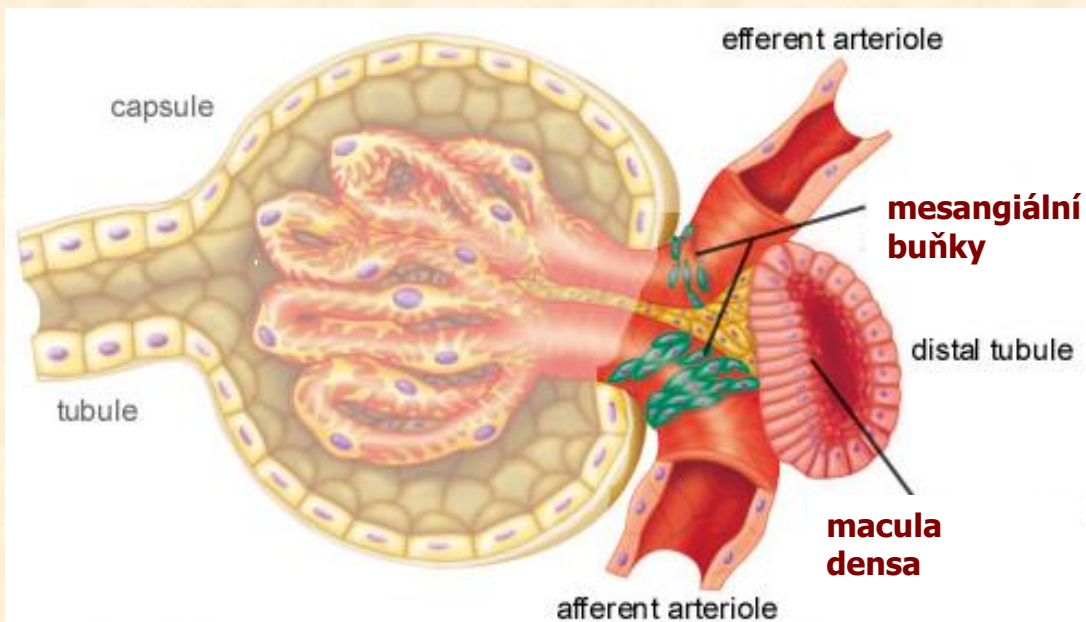

Renin-angiotensin-aldosteronový systém (RAAS)



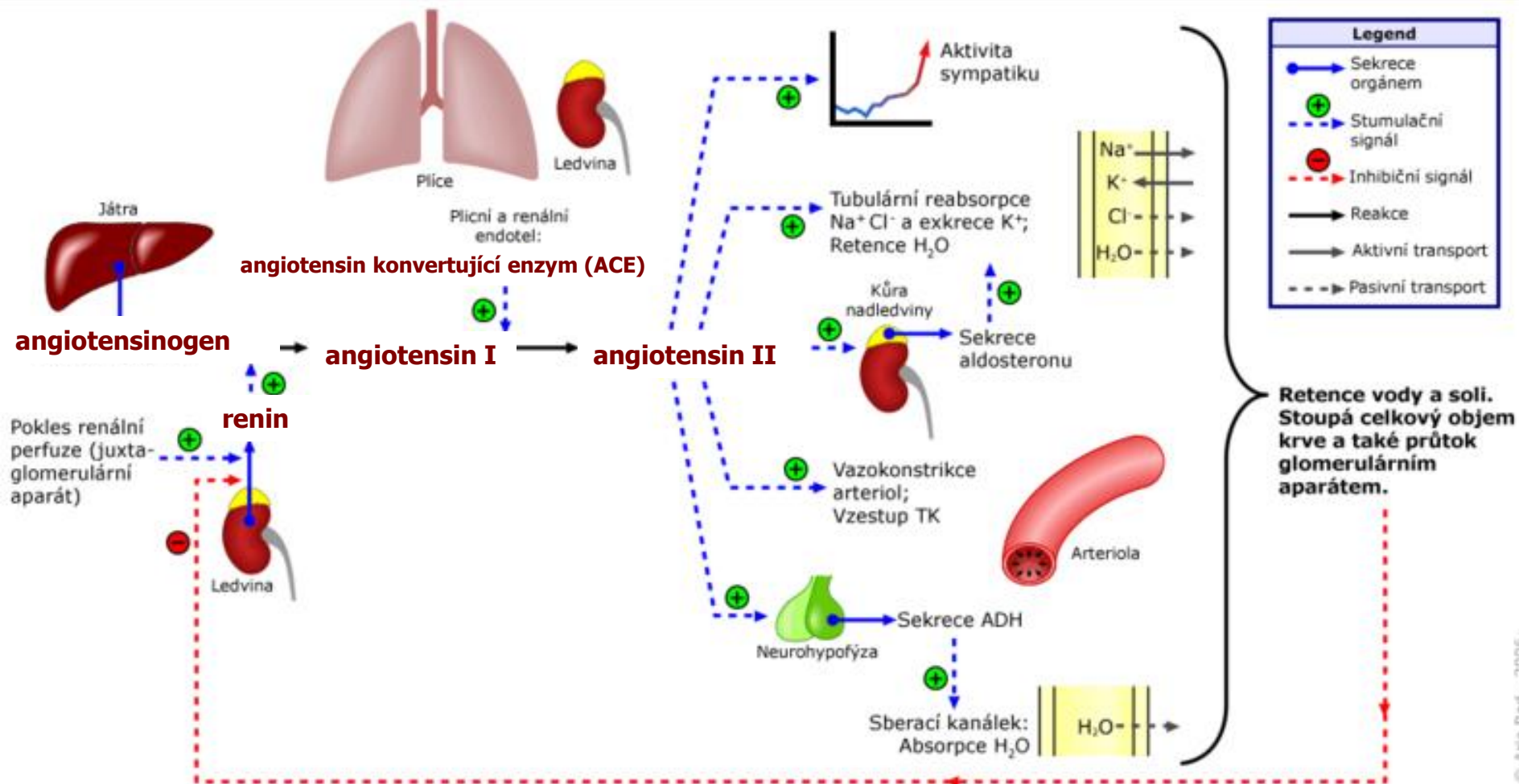

Vývodné cesty močové

LEDVINNÉ KALICHY (calices renales)
LEDVINOVÁ PÁNVIČKA (pelvis renalis)
MOČOVOD (ureter)
MOČOVÝ MĚCHÝŘ (vesica urinaria)
MOČOVÁ TRUBICE (urethra)

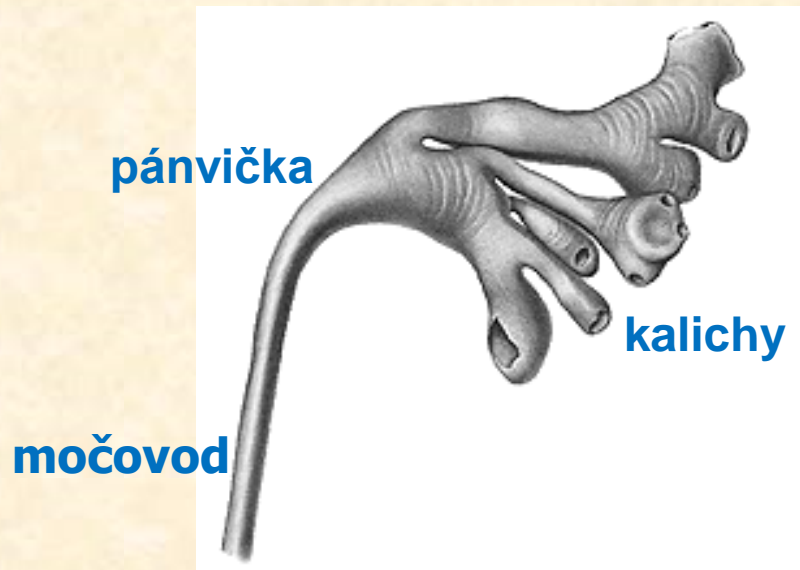

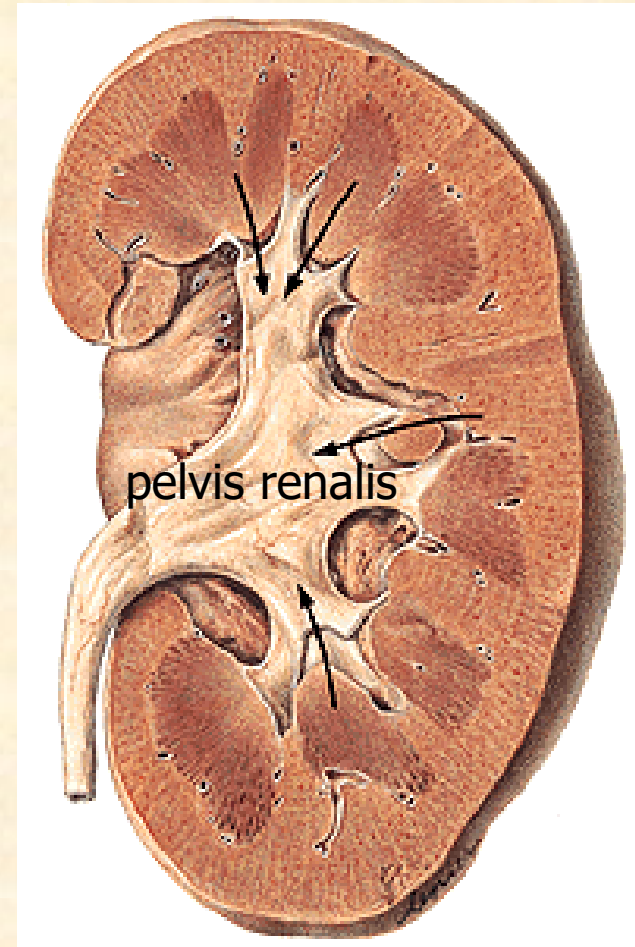

Močovod (ureter)

- **sliznice** – epitel přechodný
 - **hladká svalovina** – vnitřní podélná a zevní cirkulární vrstva
-
- pars abdominalis
 - pars pelvina
 - pars intramuralis

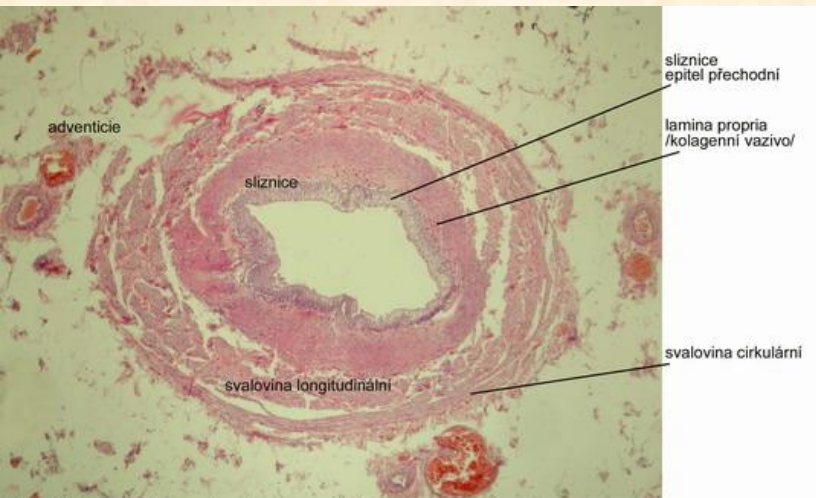

Obr.5 Močovod - ureter, barveno HE



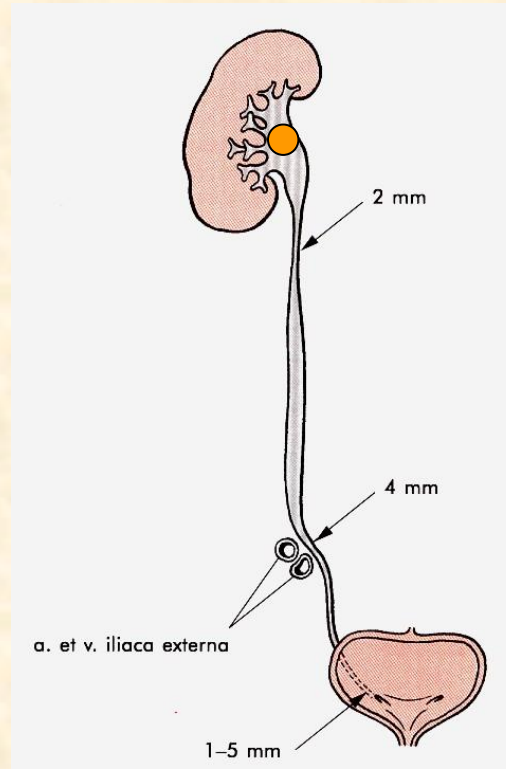

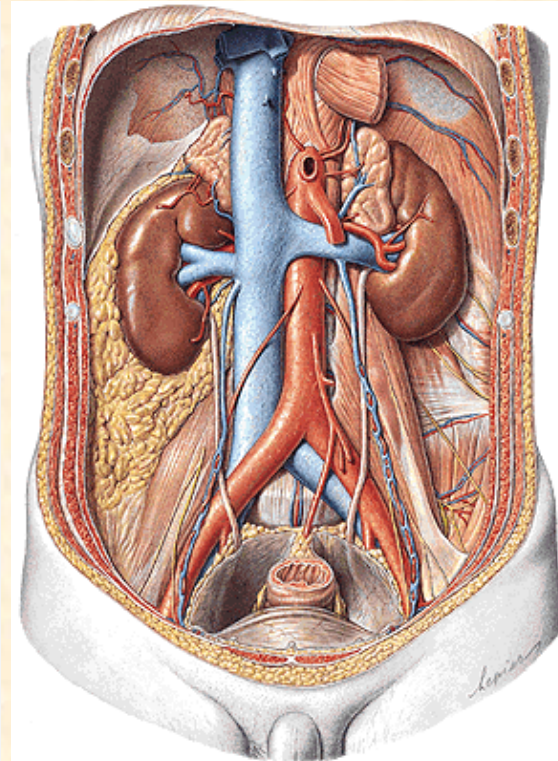

Močový měchýř (vesica urinaria)

- **sliznice** – epitel přechodný
- **hladká svalovina** – vnitřní síťovitá, střední cirkulární a zevní podélná vrstva = **m. detrusor**

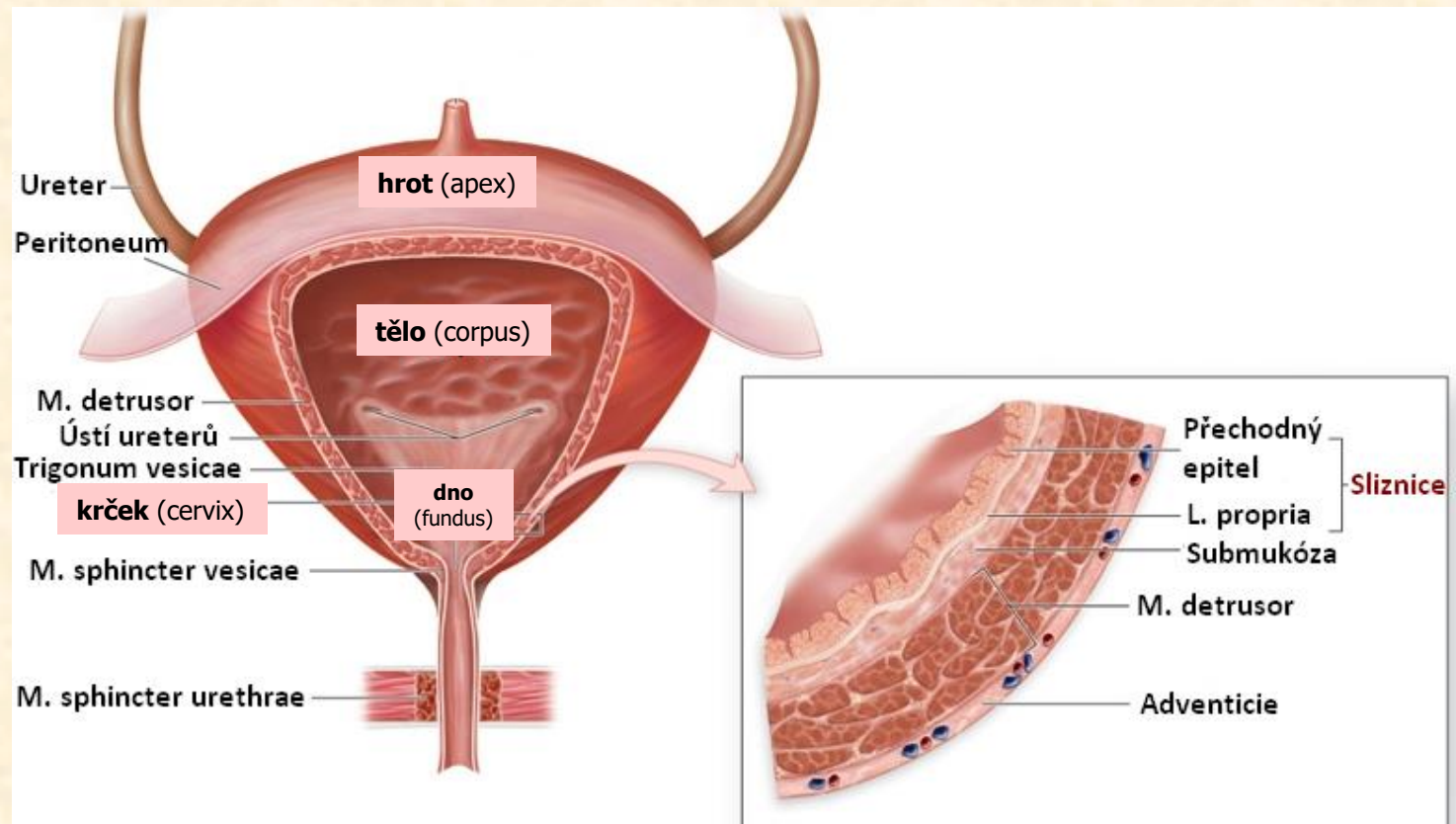

Močová trubice (urethra)

URETHRA FEMININA



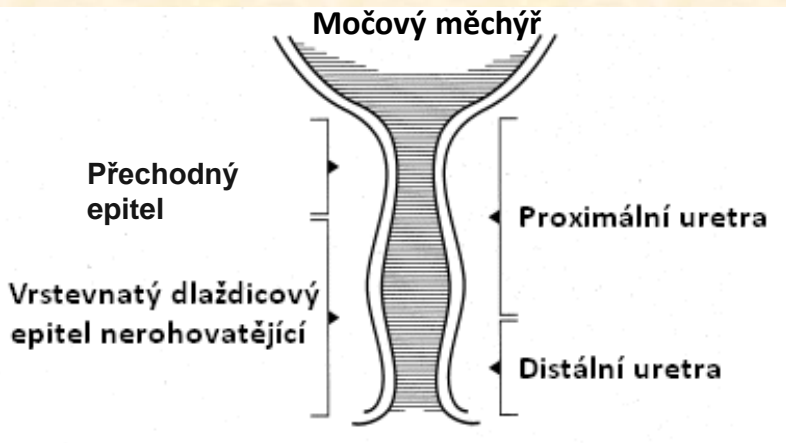

URETHRA MASCULINA



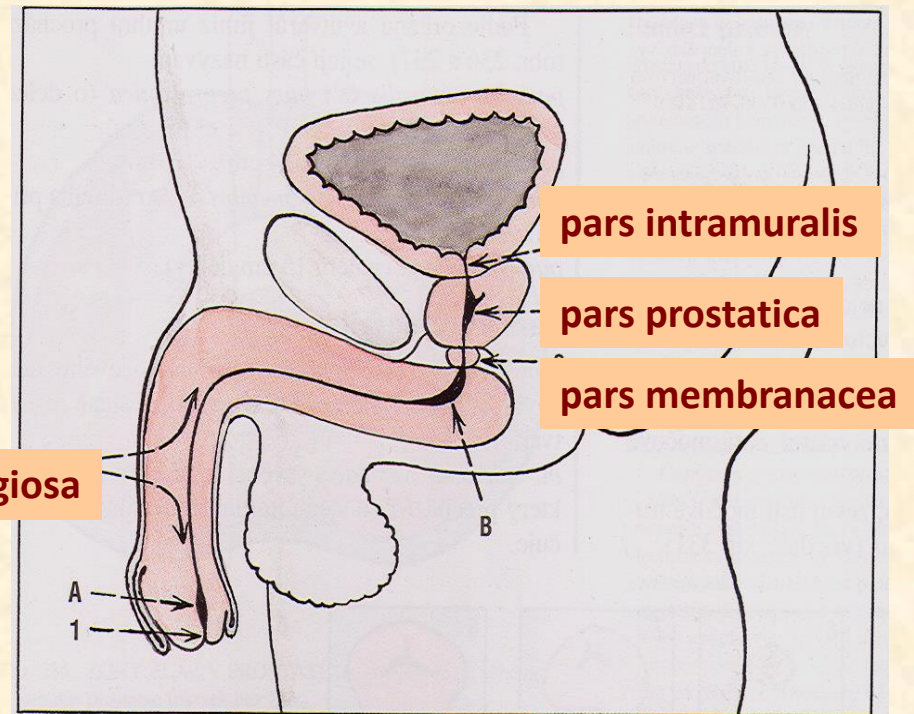

Mužské pohlavní ústrojí

VNITŘNÍ

- **varle** (testis)
- **nadvarle** (epididymis)
- **chámovod** (ductus deferens)
- **přídavné pohlavní žlázy**
 - **prostata**
 - **semenné včky** (vesiculae seminales)
 - **bulbouretrální žlázy** (glandulae bulbourethrales)

ZEVNÍ

- **pyj** (penis)
- **šourek** (scrotum)



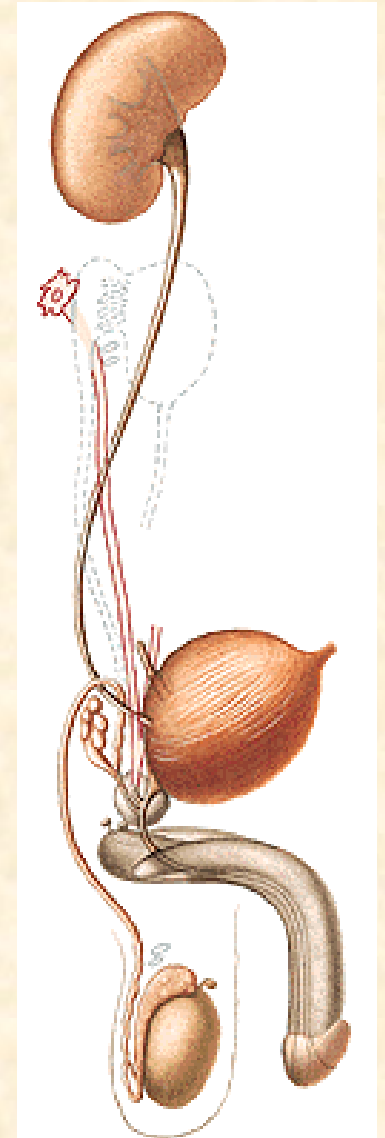

Varle (testis) a nadvarle (epididymis)

chámovod (ductus deferens)

arteria testicularis

plexus pampiniformis

hlava (caput epididymidis)

kanálky nadvarlete
(ductuli efferentes)

tělo (corpus epididymidis)

septa

sít' (rete testis)

stočené semenotvorné kanálky
(tubuli seminiferi contorti)

ocas (cauda epididymidis)

lobuli testis

tunica albuginea testis

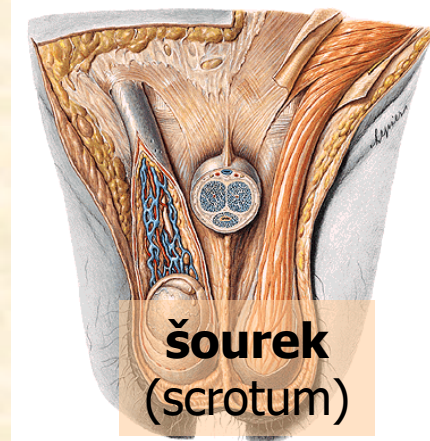

Spermatogeneze

Zárodečné (semenné) buňky

Sertoliho buňky – podpůrné buňky

Leydigovy (intersticiální) buňky – produkce testosteronu



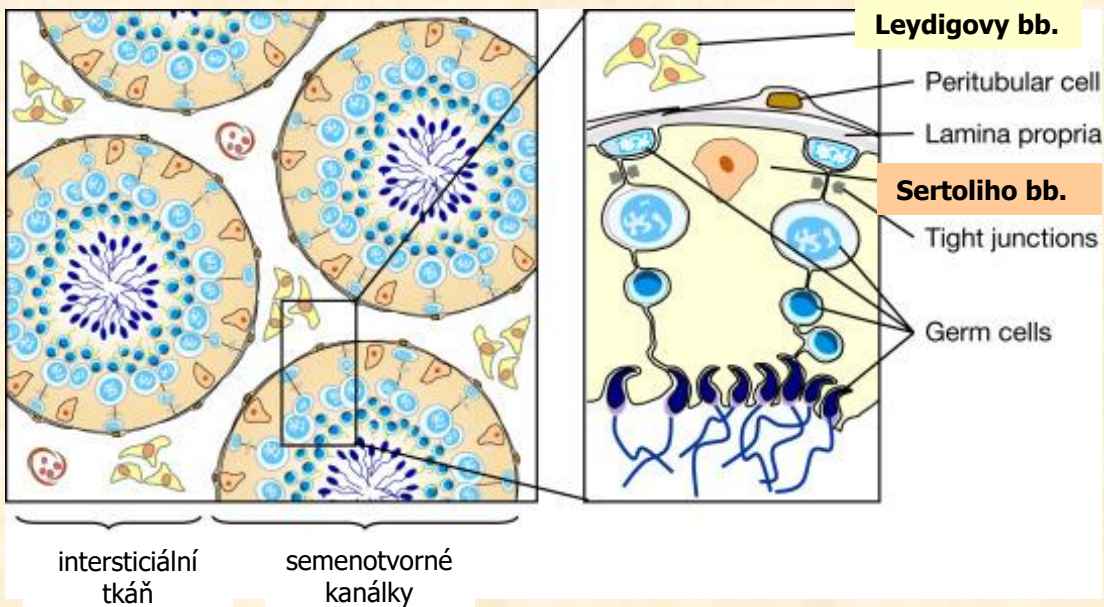

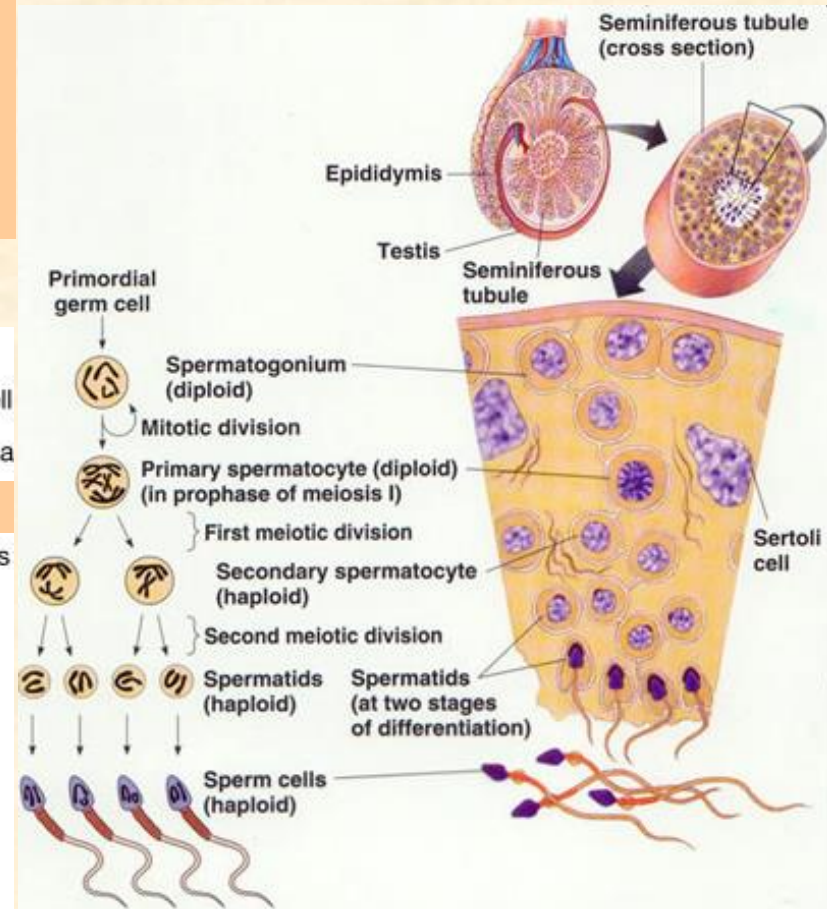

Řízení spermatogeneze



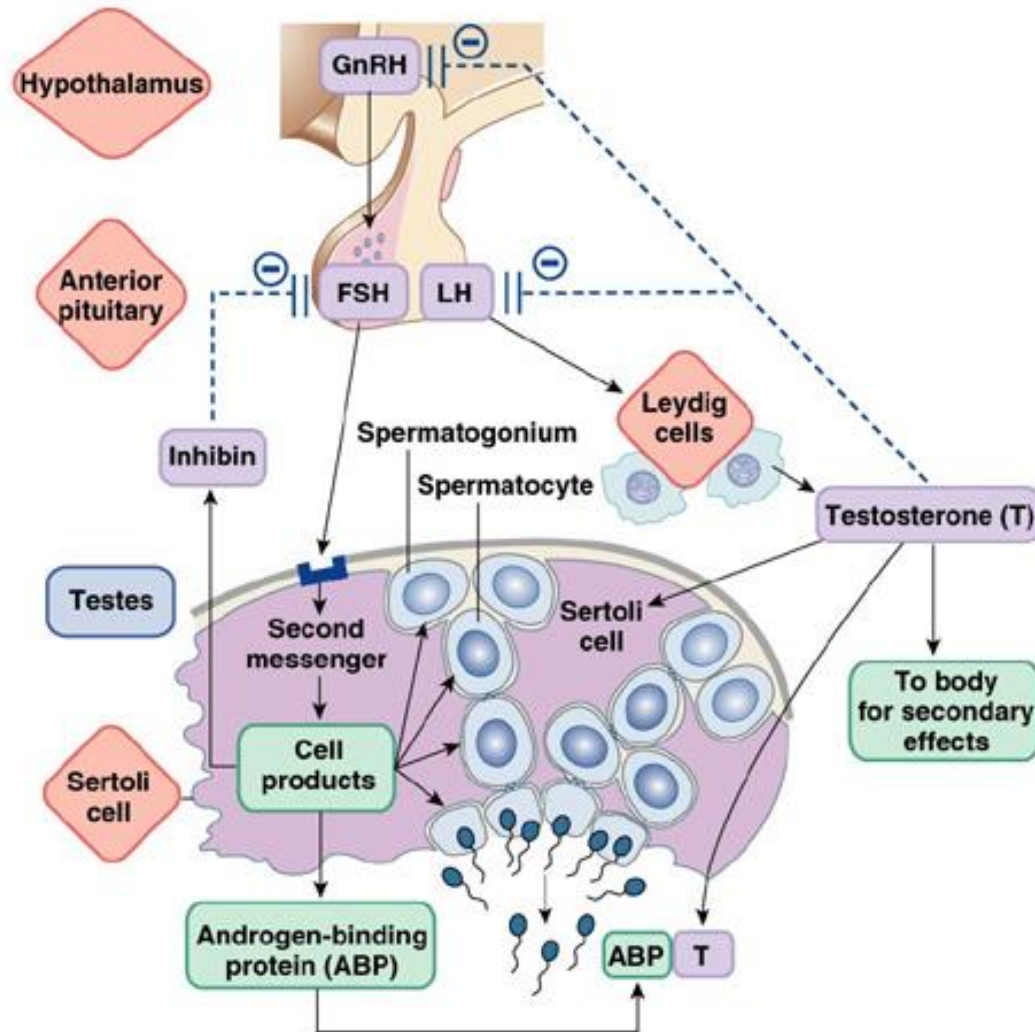

Sestup varlat (descensus testis)



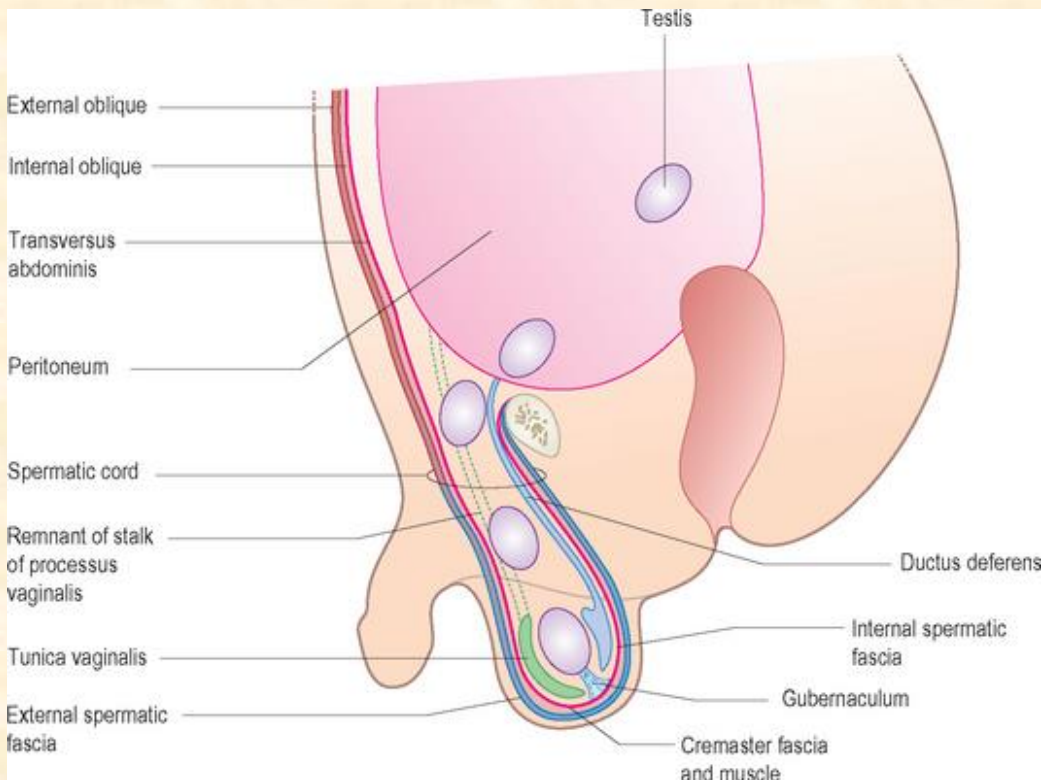

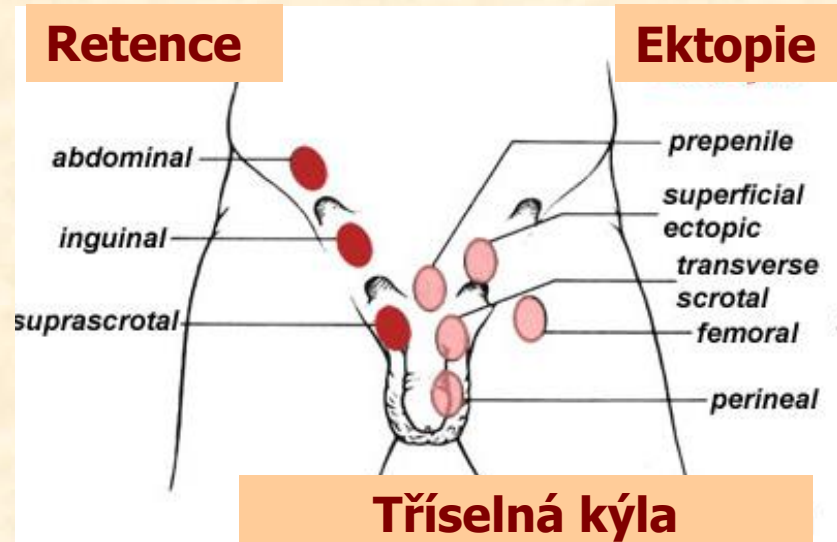

Tříselná kýla
(hernia inguinalis indirecta congenita)



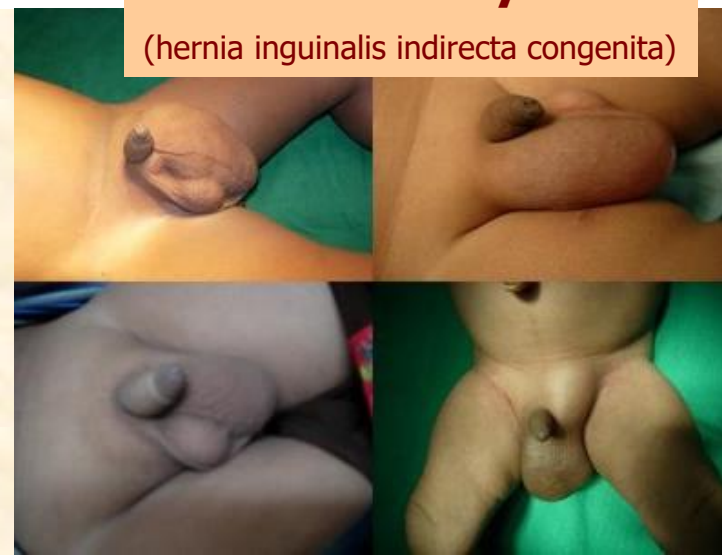

Chámovod (ductus deferens)



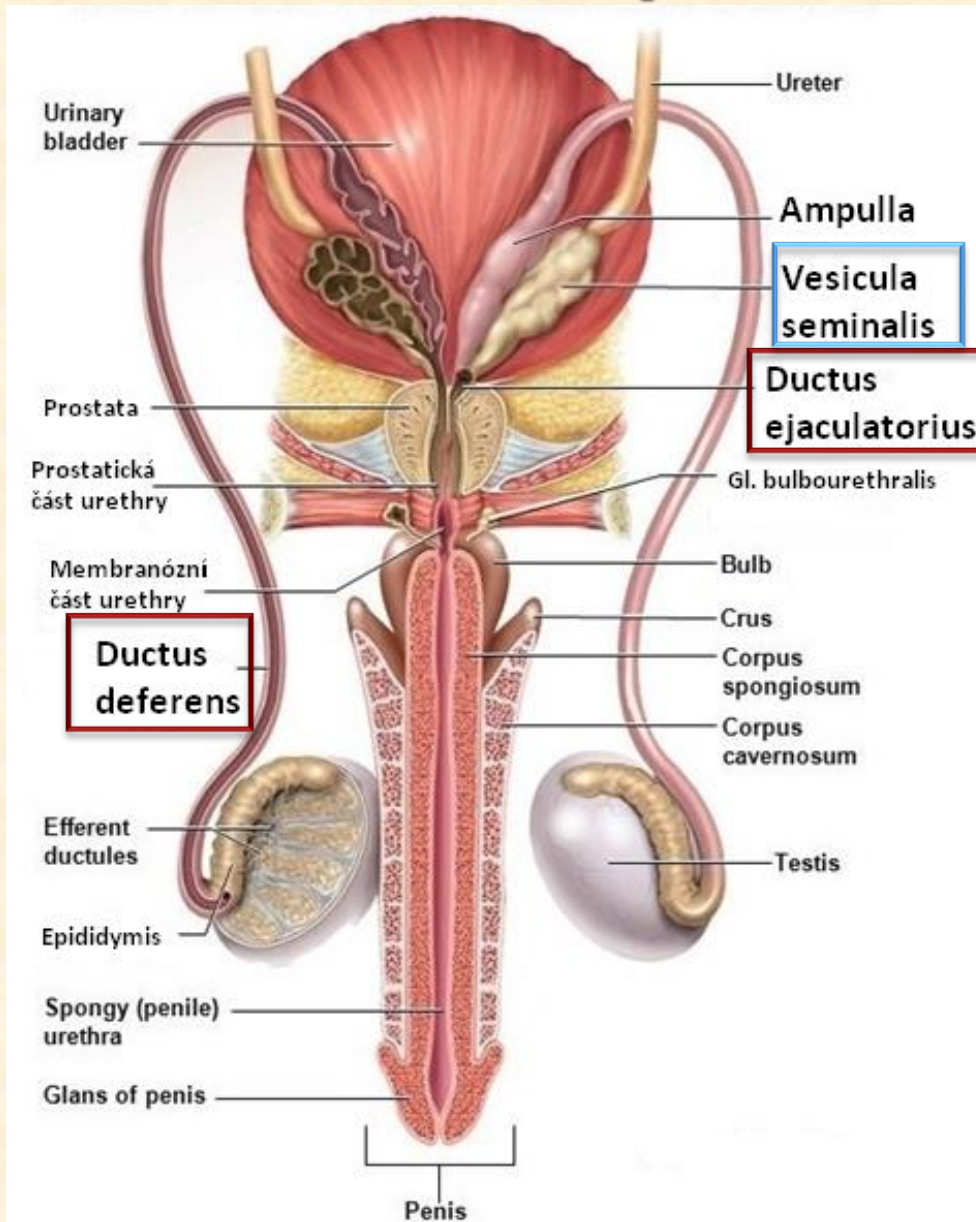

**Vývod vesicula seminalis
+
ductus deferens
↓
ductus ejaculatorius
↓
pars prostatica urethrae**



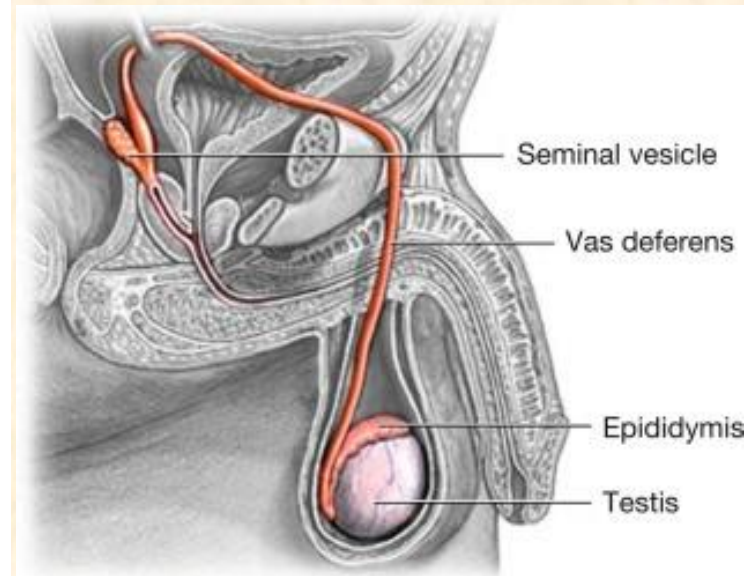

PŘÍDATNÉ POHLAVNÍ ŽLÁZY

SEMENNÉ VÁČKY (vesiculae seminales)

- alkalický sekret, tvoří 50–80 % ejakulátu
- proteiny, fruktóza, prostaglandiny, enzymy

semenné vāčky

chāmovid



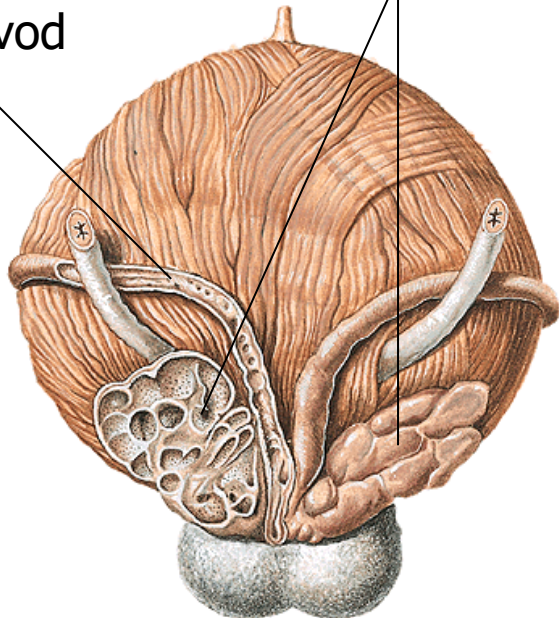

BULBOURETRÁLNÍ ŽLÁZY (gll. bulbourethrales)

- čirý sekret
- usnadňuje průchod ejakulátu urethrou

bulbouretrální žlázy



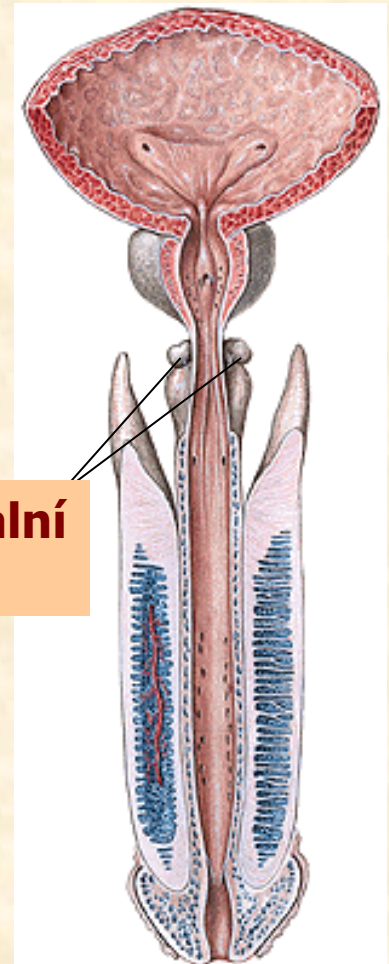

PŘÍDATNÉ POHLAVNÍ ŽLÁZY

Prostata

- **30–50 tuboalveolárních žláz**, hladká svalovina a vazivo
- sekret tvoří **15–30 % ejakulátu**, obsahuje kyselinu citronovou (pH=6.5), kyselou fosfatázu a fibrinolysin



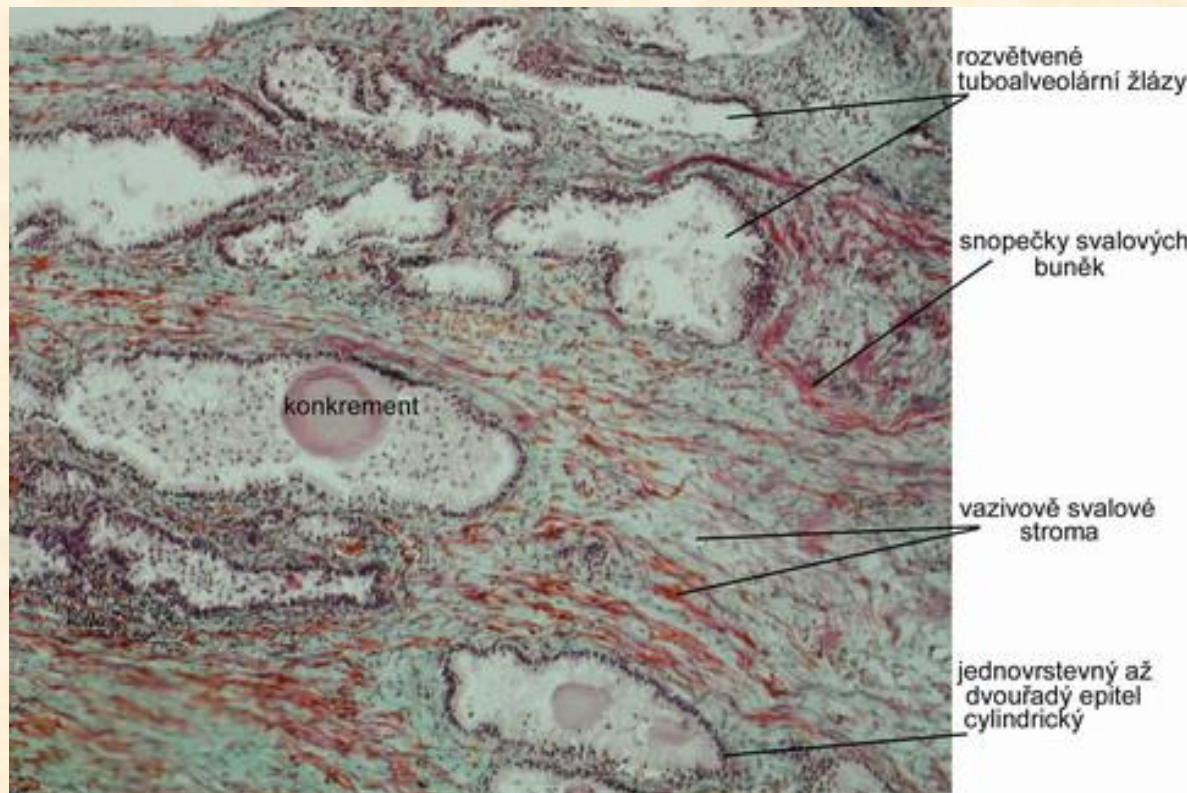

PŘÍDATNÉ POHLAVNÍ ŽLÁZY

Prostata



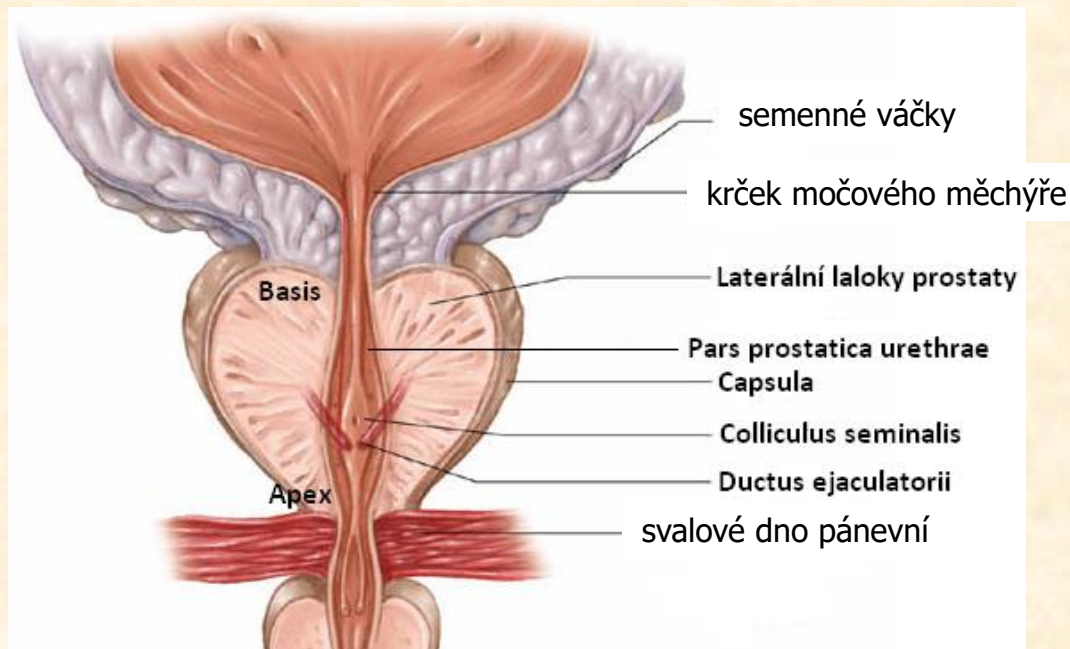

PŘECHODNÍ ZÓNA →

CENTRÁLNÍ ZÓNA →

PERIFERNÍ ZÓNA →



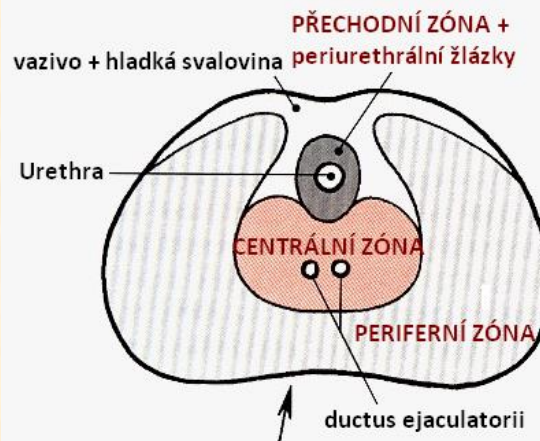

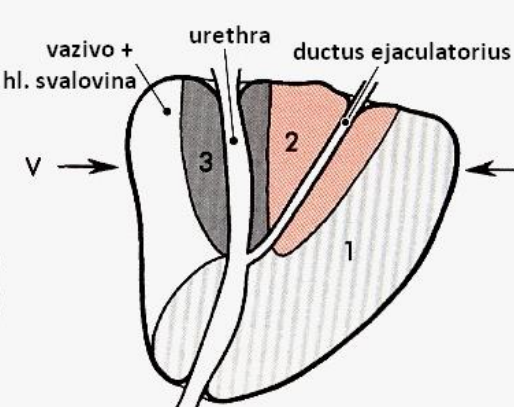

Penis



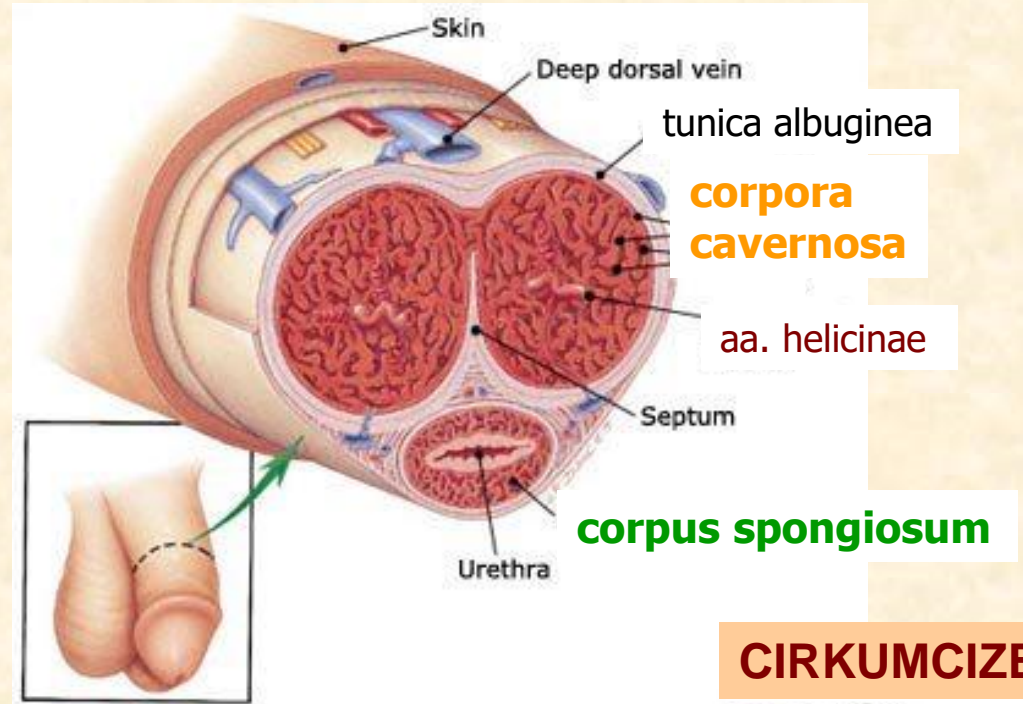

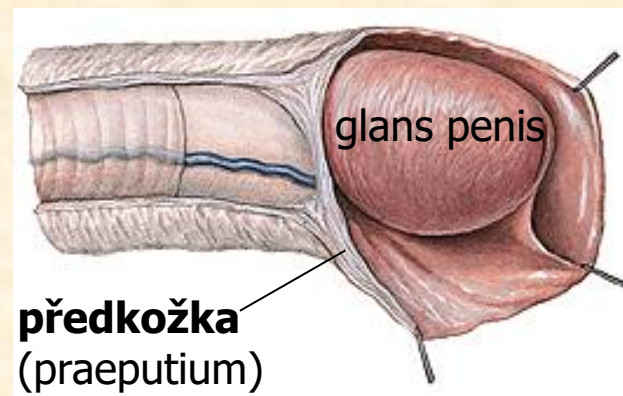

CIRKUMCIZE



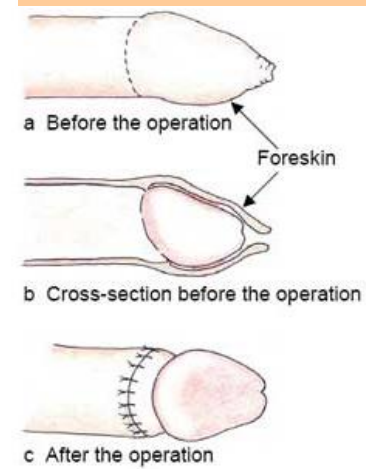

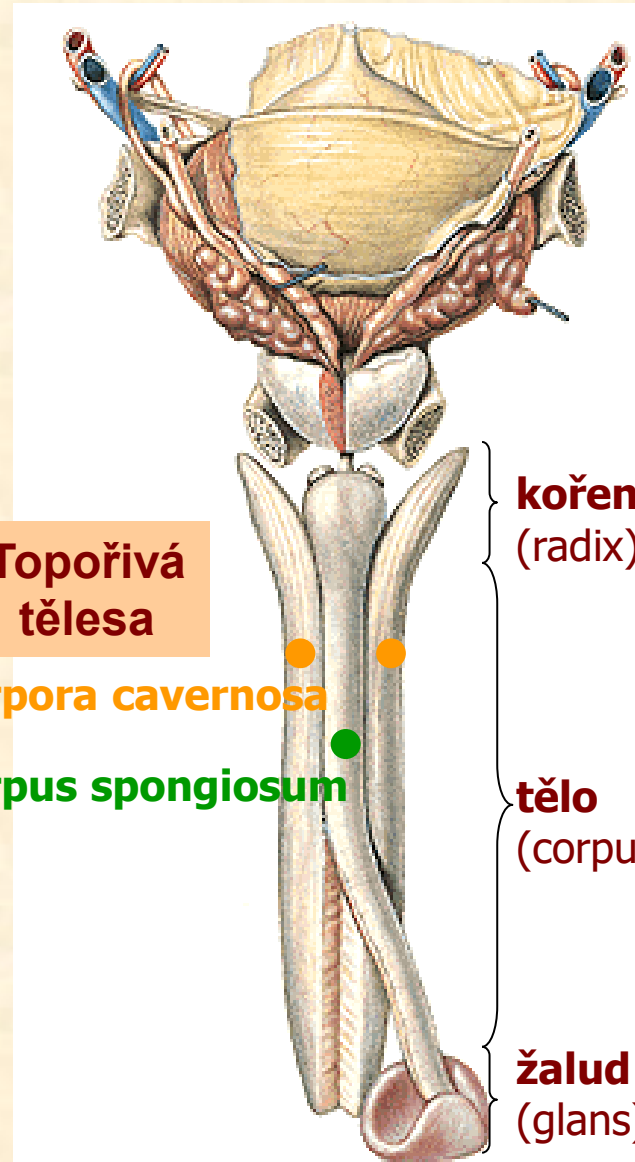

Penis – mechanismus erekce



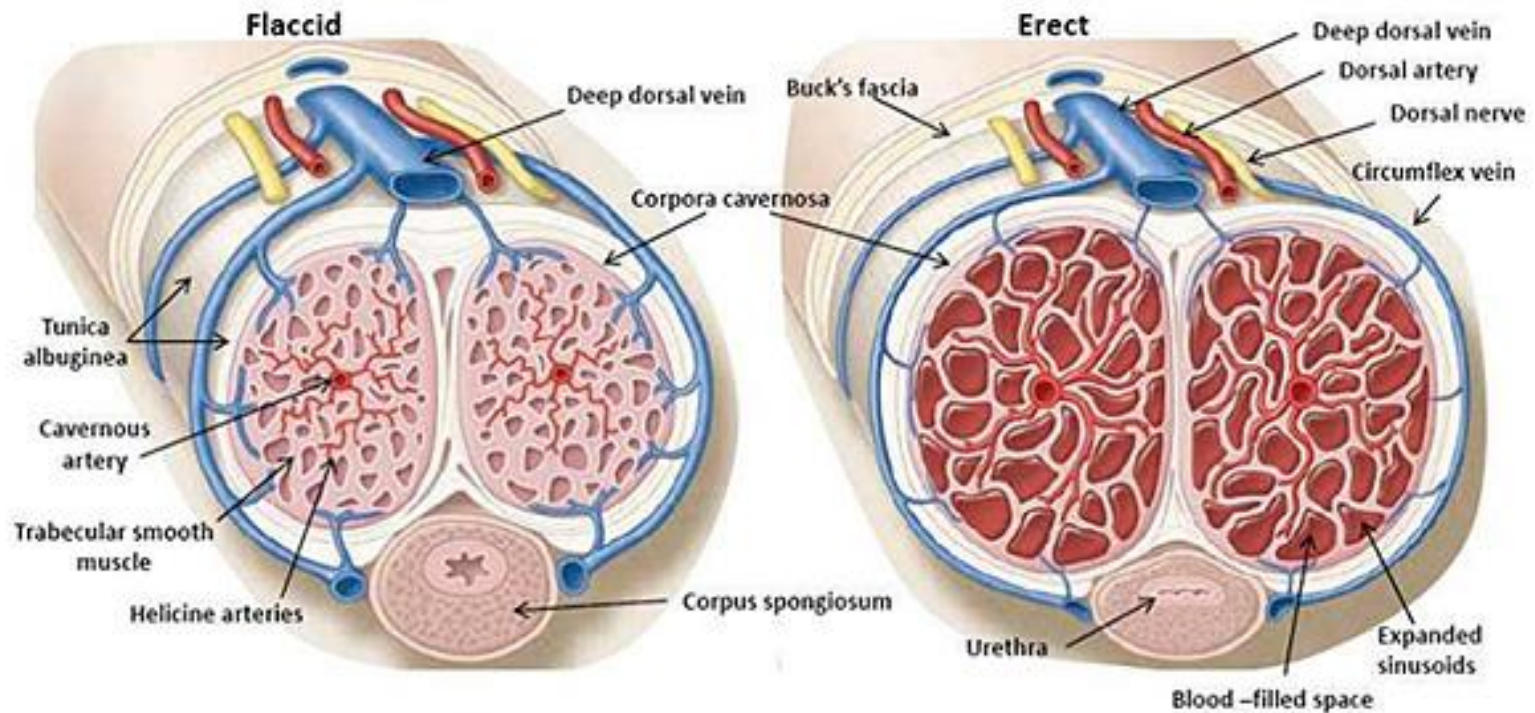

Topografie malé pánve muže



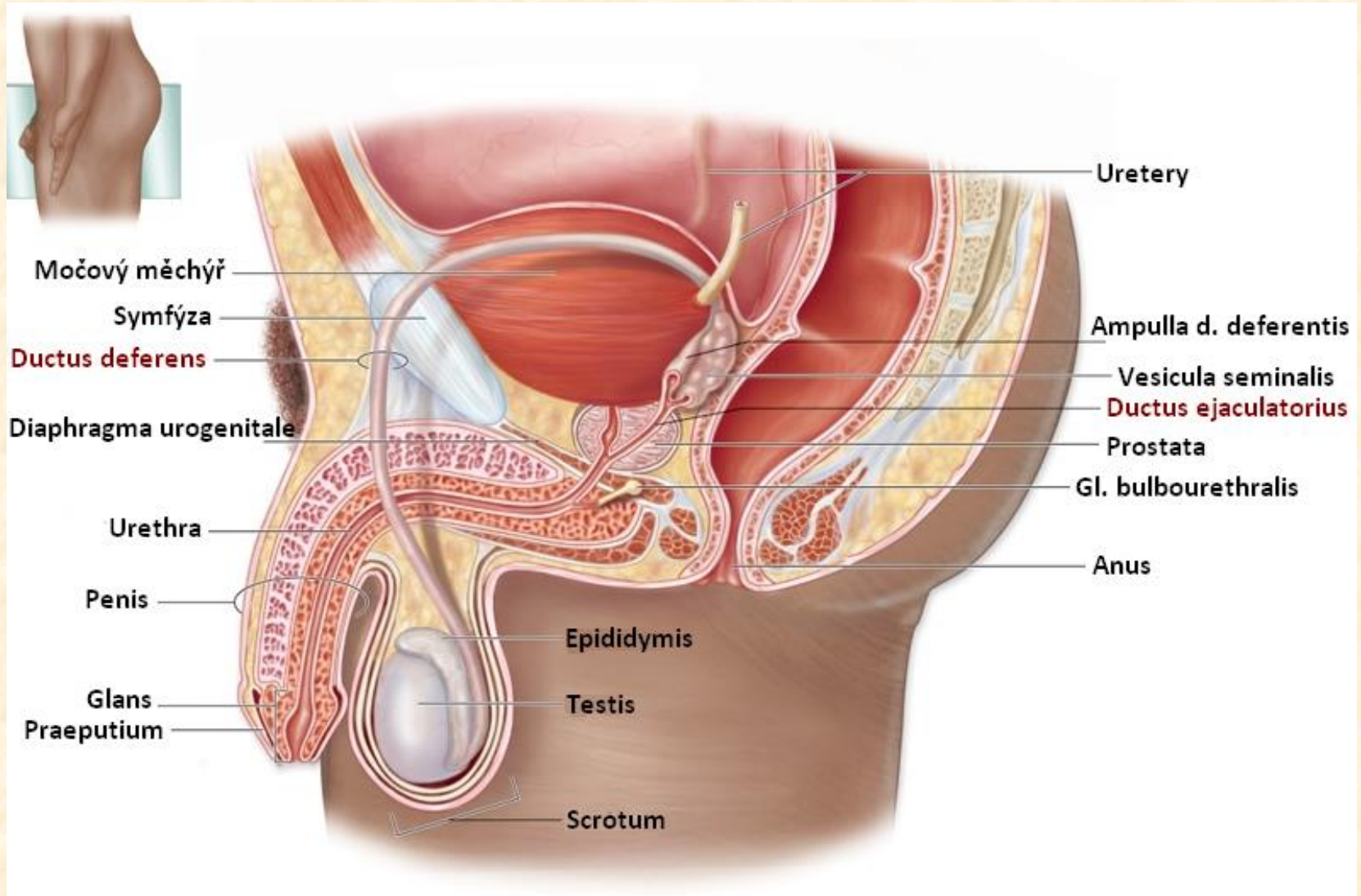

Ženské pohlavní ústrojí

VNITŘNÍ

- **vaječník** (ovarium)
- **vejcovod** (tuba uterina)
- **děloha** (uterus, metra, hystera)
- **pochva** (vagina)

ZEVNÍ

- **velké a malé stydké pysky** (labia maiora et minora pudendi)
- **předsíň poševní** (vestibulum vaginae)
- **poštěváček** (clitoris)
- **vestibulární žláza** (gl. vestibularis major)



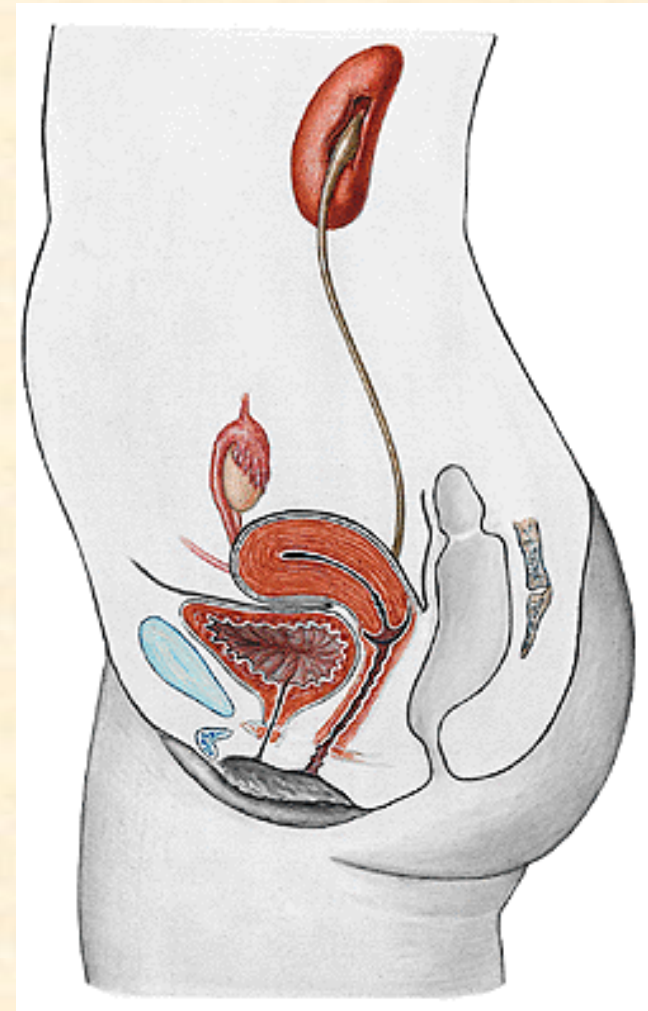

Vaječník (ovarium)

- produkce a vývoj oocytů
- produkce hormonů (estrogenů a progesteronu)

- **kubický epitel**
- **tunica albuginea**
- **kůra (cortex)**
 - ovariální folikuly se zárodečnými buňkami
- **dřeň (medulla)**
 - krevní a mízní cévy, nervy



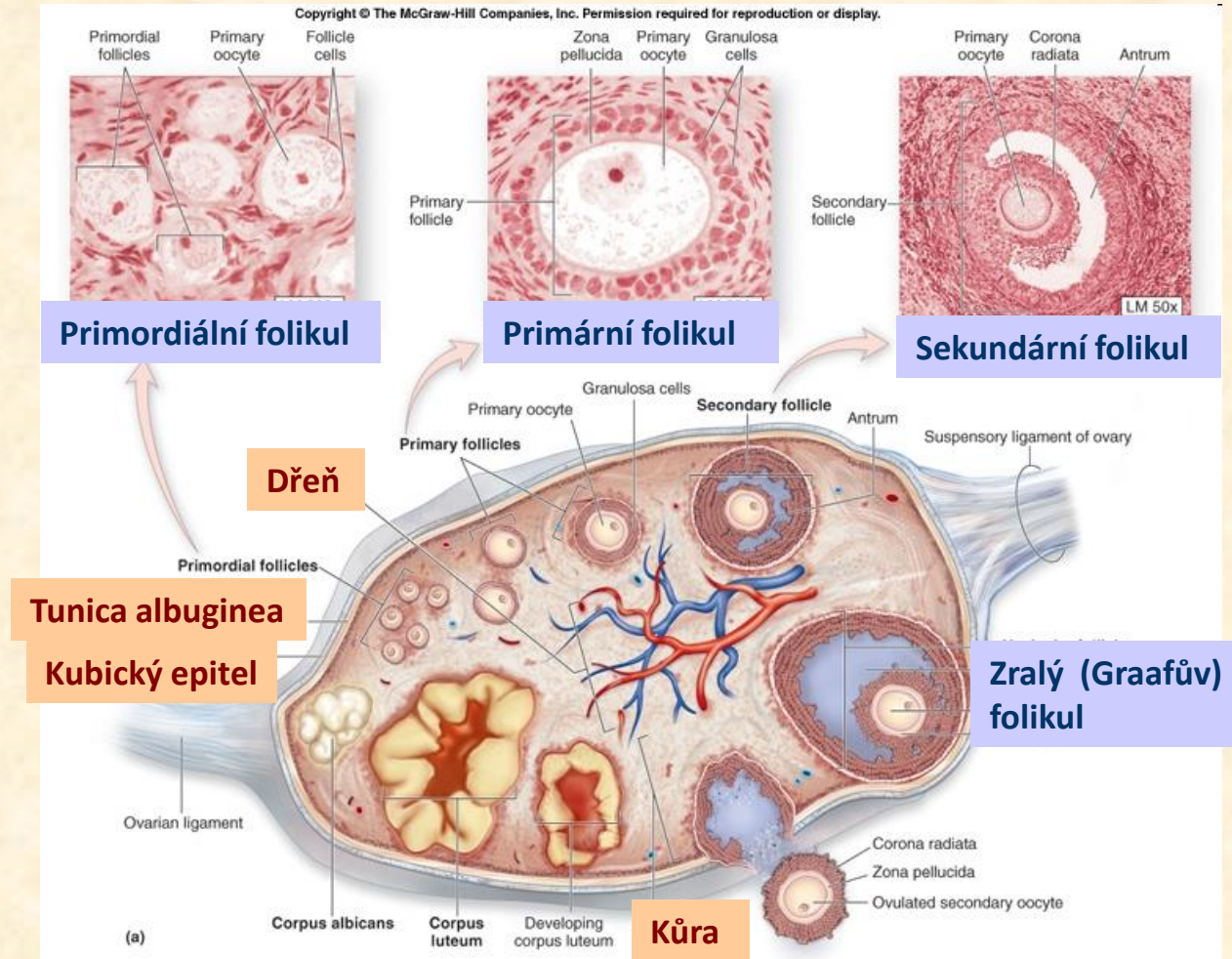

Oogeneze

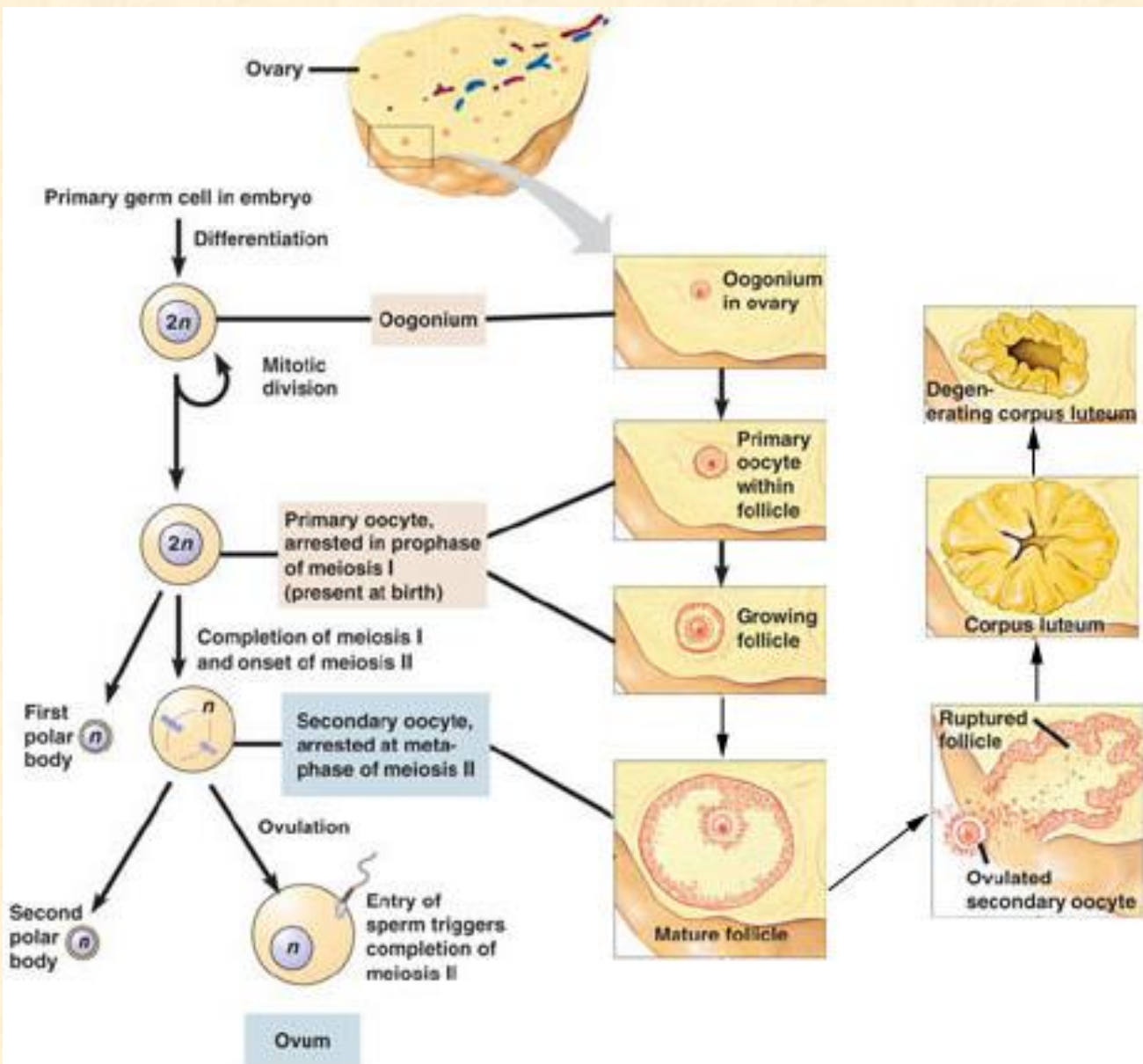

Vejcovod (tuba uterina)

ISTHMUS

AMPULLA

INFUNDIBULUM



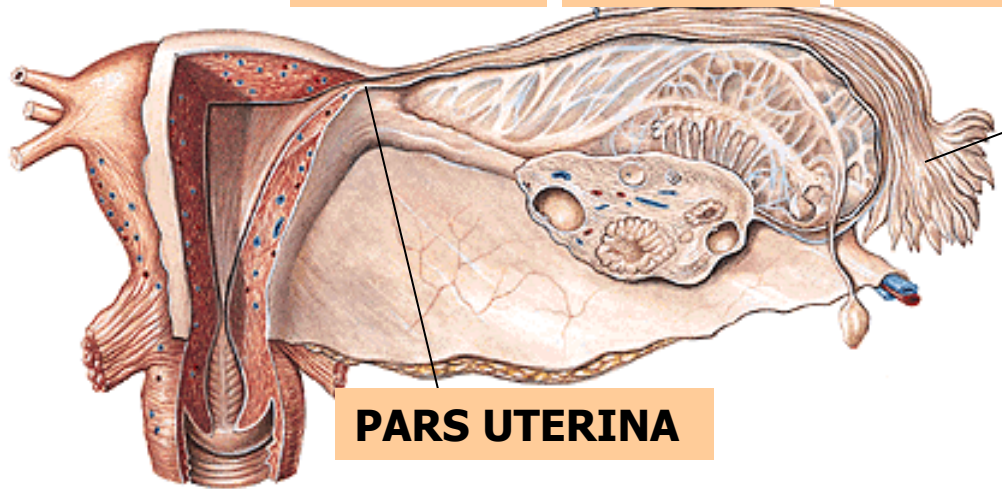

fimbriae

PARS UTERINA



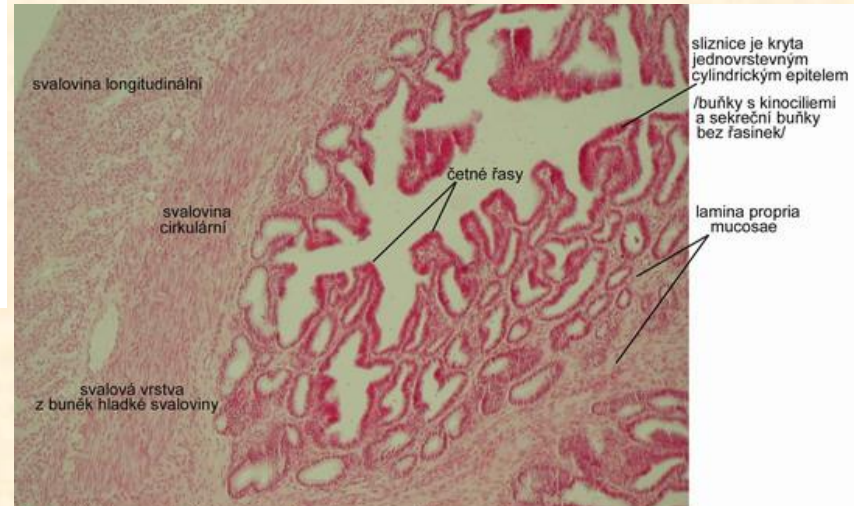

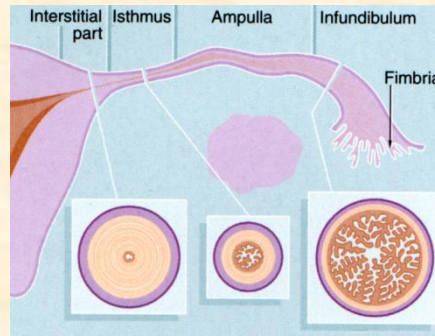

Obr.5 Vejcovod - tuba uterina, barveno HE

Děloha (uterus, metra, hystera)

- sliznice (**endometrium**)
- hladká svalovina (**myometrium**)
- seróza (**perimetrium**)

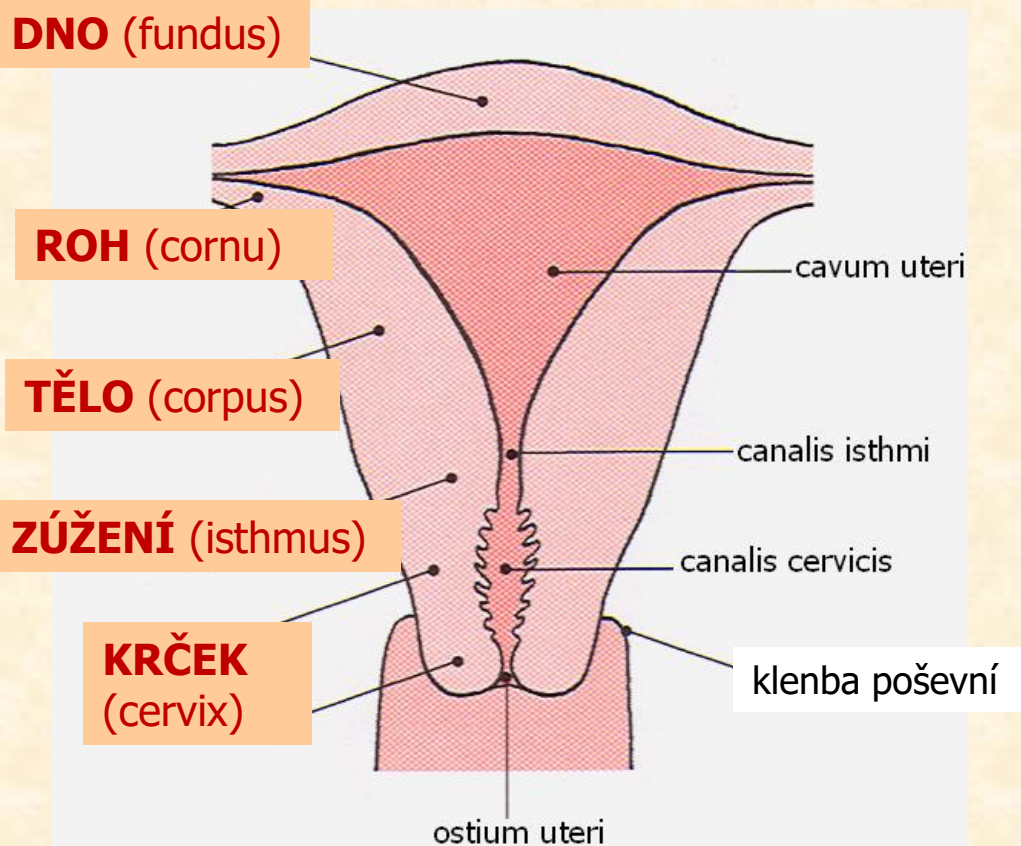

POLOHA DĚLOHY

- **ANTEVERZE** – sklon dělohy dopředu
- **ANTEFLEXE** – ohnutí v isthmu dopředu

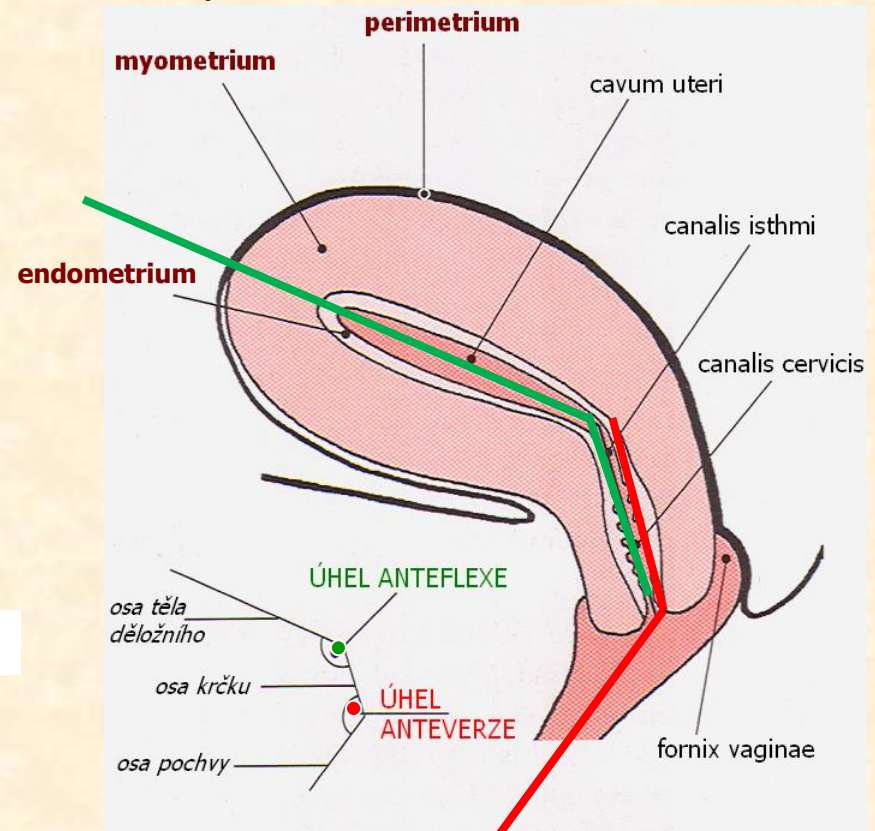

DĚLOHA endometrium



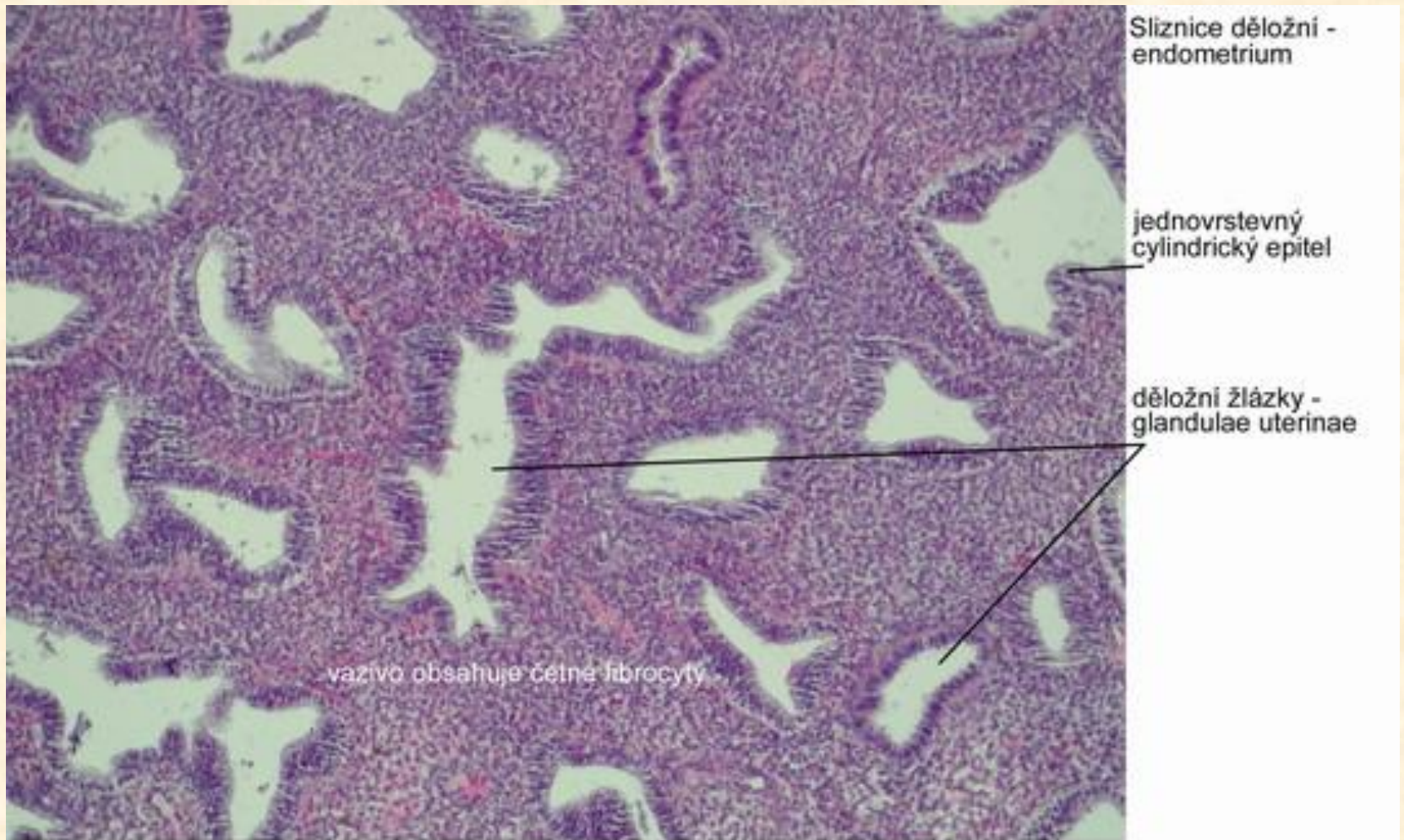

Obr.6 Děloha - uterus, endometrium, barveno HE

Cyklické změny endometria

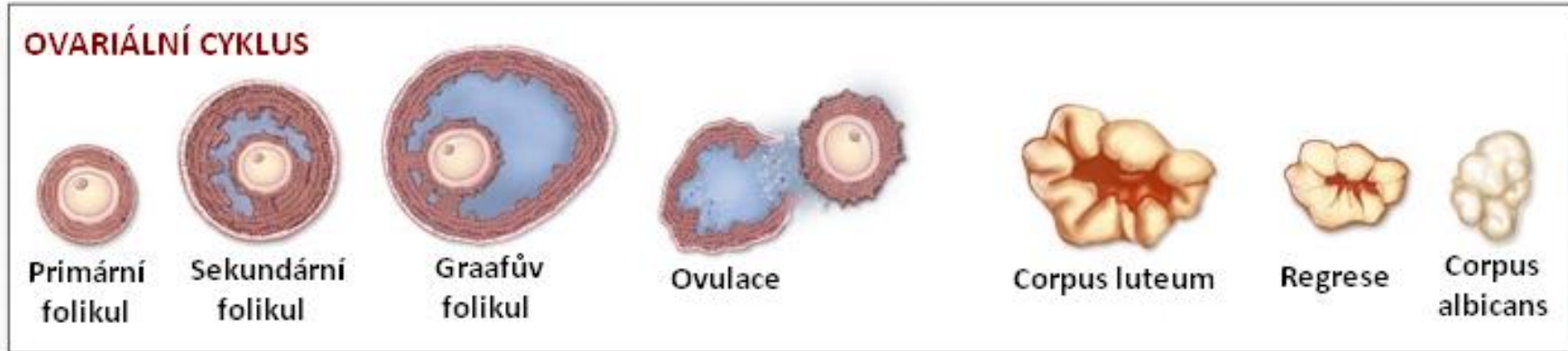

Folikulární fáze

Luteální fáze



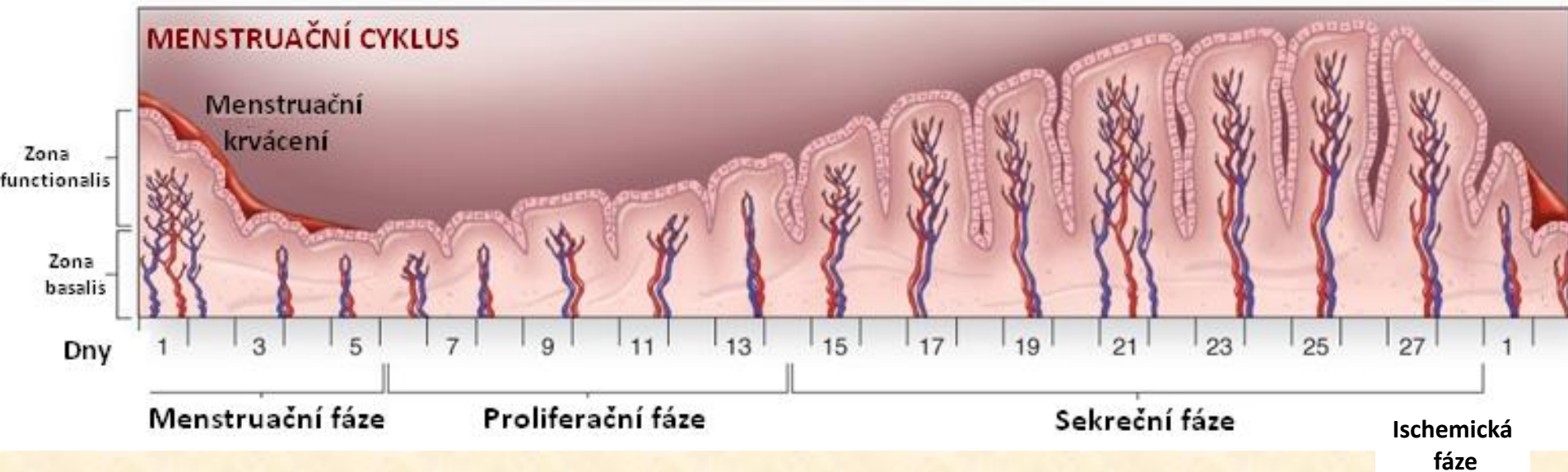

Hormonální, ovariální a menstruační cyklus



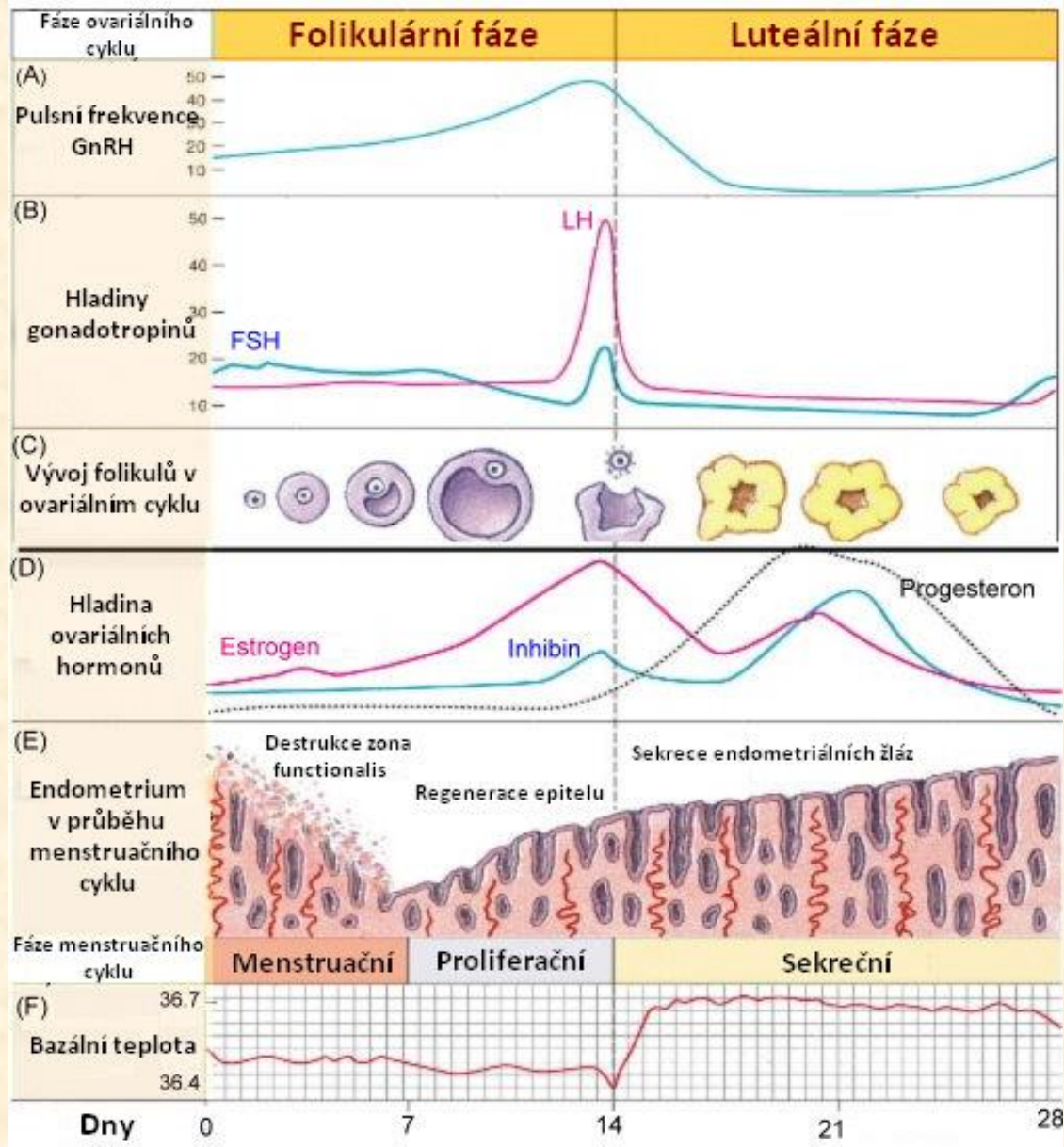

Děložní čípek (portio vaginalis cervicis uteri)

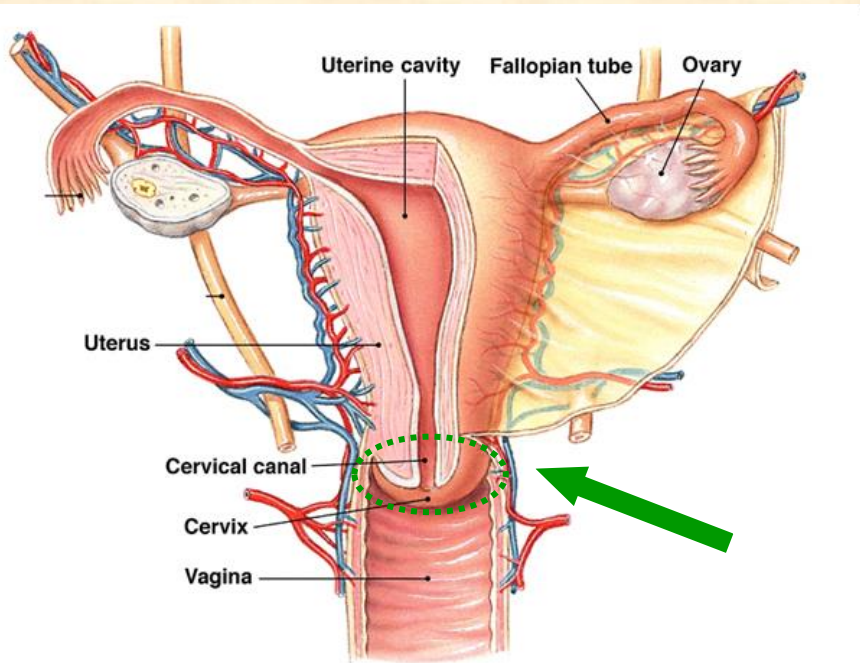

**lidské papillomaviry
HPV (6, 11, 16, 18)**

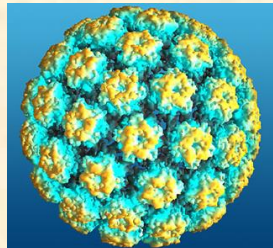

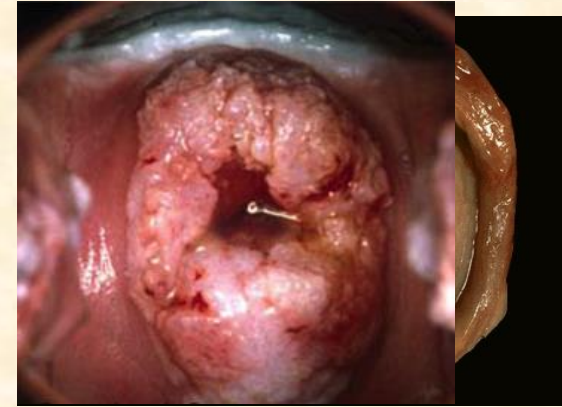

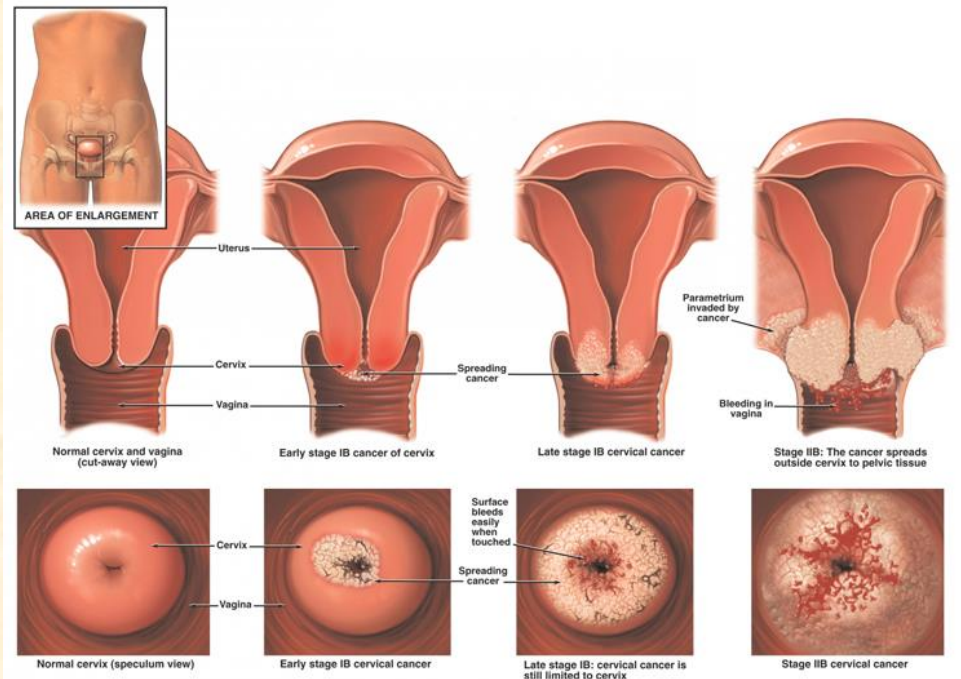

Fixace dělohy

- podpůrný aparát – svaly dna pánevního
- závěsný aparát – **parametrium** (vazy)



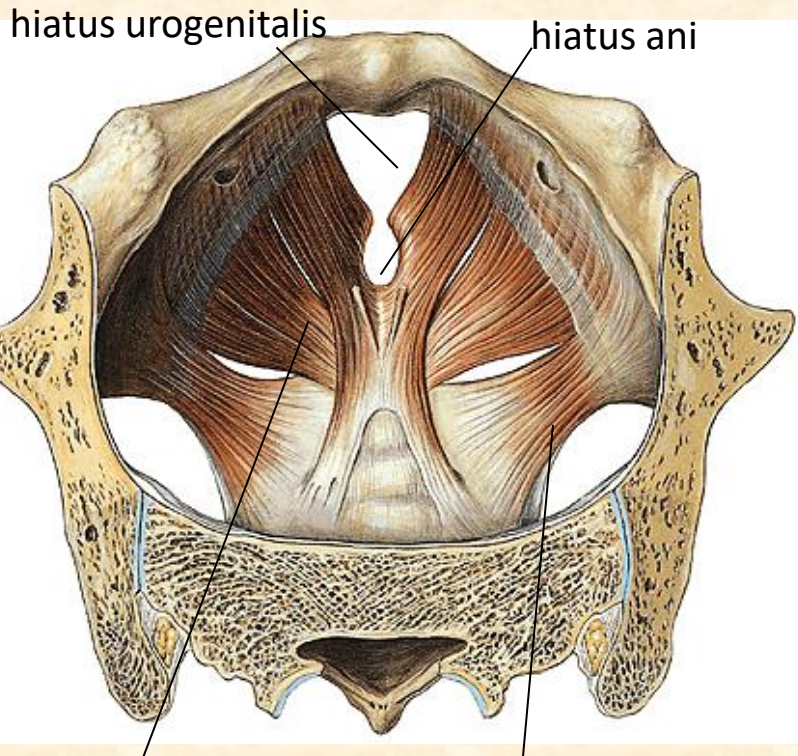

široký vaz děložní (ligamentum latum uteri)

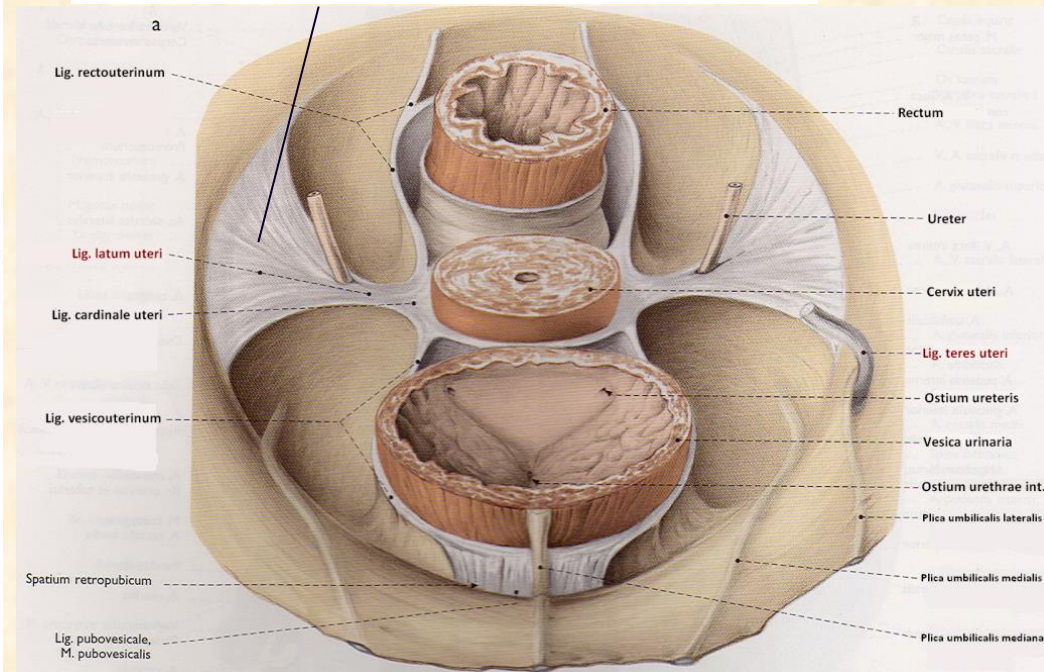

Fixace dělohy a vaječníku



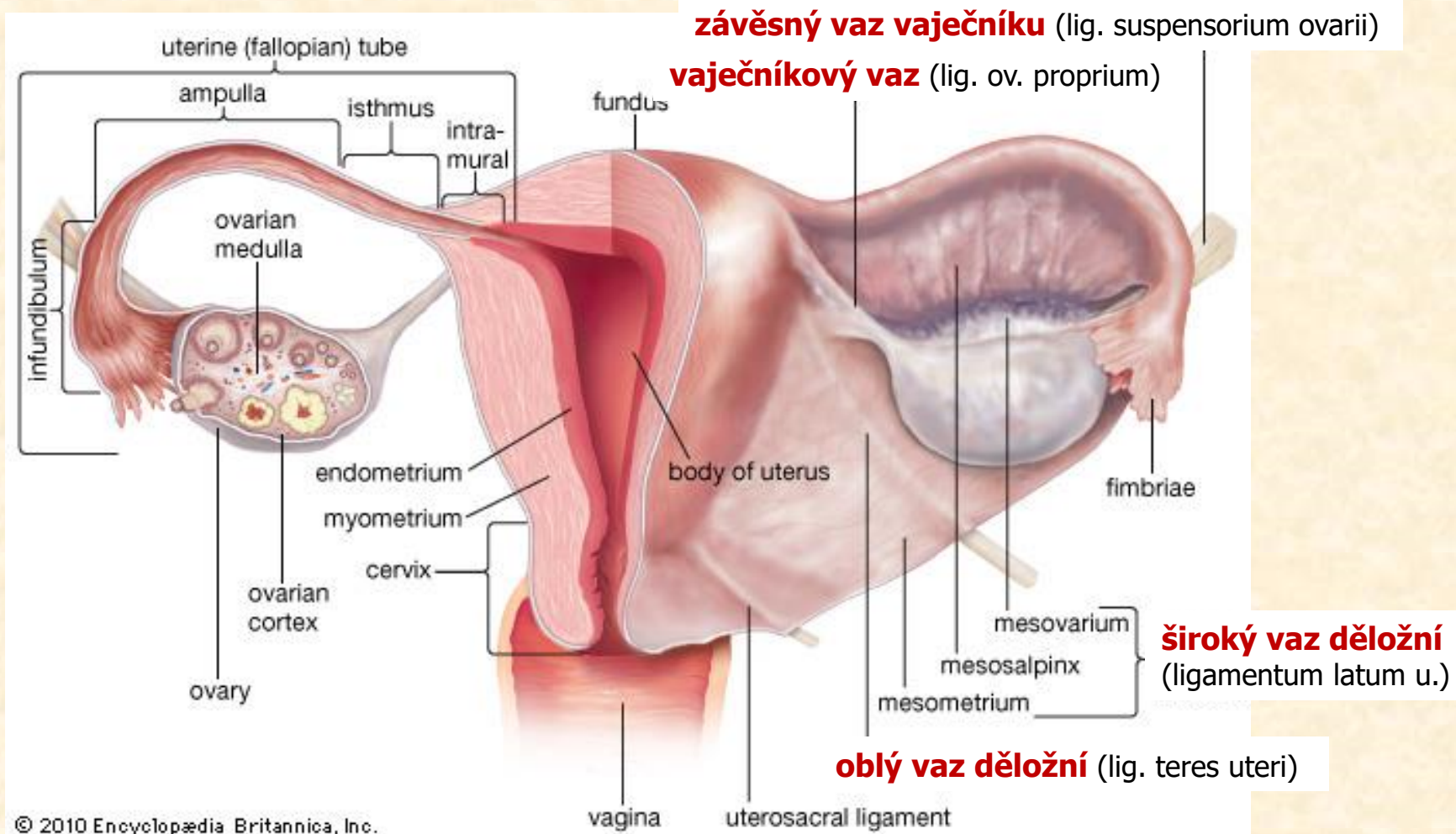

Pochva (vagina)

- **sliznice** – epitel mnohovrstevný dlaždicový
– *Lactobacillus acidophilus* (Döderleinův bacil)
- **hladká svalovina**
- **adventicie**

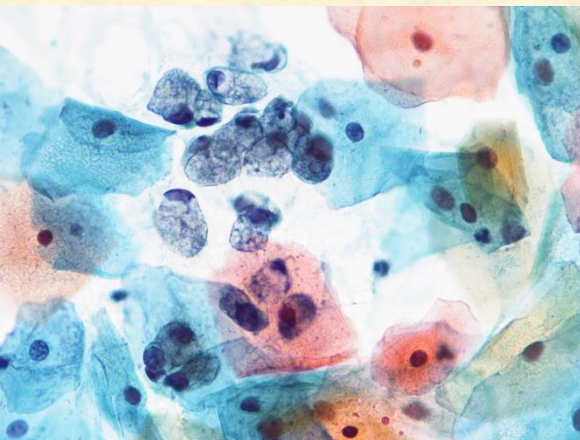

klenba poševní
(fornix vaginae)

předsíň
(vestibulum vaginae)



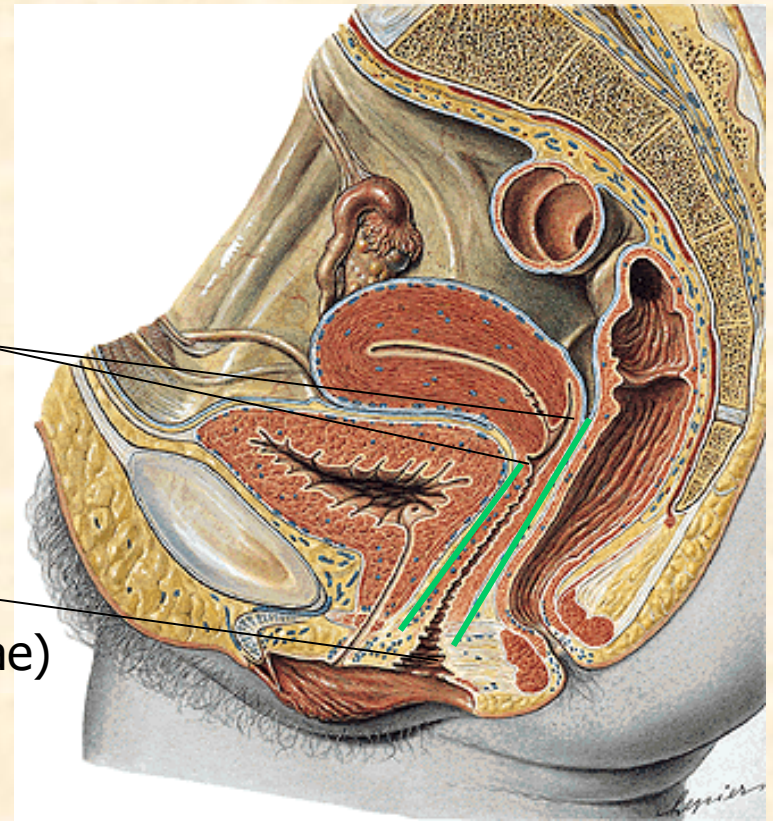

Ženské zevní pohlavní orgány



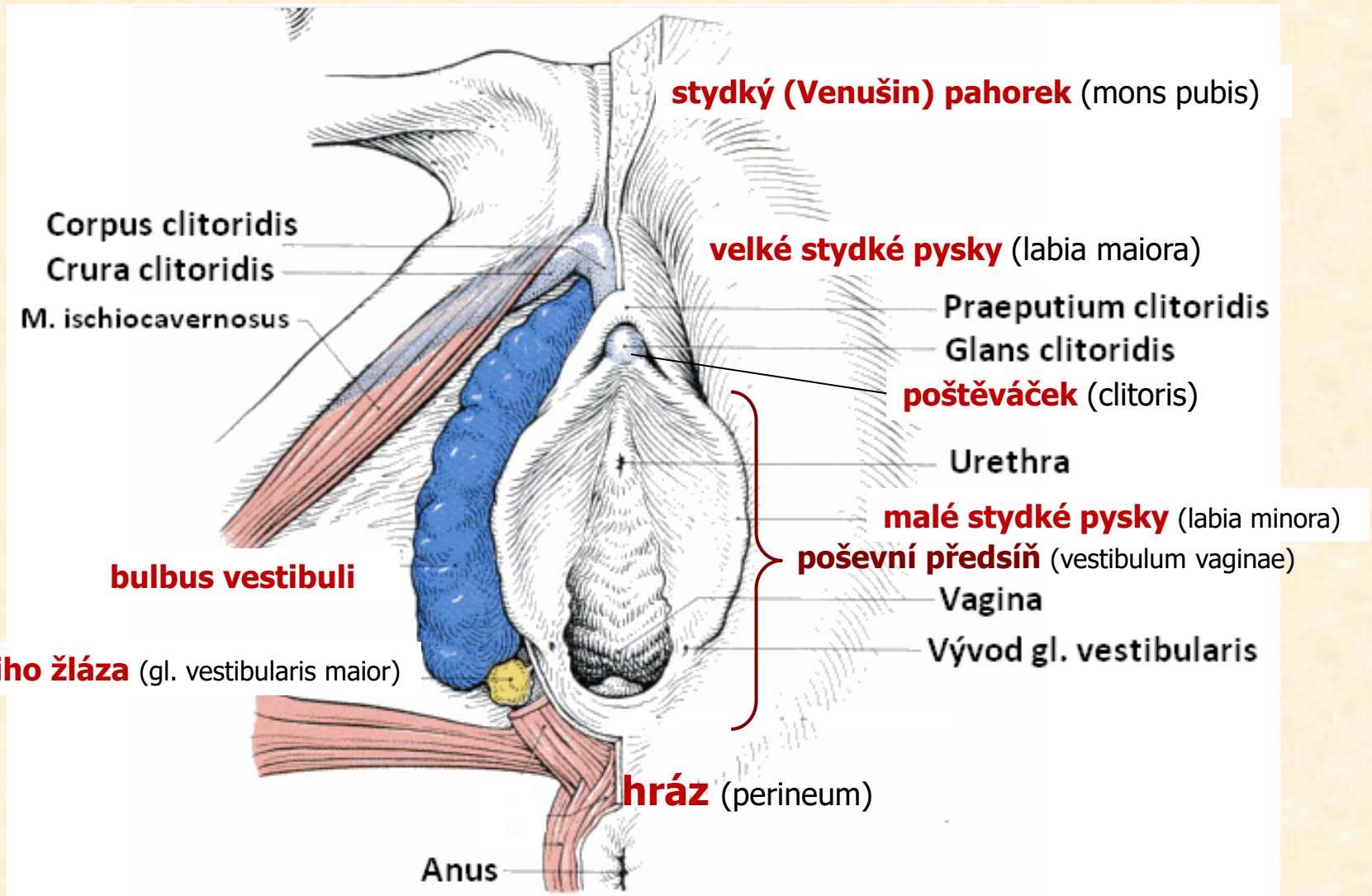

Topografie ženské pánve

Copyright © The McGraw-Hill Companies, Inc. Permission required for reproduction or display.

