SRDCE

Obrázky použity z: LIDSKÉ TĚLO

Silbernagl a Despopoulos: ATLAS FYZIOLOGIE ČLOVĚKA

Silbernagl a Despopoulos: ATLAS PATOFYZIOLOGIE ČLOVĚKA



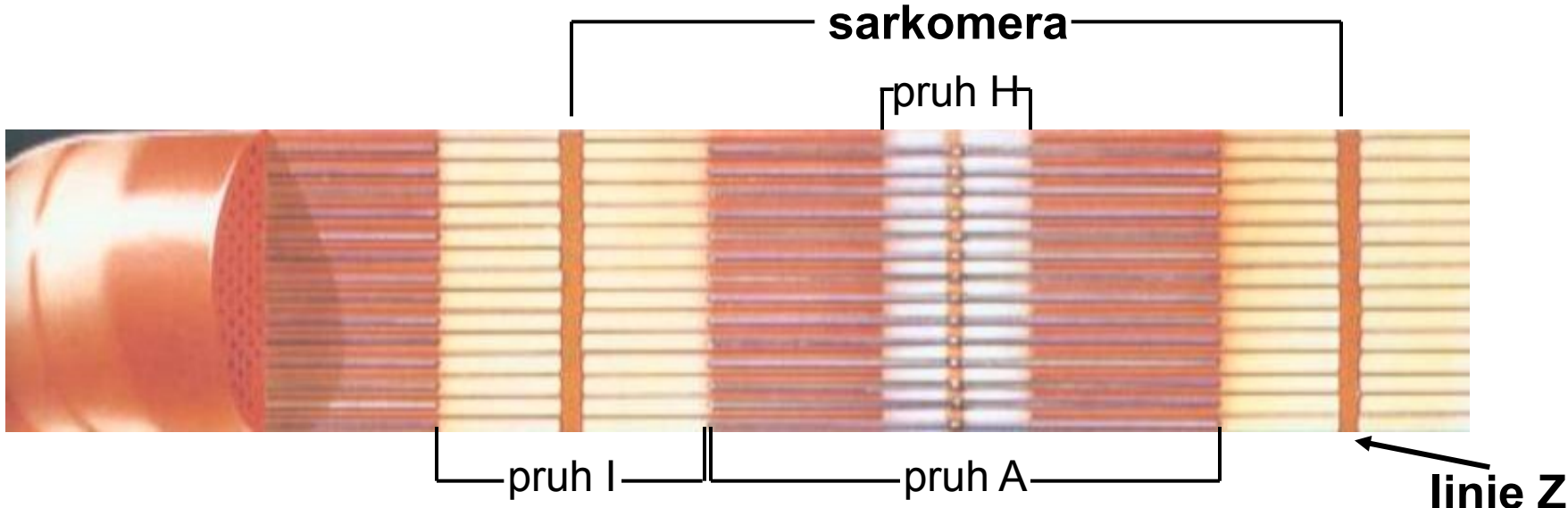

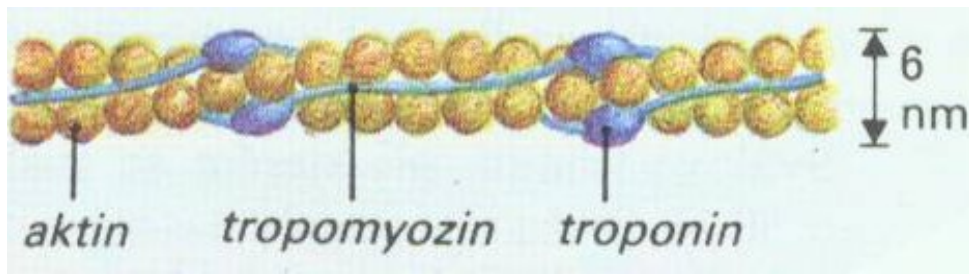

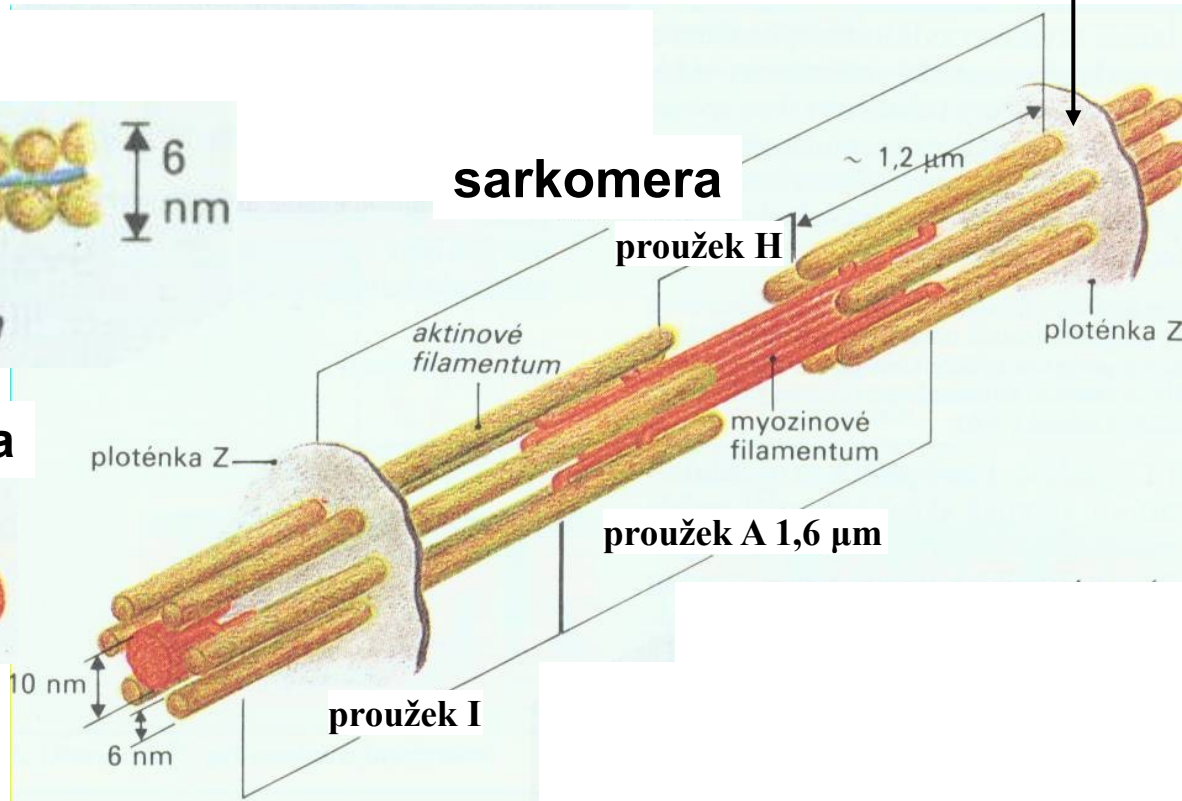

spojení aktin-myozin



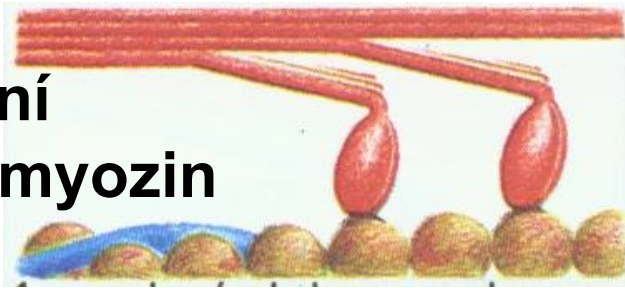

klouzavý pohyb



odpojení hlavic



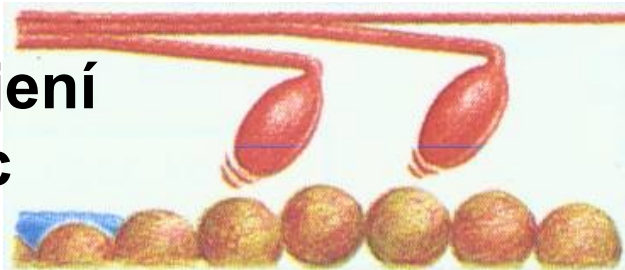

narovnání hlavic

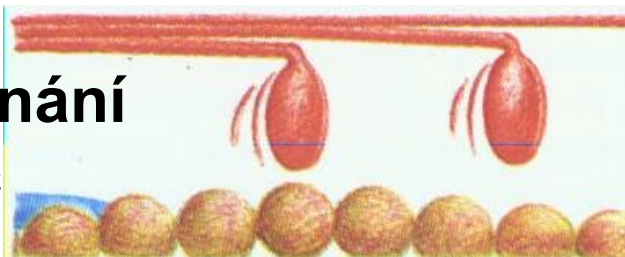

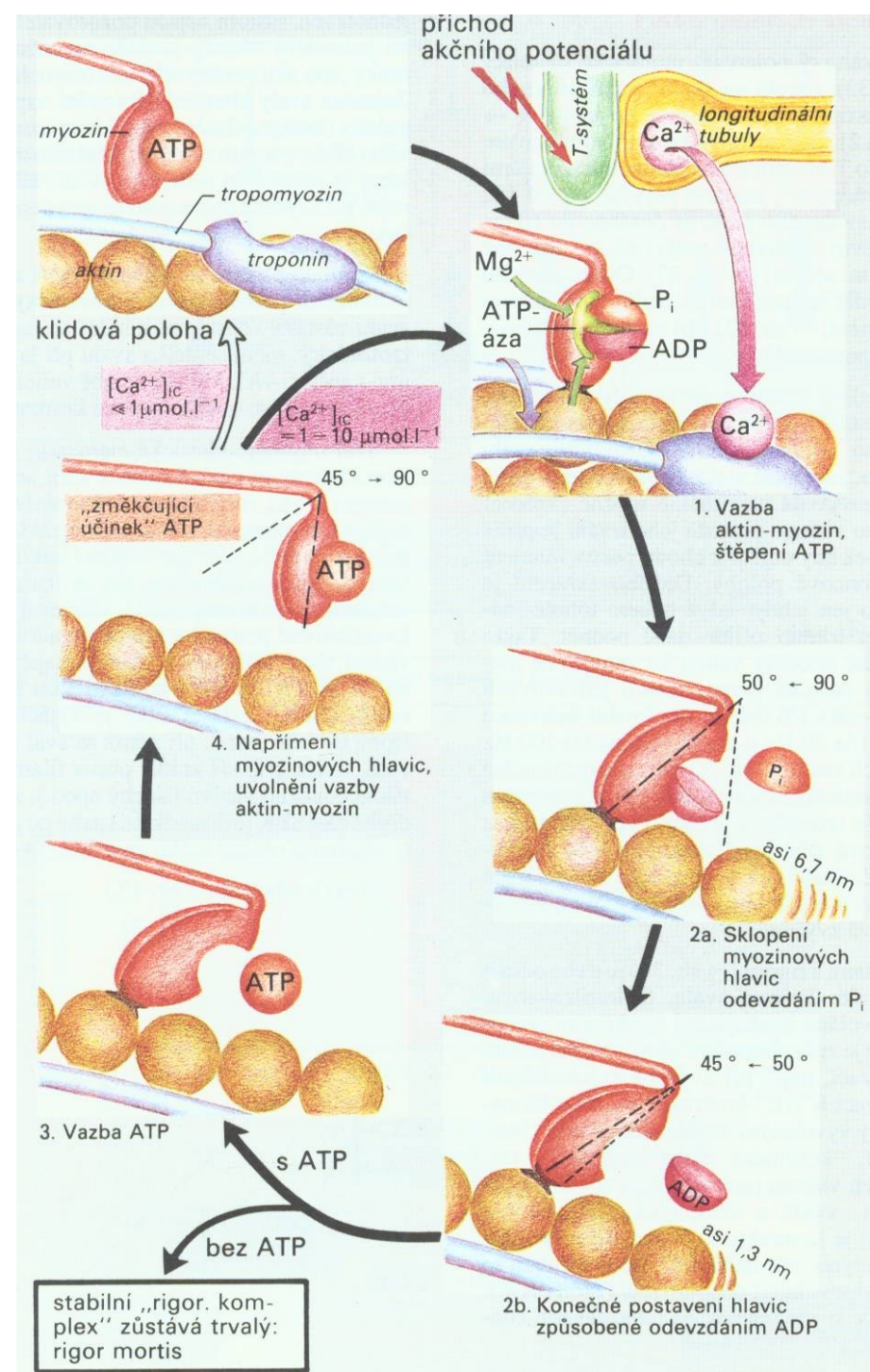

MOTORICKÁ PLOTÉNKA (synapse)

přenos vzruchu
motoneuronu na
svalové vlákno

MOTORICKÁ JEDNOTKA
počet vláken
inervovaných jedním
motoneuronem

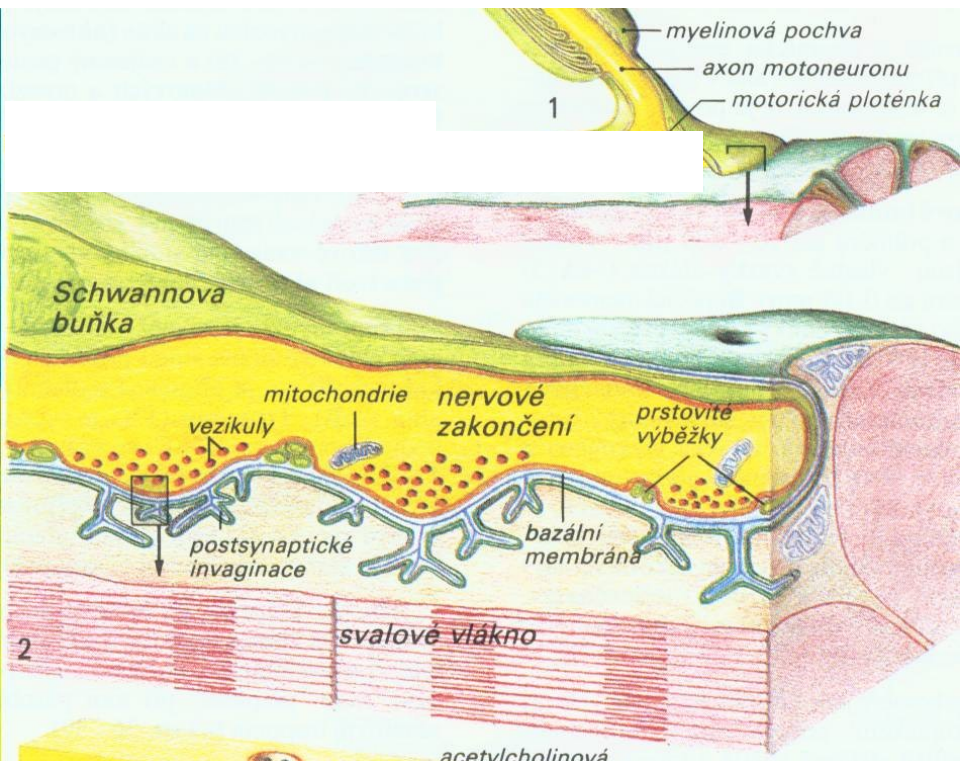

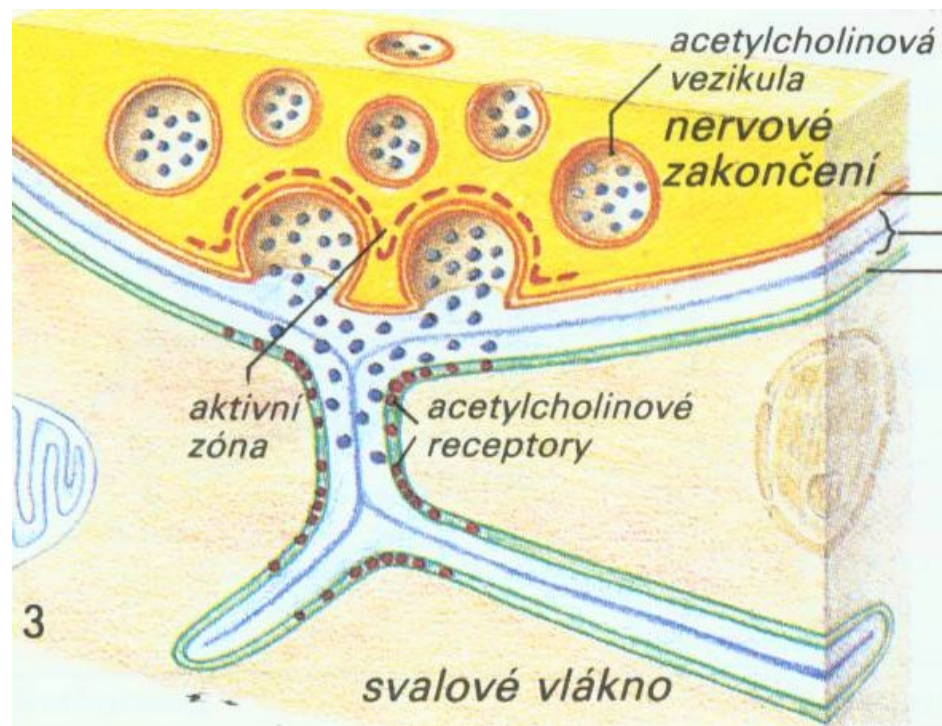

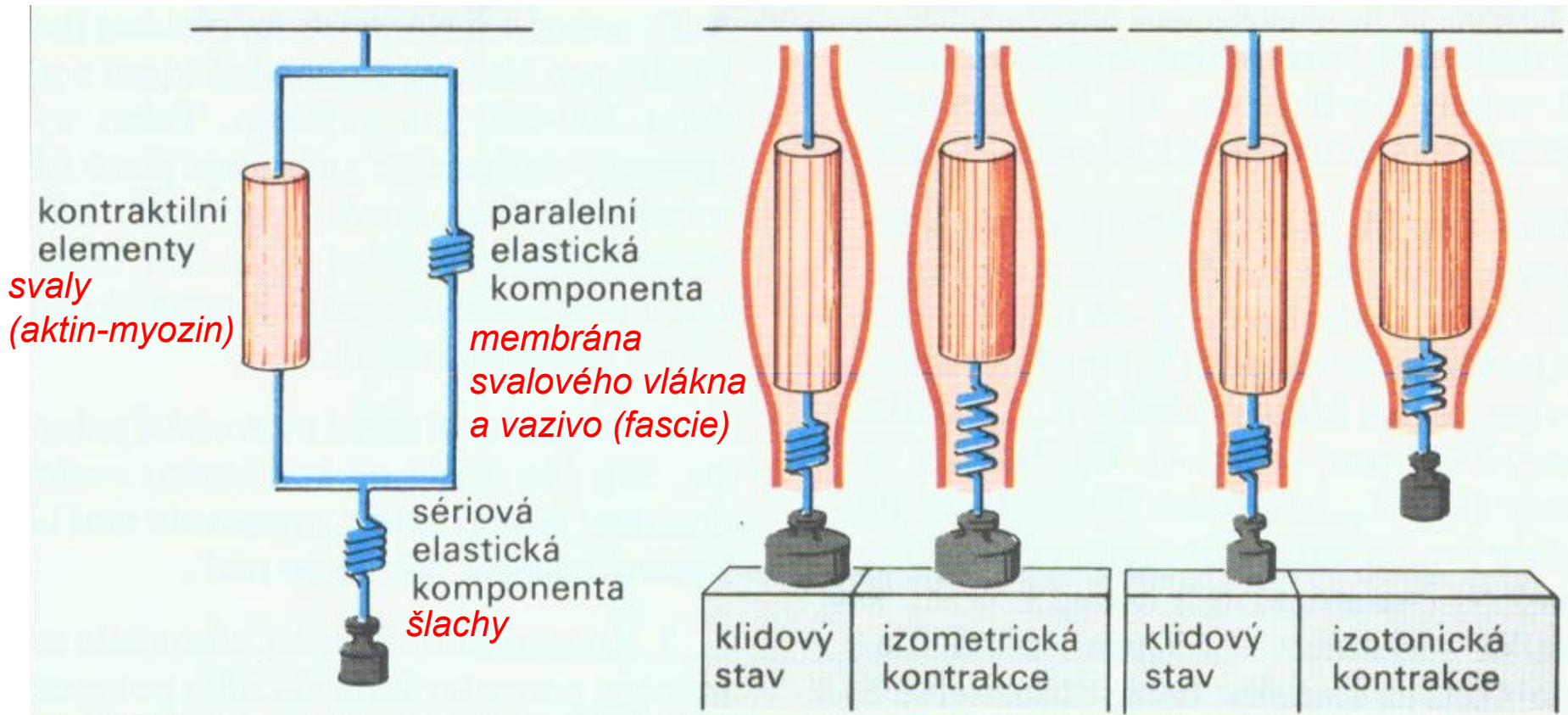

auxotonická kontrakce
 izometrická + izotonická
 kontrakce

statická práce



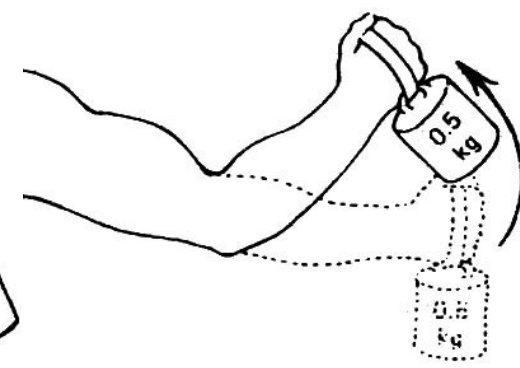

dynamická práce

Izometrické napětí svalu v závislosti na délce sarkomery



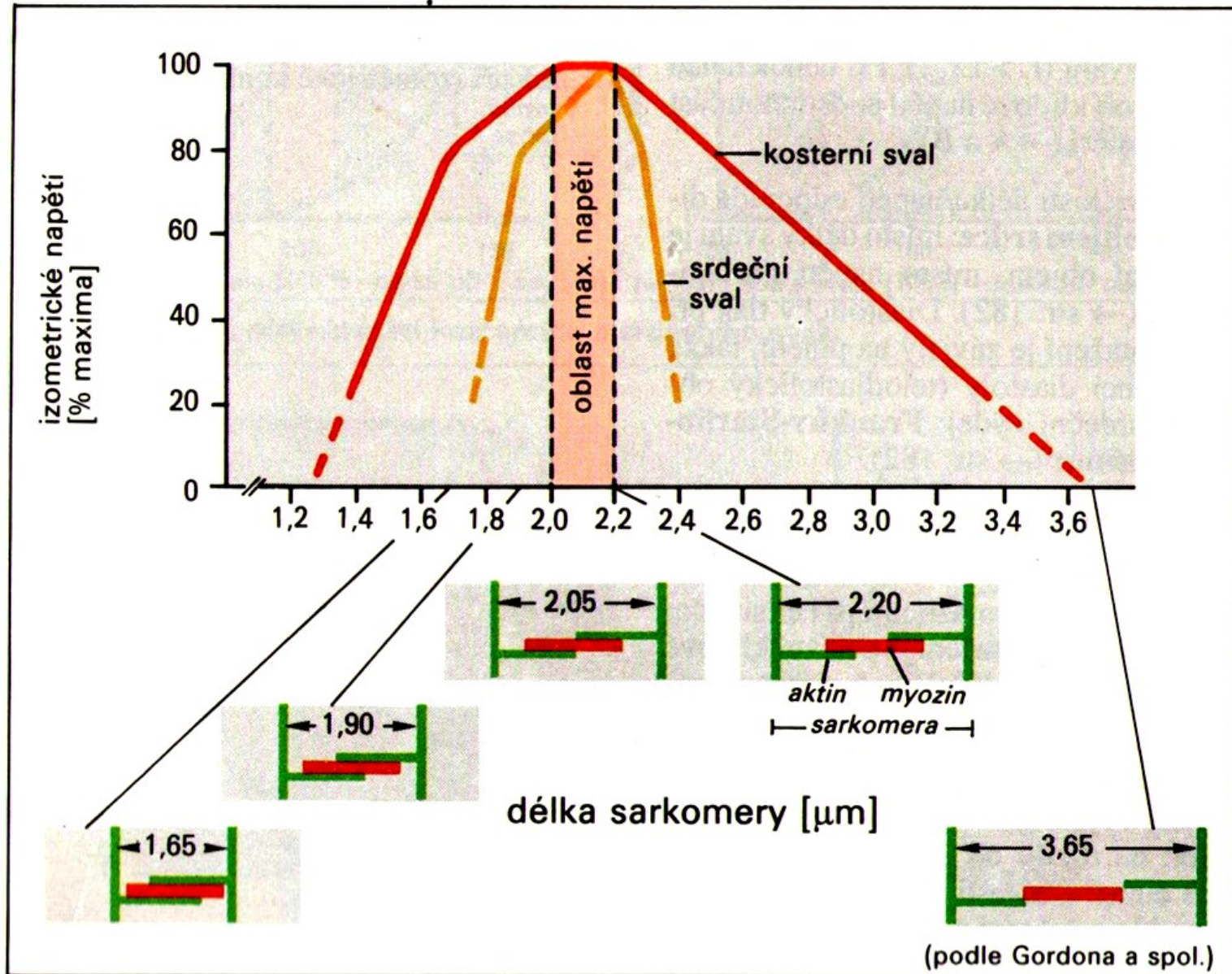

Odstupňování svalové síly



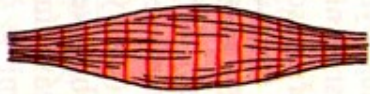
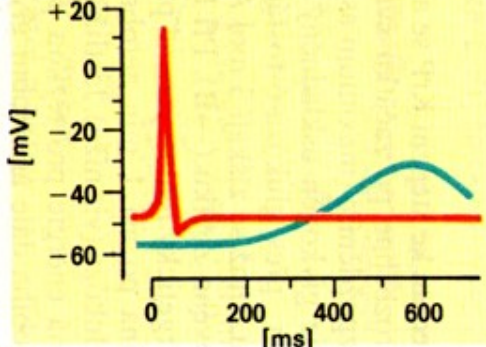
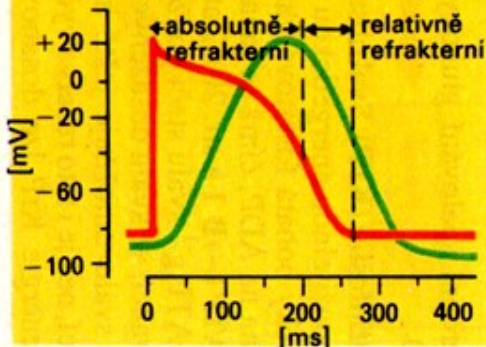
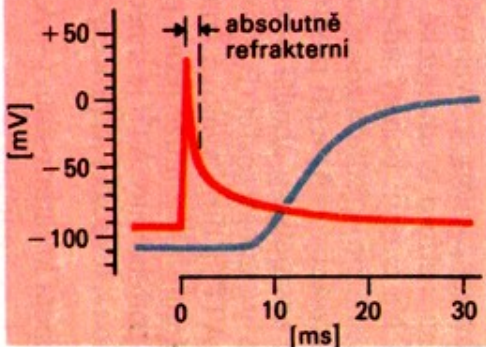
- rozdílným nábořem motorických jednotek
- změnou frekvence akčních potenciálů



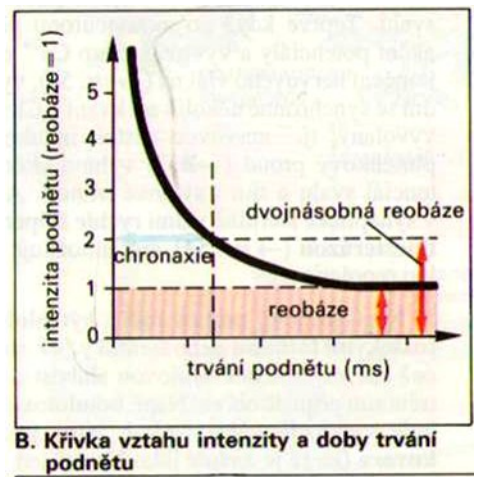

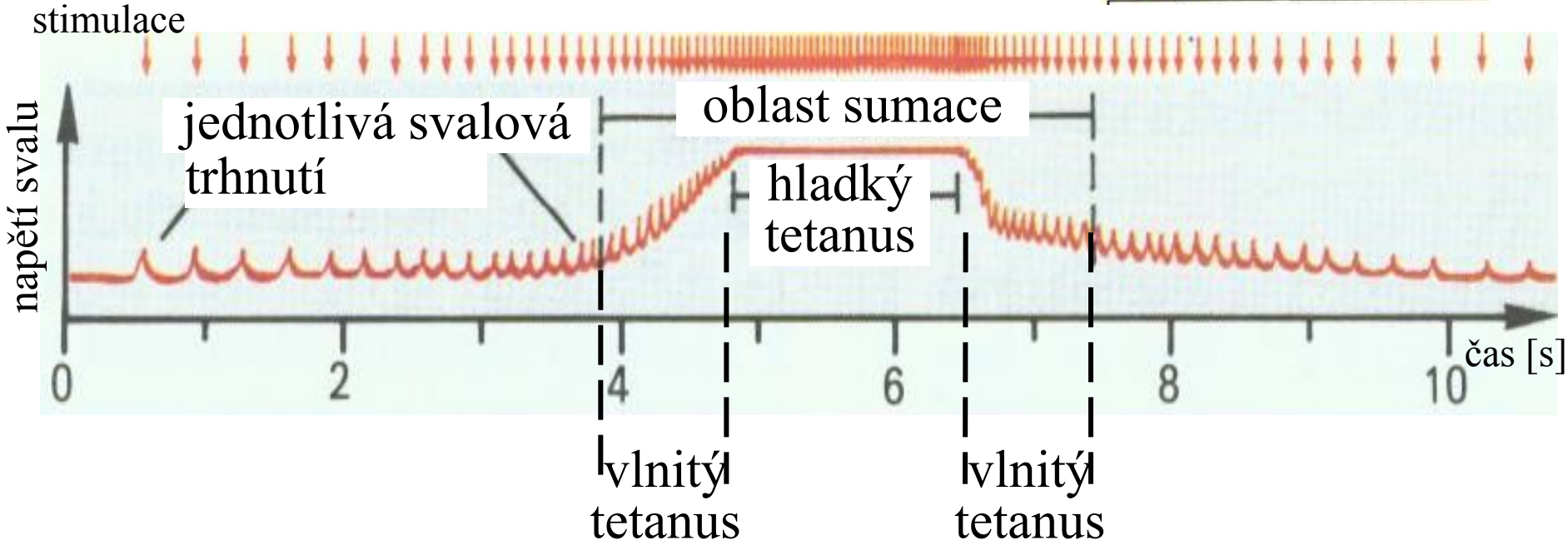

Reflexní tonus

- asynchronní aktivace motorických jednotek

Struktura a funkce jednotlivých typů svalů

	hladký sval	srdeční sval	kosterní sval	
				
stavba	motorická ploténka vláknna	žádná	žádná	
	mitochondrie	fuziformní, krátká (max. 0,4 mm)	rozvětvená	ano
stavba	počet jader/vláknno	málo	četné	cyloidrická, dlouhá (max. 15 cm)
	sarkomera	1	1	málo (závisí na typu svalu)
stavba	syncytium	žádná	ano, max. délka 2,6 μm	mnoho
	sarkoplazmatické retikulum	ano (můstky)	ano (funkční s.)	ano, max. délka 3,65 μm
stavba	ATPáza	málo	mírně vyvinuté	žádné
	pacemaker	středně	mnoho	silně vyvinuté
funkce	odpověď na podnět	spontánně aktivní (pomalý)	ano (rychlý)	ne (nutný nervový podnět)
	tetanický stah	odstupňovaná	„vše nebo nic“	odstupňovaná
funkce	pracovní oblast	ano	ne	ano
	délka — napětí je variabilní	křivka vztahu délka — napětí je variabilní	ve vzestupné části křivky vztahu délka — napětí	v oblasti maxima křivky vztahu délka — napětí
odpověď na podnět	potenciál			
	napětí svalu			

OBEČNÁ STAVBA SRDCE



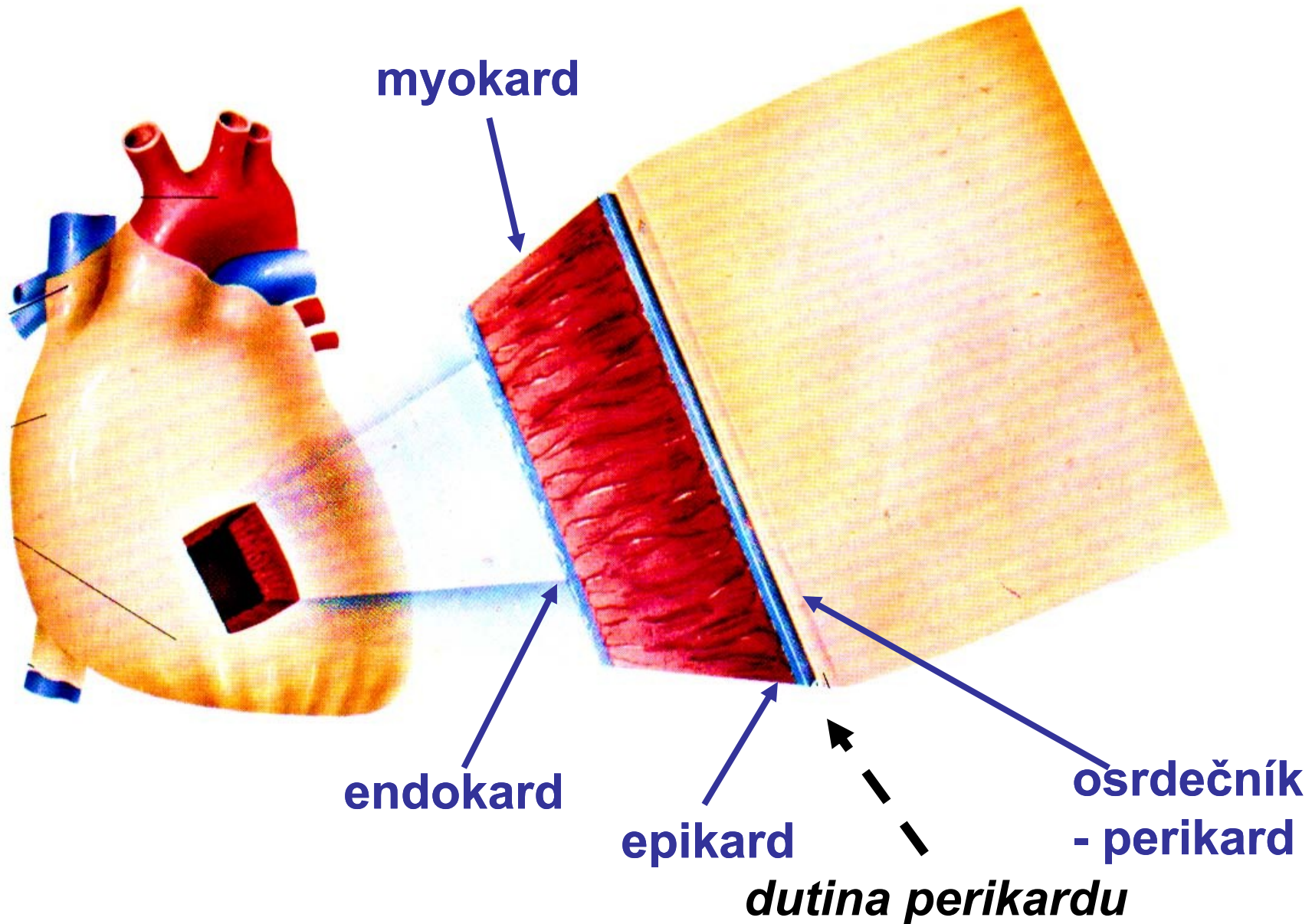

SRDCE (*COR*)



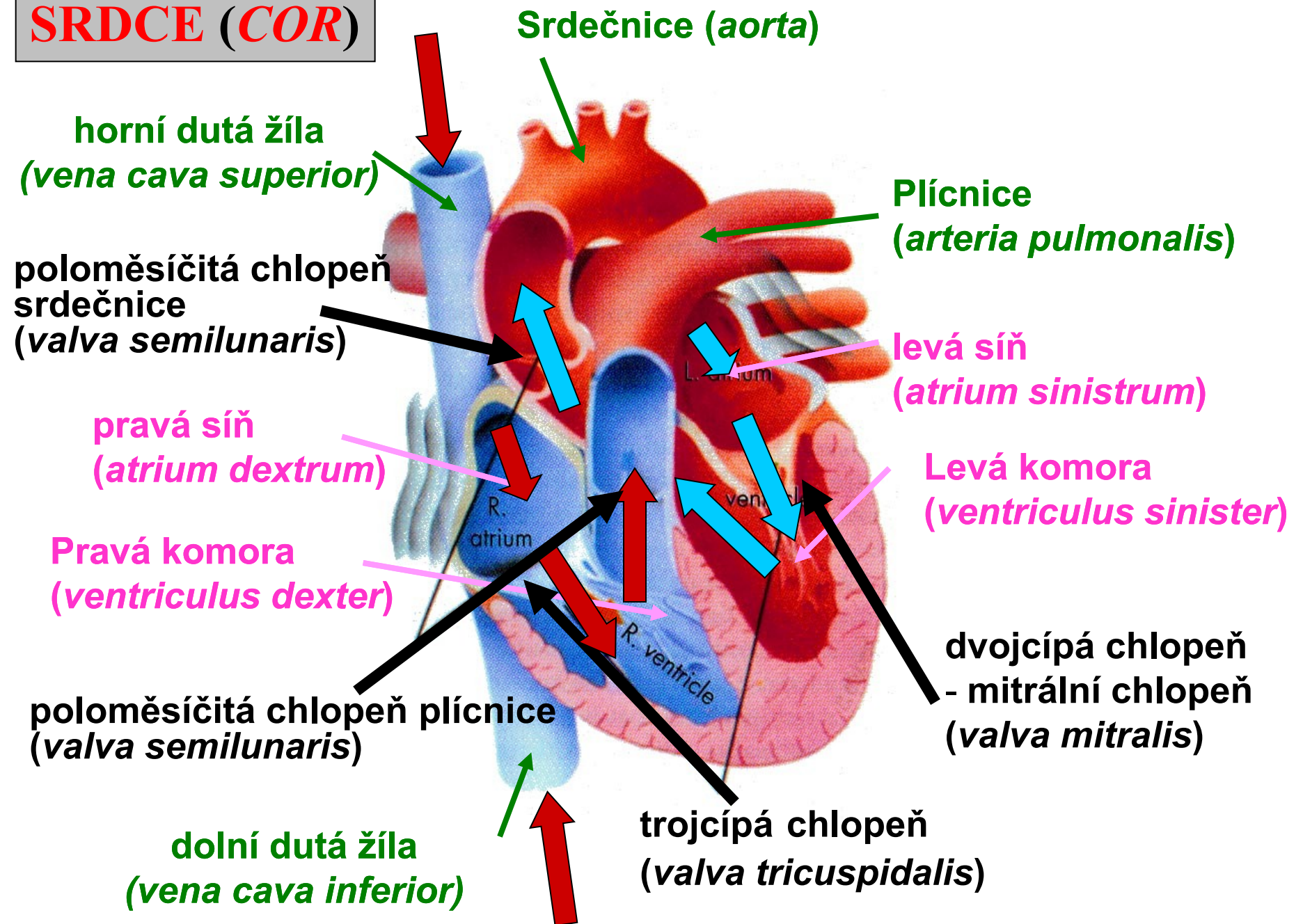

CHLOPŇOVÝ APARÁT

chlopeň trojcípá
tricuspidální

chlopeň dvojcípá
mitrální

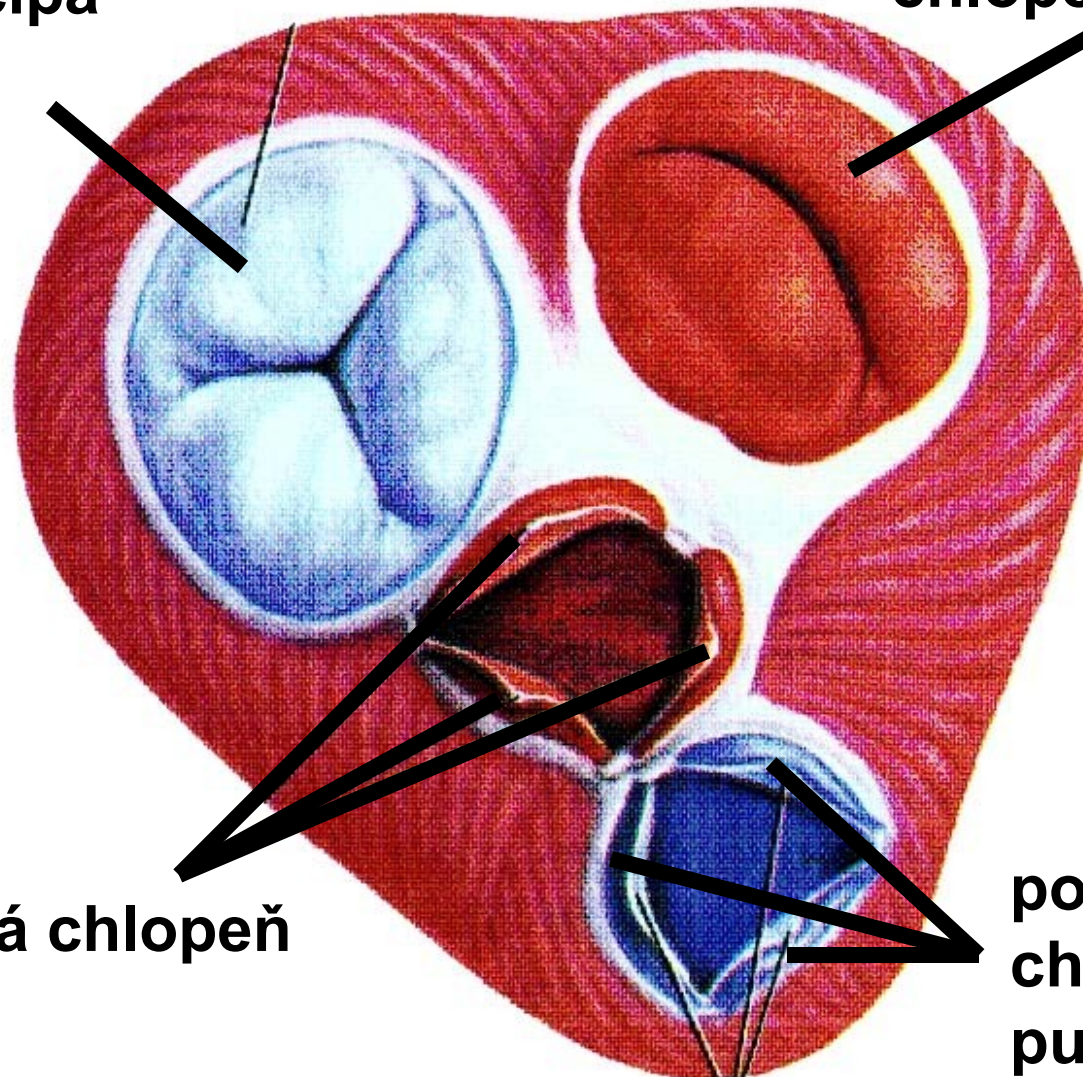

poloměsíčitá chlopeň
aortální

poloměsíčitá
chlopeň
pulmonální

Cípaté chlopně

chlopeň



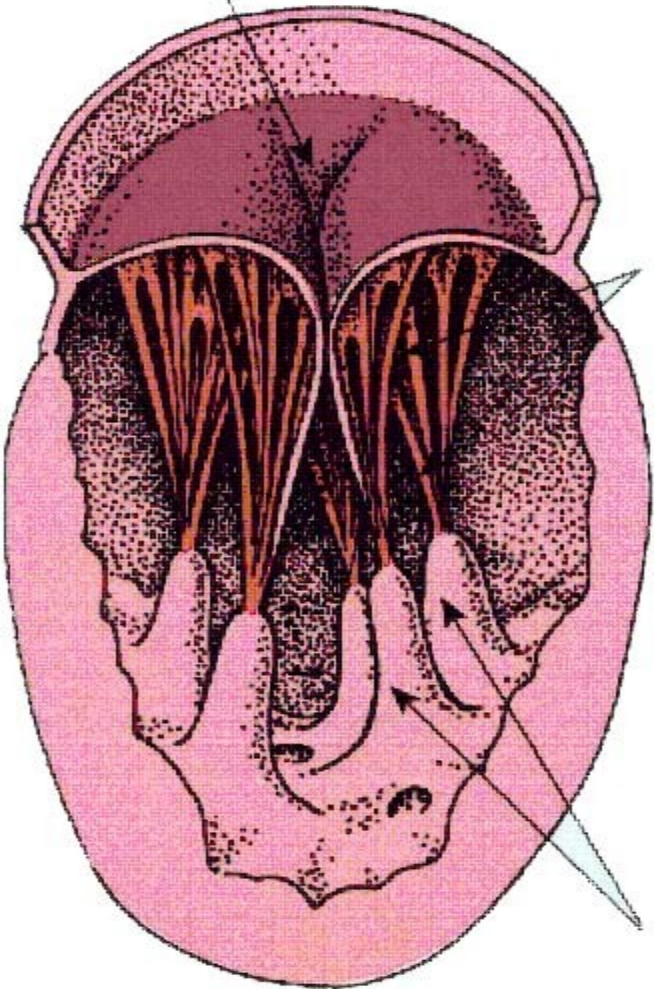

řlařinky

trabekuly

uzavřené



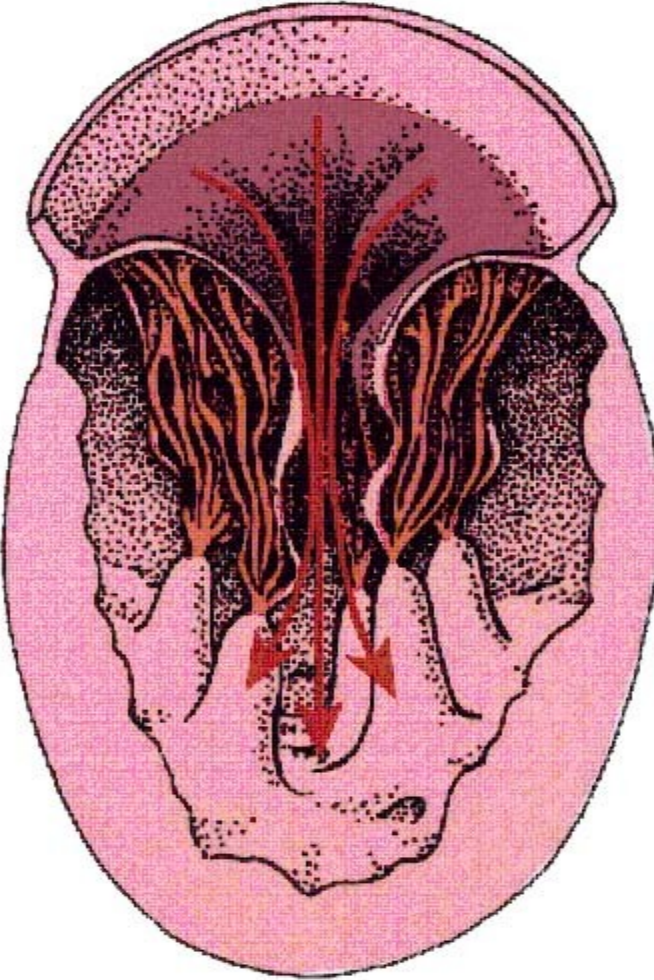

otevřené

poloměsíčitý tvar
endotelové kapsy





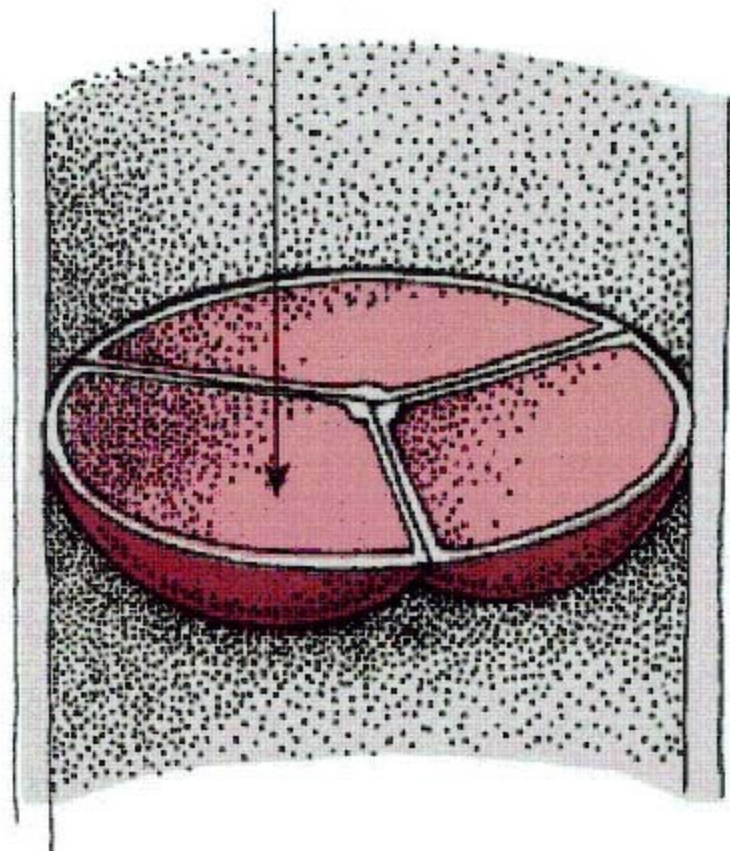

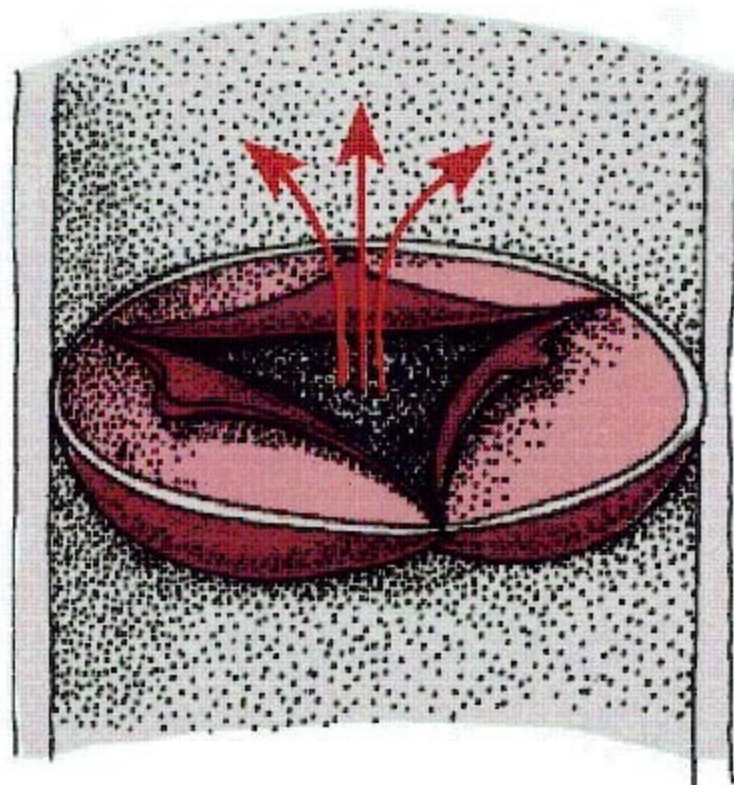

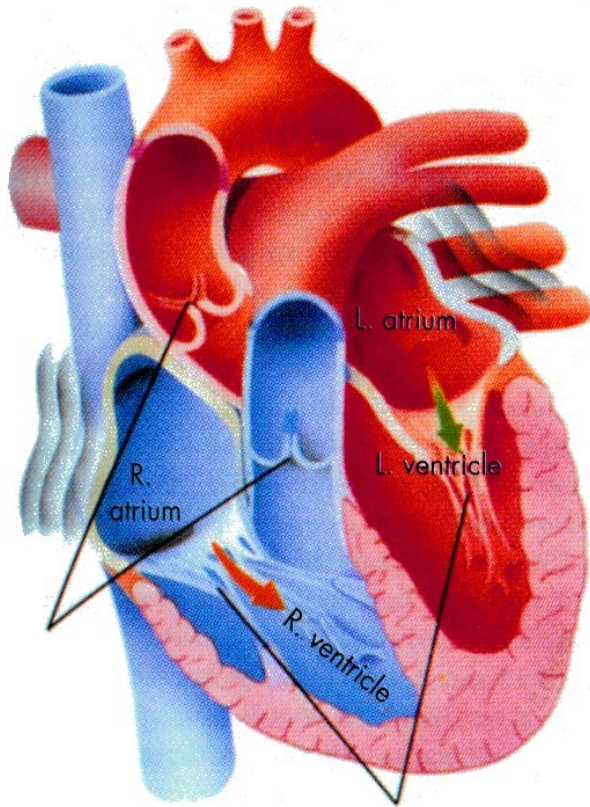

DIASTOLA

- izovolumická relaxace
- plnění komor



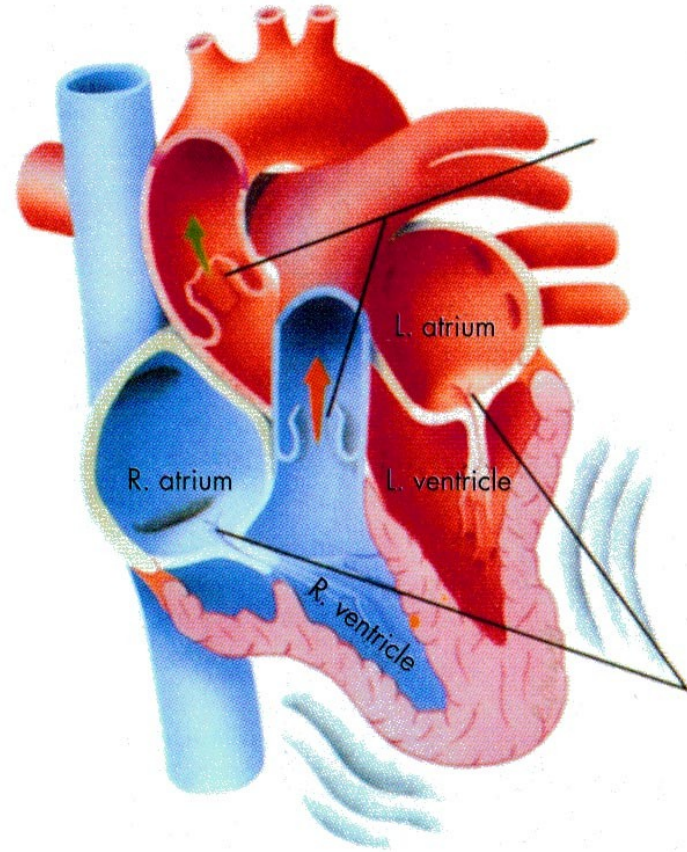

SYSTOLA

- izovolumická kontrakce
- ejekce



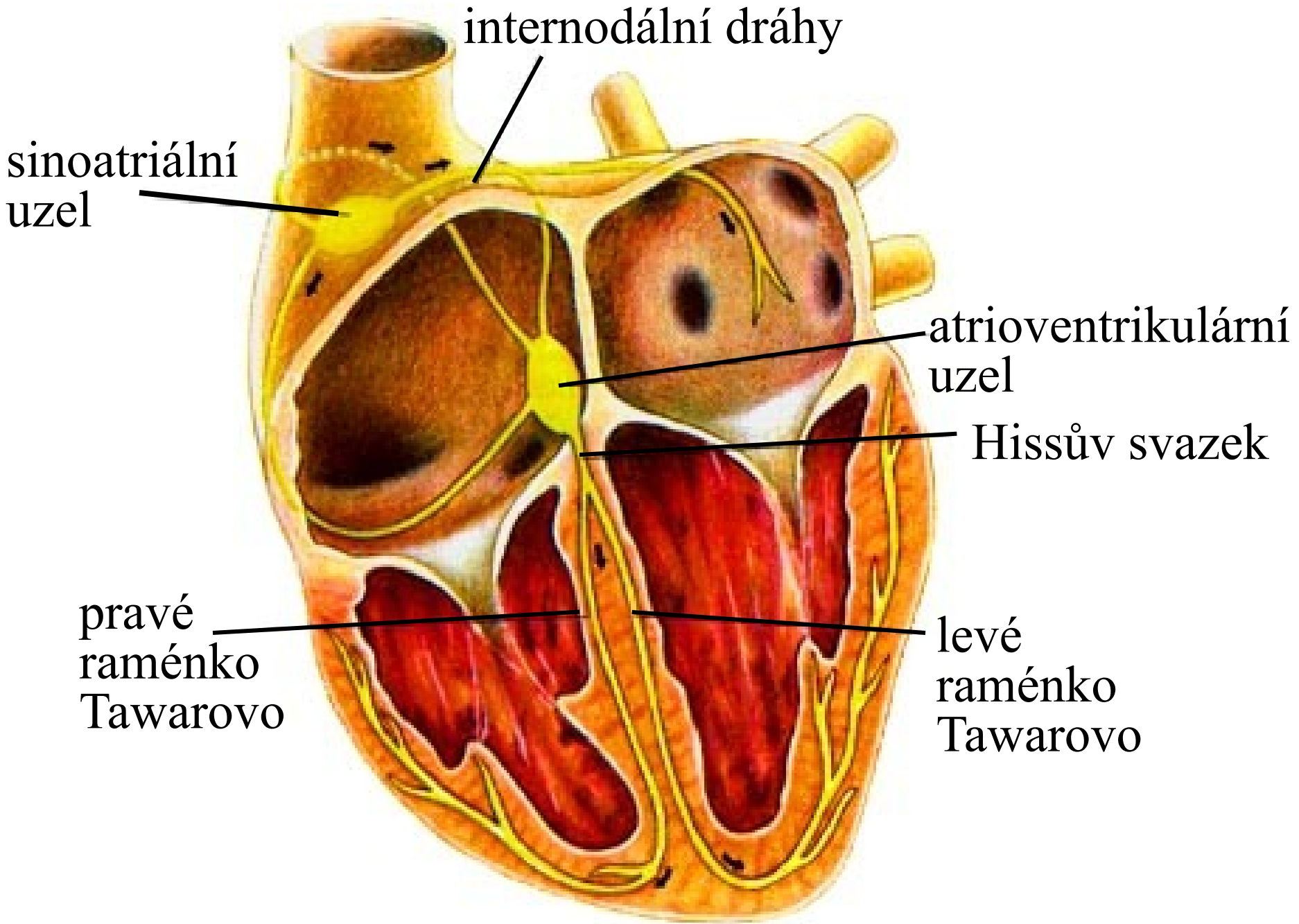

internodální dráhy

sinoatriální uzel

atrioventrikulární uzel

Hissův svazek

pravé raménko Tawarovo

levé raménko Tawarovo

DEPOLARIZACE

snížení
membránového
potenciálu

REPOLARIZACE

obnova klidového
membránového
potenciálu

REFRAKTERTA

buňka je
nedráždivá



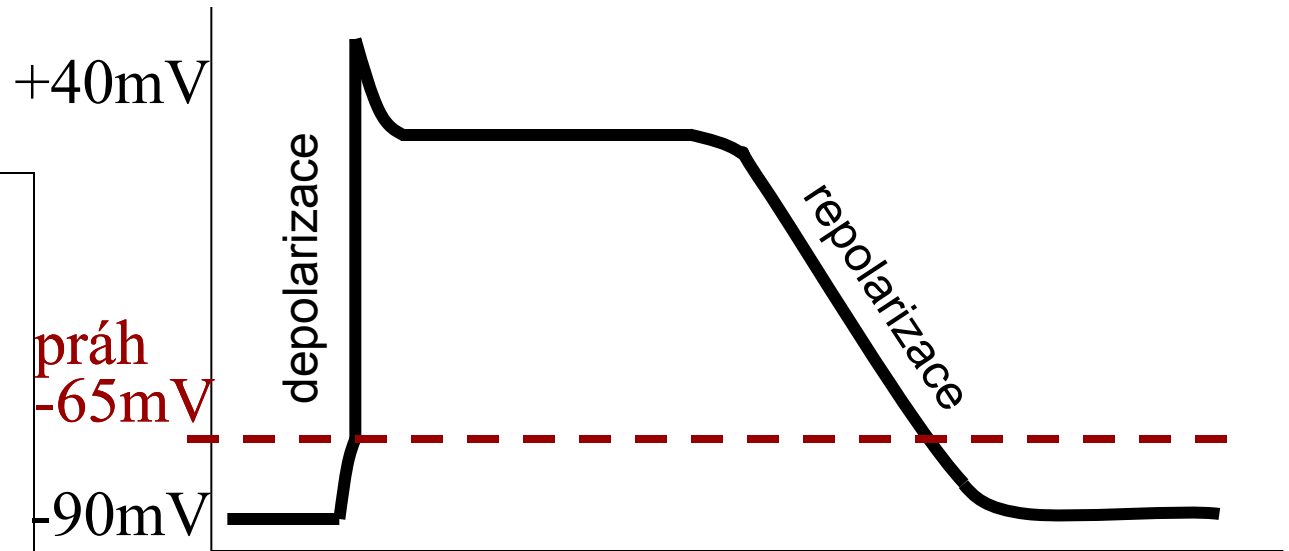

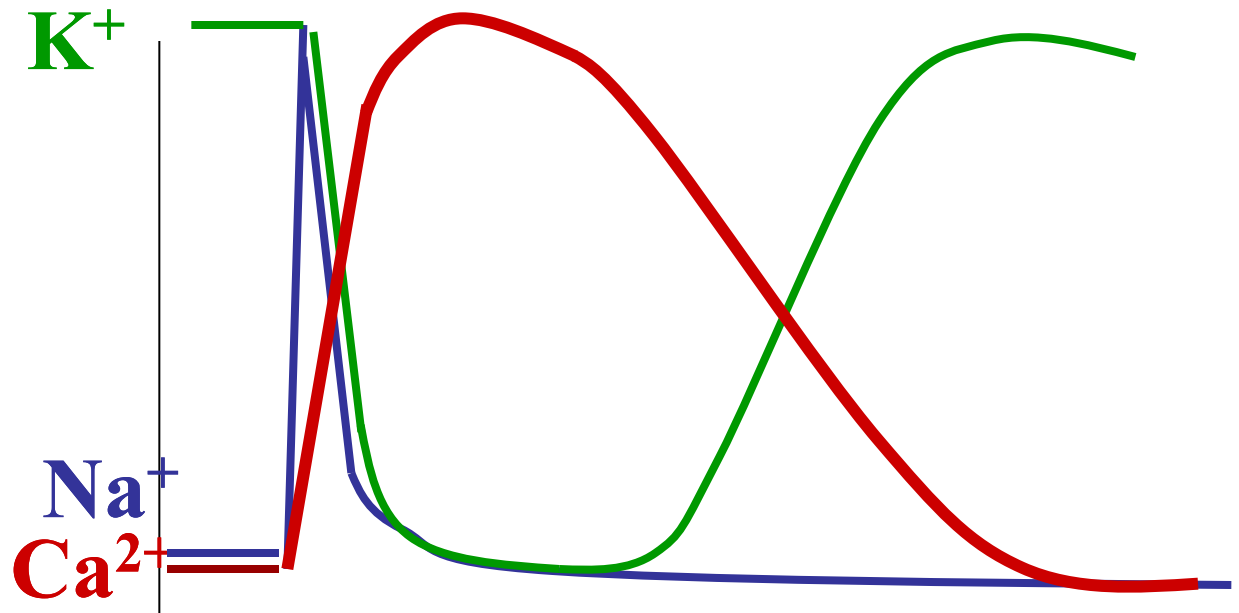

KLIDOVÉ NAPĚTÍ (-90mV)



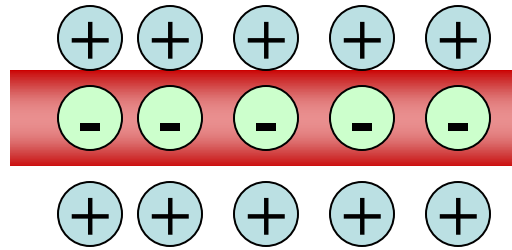

**POSTUP
DEPOLARIZACE**

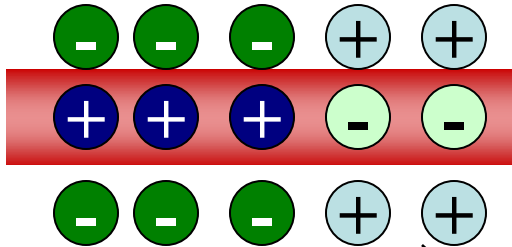

**POSTUP
REPOLARIZACE**



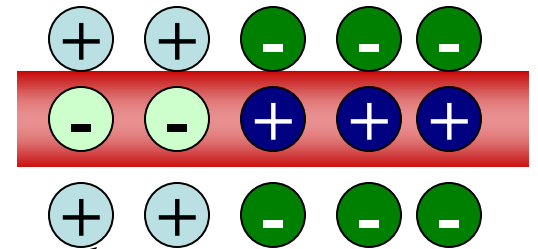

ÚPLNÁ DEPOLARIZACE





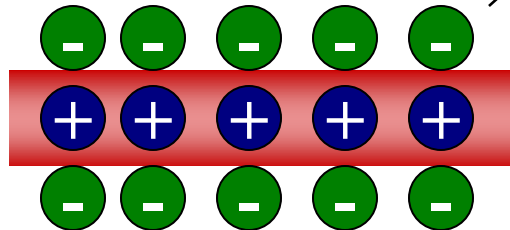

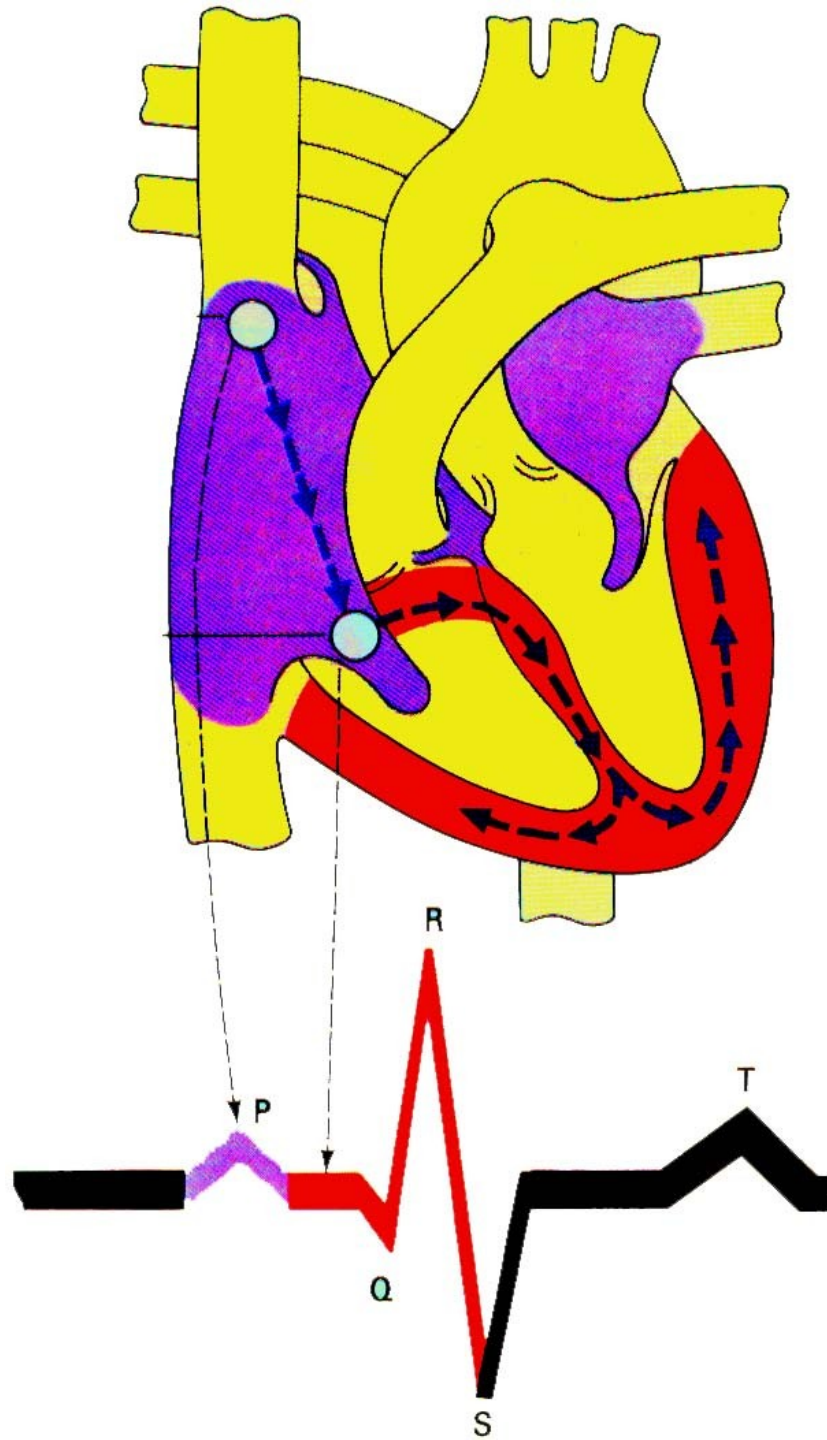

- **SRDEČNÍ FREKVENCE** **70/min**
- **SYSTOLICKÝ OBJEM** **70 ml**
- **SRDEČNÍ VÝDEJ** **5 l/min**
- **KONTRAKTILITA**
- **END DIASTOLICÝ OBJEM** **120 ml**
- **END SYSTOLICKÝ OBJEM** **50 ml**
- **EJEKČNÍ FRAKCE** **60%**

REGULACE SRDCE

nervová a hormonální

CHRONOTROPIE - změna frekvence

DROMOTROPIE – změna vedení rychlosti podráždění

INOTROPIE – změna kontraktility srdce

sympatikus ↑f, ↑ rychlost vedení, ↑ kontraktilitu

parasympatikus ↓ f, ↓ rychlost vedení

AUTOREGULACE

Frankův-Starlingův zákon

Frekvenční efekt

REAKCE NA ZÁTĚŽ

- **SRDEČNÍ FREKVENCE** ↑
- **SYSTOLICKÝ OBJEM** ↑
- **SRDEČNÍ VÝDEJ** ↑
- **KONTRAKTILITA** ↑
- **END DIASTOLICÝ OBJEM** ↑
- **END SYSTOLICKÝ OBJEM** ↑
- **EJEKČNÍ FRAKCE** ↑

ADAPTACE NA ZÁTĚŽ

- SRDEČNÍ FREKVENCE ↓
- SYSTOLICKÝ OBJEM ↑ 100-120 ml
- SRDEČNÍ VÝDEJ
- KONTRAKTILITA ↑
- END DIASTOLICÝ OBJEM ↑ 220ml
- END SYSTOLICKÝ OBJEM ↑
- EJEKČNÍ FRAKCE ↑

METABOLISMUS SRDCE



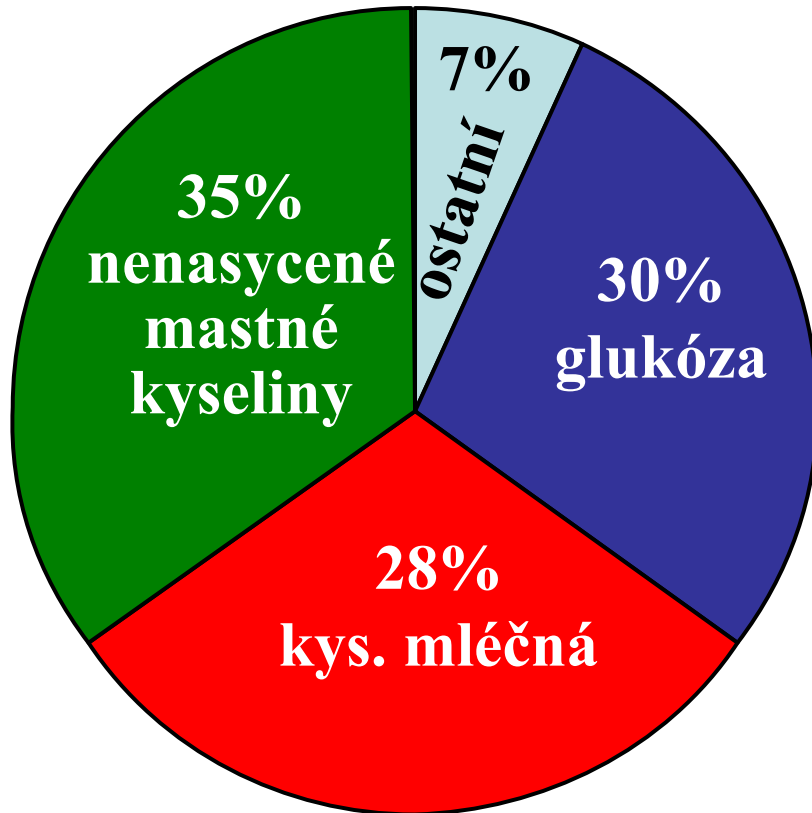

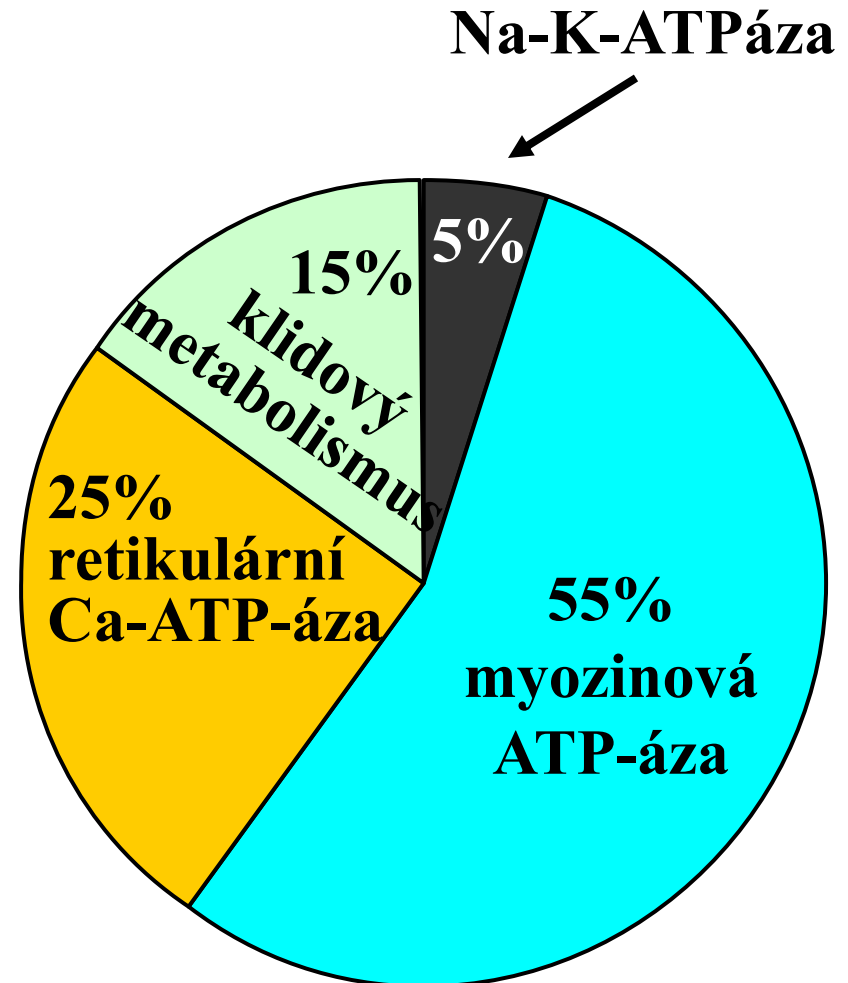

Pravá koronární
tepna
(*arteria coronaria
dextra*)



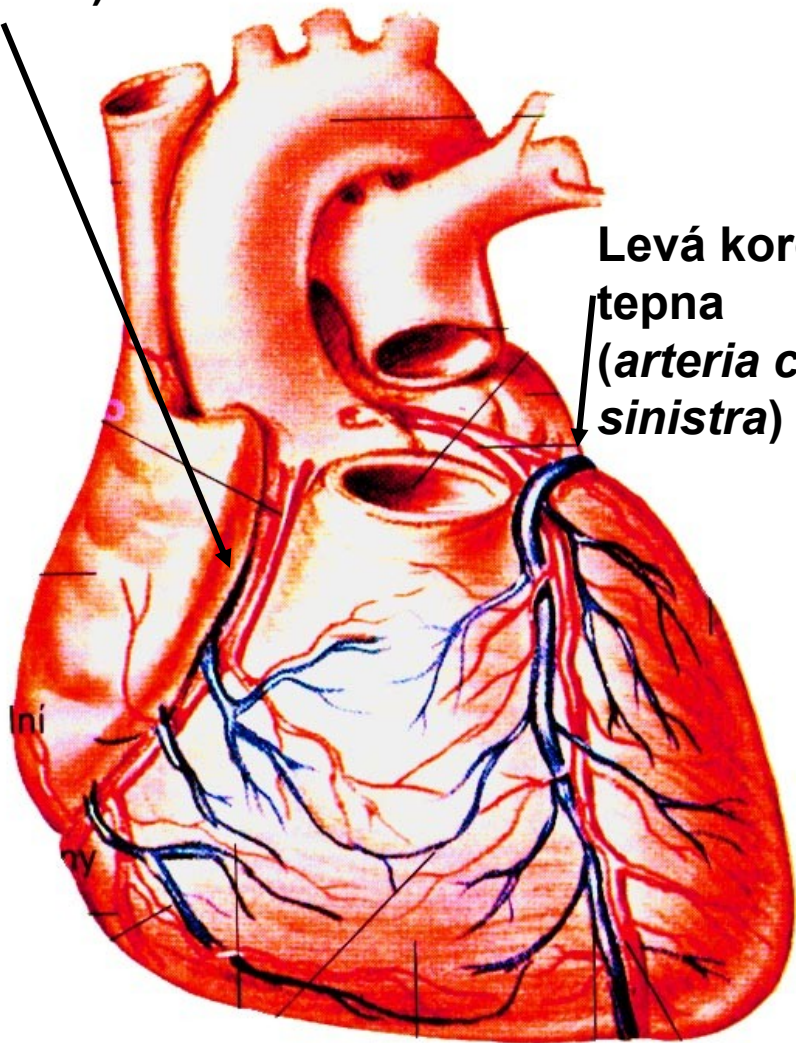

Levá koronární
tepna
(*arteria coronaria
sinistra*)



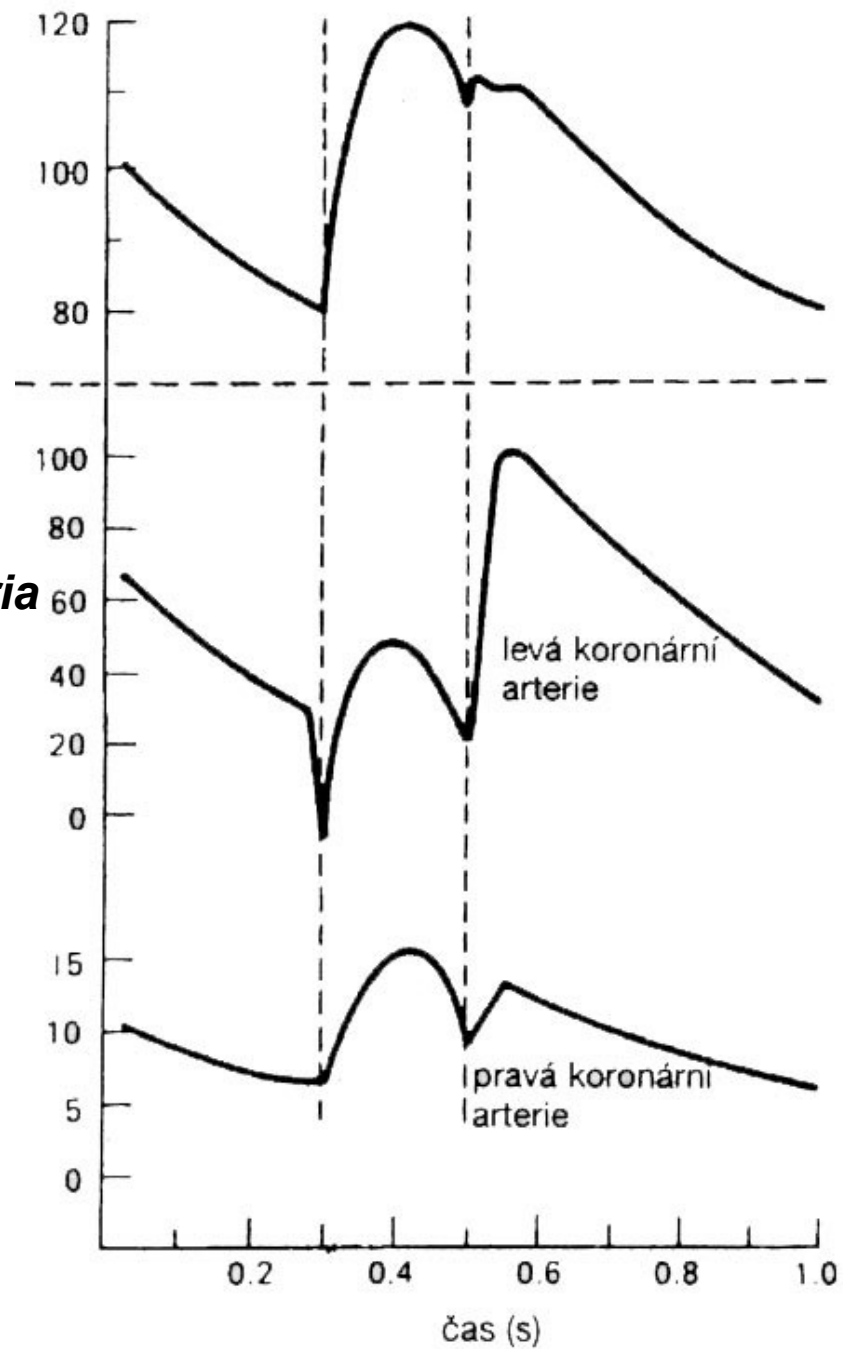

REGULACE PRŮTOKU VĚNČITÝMI TEPNAMI

AUTOREGULACE

(*vazodilatace*)

- ↓ O₂
- ↑ CO₂
- ↓ pH
- ↑ K⁺
- prostaglandiny

NERVOVÁ REGULACE

- *sympatikus*
 - vazodilatace
- *parasympatikus*
 - nepodílí se na řízení průtoku