

10. Vývoj rozmnožovací soustavy

MAREK HAMPL

27. 4. 2022

Funkce rozmnožovací soustavy

- produkce zárodečných buněk (vajíčka, spermie)
- uložení a transport zárodečných buněk
- zplazení a vývoj nových jedinců daného druhu

Vývoj rozmnožovací soustavy háďátka

- Hermafroditi – produkce samičích (vajíčka) i samčích (spermie) zárodečných buněk uvnitř dospělé
- somatické buňky rozmnožovacího systému i gonády vznikají z prekursorových buněk:
 - **P1 → P2 → P3 → P4**
- P4 blastomera migruje do blastocelu blastoporem do oblasti vznikajícího střeva
- rozdělení P4 na prekuzory Z
 - **Z2 a Z3** – základ pro zárodečné buňky
 - **Z1 a Z4** – části rozmnožovacího systému



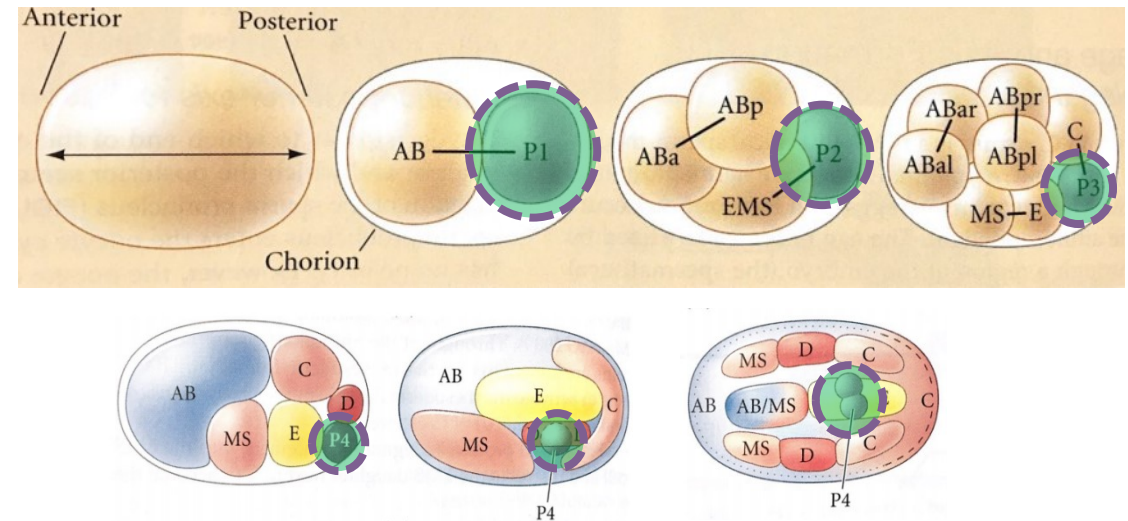

Scott Gilbert. Developmental Biology 10th edition

Vývoj rozmnožovací soustavy háďátka

- rozmnožovací systém **párový** – vznik na anteriorní i posteriorní straně
- Prekurzory Z1 a Z4:
 - **ovária** (tvorba zárodečných buněk)
 - **Distal tip cell (DTC)** – podpora růstu gonád, podpora nebo inhibice mitózy a meiózy zárodečných buněk
 - **spermatéka** (uložení spermií, oplození vajíčka)
 - **děloha** (počátek štěpení)
 - **vulva** (otvor pro opuštění těla)
- Prekurzory Z2 a Z3:
 - prekurzory zárodečných buněk – **spermií a vajíček**
 - **časná meióza** – vznik **spermií**, **pozdější meióza** – vznik **vajíček**
 - vznik v ováriích



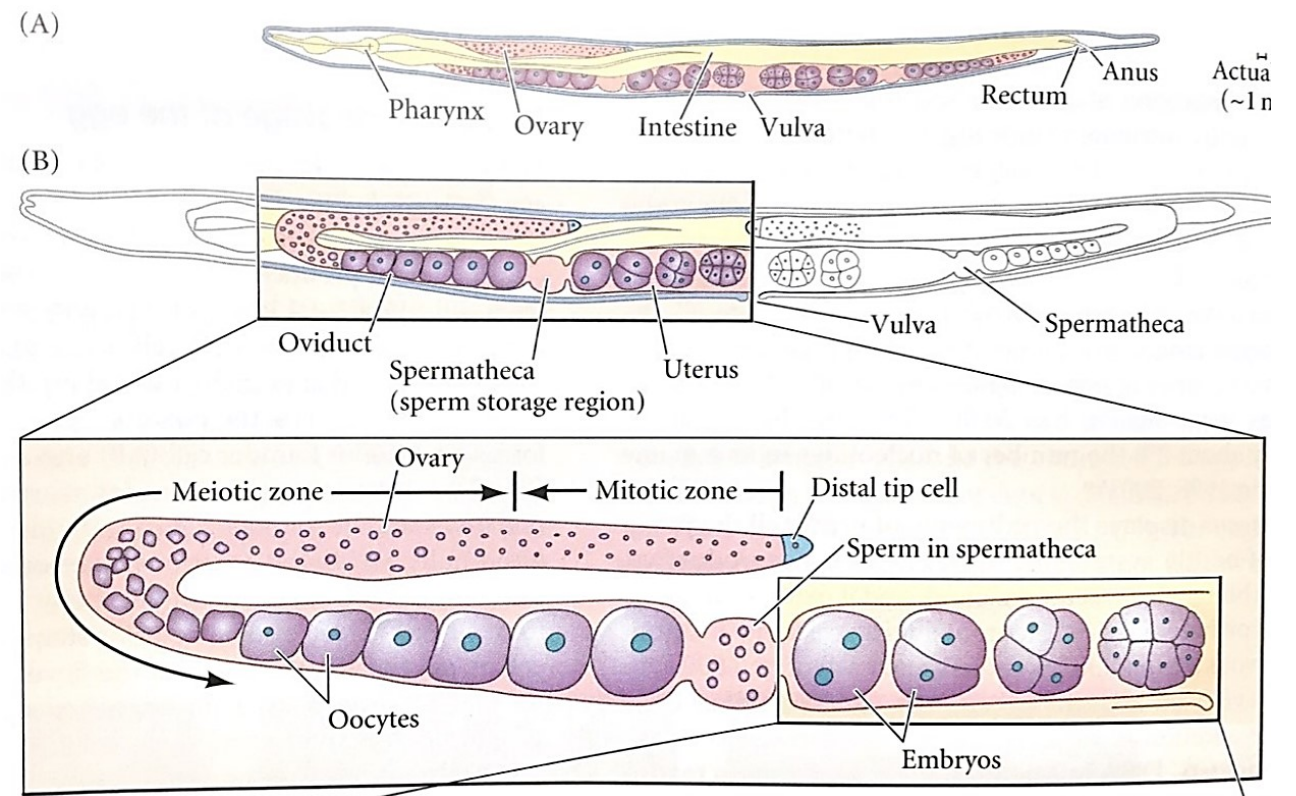

Scott Gilbert. Developmental Biology 10th edition

Vývoj rozmnožovací soustavy drosophily

- vývoj ovarií, varlat, vývodů, externích genitálií a zárodečných buněk
- **zárodečné buňky** – vznik z polových buněk v oblasti posteriorního endodermu středního střeva
- **podpůrné buňky** - mezoderm:
 - buňky gonád a folikulární buňky
 - buňky genitálního disku – externí genitál



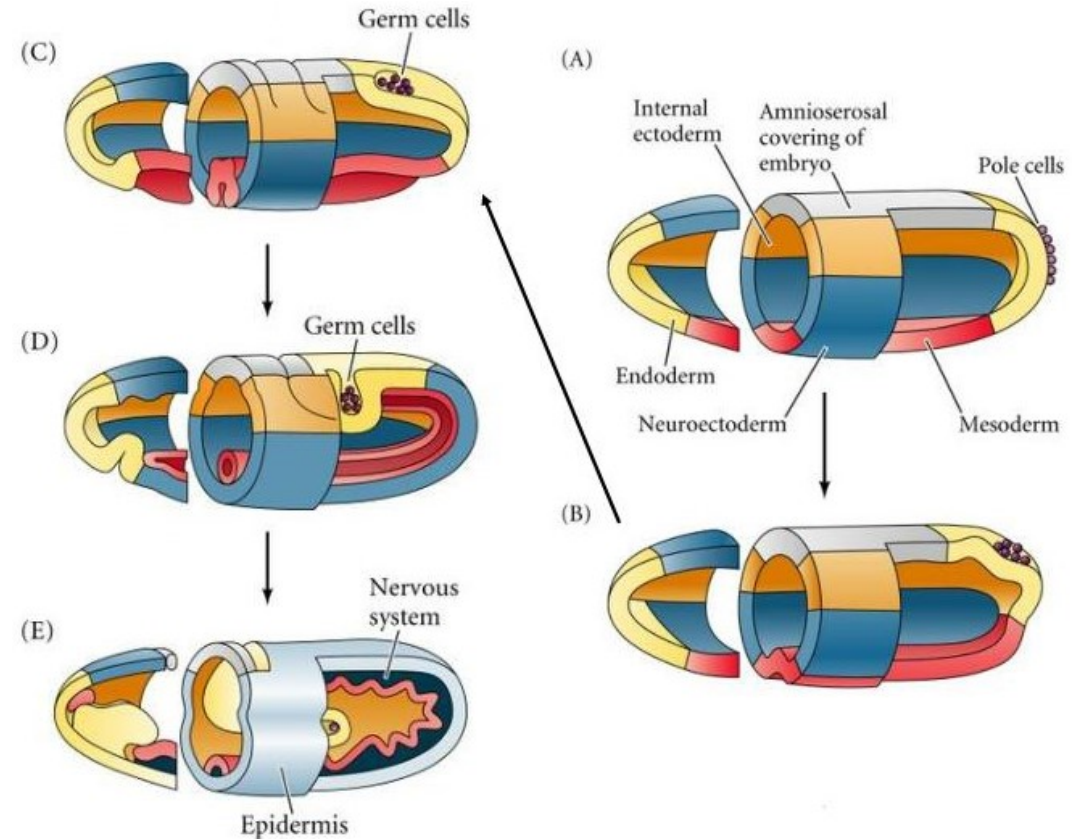

Scott Gilbert. Developmental Biology 10th edition

Vývoj rozmnožovací soustavy drosophily

- **polové buňky (pc)** lokalizovány v oblasti posteriorního endodermu středního střeva (**pmg**)
- gastrulace - **inkorporace** polových buněk do **lumen** posteriorního středního střeva
- Epitel posteriorní části středního střeva se **rozvolňuje**– **migrace** polových buněk z **lumen** střeva
- buňky se dostávají do prostoru mezi dorzální část středního střeva a mezoderm



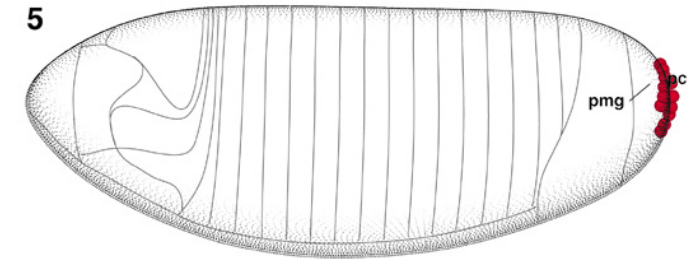

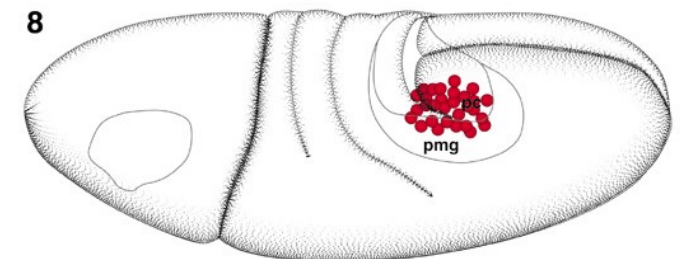

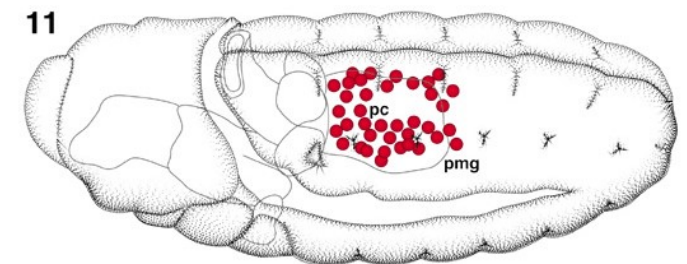

Hartenstein. Atlas of Drosophila Development

Vývoj rozmnožovací soustavy drosophily

- **polové buňky (pc)** tvoří skupinu seřazených buněk na obou stranách embrya – **polové buňky v kontaktu** s prekurzorovými **folikulárními buňkami (fp)**
- **polové buňky s mezodermovými buňkami** tvoří **gonády (go)**
- vznik **gonád** laterálně v **5. břišním segmentu (A5)** – pouze některé polové buňky inkorporovány, zbytek se ztrácí ve žloutku
- **externí genitálie** – vznik z **genitálního disku (gd)** na ventrální straně z 8. břišního segmentu (samice) a 9. břišního segmentu (samci)



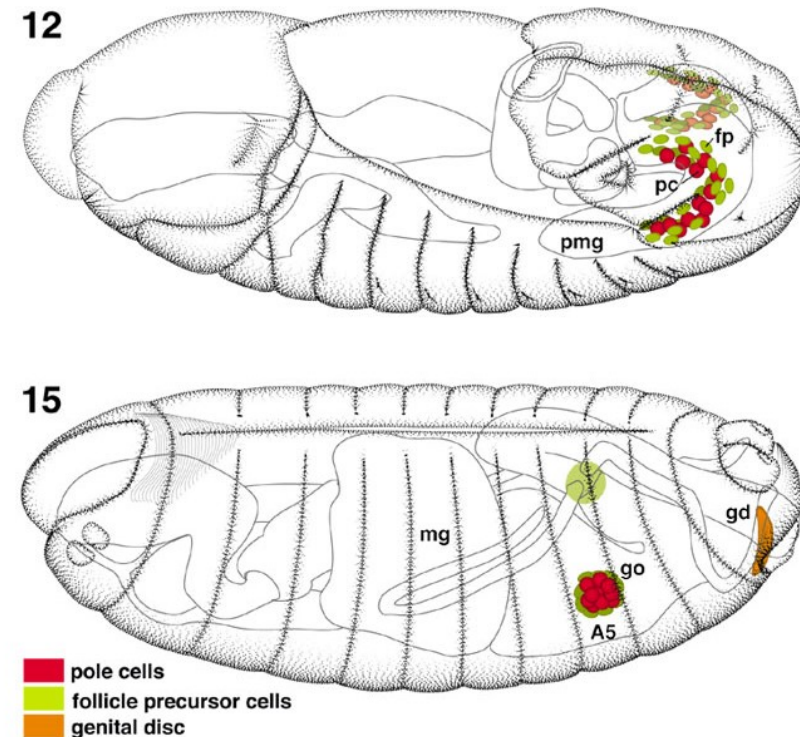

Hartenstein. Atlas of Drosophila Development

Původ a vývoj rozmnožovací soustavy obratlovců

- o hlavní zdroj tkání rozmnožovací soustavy – **intermediární mezoderm**
 - o **endoderm** – samci močová trubice a prostata, samice pochva
 - o **splanchnický mezoderm** – cévy, pojivová tkáň, svalové buňky
 - o **somatický mezoderm** – stroma vnějších genitálií
- o vývoj rozmnožovací soustavy úzce spjat s vývojem vylučovací soustavy (intermediární mezoderm)
- o rozmnožovací systém se vyvíjí později než vylučovací
- o rozmnožovací systém se dělí:
 - o **samičí** – vaječníky, vejcovody, děloha, pochva
 - o **samčí** – varlata, nadvarlata, chámovody, žlázy, močová trubice, penis



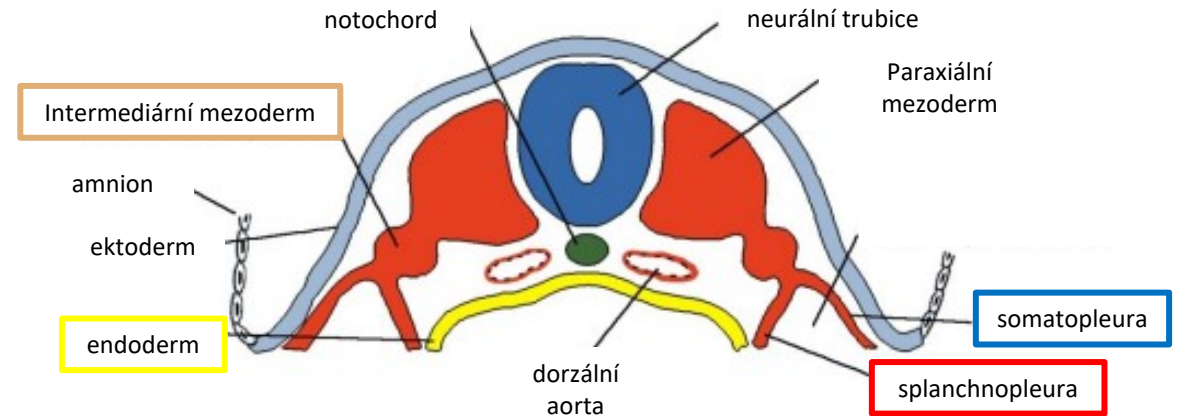

Vznik a vývoj intermediárního mezodermu

- mezoderm uložen **intermediárně** – mezi paraxiálním mezodermem a mezodermem laterální ploténky
- invaginace buněk epiblastu do prostoru mezi nově vzniklý endoderm (původně hypoblast) a vznikající ektoderm (původně epiblast)
- migrace buněk mezodermu kraniálně, kaudálně, laterálně
- vznik tří oblastí mezodermu:
 - **Paraxiální mezoderm** – nejbliže vyvíjející se neurální trubici
 - **Mezoderm laterální ploténky** – laterálně uložená část mezodermu
 - **Intermediární mezoderm** – uložen mezi paraxiálním m. a m. laterální ploténky



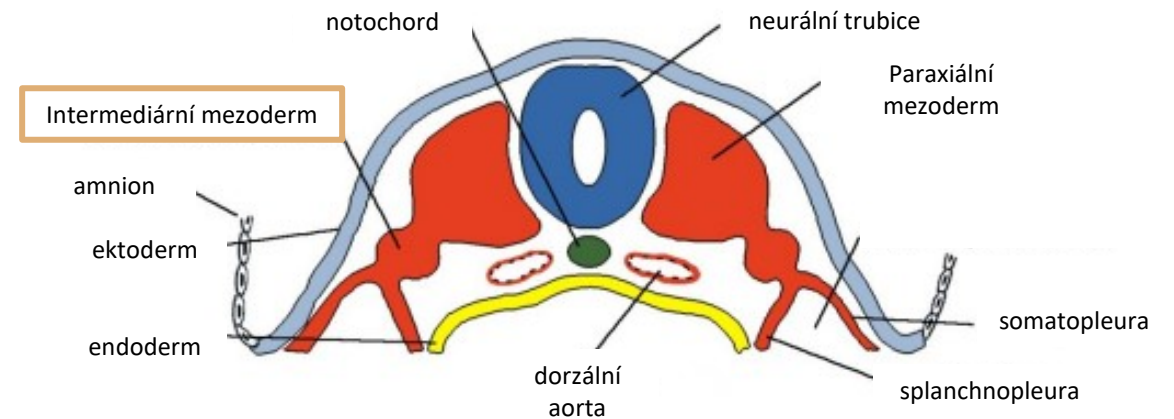

Vznik a vývoj primordiálních zárodečných buněk

- **Primordiální zárodečné buňky** osídlují nediferencované pohlavní žlázy (varlata, vaječníky)
- migrace buněk **epiblastu** primitivním proužkem do oblasti žloutkového váčku a **alantois**
- dále migrace podél stěny zadního střeva do **genitálního hřebene** – oblast vývoje pohlavních žláz
- savci – **aktivní migrace** buněk okolními tkáněmi
- ptáci – **migrace** zárodečných buněk pomocí **krevního oběhu**
- dozrávání v gonádách – buňky mimo gonády umírají, přeživší buňky mohou způsobit vznik **teratomů**



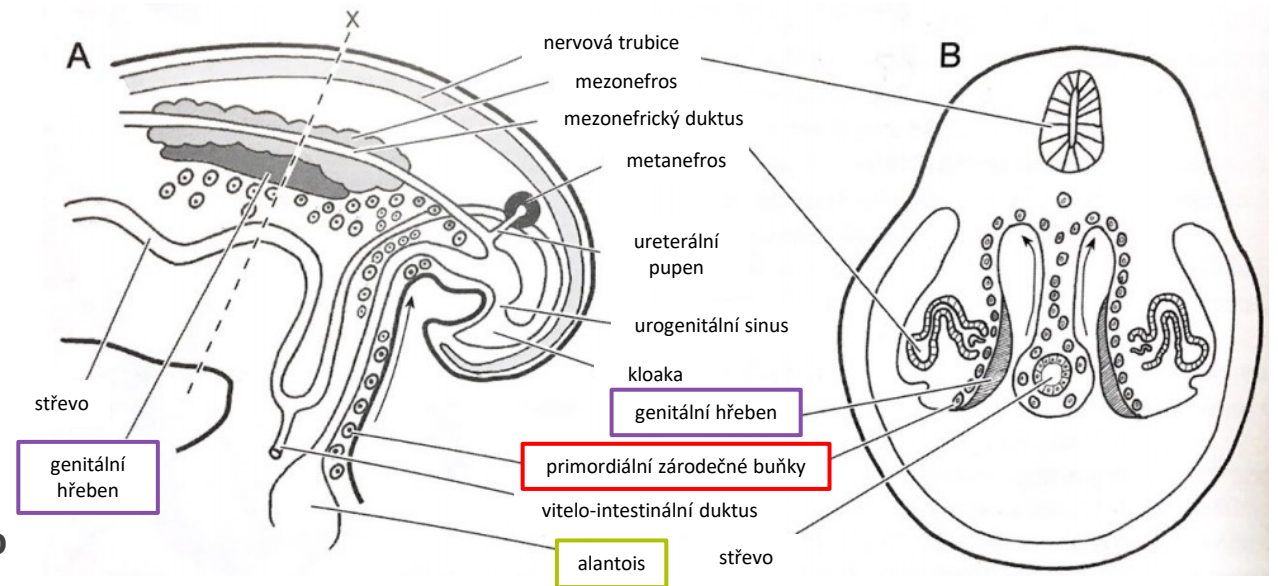

upraveno McGeady et al. Veterinary Embryology. 2009

Vznik teratomů

- nádory vznikající ze zárodečných buněk
- vznik z buněk, které nedocestovaly až do gonád a neumřely
- původ v **epiblastu** → nádor může být tvořen tkáněmi všech tří zárodečných vrstev



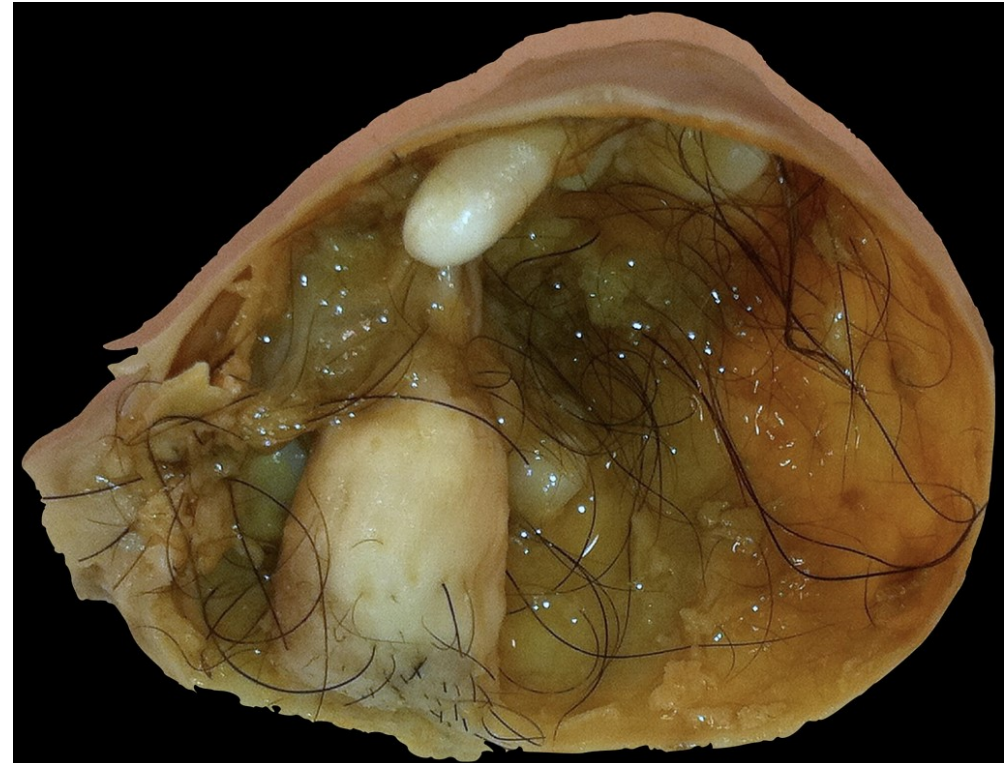

Vývoj pohlavních žláz a vývodů

- vývoj **nediferencovaného** stádia žláz ze tří zdrojů:
 - mezenchymové buňky intermediárního mezodermu
 - coelomový epitel
 - buňky mezonefrických tubulů
- vývoj základů – **genitálních hřebenů** – po obou stranách mediálně od mezonefros
- vystupují do coelomové dutiny obalené **coelomovým epitelem**
- **prodlužování** podél kraniokaudální osy (z hrudní do bederní oblasti)
- **nediferencované** žlázy jsou **osidlovány** primordiálními **pohlavními** buňkami
- buňky mezonefros a mezonefrických tubulů - vznik tubulárního systému **rete**



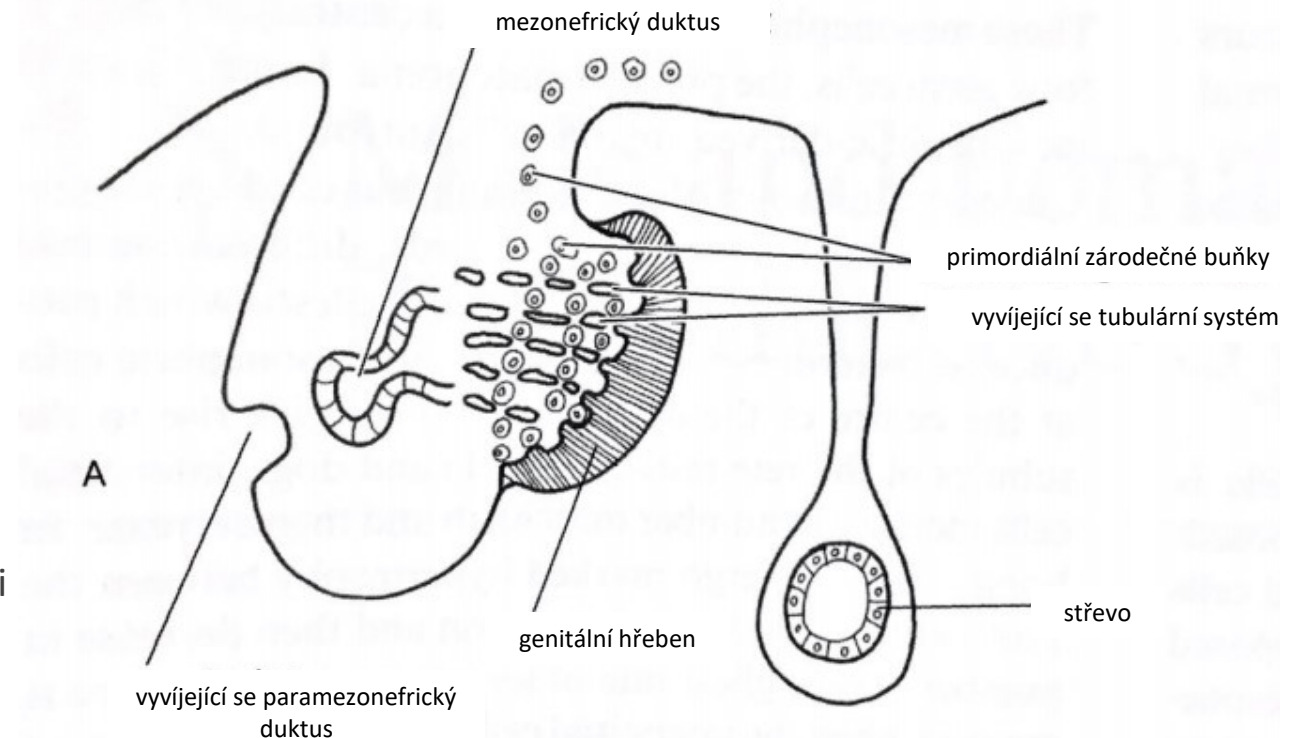

upraveno McGeady et al. Veterinary Embryology. 2009

Vývoj pohlavních žláz a vývodů

- tubulární rete systém se dělí na tři části:
 - **extra-gonadové** provazce
 - **spojovací** provazce
 - **intra-gonadové** provazce
- **proliferace** vnitřní části vznikajících gonád – **zakulacování** gonadového hřebene
- zachováno **spojení** s přilehlými mezonefros
- vznik základů **vývodů**:
 - **Wolfovy** vývody – z nefrických duktů (**samčí** vývody)
 - **Mullerovy** vývody – z paramezonefrických duktů (**samičí** vývody)



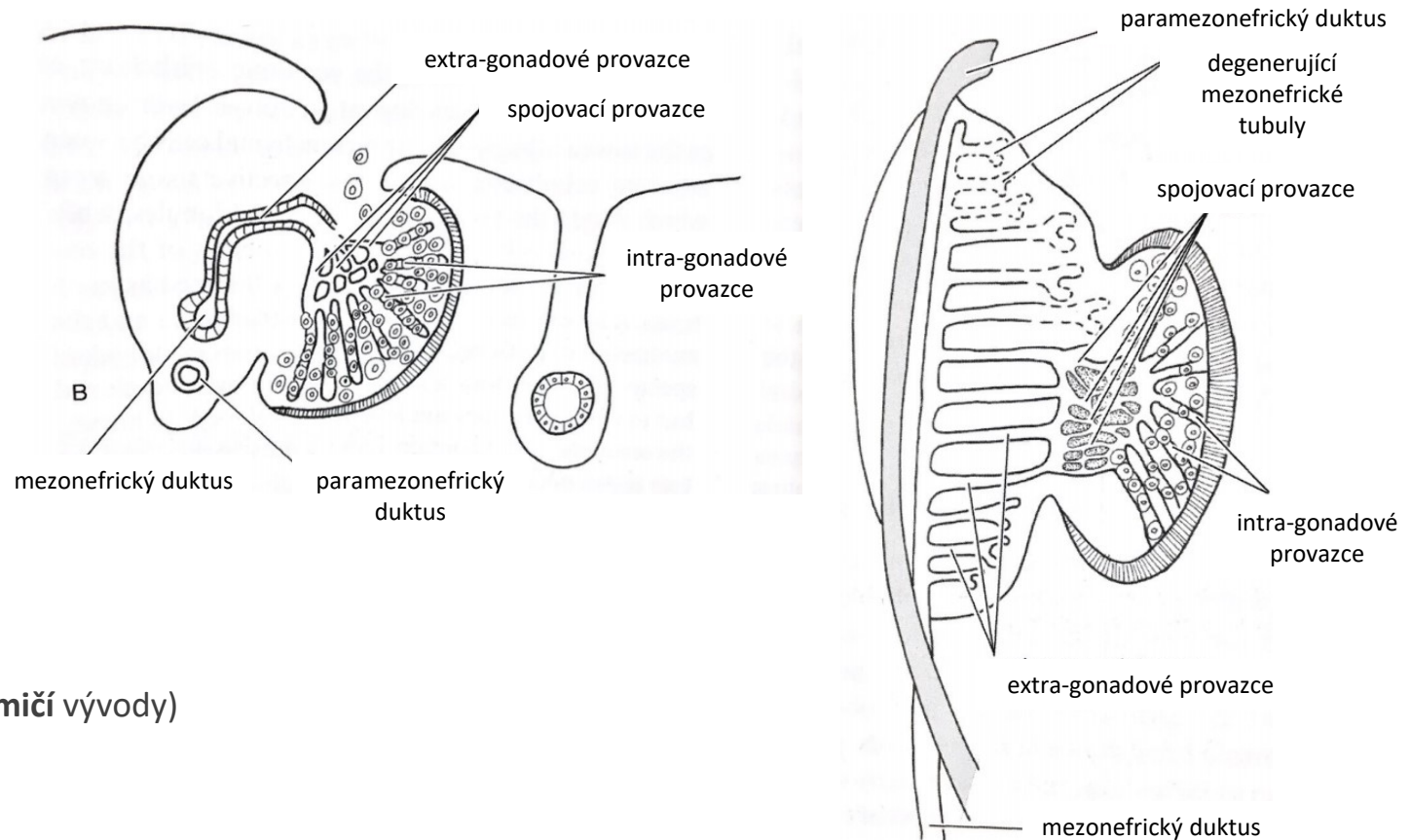

upraveno McGeady et al. Veterinary Embryology. 2009

Vývoj a zrání varlat

- vznik **semenných provazců** z mezonefrických buněk na **periferii** → inkorporace zárodečných buněk
- semenné **provazce** se **spojují** s mezonefrickými **buňkami** v **centru** gonád – semenné provazce se začínají stáčet – vznik základů **semenotvorných kanálků**
- **semenné provazce** – plné struktury tvořené dvěma typy buněk:
 - **periferie** – prekurzory **Sertoliho** buněk
 - **centrálně** – prekurzory **spermií** (pre-spermatogonie)



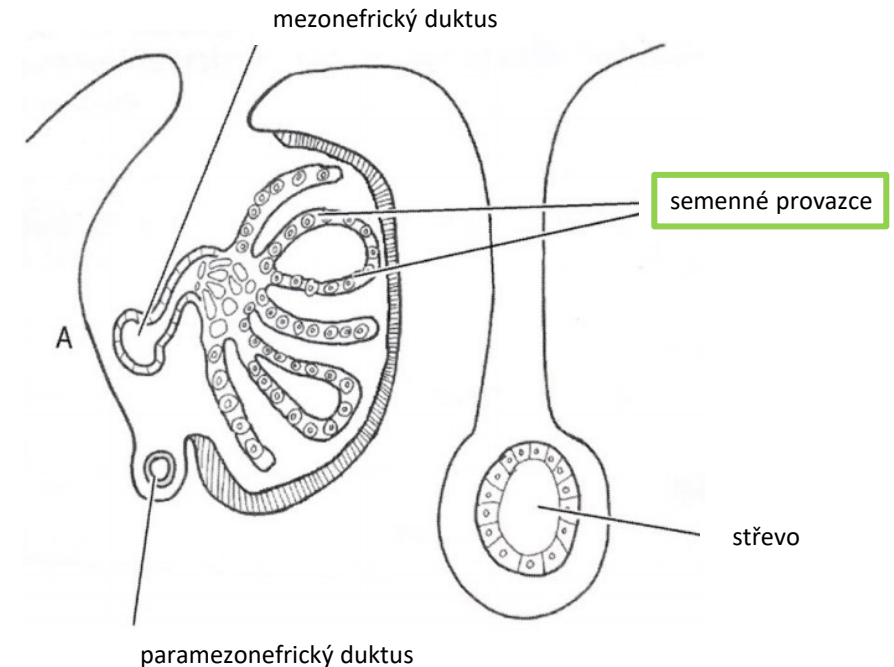

upraveno McGeady et al. Veterinary Embryology. 2009

Vývoj a zrání varlat

- **semenotvorné základy** výsledně tvořeny:
 - **stěna** – Sertoliho buňky (buňky podporující vývoj spermií)
 - **střed** – vývoj prekurzorů **spermií**
- **buňky v prostoru mezi základy semenotvorných kanálků:**
 - **Intersticiální (Leydigovy) buňky** – mezodermové buňky diferencující pod vlivem základů semenotvorných kanálků, produkce **testosteronu**
- **mezonefrické buňky v centru** – vznik kanálků **rete testis** (sít kanálků mezi semenotvornými kanálky a eferentními vývody)
- mezenchymové **buňky pod coelomovým epitelem** – tvorba pojivové tkáně **tunica albuginea**
- **septa** navazující na tunica albuginea tvořena z **mezenchymových buněk** mezi vyvíjejícími se kanálky – vznik **laloků**
- **kanalizace** – vznik **tubulů** ze semenotvorných provazců (puberta)

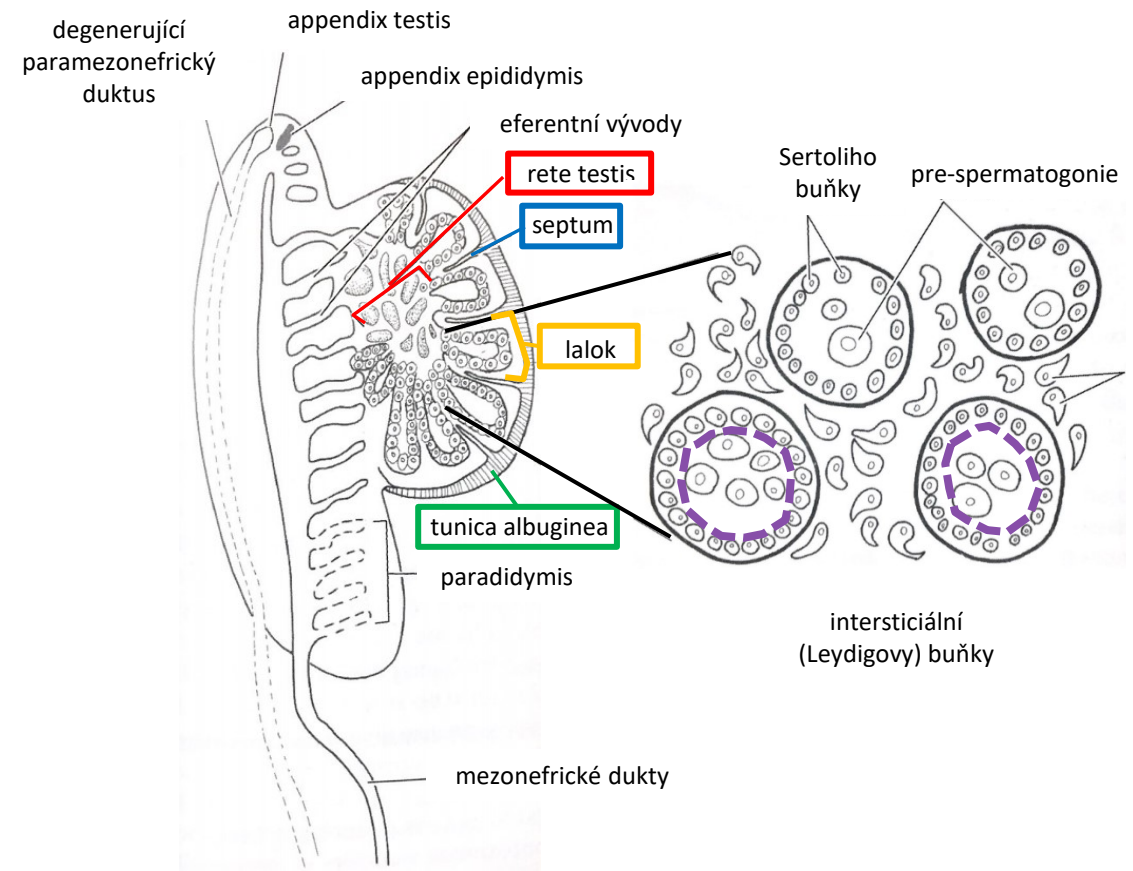

upraveno McGeady et al. Veterinary Embryology. 2009

Vývojové vady varlat

o Nesestouplé varle (kryptorchismus)

- o Nejčastější vrození vada mužského rozmnožovacího systému (až 25 %)
- o Nedojde k sestoupení varlete/varlat do šourku
- o Často dojde k sestoupení později (do 3 měsíců po porodu)
- o Jinak řešeno chirurgicky

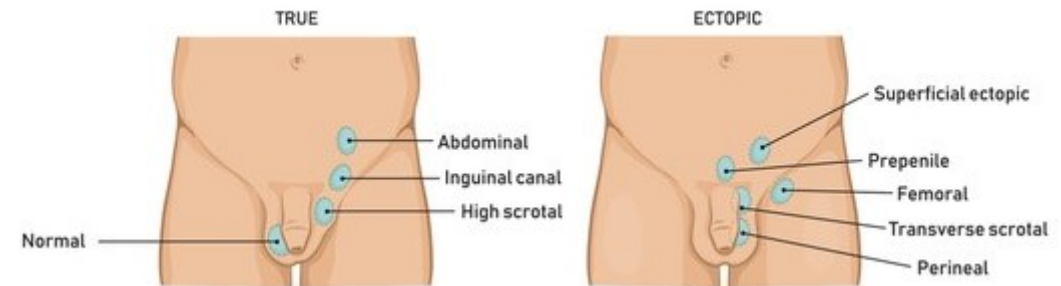

o Anorchie

- o úplné chybění jednoho nebo obou varlat
- o velice vzácné (1:20000)
- o původ není známý

Vývoj a zrání vaječníků

- vznik **pohlavních provazců** z coelomového epitelu – inkorporace zárodečných buněk
- **mezonefrické** tubuly začínají degenerovat a **rozpadat se**
- **provazce** se následně **rozpadají** – následuje **intenzivní mitotická** aktivita **zárodečných** buněk



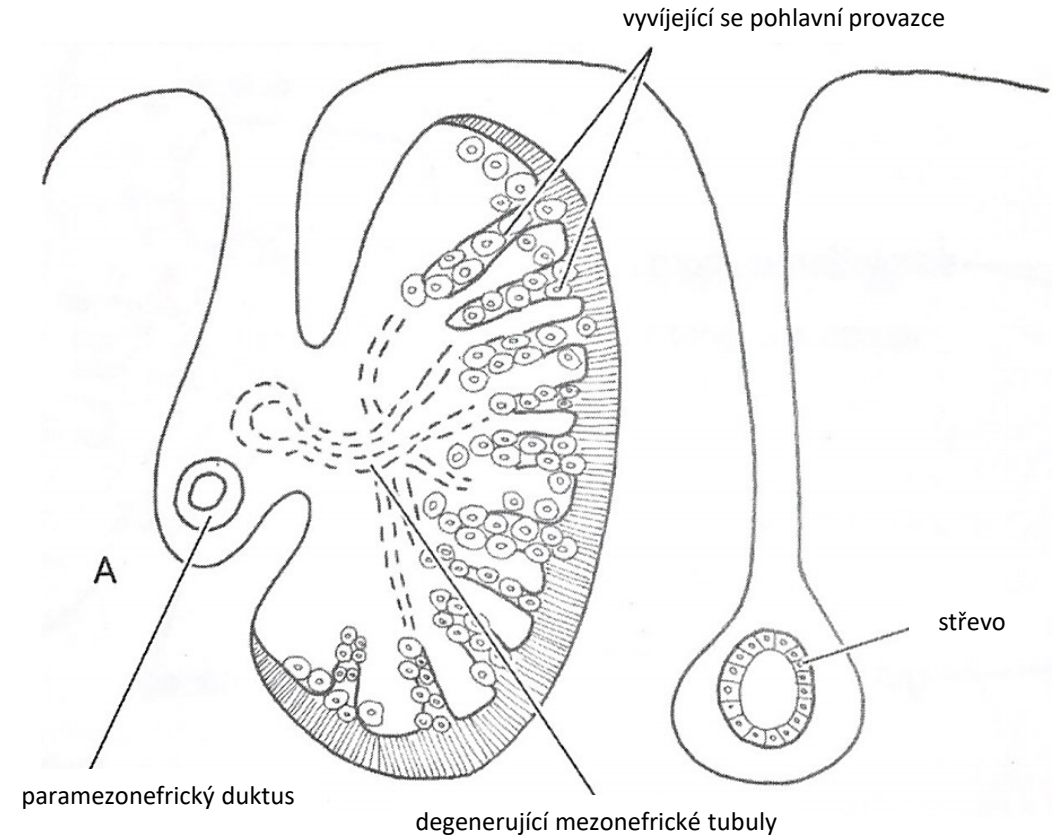

upraveno McGeady et al. Veterinary Embryology. 2009

Vývoj a zrání vaječníků

- o **ukončení mitotické aktivity** prekurzorových buněk vajíček (u savců přibližně okolo období narození)
- o **primordiální oocyty** po **posledním mitotickém dělení** – **oogonie** - jsou obkloповány buňkami původem z coelomového epitelu – **folikulární buňky**
- o vznik **primordiálních folikulů** – **zárodečná buňka** uzavřená **bazální membránou** obklopená **folikulárními buňkami**



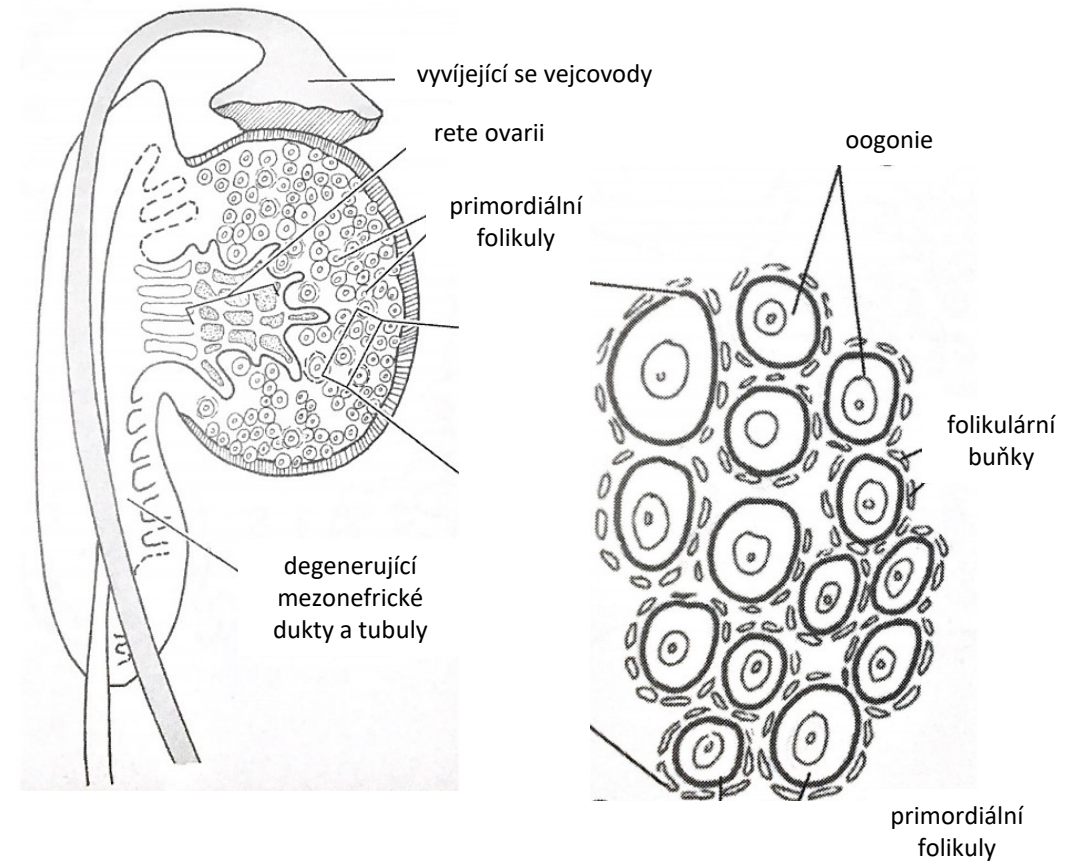

upraveno McGeady et al. Veterinary Embryology. 2009

Vývojová stádia folikulů

◦ **Folikulogeneze** – vývoj folikulů, od primordiálního folikulu po Graafův folikul

◦ vývojová stádia folikulů:

- **Preantrální** – primordiální, primární, sekundární
- **Antrální** – terciární, Graafův



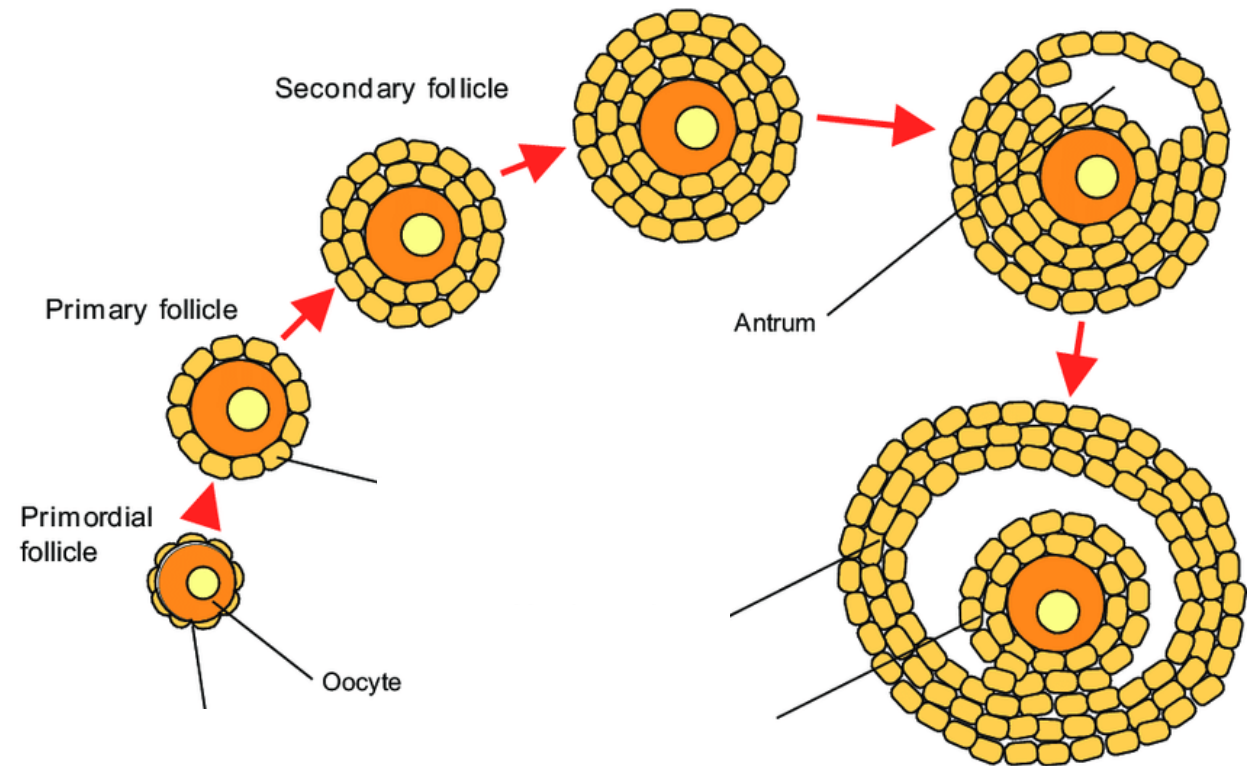

Andersson, OAI.

Primordiální folikul

- zárodečná buňka obalená bazální laminou
- bazální lamina obalená jednou vrstvou **folikulárních** epiteliálních buněk
- folikulární (**granulózové**) buňky vznikají z coelomového epitelu
- většina folikulů ve vaječníku jsou primordiální folikuly



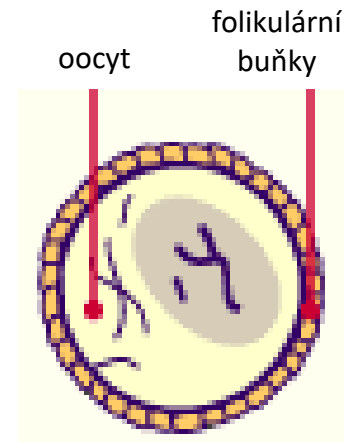

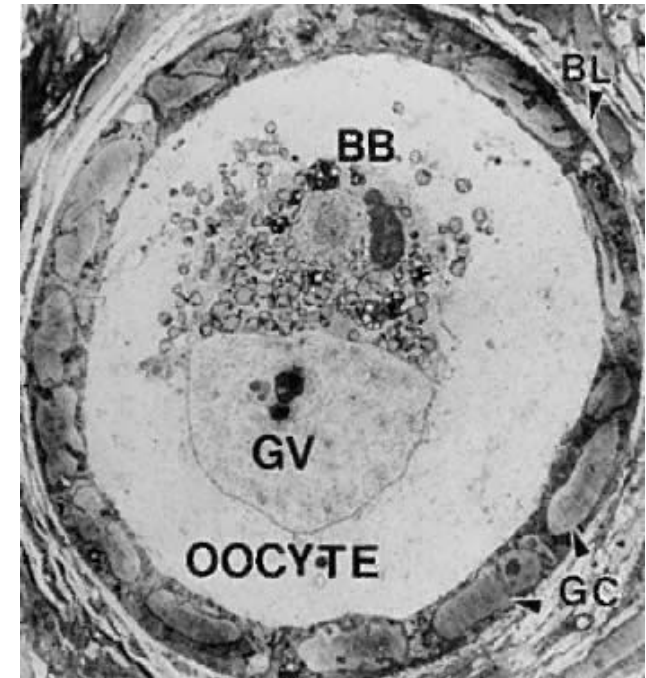

Erickson, 2008. Glob Libr Womens Med

Primární folikul

- zárodečná buňka obalena jednou až dvěma vrstvami **kubických** granulózových buněk
- oocyt začíná růst a diferencovat, počátek tvorby extracelulárního obalu oocytu – **zona pellucida**
- granulózové buňky vysílají **výběžky** přes zona pellucida do oocytu
- vznik **kanálů** nezbytných pro **transport** iontů, metabolitů a signálních molekul mezi oocytem a okolními buňkami



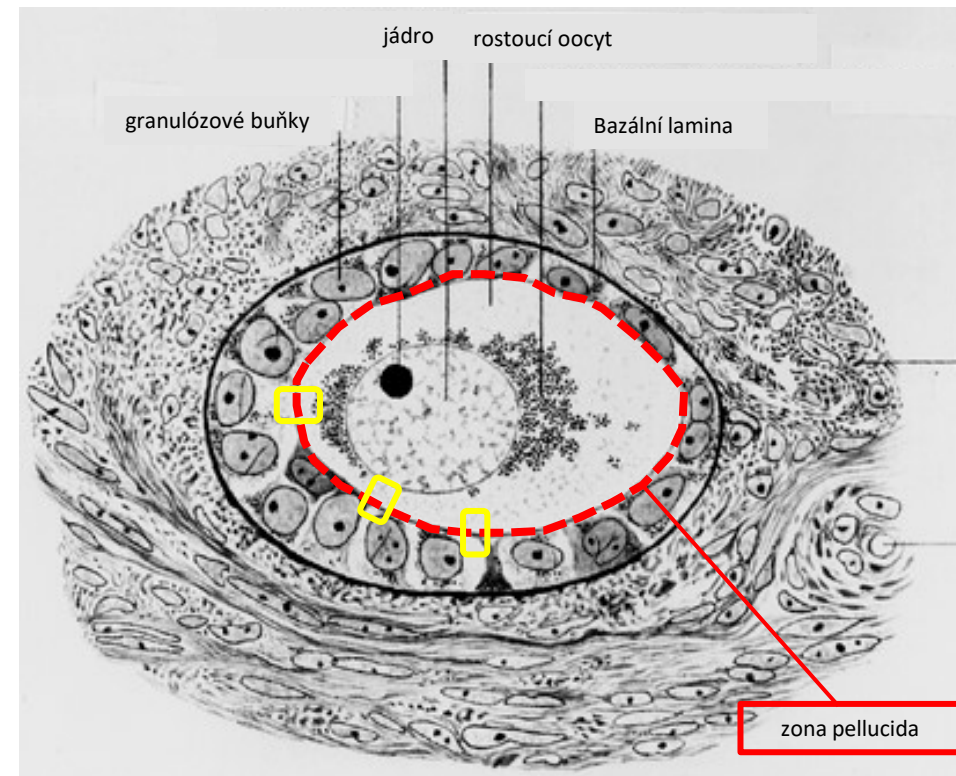

Erickson, 2008. Glob Libr Womens Med

Sekundární folikul

- **proliferace** folikulárních buněk → zárodečná buňka obalena dvěma až deseti vrstvami buněk
- vrstevnatý kubický až nízce cylindrický epitel
- z přilehlých buněk stromatu vznik vrstvy **Theca folliculi**
- rozvoj **cév** – přívod a odvod látek
- **thekální vrstva** tvořena dvěma částmi:
 - **interna** – některé buňky diferencují – **thekální intersticiální buňky** (tvorba androgenů)
 - **externa** – diferenciací do buněk **hladké svaloviny**
- růst oocytu **ukončen**



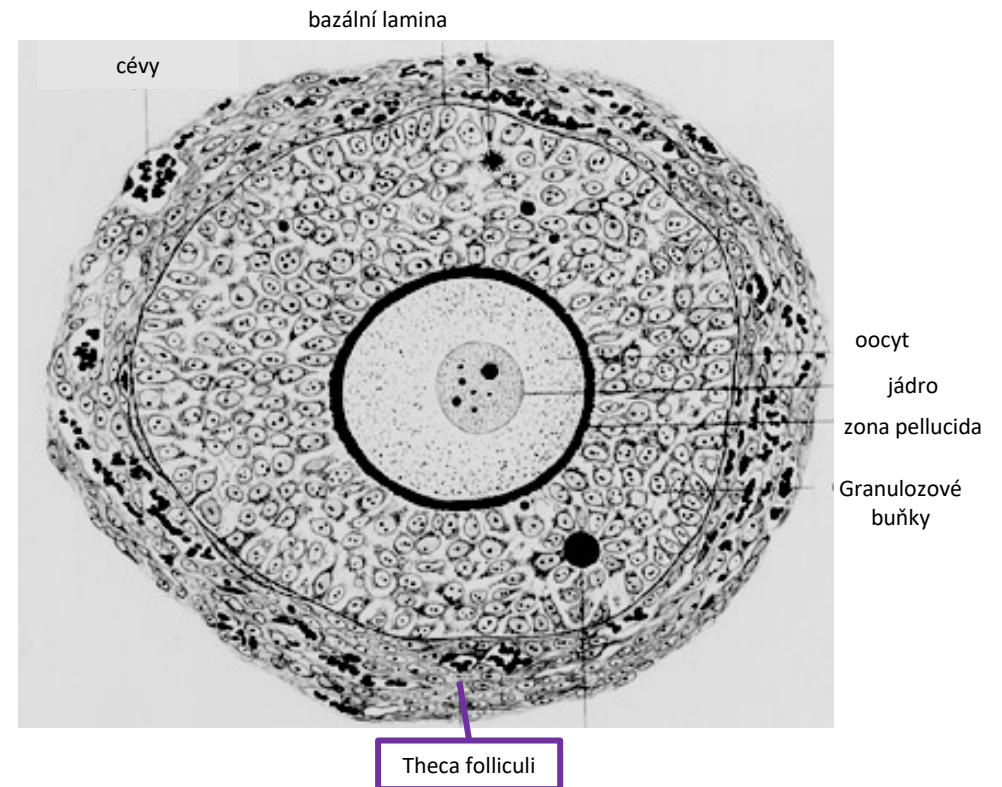

Erickson, 2008. Glob Libr Womens Med

Terciární folikul

- přechod ze sekundárního do terciárního folikulu – vznik **dutiny** ve vrstvě granulárních buněk - **antrum**
- **kavitace** – akumulace folikulární kapaliny mezi buňkami granulózové vrstvy
- dokončení kavitace – vznik **folikulární dutiny** – základ Graafova folikulu



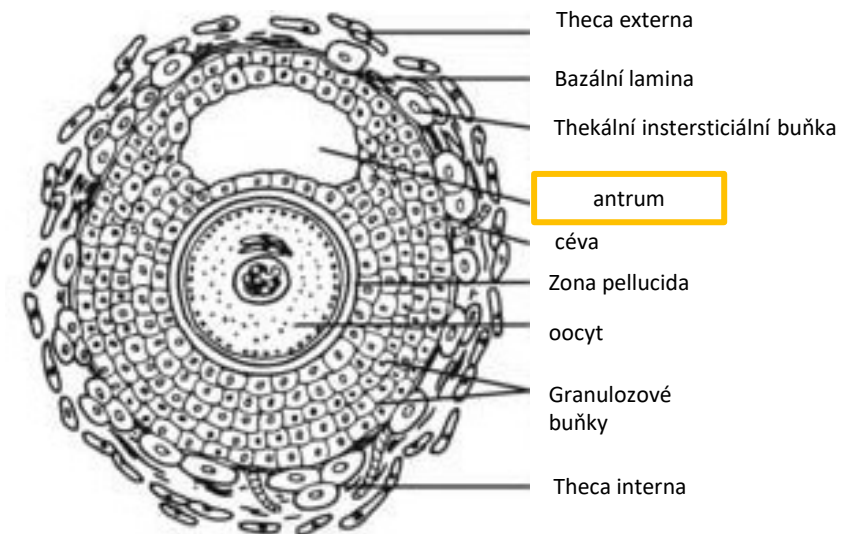

Erickson, 1995. The ovary: Basic principles and concepts

Graafův folikul

- vznik kompletní **folikulární dutiny** – Graafův folikul často označován jako antrální
- typické pro **savce**, antrum a folikulární kapalina se **nevytváří u plazů ani ptáků**
- nedochází k morfologickým změnám – Graafův folikul jen roste
- Theca externa – **hladké svalové** buňky, pravděpodobně způsobují **kontrakce při ovulaci**
- vrstva granulózových buněk se rozděluje:
 - periferie – více vrstev buněk
 - stopka – **cumulus oophorus** (spojení oocyty s granulózovou vrstvou)
 - **Corona radiata** – granulózové buňky v těsné **blízkosti oocytu**



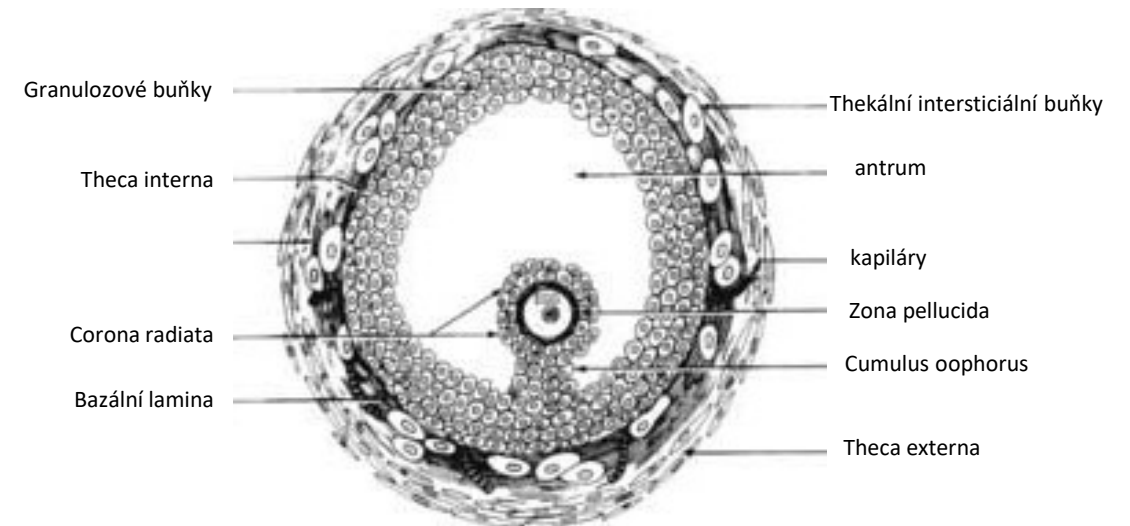

Erickson, 2008. Glob Libr Womens Med

Vývoj samčích vývodů

- pronefrické základy vznikají **ventrálně** od vyvíjejících se **kraniálních** somitů
- mezodermové buňky vytvářejí **pronefrické dukty** (trubice) laterálně
- **kraniální** část duktů a tubulů **degeneruje**
- **kaudální** část **pronefrických duktů** zachovává exkreční funkci v průběhu vývoje, vznik **Wolfova** (mezonefrického) vývodu z kaudální části pronefrického duktu
- samci – **Wolfův duktus** jako základ nadvarlete, chámovodu, ejakulačního vývodu a semenných váčků
- samice – Wolfův duktus postupně degraduje (degradace bez testosteronu)



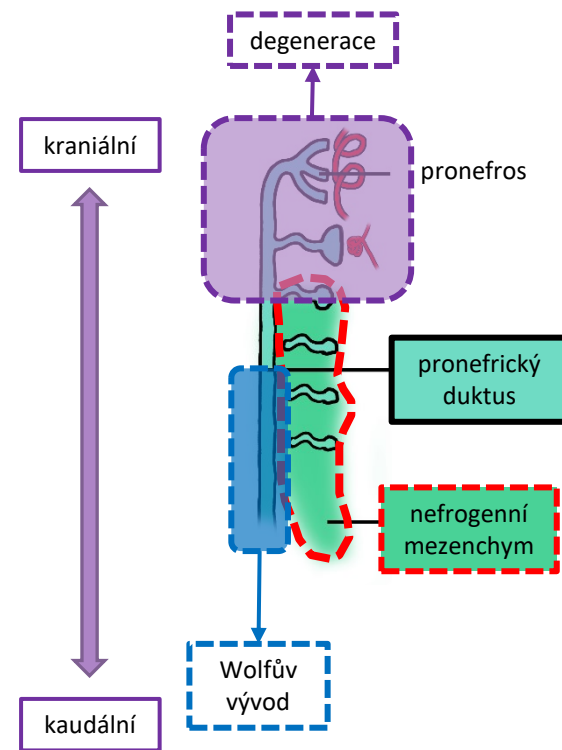

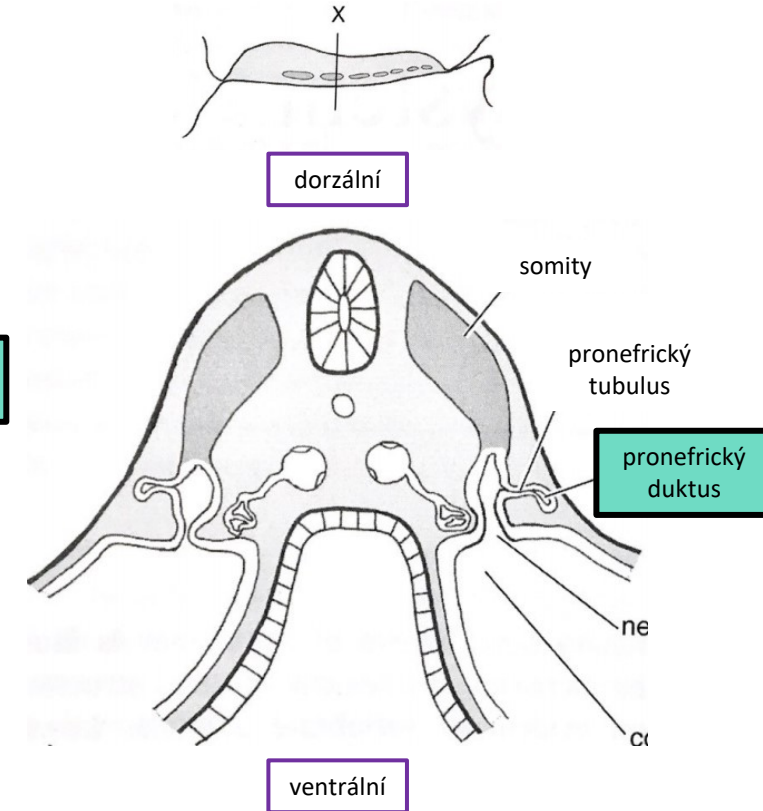

upraveno McGeady et al. Veterinary Embryology. 2009

Vývoj nadvarlete (epididymis)

- **Wolfův vývod** prorůstá ke kloace, tvorba **mezonefrických tubulů** z nefrogenního mezenchymu
- luminizace Wolfova vývodu, vývoj **eferenčních vývodů** z mezonefrických tubulů (MT - spojení rete testis s nadvarletem)
- intenzivní **množení buněk** vede k **prodloužení** a vzniku **kliček** – začátek stáčení v **proximální** části, počátek **stáčení eferenčních vývodů**
- **distální** část se začíná stáčet **později** – vznik kliček v celém nadvarletí
- navazující **chánovod** již **není stočený**



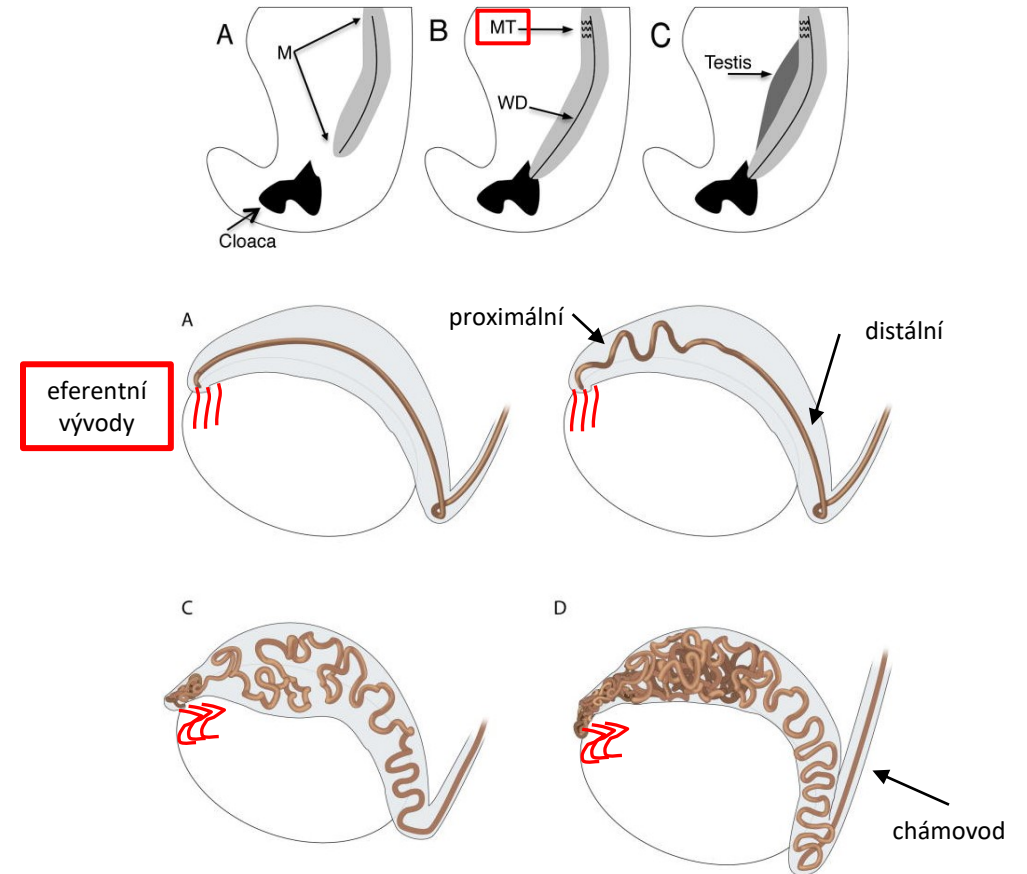

Joseph et al. 2010. Dev Biol

Vývoj chámovodu (ductus deferens)

- základ – střední část **Wolfova** vývodu
- **spojení** nadvarlete (EpD) a ejakulačního vývodu (EjD)
- **prodlužování** vývodu, vznik buněk s cíliemi a vývoj silné vrstvy hladké svaloviny – aktivní transport spermií
- z **distální části Wolfova vývodu** se vyvíjí **ejakulační vývod** navazující na močovou trubici
- v oblasti **přechodu** chámovodu v ejakulační vývod se vyvíjí **semenné včky**



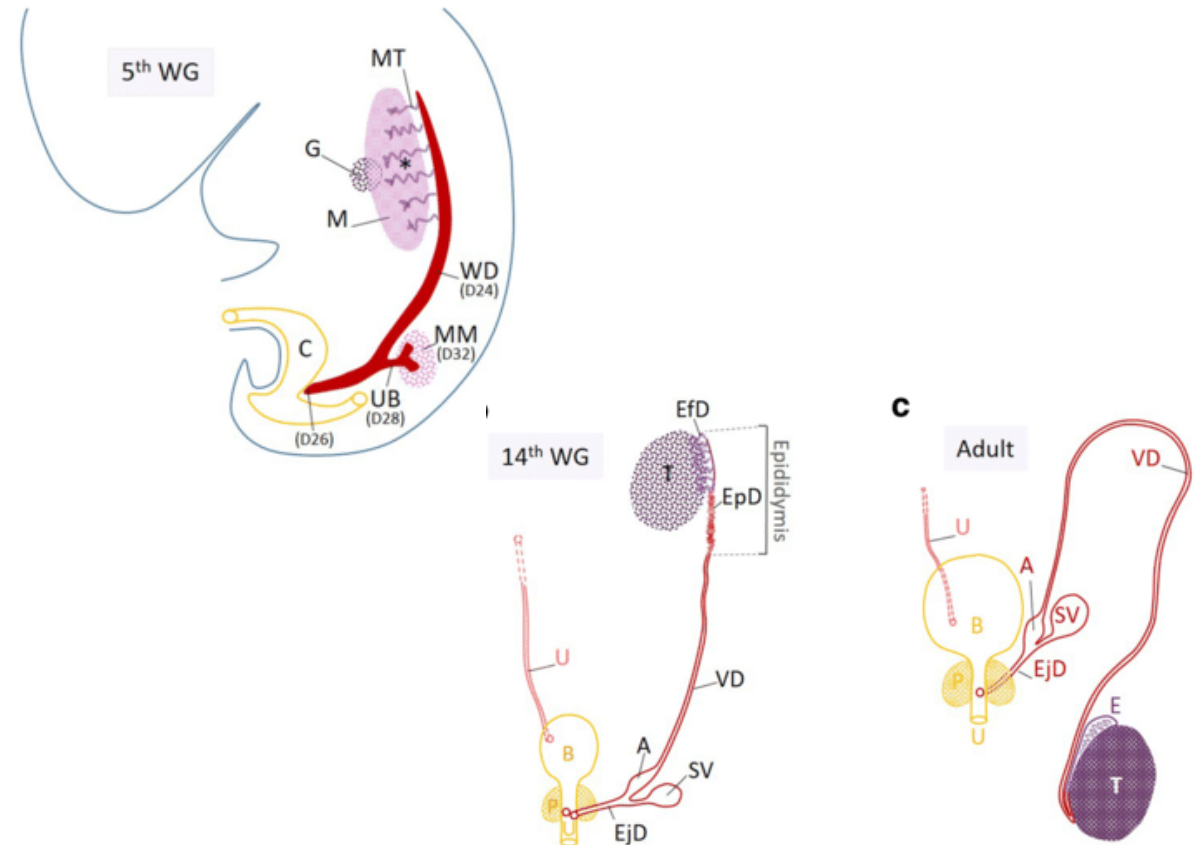

Bieth et al. 2021. Hum Genet

Vznik semenných váčků

- **semenné váčky** - podpůrné žlázy samčí rozmnožovací soustavy
- vznik párových **evaginací** (pupenů) v distální části Wolfova ductu do přilehlého mezenchymu
- další rozvoj váčků z pupenů – vznik protažených vakovitých útvarů
- sekreční buňky **vytvářejí podpůrné** látky ejakulátu:
 - fruktóza, proteiny, enzymy, vitamin C
 - semenogelin – protein vytvářející gelovitou matrix

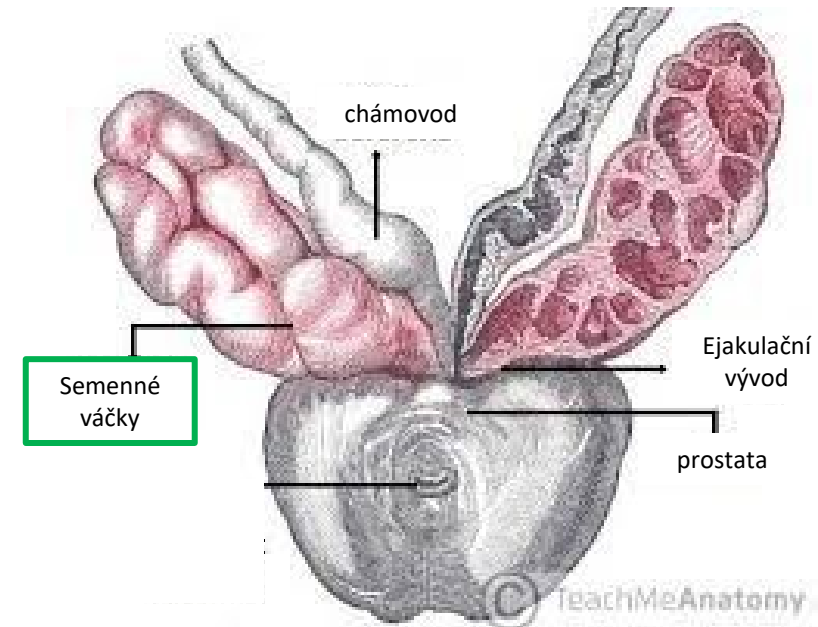

Vývoj prostaty

- prostata se vyvíjí z **urogenitálního sinu** – ventrální část po oddělení od kloaky
- vznik **prostatických epitelových pupenů** (myš 4 páry, člověk kompaktní žláza) z urogenitálního sinu indukci mezenchymových buněk urogenitálního sinu
- proliferace způsobuje růst a větvení pupenů, diferenciace epitelových buněk do **luminálních** (tvorba a sekrece podpůrných látek, část seminální tekutiny) a **bazálních** buněk (udržování integrity a diferenciace luminálních buněk)
- kanalizací** od proximální části pupene vzniká dutina vývodů
- urogenitální mezenchym** – tvorba stromatu - buňky hladké svaloviny a pojiva



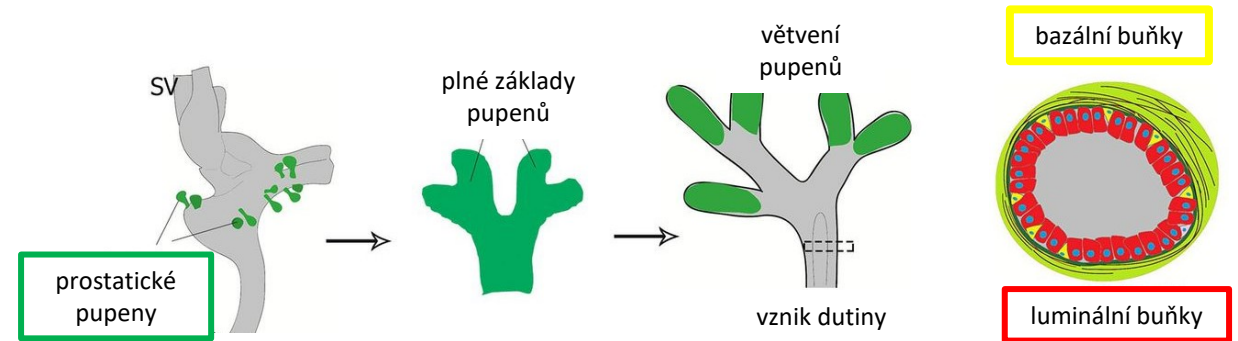

Kumari and Sinha, 2021.



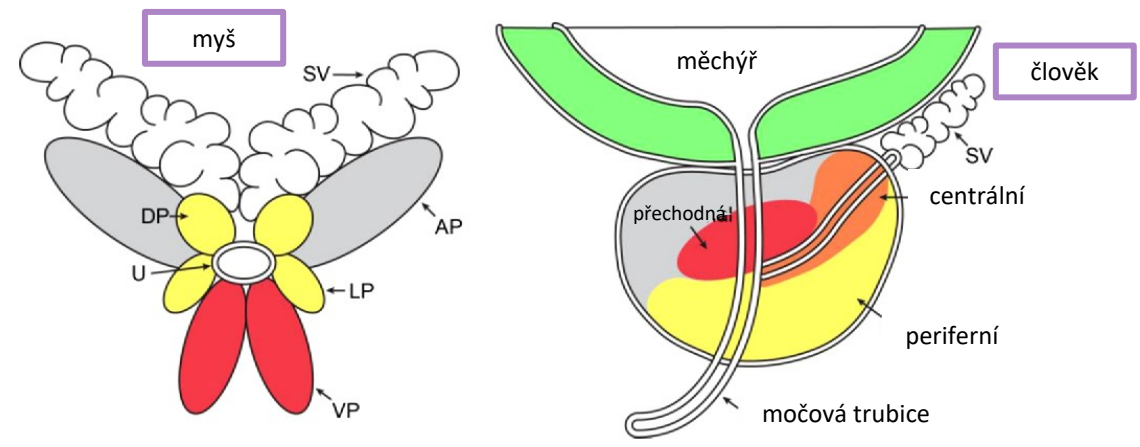

Peng and Joyner, 2015.

Vývoj samičích vývodů

- nefrické dukty založeny laterálně, u samic postupně degradují
- laterálně od nefrických duktů vznik **paramezonefrických duktů**
- **Paramezonefrické dukty** – základ pro vývoj Mullerových vývodů



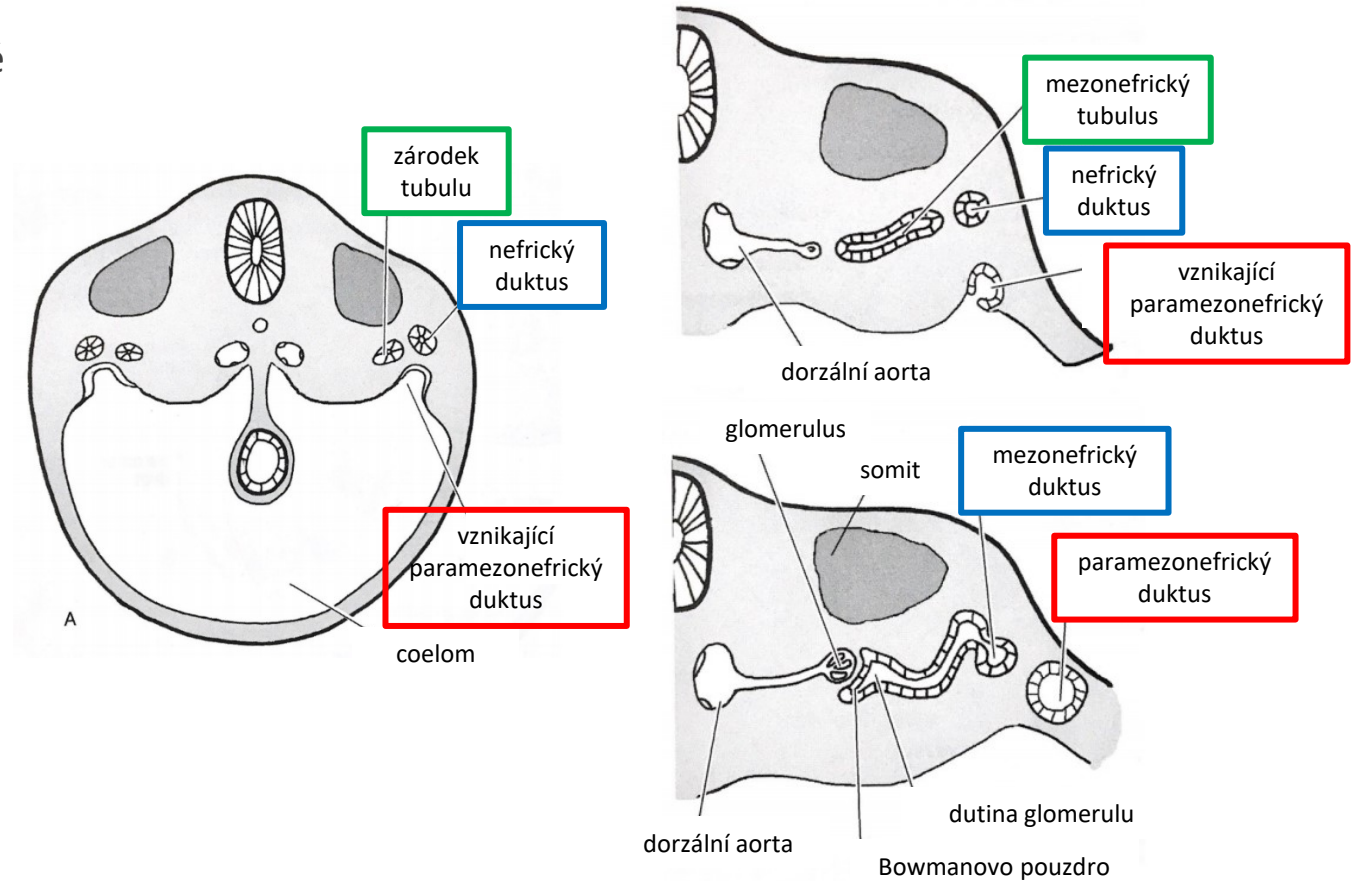

upraveno McGeady et al. Veterinary Embryology. 2009

Vývoj paramezonefrických duktů

- základ pro vznik **Mullerova** duktu
- **samice** - základ pro vývoj vejcovodů, dělohy a horní třetiny pochvy
- **samci** – atrofuje (Antimüllerův hormon, Sertoliho buňky)
- vývoj **laterálně** od Wolfova duktů z coelomového epitelu, tzv. Mullerova hřebene
- v kraniální oblasti paralelní vývoj s Wolfovými dukty
- v kaudální oblasti přechod Mullerových duktů ventrálně



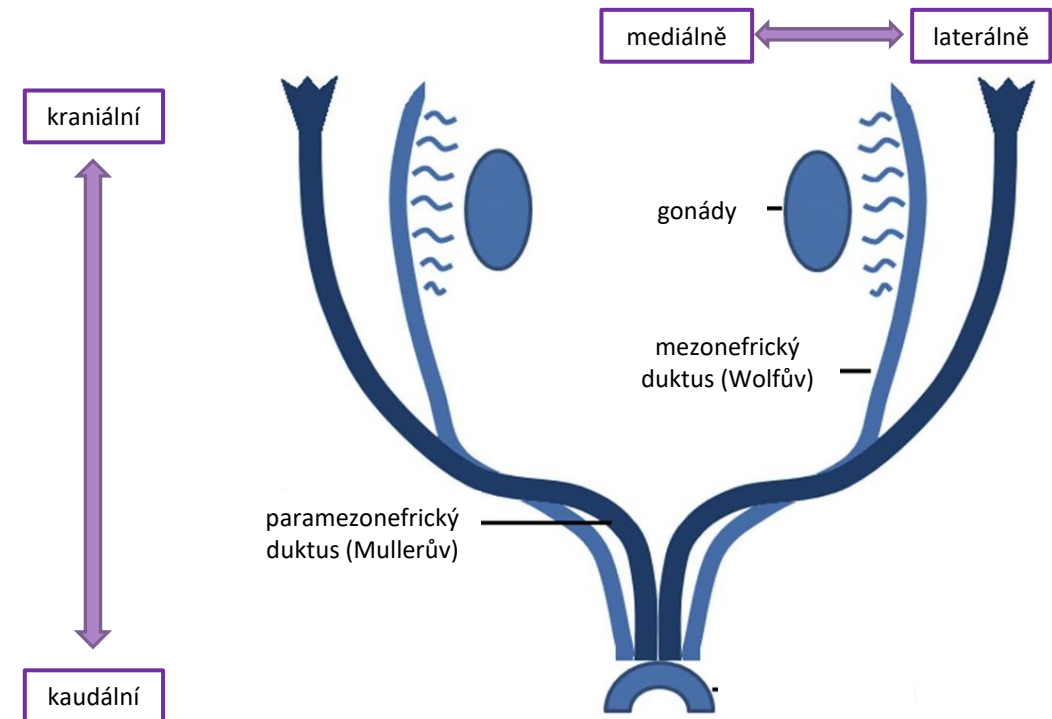

Corsoginho et al. 2016. ECR

Vývoj vejcovodů a dělohy

- vývoj z **Mullerova** vývodu, růst kaudálně
- **kraniálně** vývoj párových **vejcovodů**, **kaudálně** spojení vývodů – základ **dělohy** (kraniálně proliferace, rozšíření)
- spojením vznik **děložního septa** – rozvolněním vzniká děložní dutina
- **kraniálně** otevřené do **peritoneální dutiny** (kontakt s vaječníky), **kaudálně** napojení na **děložní rohy**
- kaudálně napojení vznikající dělohy na endodermové **sinovaginální hrbolek** – část urogenitálního sinu přiložená k děloze (původně ventrální strana kloaky)
- rozdělení urogenitálního sinu:
 - ventrálně - močová trubice a močový měchýř
 - dorzálně - **pochva**



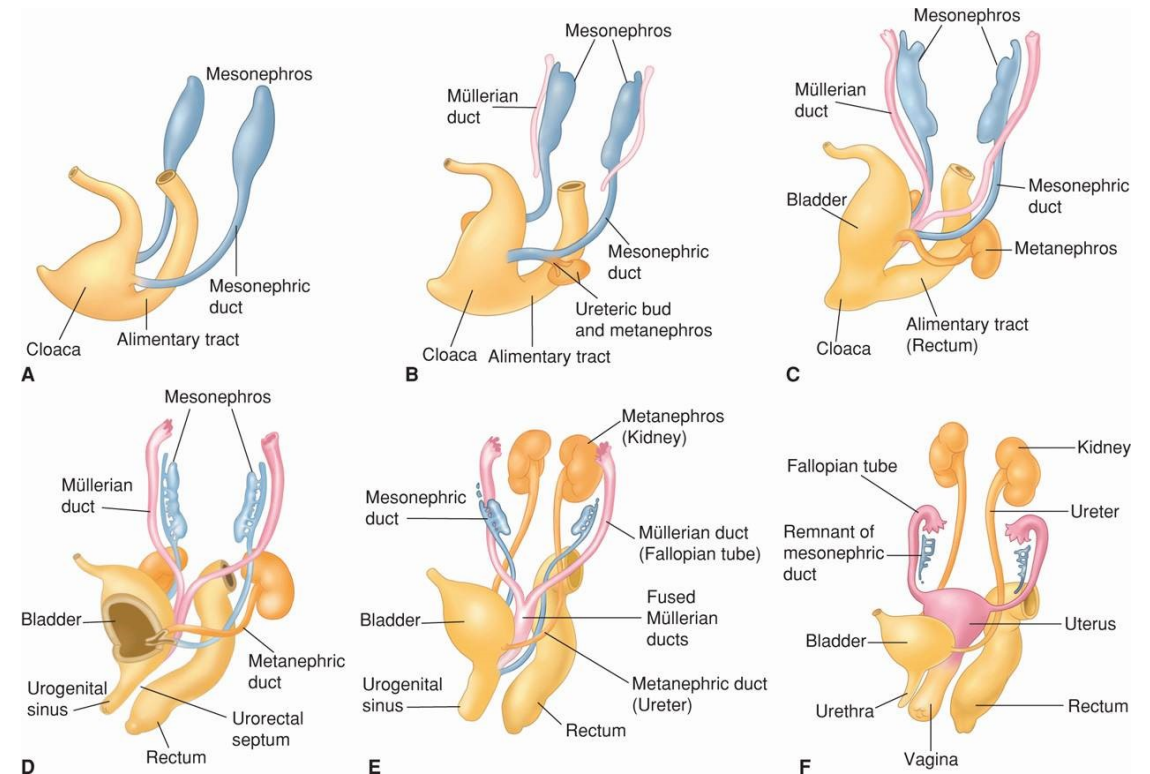

Bradshaw, 2012.

Vývoj pochvy (vagina)

- dva zdroje:
 - horní třetina – **Mullerův vývod (mezoderm)**
 - dolní dvě třetiny – **Urogenitální sinus (endoderm)**
- rozdělení urogenitálního sinu:
 - ventrálně - močová trubice a močový měchýř
 - dorzálně - **pochva**
- spojení dělohy se **sinovaginálními hrbolky (vaginální destička)**, proliferace a fúze → vznik kompaktního plného útvaru
- později dochází k **resorpci** vaginální destičky a **kanalizaci** (apoptóza) – vznik poševní dutiny
- poševní dutina oddělena od dutiny urogenitálního sinu příčnou membránou - **hymen**

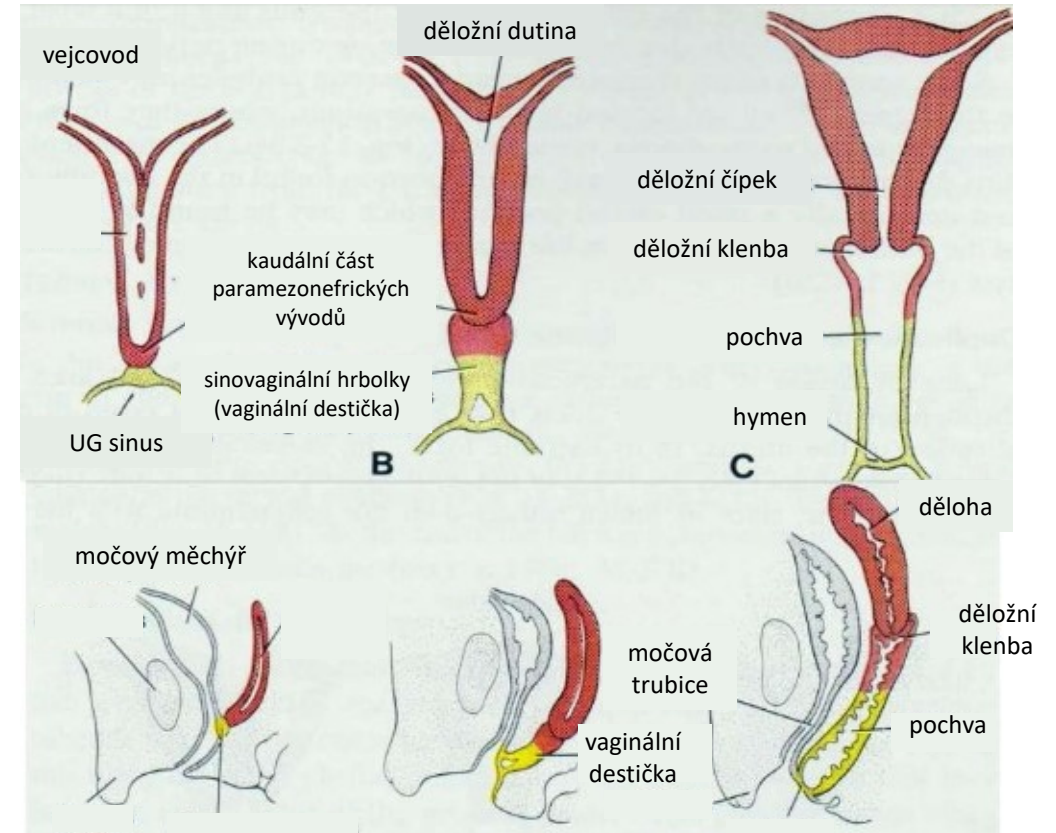

Sahar Hafeez

Vývojové vady samičích vývodů

○ Vývojové vady dělohy

- defekty způsobené chybnou fúzí Mullerových vývodů
- defekty způsobené nedostatečným oddělením septa
- často spojené s vadami vejcovodů
- mohou způsobovat neplodnost nebo problémy v těhotenství



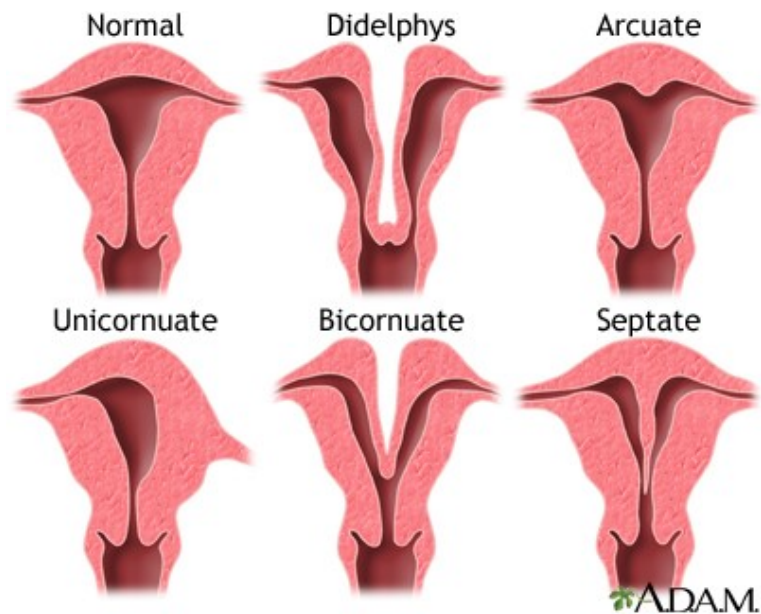

○ Vývojové vady pochvy

- často spojené s vadami dělohy a čípku
- poševní septum – nedochází k fúzi, vznik dvou pochev



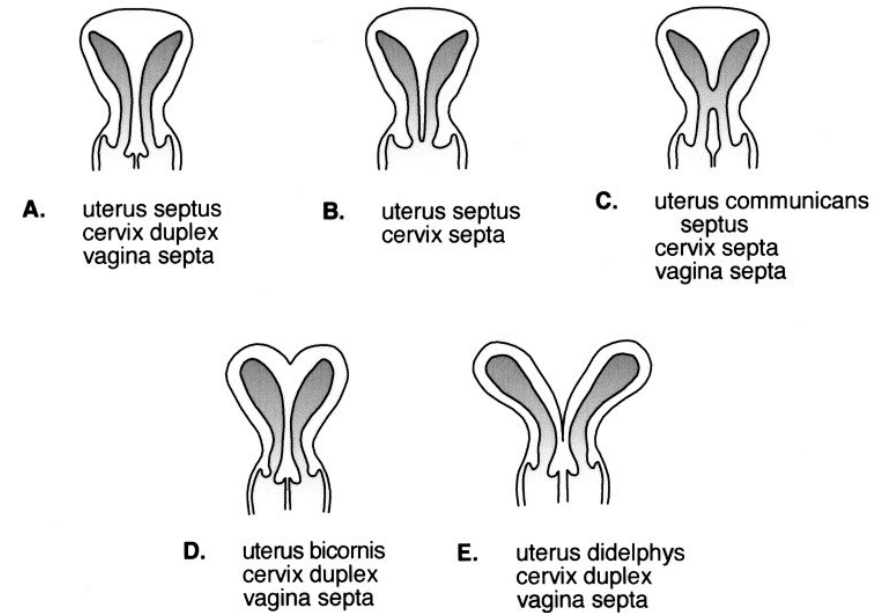

Vývoj vnějších genitálií

- základ – **indiferentní** stádium tvořeny **třemi** částmi:
 - **genitální (falický) tuberkul** (penis, klitoris)
 - **urogenitální (kloakové) záhyby** (močová trubice, malé stydké pysky)
 - **labioskrotální valy** (šourek, velké stydké pysky)



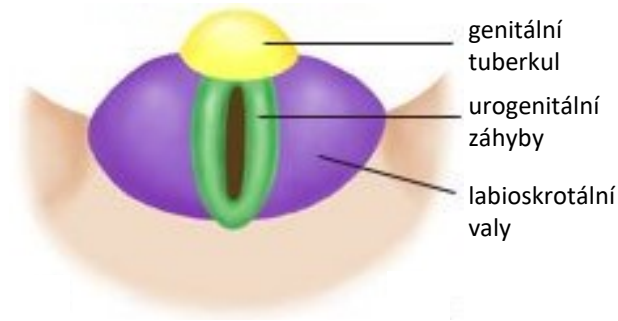

Development External Genitalia, 2011.

- vnější genitálie vznikají ze všech tří zárodečných vrstev:
 - **mezoderm laterální ploténky** – stroma (vnitřní hmota - klitoris, penis)
 - **endoderm** – močová trubice
 - **ektoderm** – vnější krytí kůže a kožními deriváty (ochlupení)



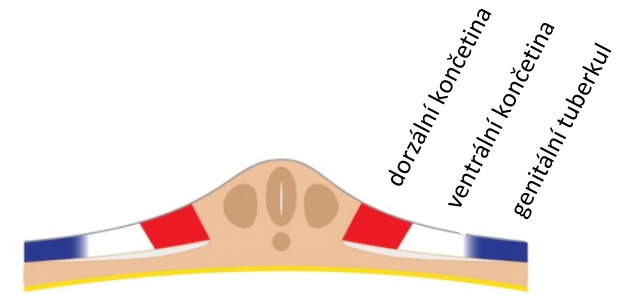

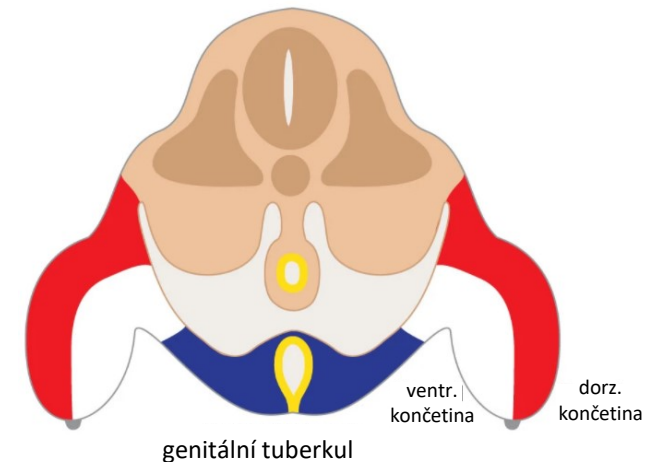

Herrera and Cohn, 2014. Sci Rep

Vývoj samčích pohlavních orgánů

- o **genitální tuberkul**

- o vývoj penisu

- o **urogenitální záhyby**

- o fúze základů v mediální rovině
- o vznik uzavřené močové trubice

- o **labioskrotální valy**

- o růst proti sobě
- o fúze v mediální rovině
- o vznik šourku

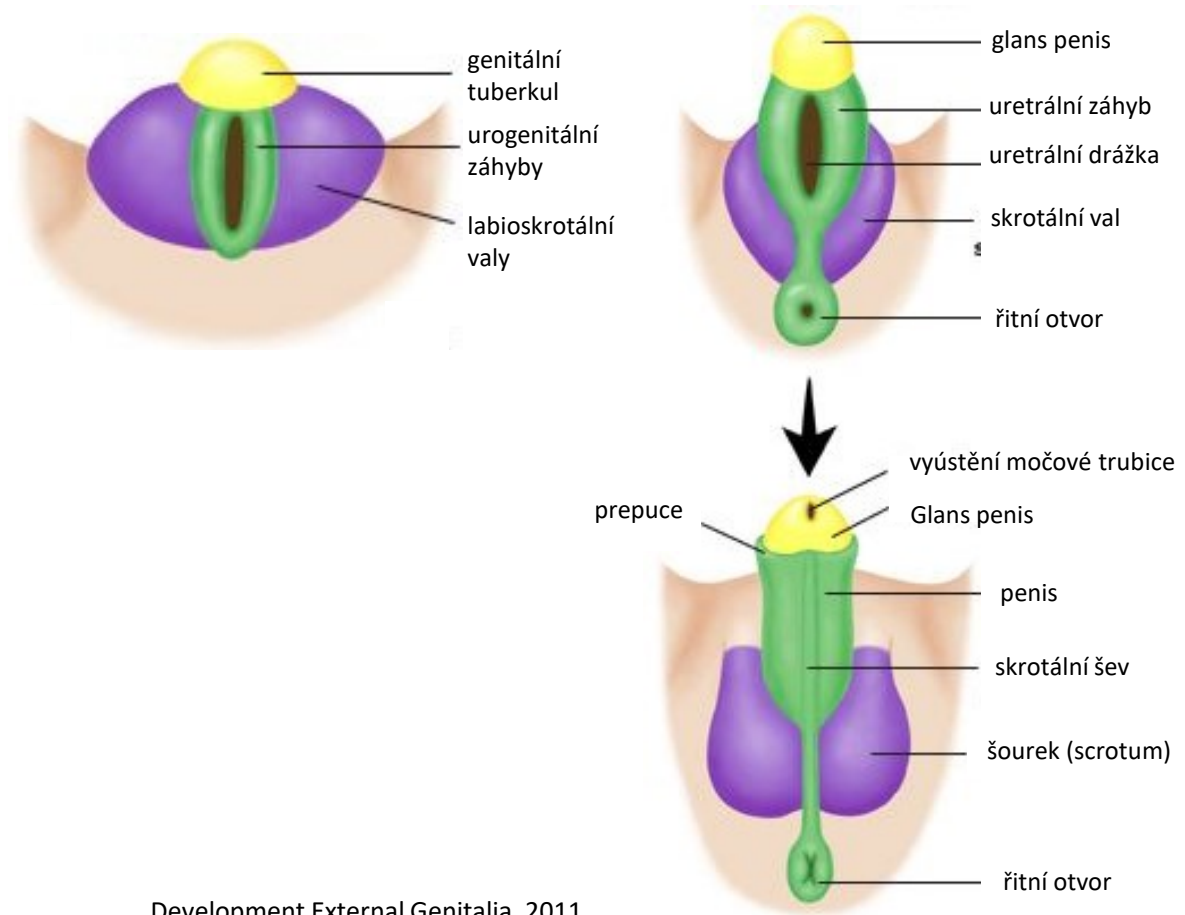

Development External Genitalia, 2011.

Vývojové vady samčích vnějších genitálií

- **Hypospádie/Epispádie**

- špatné vyústění močové trubice
- vyústění na ventrální/dorzální straně pohlavního údu
- častěji u chlapců



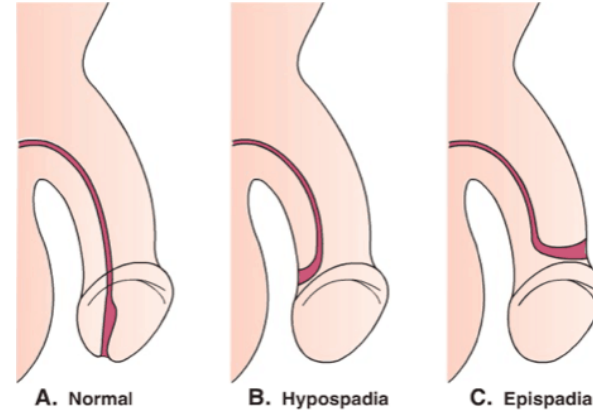

- **Rozdělený šourek (scrotum bifidum)**

- nedochází k fúzi labioskrotálních valů mediálně
- varlata uložena ve dvou oddělených šourcích



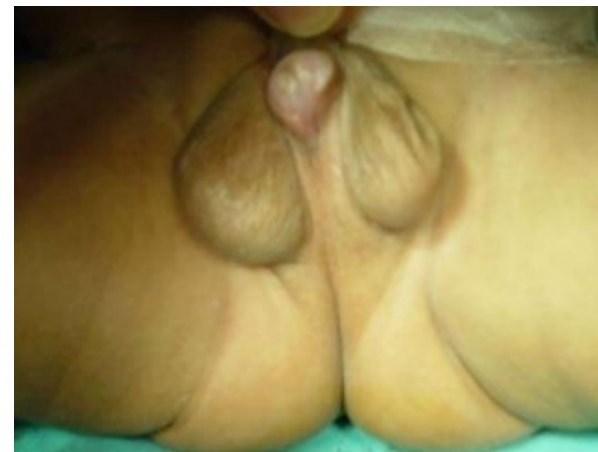

Vývoj samičích pohlavních orgánů

- **genitální tuberkul**

- pomalý růst
- vznik klitorisu

- **urogenitální záhyby**

- nedochází k fúzi v mediální rovině
- párové malé stydké pysky

- **labioskrotální valy**

- nedochází k fúzi v mediální rovině
- párové velké stydké pysky



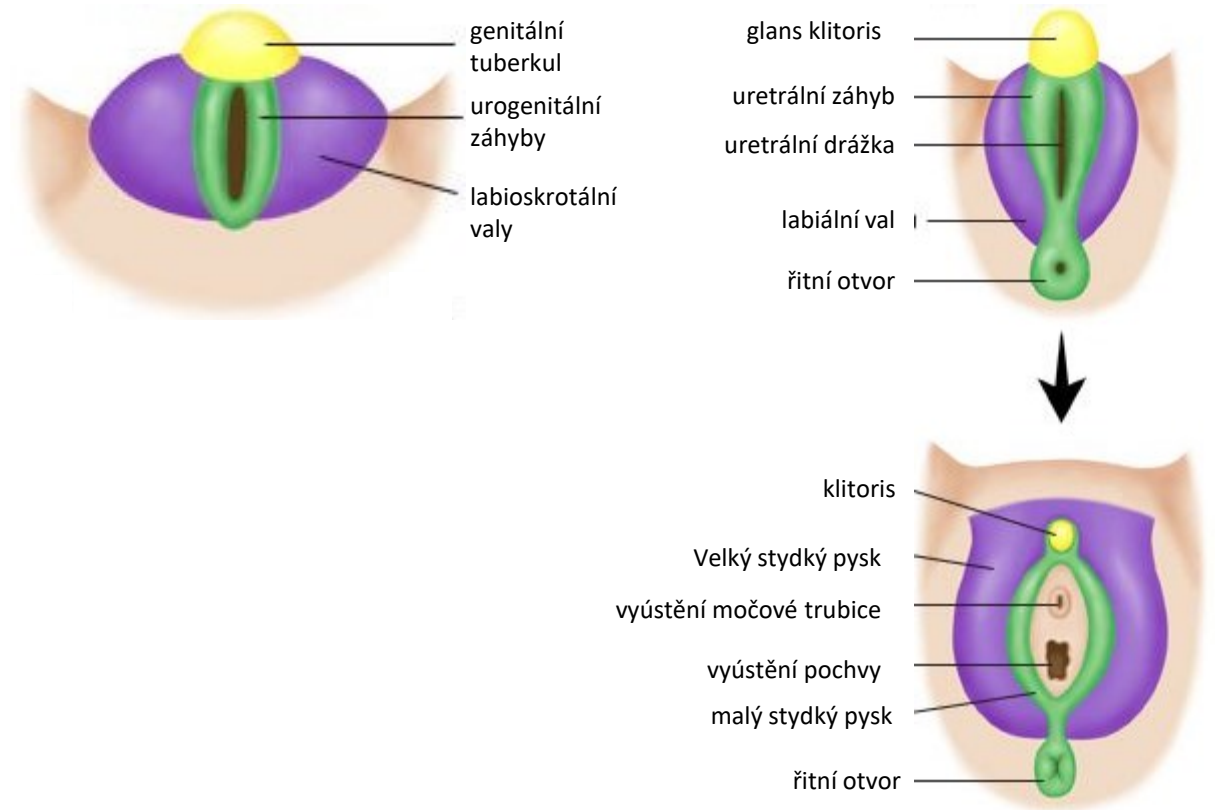

Development External Genitalia, 2011.

Vývojové vady samičích vnějších genitálií

◦ Labiální fúze

- abnormální srůst stydkých pysků
- blokáce vývodu pochvy

◦ Hypertrofie velkých stydkých pysků

- Abnormální zvětšení velkých stydkých pysků
- Často v důsledku vrozené adrenální hyperplázie

◦ Klitorální defekty

- Obecně velice vzácné
- dvojitý klitoris nebo rozdělený (bifid) klitoris
- Hypertrofie – způsobená adrenální hyperplázií



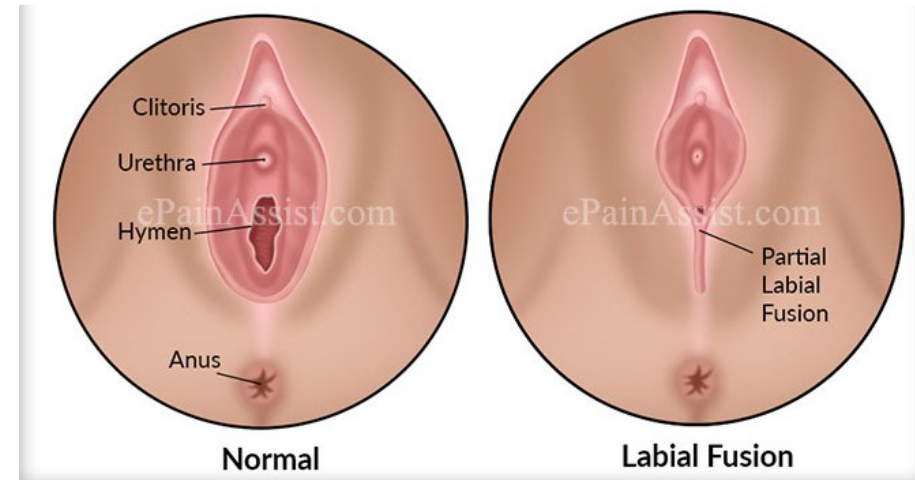

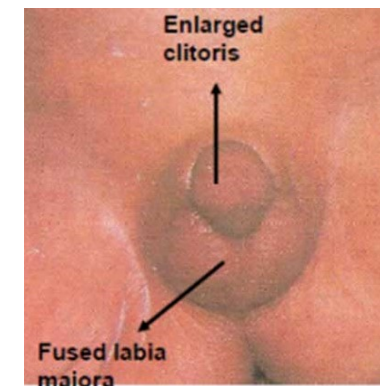

Poznatky z dnešní přednášky

- Vývoj rozmnožovací soustavy bezobratlých (hádátka, Drosophila)
- Zdroje a procesy ve vývoji rozmnožovací soustavy obratlovců
- Vývoj pohlavních žláz, spermatogeneze, folikulogeneze
- Vývoj vývodů rozmnožovací soustavy
- Vývoj vnějších genitálií
- Vývojové vady