

AL - FAB klasifikace

Bourková L., OKH FN Brno

Akutní myeloblastické leukémie - AML

Klasifikace myeloblastických leukémií

- **FAB** (1976)
Franch - American - British
- *blasty* > 30%
- **WHO** (5. vydání 2022)
- *blasty* > 20%

AML – s minimální diferenciací

(FAB klasifikace M0)

- agranulární blasty
- POX pozitivních blastů < 3%



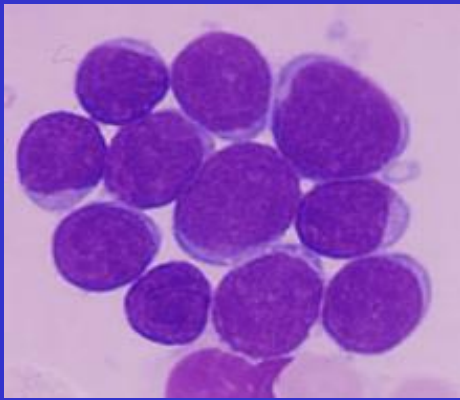

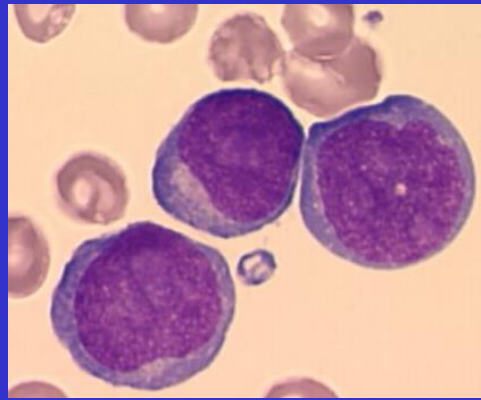

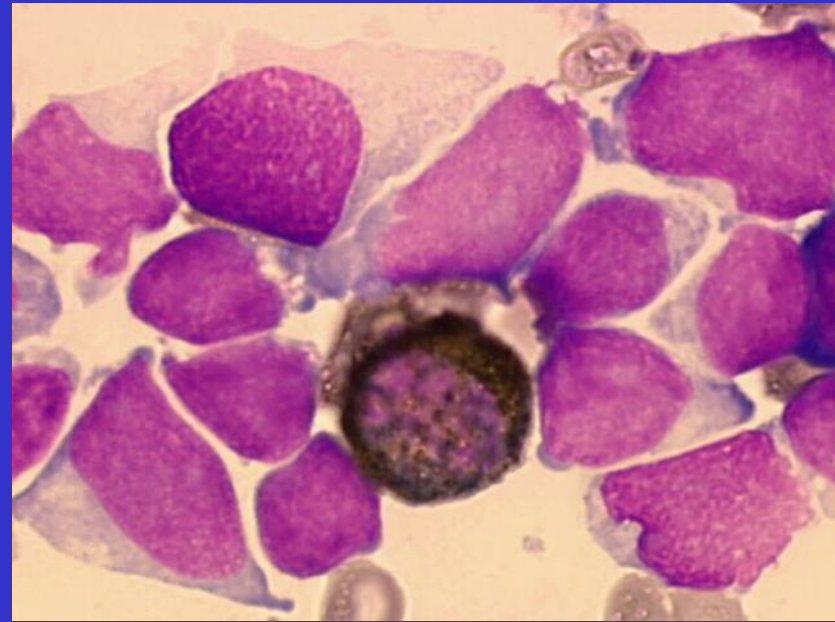

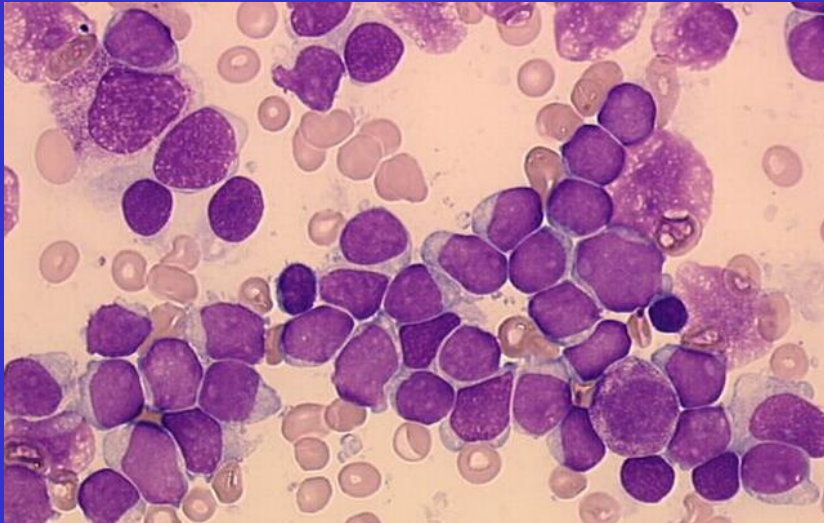

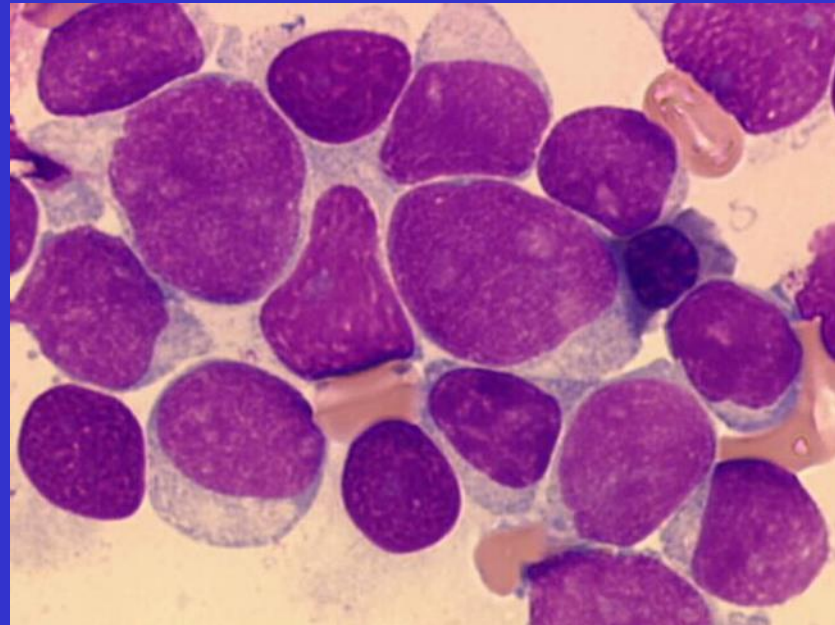

AML – bez vyzrávání

(FAB klasifikace M1)

- vyzrávající granulocyty tvoří < 10% z jaderných buněk kostní dřeně, mohou být přítomny Auerovy tyče
- POX pozitivní blasty $\geq 3\%$



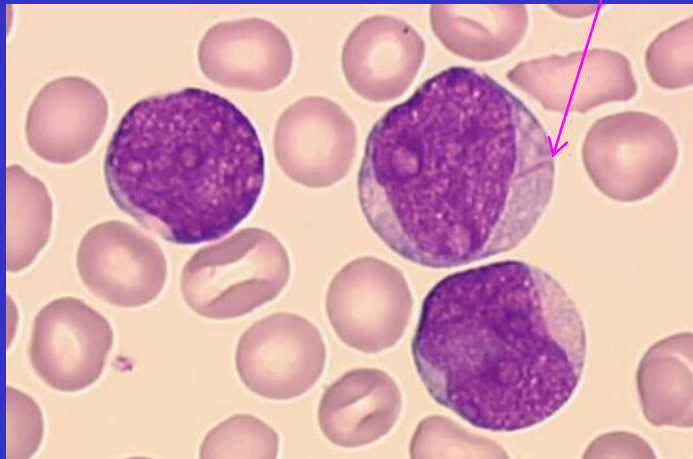

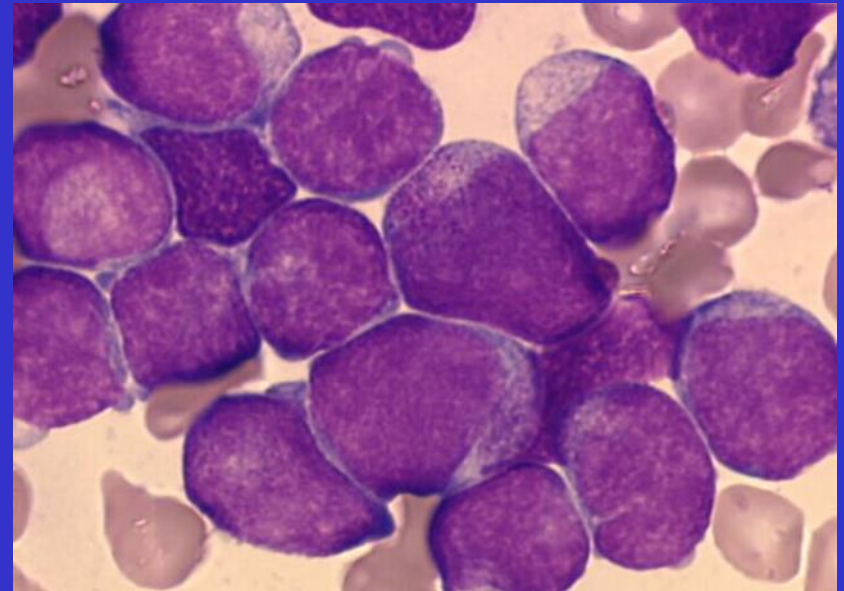

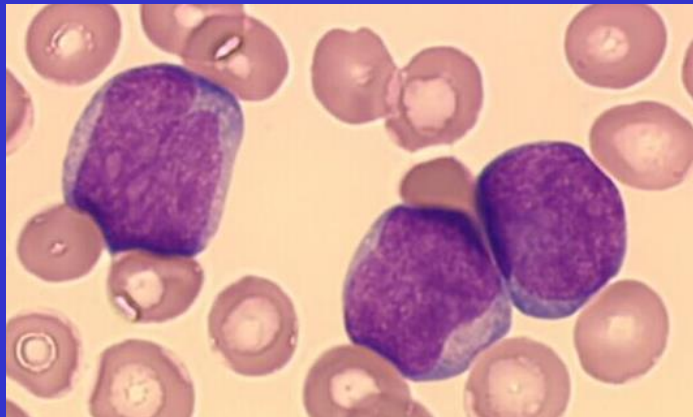

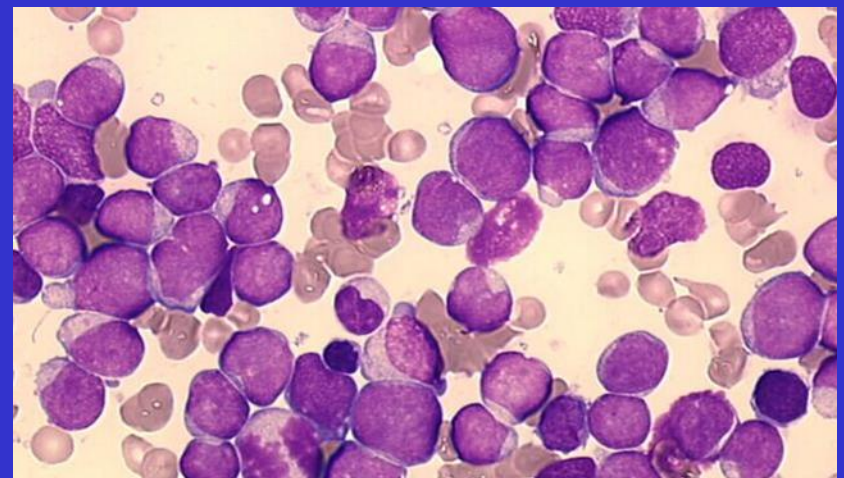

AML – s vyzáváním

(FAB klasifikace M2)

- vyzávající granulocyty tvoří $\geq 10\%$ z jaderných buněk kostní dřeně, blasty bez i s granulací, Auerovy tyče
- monocytární komponenta tvoří $< 20\%$
- POX pozitivní blasty $\geq 3\%$



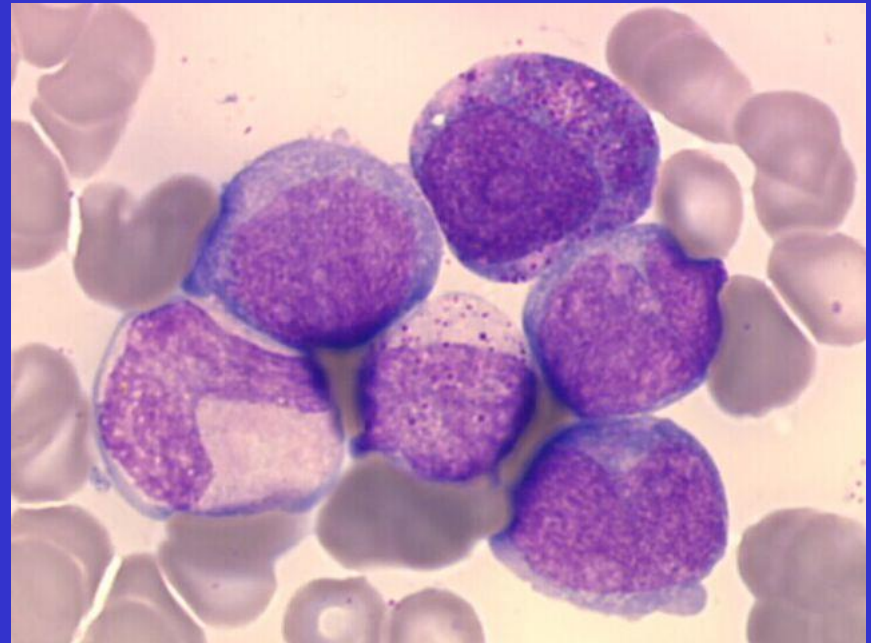

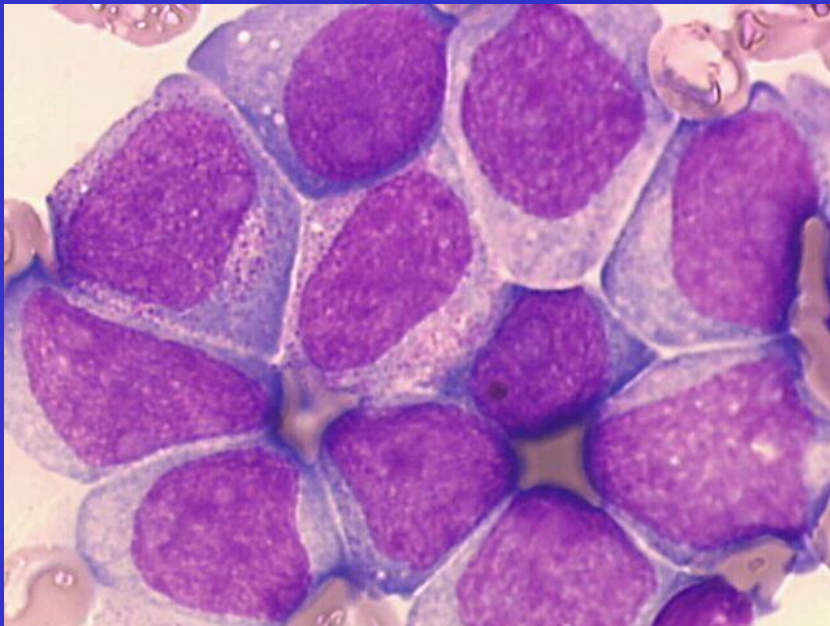

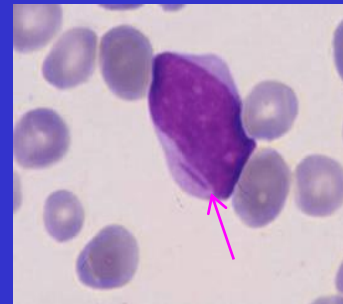

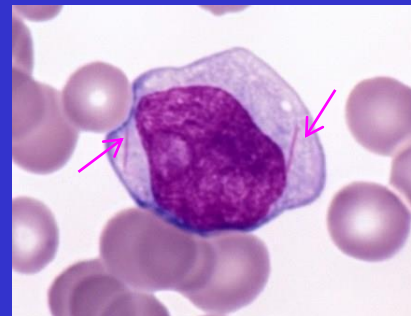

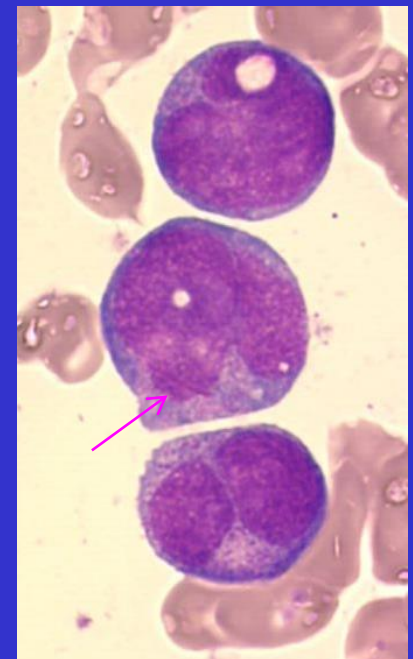

AML – akutní promyelocytární leukémie

Promyelocytární leukémie patří dle WHO klasifikace mezi AML s definovanými genetickými abnormalitami.

(FAB klasifikace M3)

- do blastické buněčné populace se zahrnují blasty a většinou i abnormální promyelocyty (*morfologicky často nelze rozlišit / specifikovat vývojová stádia*)
- M3 hypergranulární: výrazná/hrubá až gigantická granula, četné **Auerovy tyče**, často **ve snopcích**, ledvinovitá i dvoulaločnatá jádra, POX výrazně pozitivní
- M3 variant: buňky s ledvinovitým, dvoulaločnatým nebo mnoholaločnatým jádrem, jemná granulace nebo agranulární cytoplazma, mohou být **Auerovy tyče** nebo cytoplasmatické oválné inkluze, POX výrazně pozitivní

M3



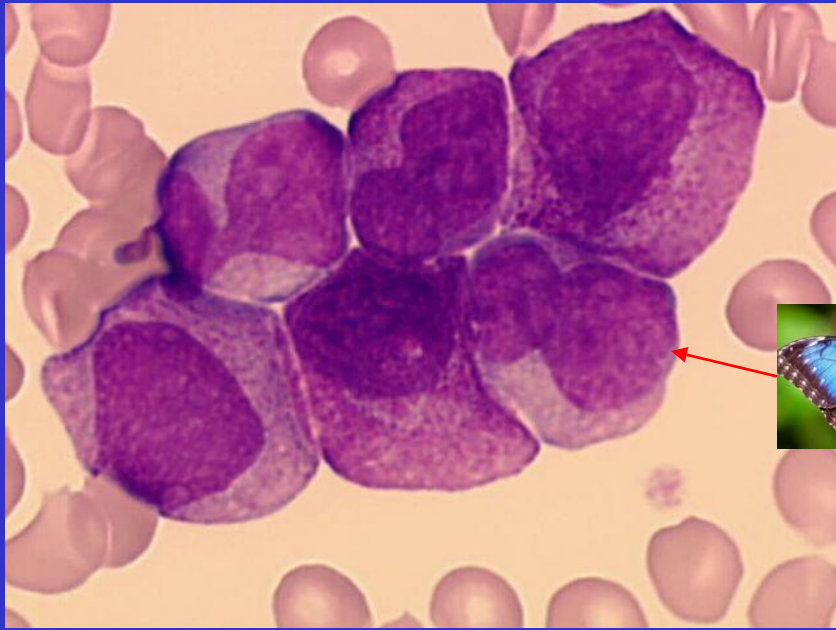

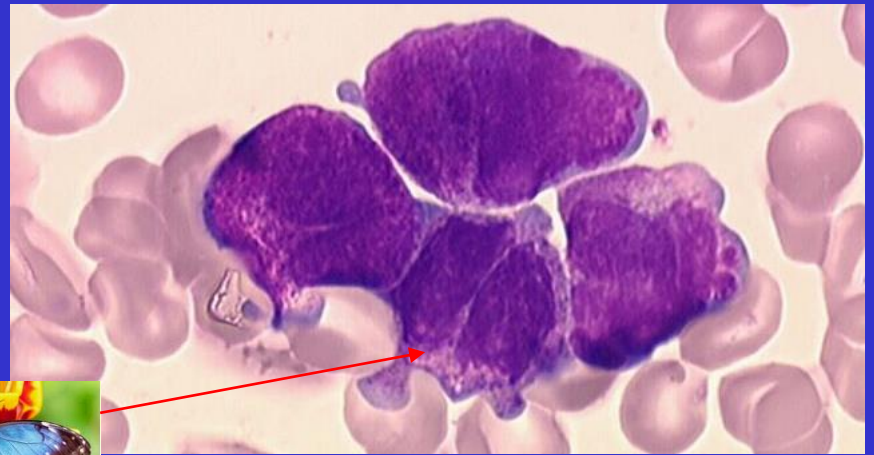

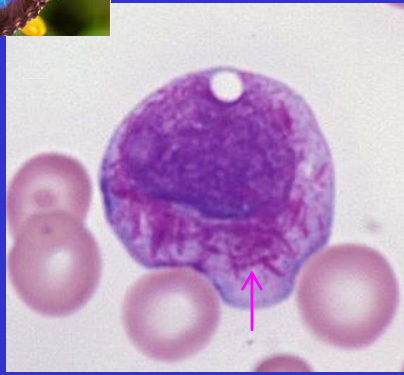

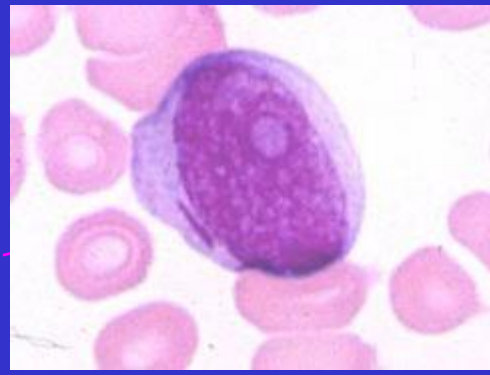

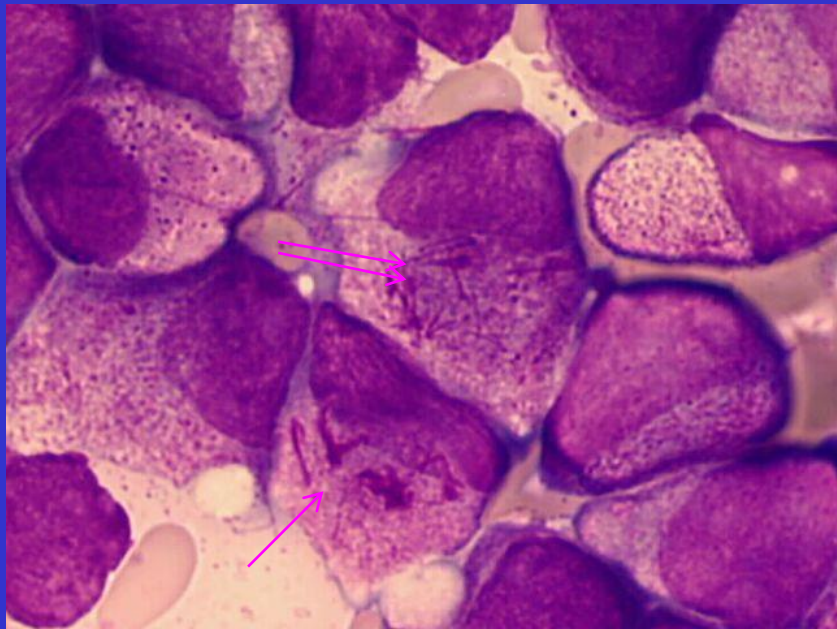

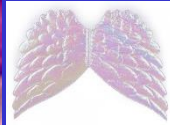

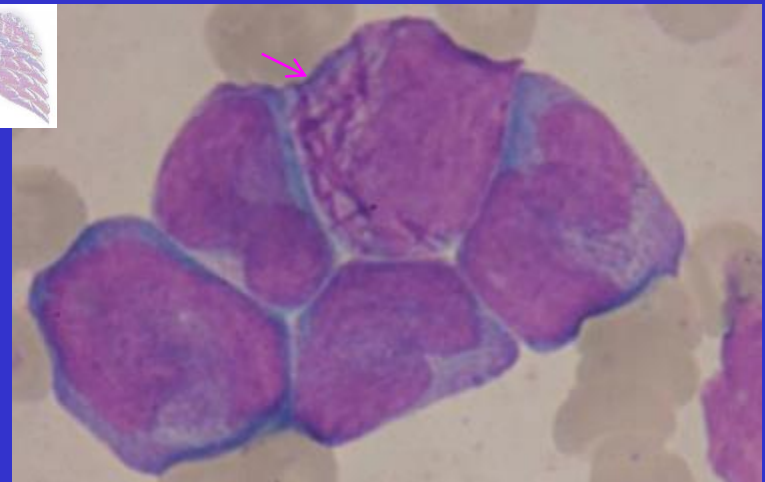

M 3V



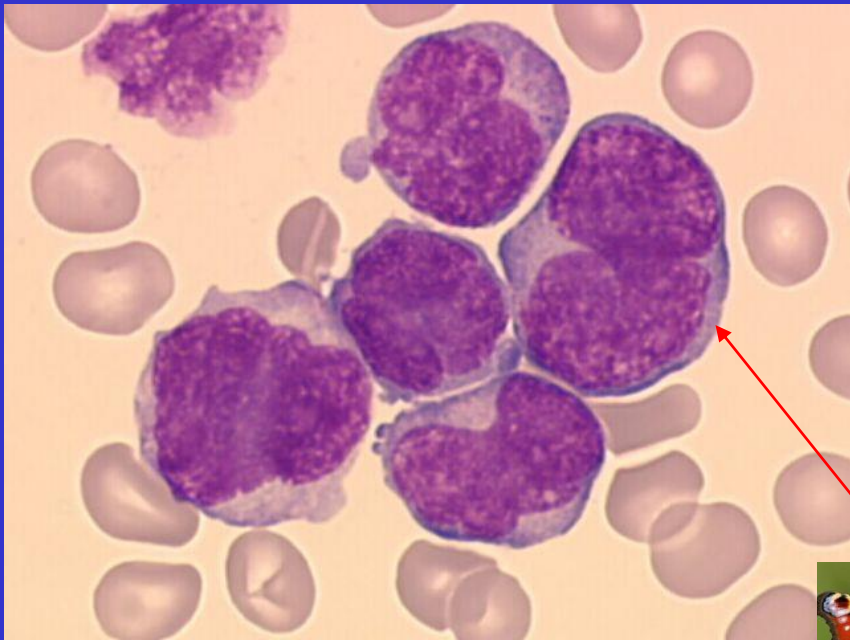

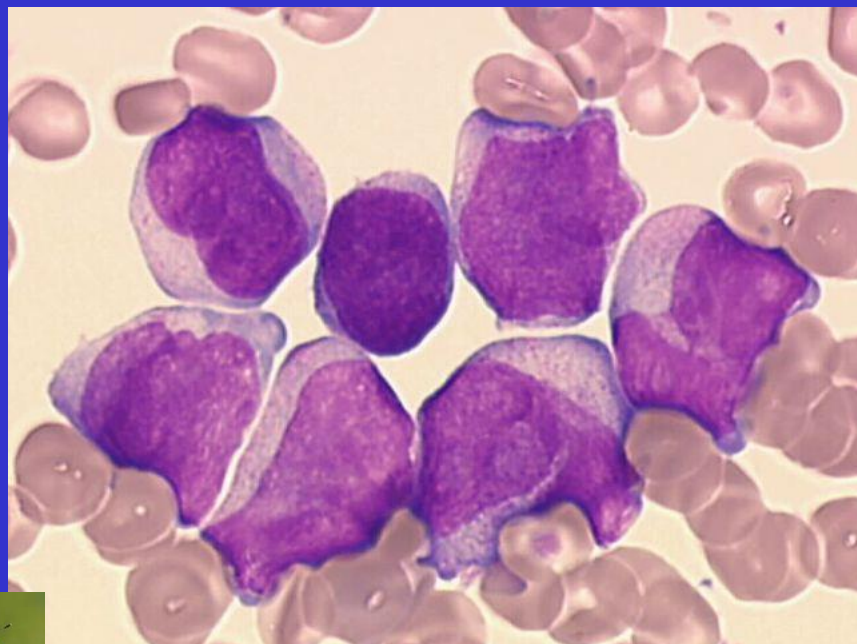

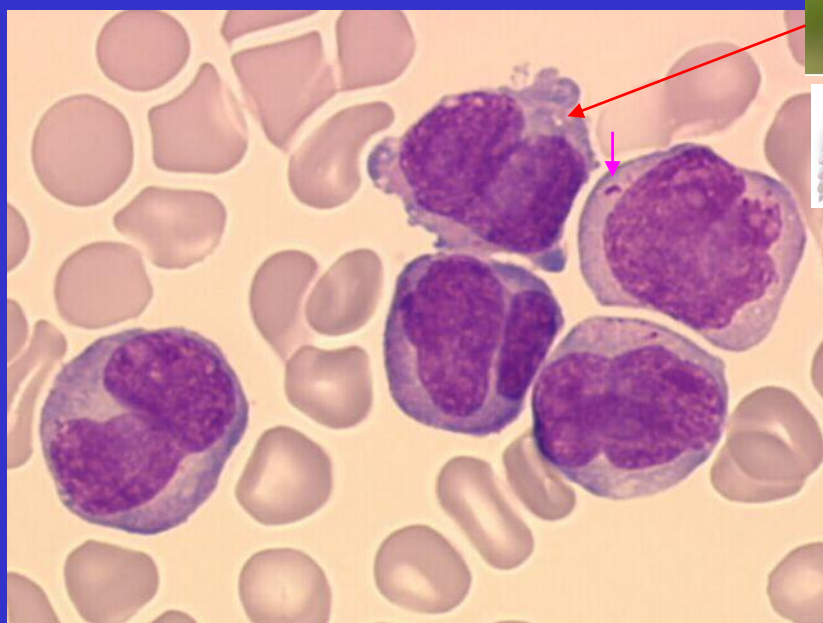

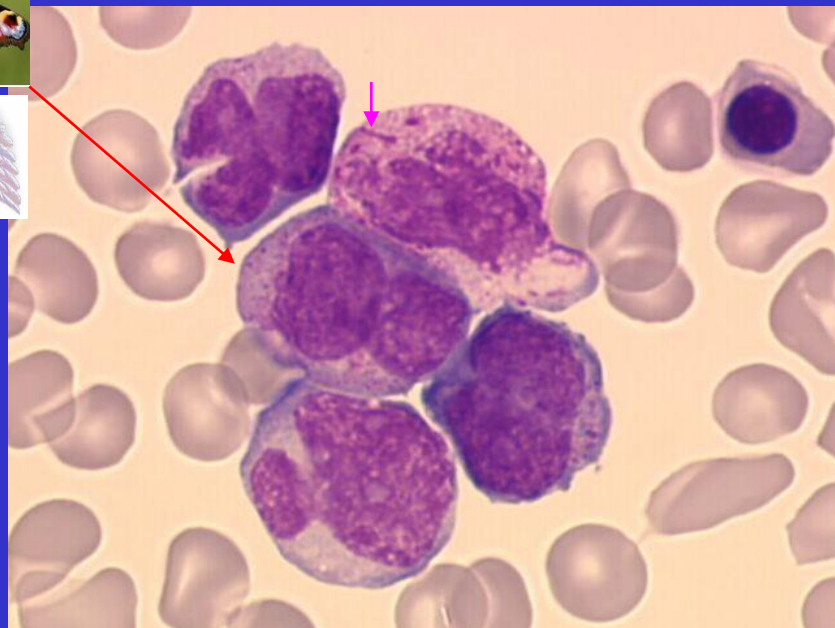

Akutní myelomonocytární leukémie

(FAB klasifikace M4)

- $\geq 20\%$ monocytů a jejich prekurzorů
- $\geq 20\%$ vyzárajících granulocytů
- POX pozitivní blasty $\geq 3\%$



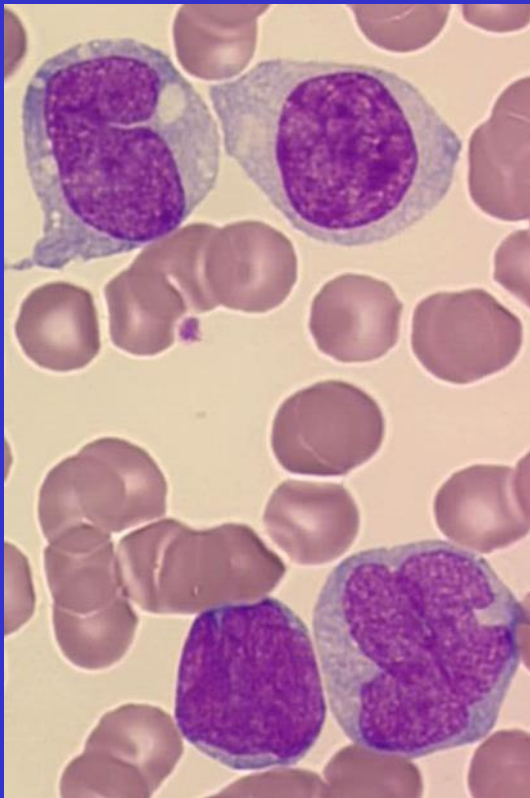

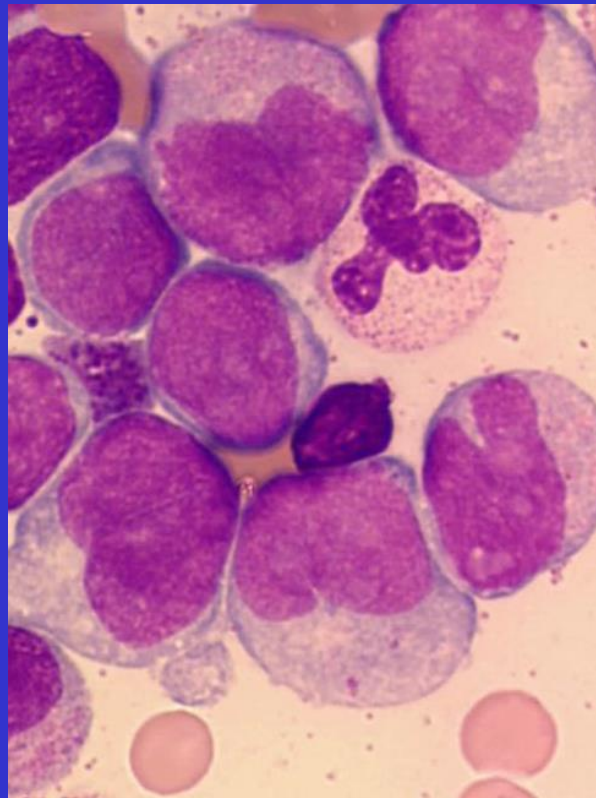

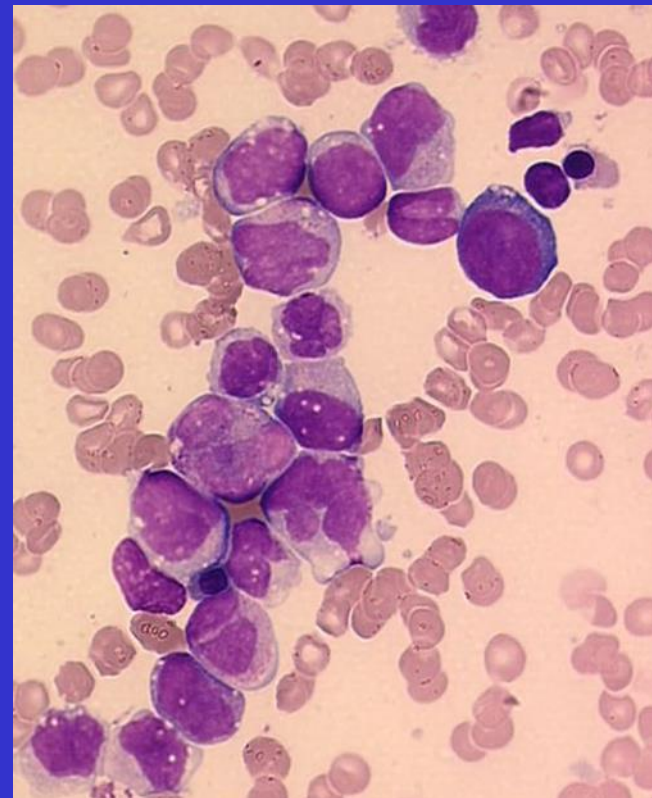

Akutní monocytární leukémie

(FAB klasifikace M5)

- M5A: velké monoblasty, méně granulace, bohatá cytoplazma, často vakuolizace, polymorfní jádra
* monoblasty tvoří $\geq 80\%$ monocytární populace
- M5B: více promonocytů a monocytů, dysplazie, často vakuolizace, vyzrálější buňky
* monoblasty tvoří $< 80\%$ monocytární populace
- při vyšetření NE je jasná blokáda enzymu fluoridem sodným

Monocytární leukémie

MB-monoblasty



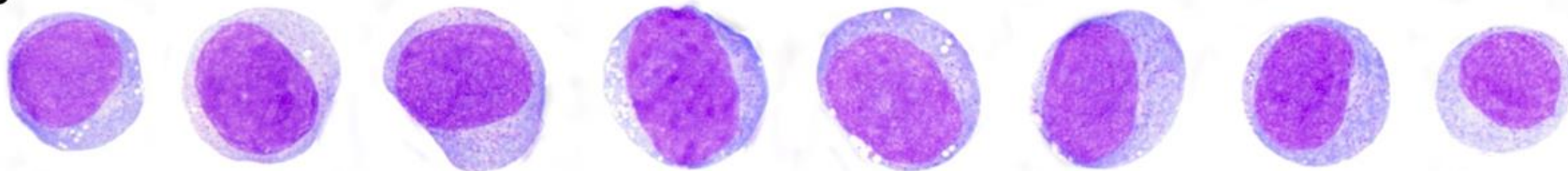

PM-promonocyty

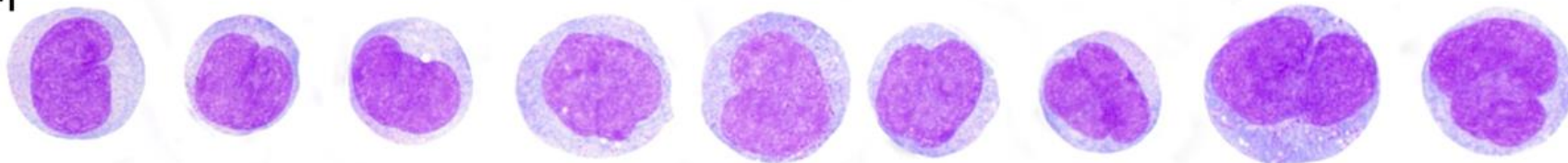

MC-monocyty

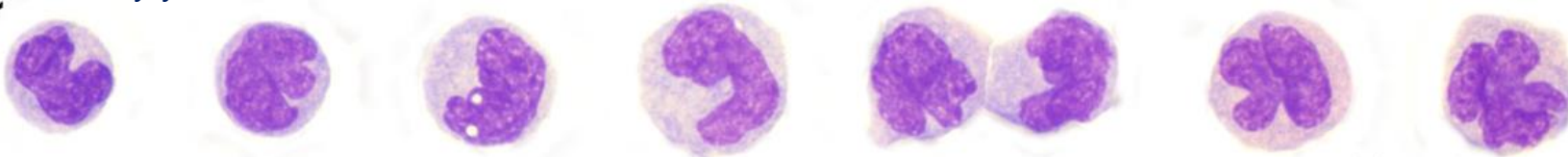

vyzrávání monocytárních buněk

M5A - monoblasty



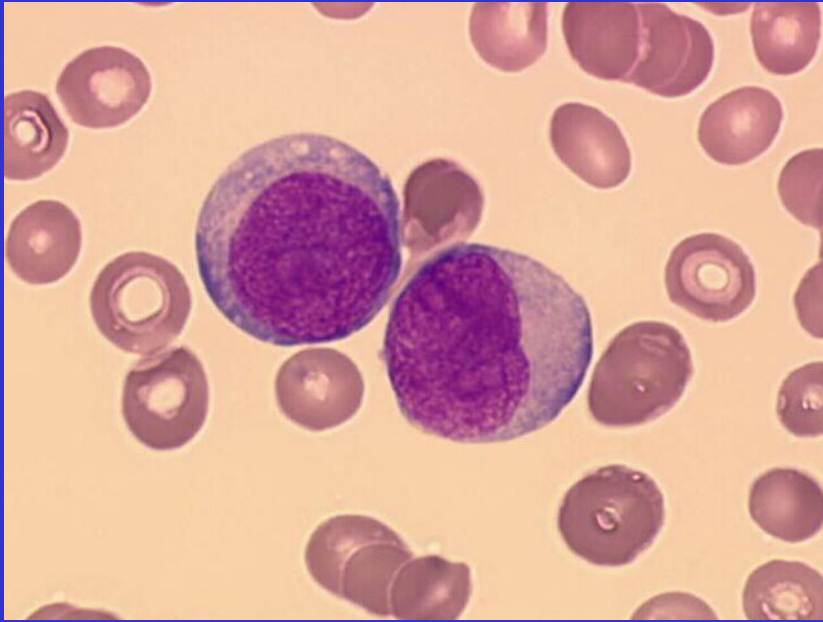

M5B - monoblasty a promonocyty



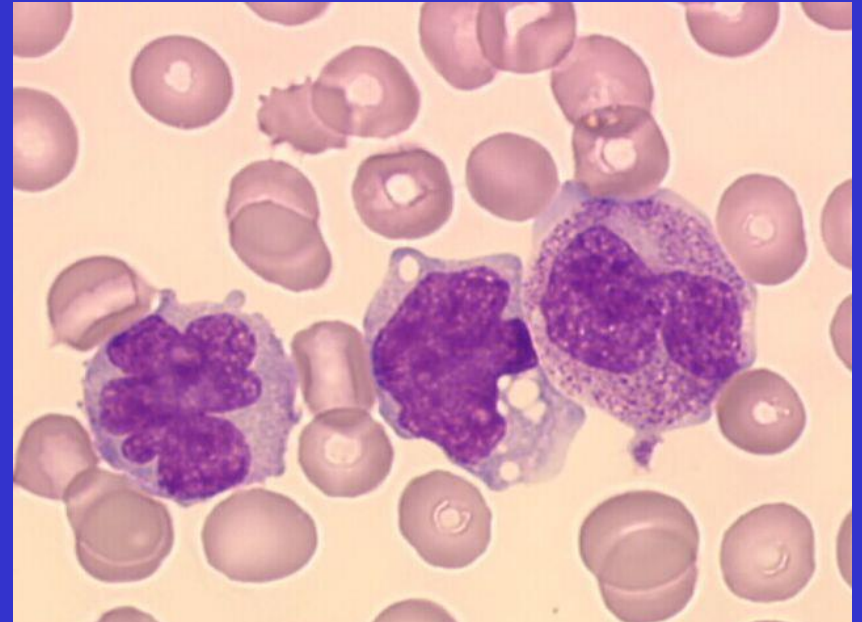

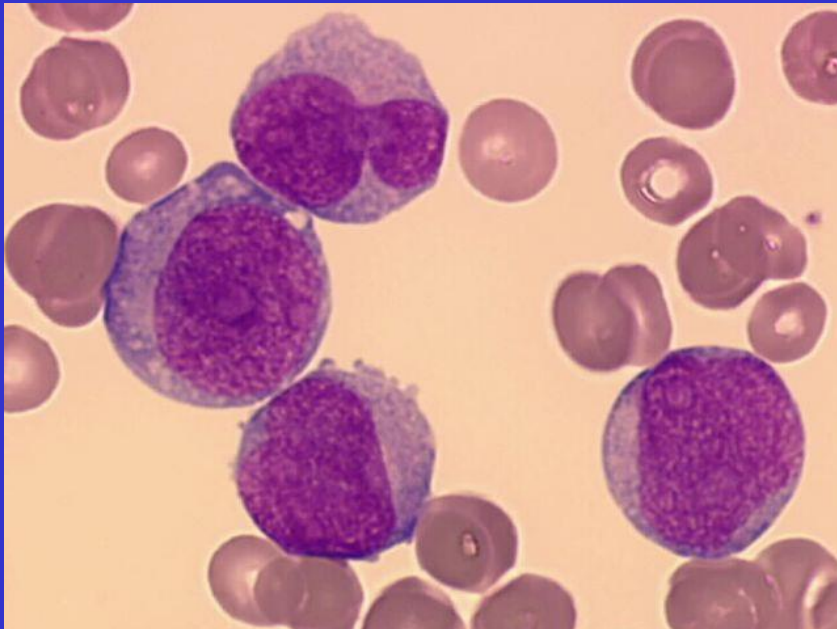

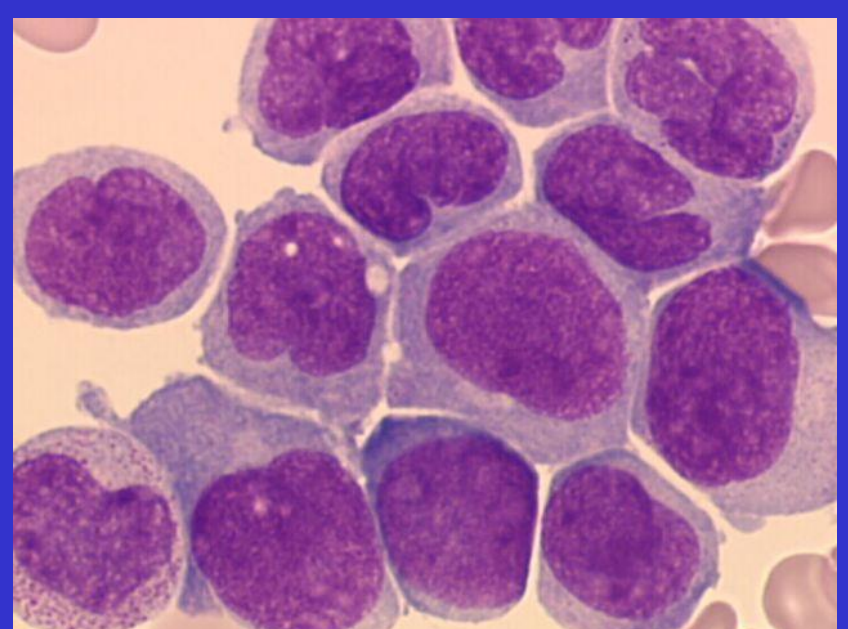

Akutní erytroidní leukémie

(FAB klasifikace M6)

- $\geq 50\%$ všech nezralých erytroidních buněk včetně proerytroblastů
- $\geq 30\%$ nonerytroidních blastů

poznámka:

dysplázie v erytrocytární řadě (členitá jádra, karyorexe, vícejaderné NRBC, vakuolizace, megaloblasty)

M 6



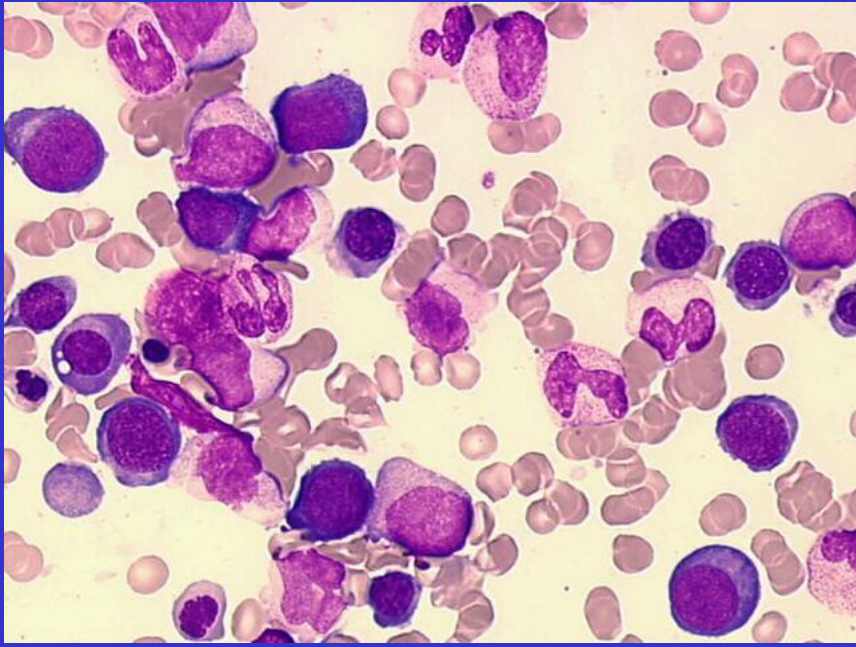

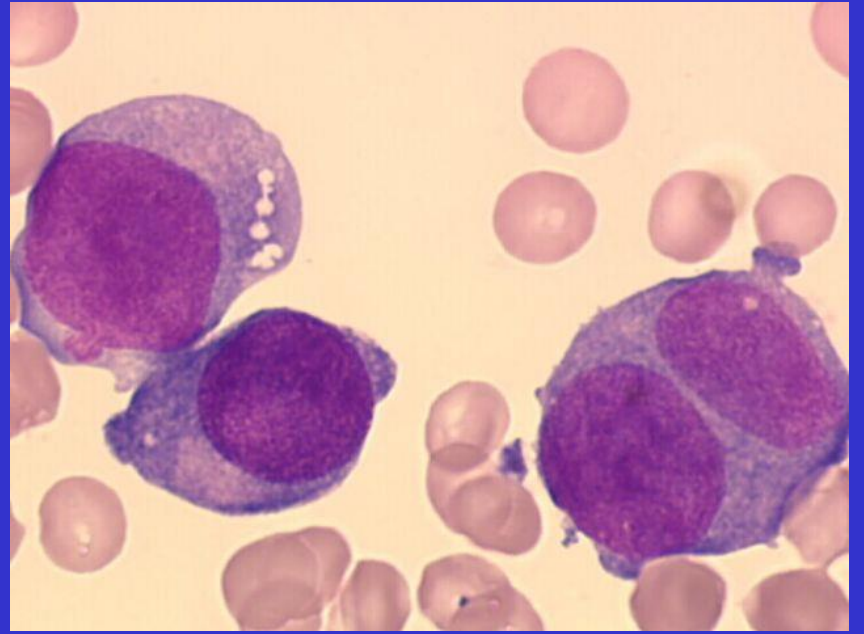

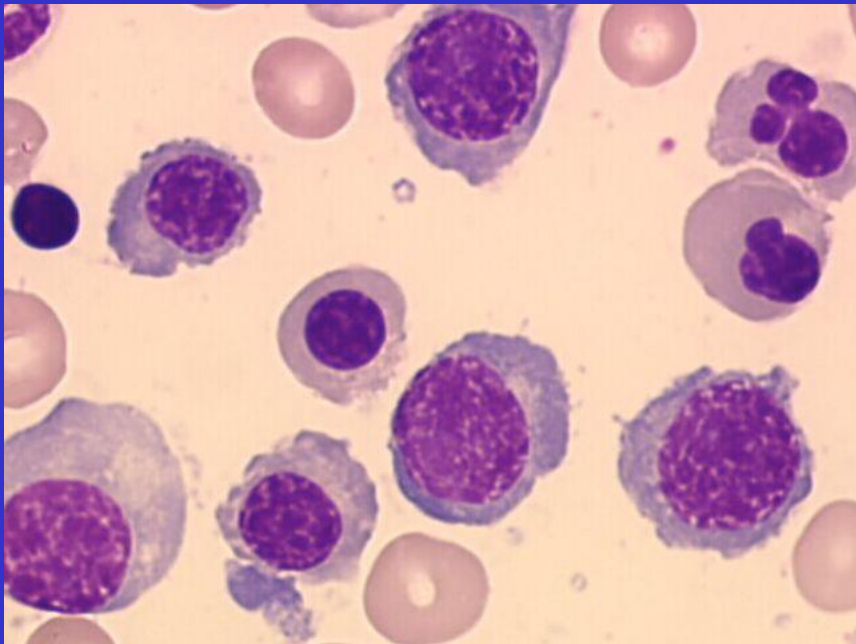

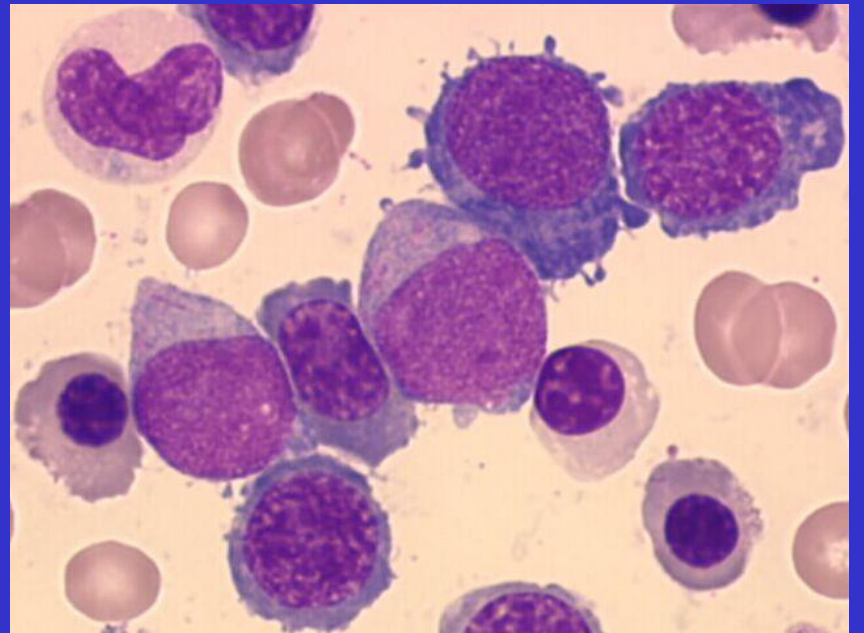

Akutní megakaryocytární leukémie

(FAB klasifikace M7)

blasty většinou megakaryoblasty



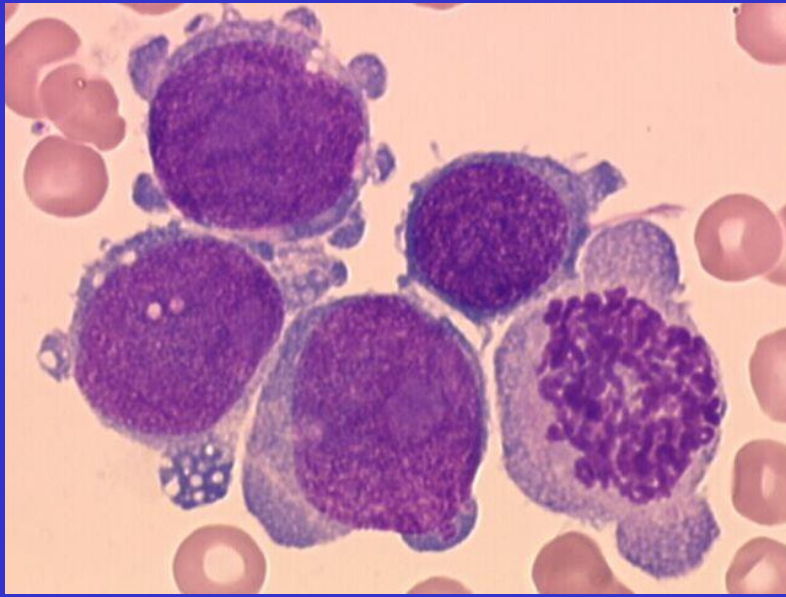

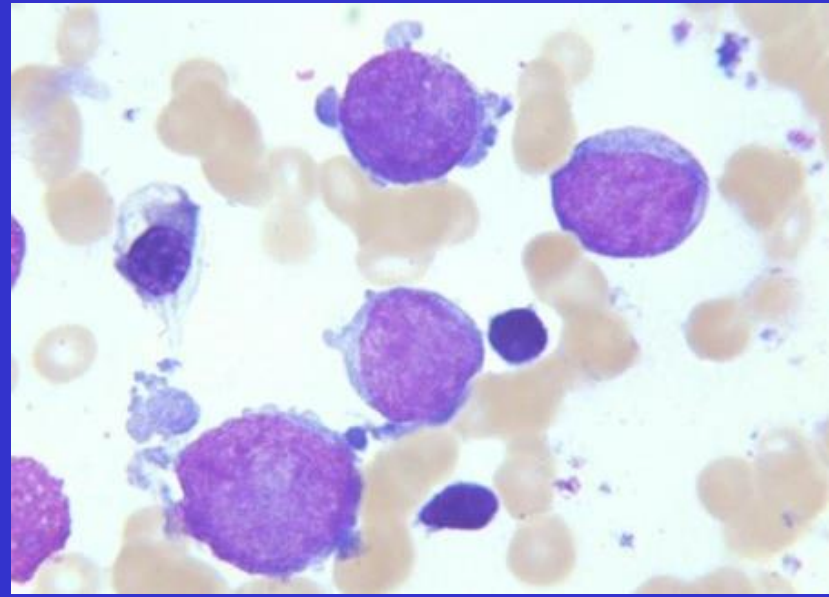

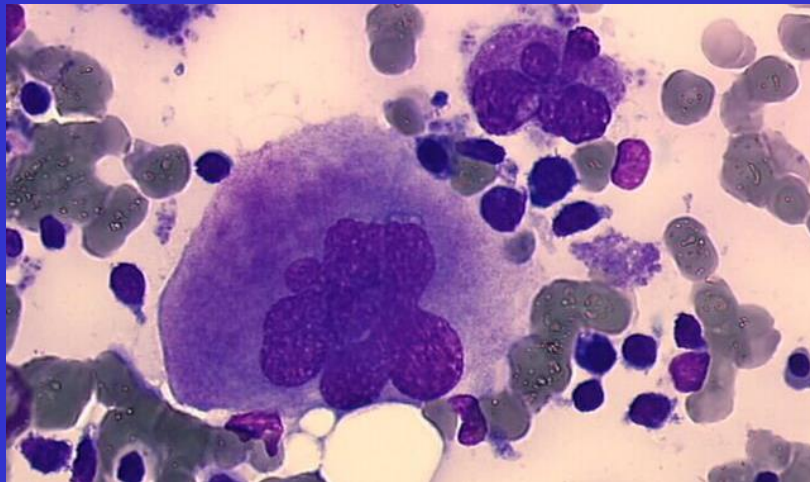

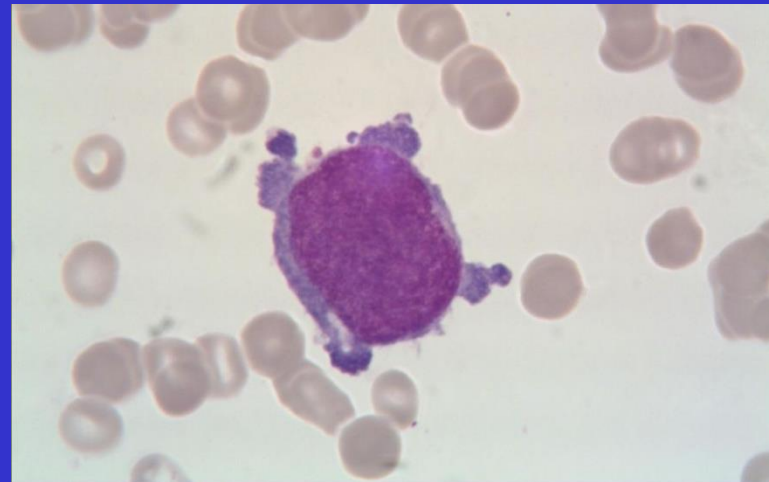

Akutní lymfoblastické leukémie - ALL

*Skorování buněk podle Benneta (1981)
(morfologická klasifikace)*

- *N/C (nukleo/cytoplazmatický poměr)*
- *ne/pravidelné ohraničení jádra*
- *počet jadérek*
- *velikost blastů*



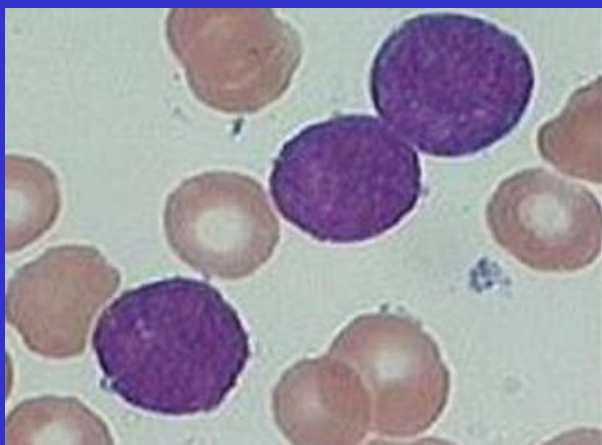

L1



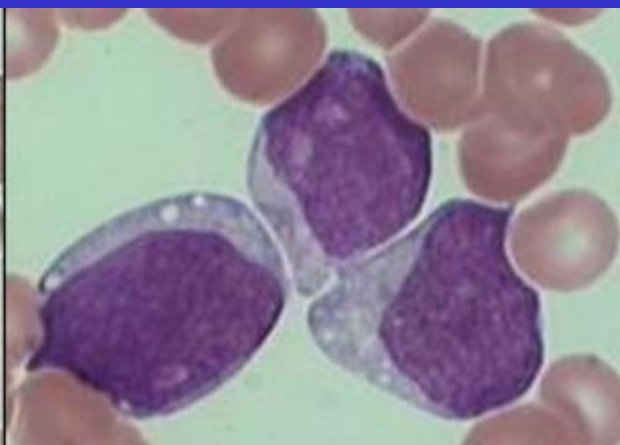

L2



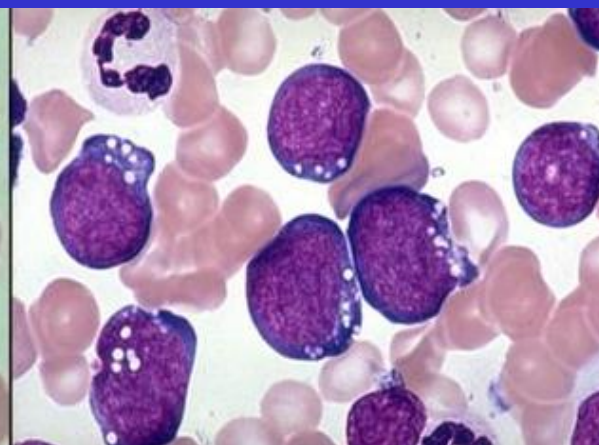

L3